

Libros de **Cátedra**

Compendio de imágenes dermatológicas

Anexo de *Dermatología. Pautas básicas para su aprendizaje*

Stella Maris Beatriz Ingratta

n
naturales

FACULTAD DE
CIENCIAS MÉDICAS



UNIVERSIDAD
NACIONAL
DE LA PLATA

COMPENDIO DE IMÁGENES DERMATOLÓGICAS

ANEXO DE *DERMATOLOGÍA*.
PAUTAS BÁSICAS PARA SU APRENDIZAJE

Stella Maris Beatriz Ingratta

Facultad de Ciencias Médicas



Índice

1. Lesiones elementales	4-19
2. Sífilis	20-45
3. Lepra	46-60
4. Dermatosis precancerosas y HACRE	61-71
5. Tumores	72-116
Carcinoma basocelular	73-83
Carcinoma espinocelular	84-98
Melanoma	98-111
Metástasis cutáneas	111-116
6. Micosis	117-138
7. Virosis	139-157
8. Piodermitis	158-167
9. Ectoparasitosis	168-182
10. Psoriasis	183-207
11. Eccema y atopia	208-241
12. Enfermedades ampollares autoinmunes	242-266
13. Eritema multiforme	267-285
14. Nevos	286-299
15. Rosácea y acné	300-307
16. Colagenopatías	308-334
17. Manifestaciones cutáneas de enfermedades sistémicas	335-359

1. Lesiones elementales



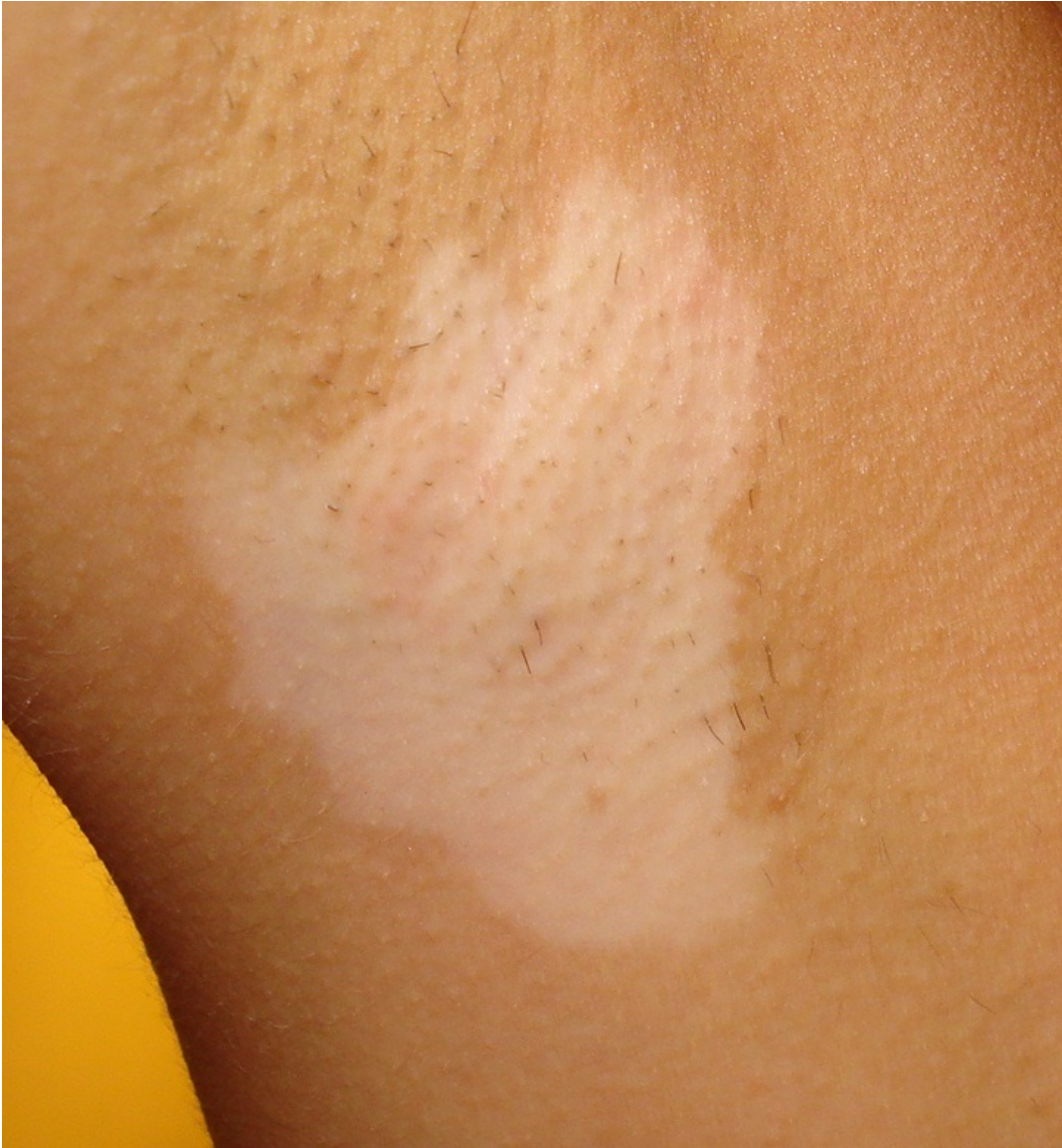

1.1. Mácula acrómica. Vitiligo



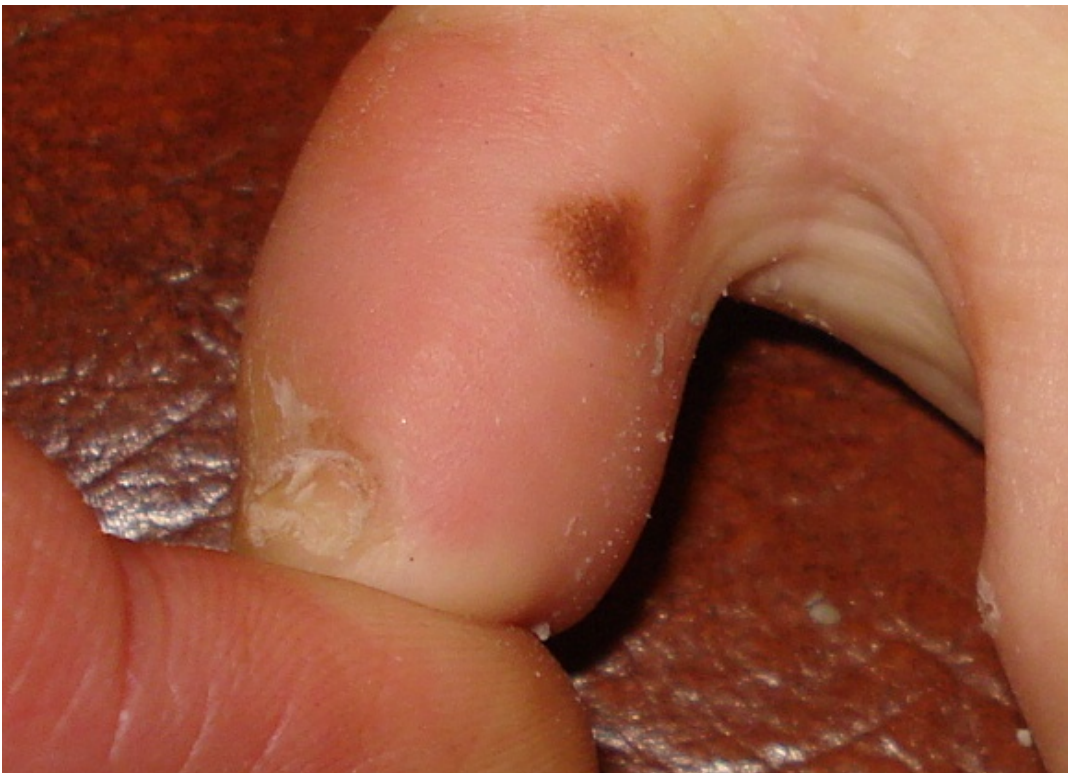

1.1. Mácula pigmentaria. Nevo



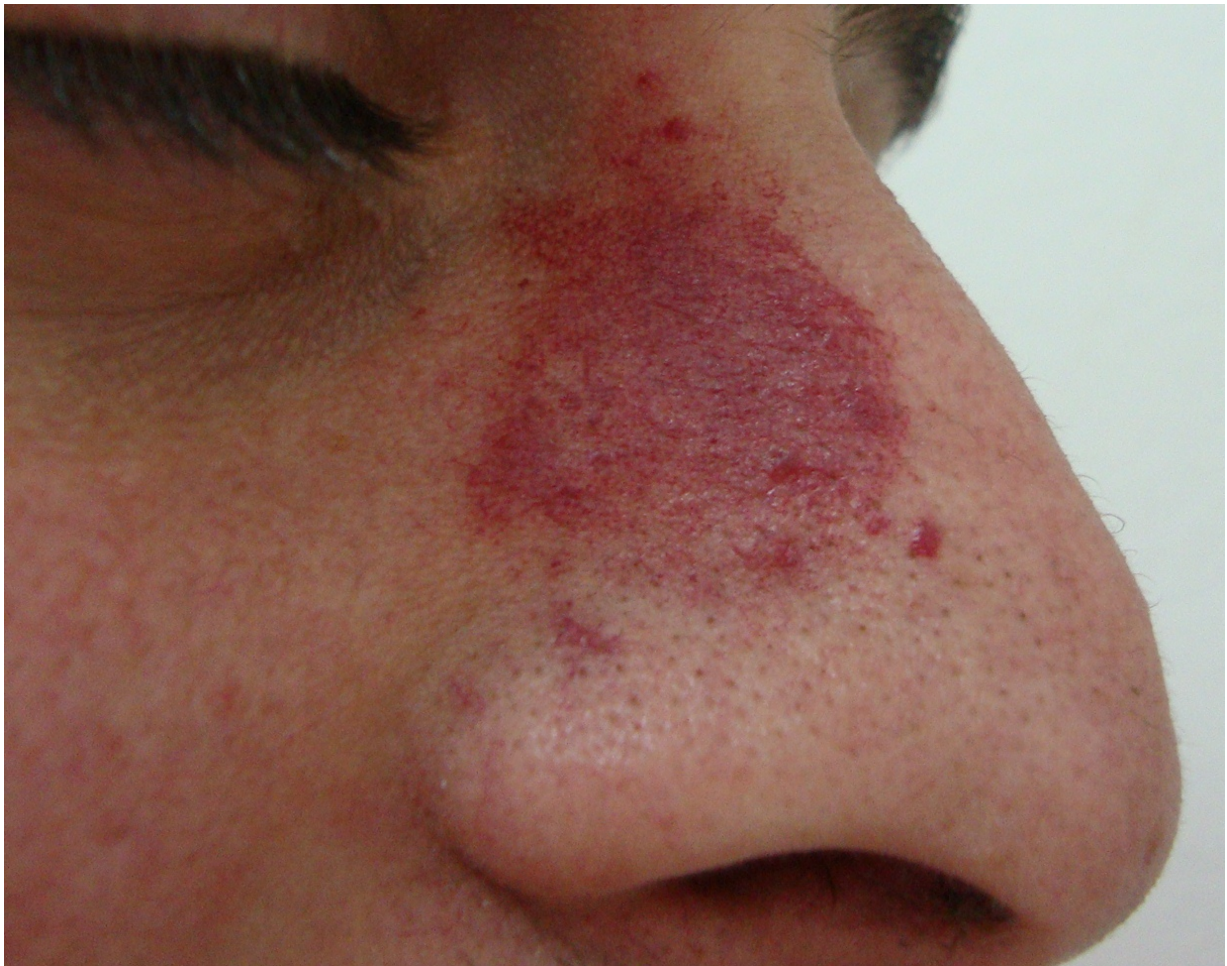

1.1. Mácula vascular orgánica. Angioma



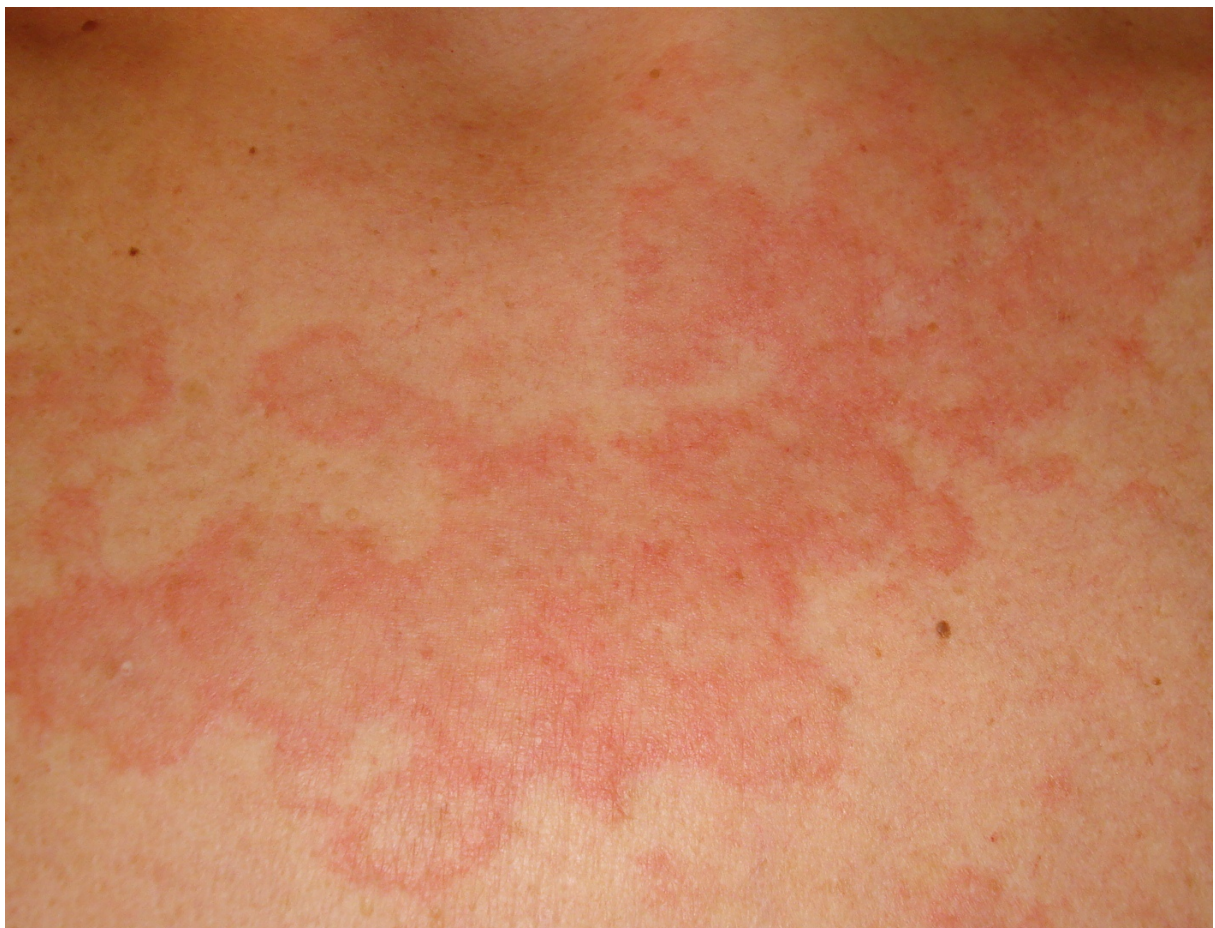

1.1. Mácula. Farmacodermia



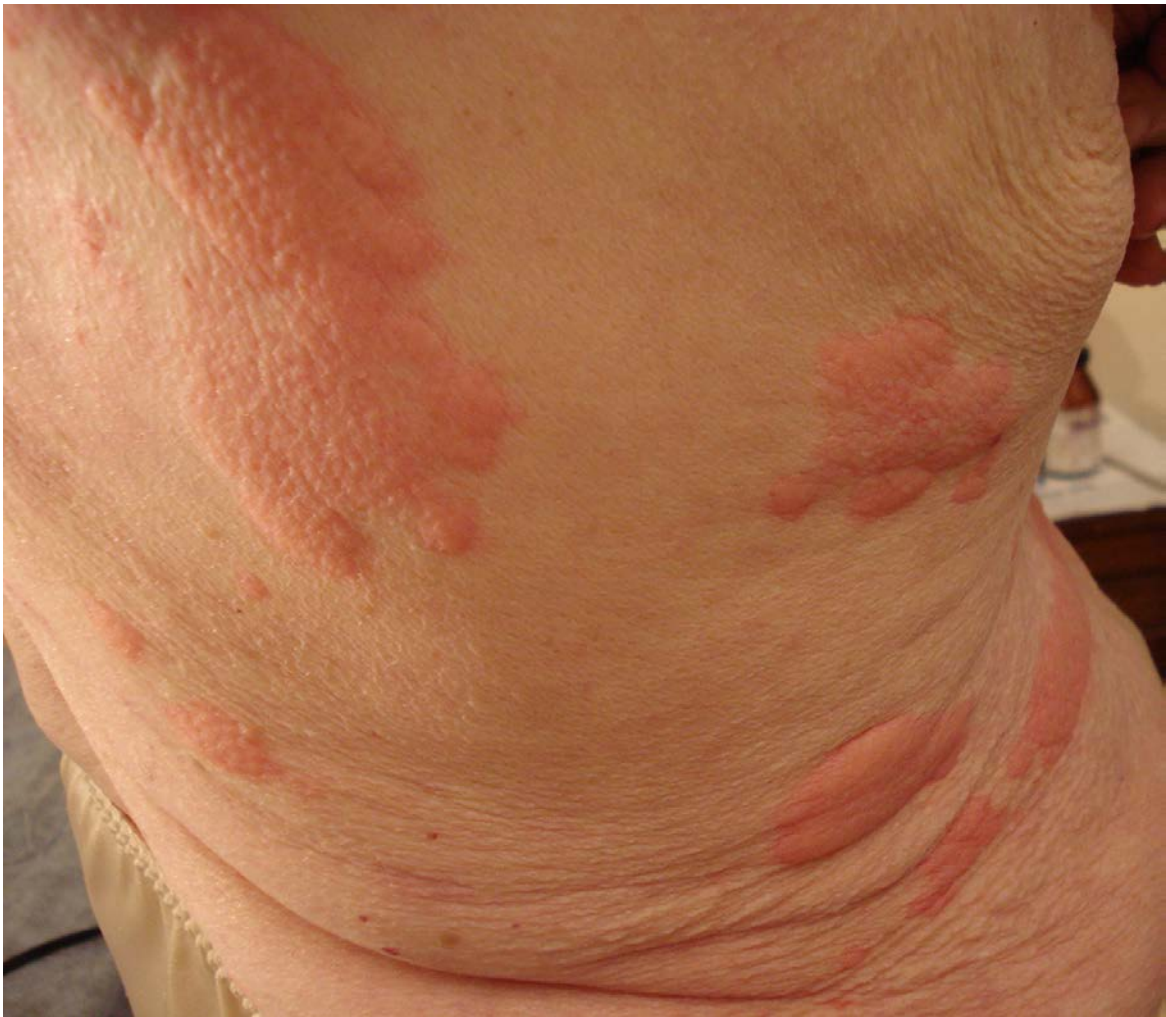

1.2. Pápula. Urticaria



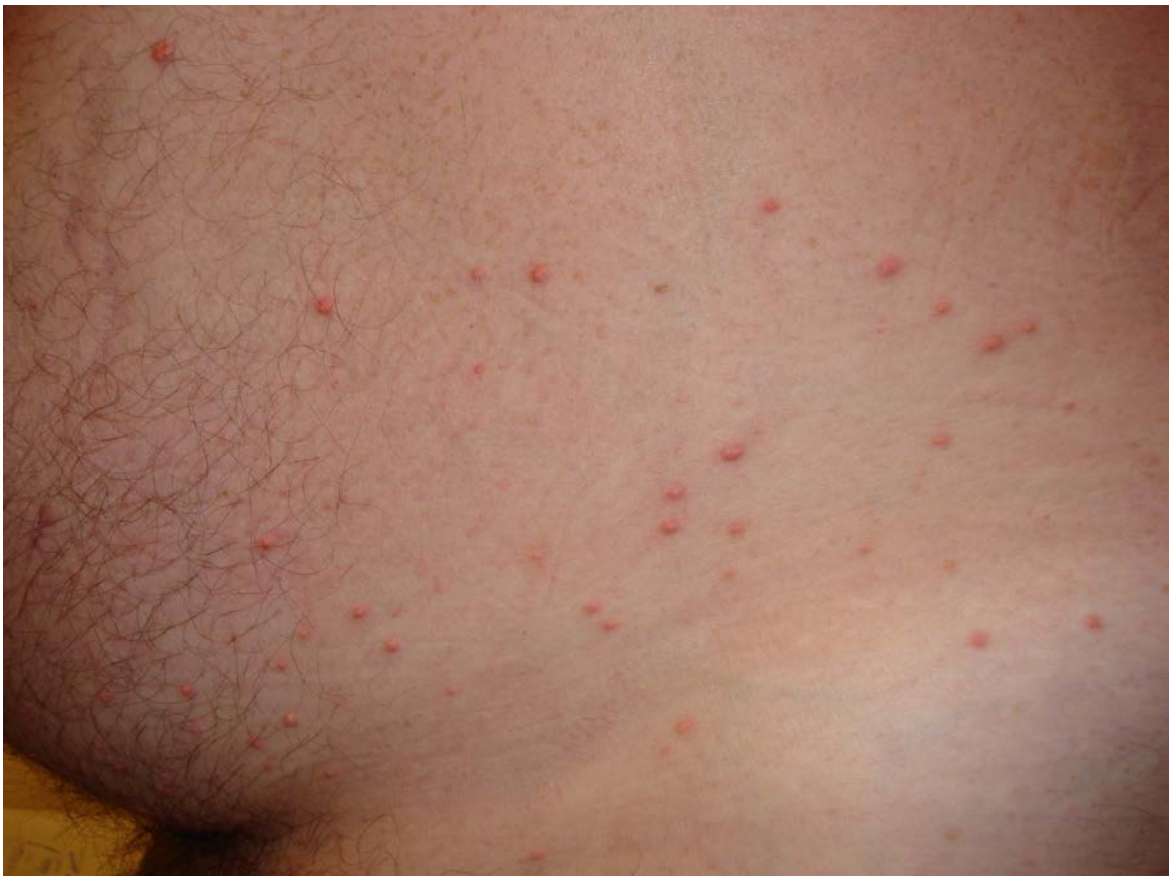

1.2. Pápula. Xantomas eruptivos



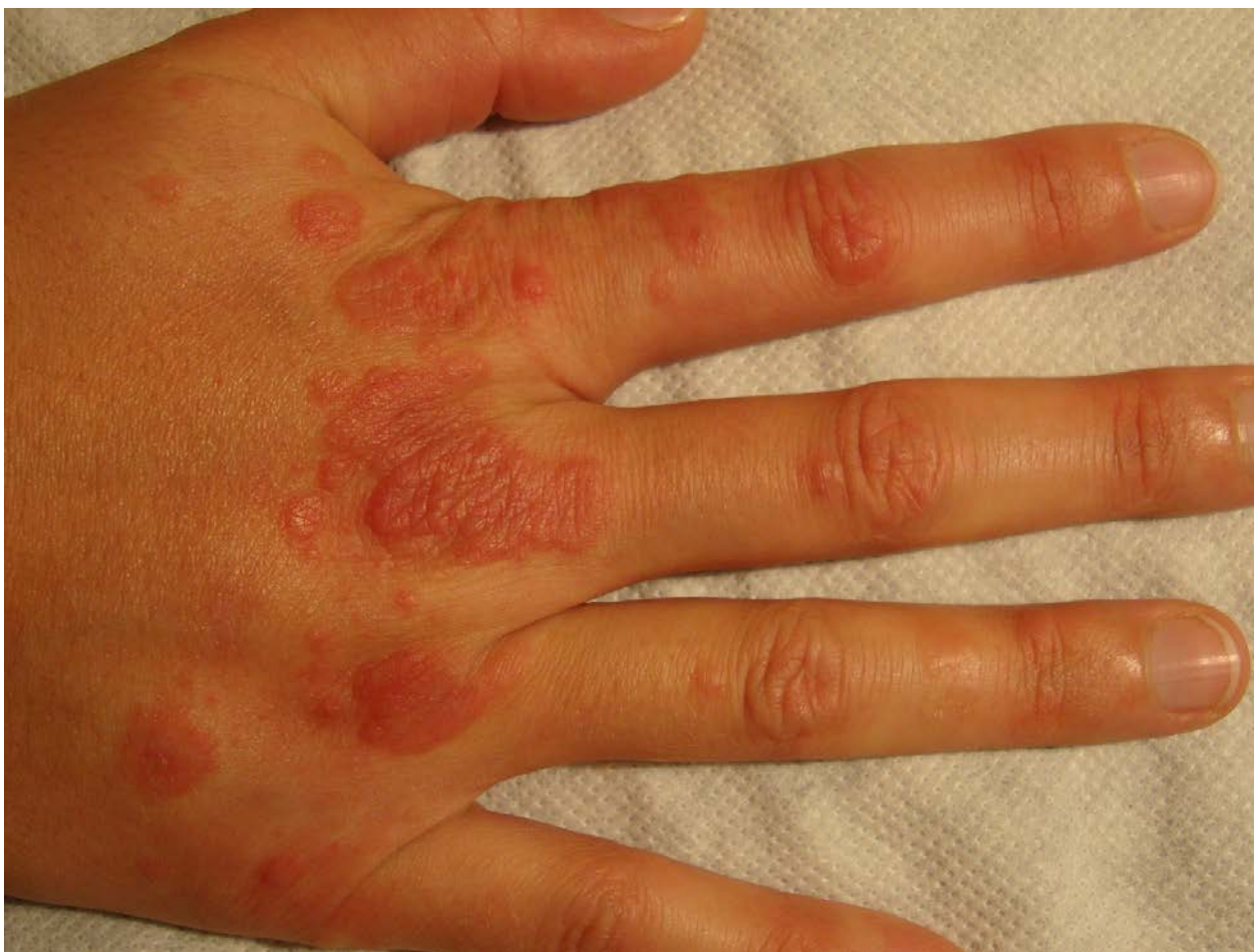

1.3. Placa. Eritema multiforme menor



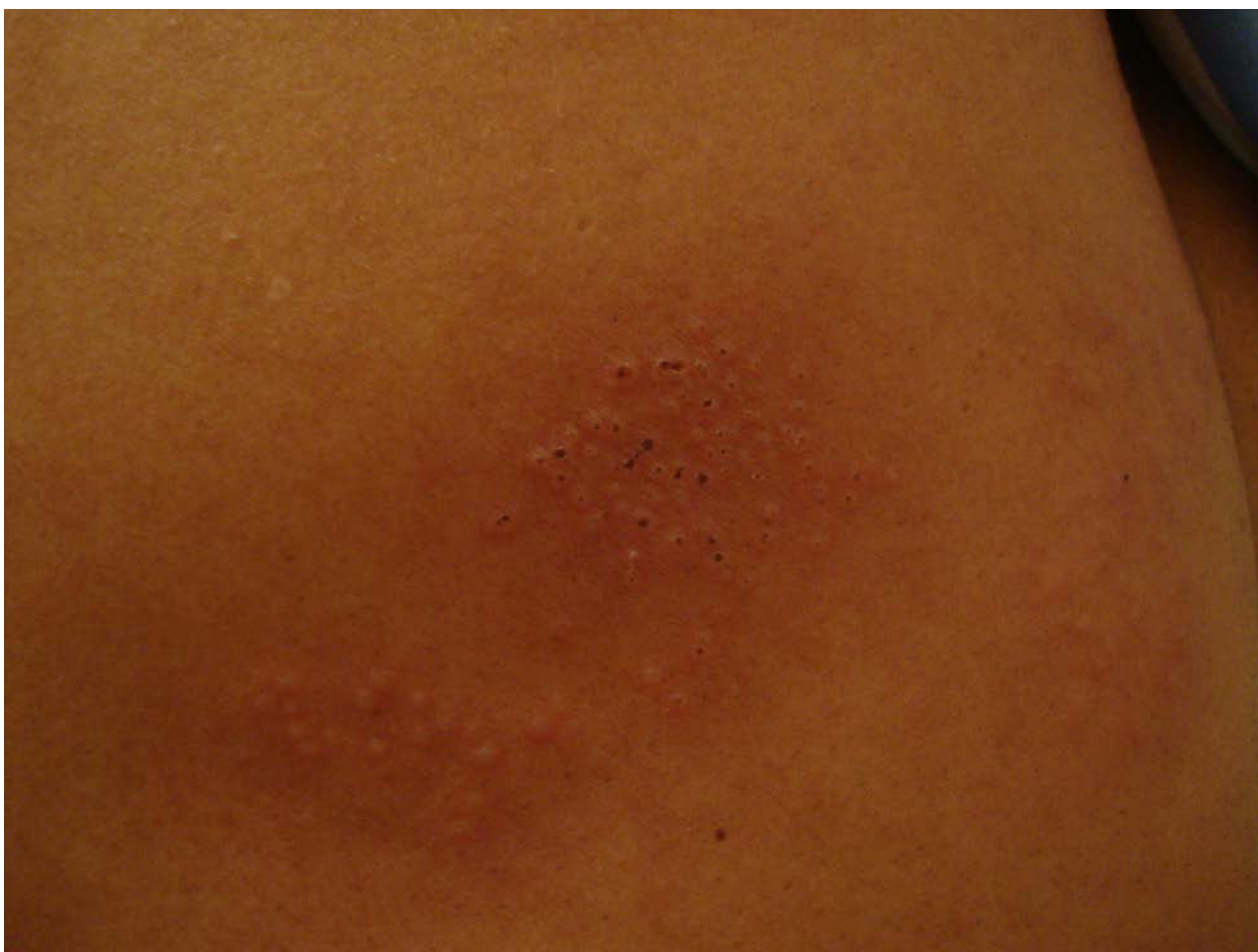

1.4. Vesícula. Herpes simple 1



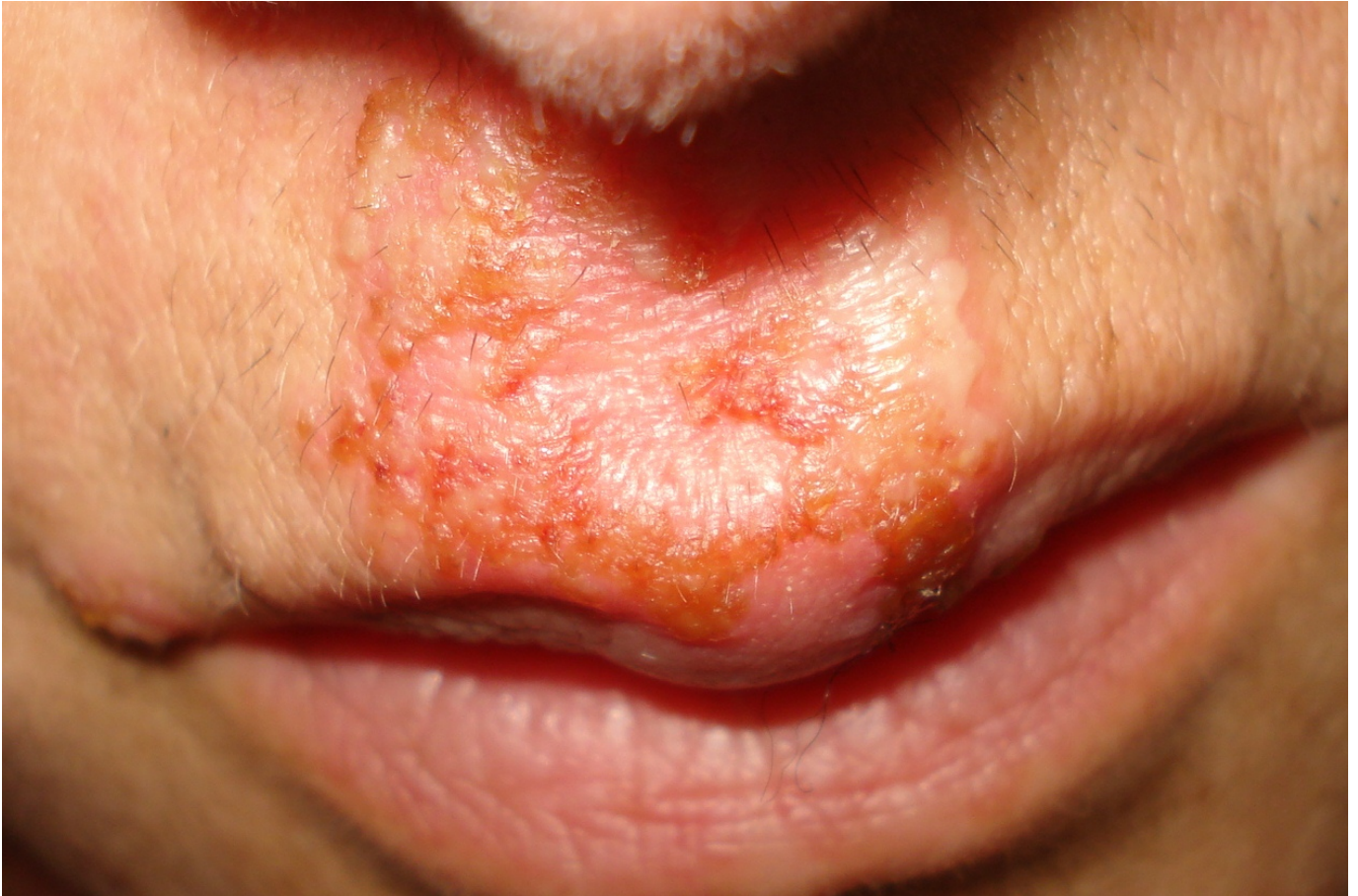

1.4. Vesícula. Herpes simple 2



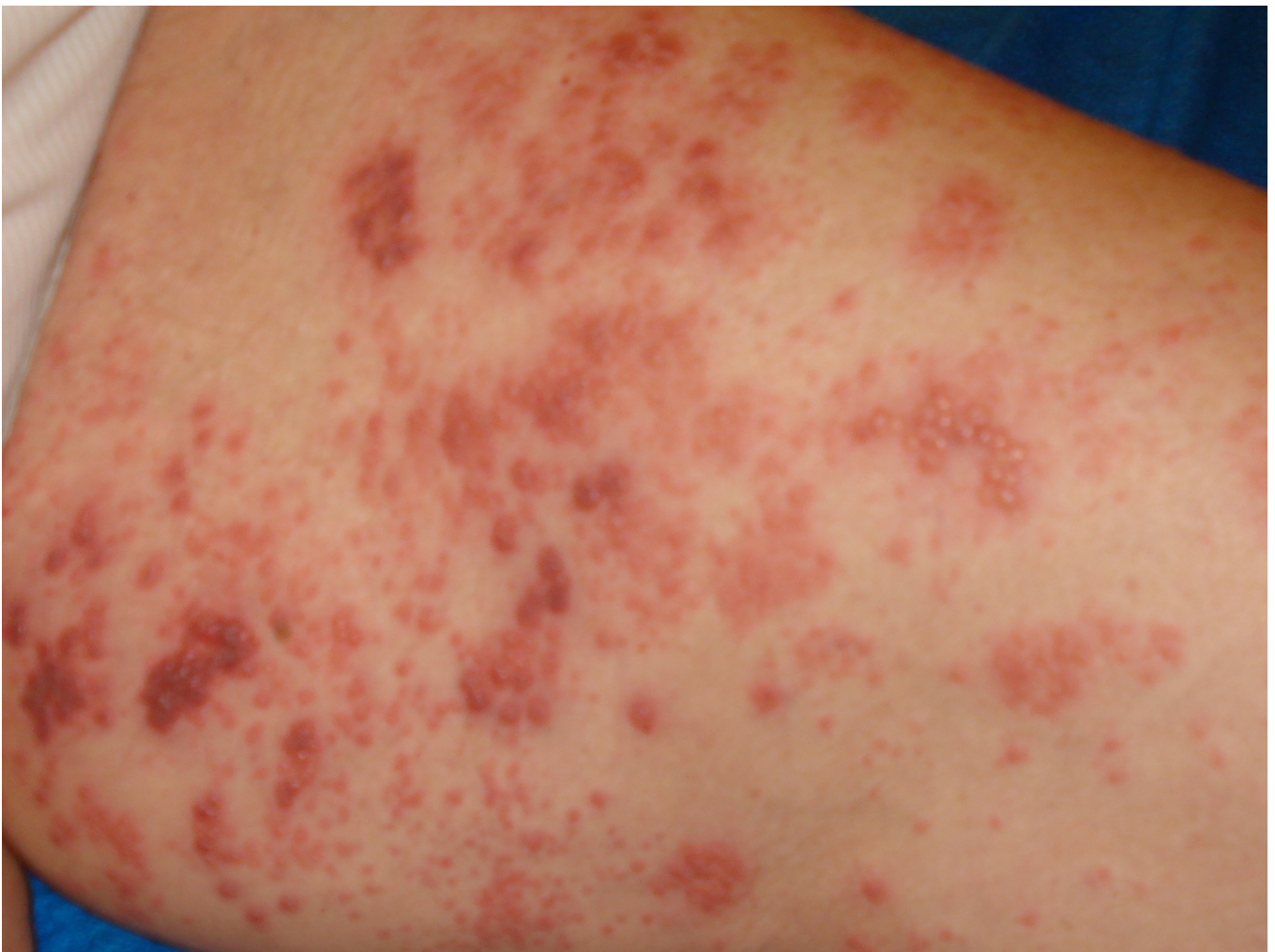

1.4. Vesícula. Herpes zoster



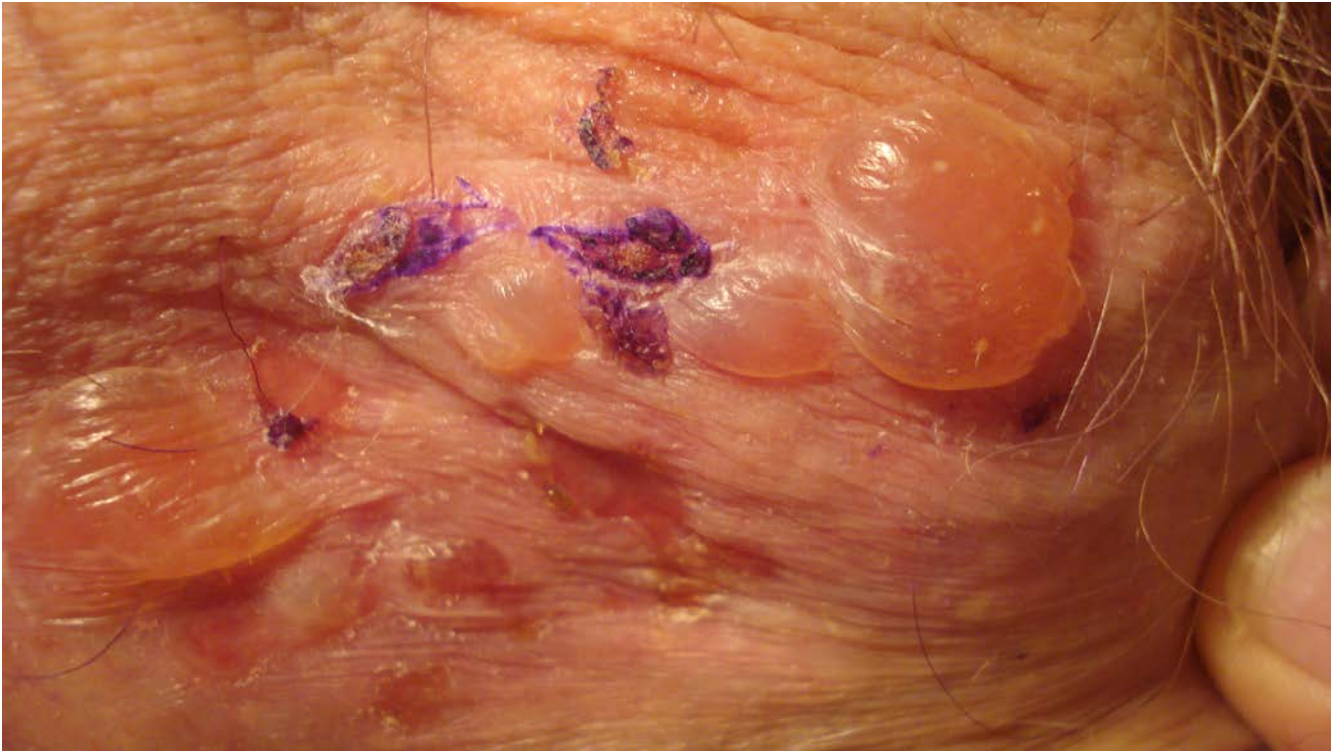

1.5. Ampolla. Penfigoide ampollar



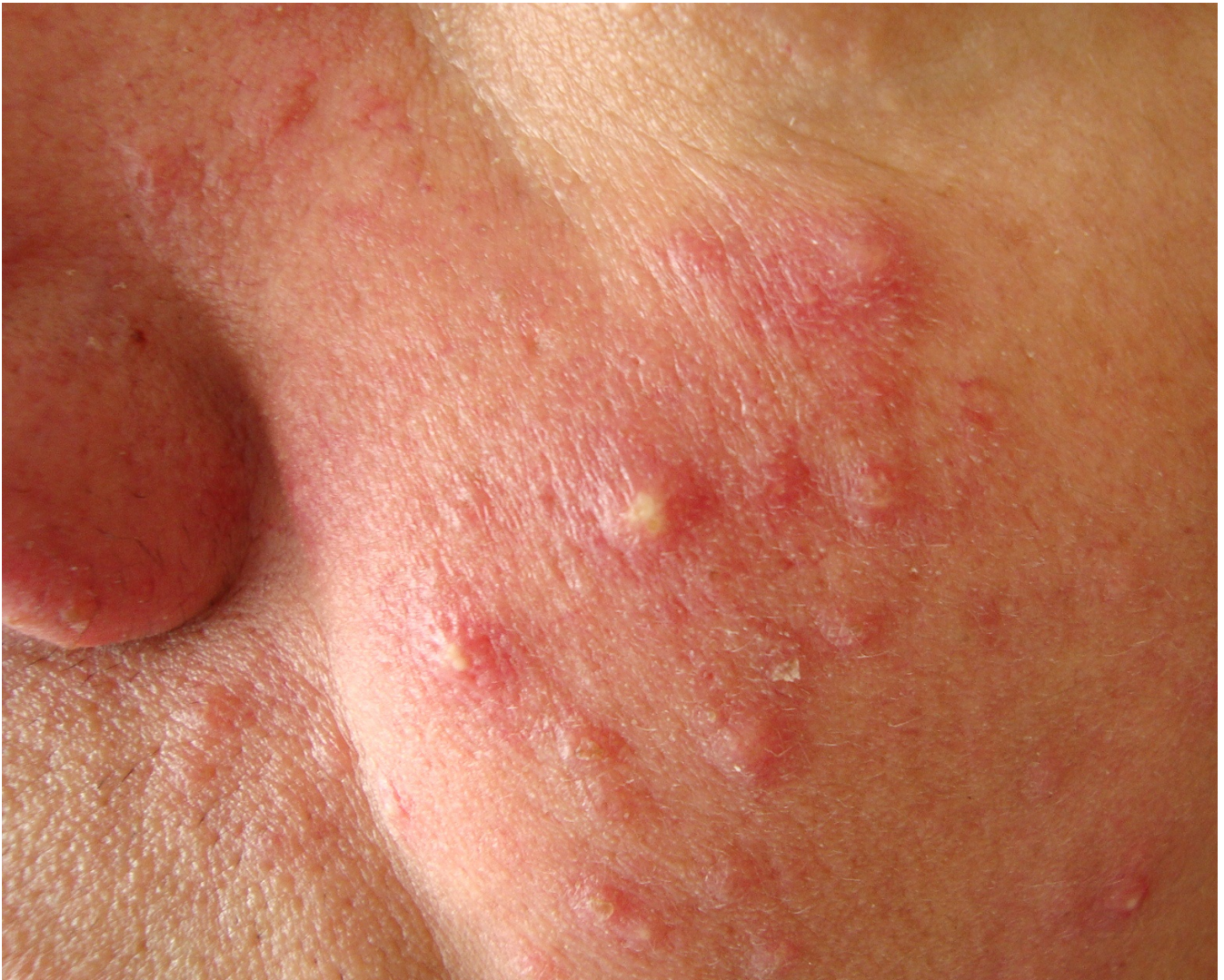

1.6. Pústula. Rosácea



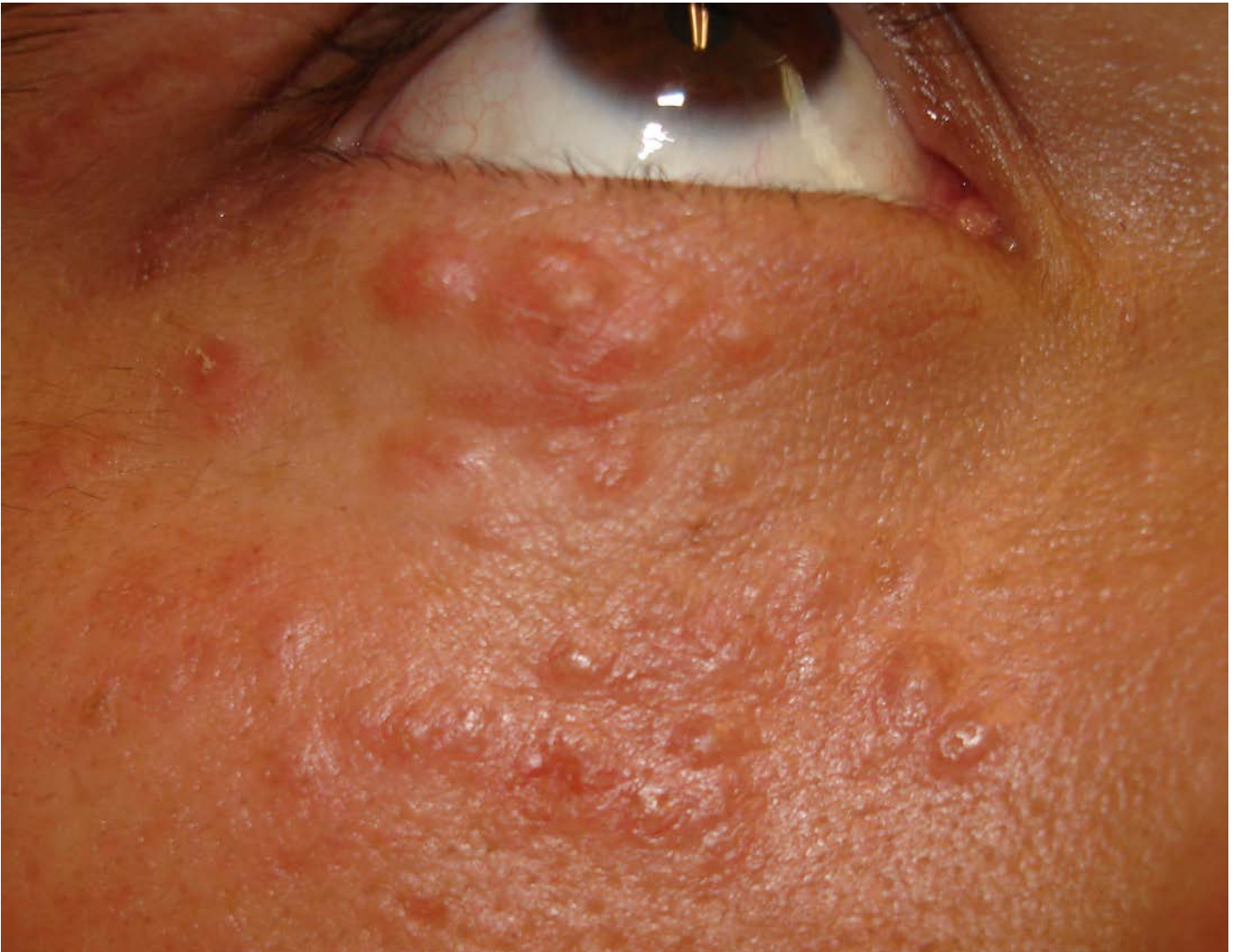

1.7. Tubérculos. Lupus Miliar



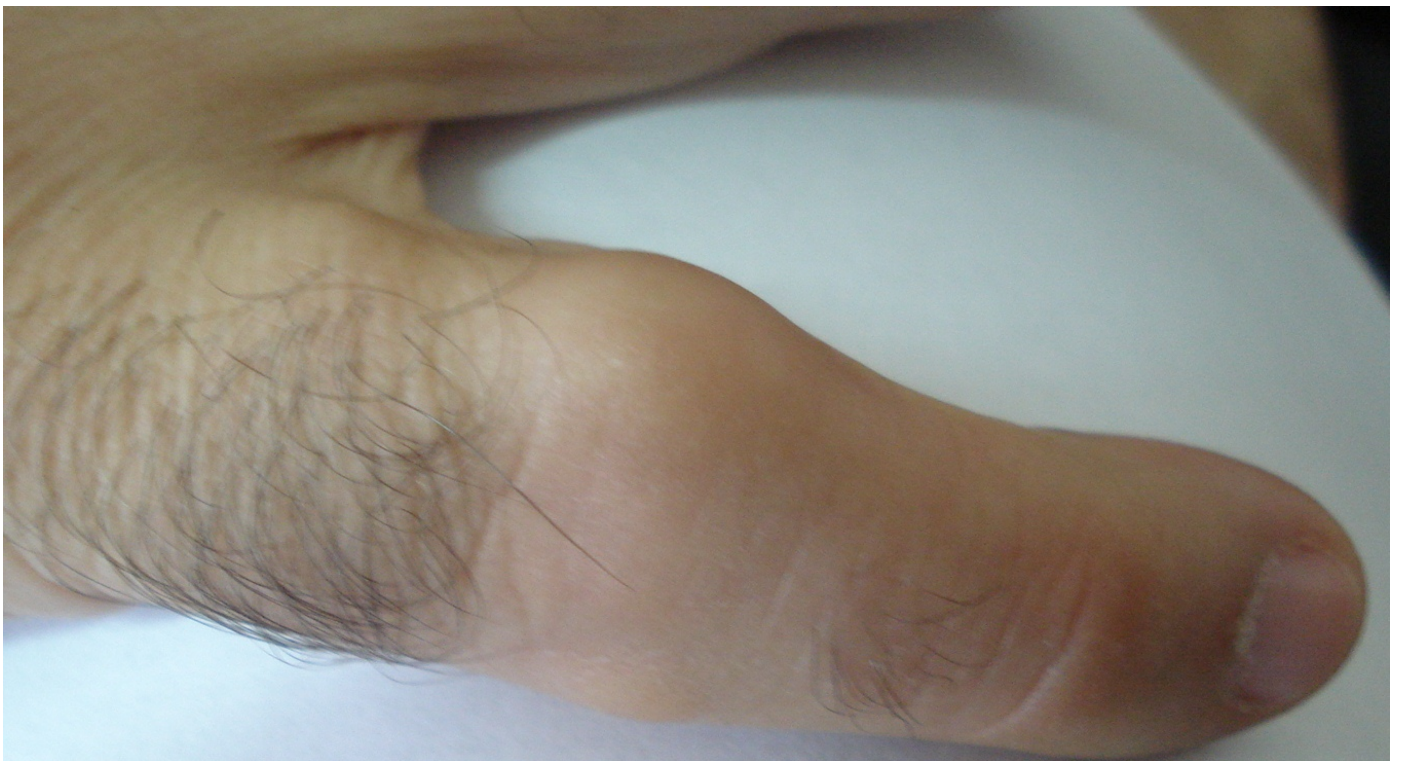

1.8. Nódulo reumatoide



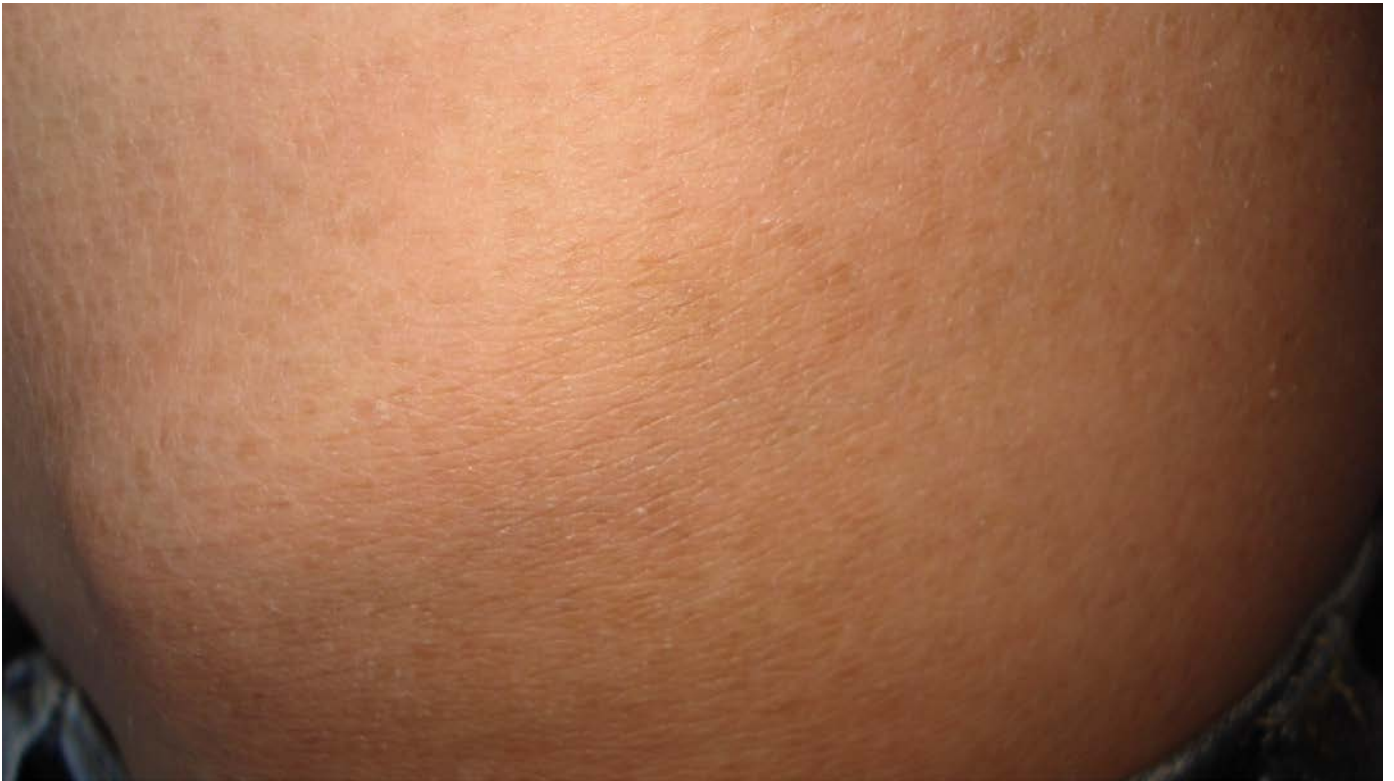

1.9. Escama primaria. Ictiosis



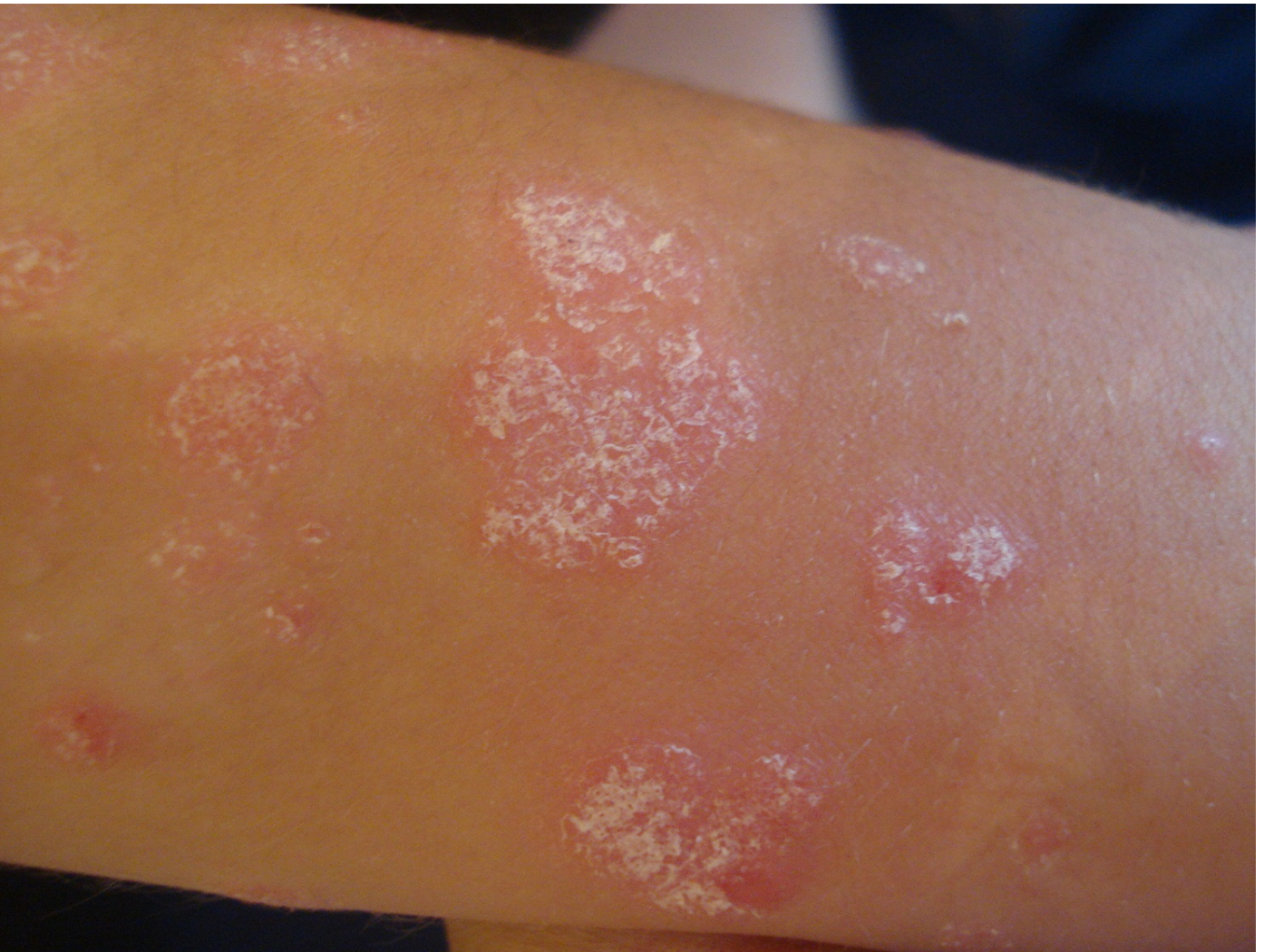

1.9. Escama secundaria. Psoriasis



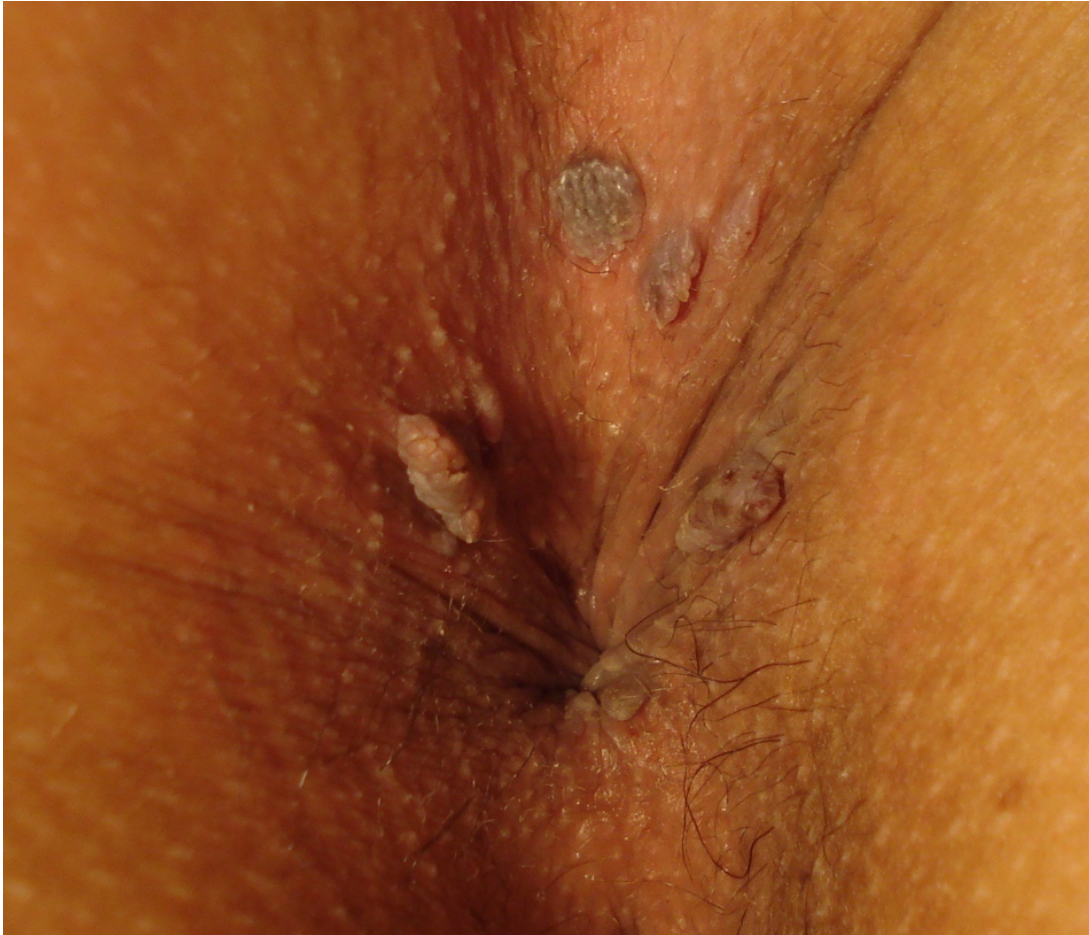

1.10. Vegetación. Condilomas acuminados



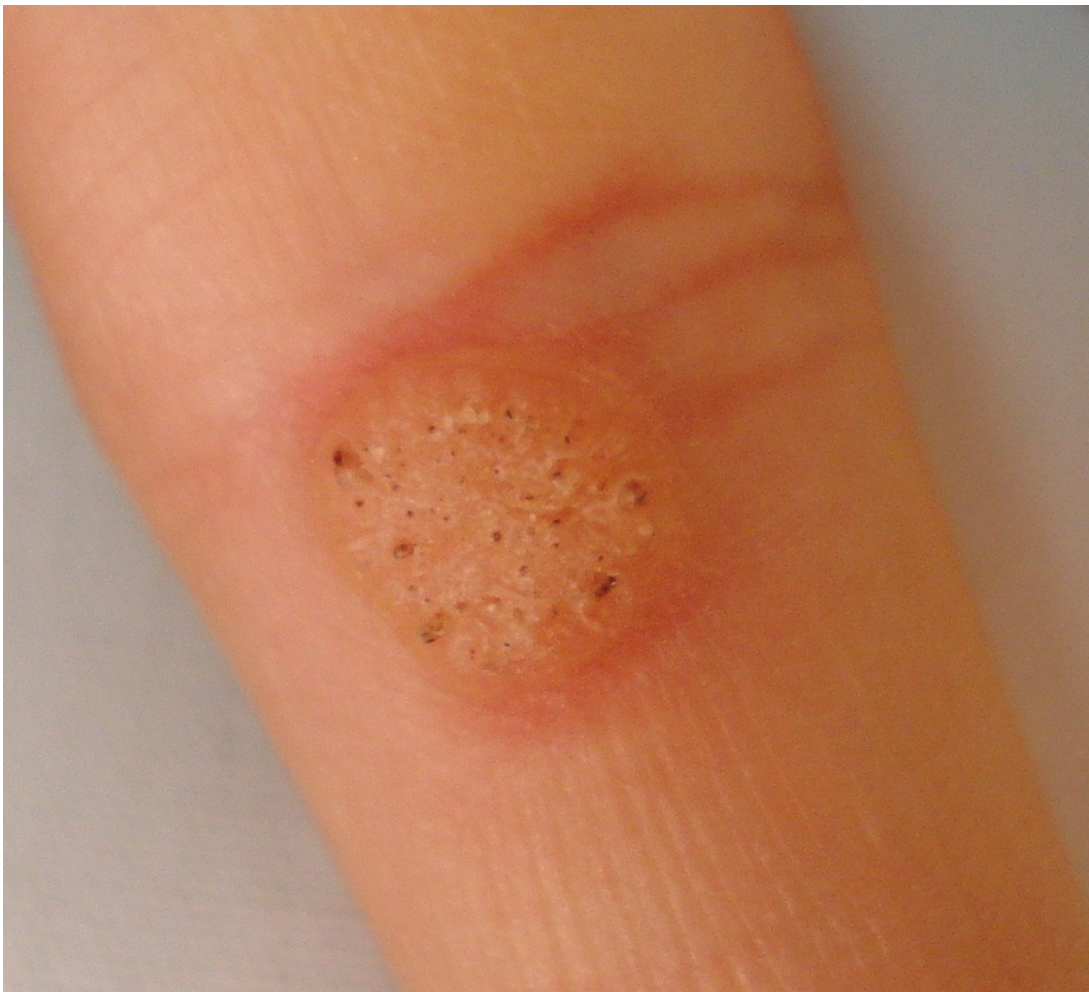

1.10. Vegetación. Verruga vulgar



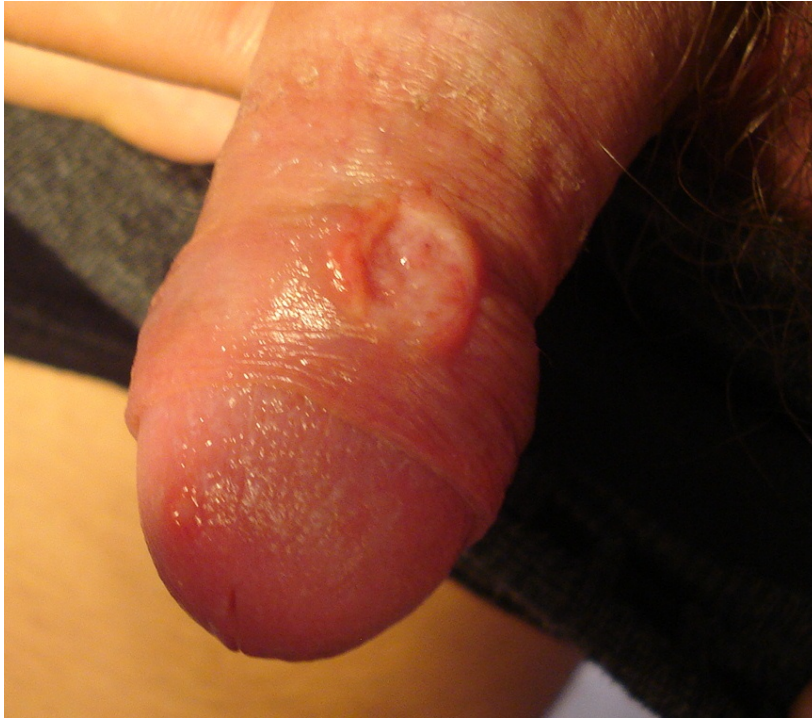

1.11. Exulceración. Chancro sífilítico



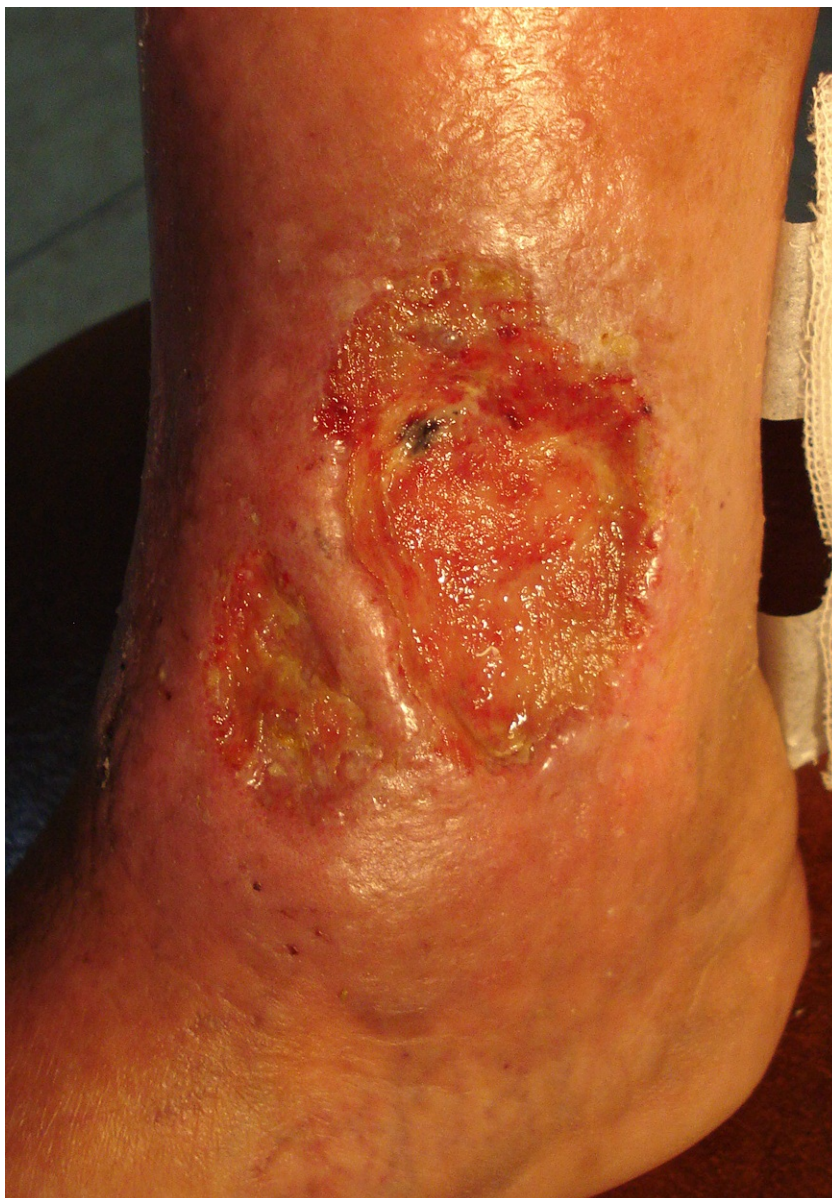

1.12. Úlcera hipertensiva



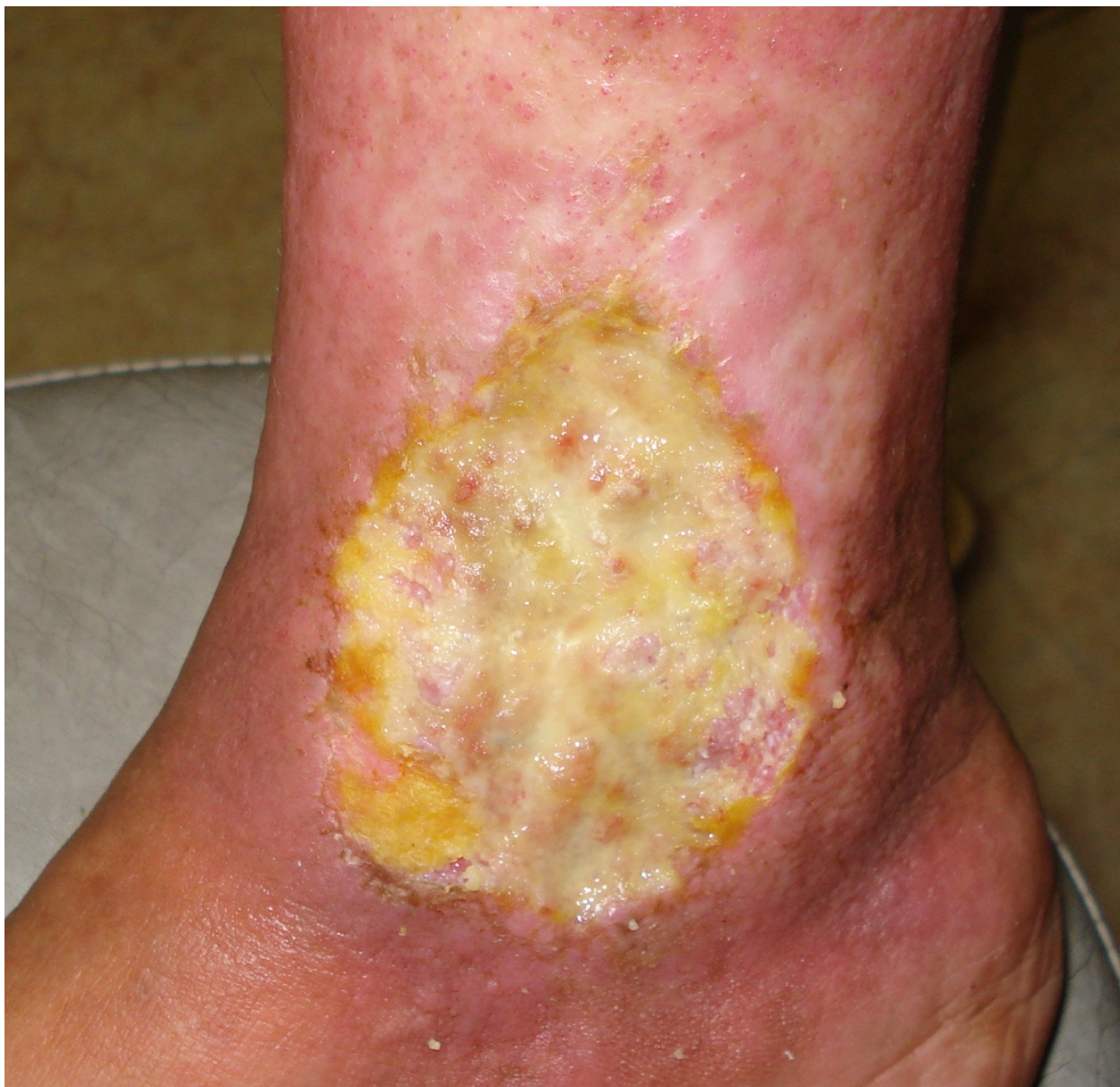

1.12. Úlcera varicosa



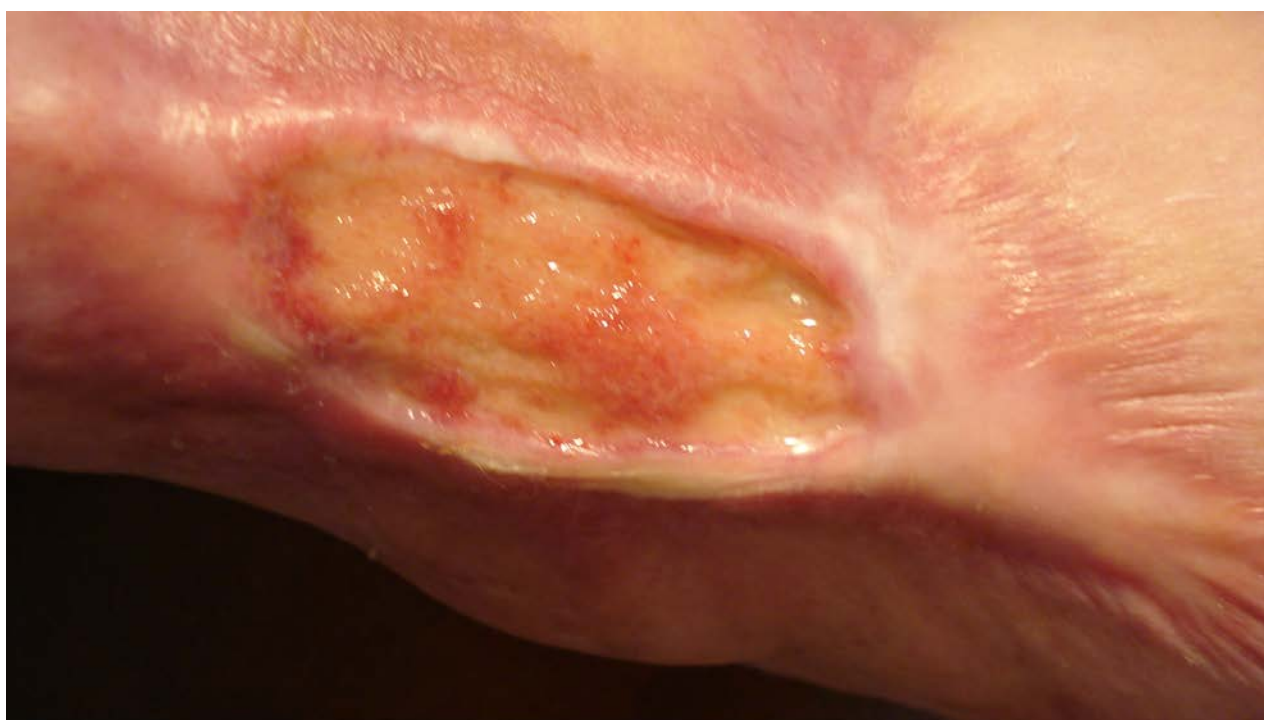

1.13. Úlcera sobre cicatriz



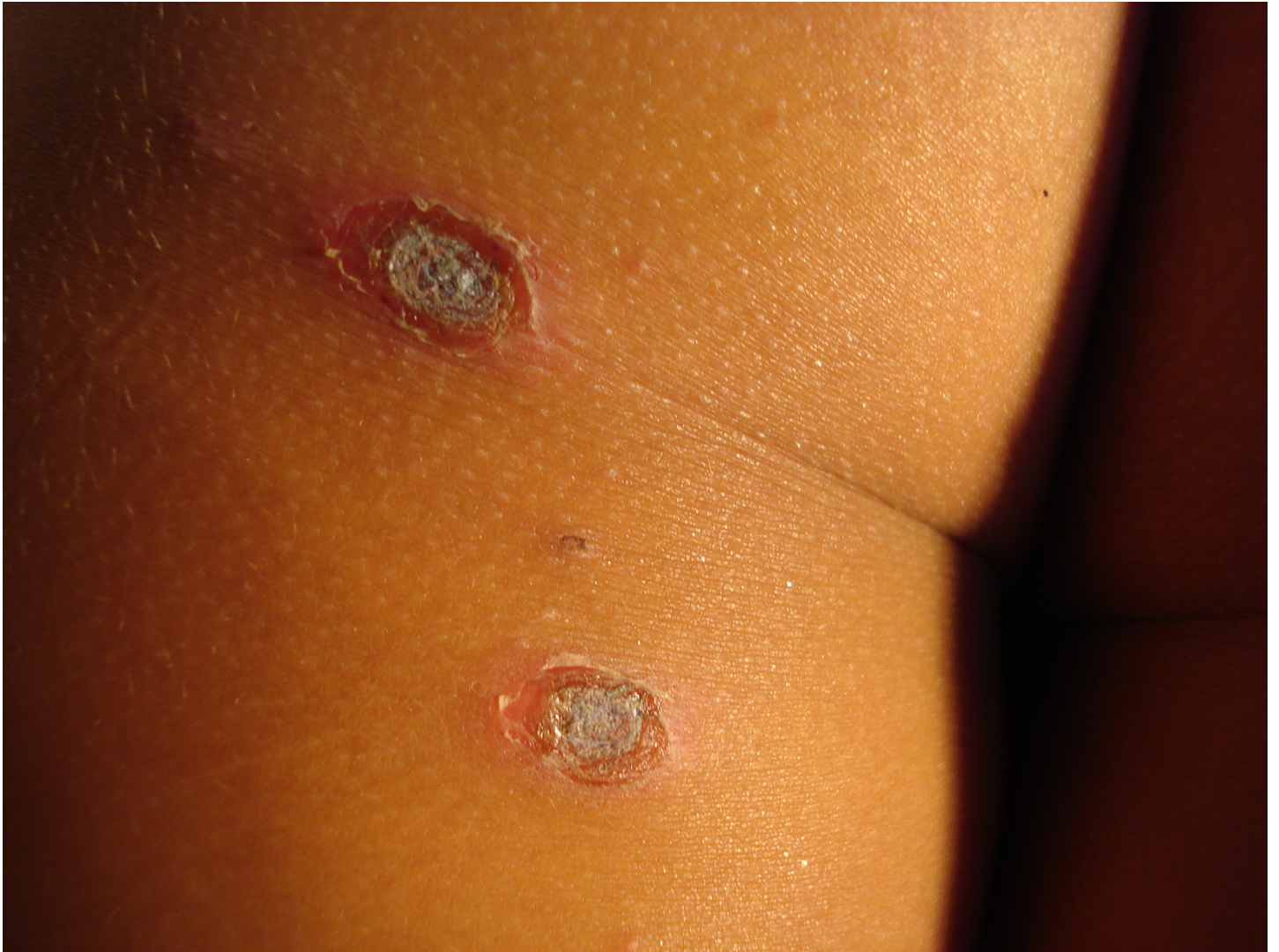

1.14. Costra. Impétigo



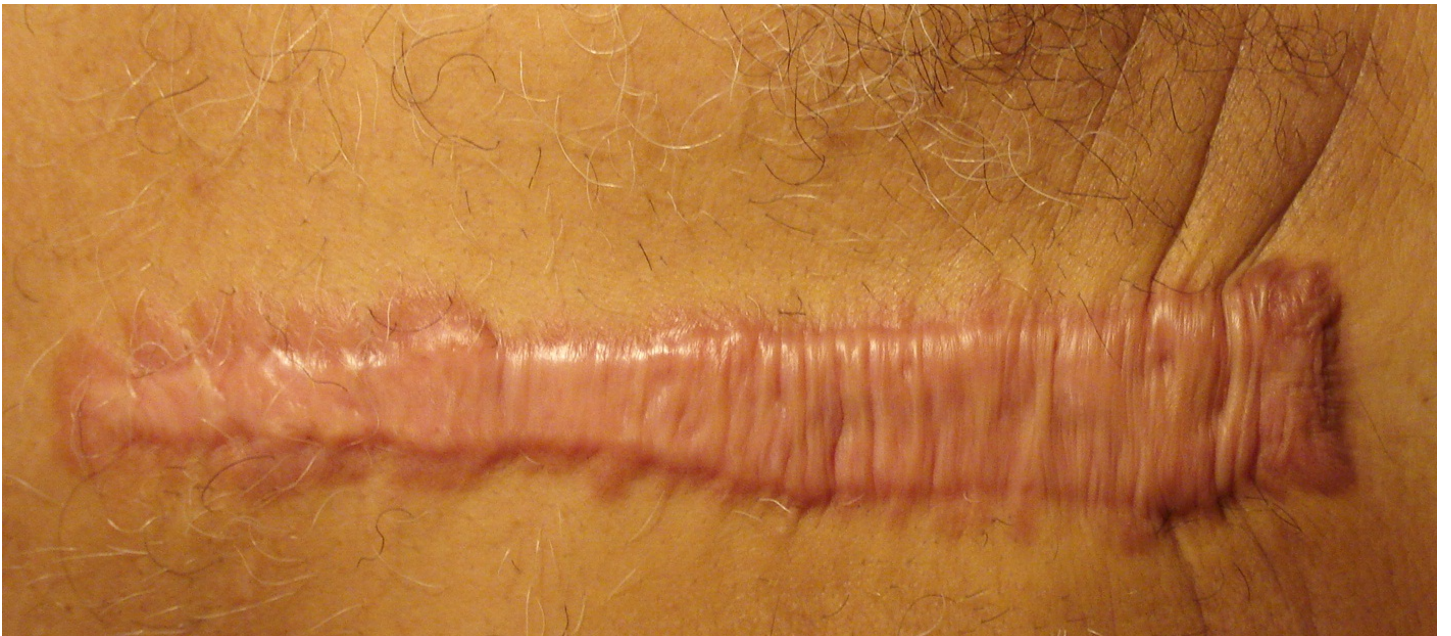

1.15. Cicatriz



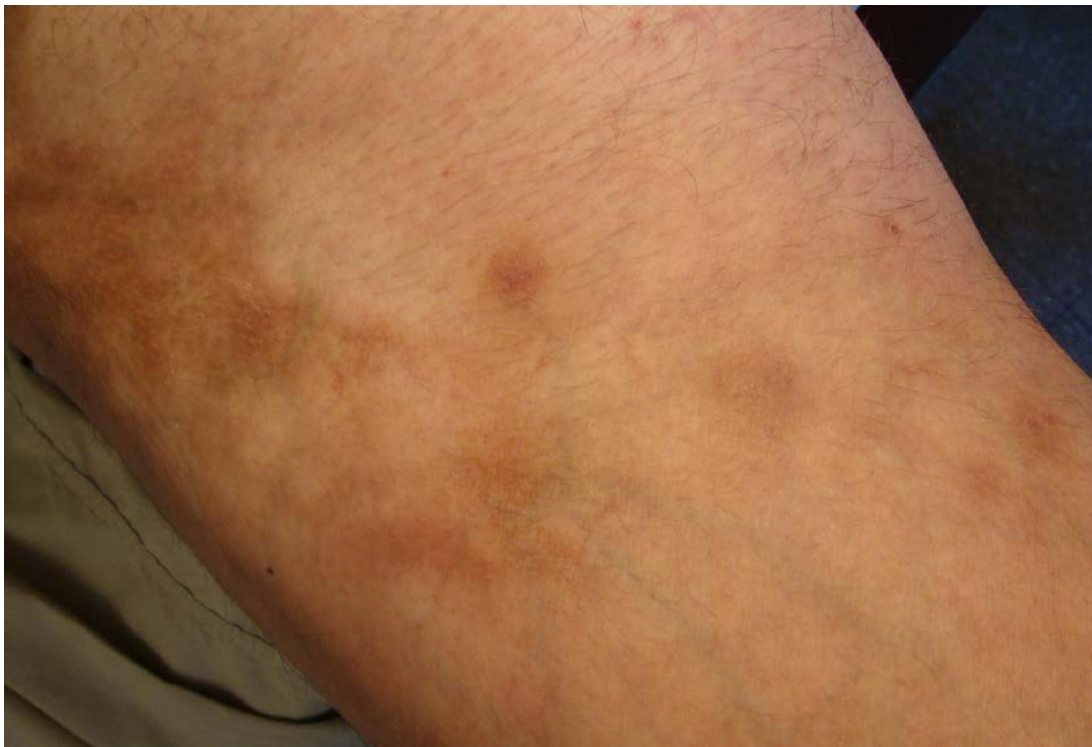

1.16. Esclerosis. Morfea



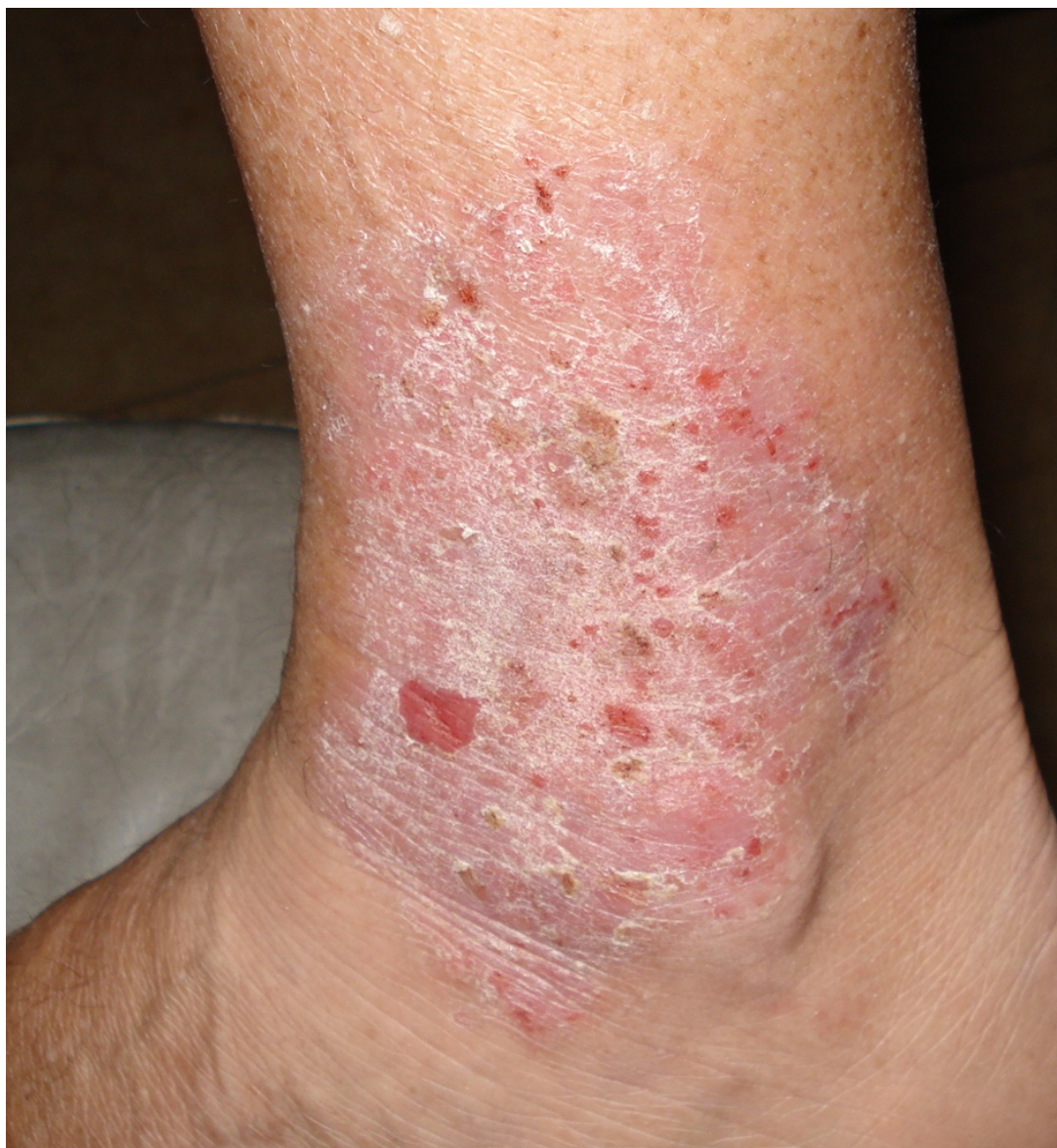

1.17. Liquenificación. Eccema crónico



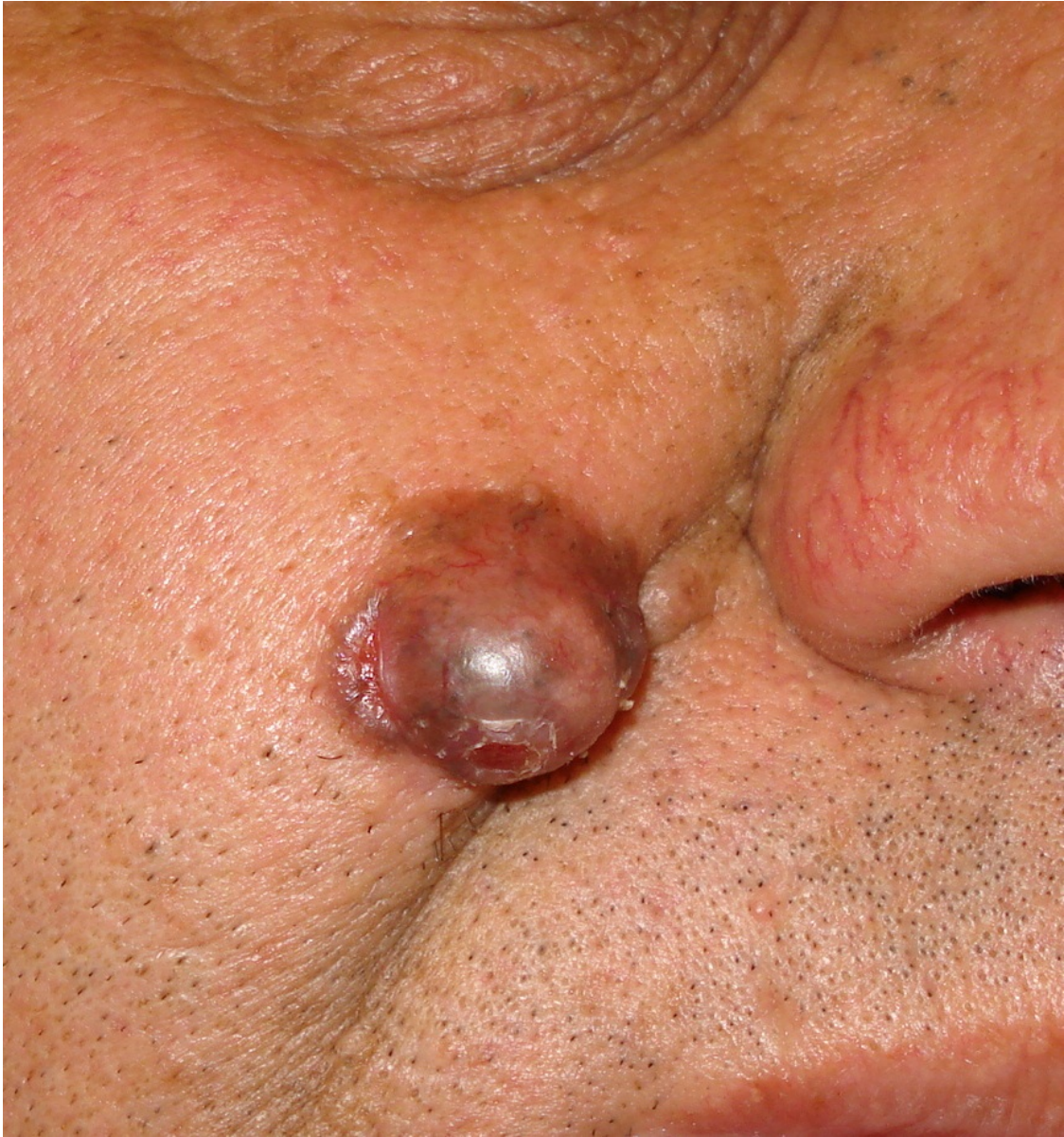

1.18. Tumor. Carcinoma basocelular



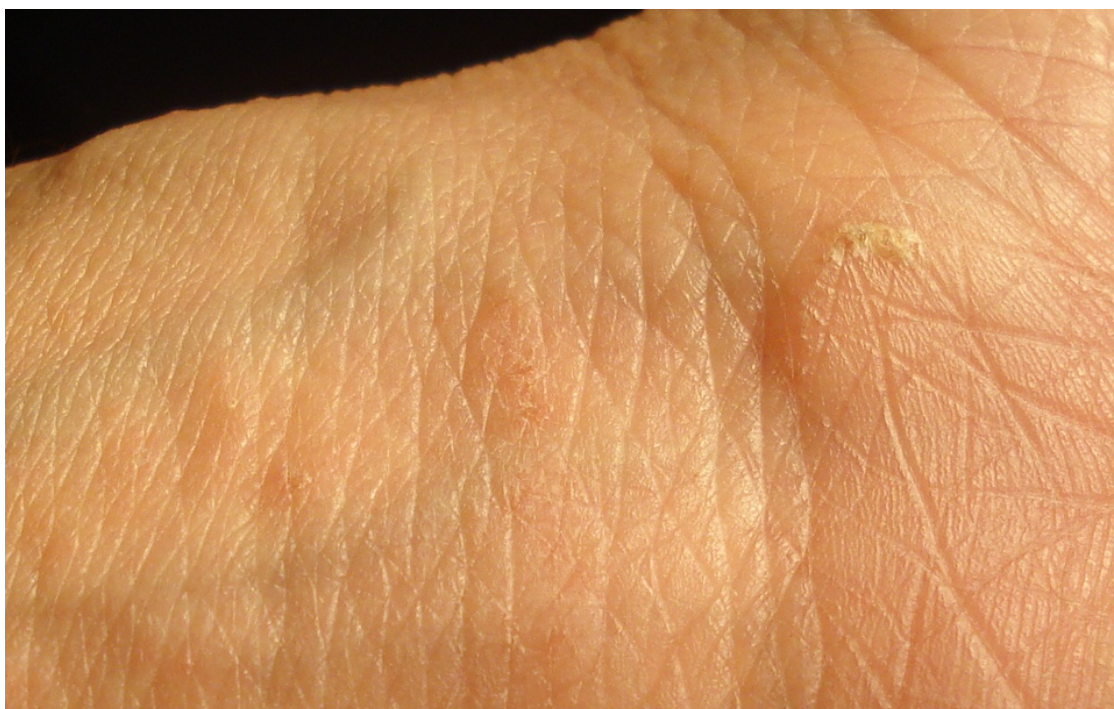

1.19. Surco. Escabiosis



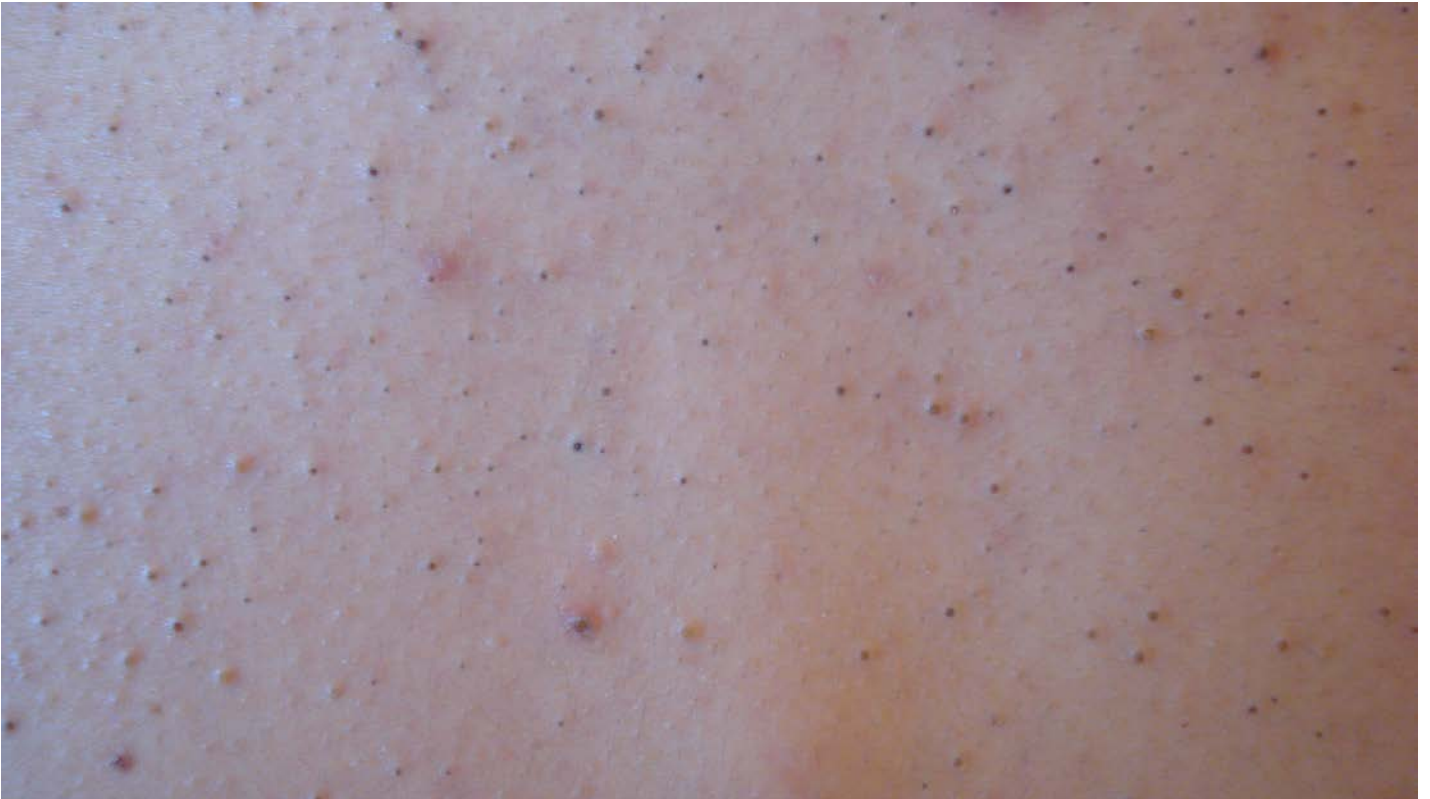

1.20. Comedones. Acné



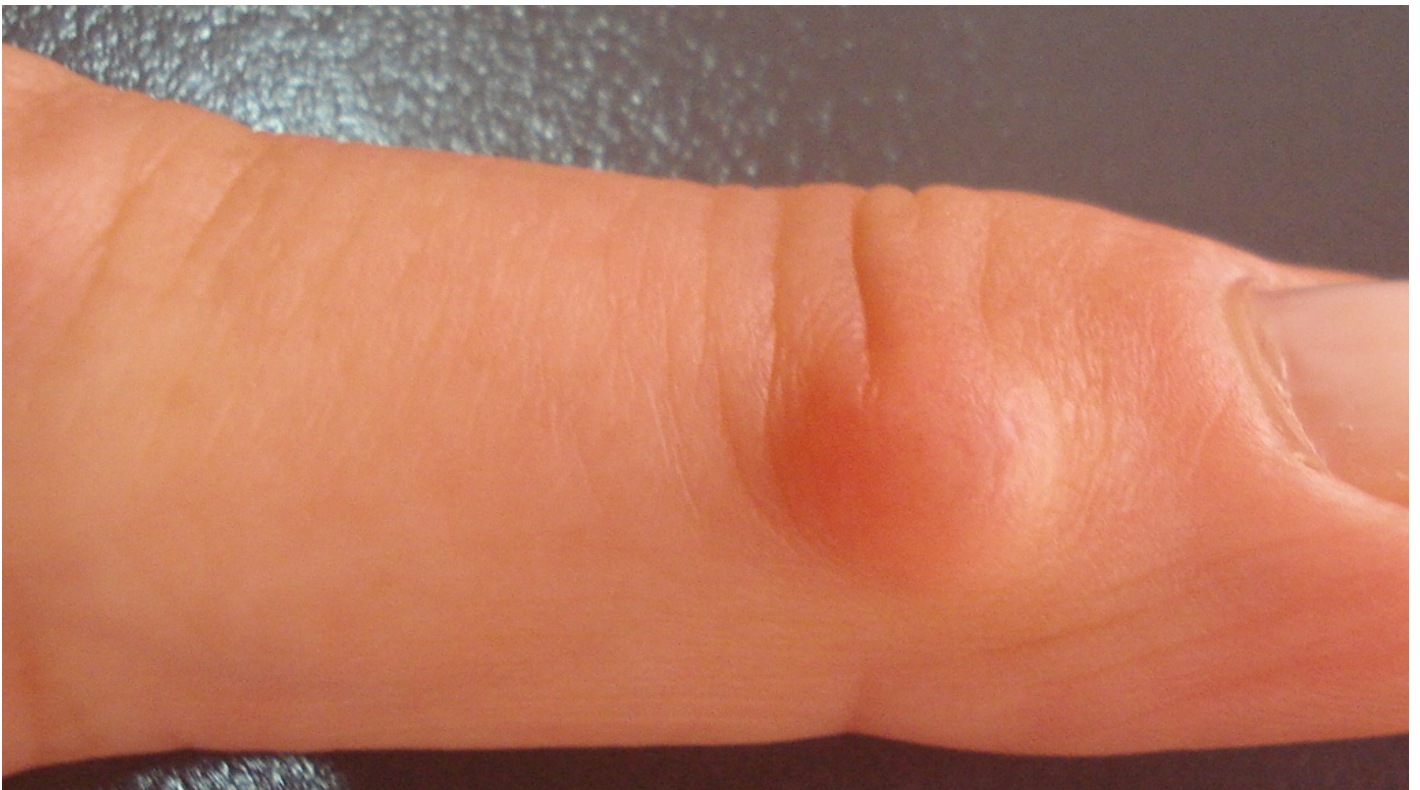

1.21. Quiste sinovial

2. Sífilis



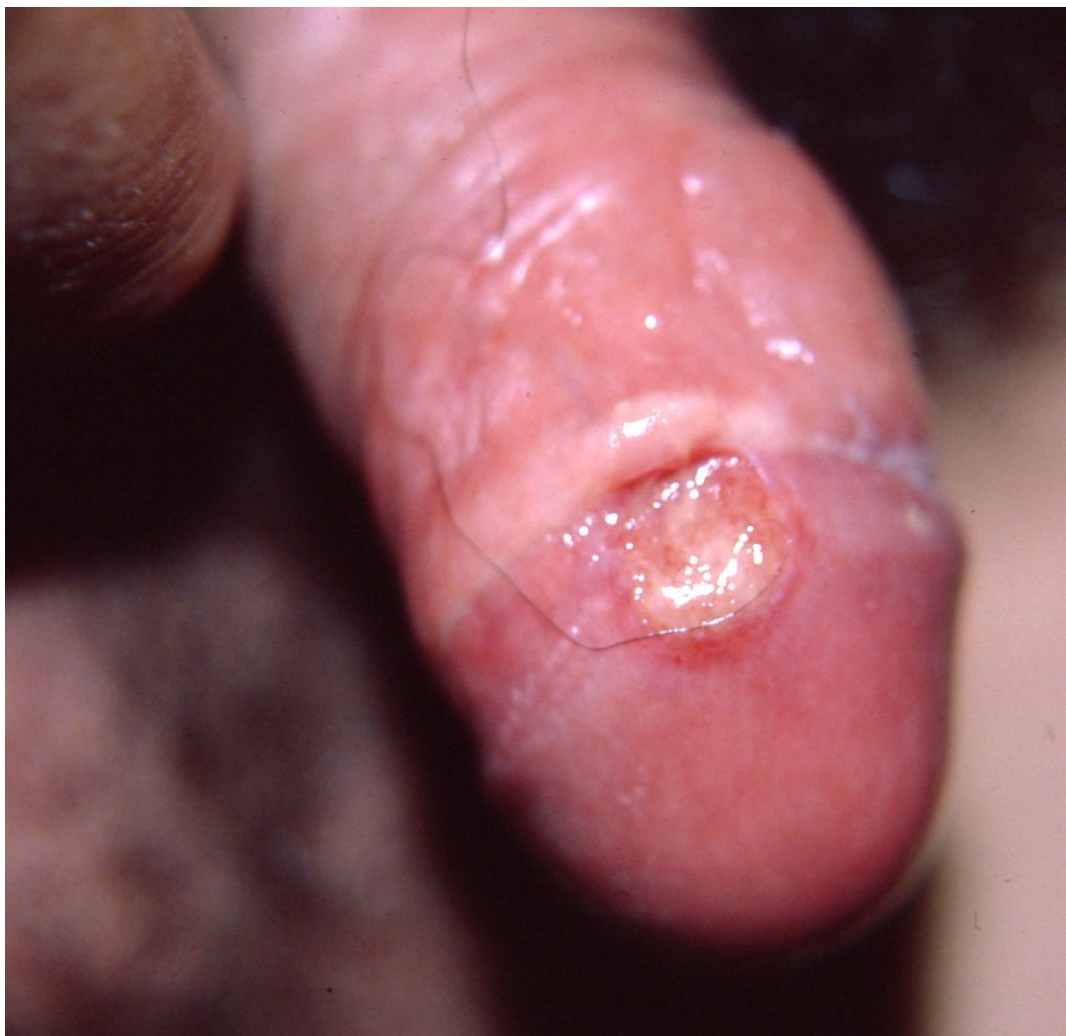

2.1. Chancro sífilítico 1



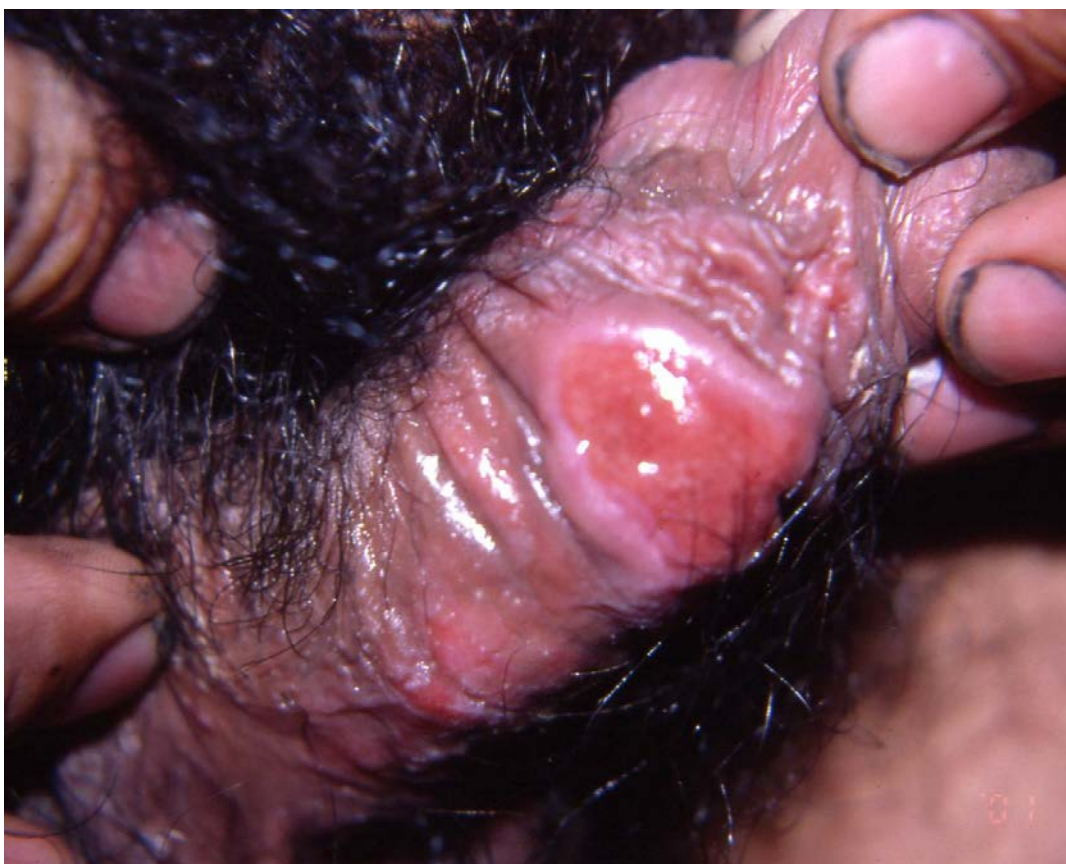

2.1. Chancro sífilítico 2



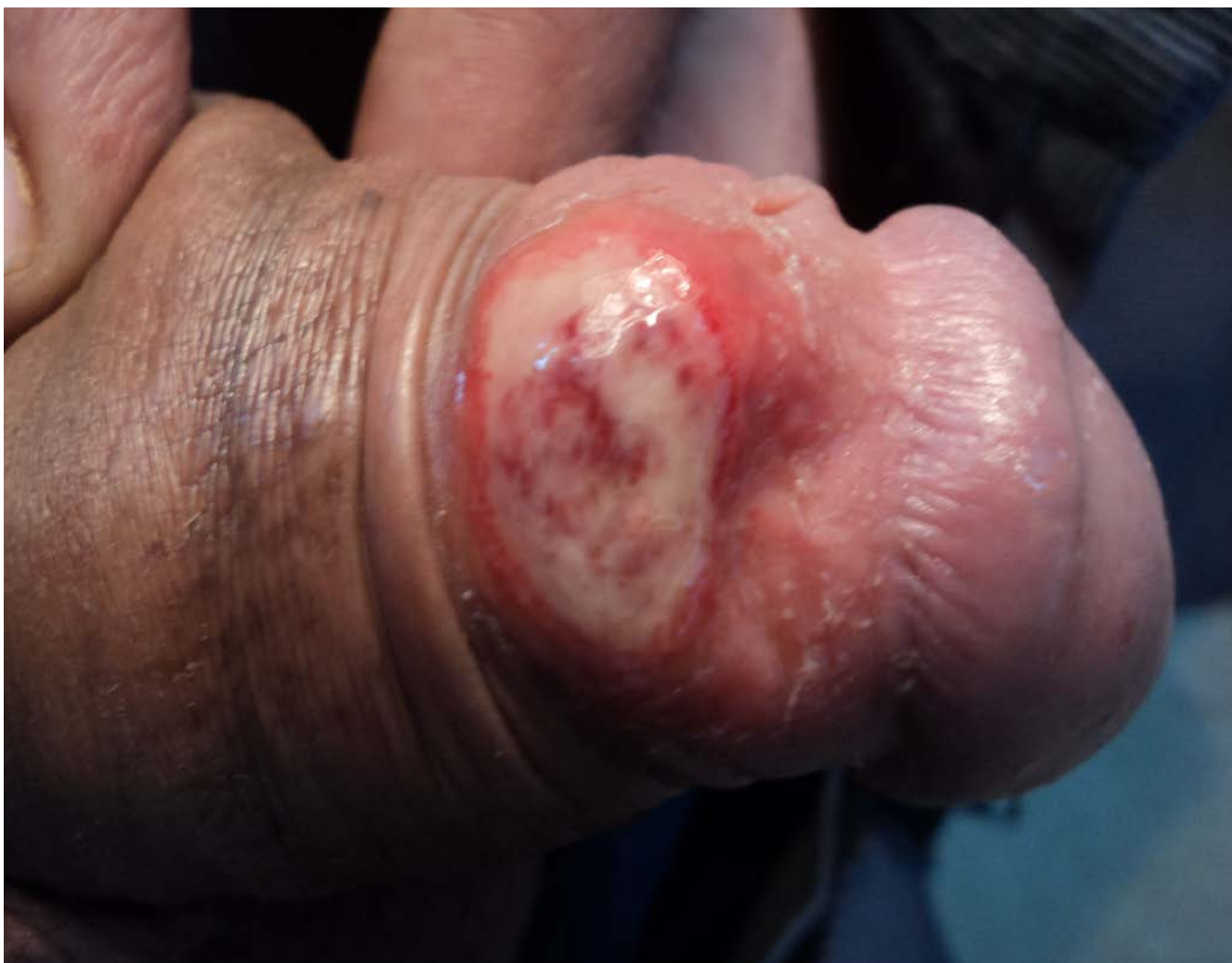

2.1. Chancro sifilitico 3



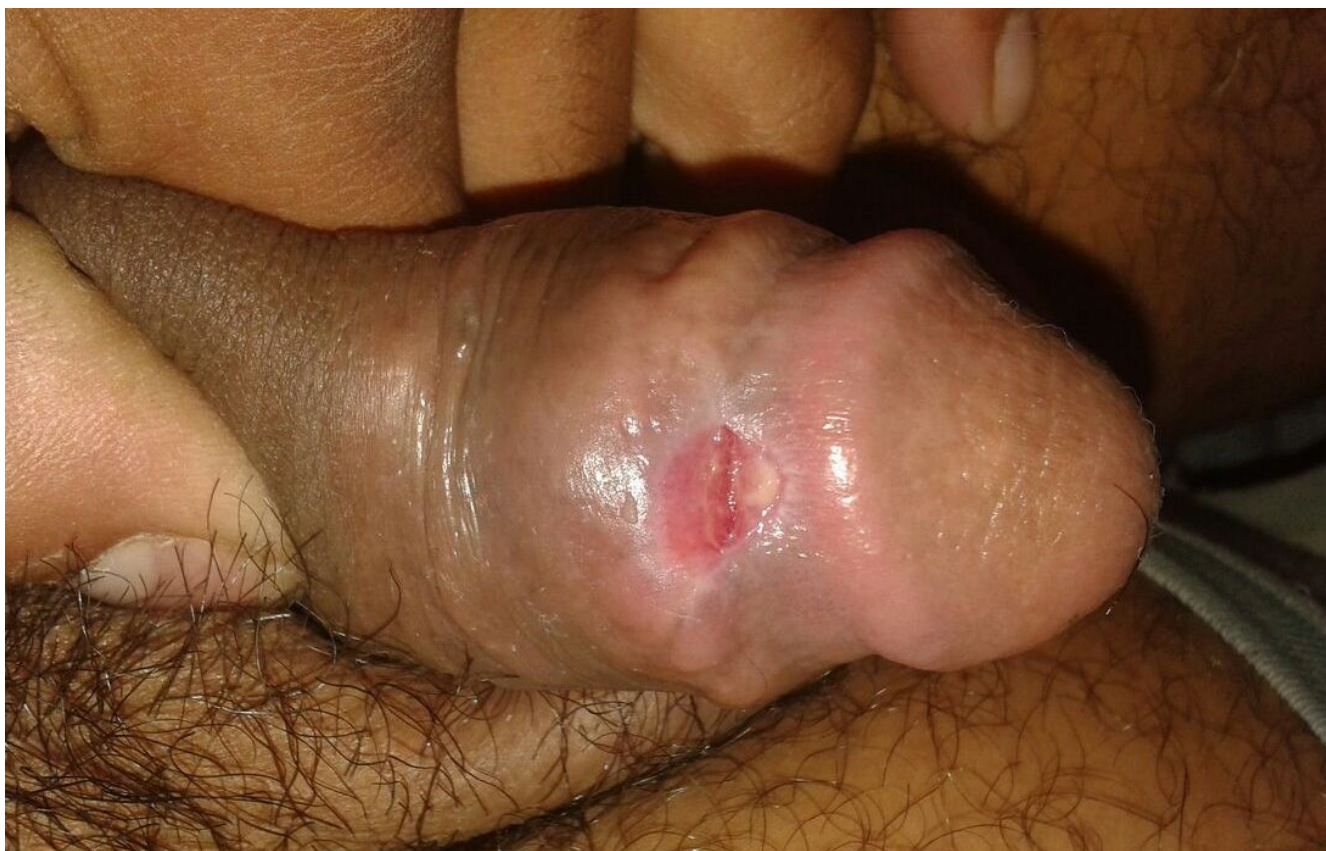

2.1. Chancro sifilitico 4



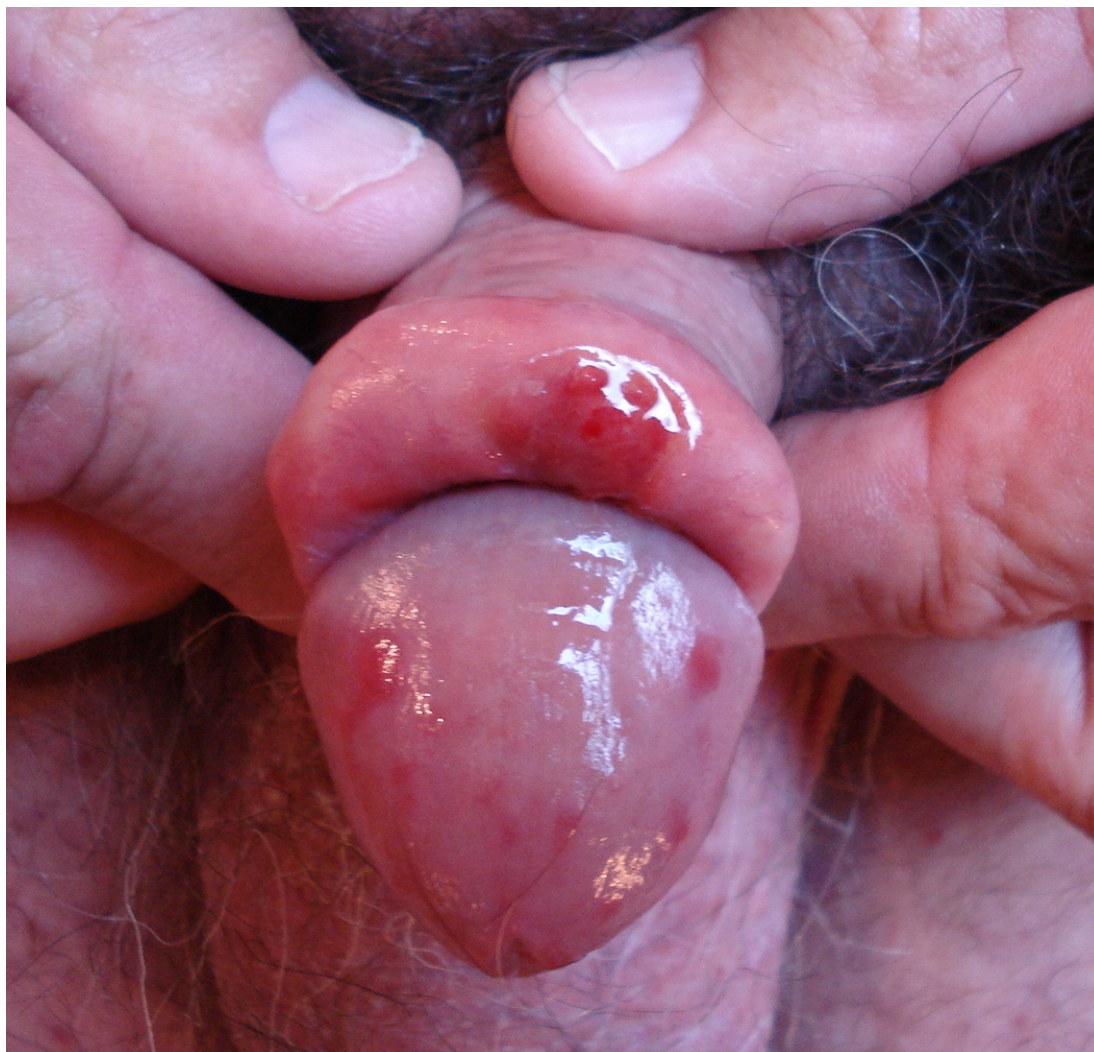

2.1. Chancro sifilítico Signo del postigo 1



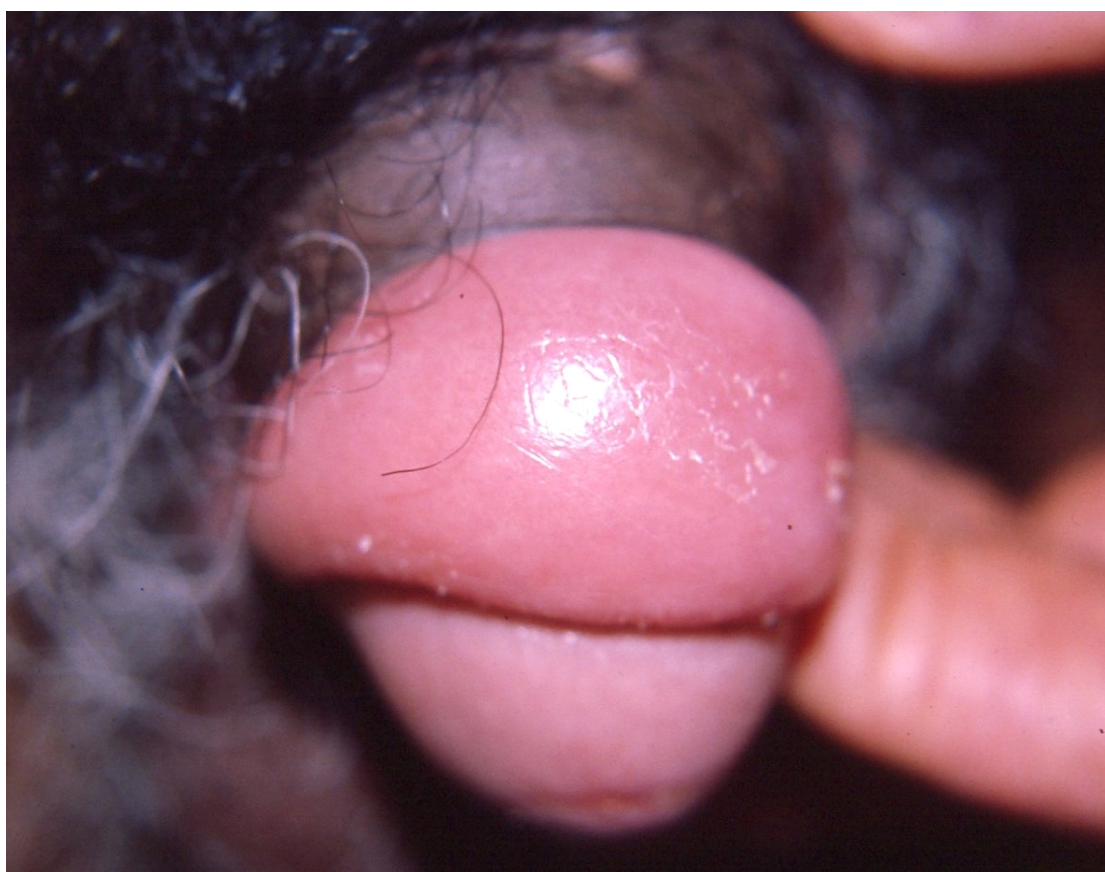

2.1. Chancro sifilítico Signo del postigo 2



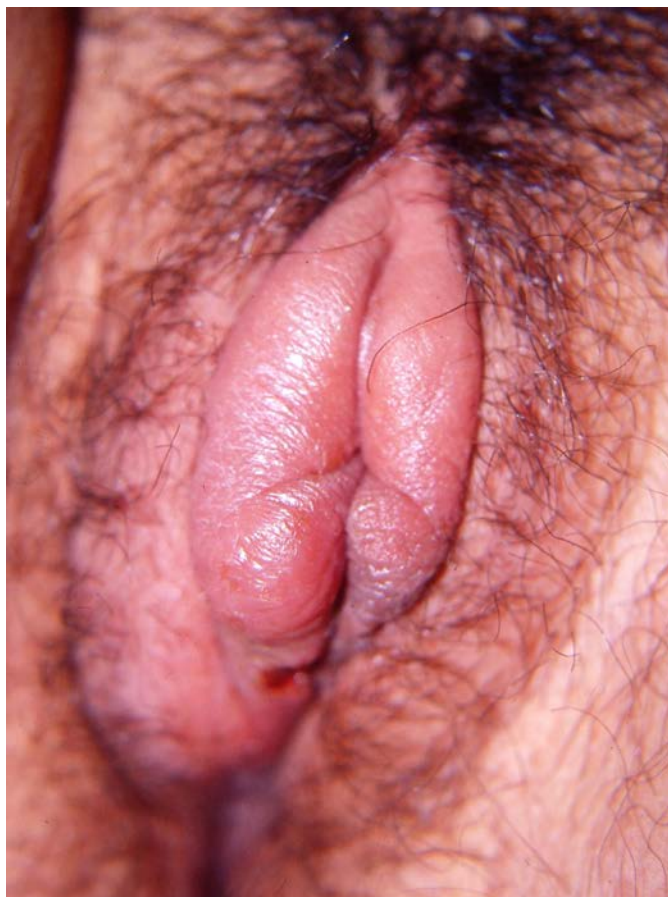

2.2. Chancro sifilítico en vulva. Edema



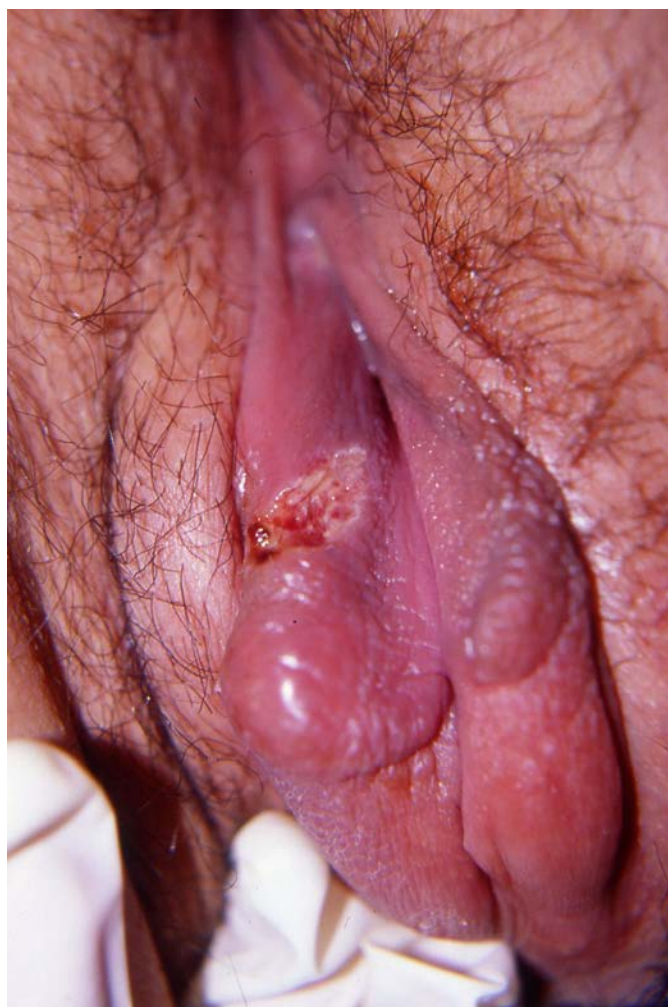

2.2. Chancro sifilítico en vulva



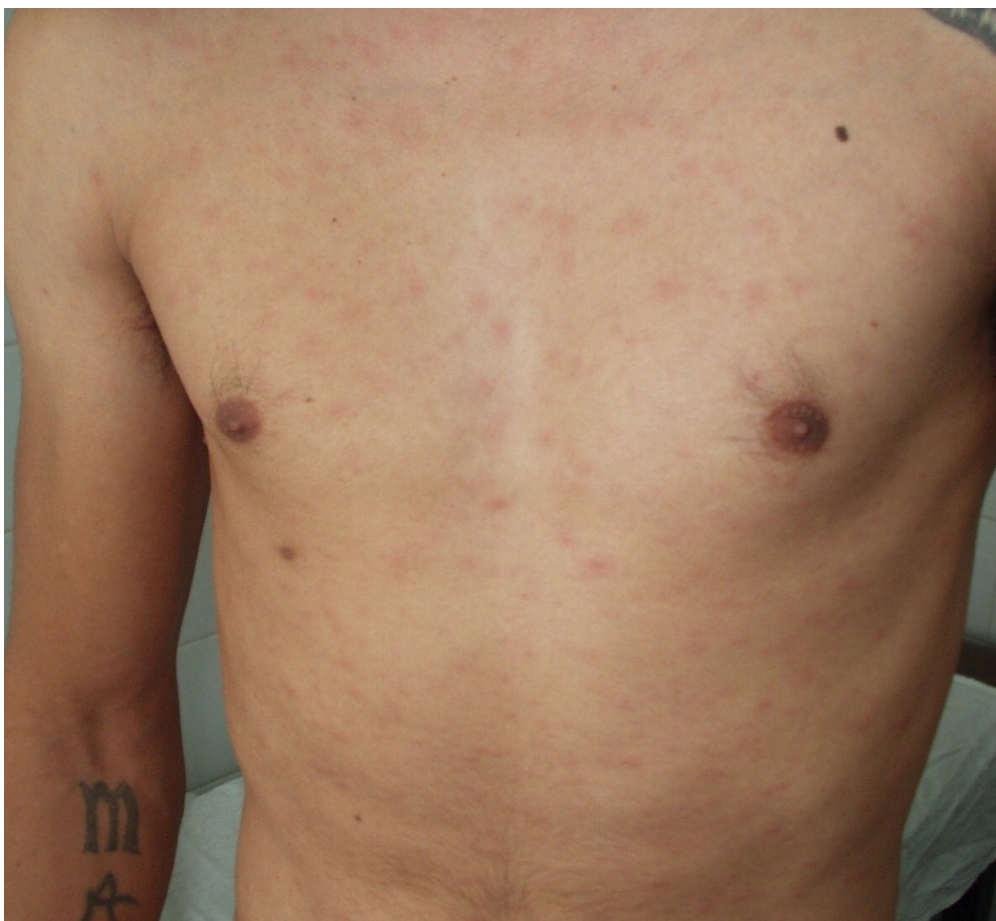

2.3. Roséola sifilítica 1



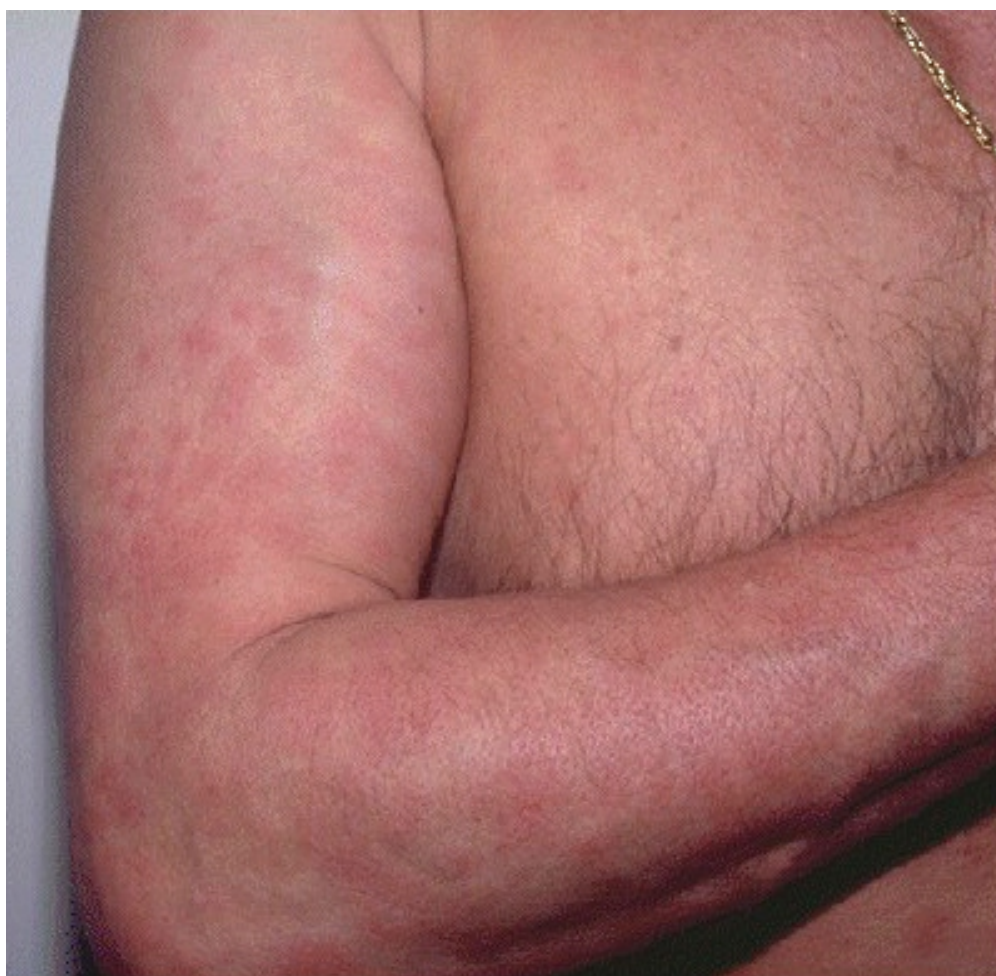

2.3. Roséola sifilítica 2



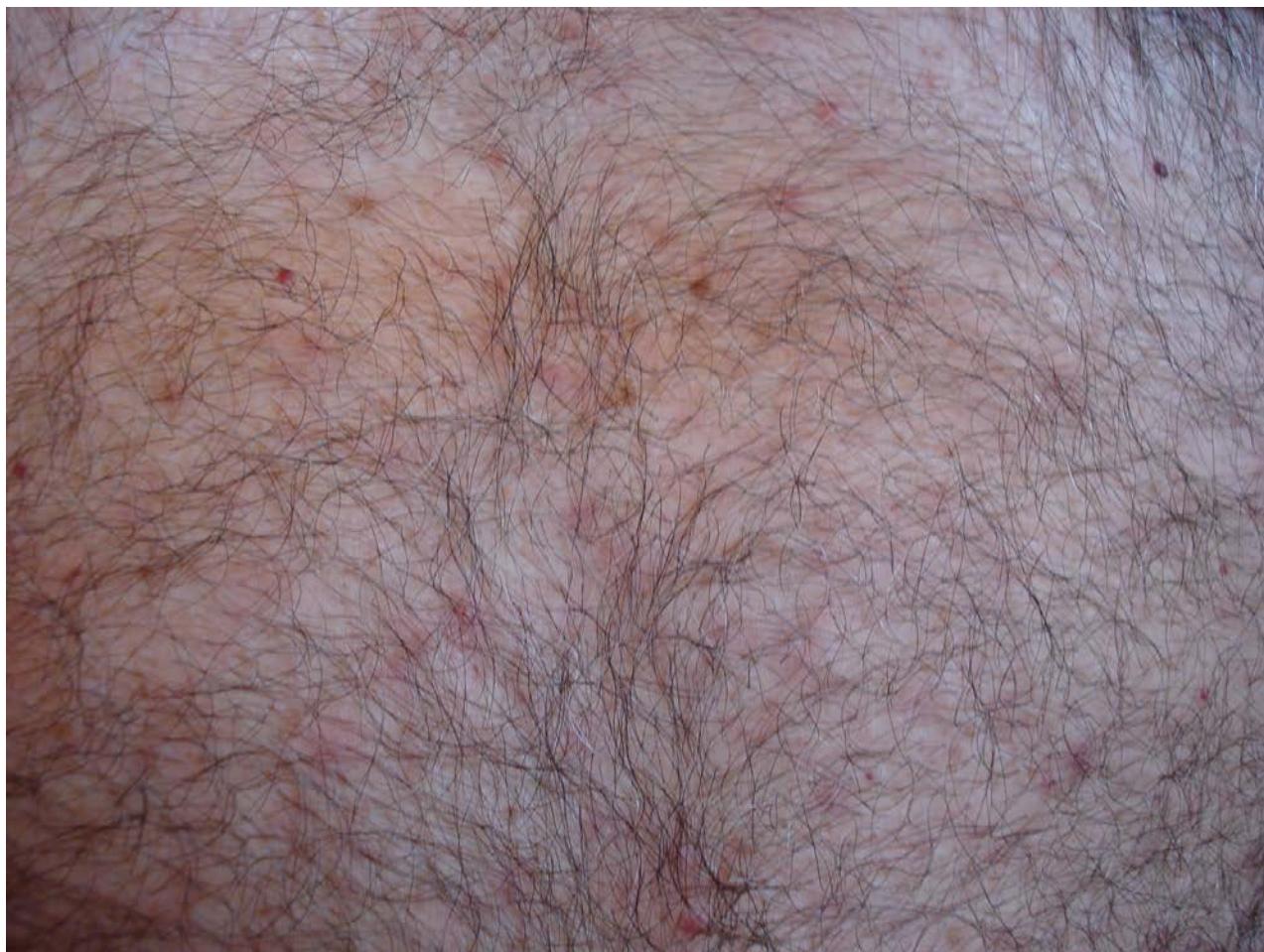

2.3. Roséola sífilítica 3



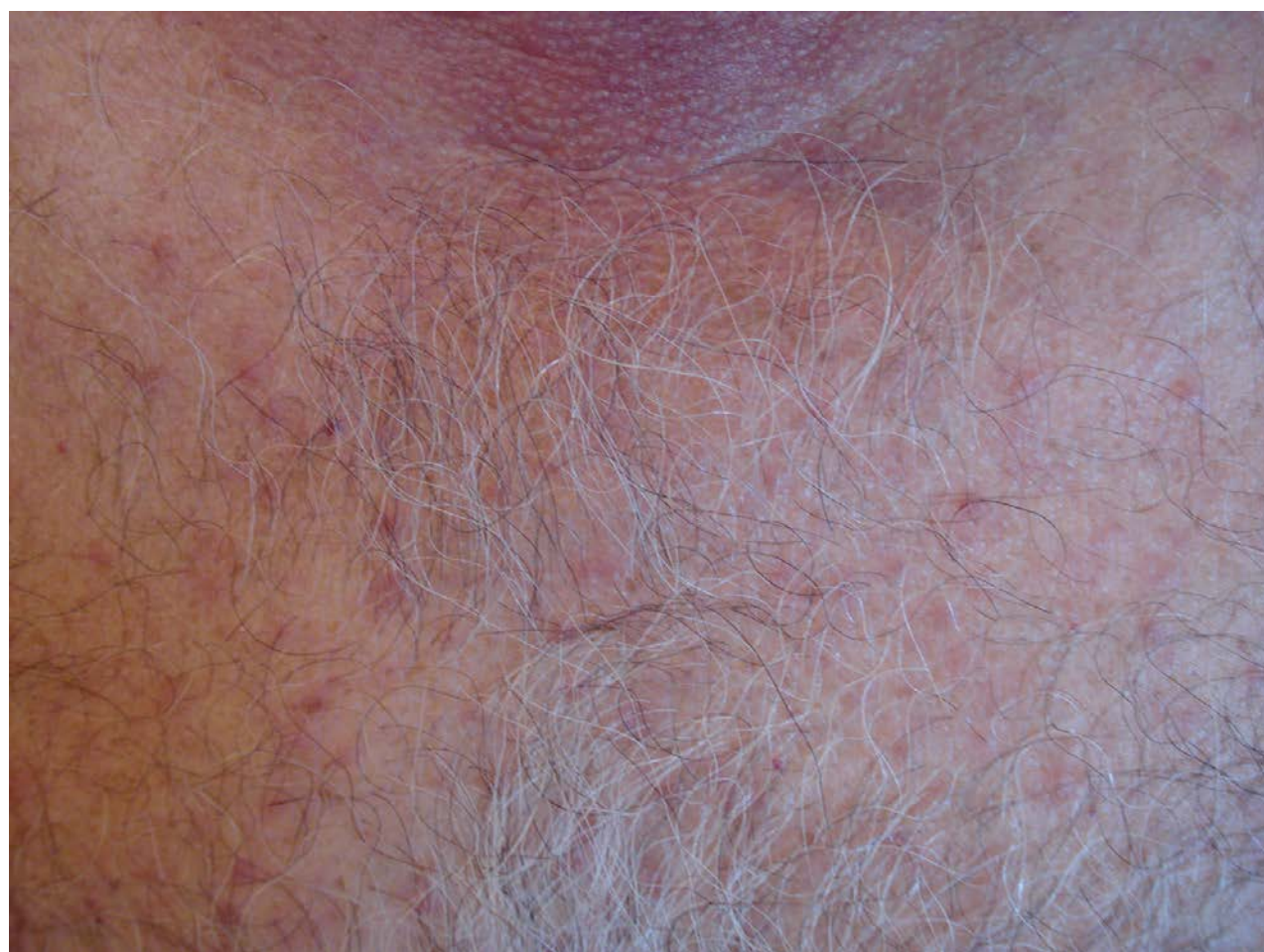

2.3. Roseola sífilítica 4



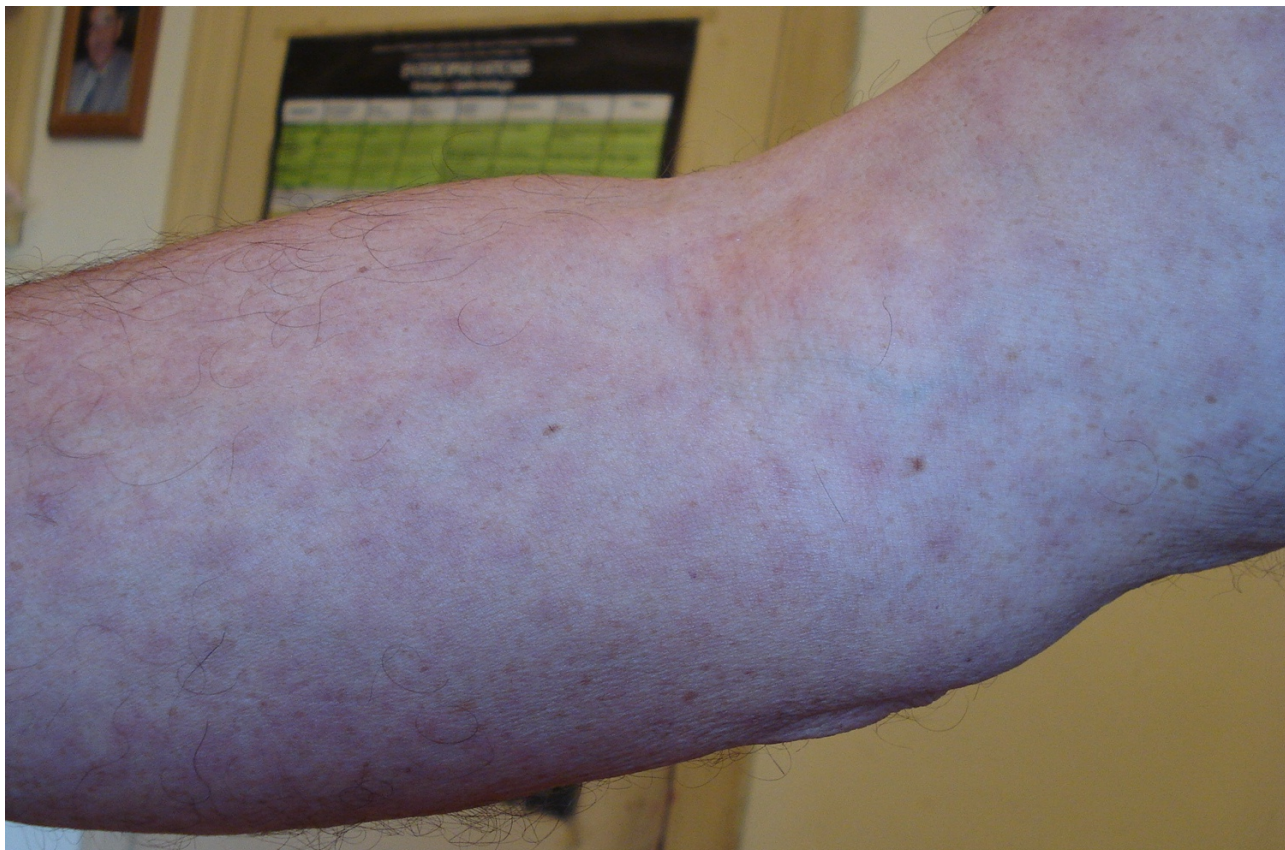

2.3. Roseola sifilítica 5



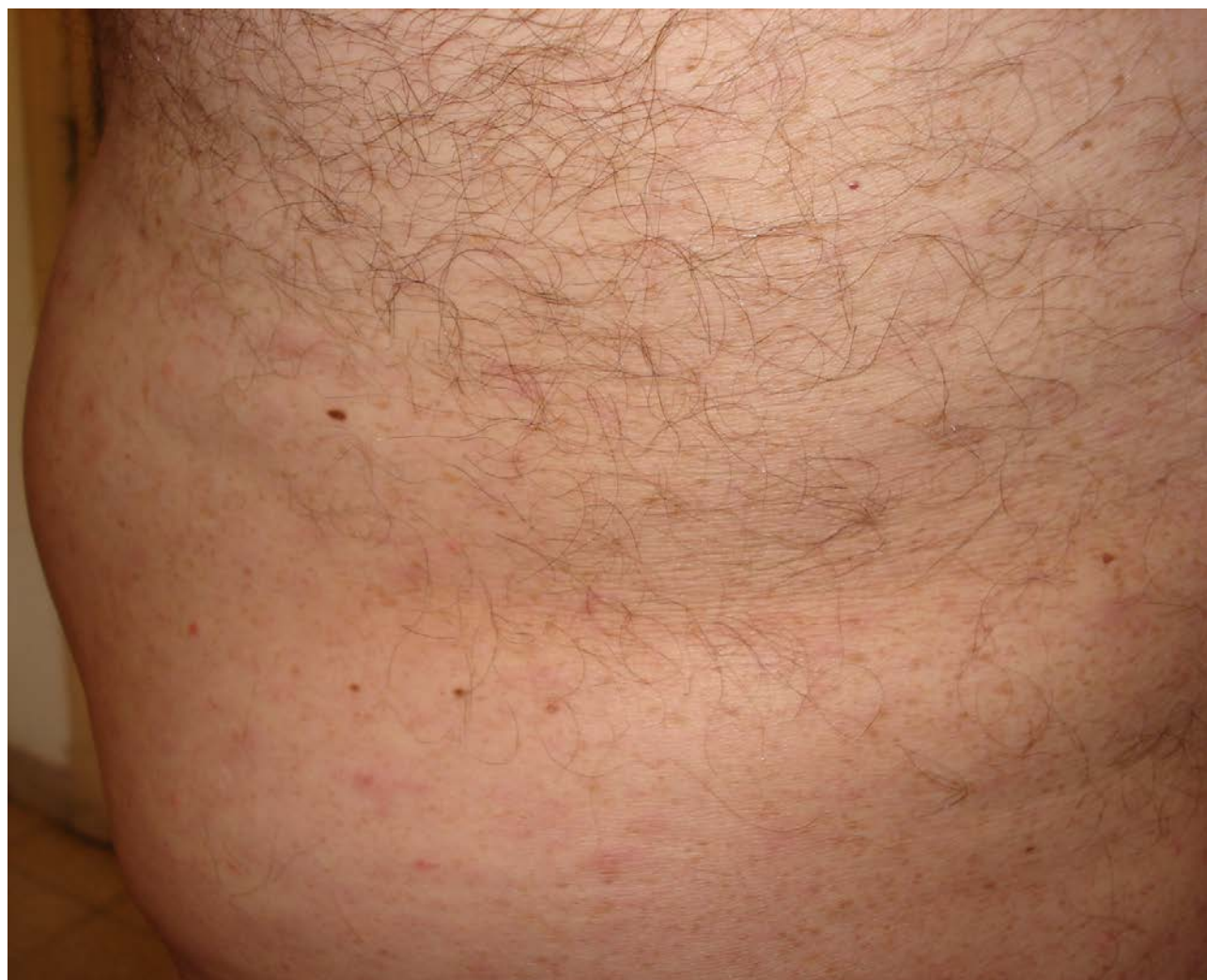

2.3. Roseola sifilítica 6



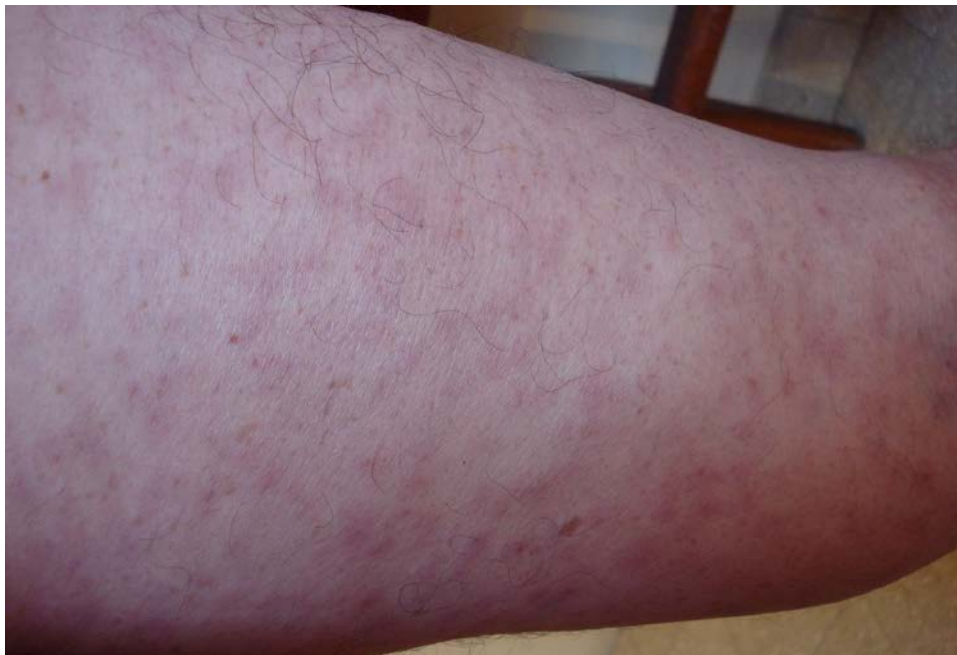

2.3. Roseola sifilítica 7



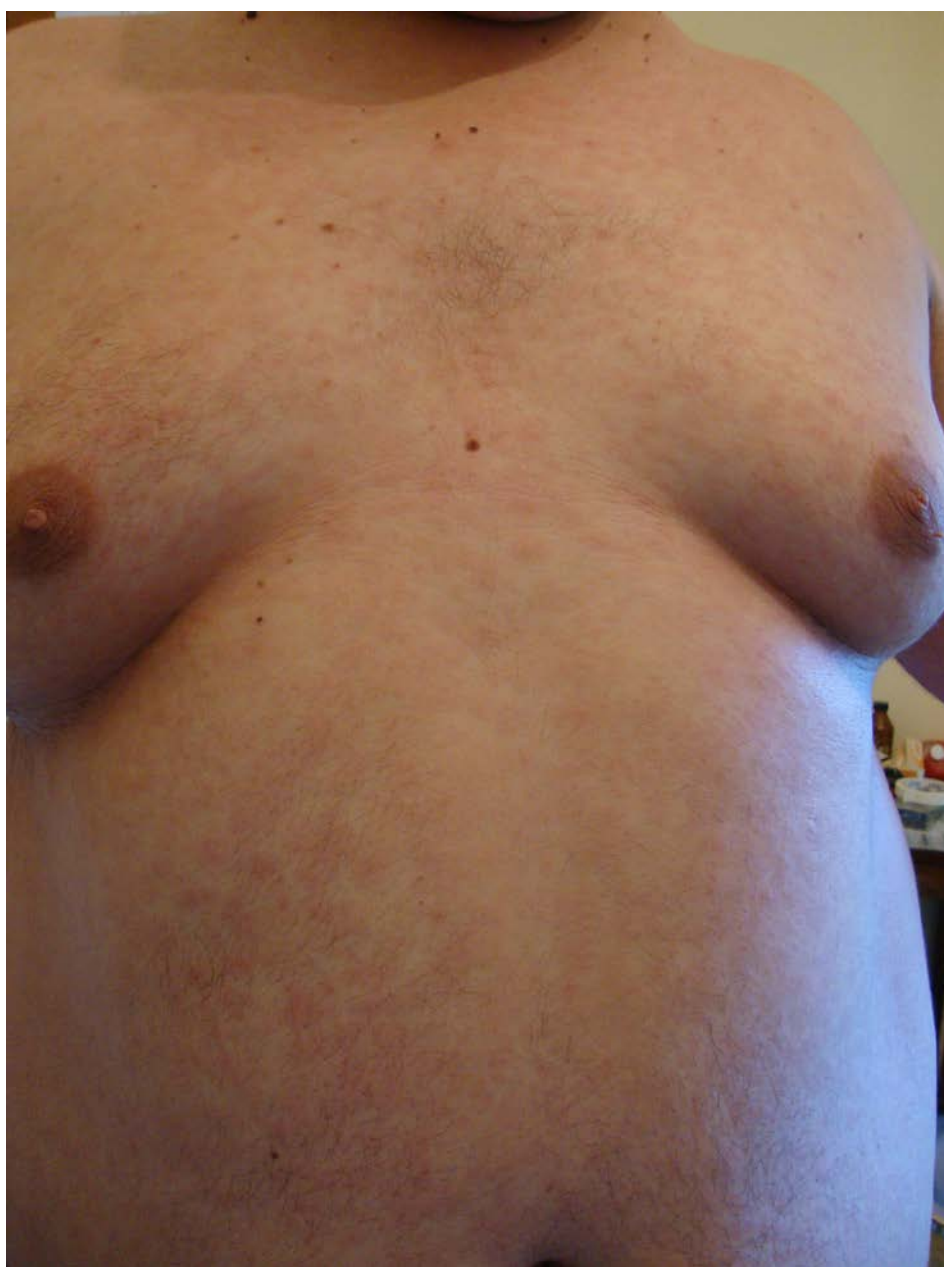

2.3. Roseola sifilítica 8



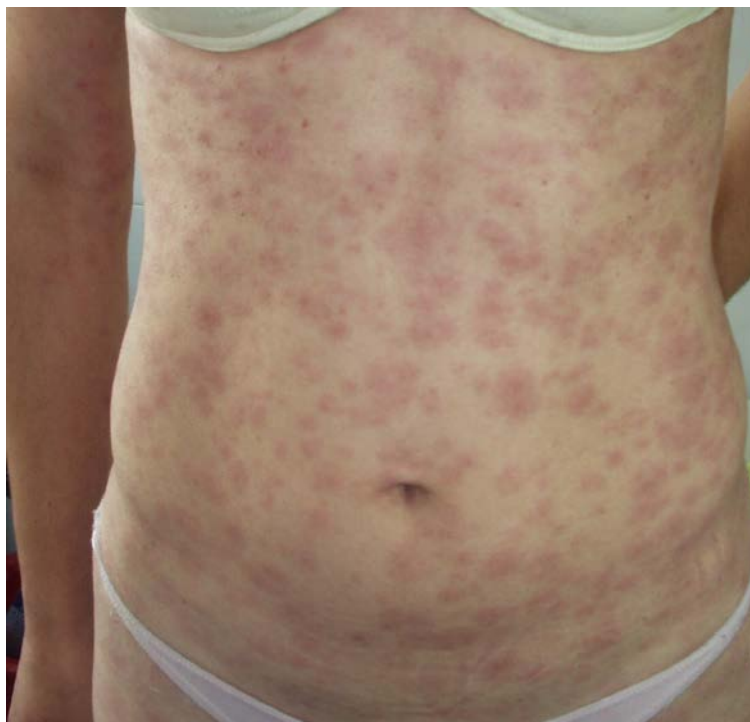

2.4. Sifilides papulosas 1



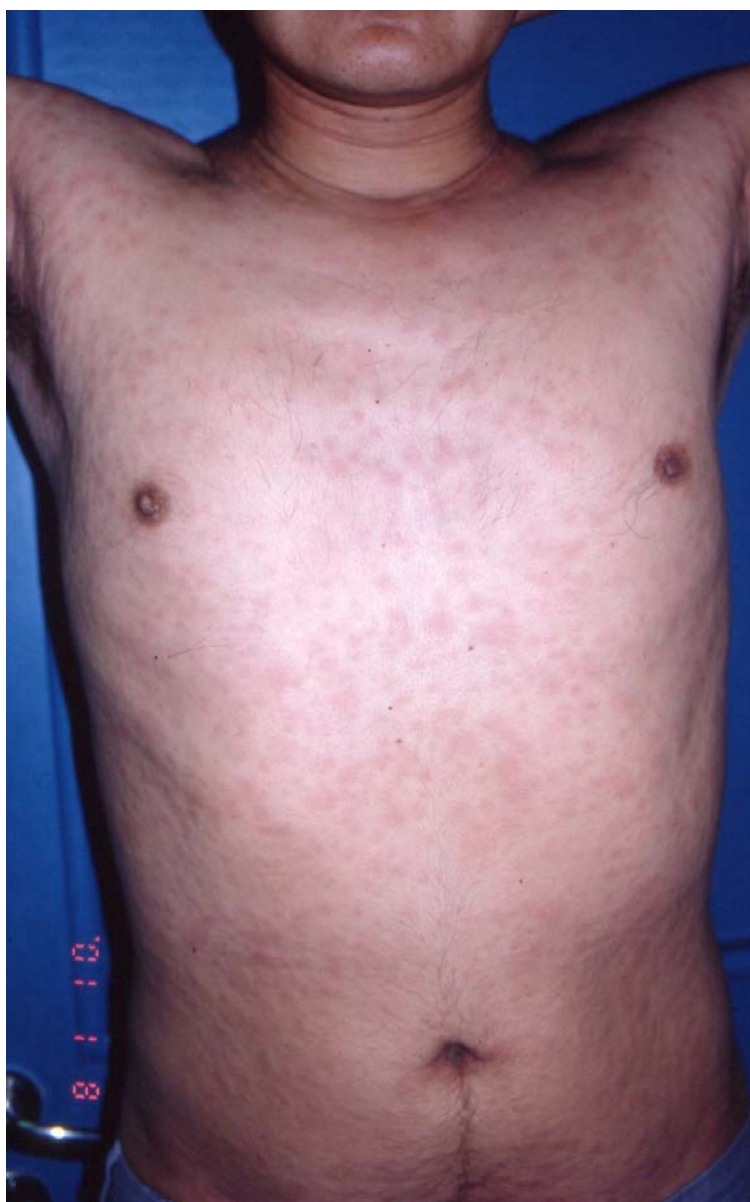

2.4. Sifilides papulosas 2



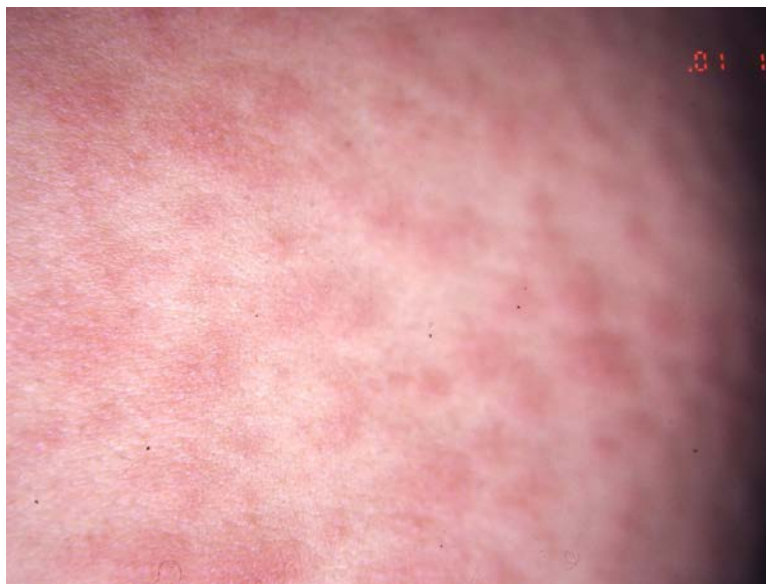

2.4. Sifilides papulosas 3



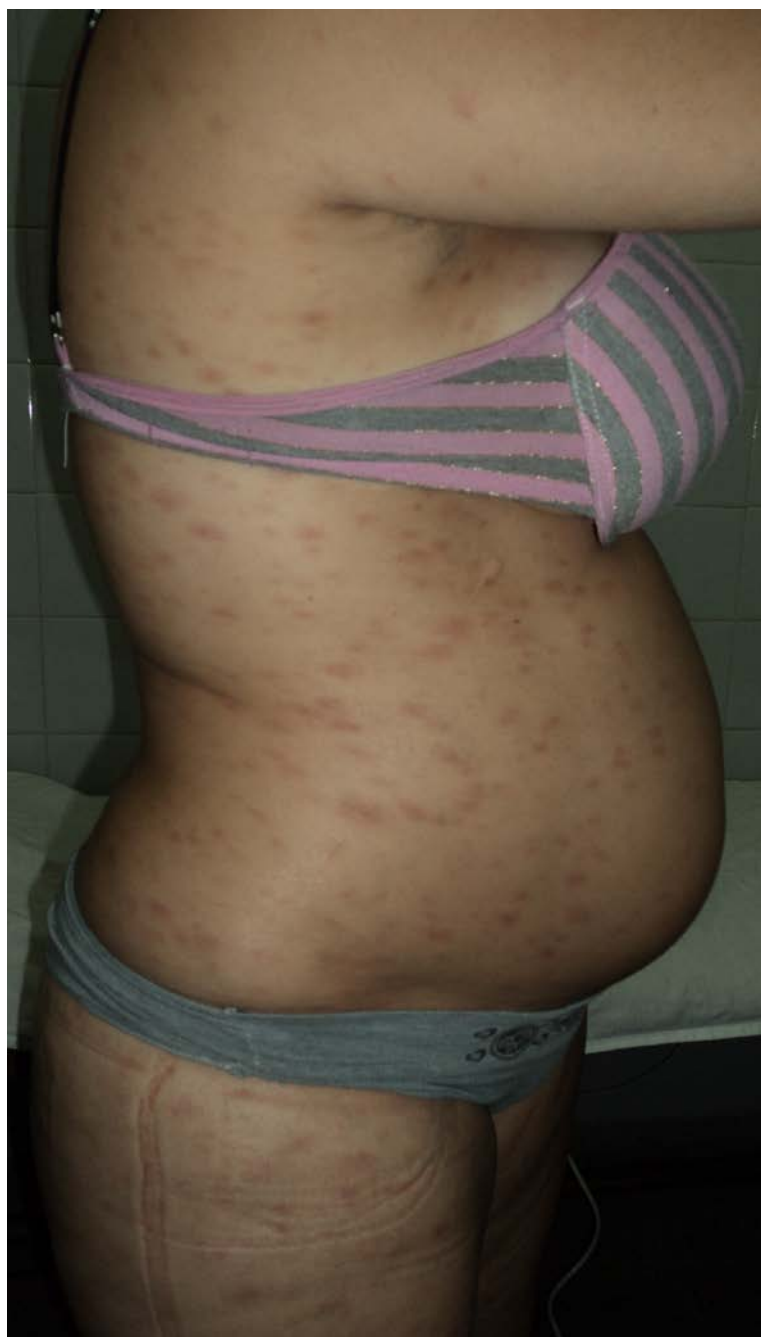

2.4. Sifilides papulosas en embarazada



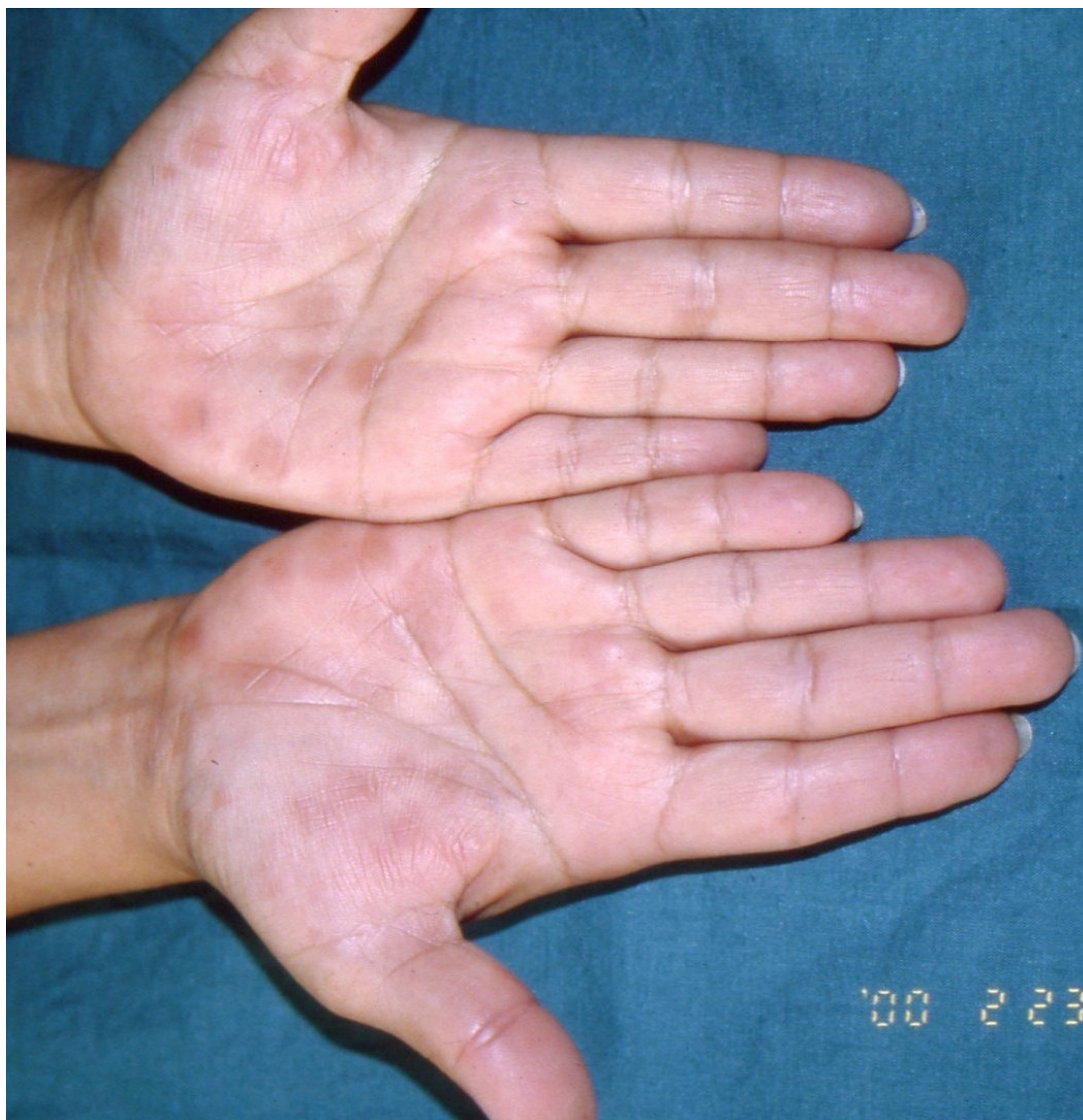

2.5. Sifilides palmares 1



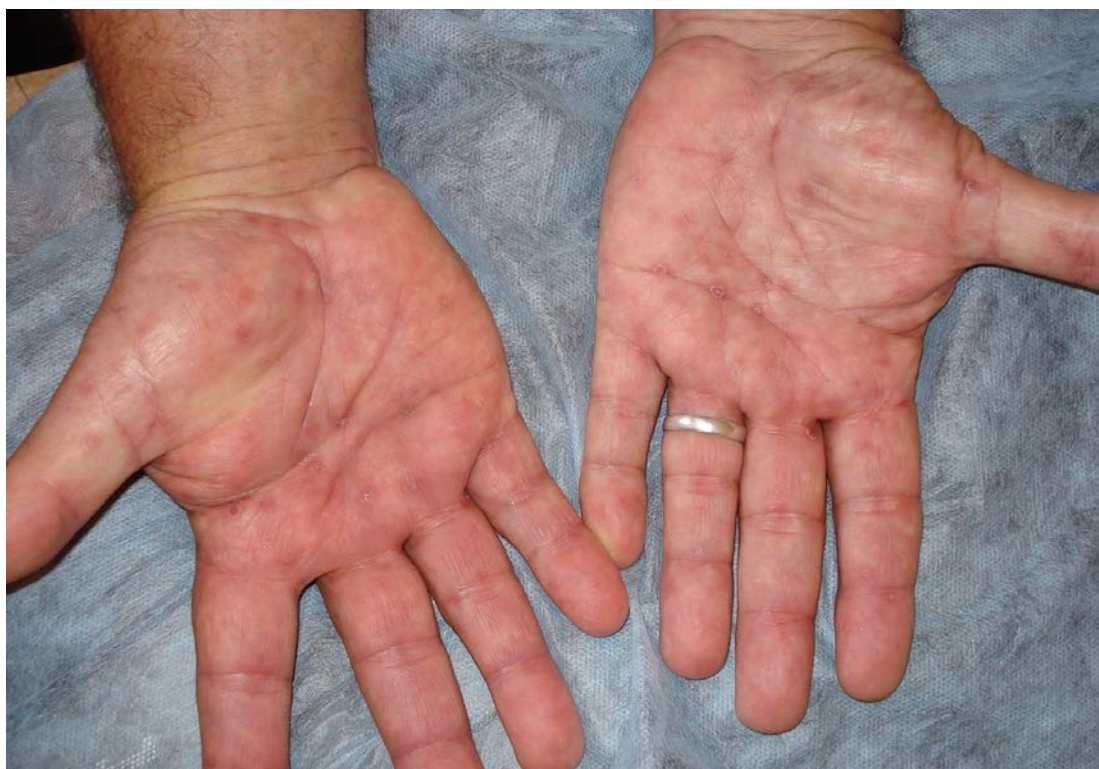

2.5. Sifilides palmares 2



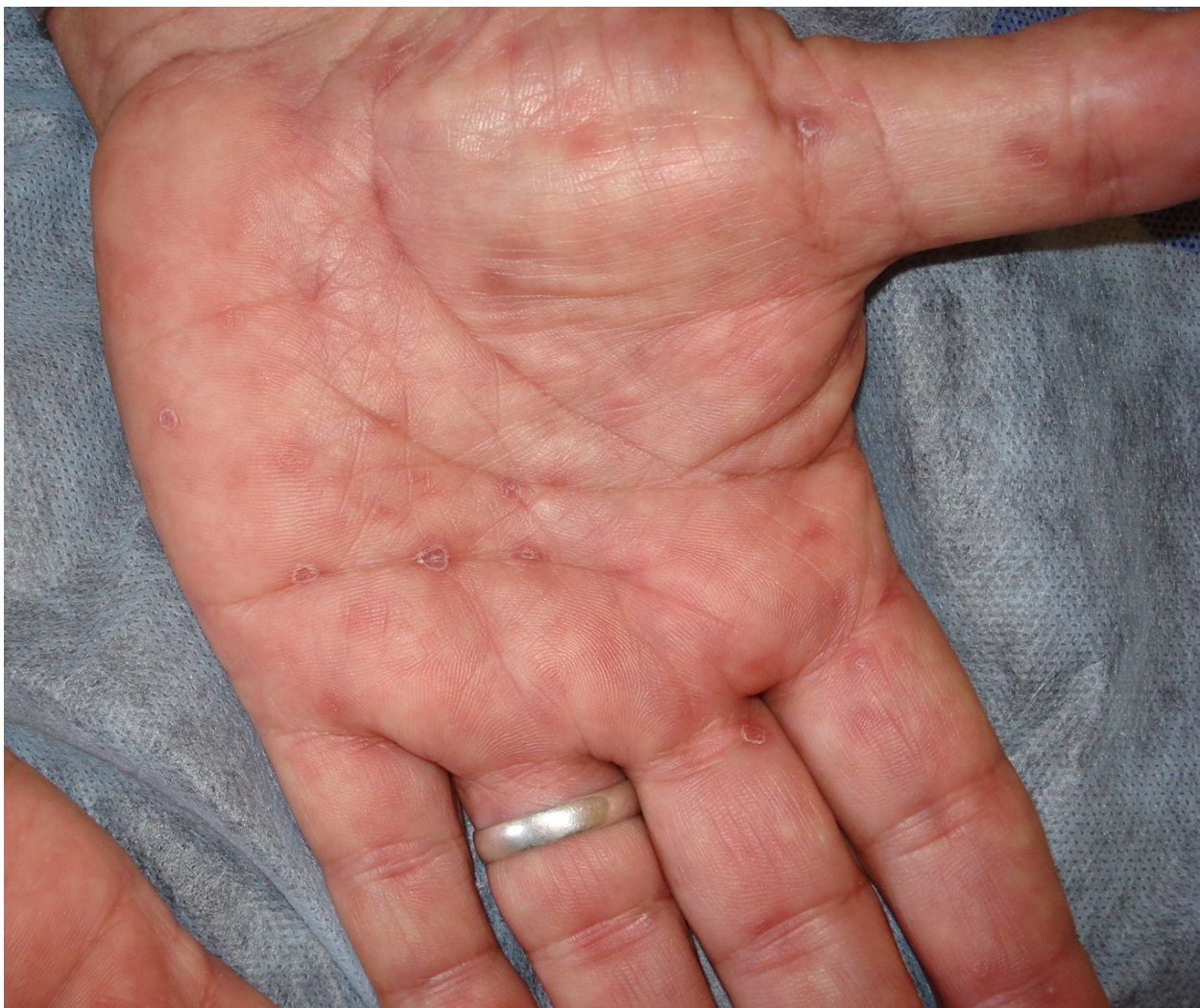

2.5. Sifilides palmares 3



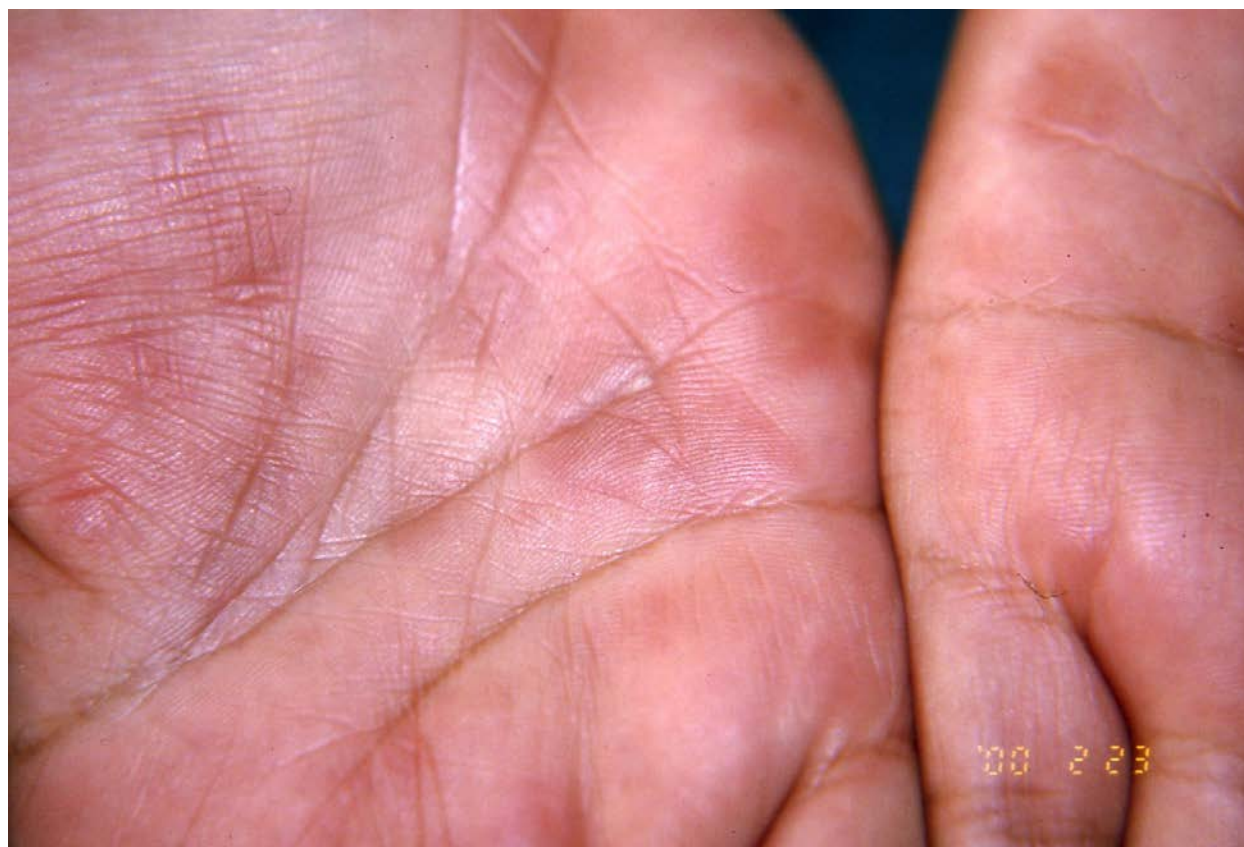

2.5. Sifilides palmares 4



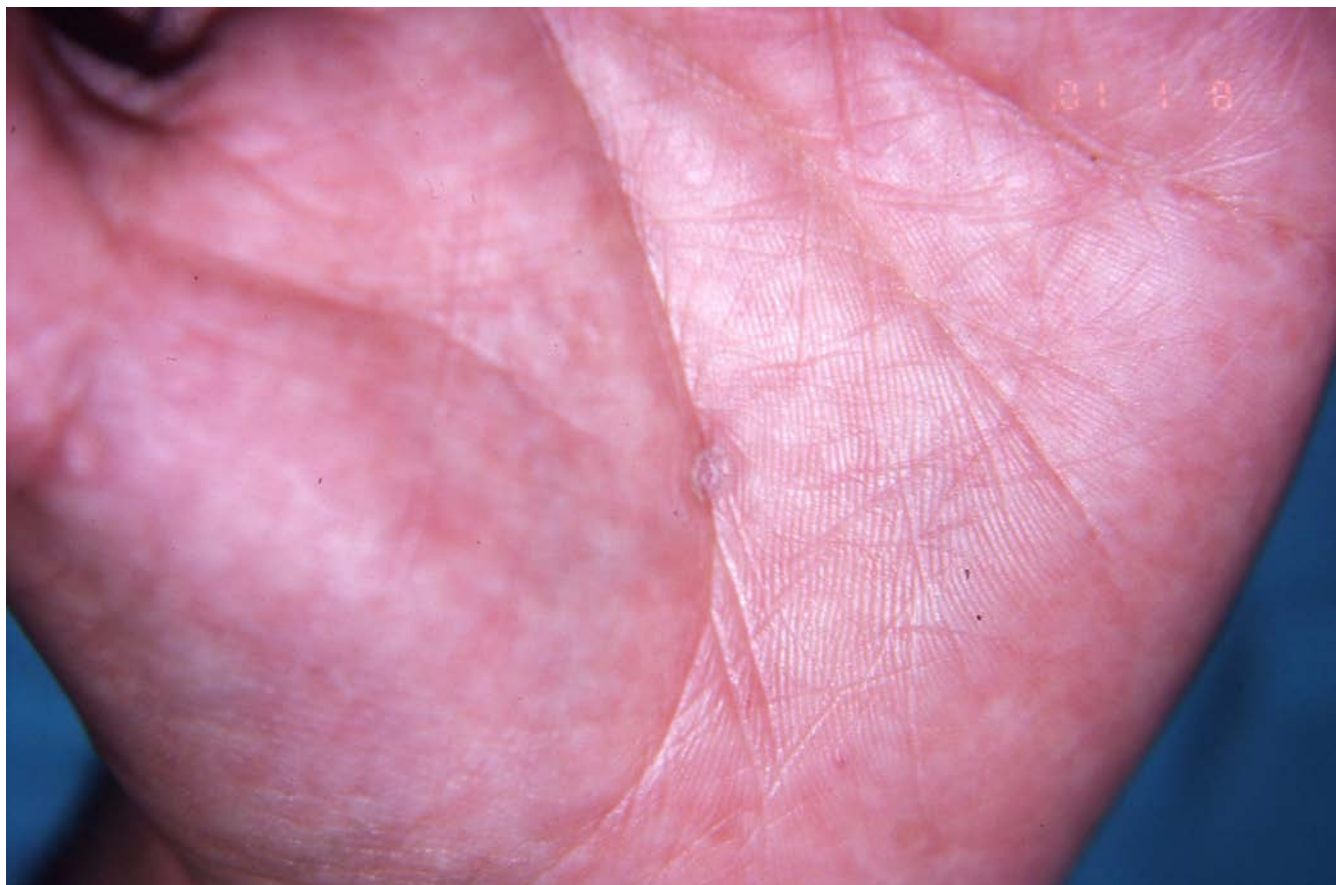

2.5. Sifilides palmares 5



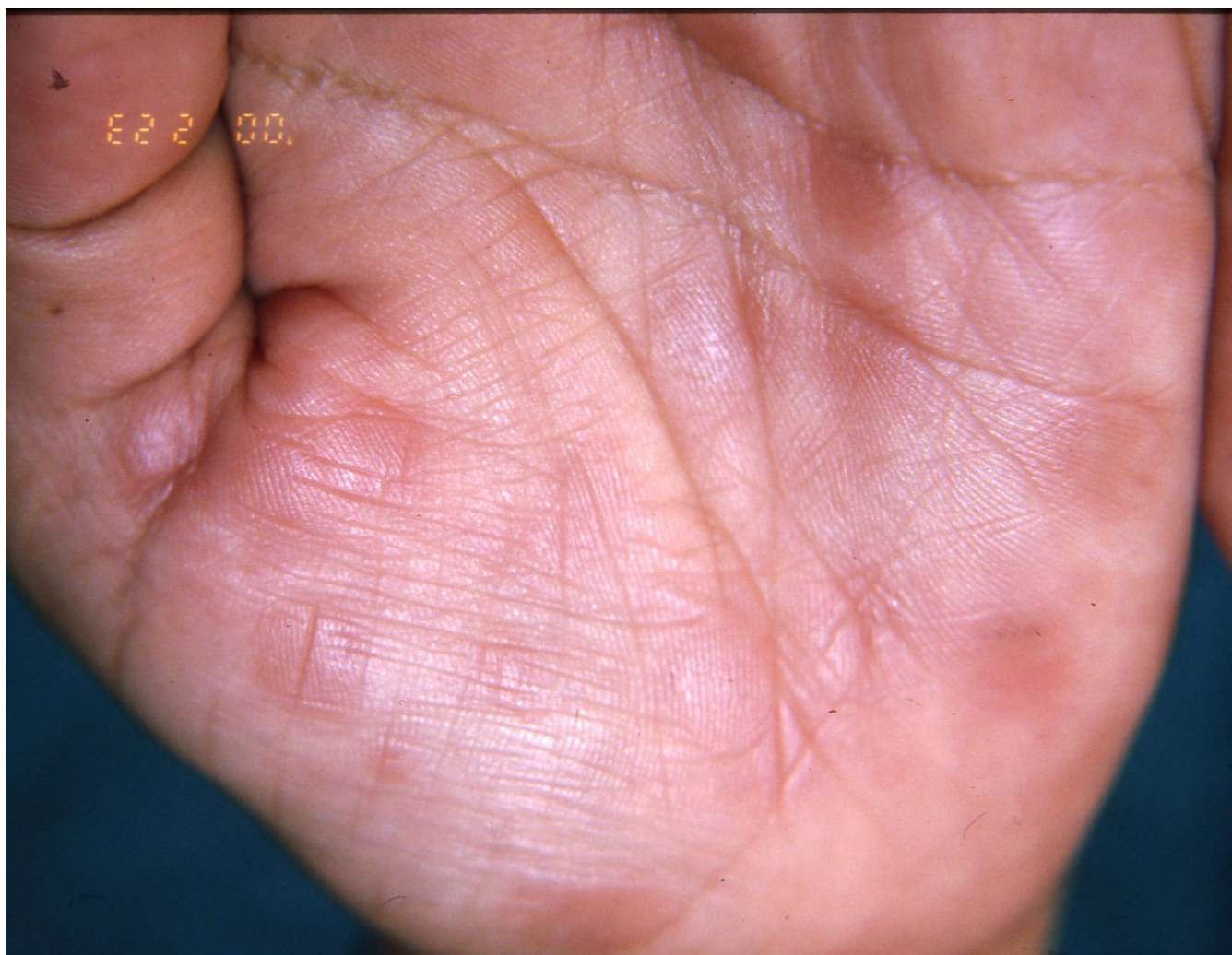

2.5. Sifilides palmares 6



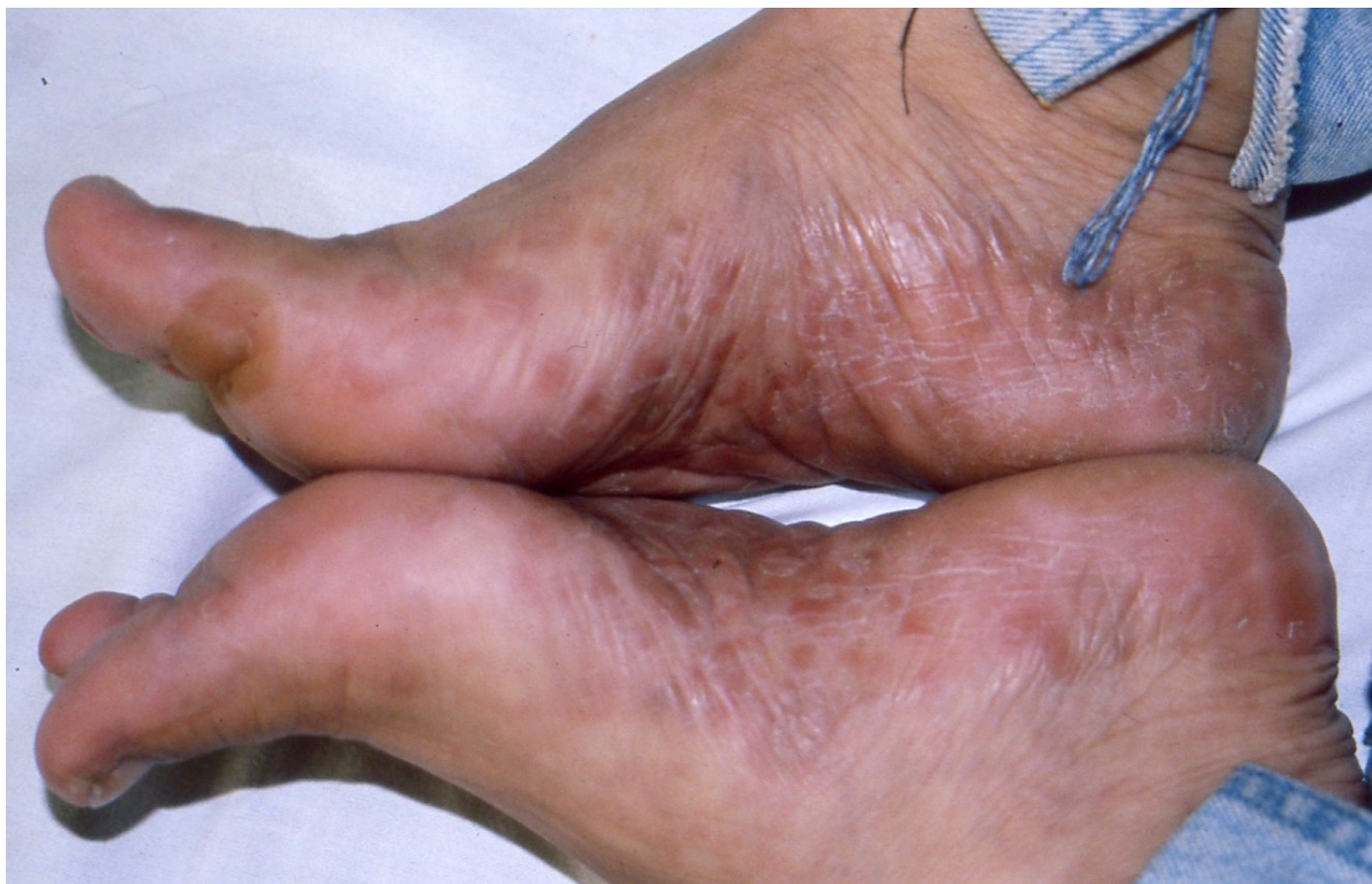

2.6. Sifilides plantares 1



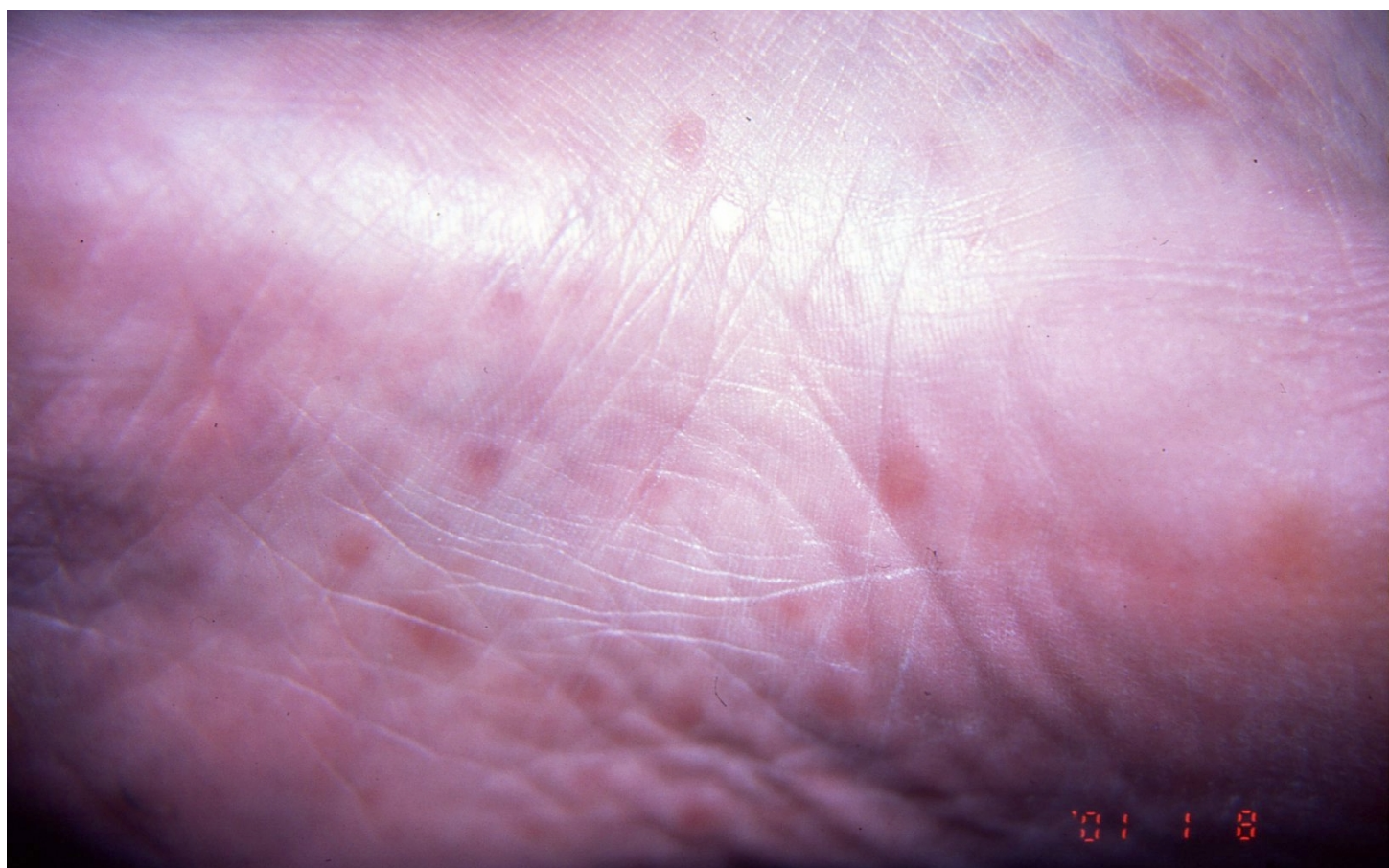

2.6. Sifilides plantares 2



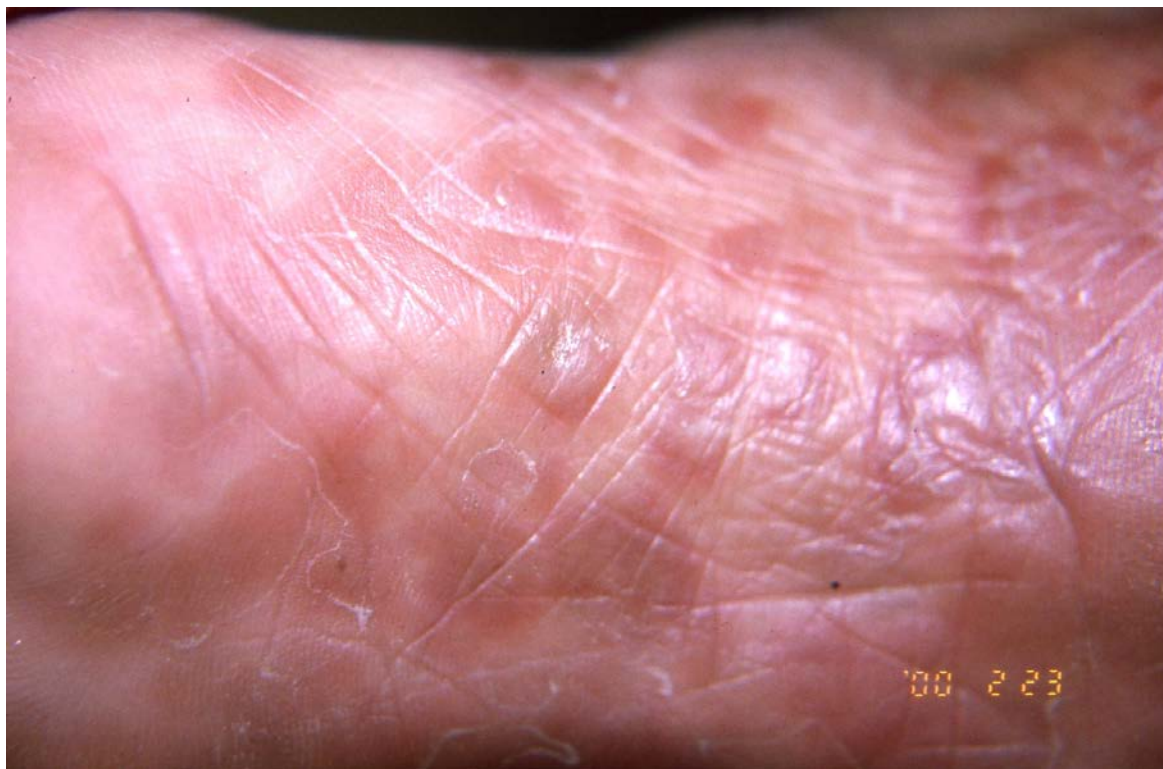

2.6. Sifilides plantares 3



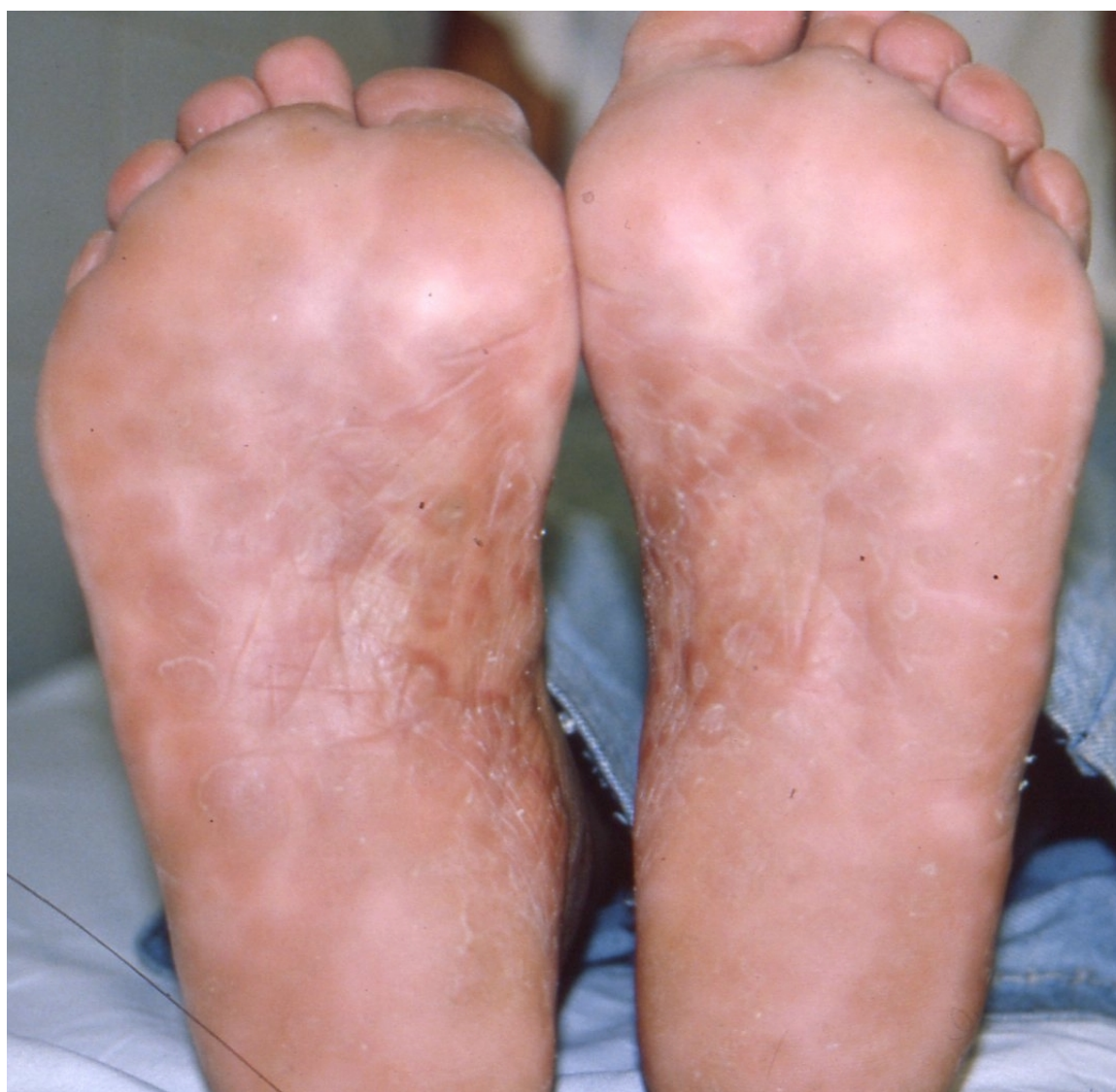

2.6. Sifilides plantares 4



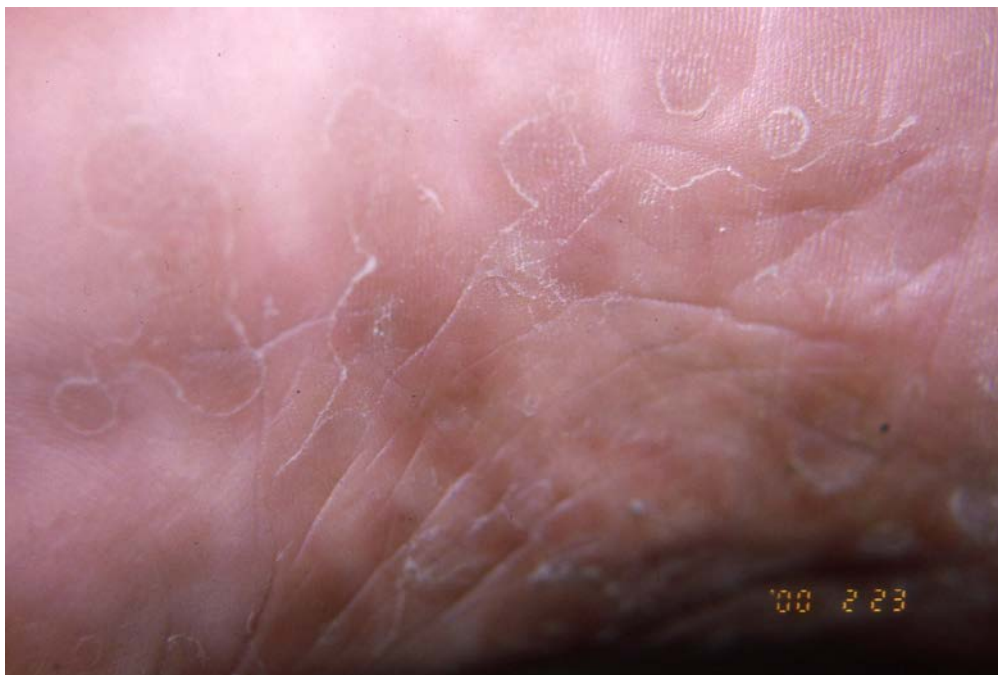

2.6. Sifilides plantares 5



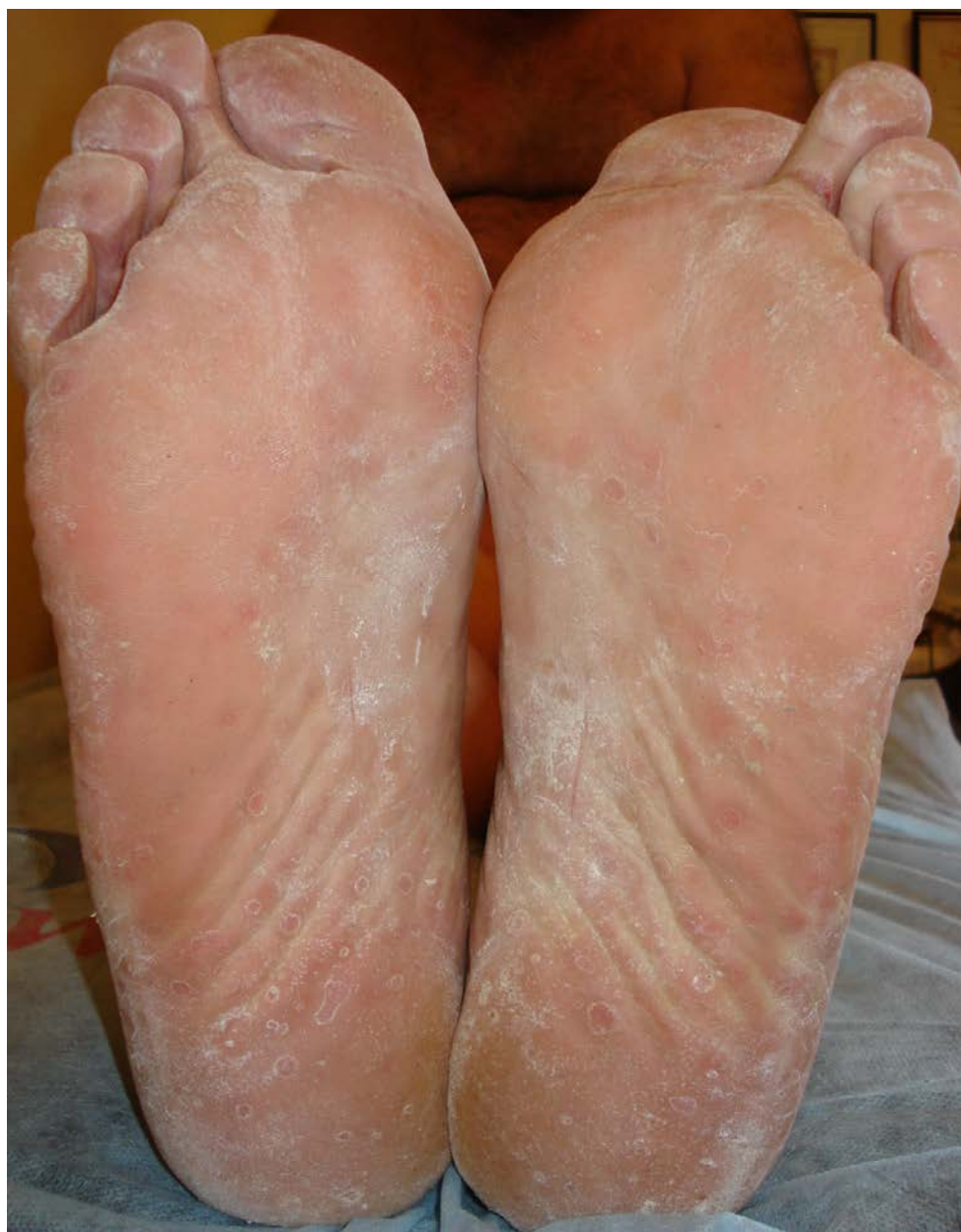

2.6. Sifilides plantares 6



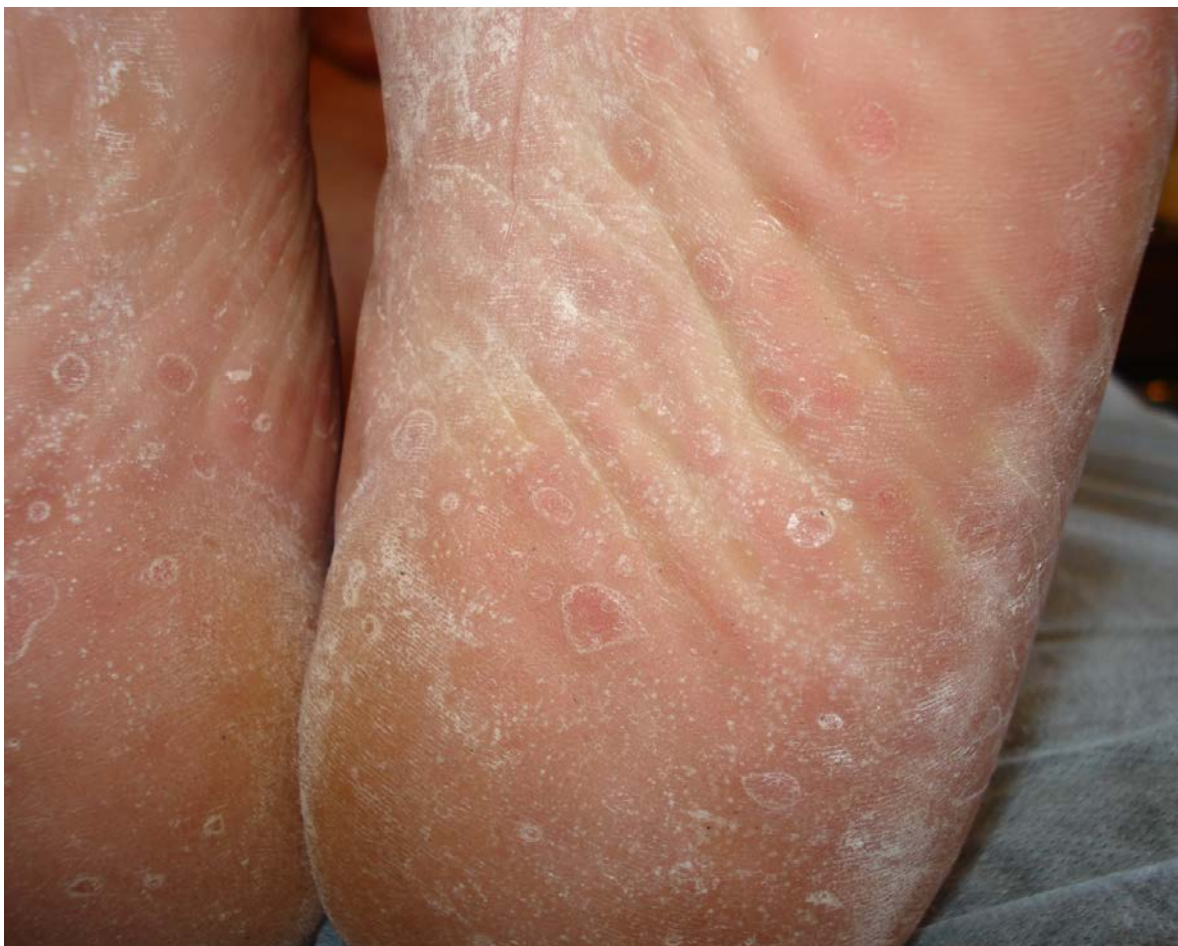

2.6. Sifilides plantares 7



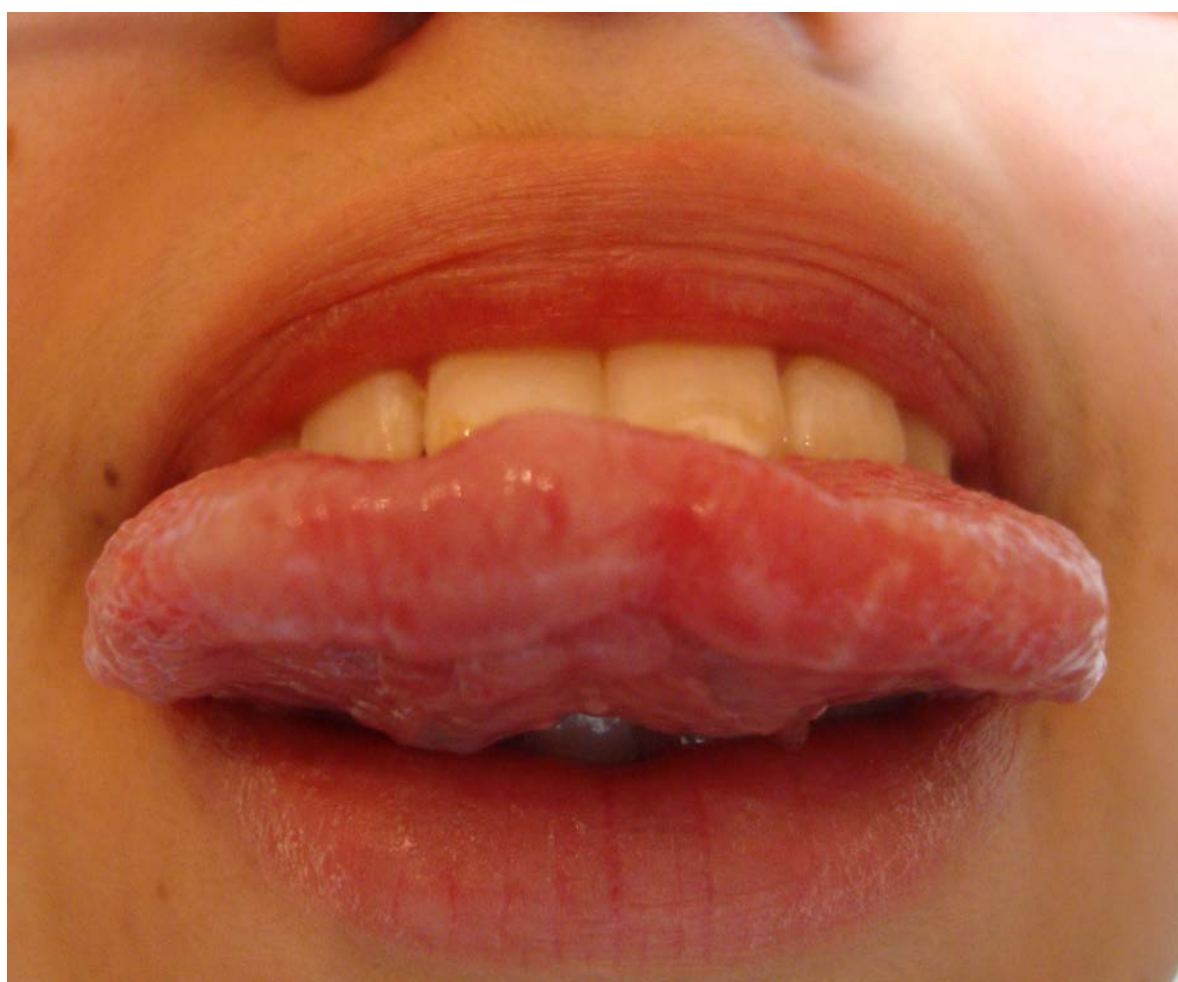

2.7. Sifilides opalinas 1



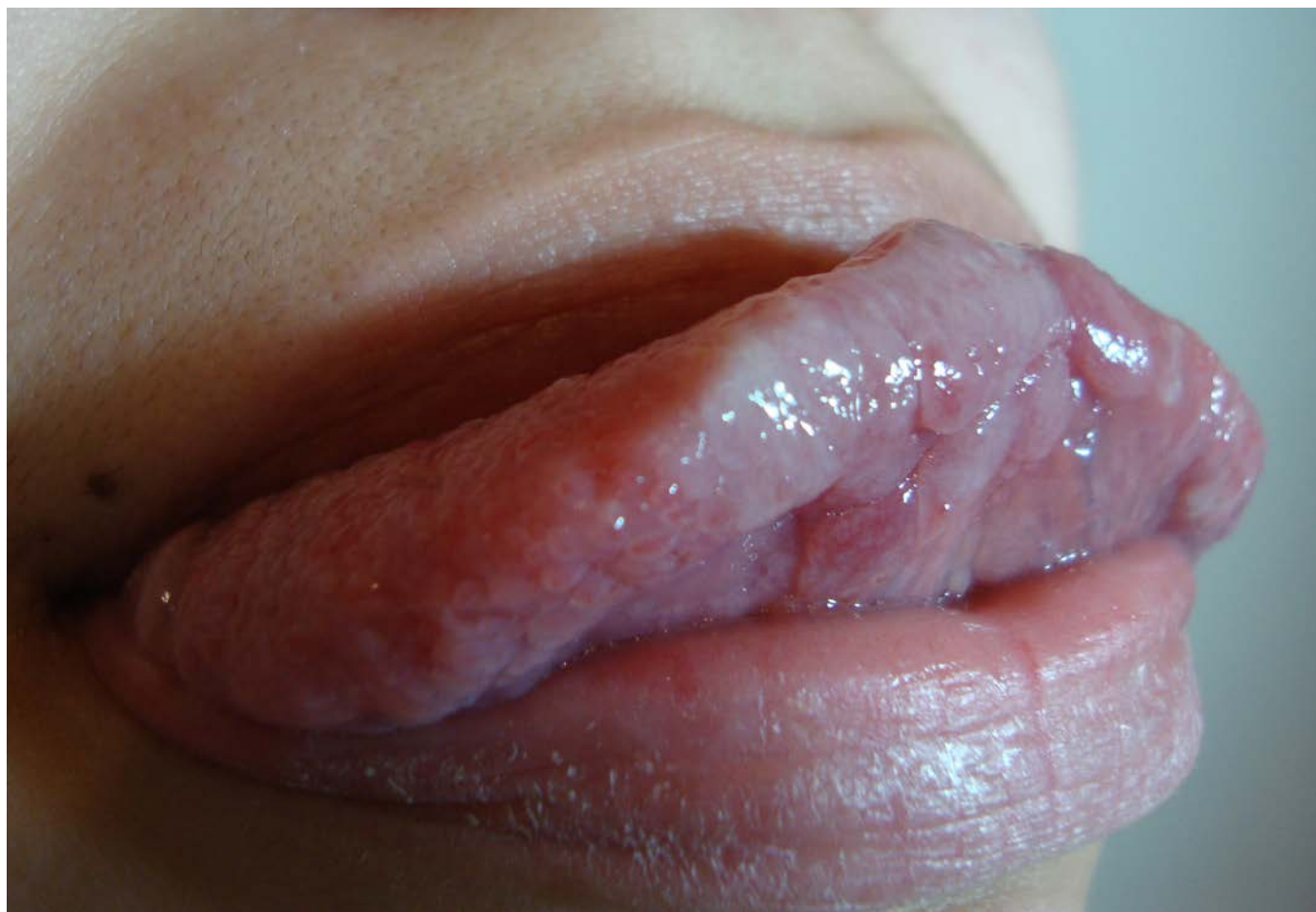

2.7. Sifilides opalinas 2



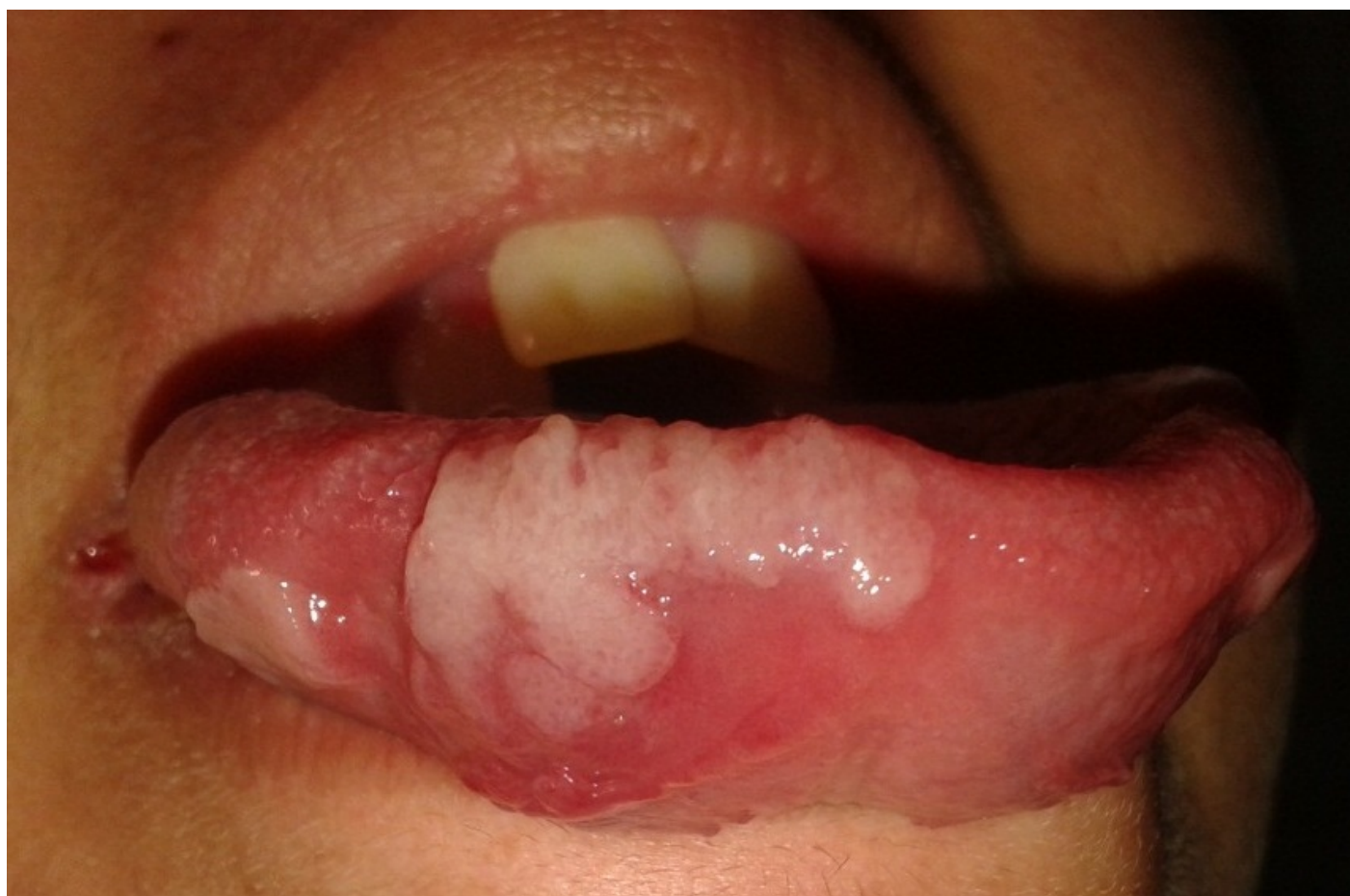

2.7. Sifilides opalinas 3



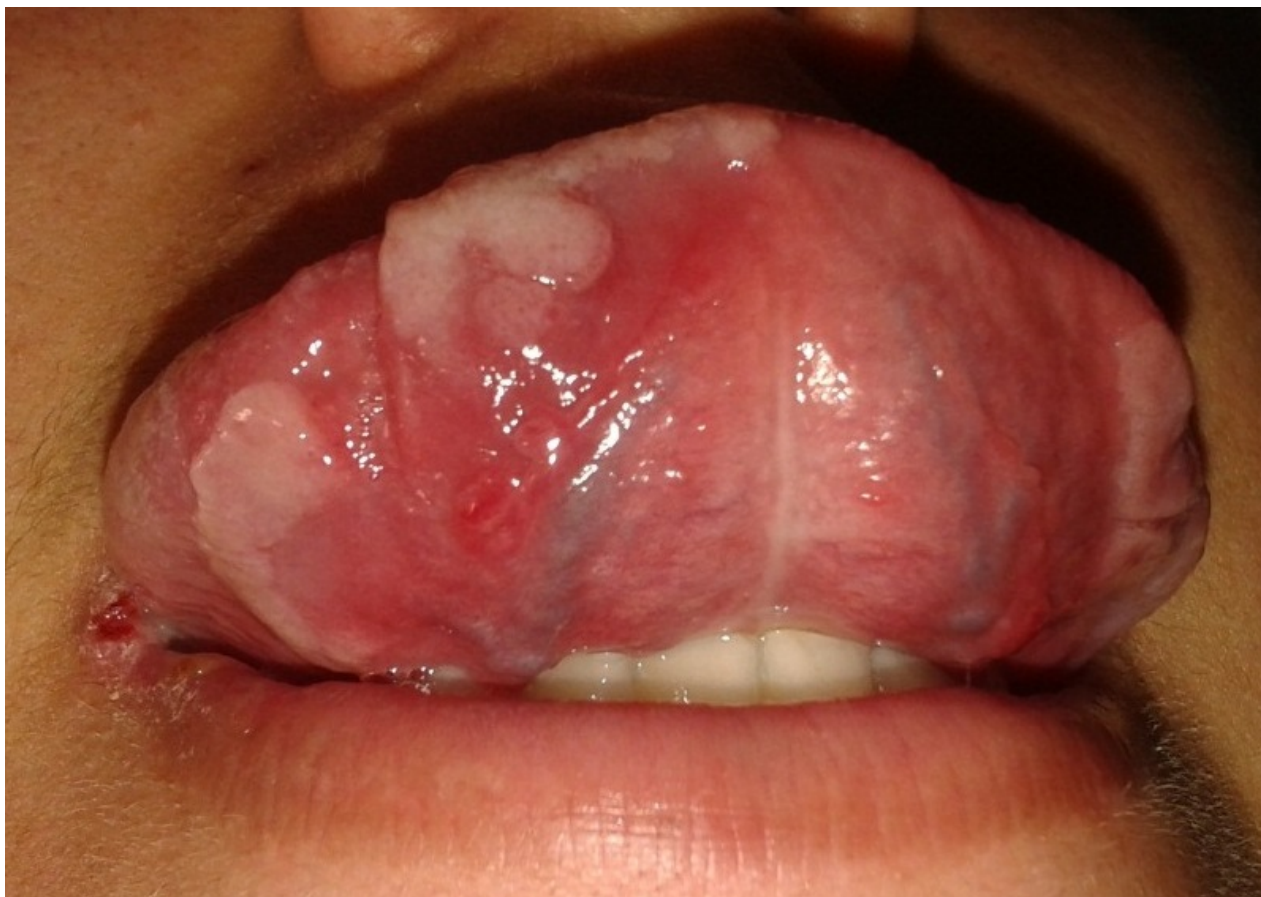

2.7. Sifilides opalinas 4



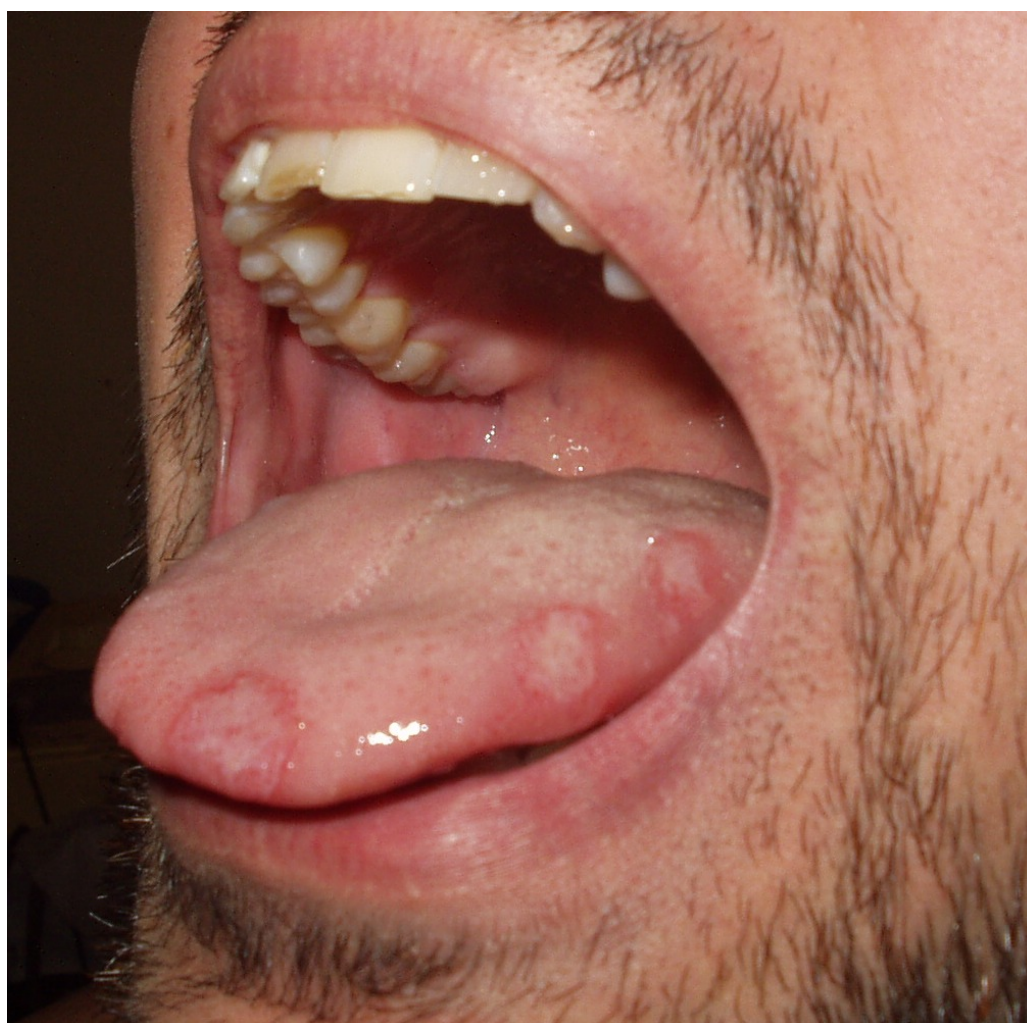

2.7. Sifilides opalinas 5



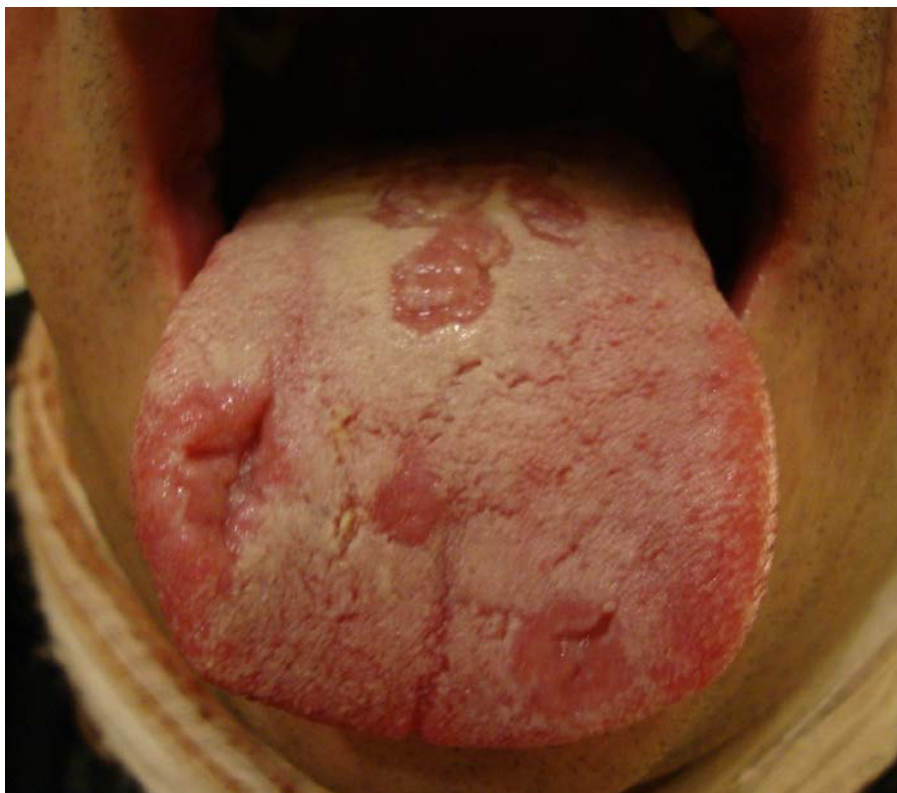

2.8. Lengua en pradera segada



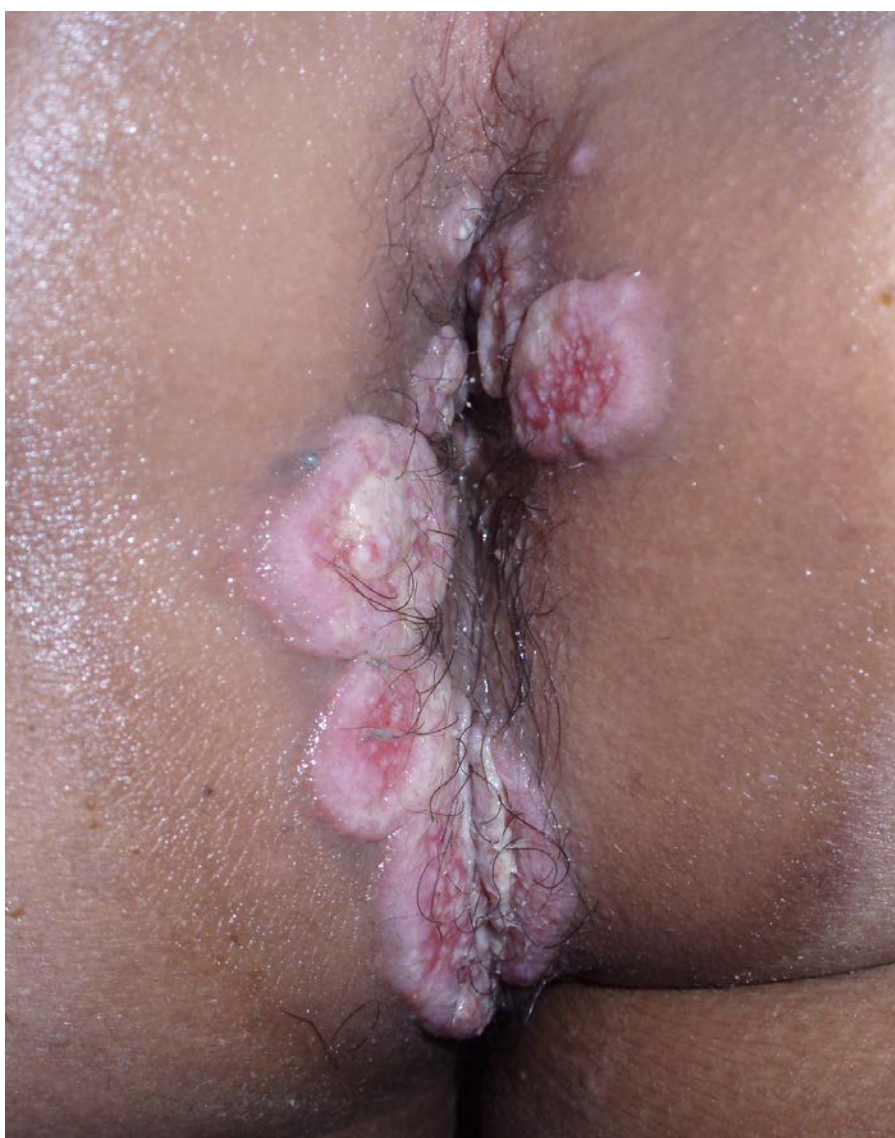

2.9. Condilomas planos 1



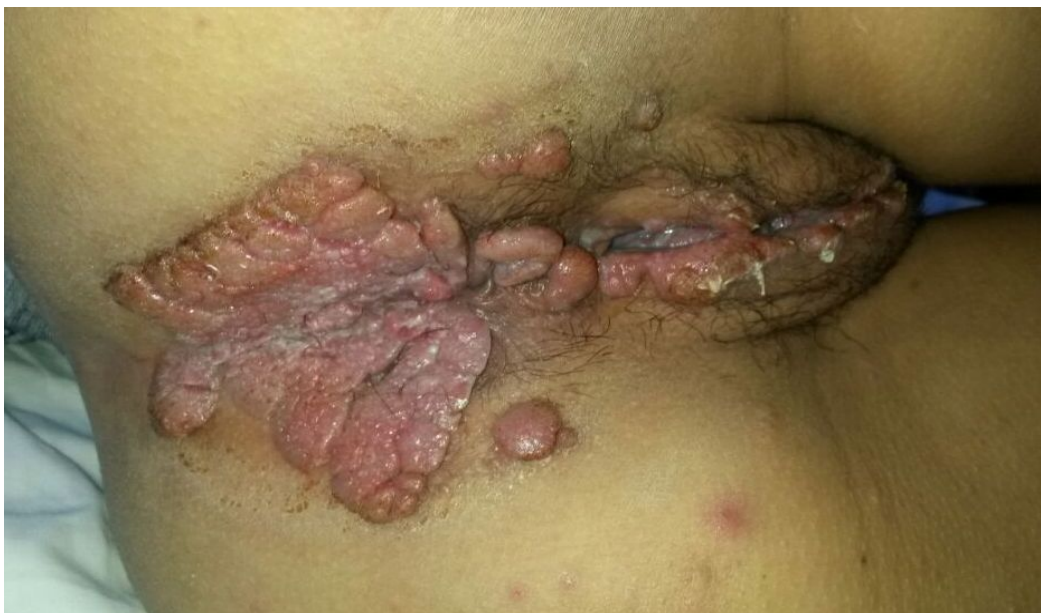

2.9. Condilomas planos 2



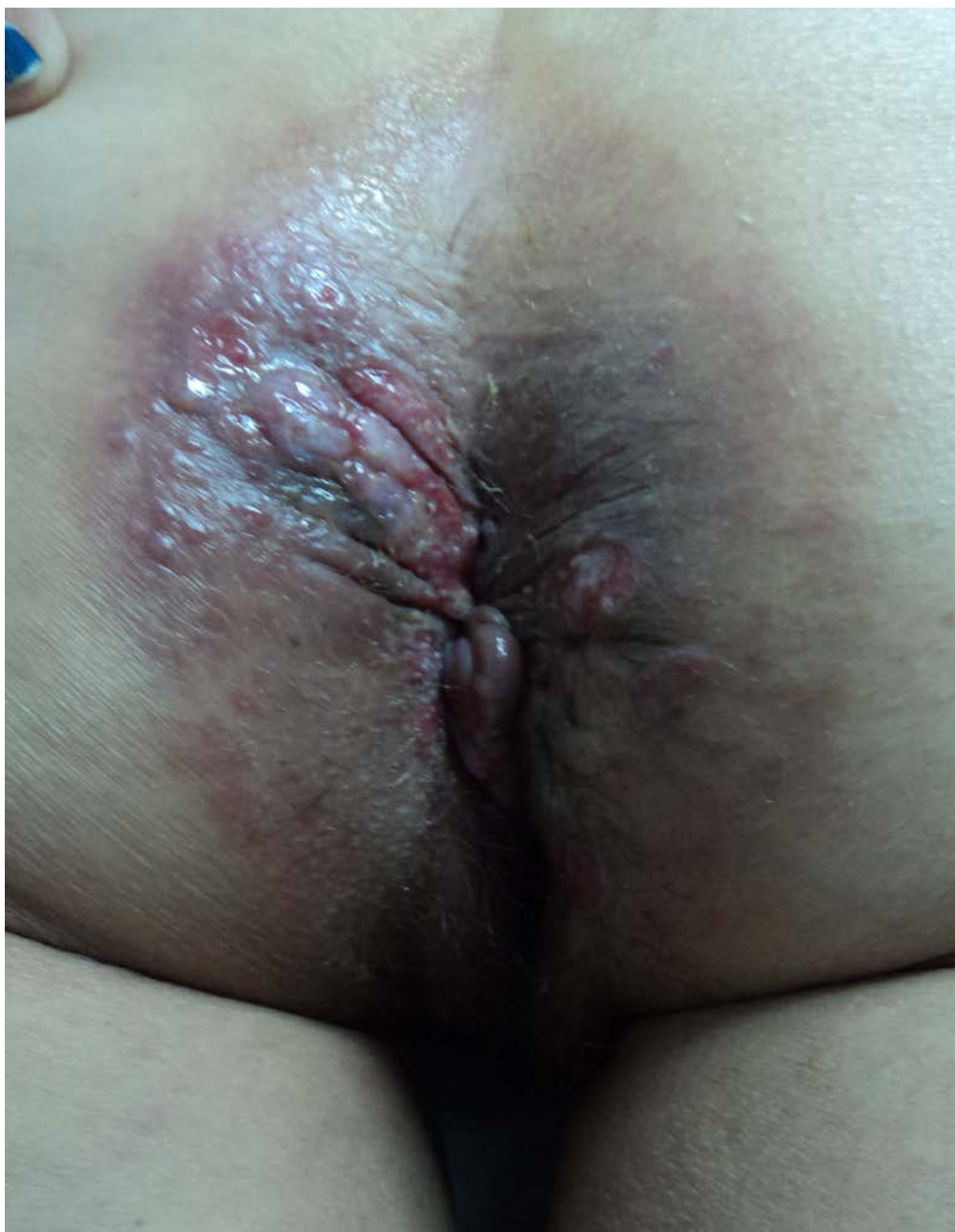

2.9. Condilomas planos 3



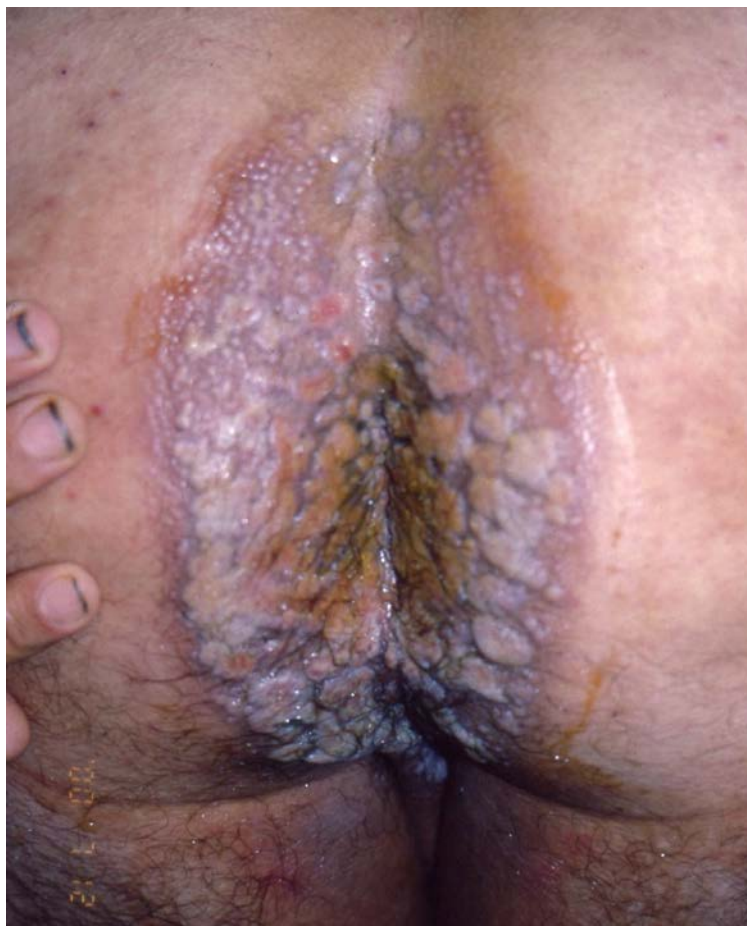

2.9. Condilomas planos 4



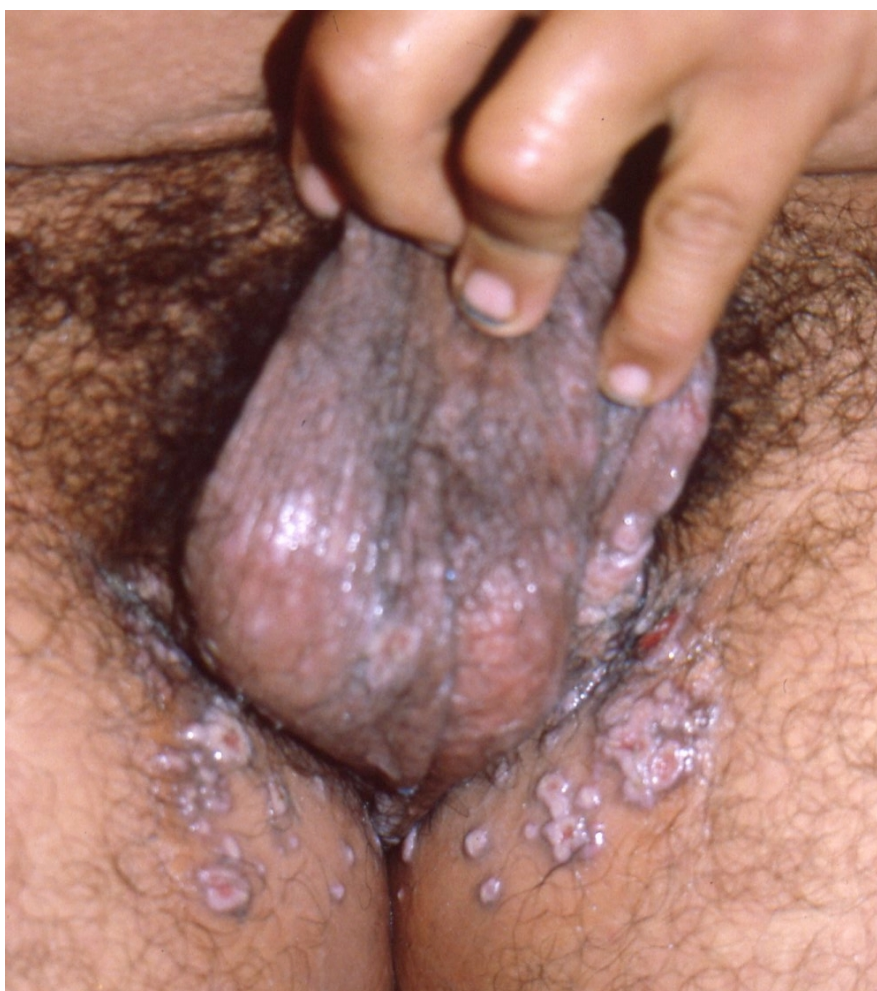

2.9. Condilomas planos 5



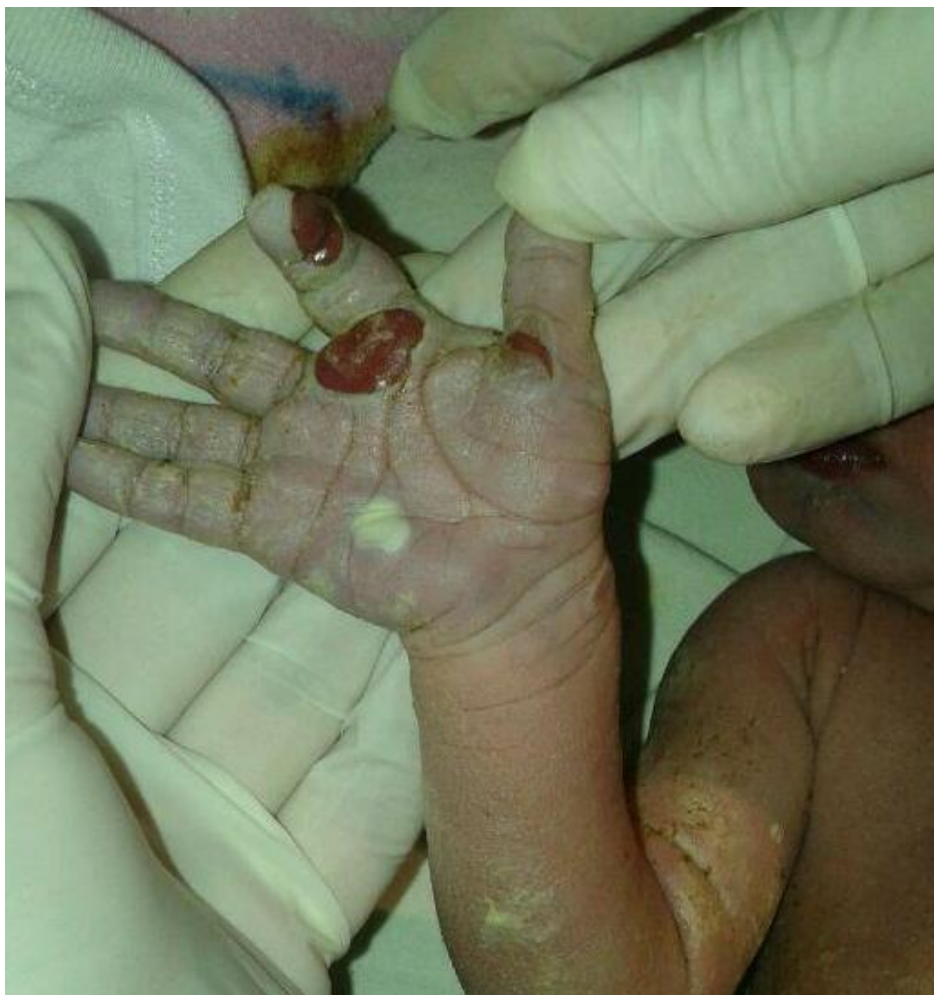

2.10. Sífilis congénita precoz Penfigoide sifilítico palmopantar 1



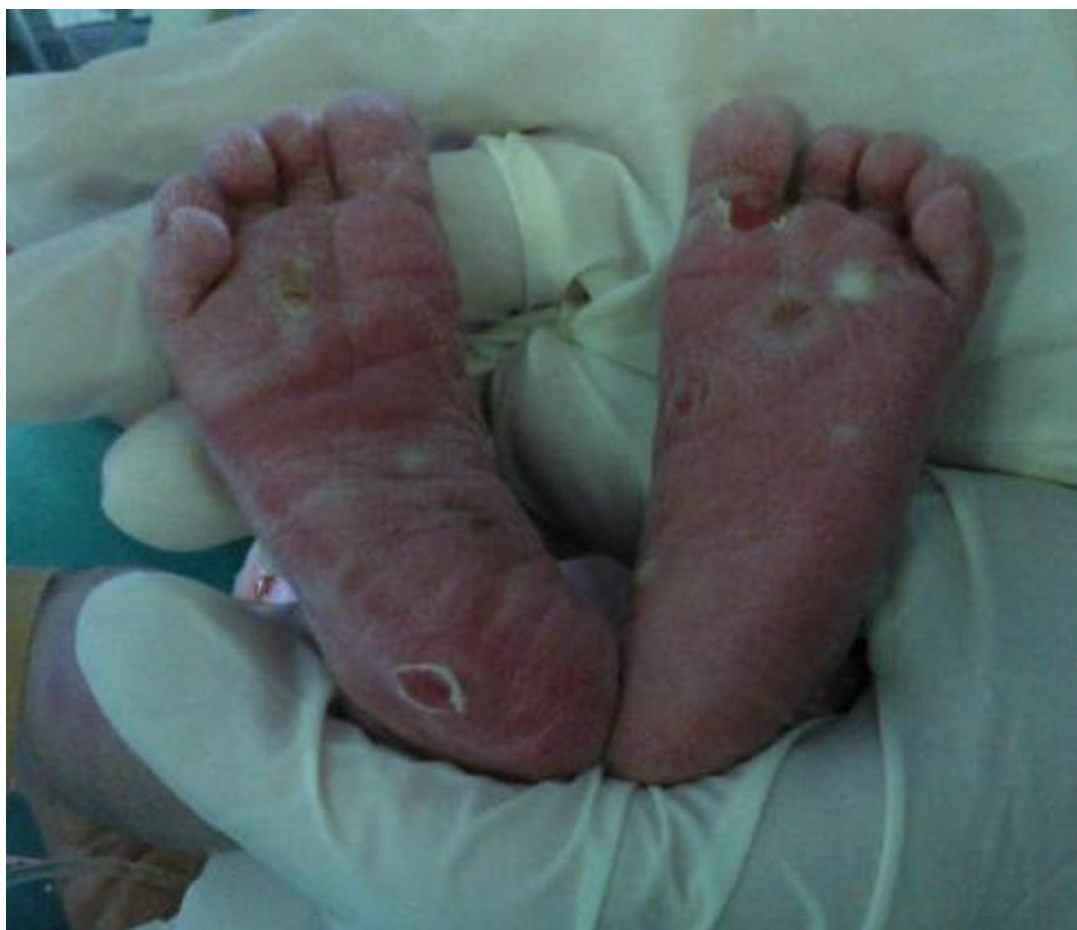

2.10. Sífilis congénita precoz Penfigoide sifilítico palmopantar 2



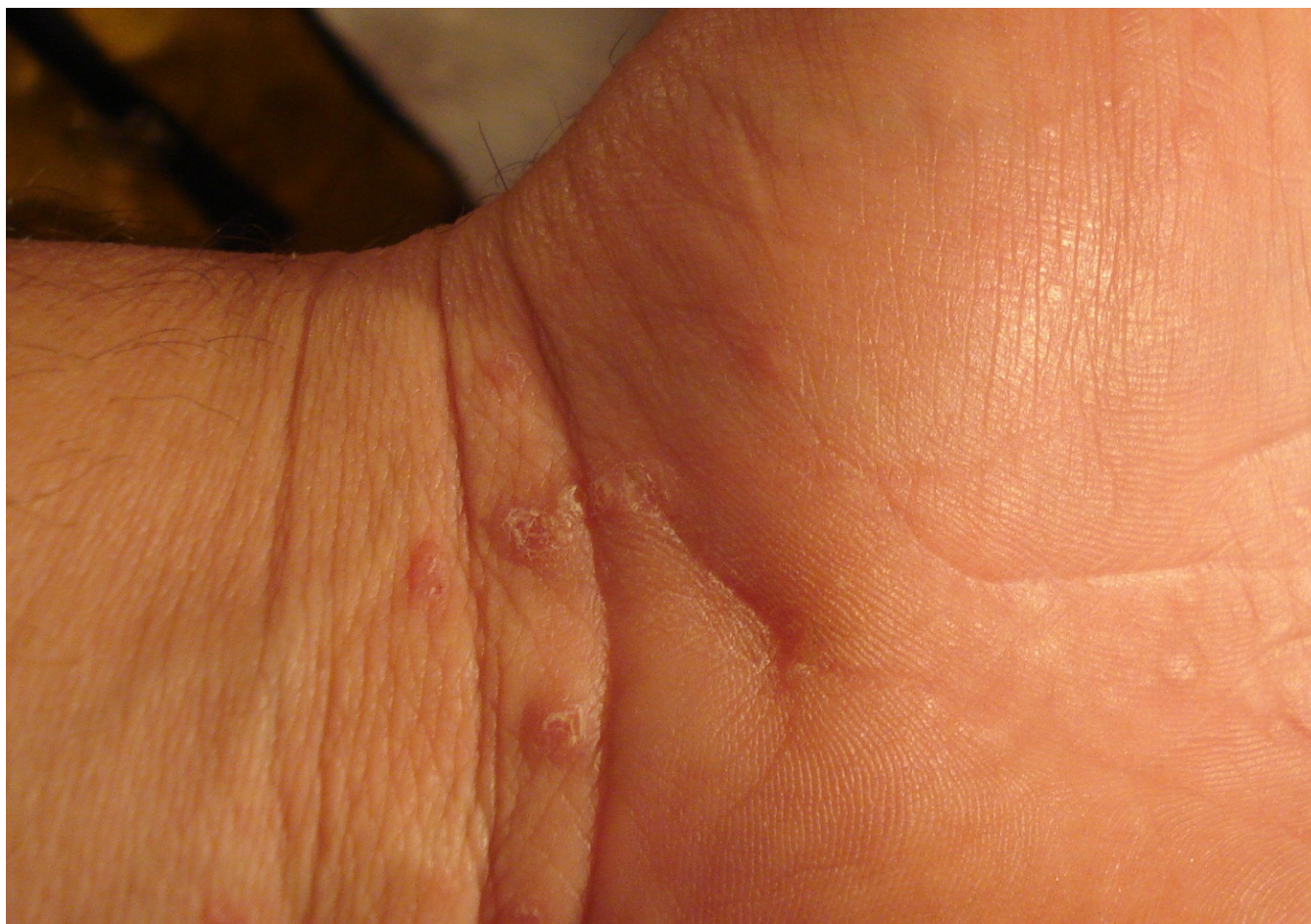

2.11. Lique plano diagnóstico diferencial de sífilides papulosas



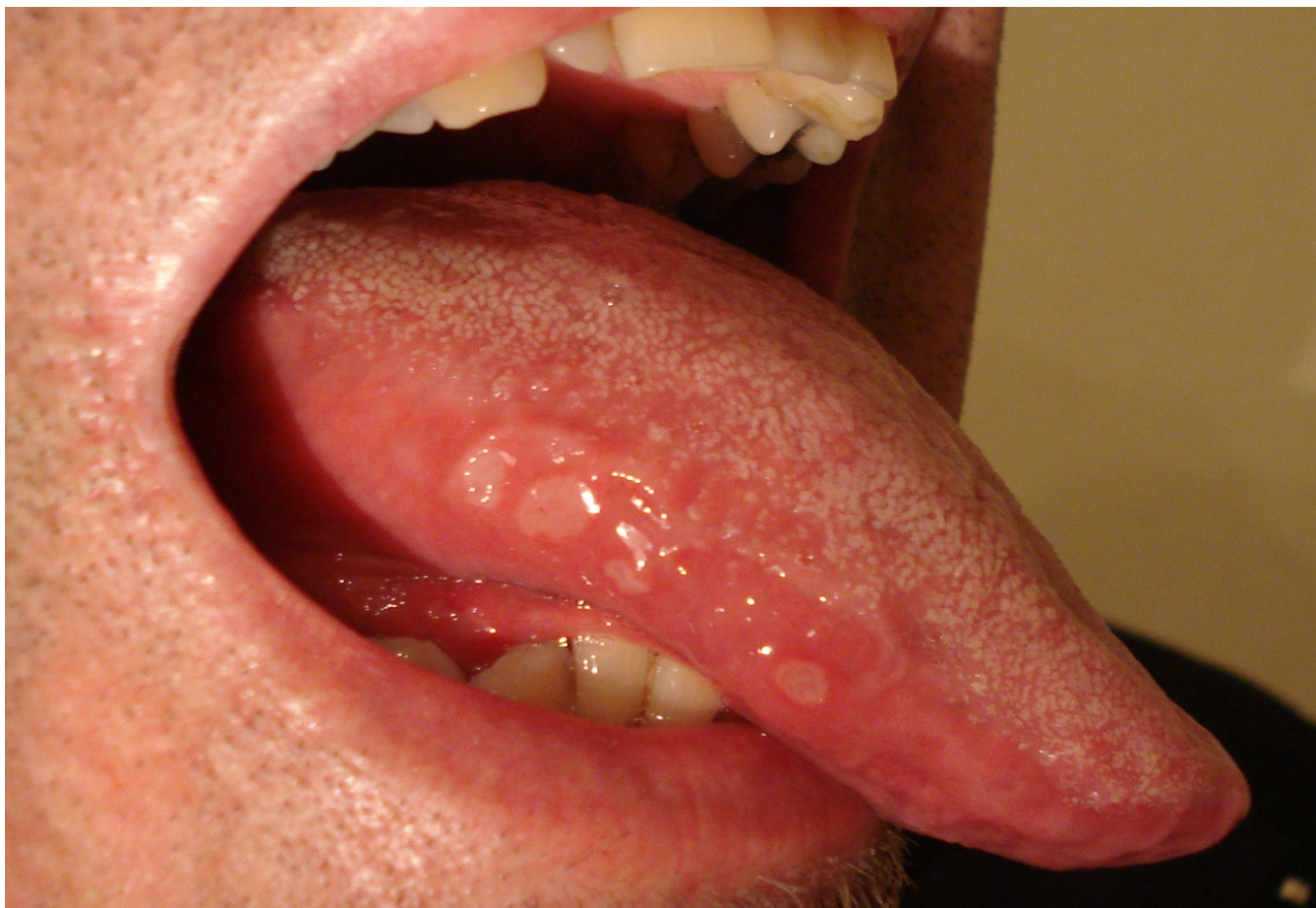

2.12. Aftas: diagnóstico diferencial de sífilides opalinas



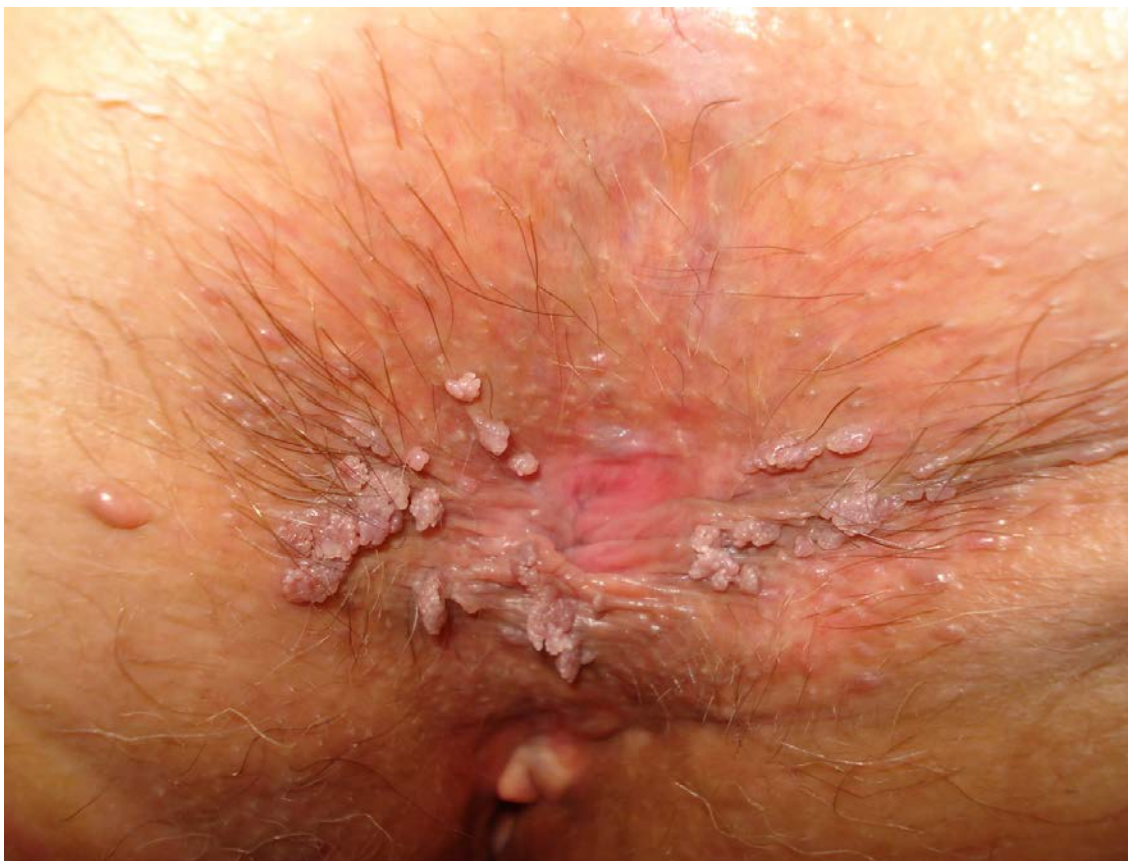

2.13. Condilomas acuminados diagnóstico diferencial de condilomas planos 1



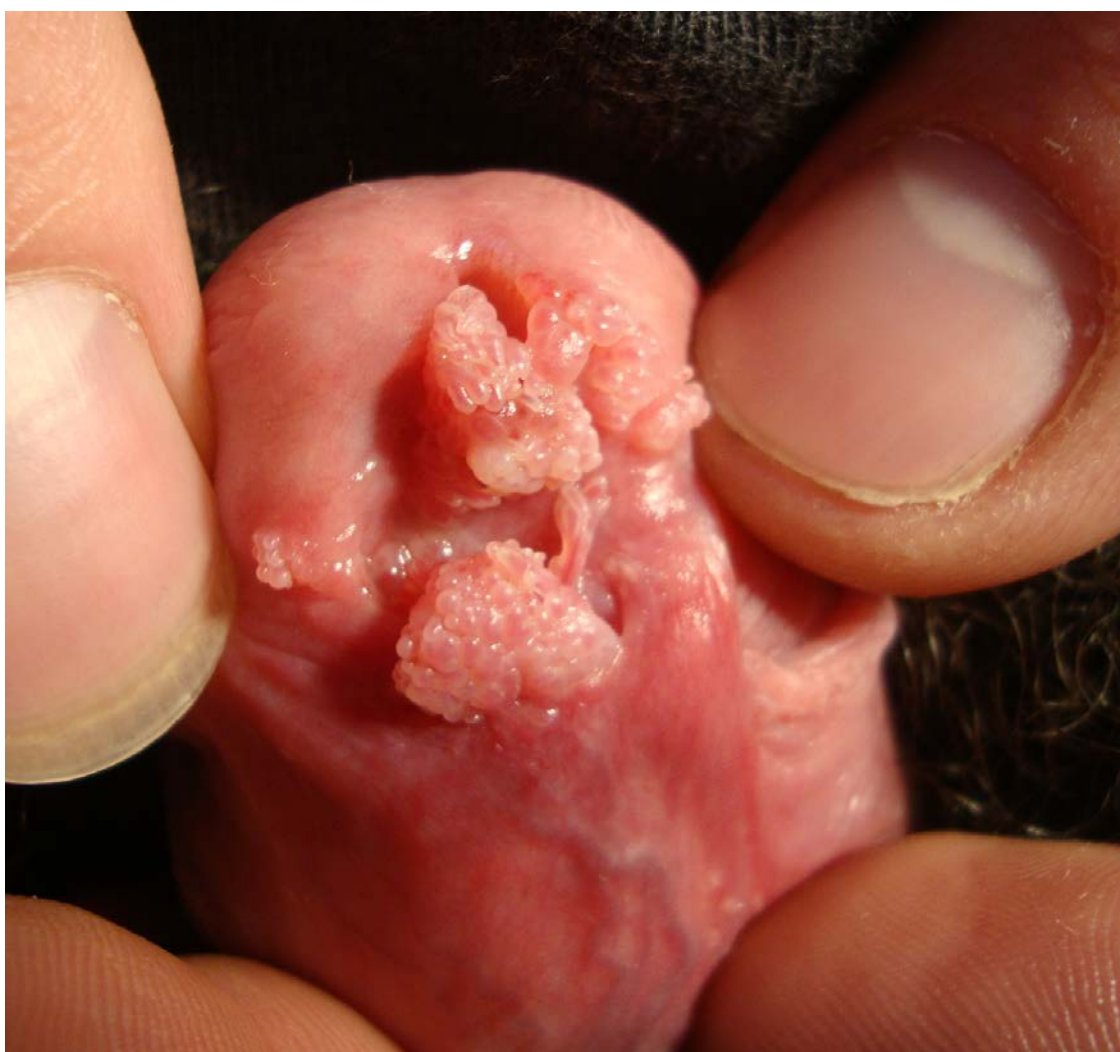

2.13. Condilomas acuminados diagnóstico diferencial de condilomas planos 2

3. Lepra



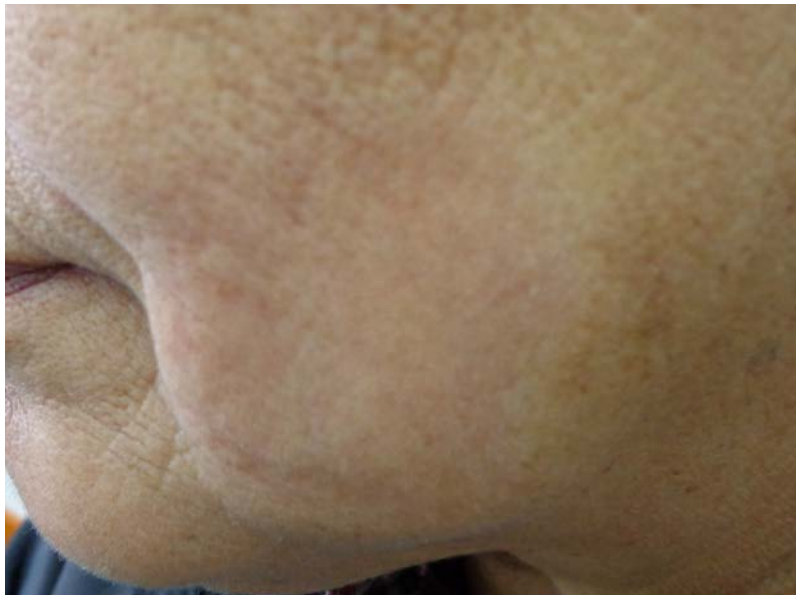

3.1. Lepra indeterminada



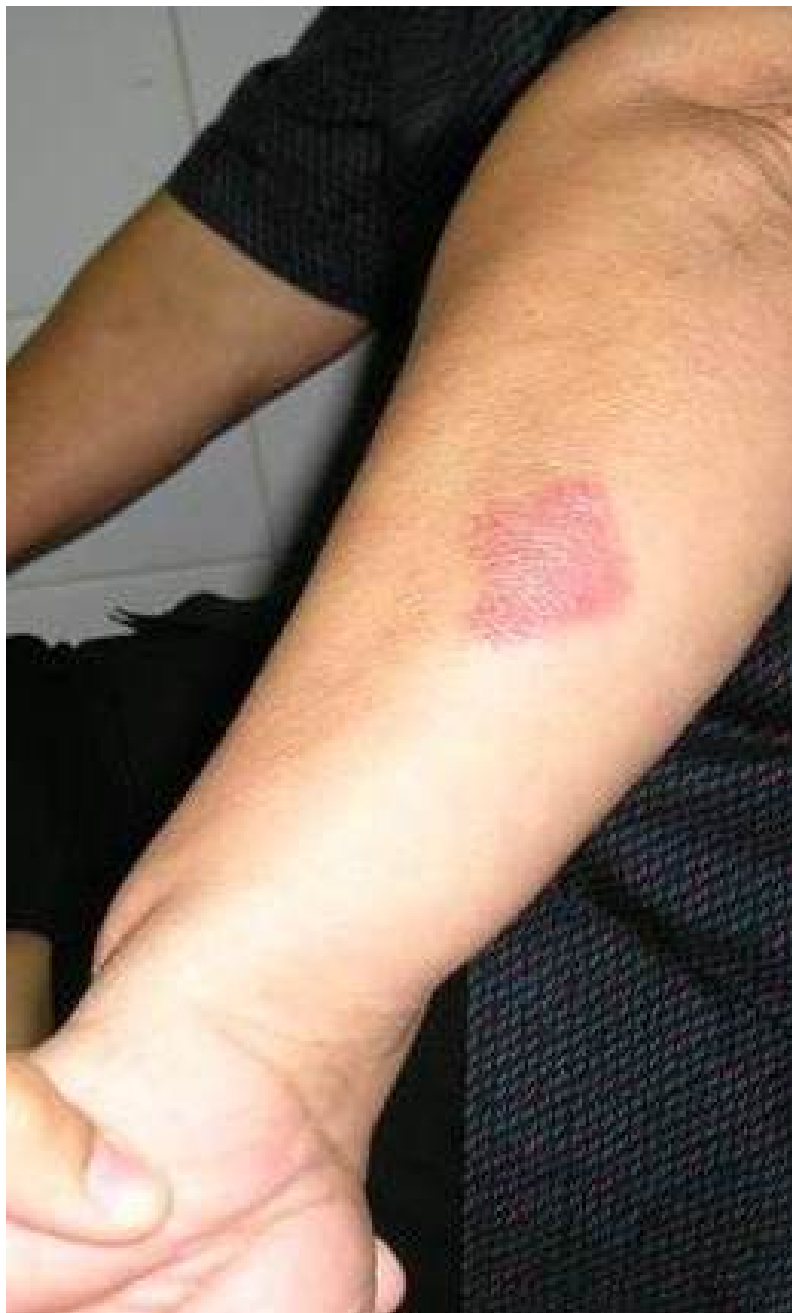

3.2. Lepra tuberculosa



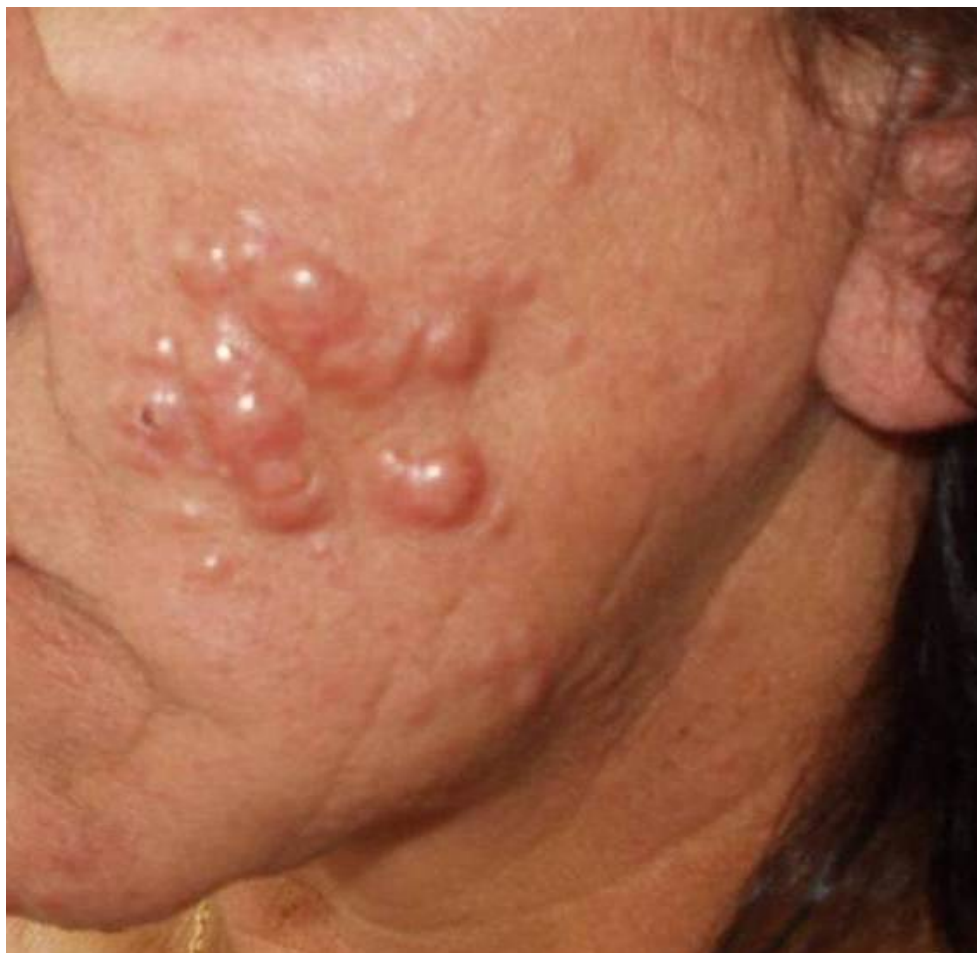

3.3. Lepra lepromatosa 1



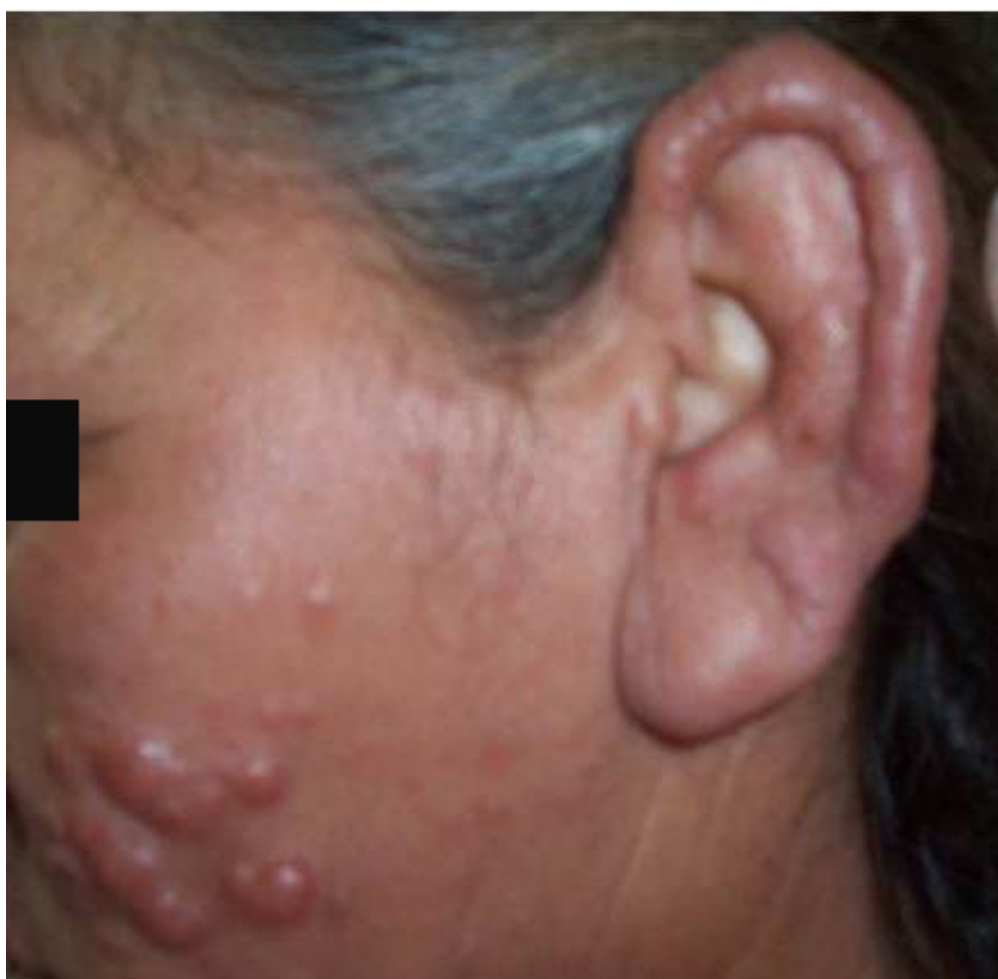

3.3. Lepra lepromatosa 2



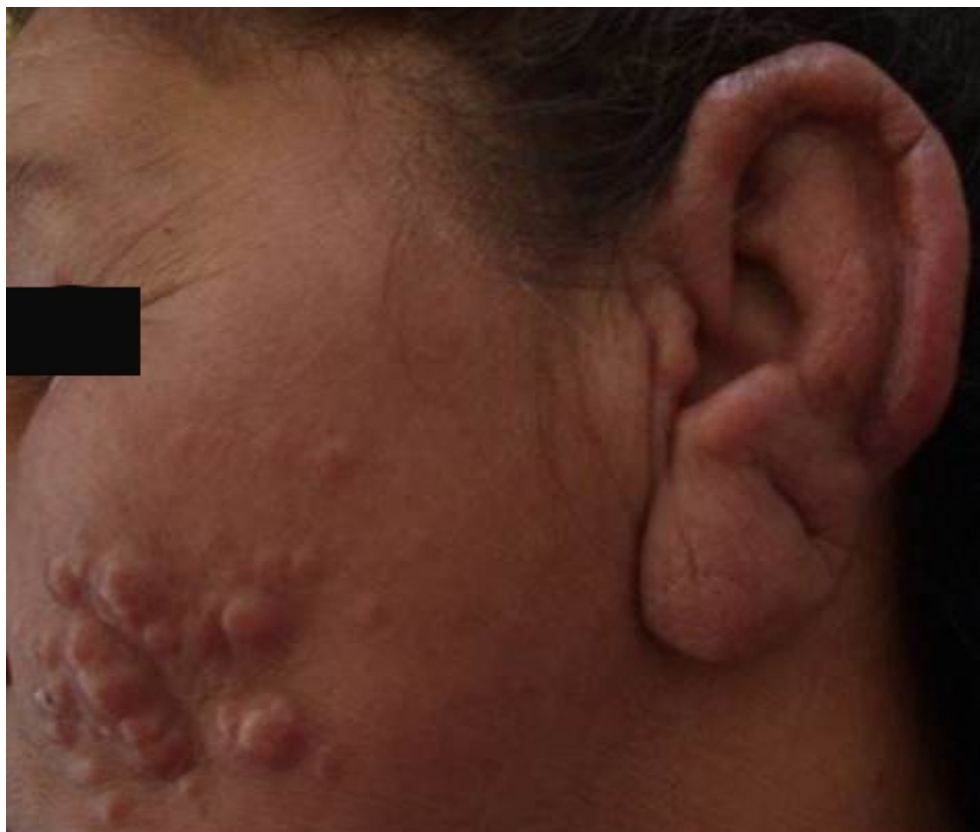

3.3. Lepra lepromatosa 3



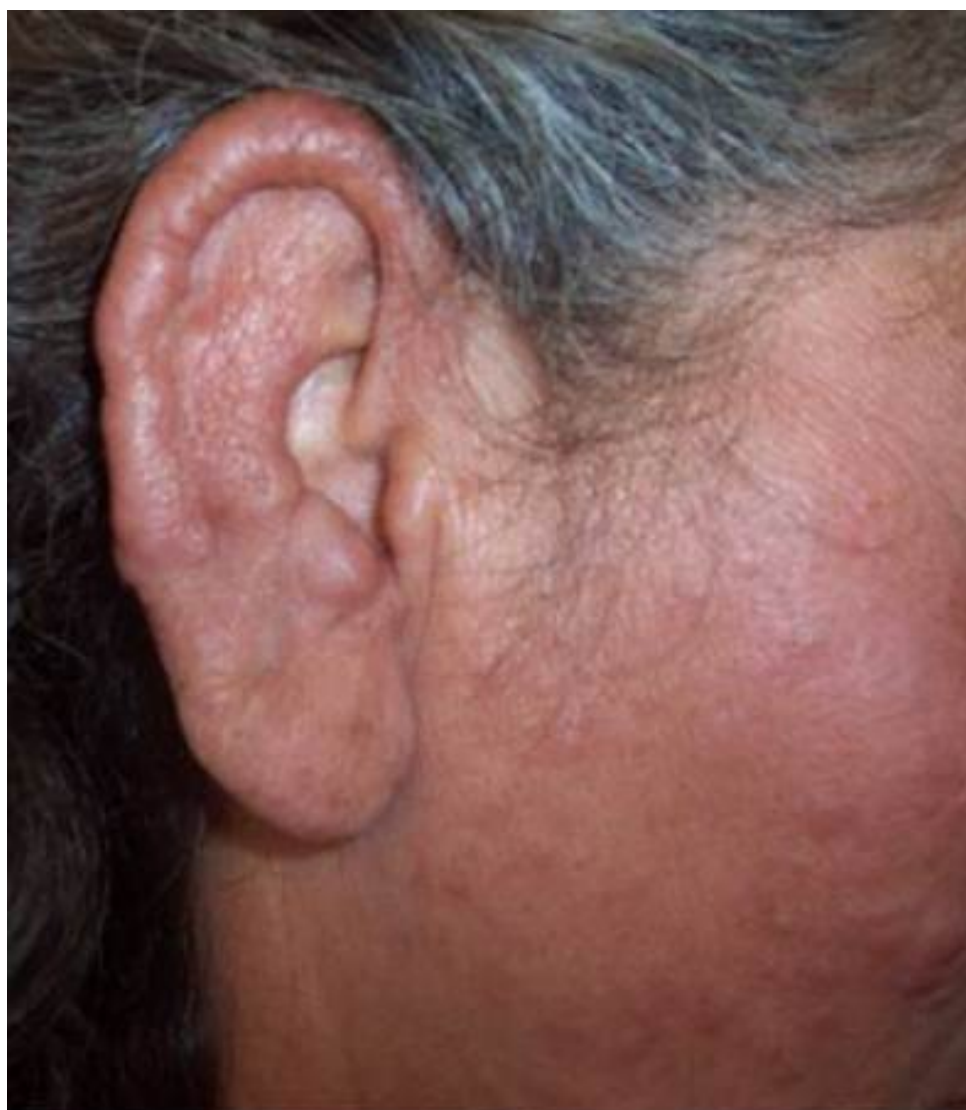

3.3. Lepra lepromatosa 4



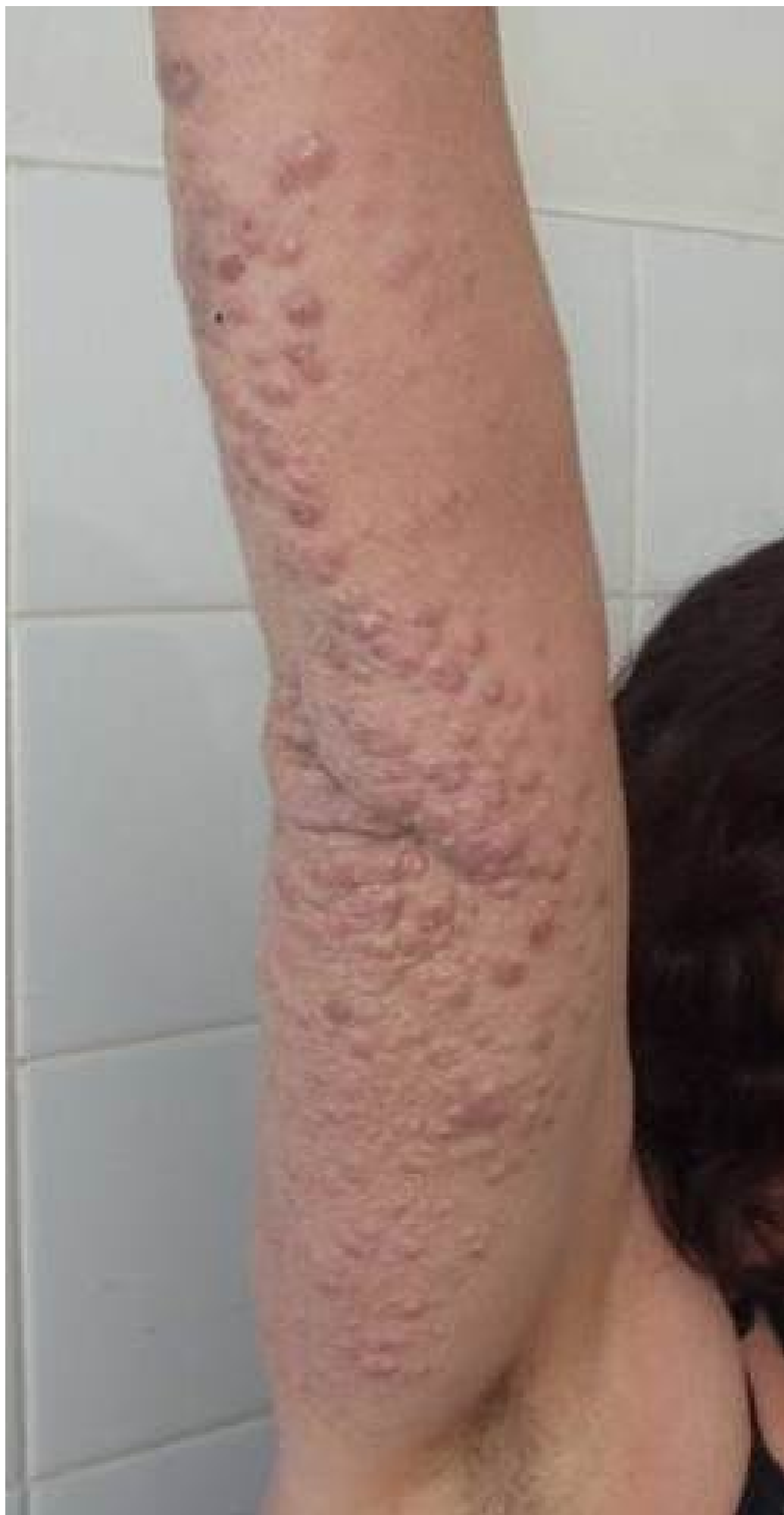

3.3. Lepra lepromatosa 5



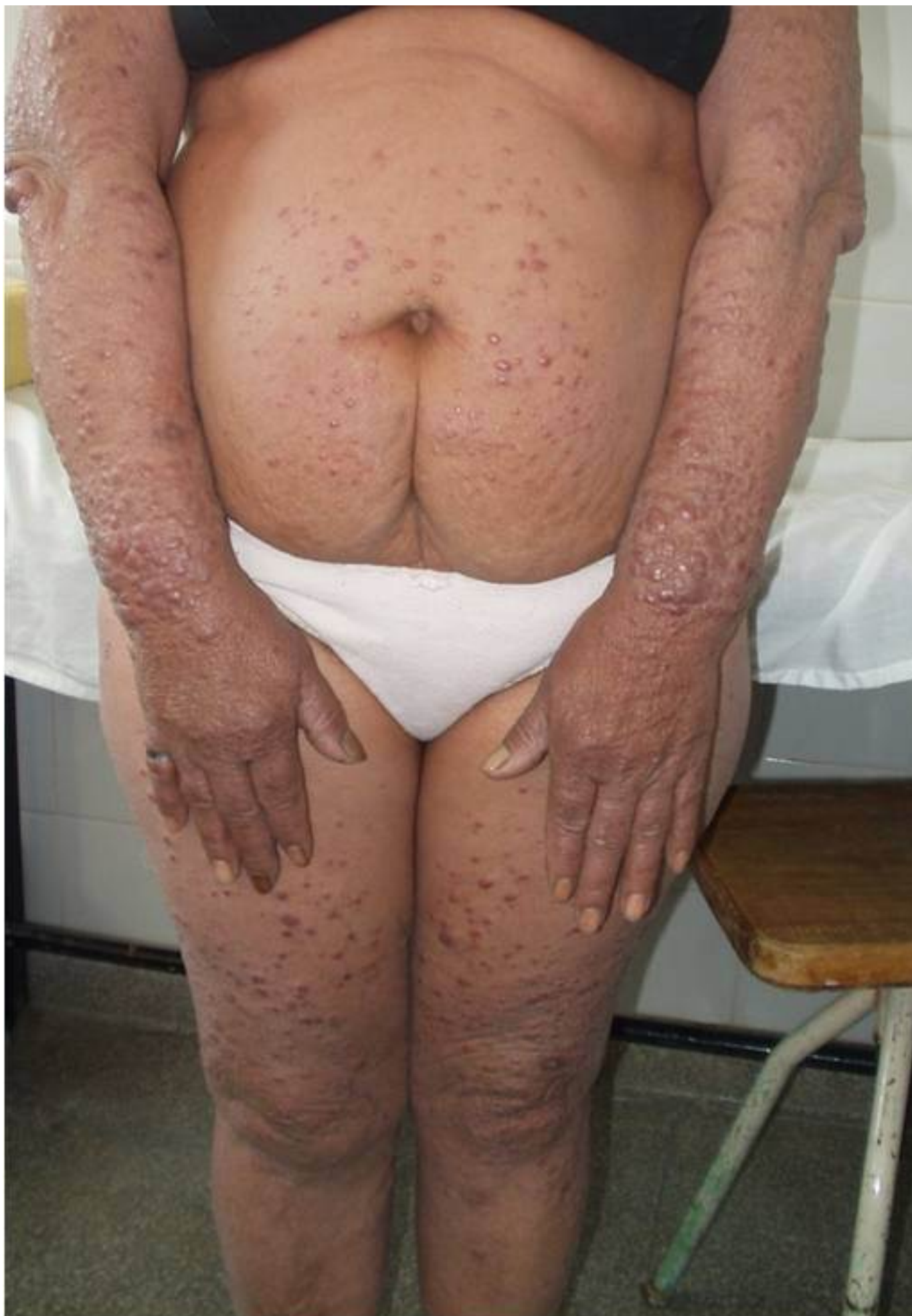

3.3. Lepra lepromatosa 6



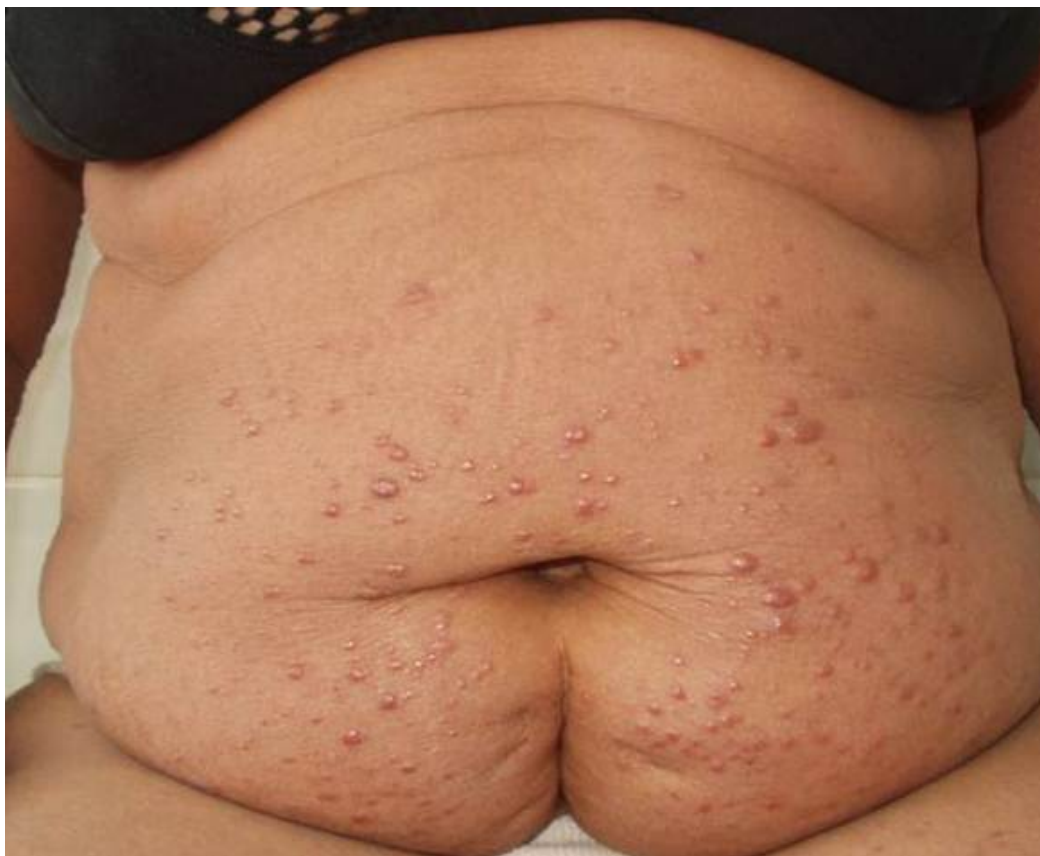

3.3. Lepra lepromatosa 7



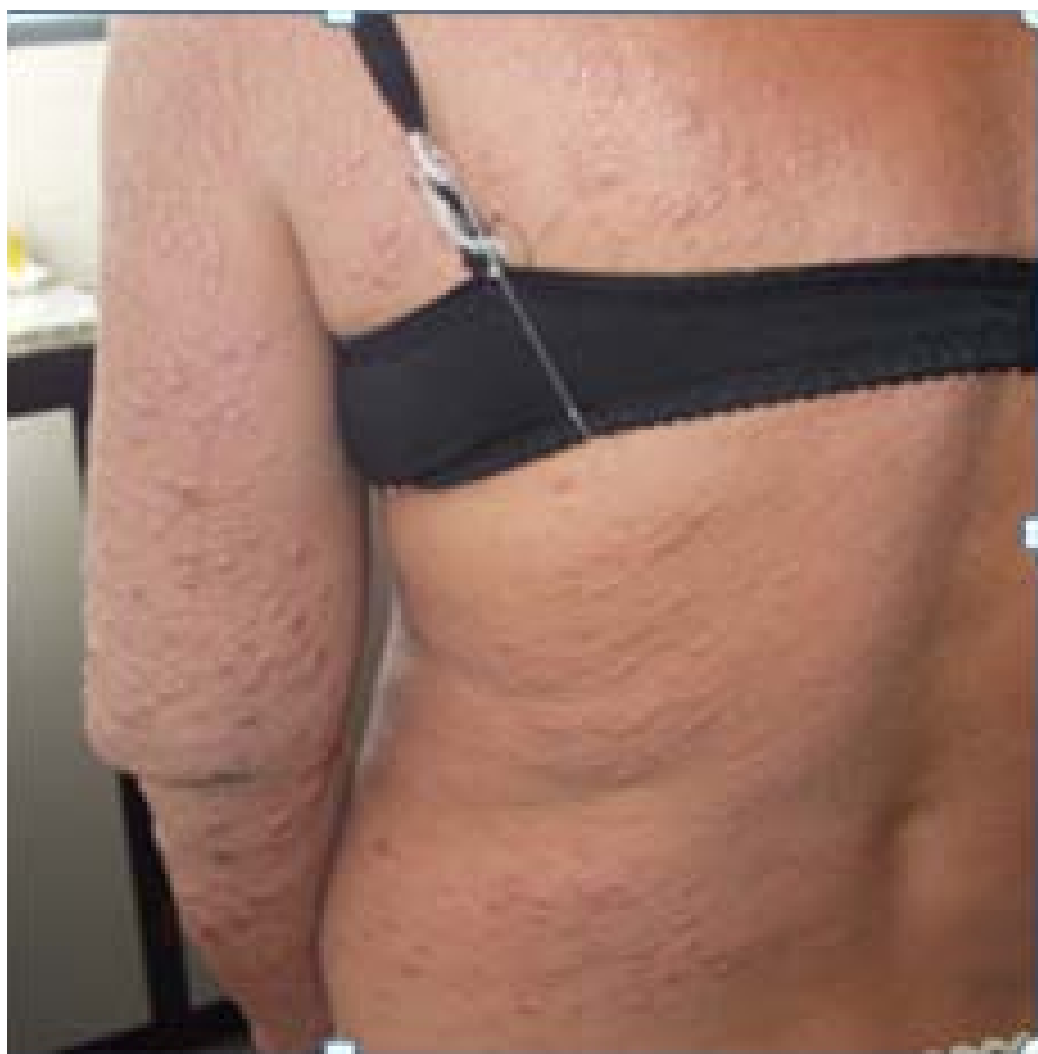

3.3. Lepra lepromatosa 8



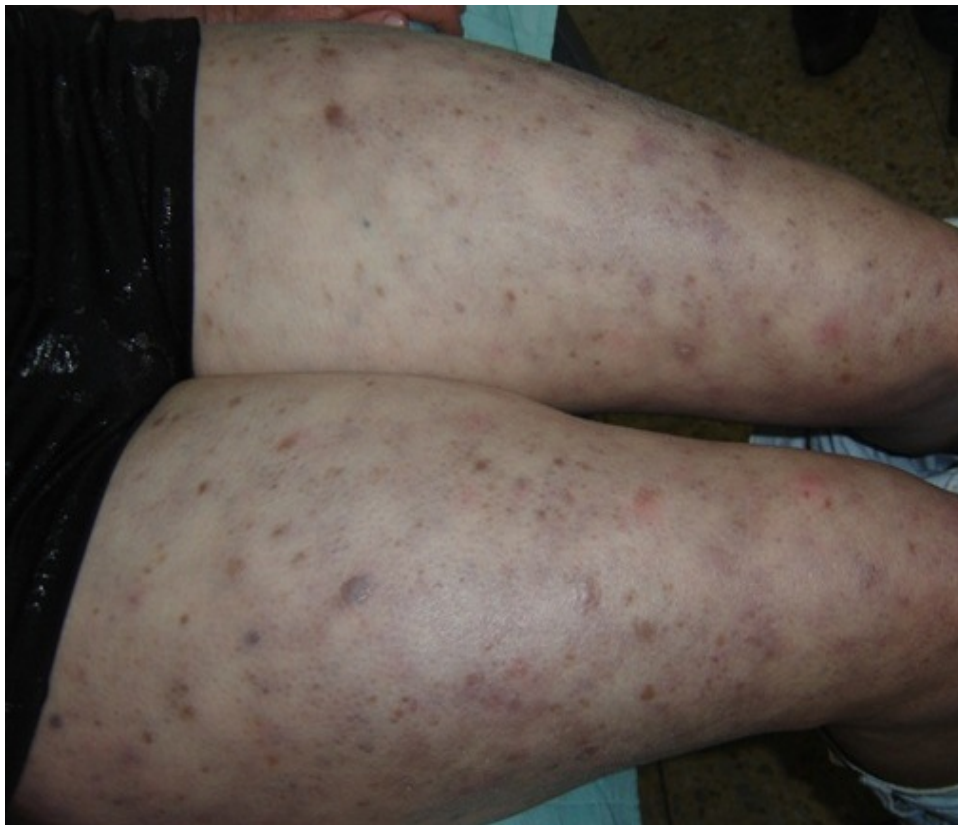

3.3. Lepra lepromatosa 9



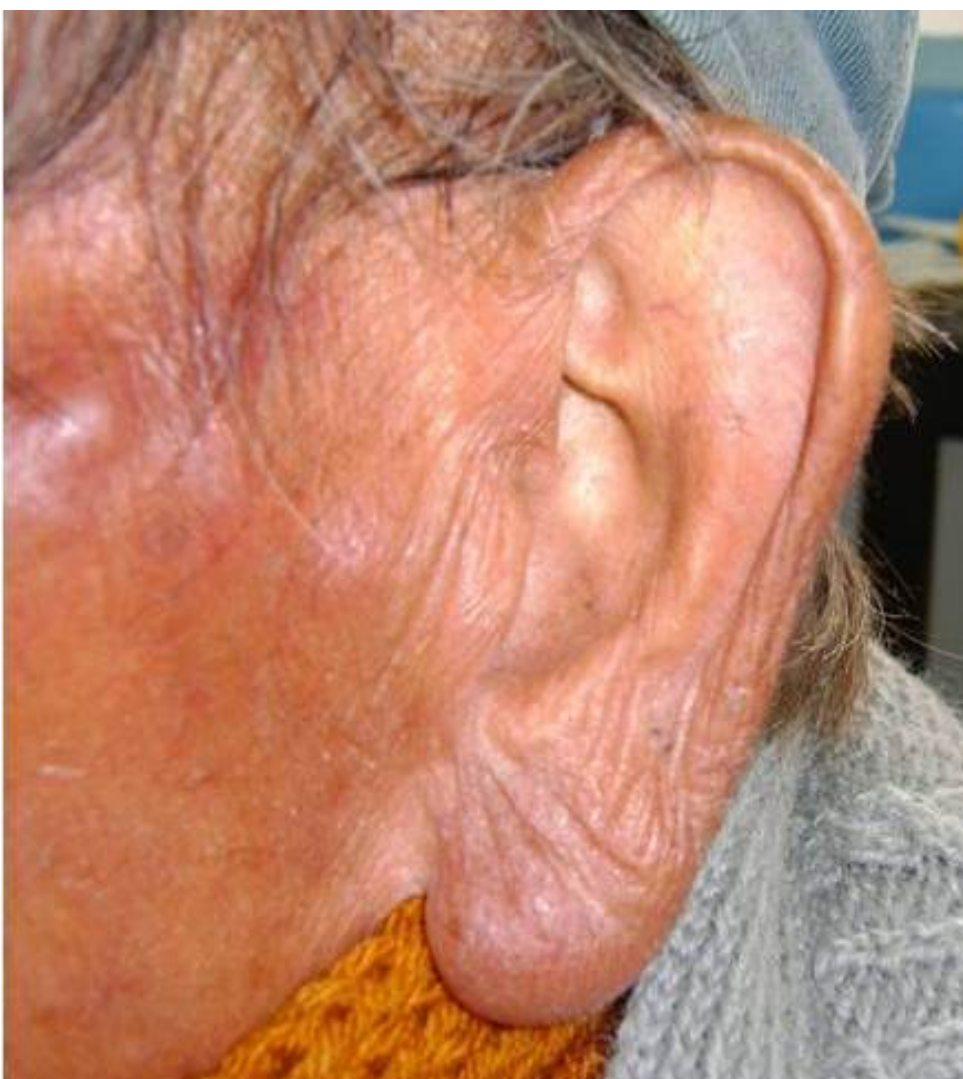

3.3. Lepra lepromatosa 10



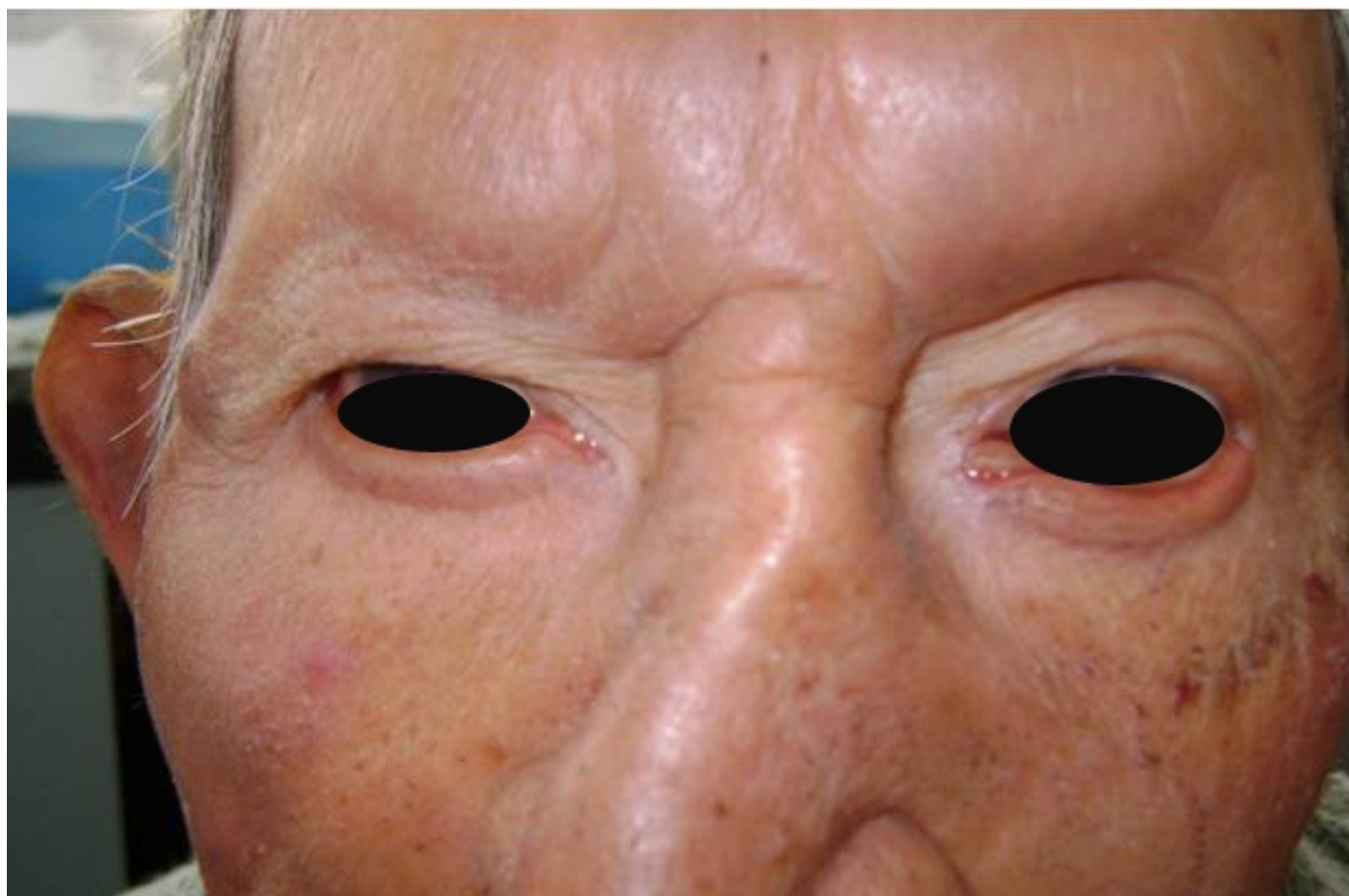

3.3. Lepra lepromatosa. Alopecia de cejas



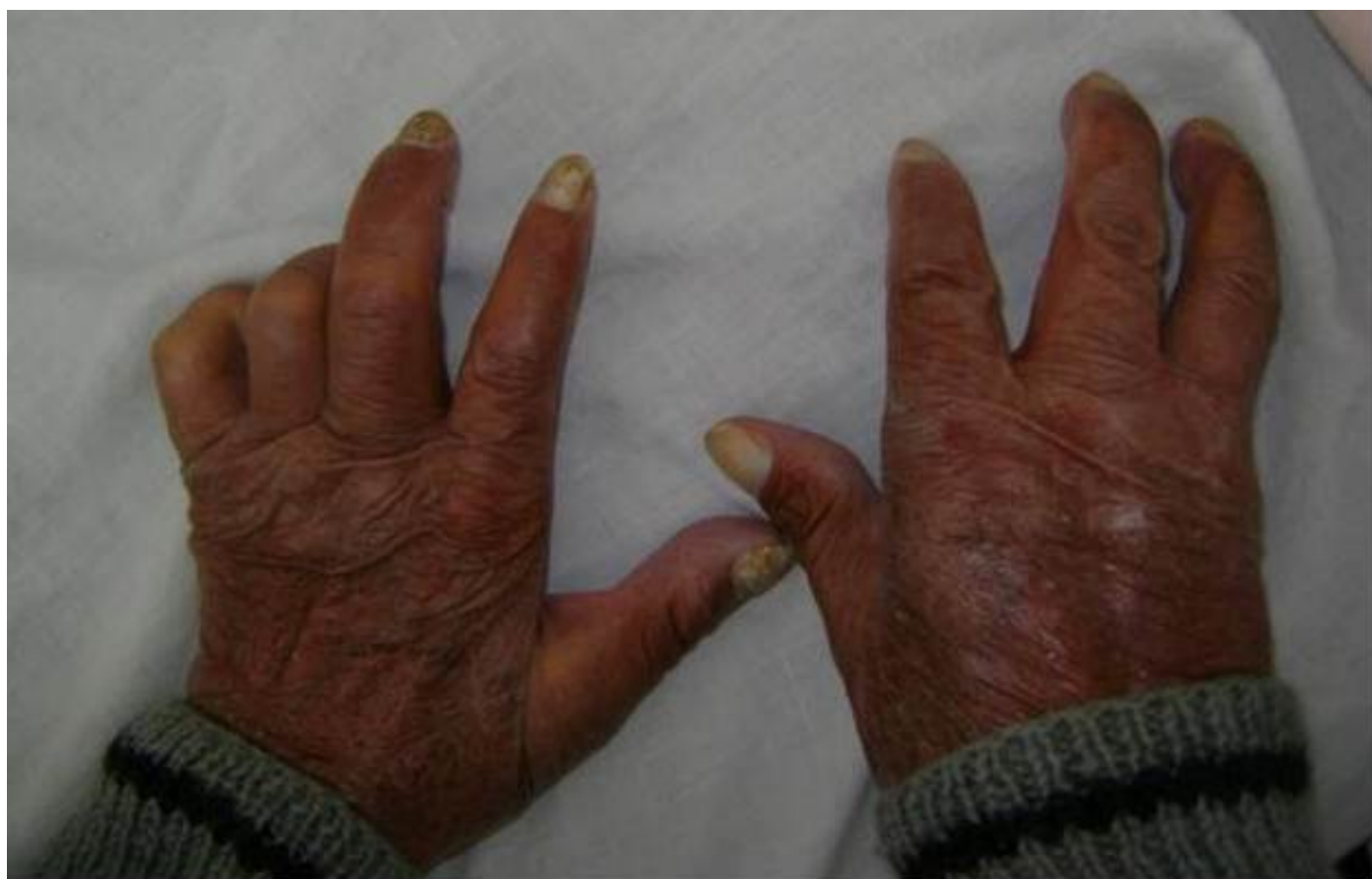

3.4. Lepra lepromatosa. Compromiso del Sistema nervioso periférico. Mano en garra 1



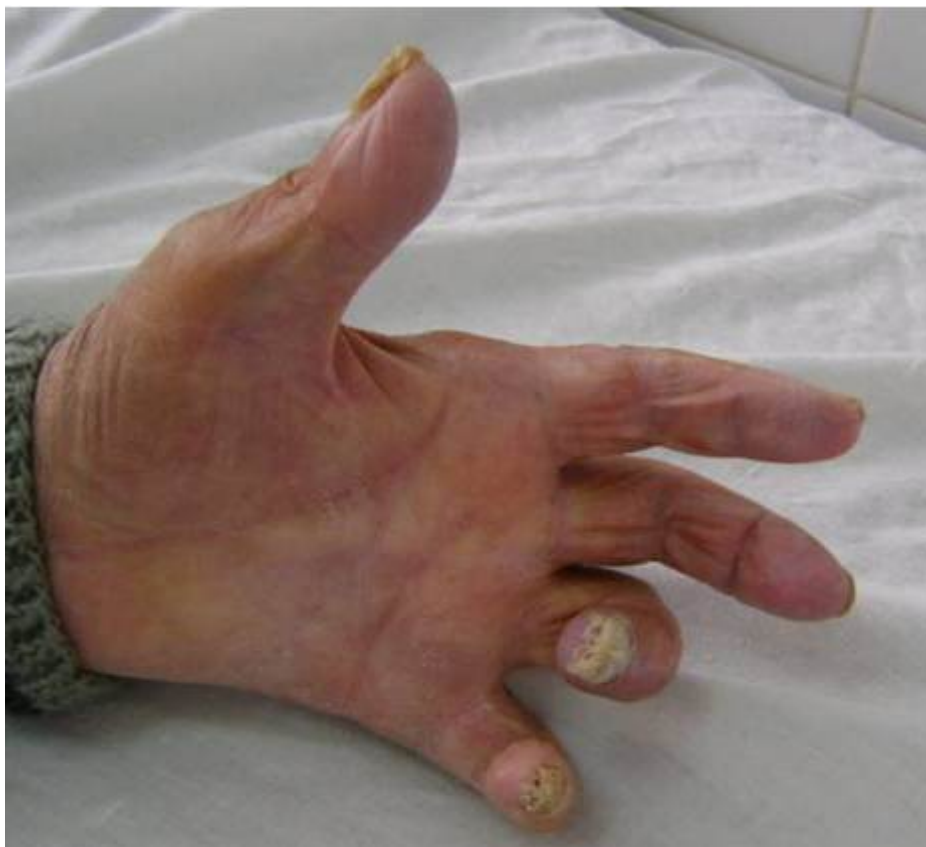

3.4. Lepra lepromatosa. Compromiso del Sistema nervioso periférico. Mano en garra 2



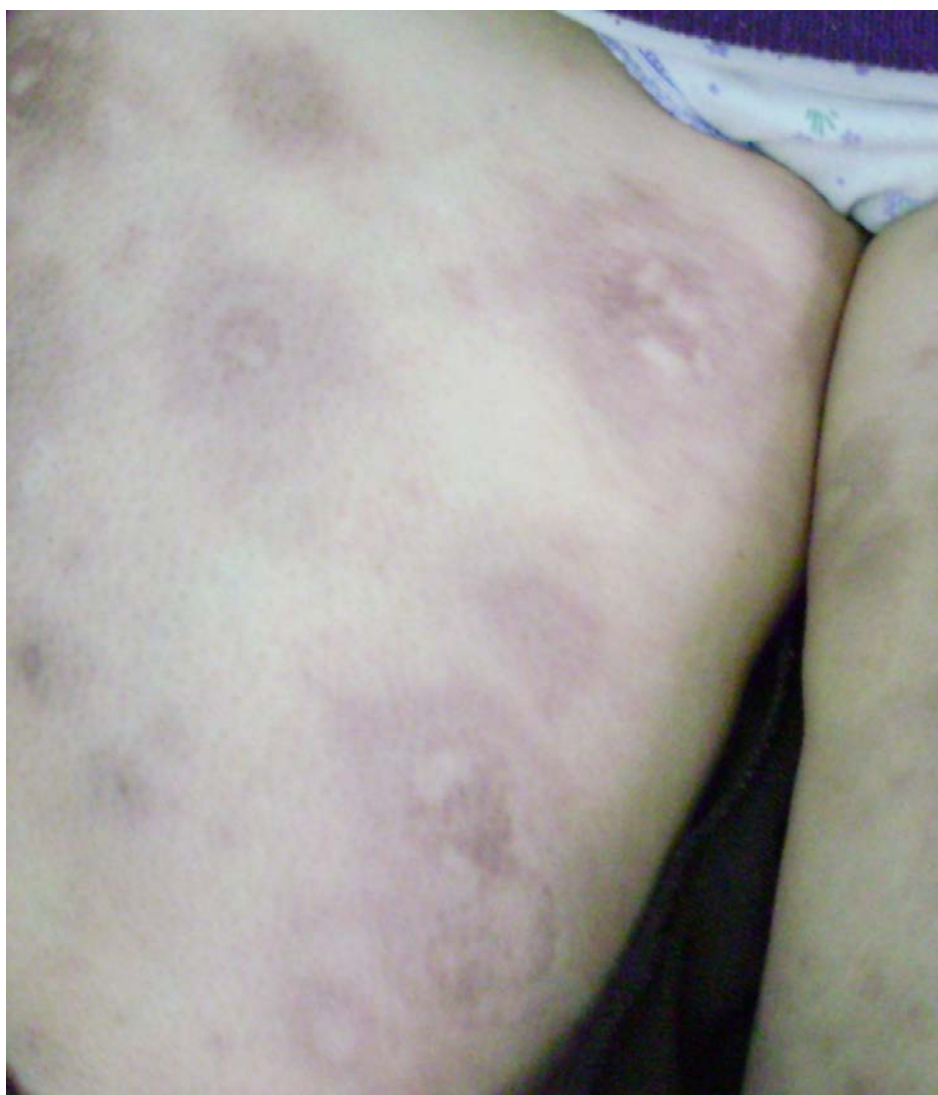

3.5. Lepra Borderline lepromatosa



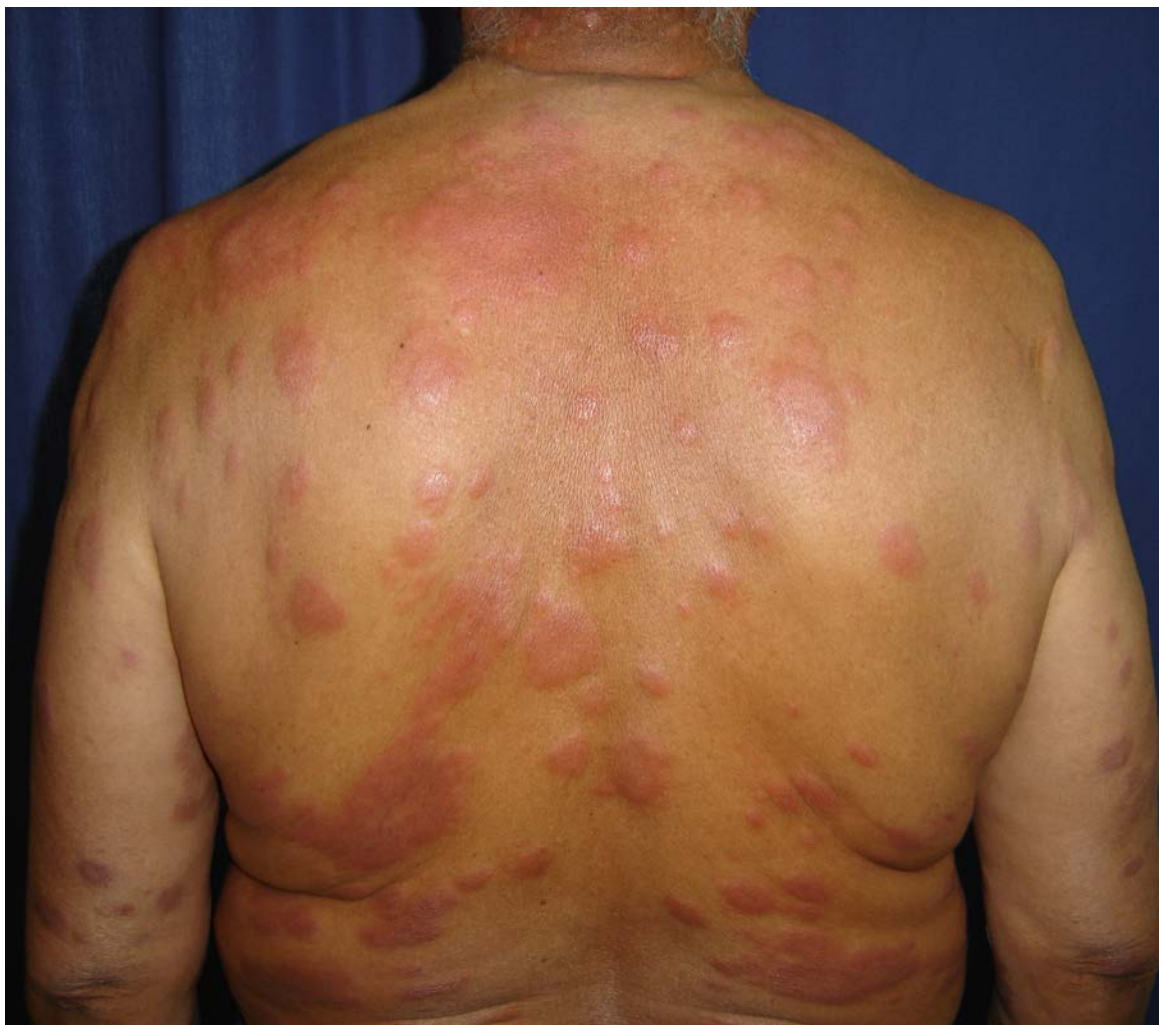

3.6. Borderline Borderline



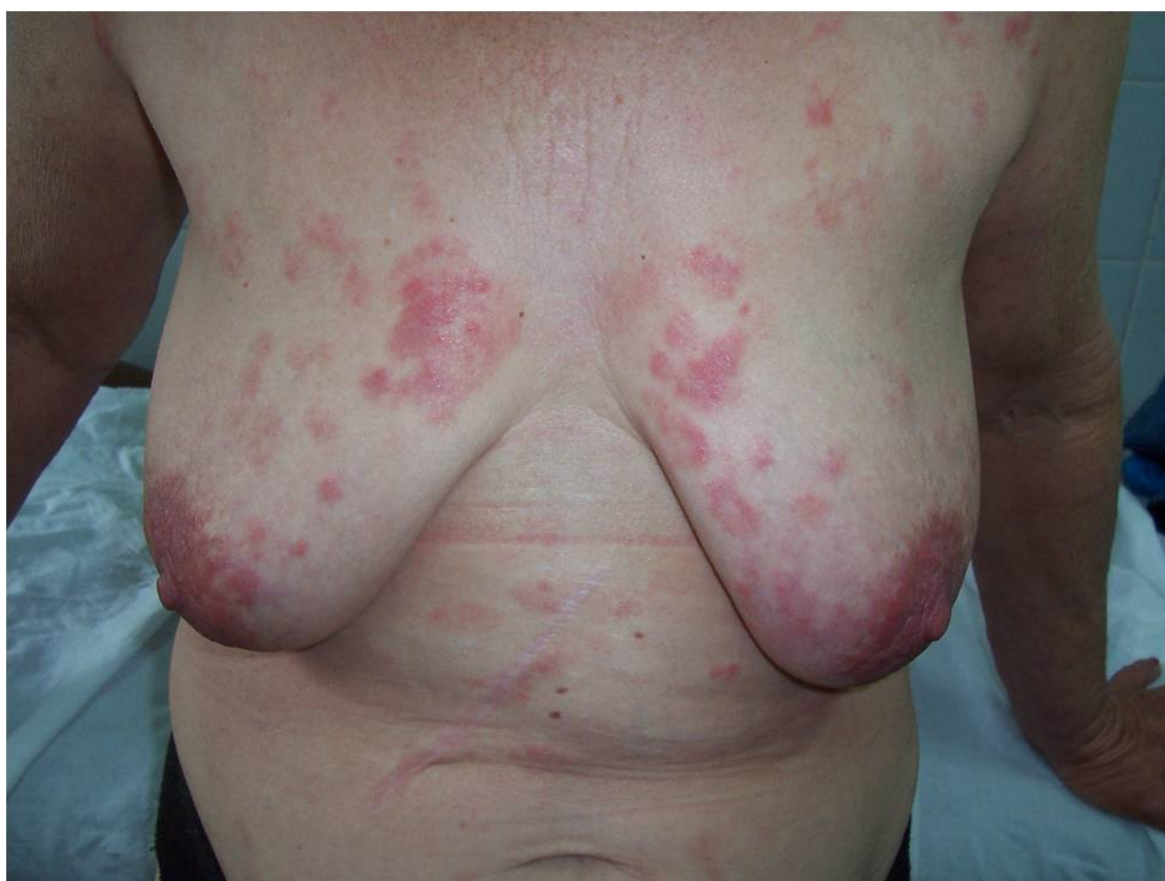

3.7. Lepra borderline tuberculoide 1



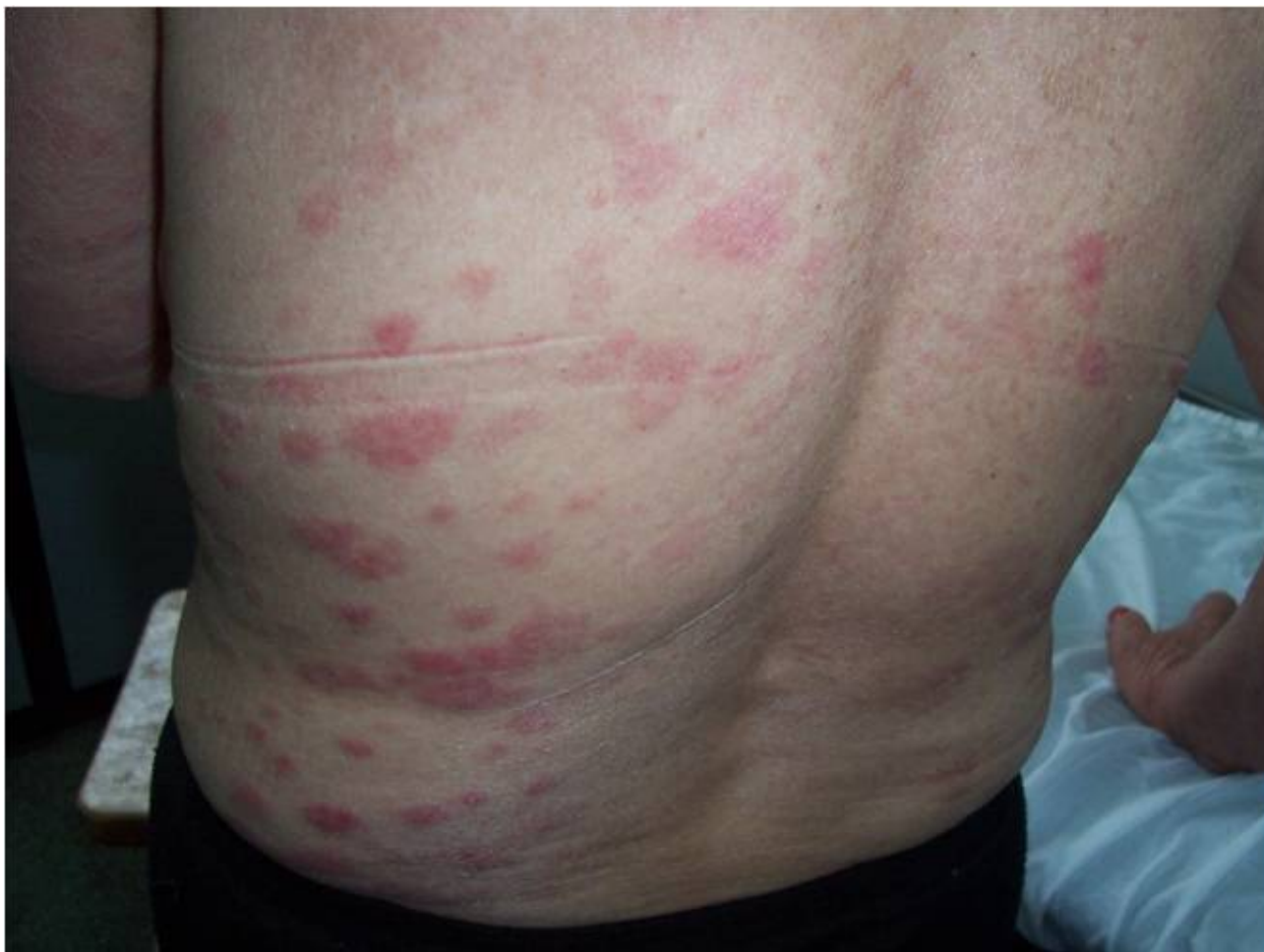

3.7. Lepra borderline tuberculoide 2



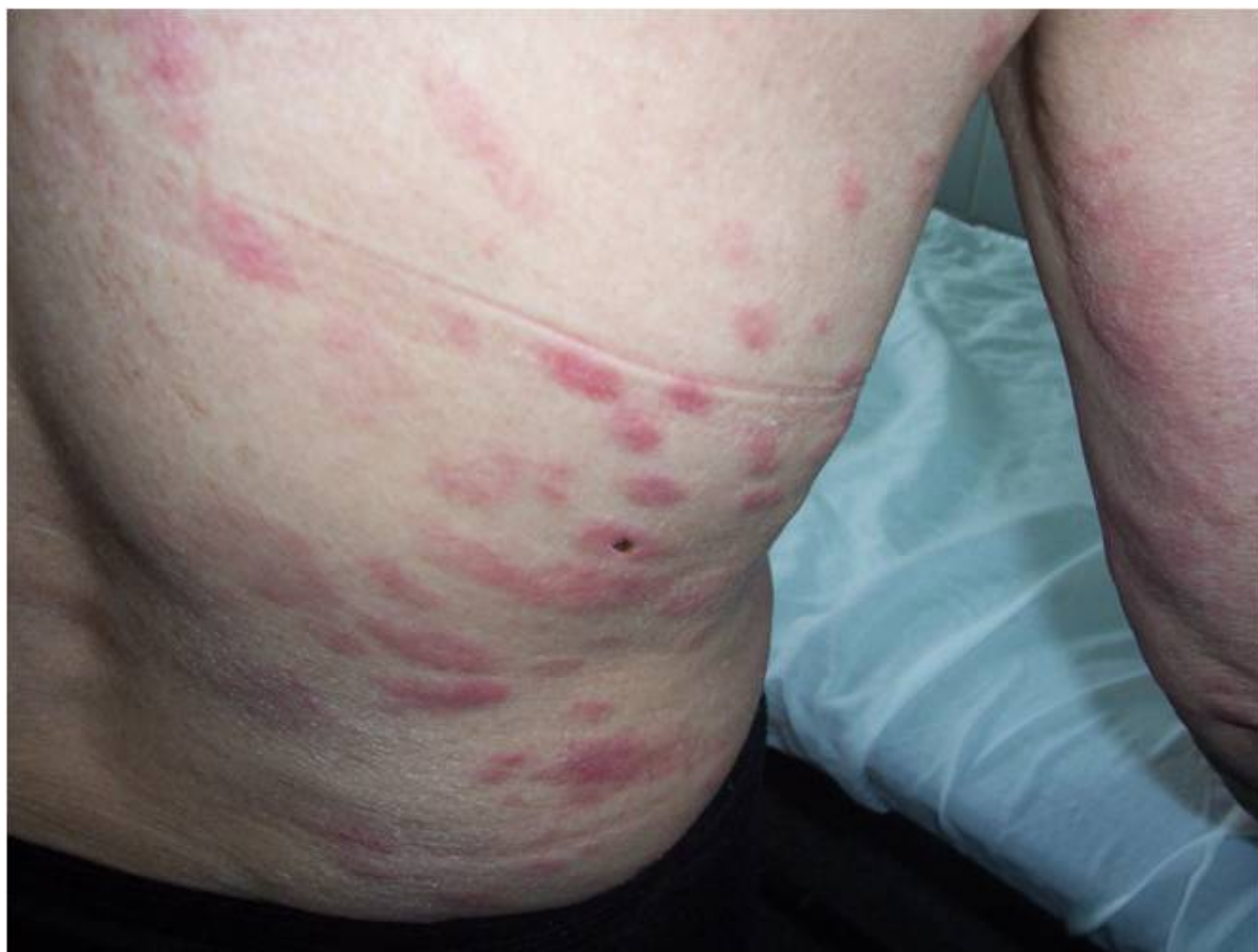

3.7. Lepra borderline tuberculoide 3



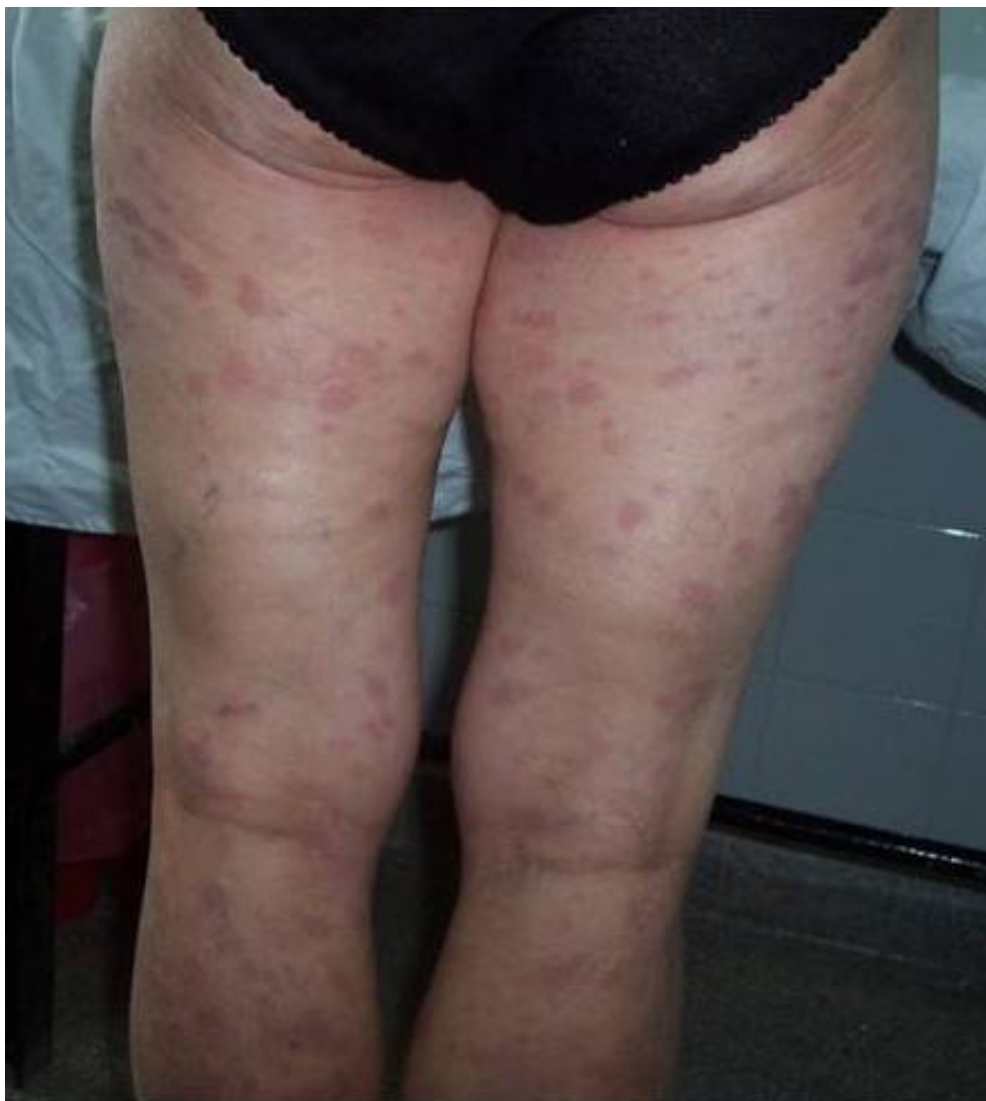

3.7. Lepra borderline tuberculoide 4



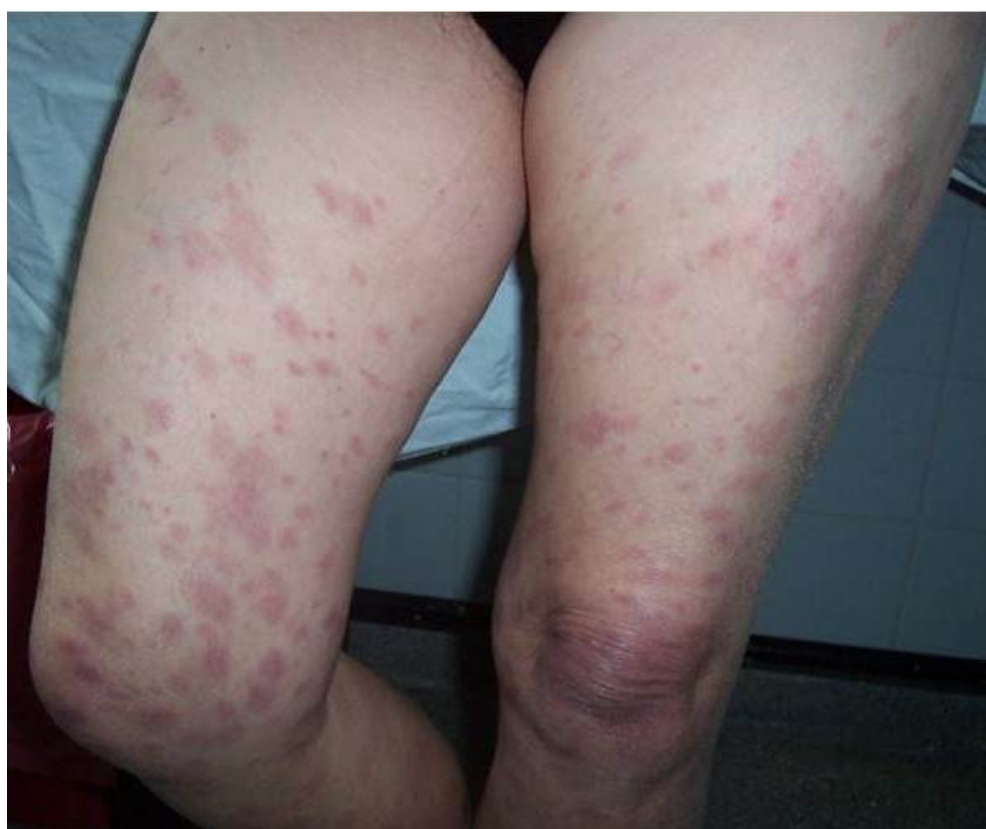

3.7. Lepra borderline tuberculoide 5



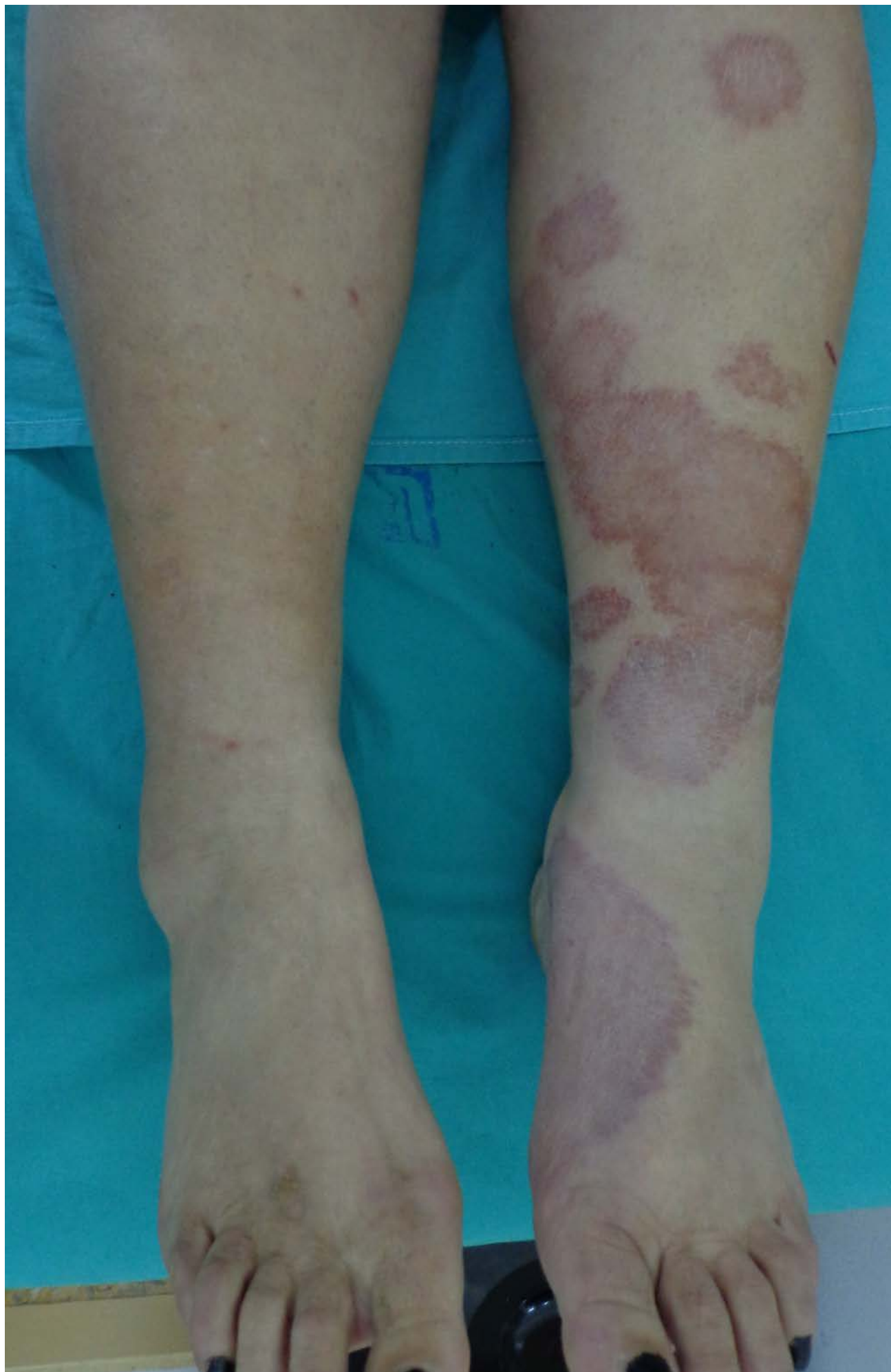

3.7. Lepra borderline tuberculoide 6



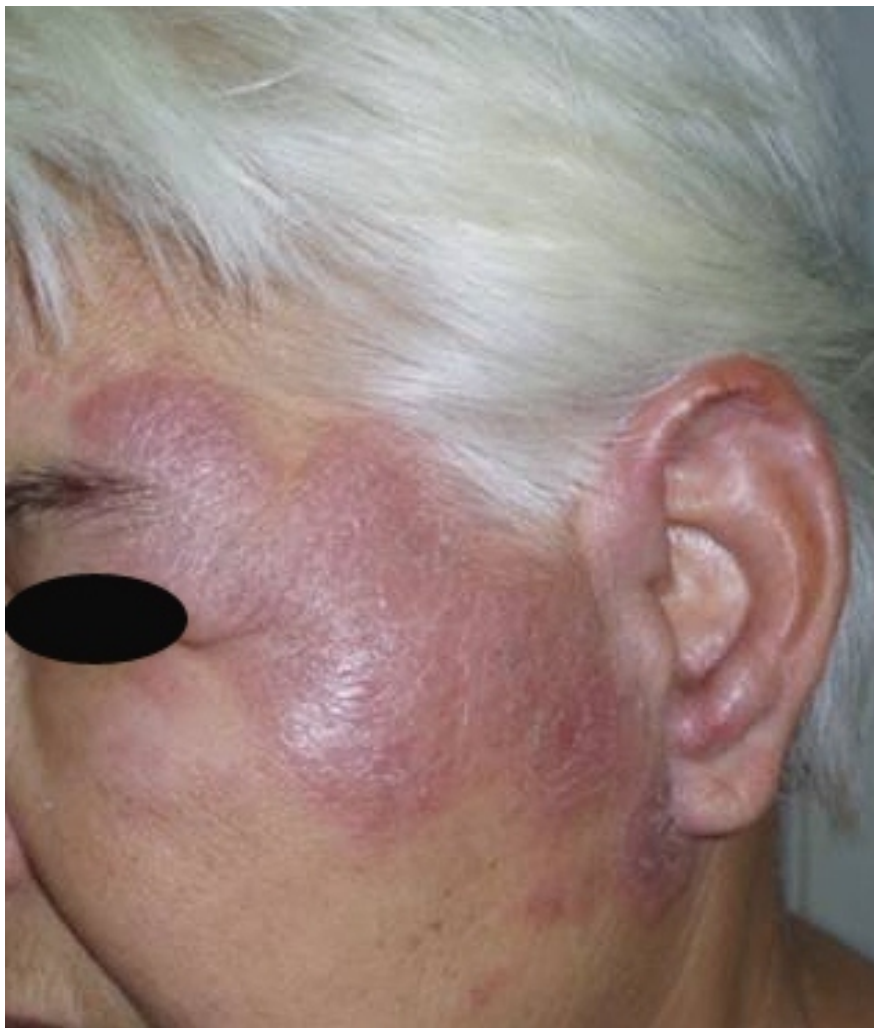

3.8. Lepra tuberculoide reaccional

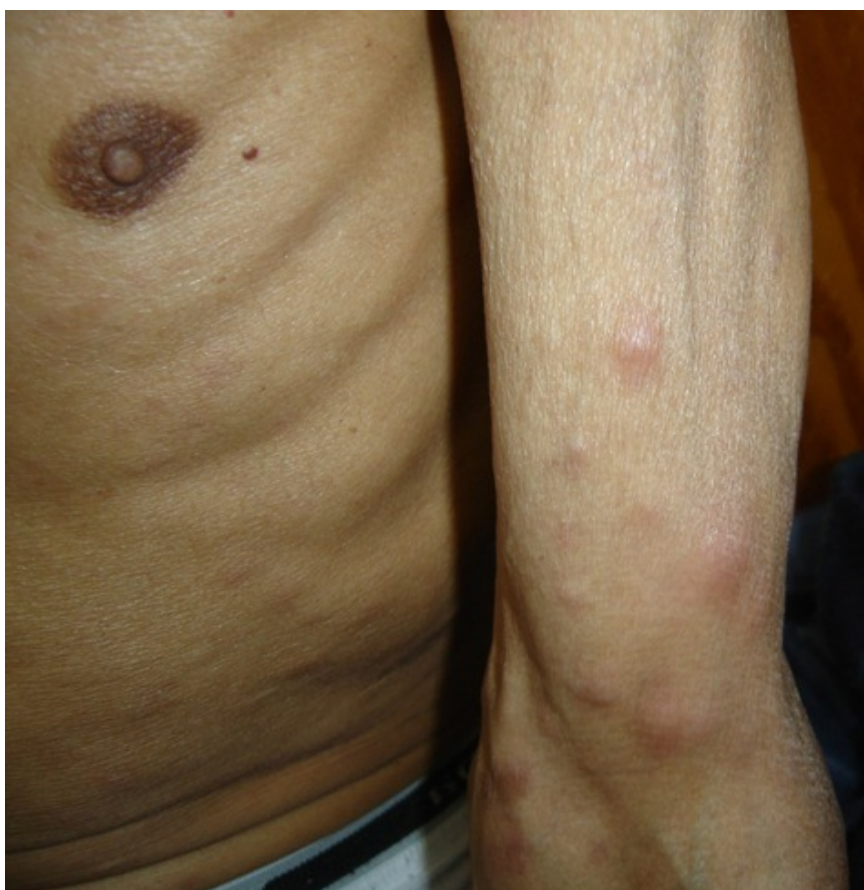

3.9. Eritema nodoso leproso

4. Dermatosis precancerosas y HACRE



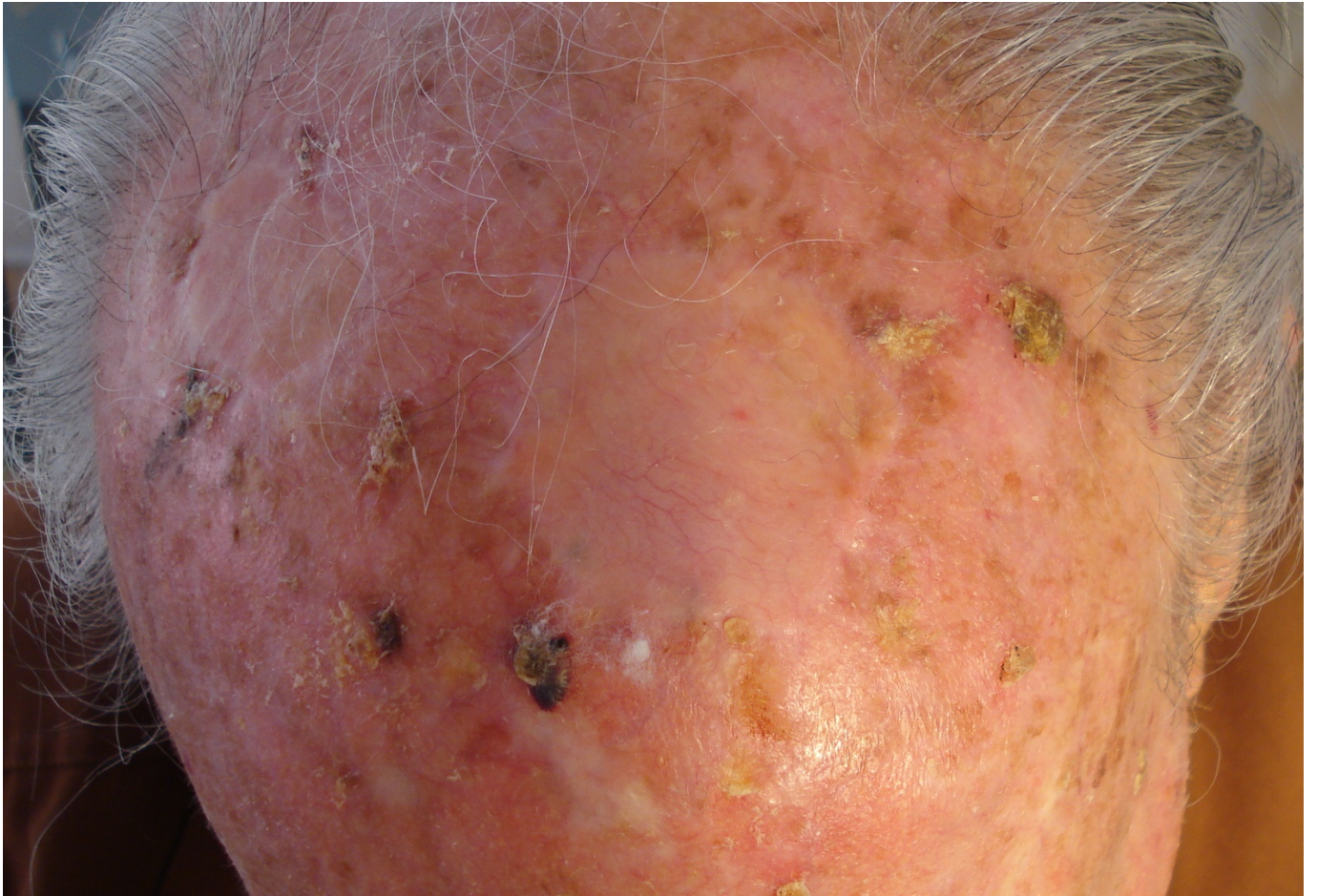

4.1. Queratosis actínica 1



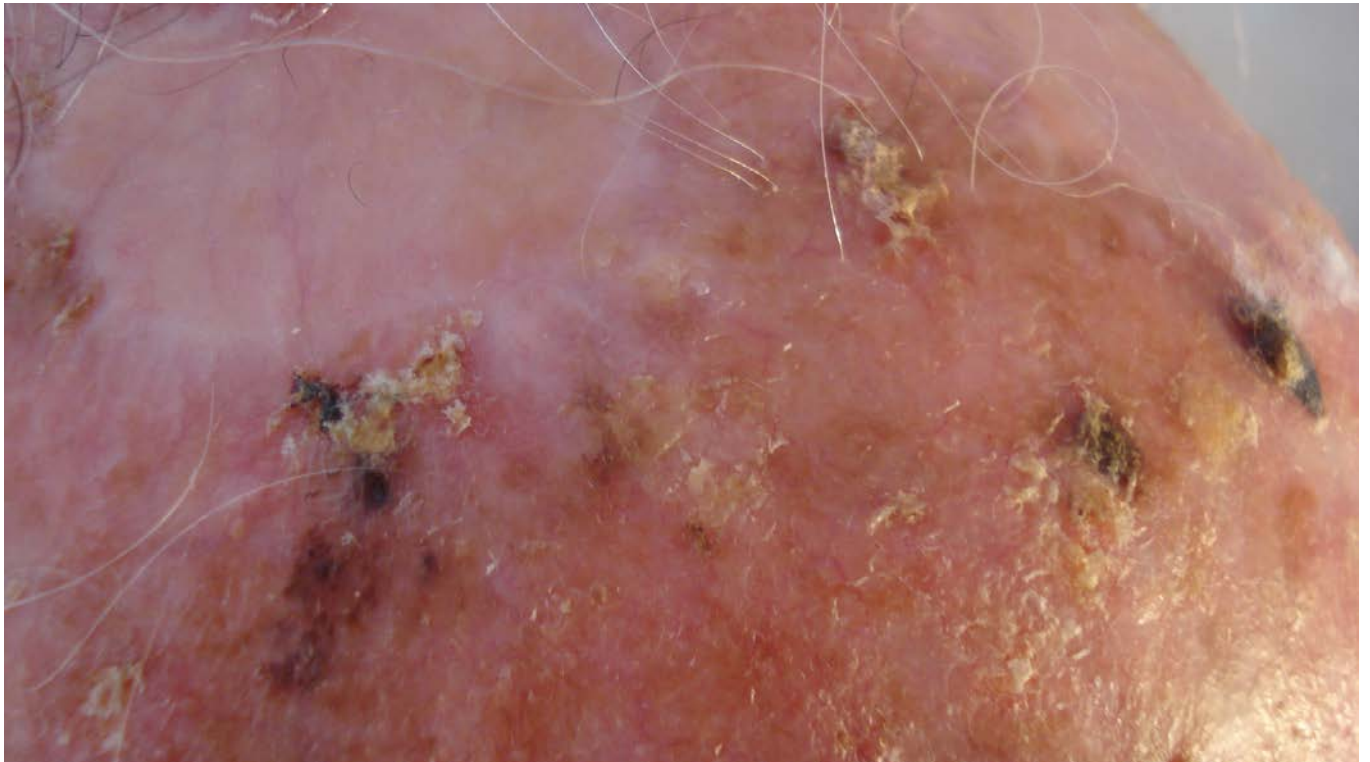

4.1. Queratosis actínica 2



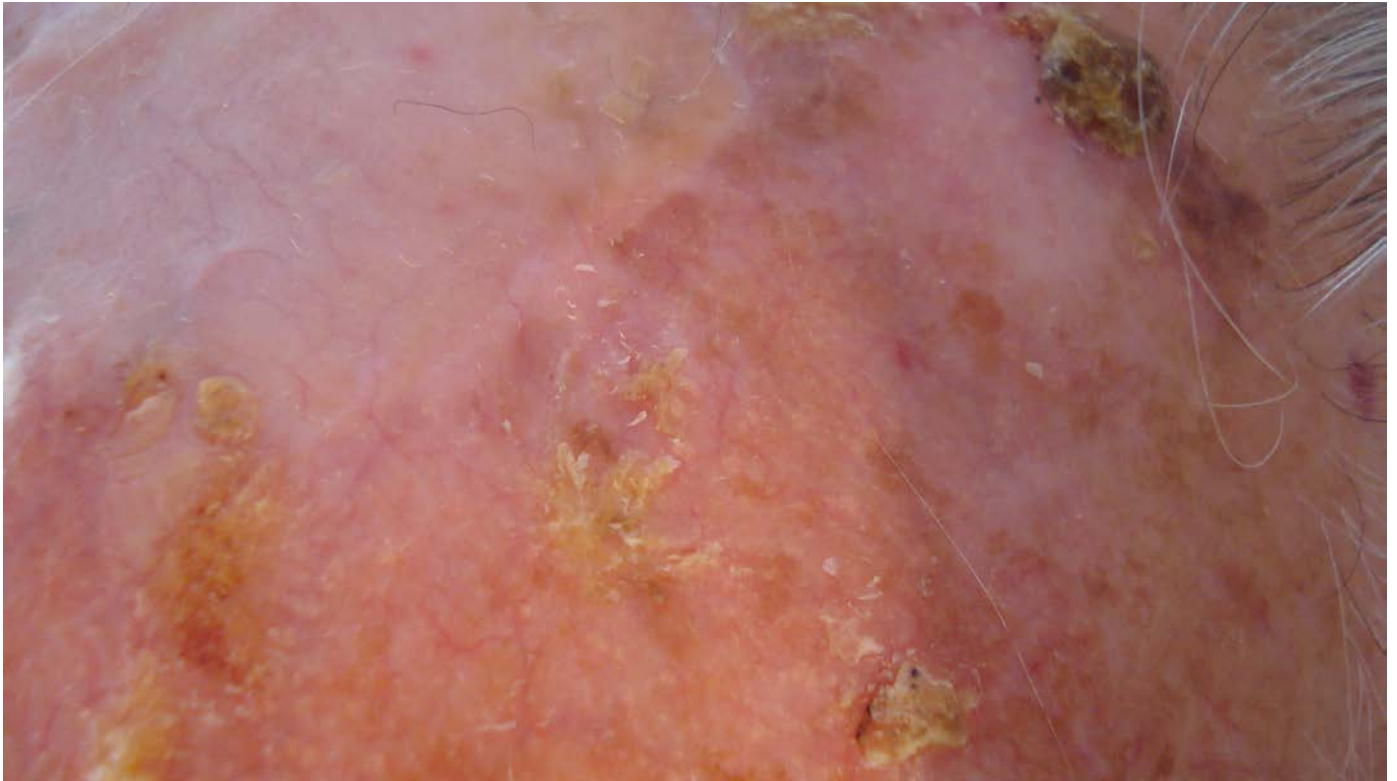

4.1. Queratosis actínica 3



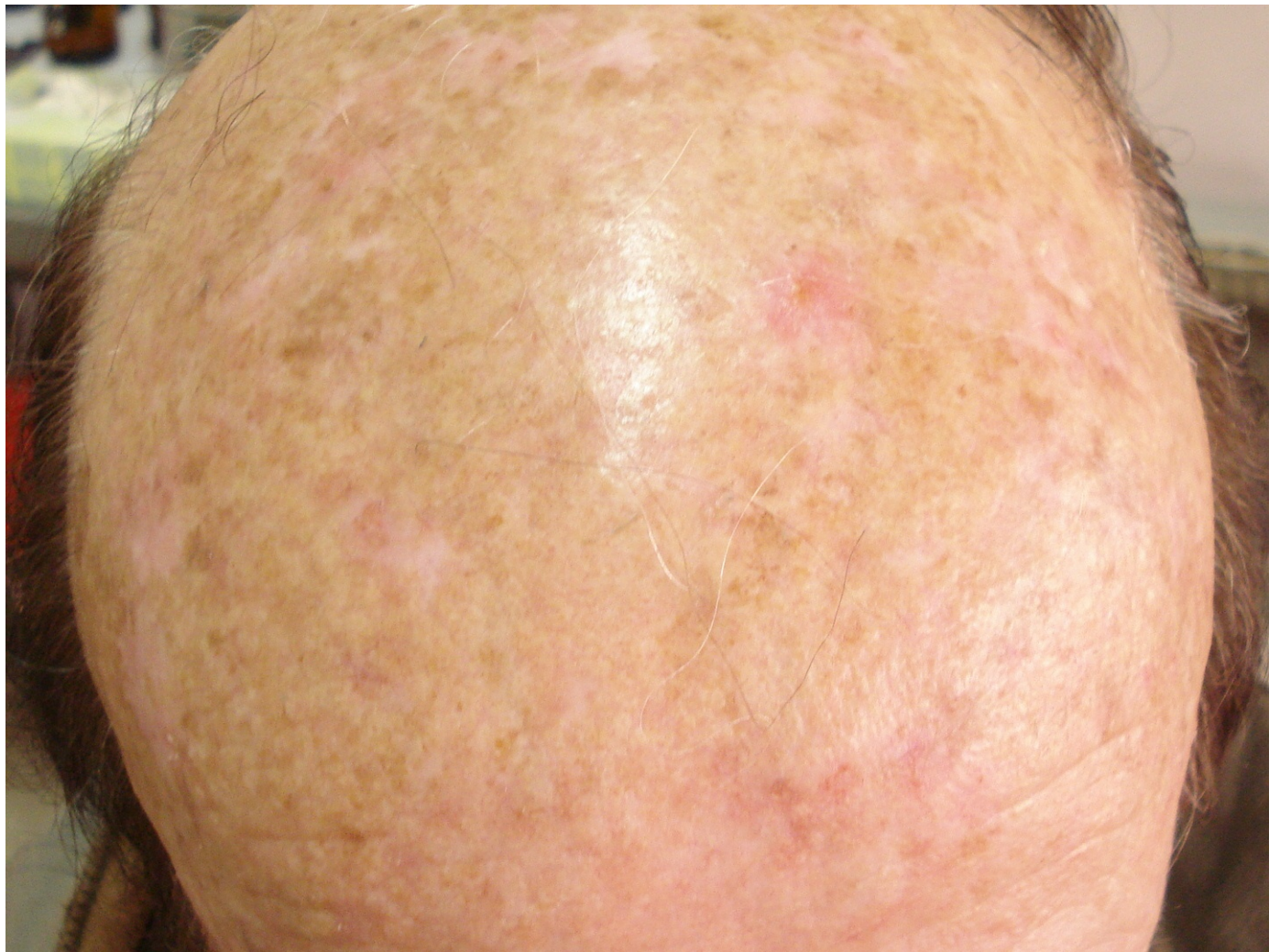

4.1. Queratosis actínica 4



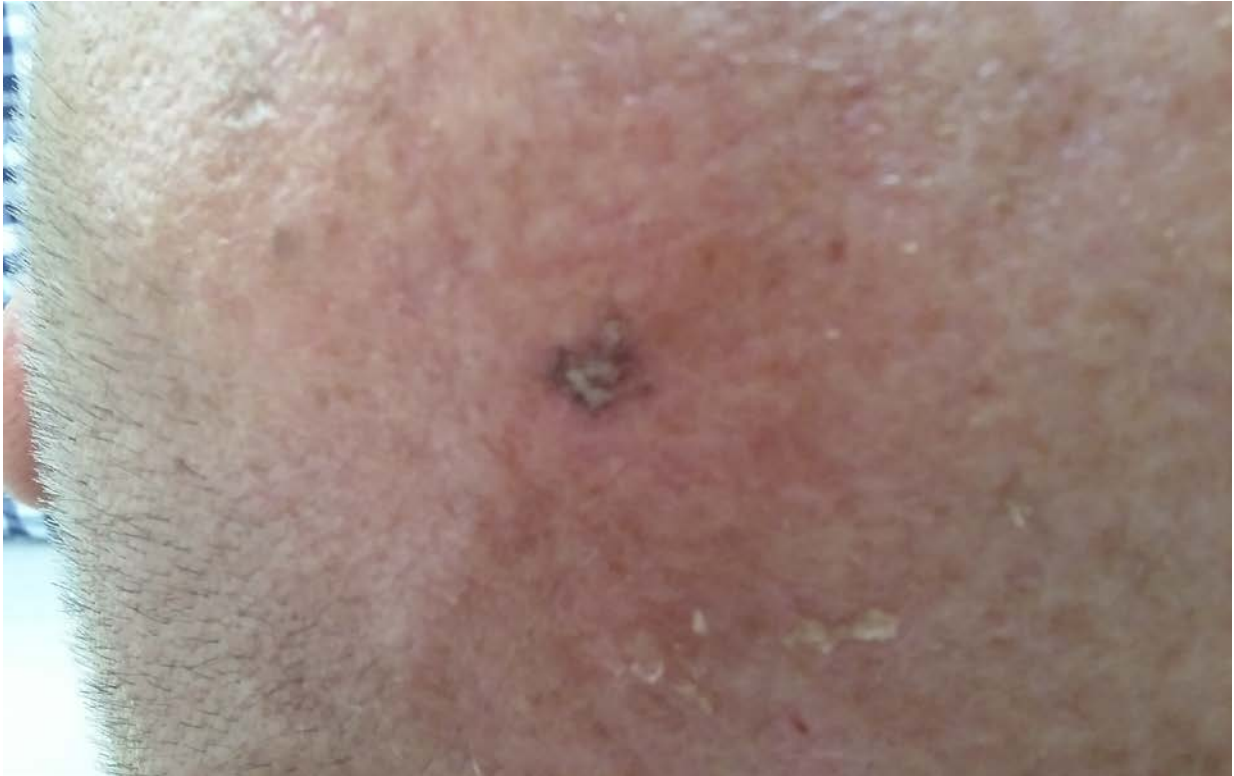

4.1. Queratosis actínica 5



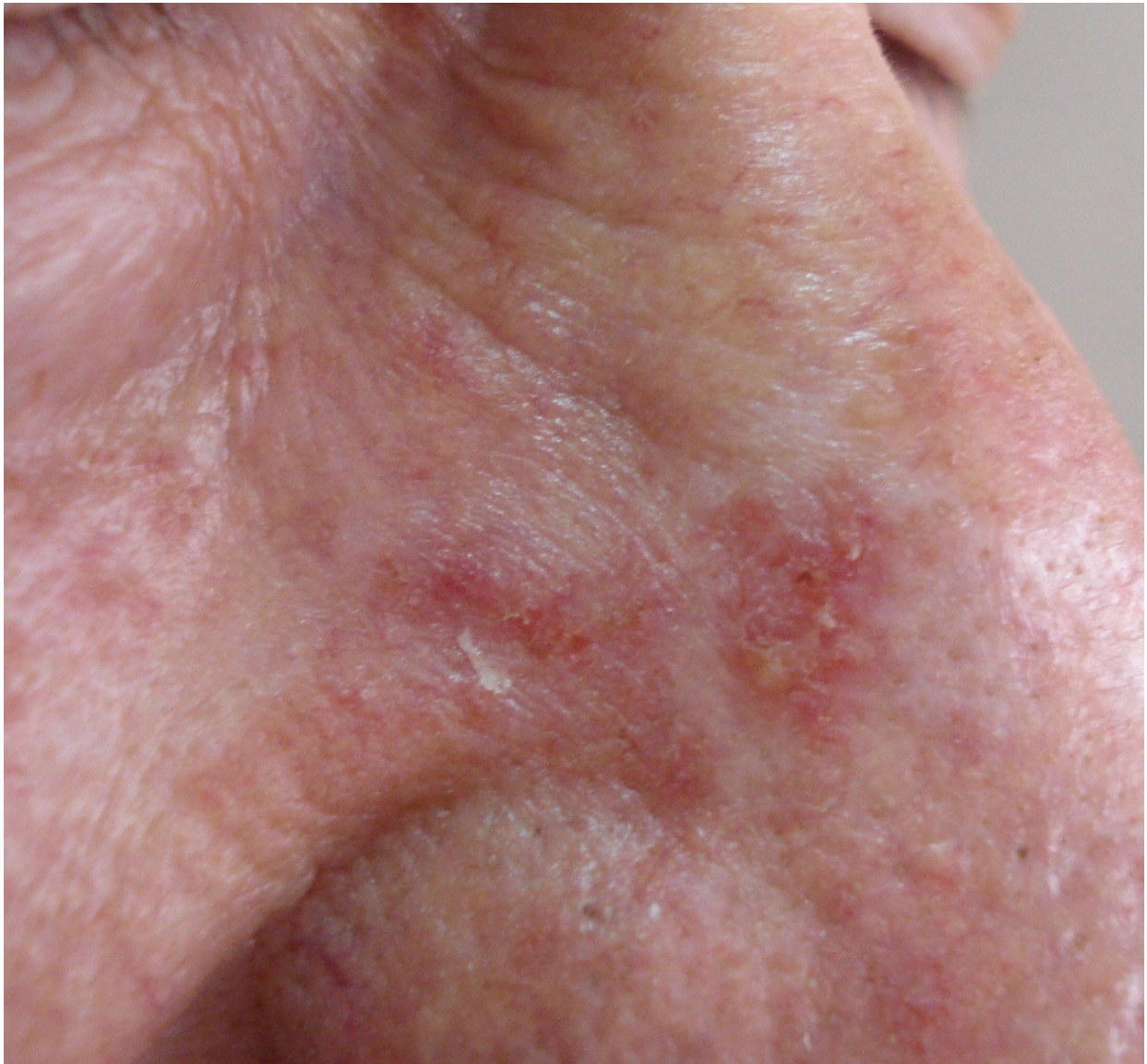

4.1. Queratosis actínica 6



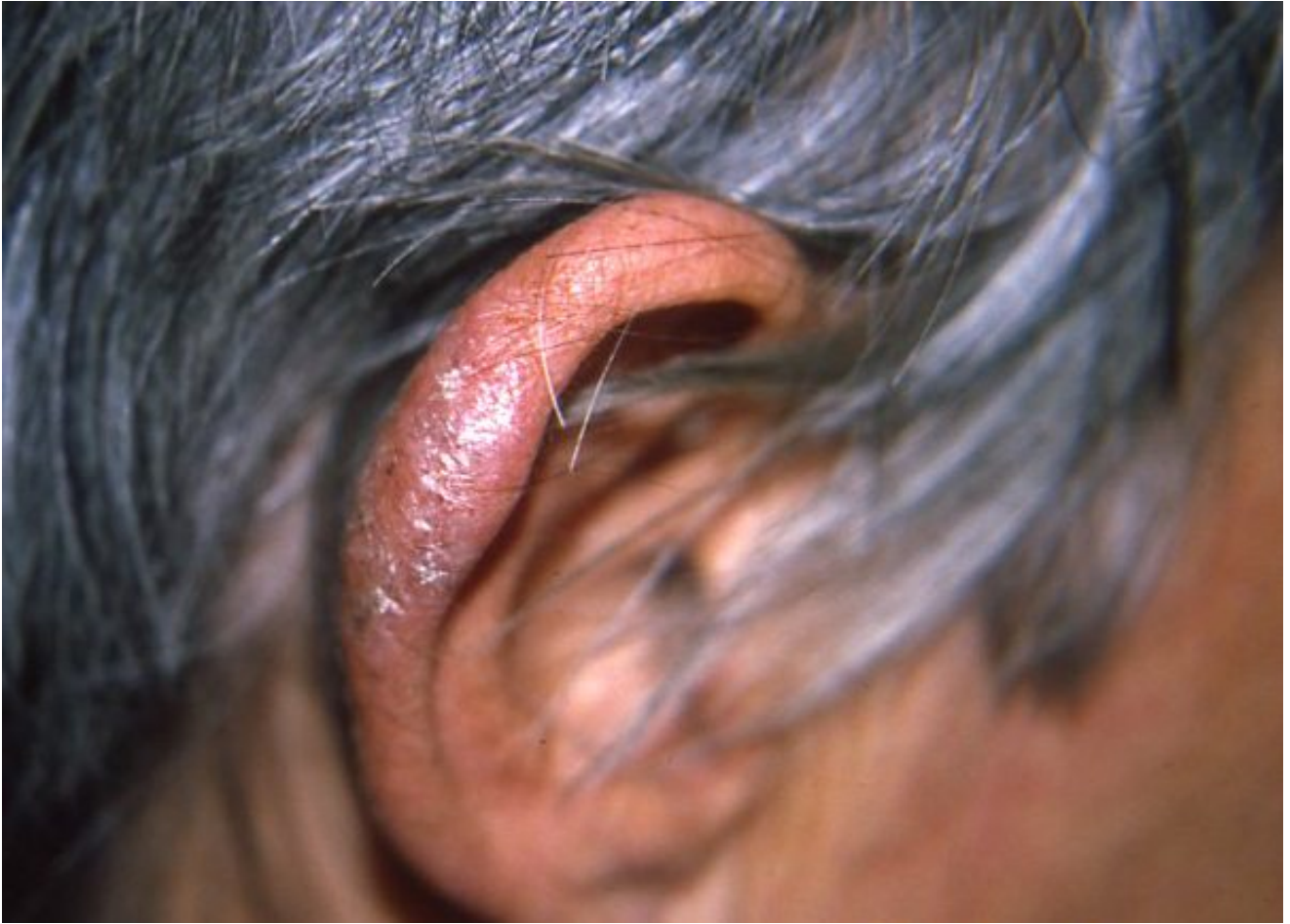

4.1. Queratosis actínica 7



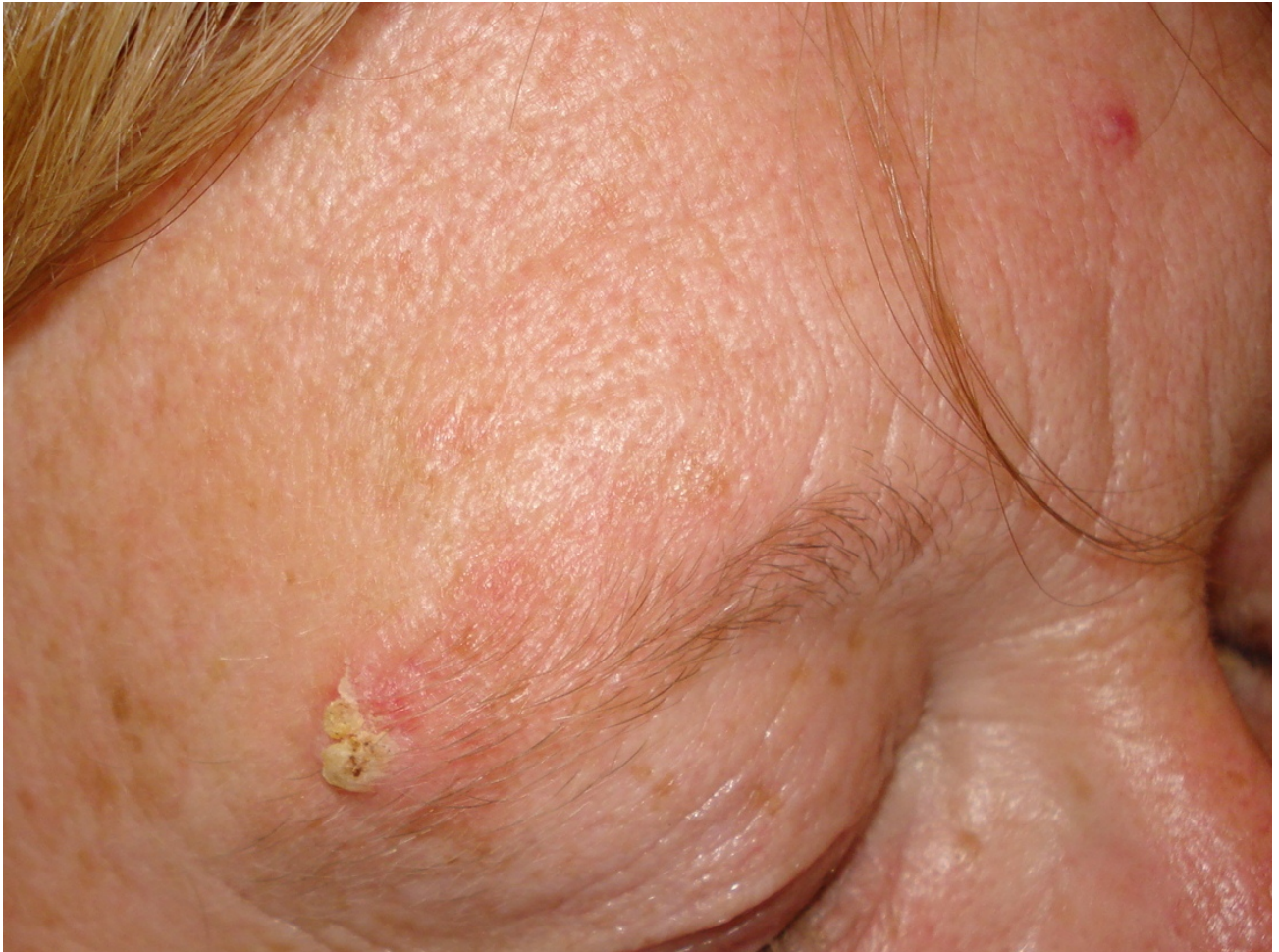

4.1. Queratosis actínica hipertrofica



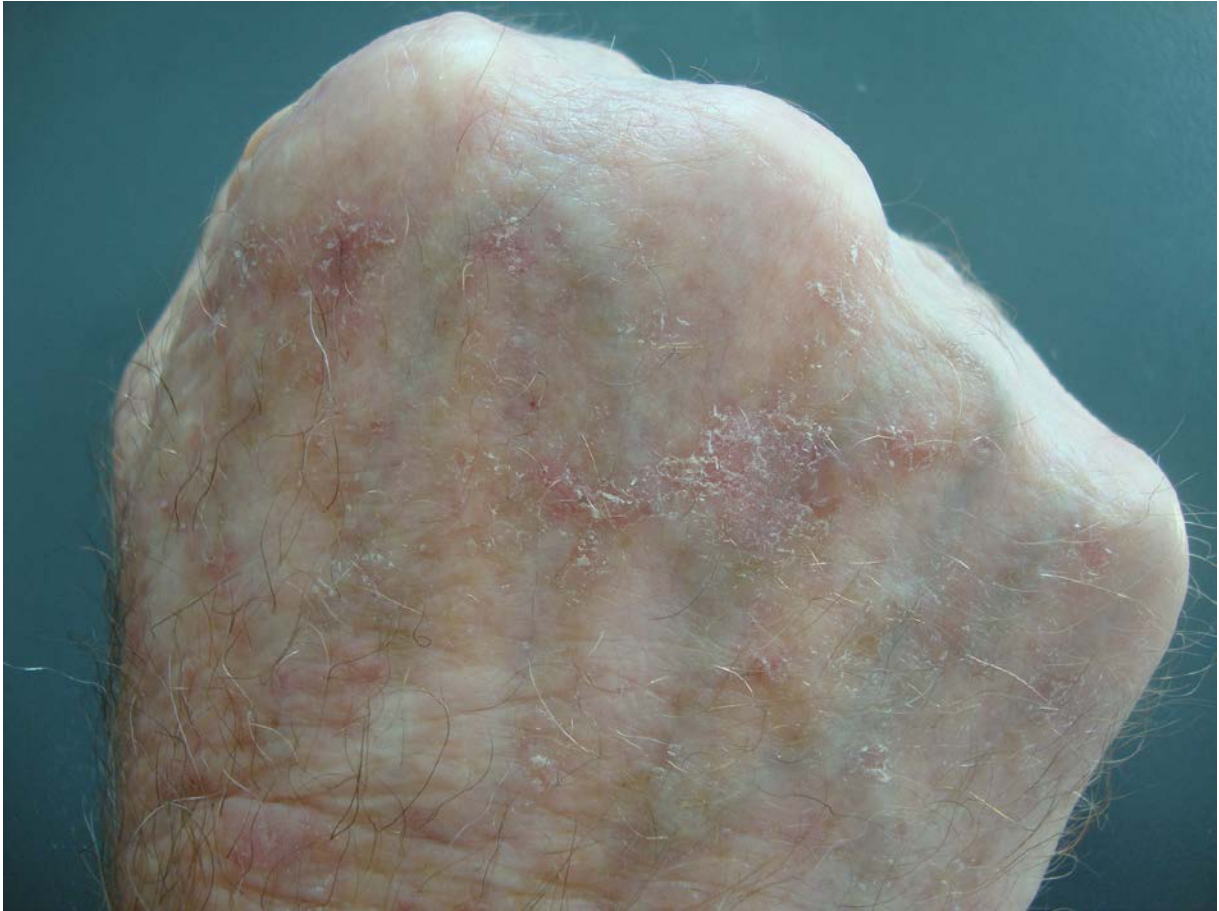

4.2. Queratosis actínica en dorso de mano



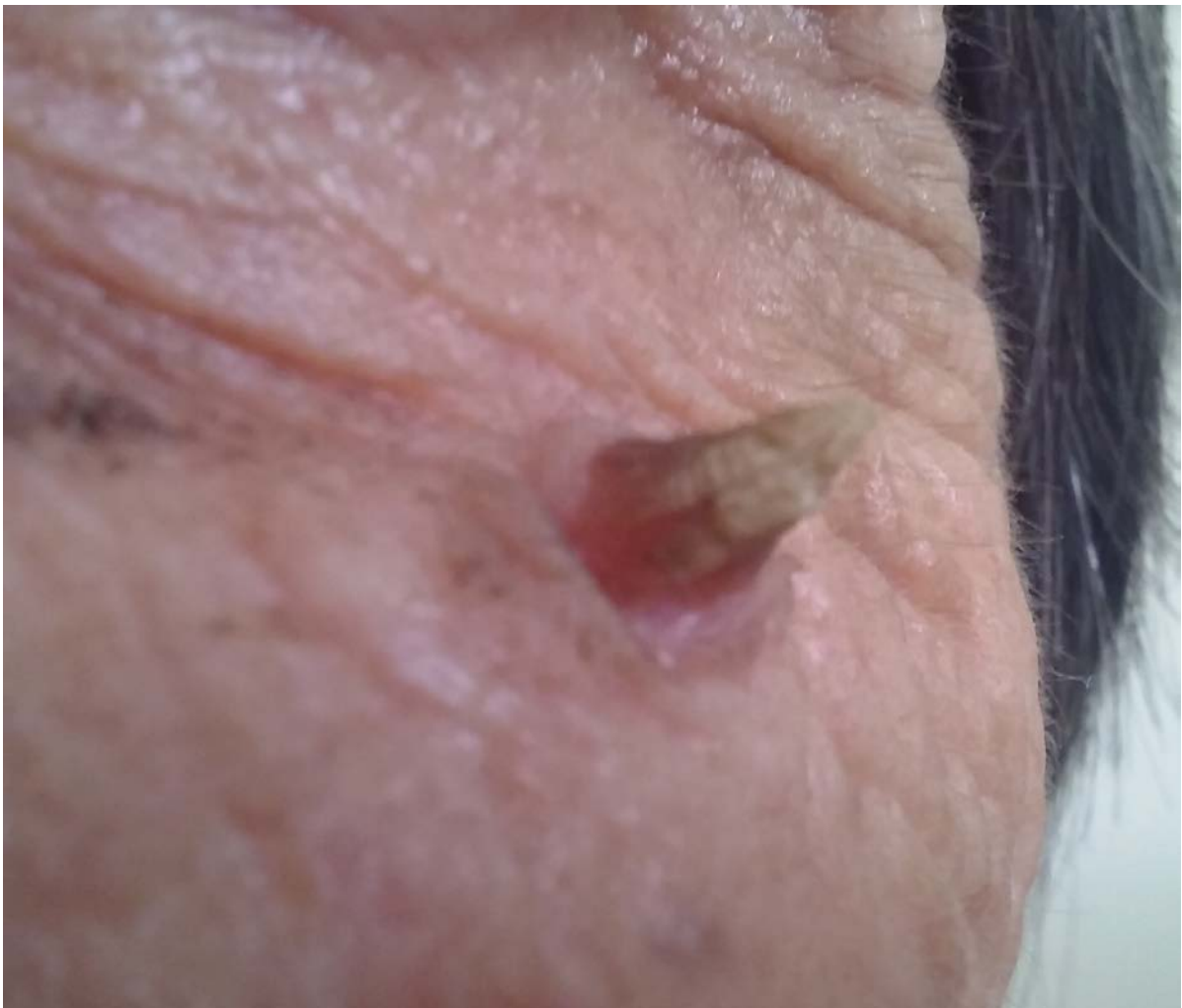

4.3. Cuerno cutáneo



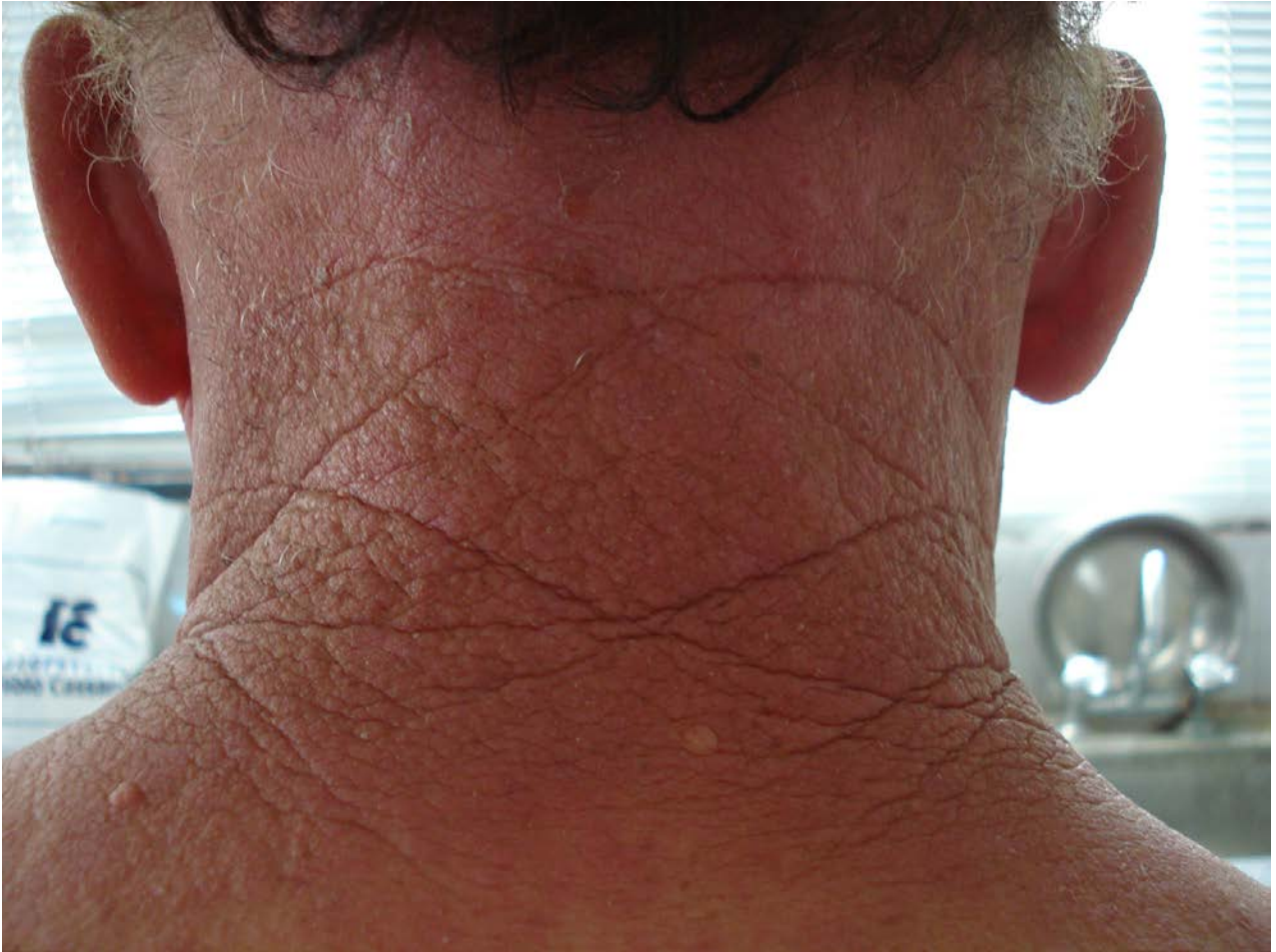

4.4. Cutis de marinero (Dermatosis solar crónica)



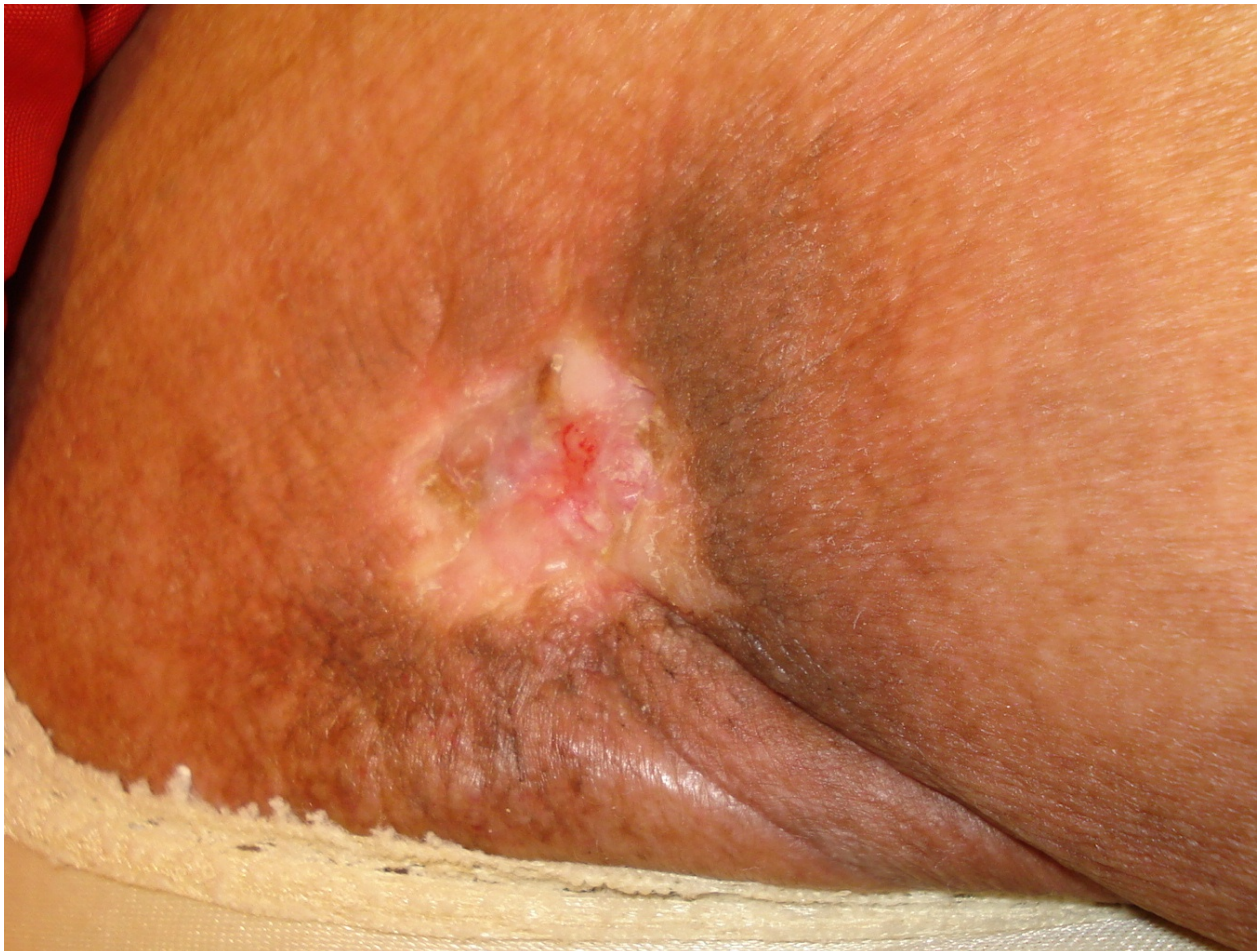

4.5. Radiodermatitis ulcerada



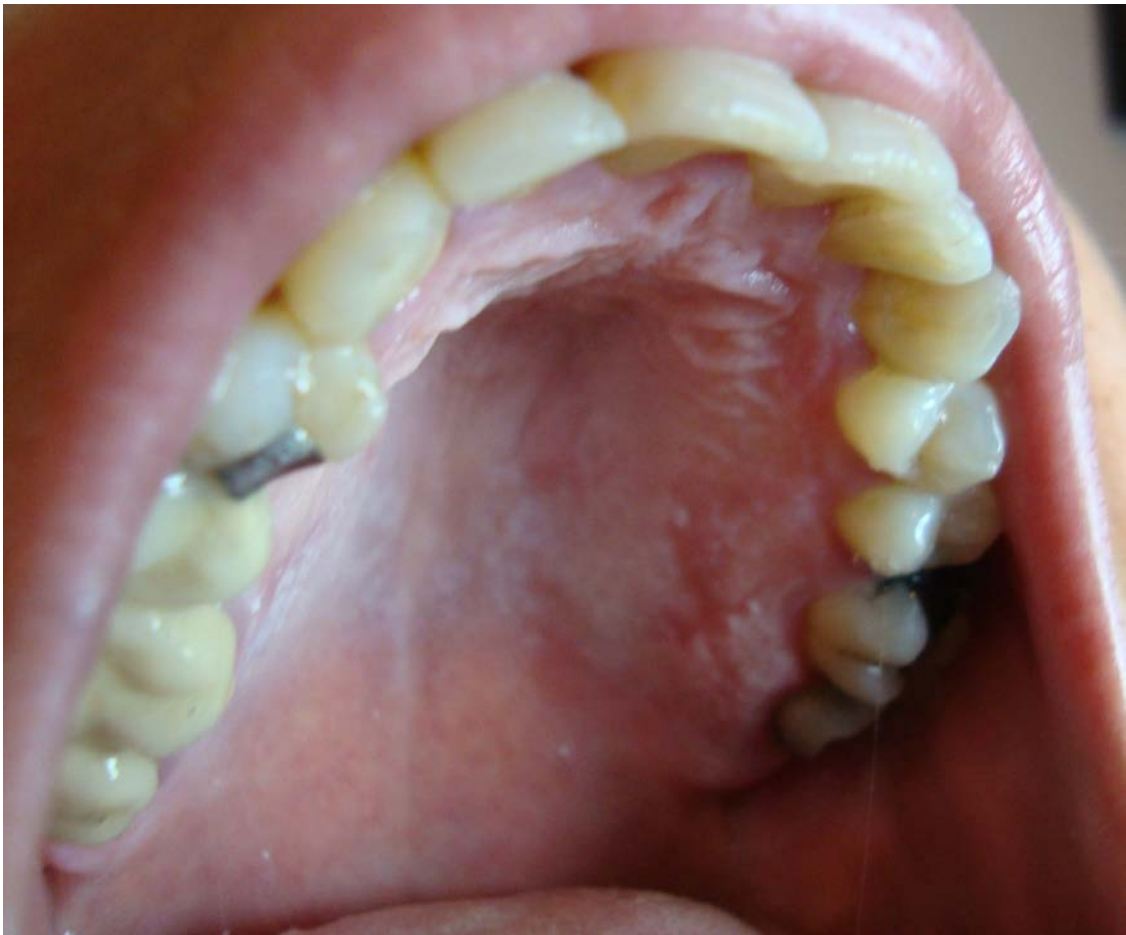

4.6. Leucoplasia en paladar 1



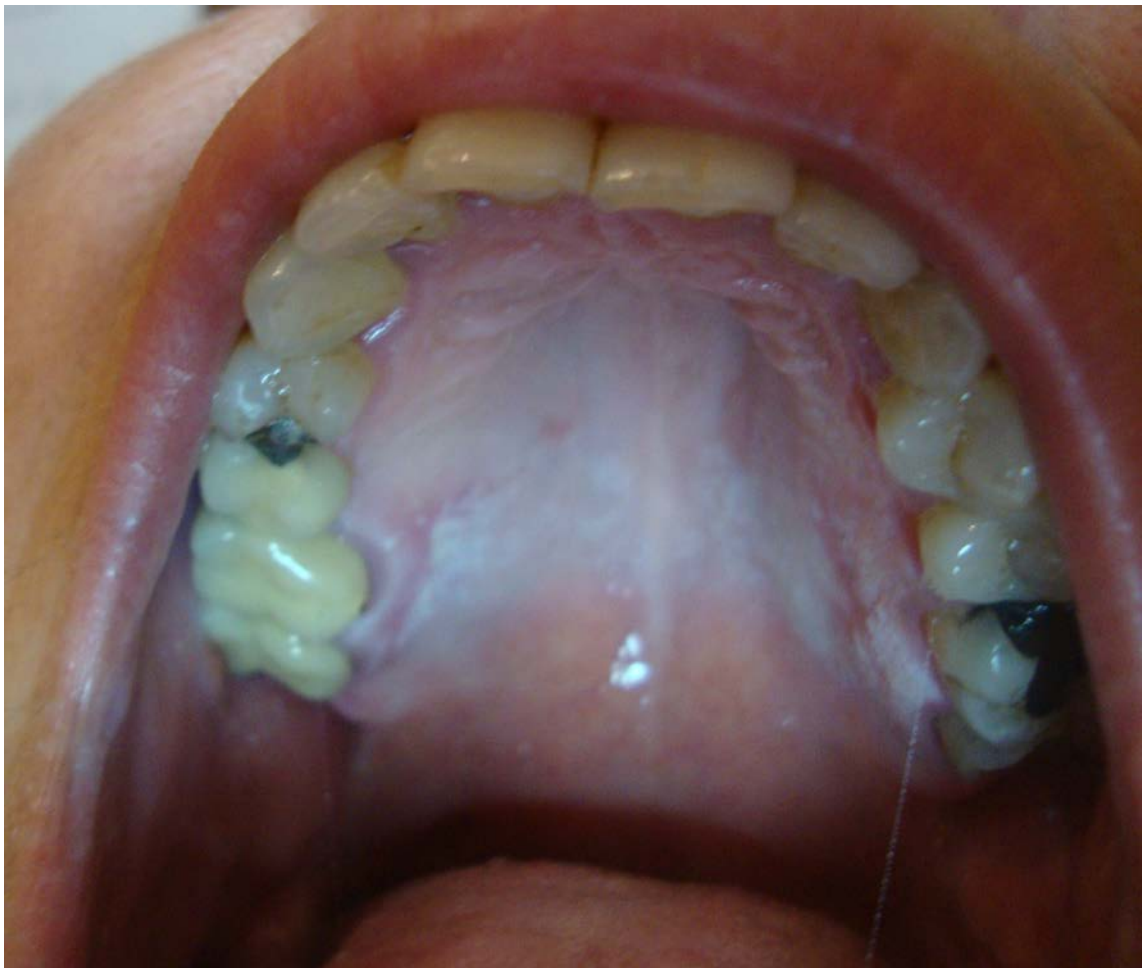

4.6. Leucoplasia en paladar 2



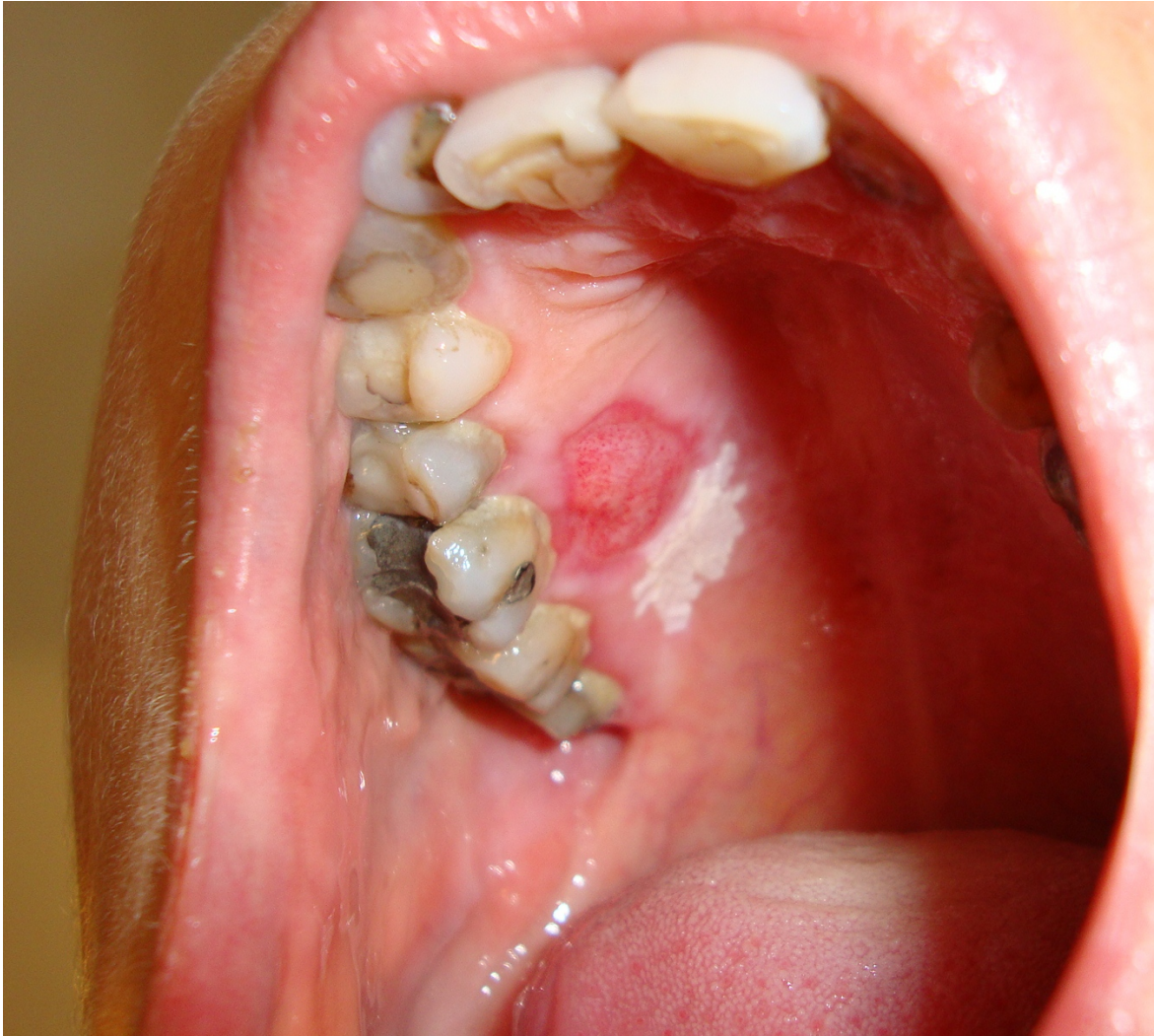

4.7. Leucoplasia en tratamiento



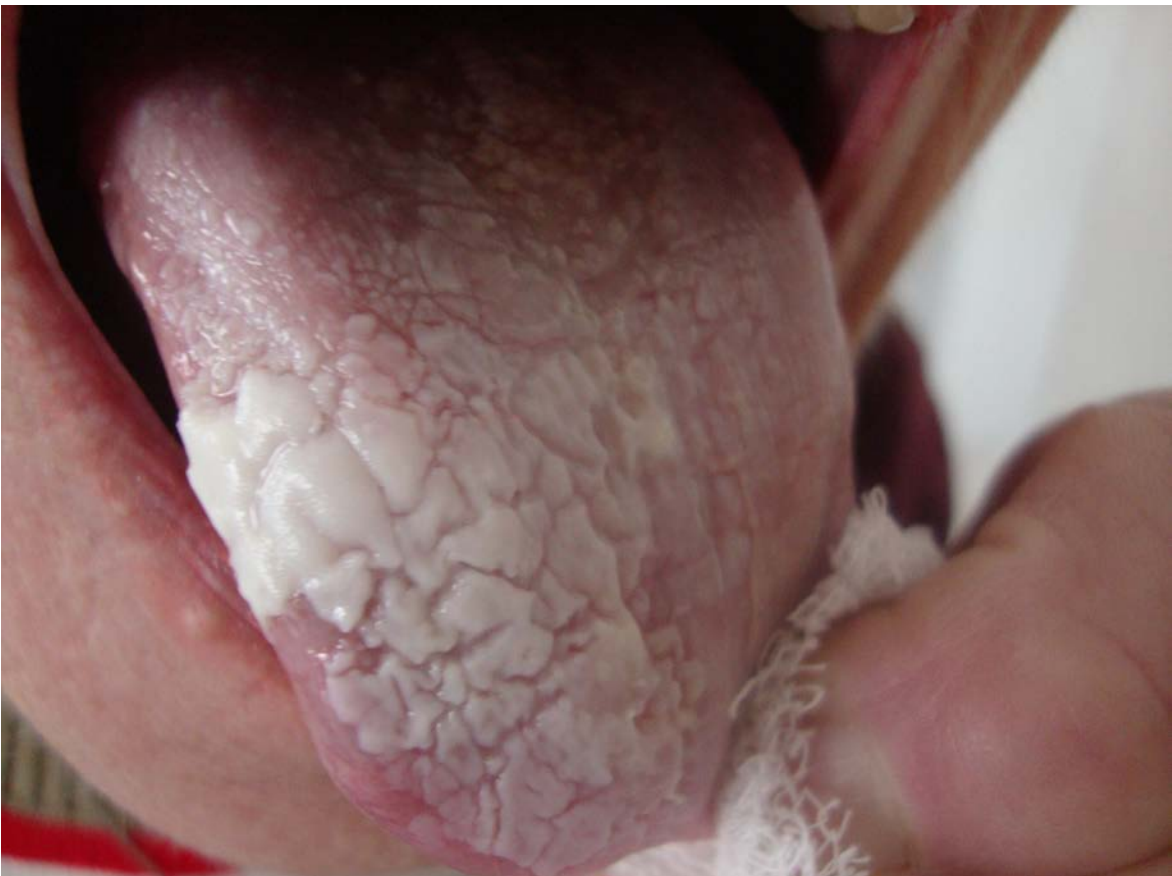

4.8. Leucoplasia en lengua



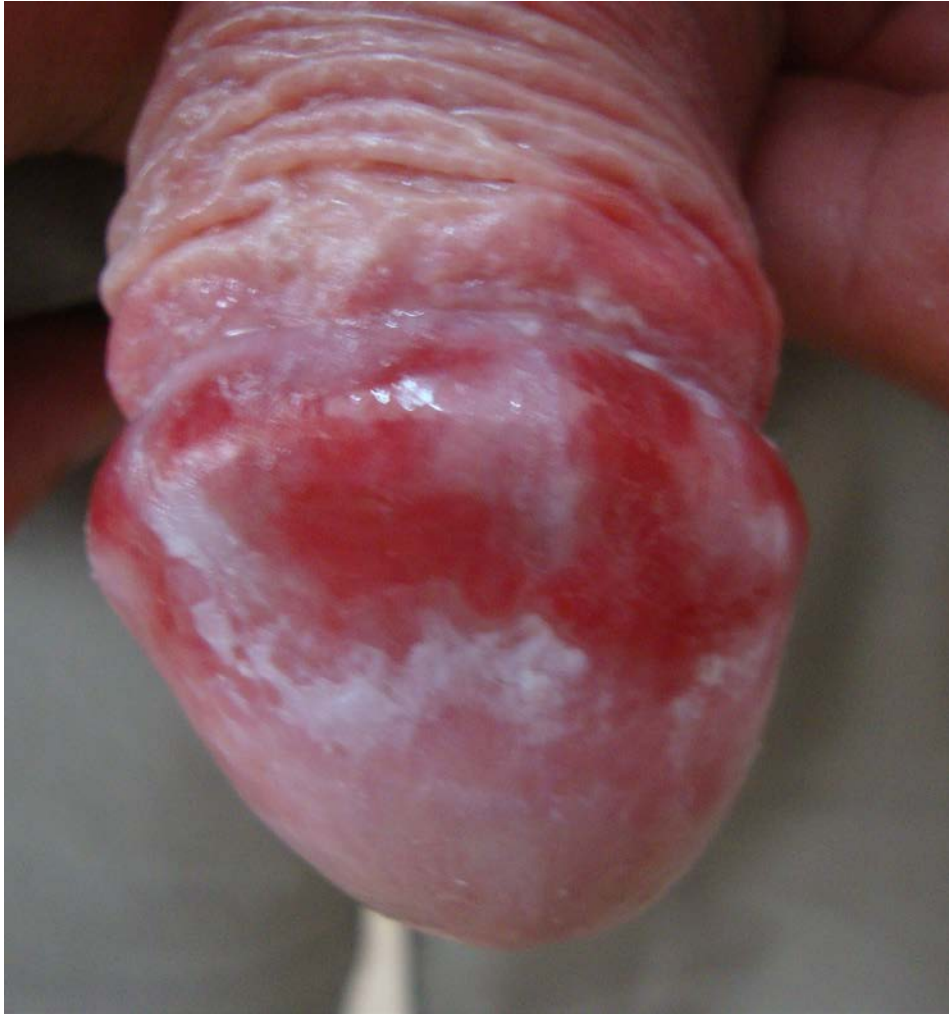

4.9. Leucoplasia en pene



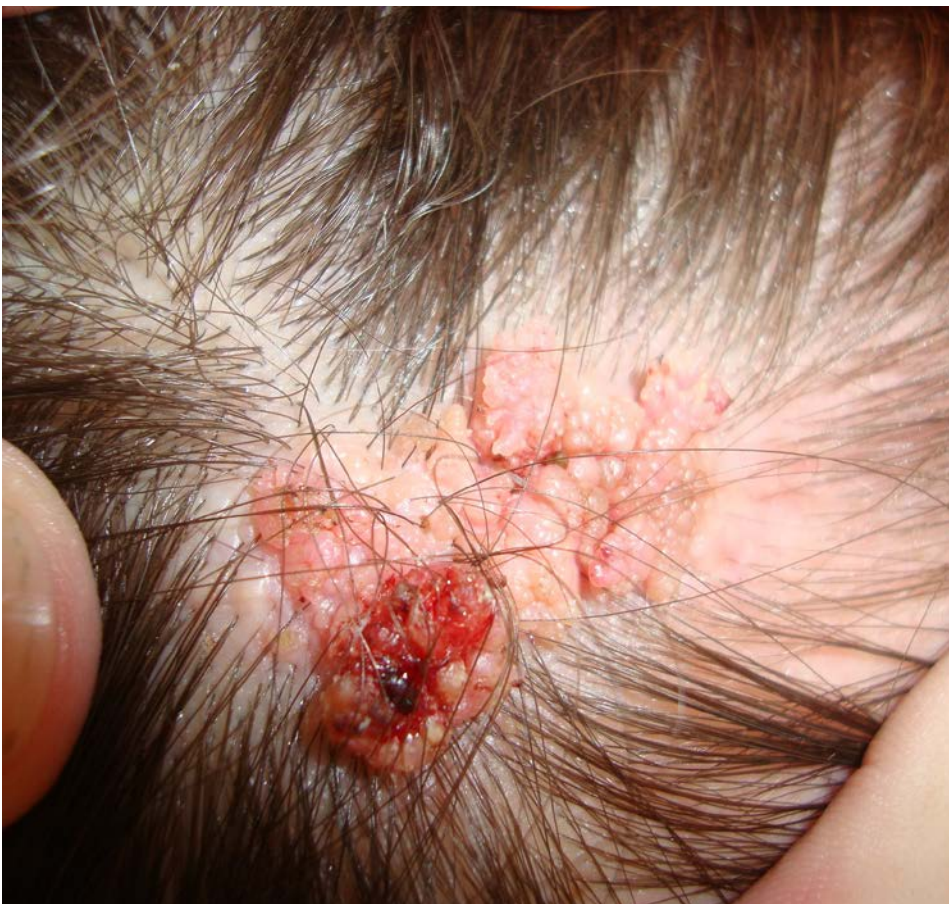

4.10. Nevo sebáceo de Jadassohn en transformación a CBC



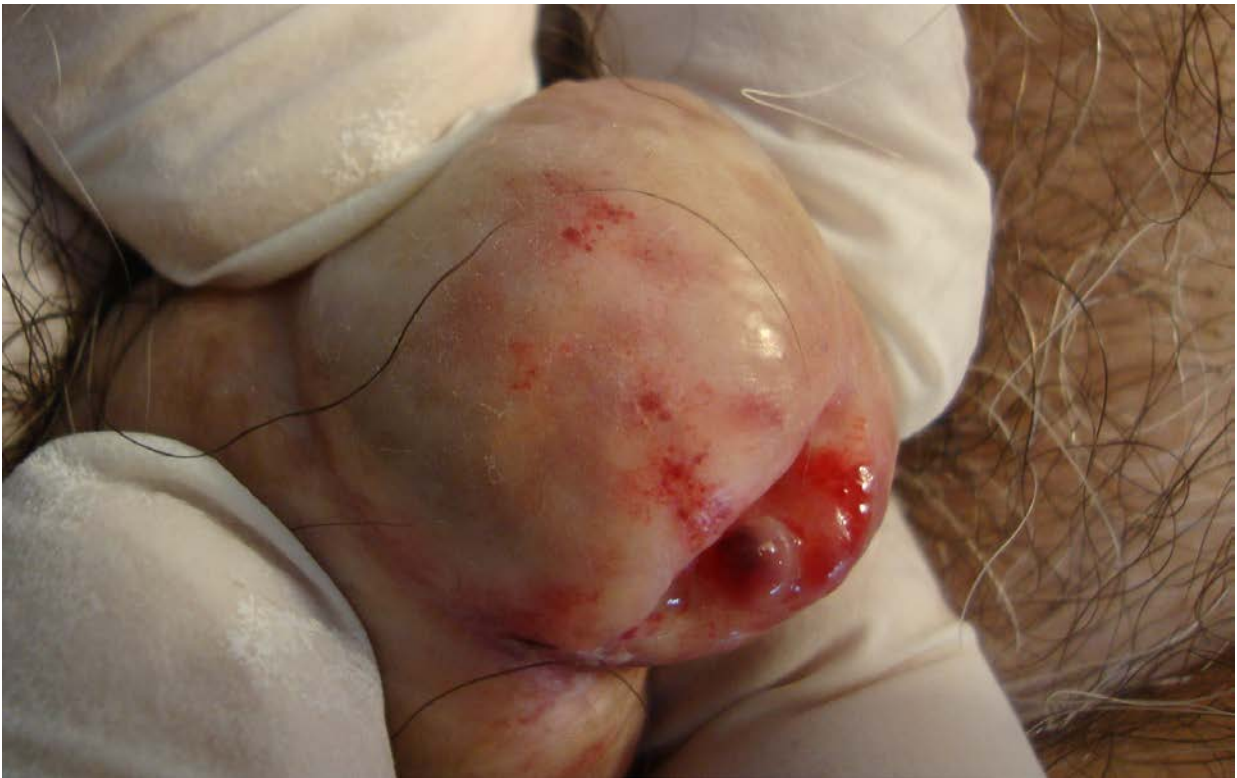

4.11. Liquen escleroso purpúrico 1



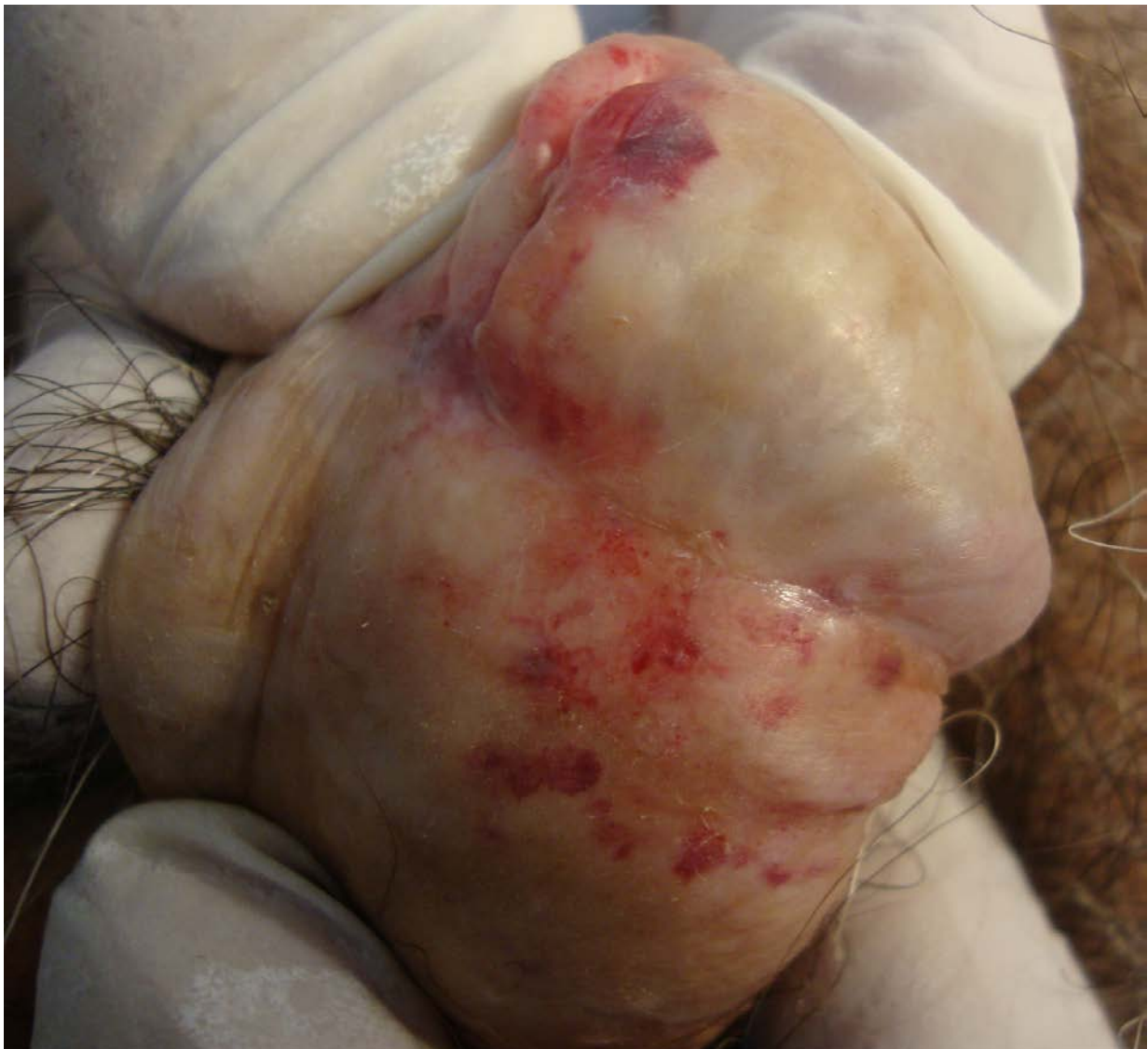

4.11. Liquen escleroso purpúrico 2

5. Tumores



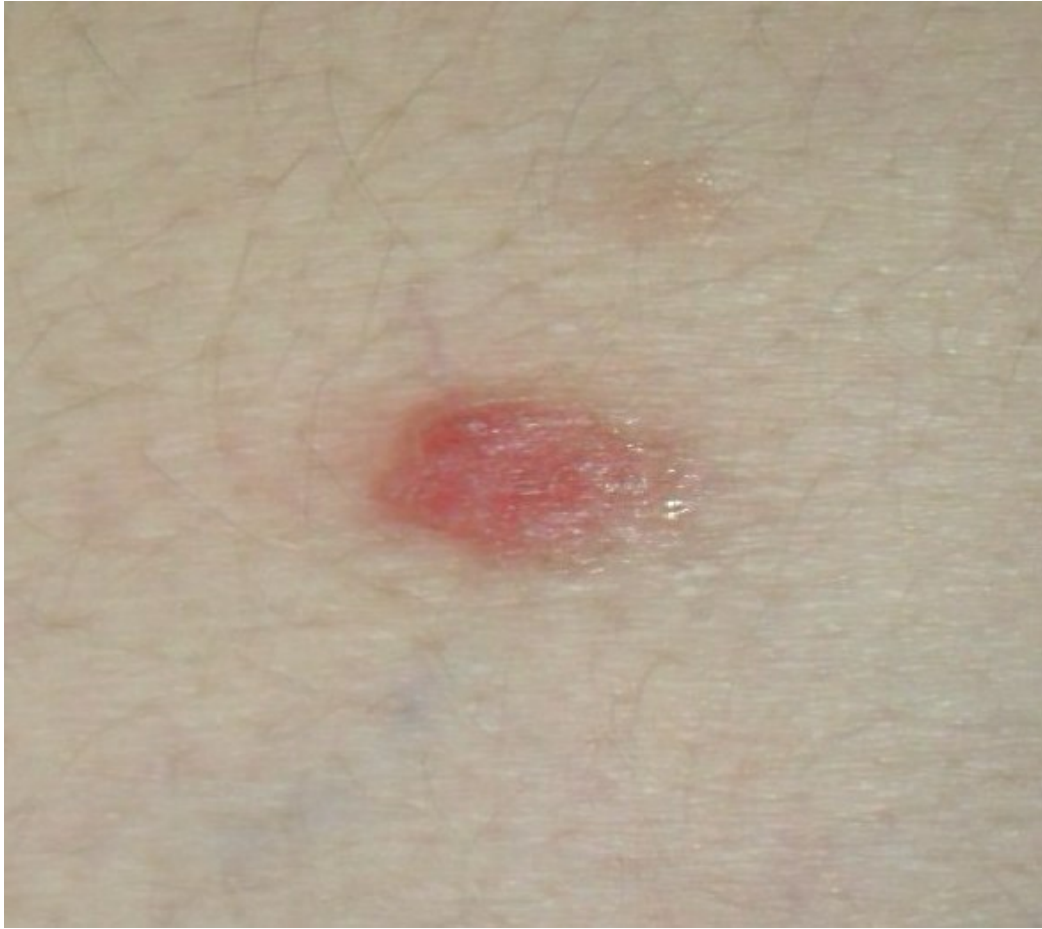

5.1. Carcinoma basocelular superficial 1



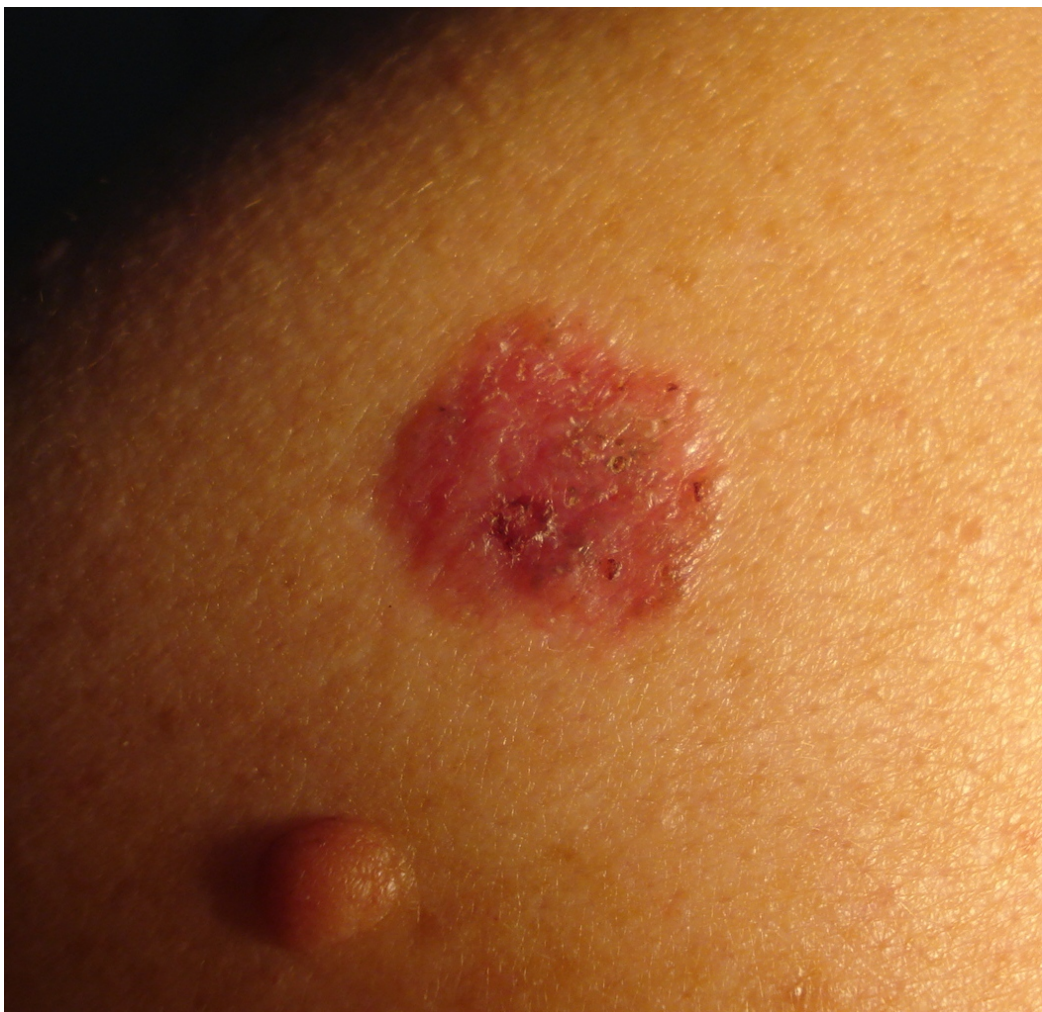

5.1. Carcinoma basocelular superficial 2



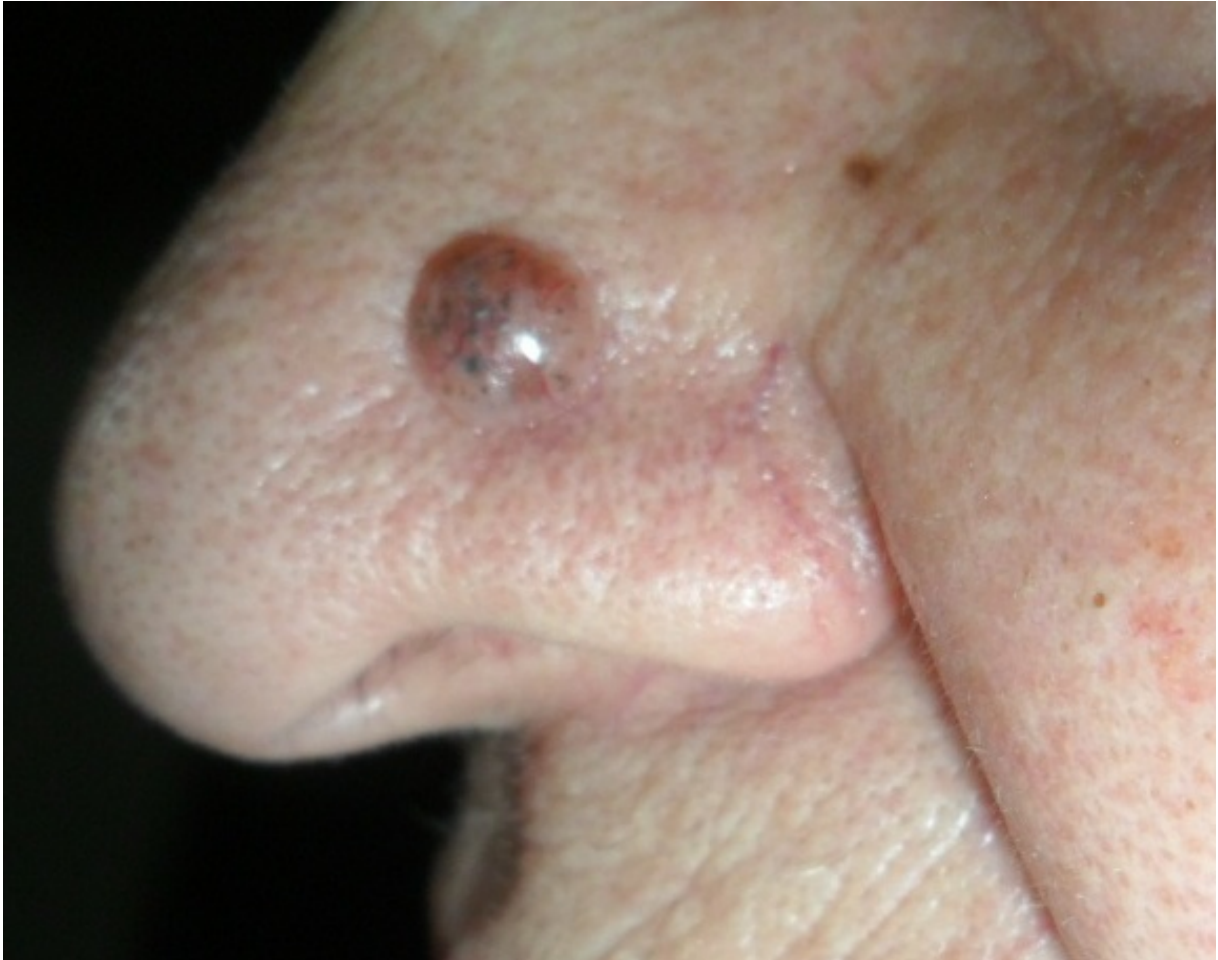

5.2. Carcinoma basocelular noduloide 1



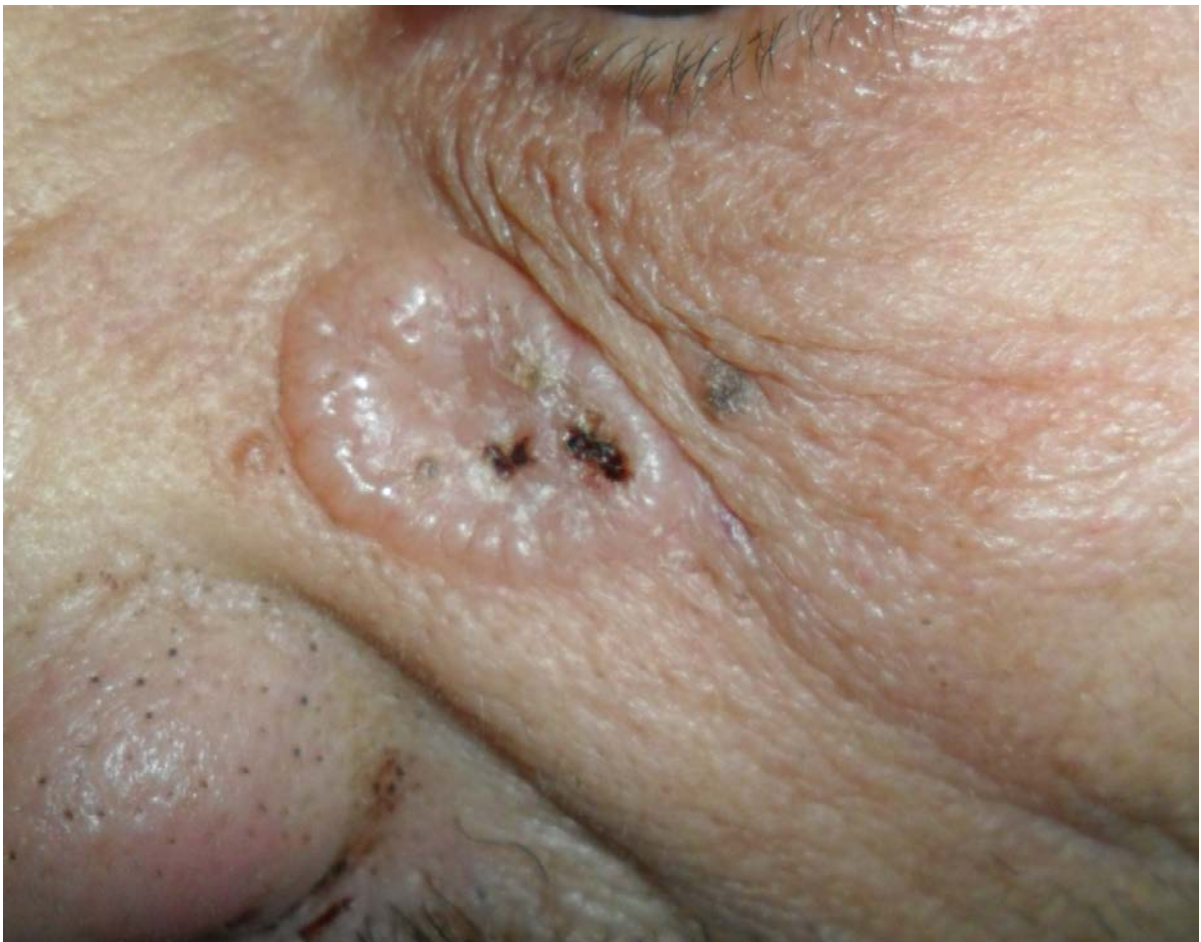

5.2. Carcinoma basocelular noduloide erosionado 2



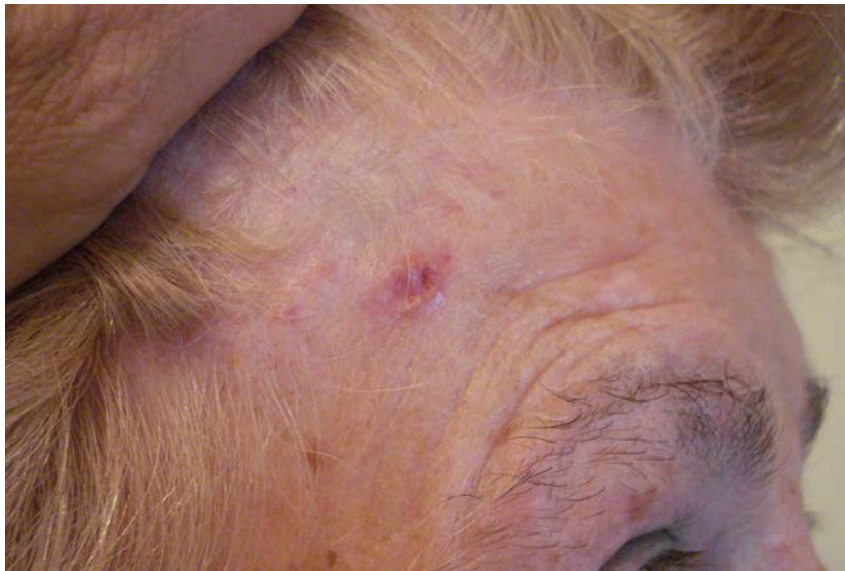

5.2. Carcinoma basocelular noduloide erosionado 3



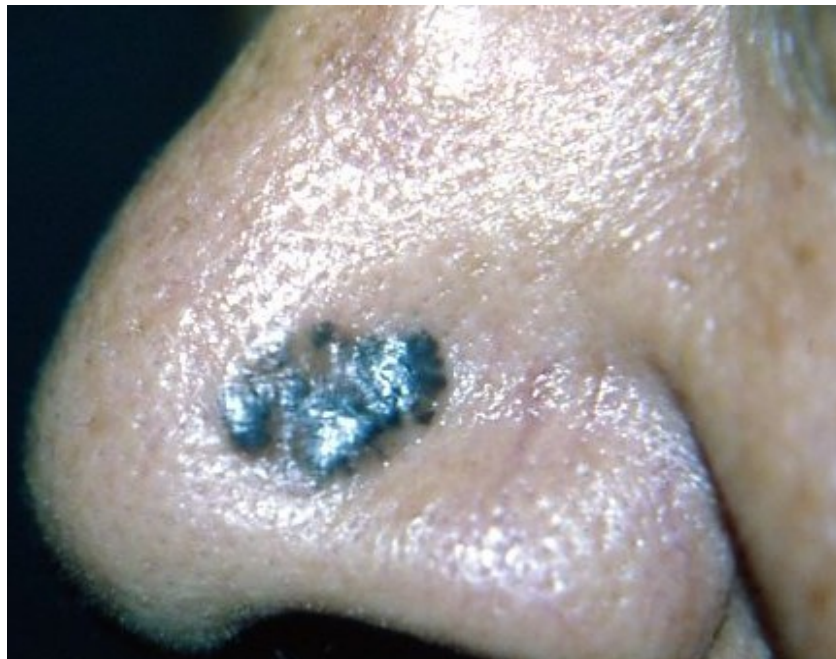

5.2. Carcinoma basocelular noduloide pigmentado 4



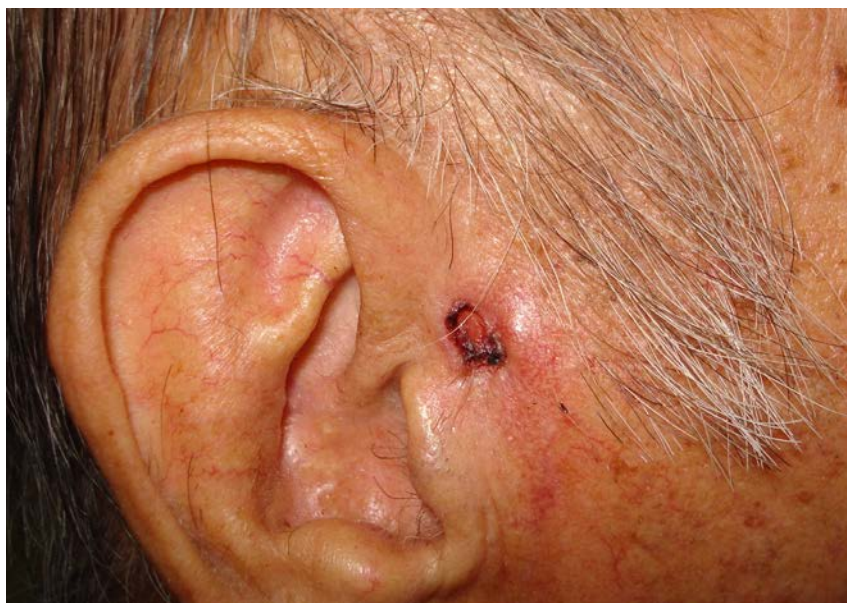

5.2. Carcinoma basocelular noduloide ulcerado 5



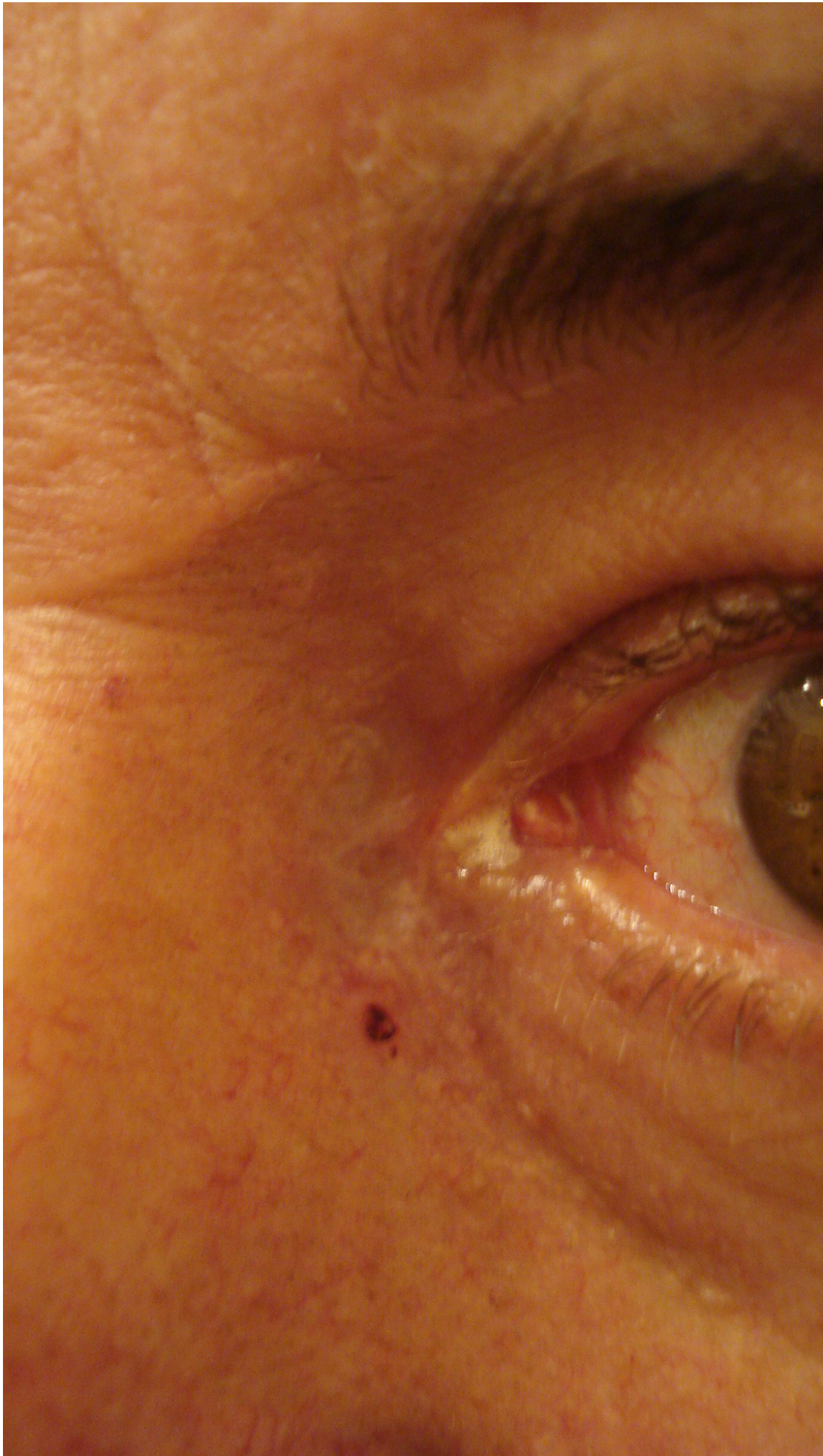

5.3. Carcinoma basocelular esclerodermiforme en ángulo interno de ojo



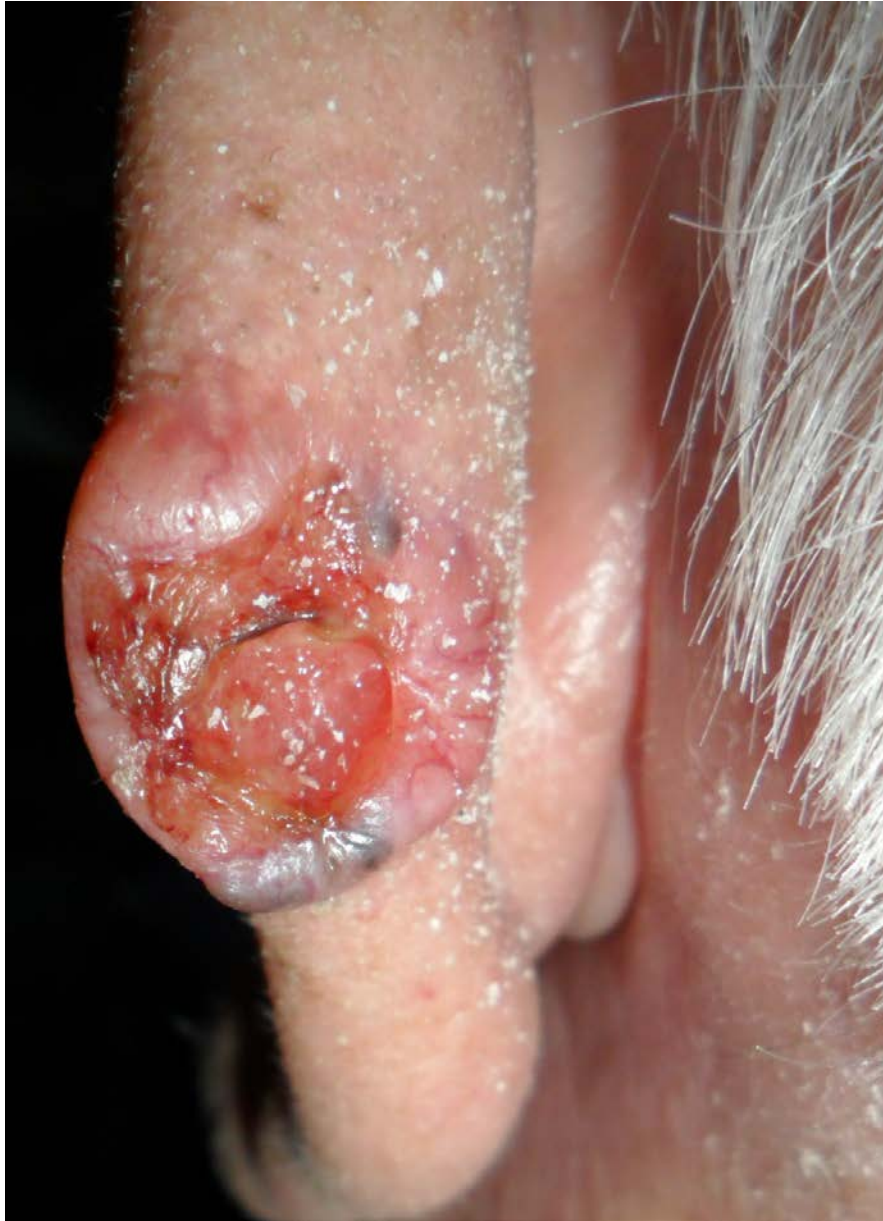

5.4. Carcinoma Basocelular ulcerado 1



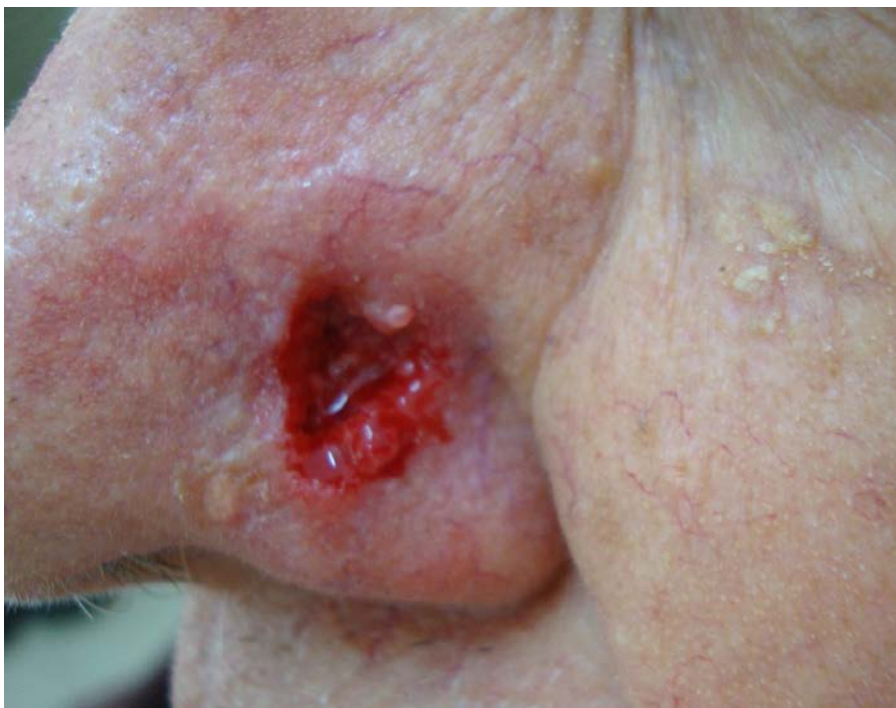

5.4. Carcinoma Basocelular ulcerado 2



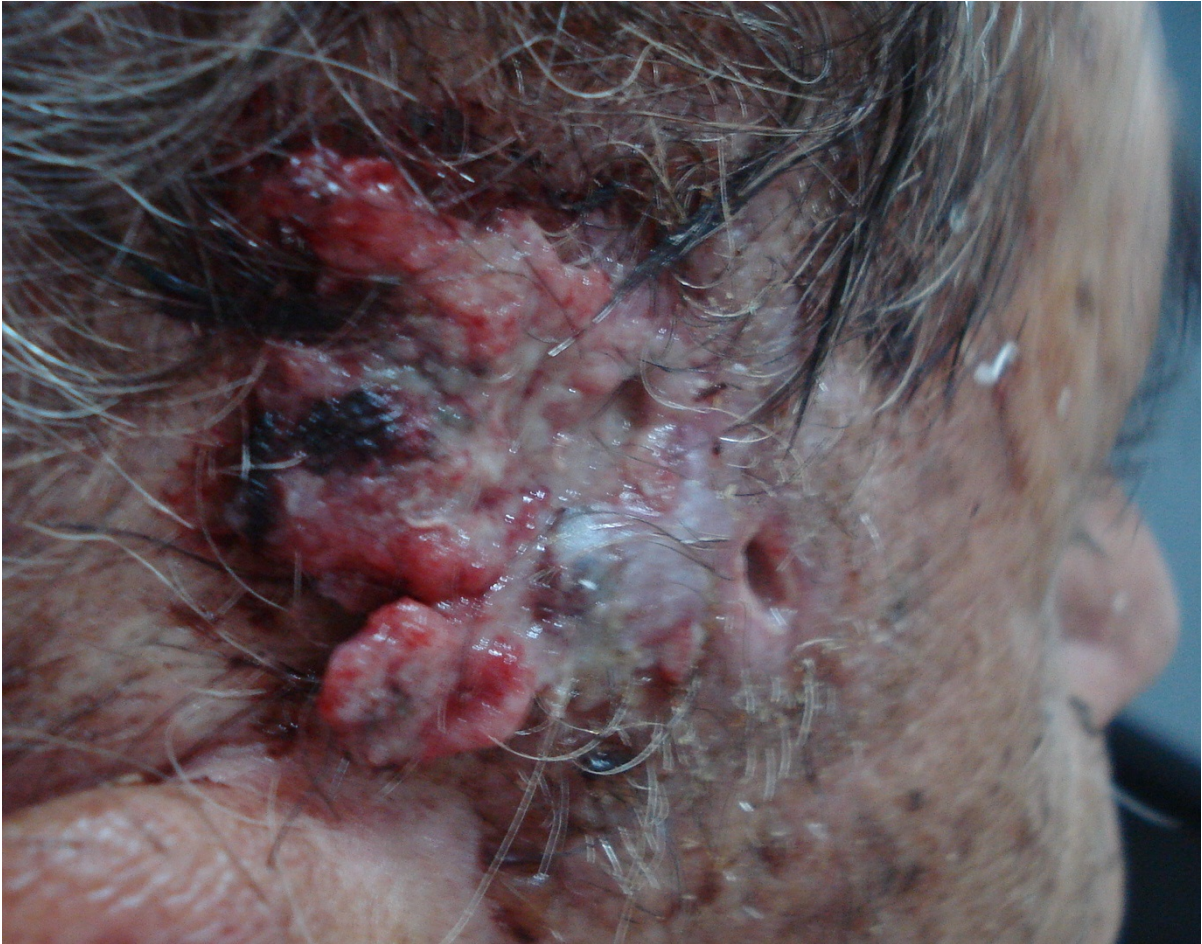

5.5. Carcinoma basocelular úlcero vegetante 1



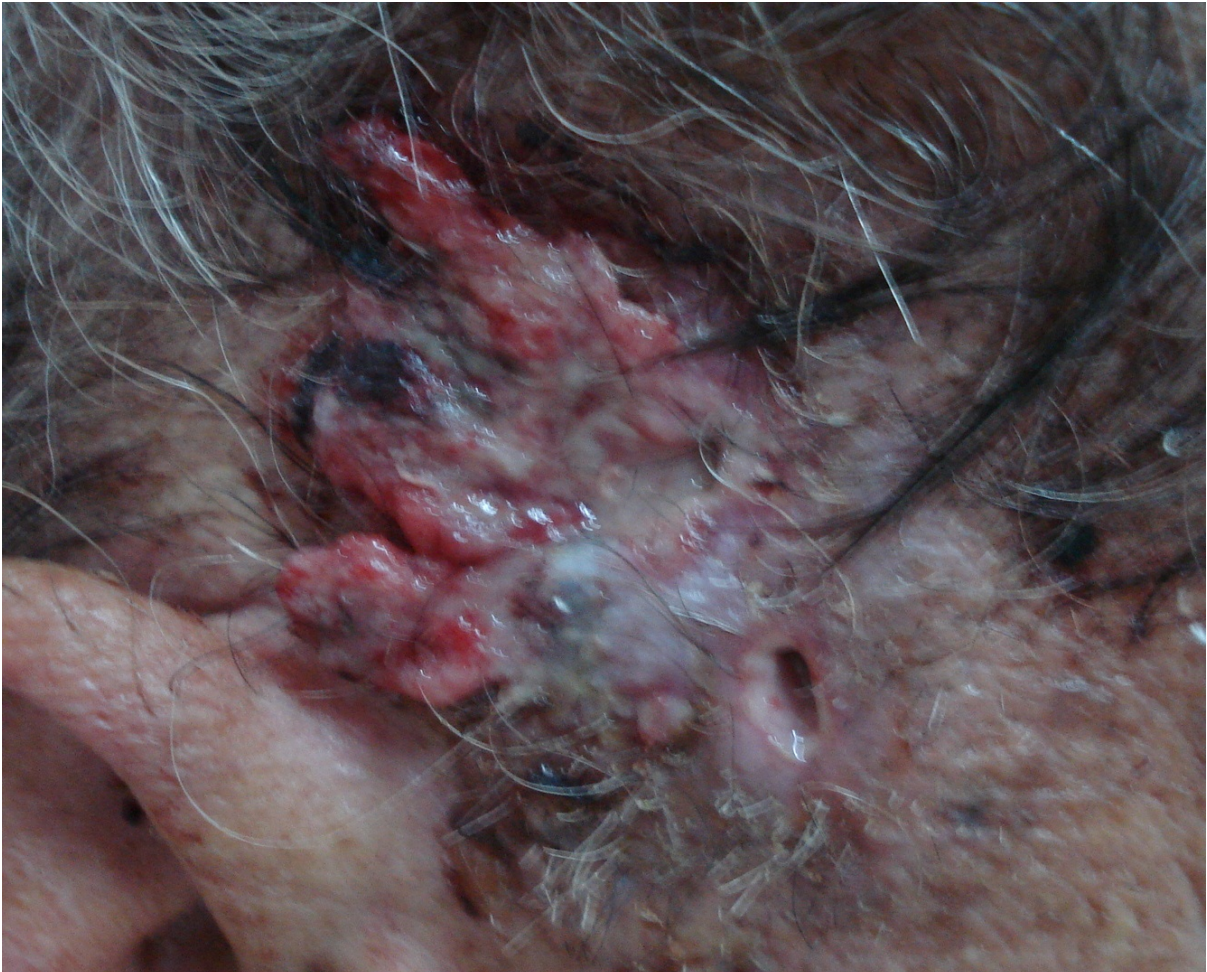

5.5. Carcinoma basocelular úlcero vegetante 2



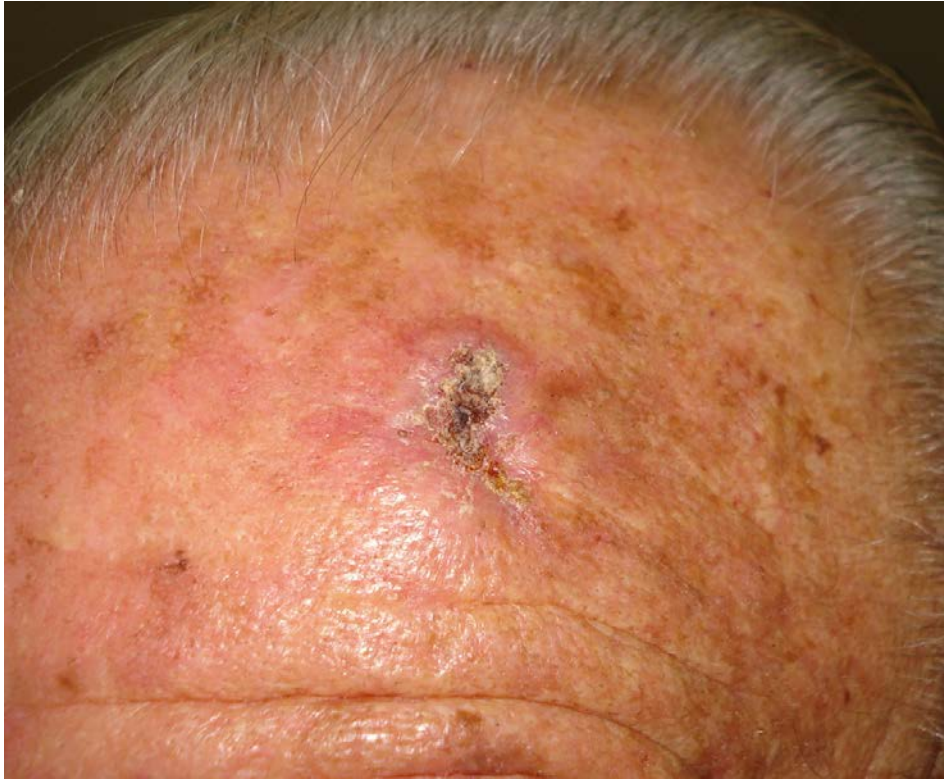

5.6. Carcinoma basocelular metatípico



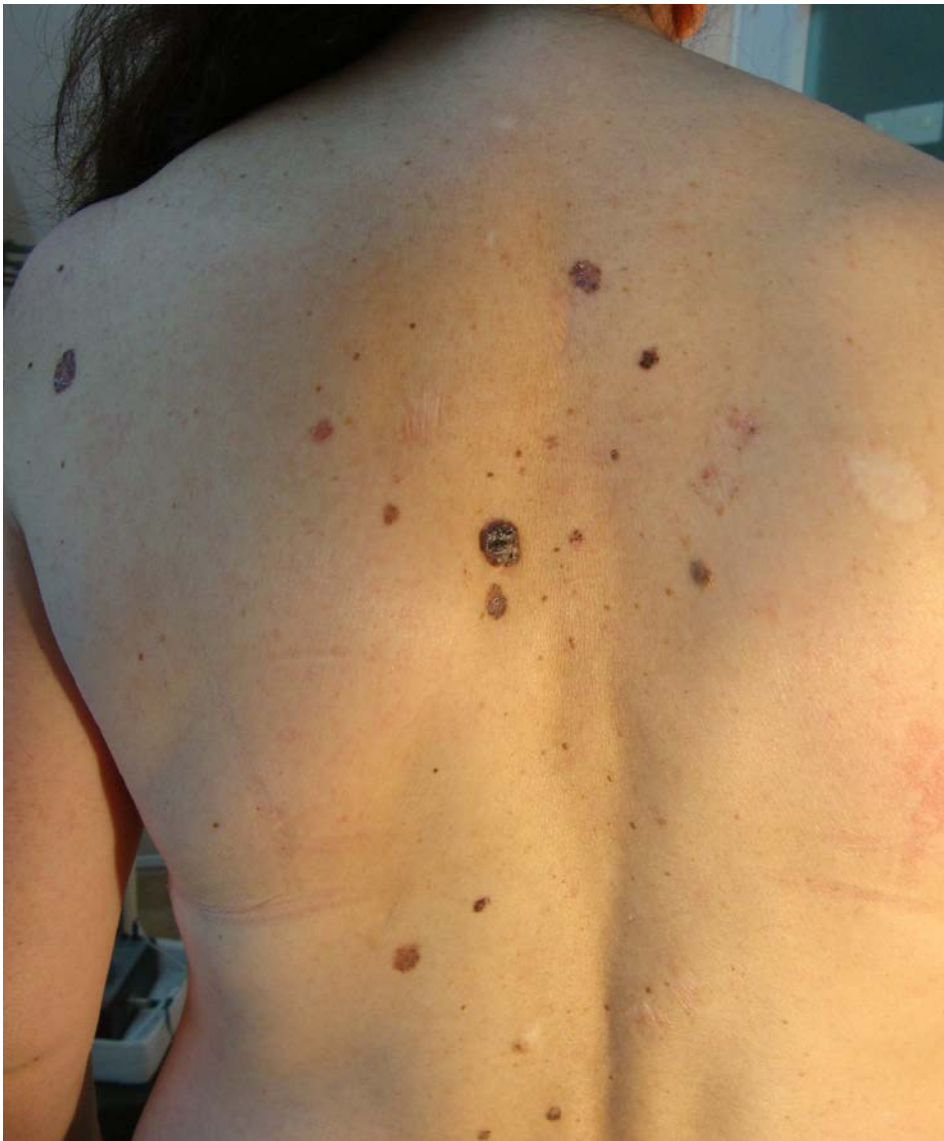

5.7. Carcinoma basocelular Síndrome del nevo basocelular 1



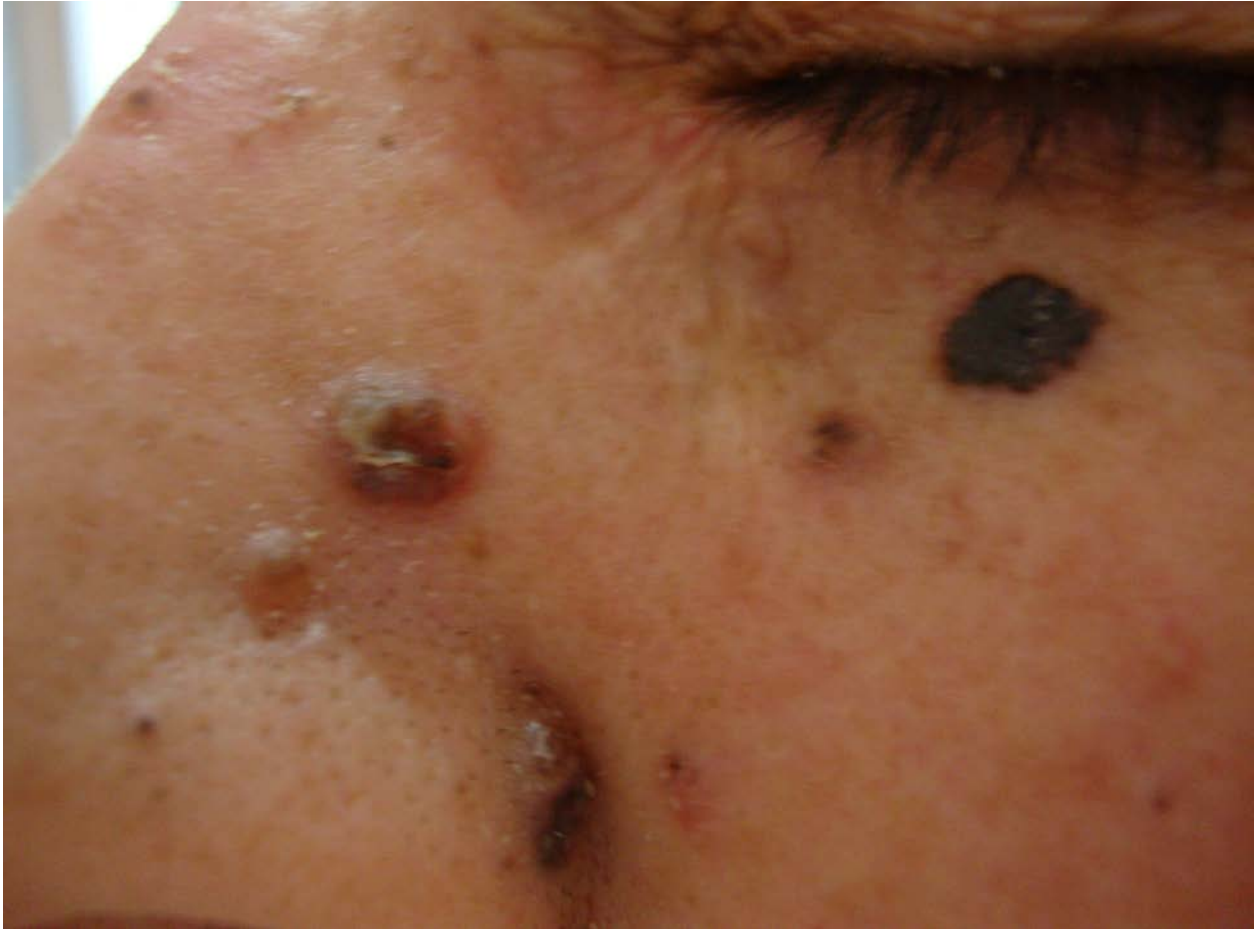

5.7. Carcinoma basocelular Síndrome del nevo basocelular 2



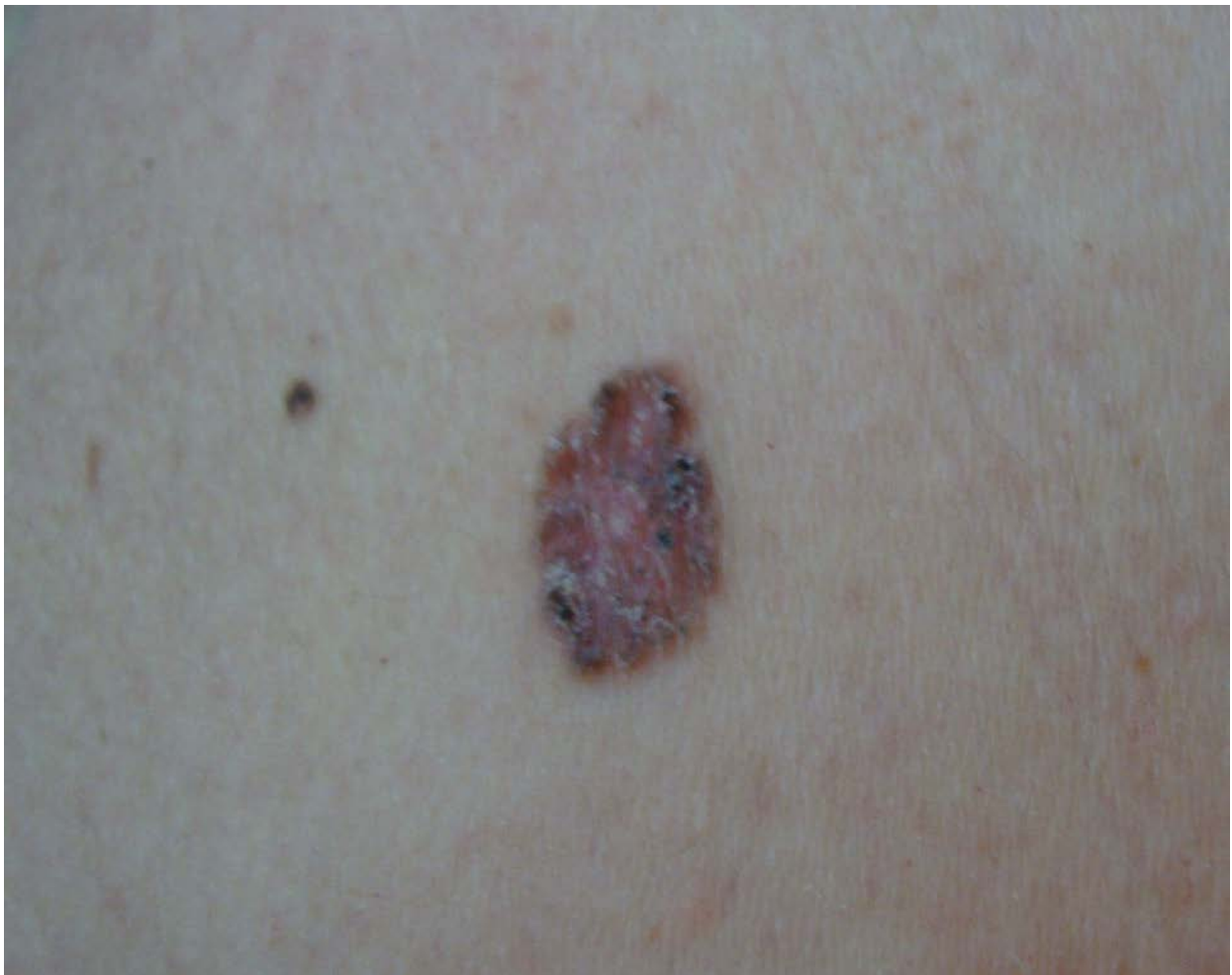

5.7. Carcinoma basocelular Síndrome del nevo basocelular 3



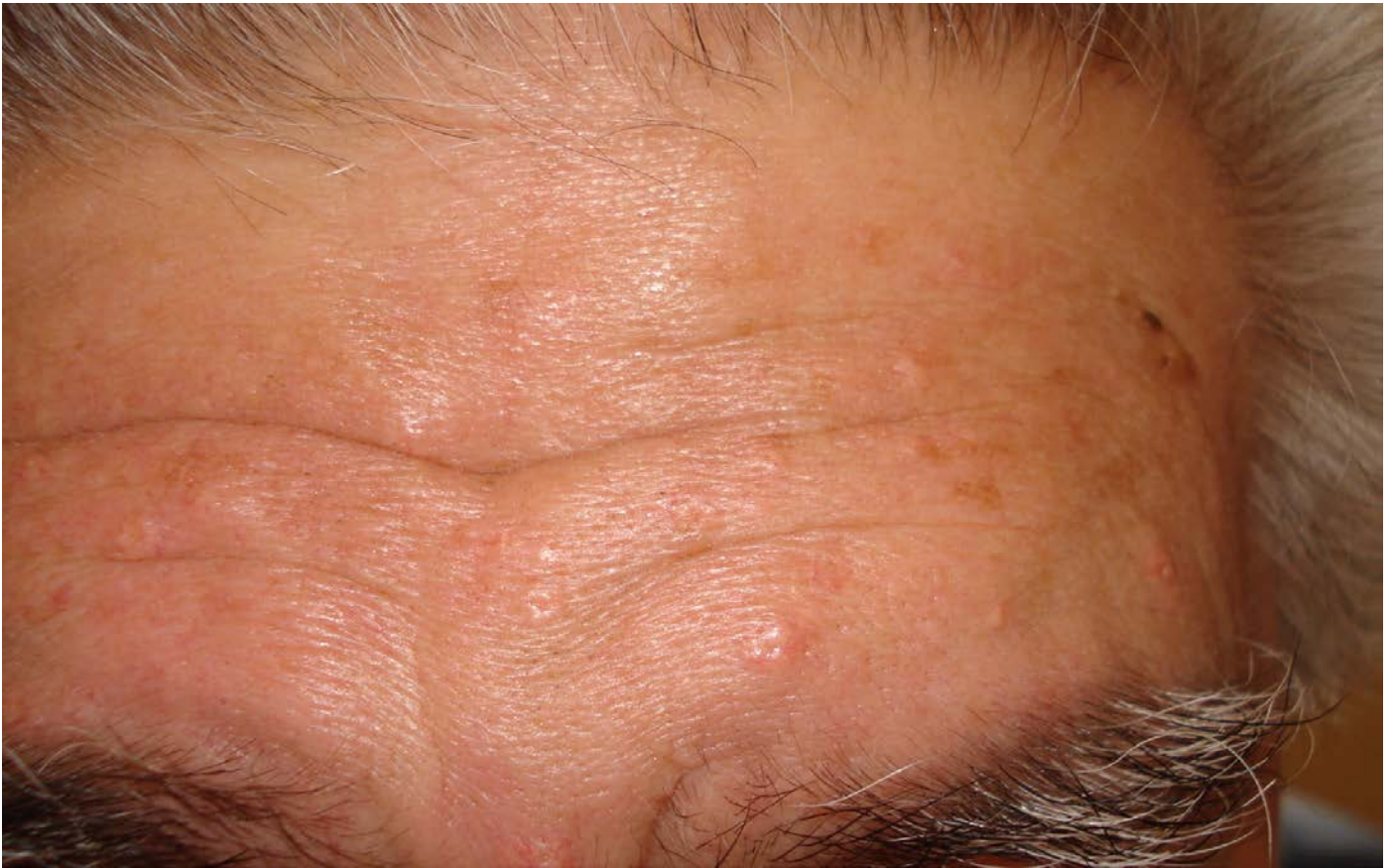

5.8. Adenoma sebáceo. Diagnóstico diferencial de carcinoma basocelular



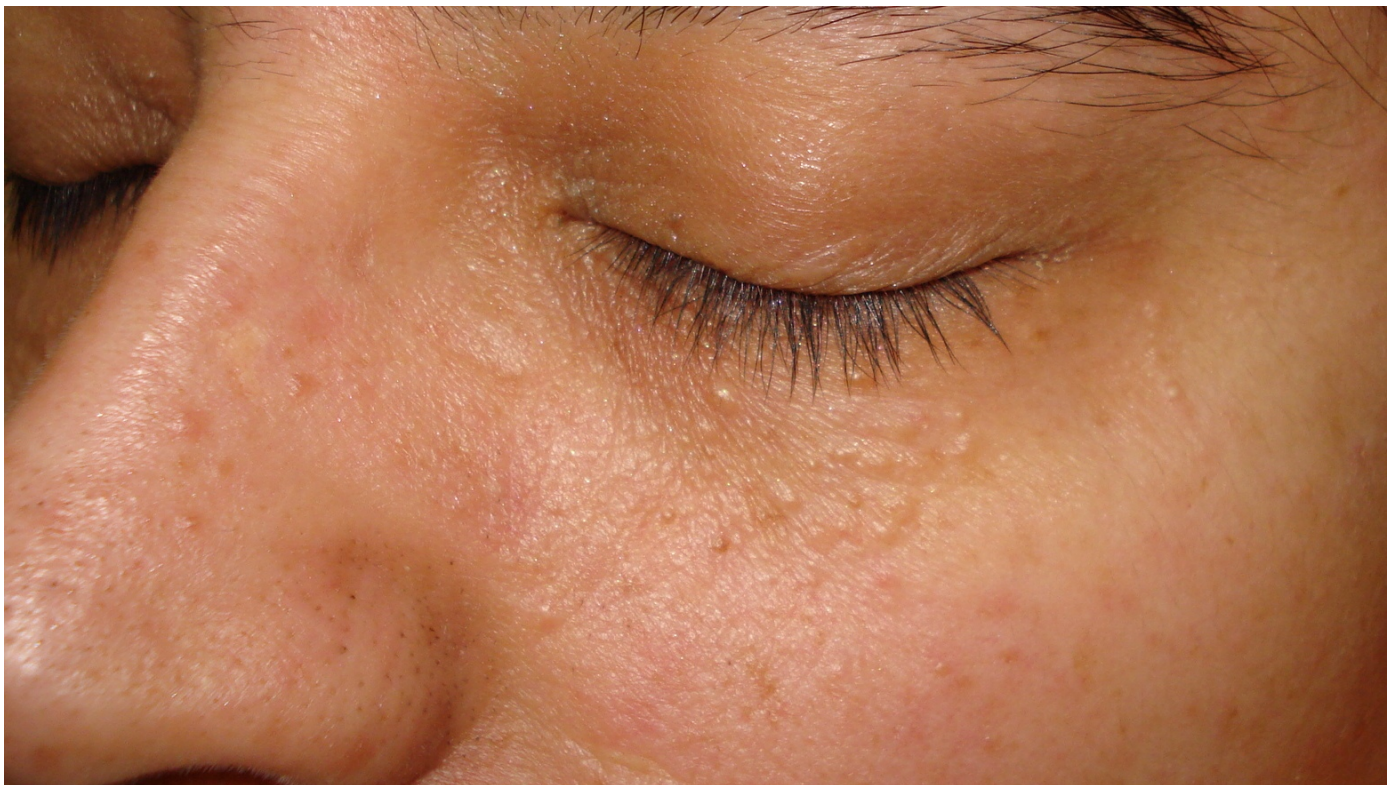

5.9. Siringomas. Diagnóstico diferencial de carcinoma basocelular



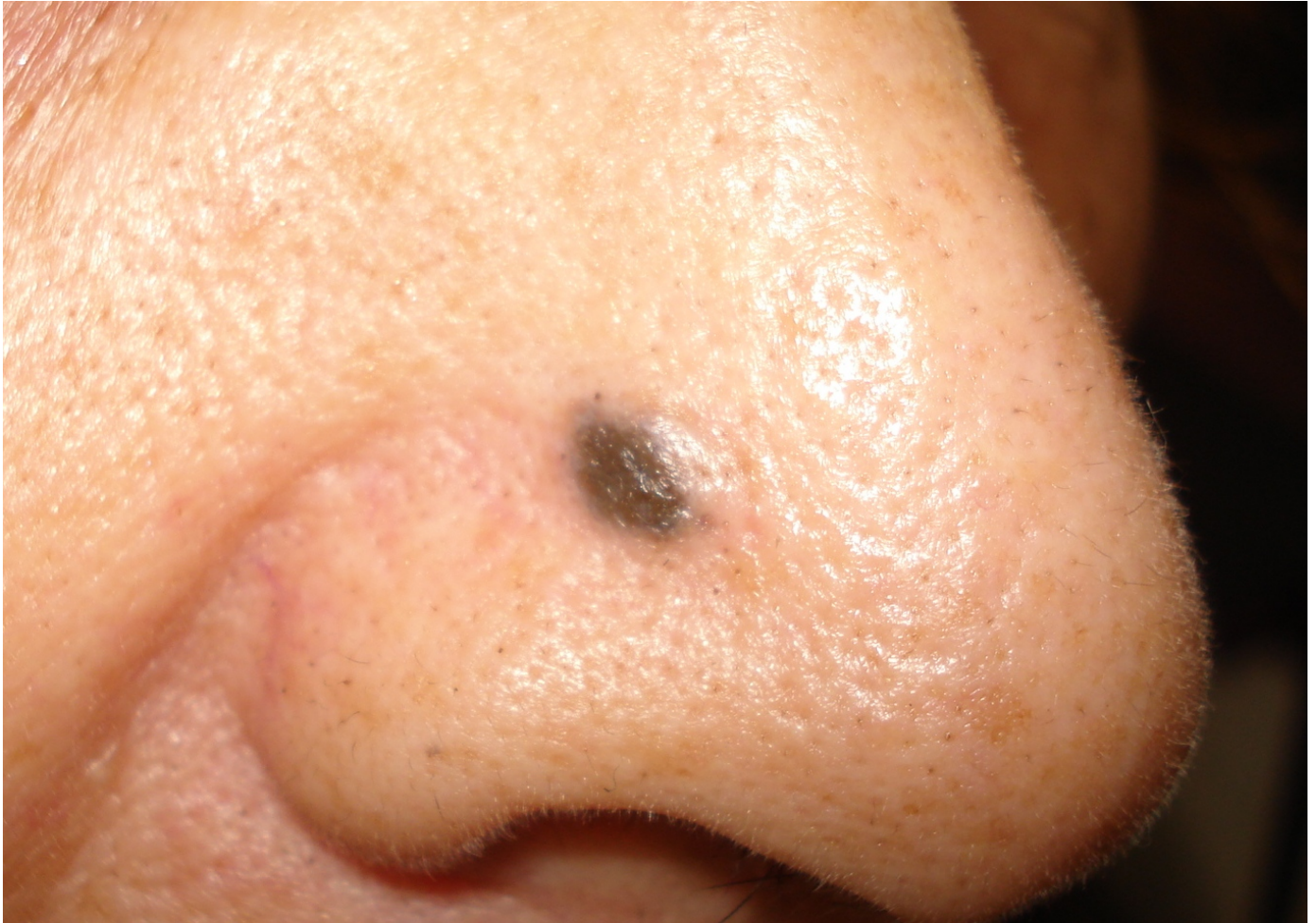

5.10. Nevo celular melanizado. Diagnóstico diferencial de carcinoma basocelular pigmentado y de melanoma



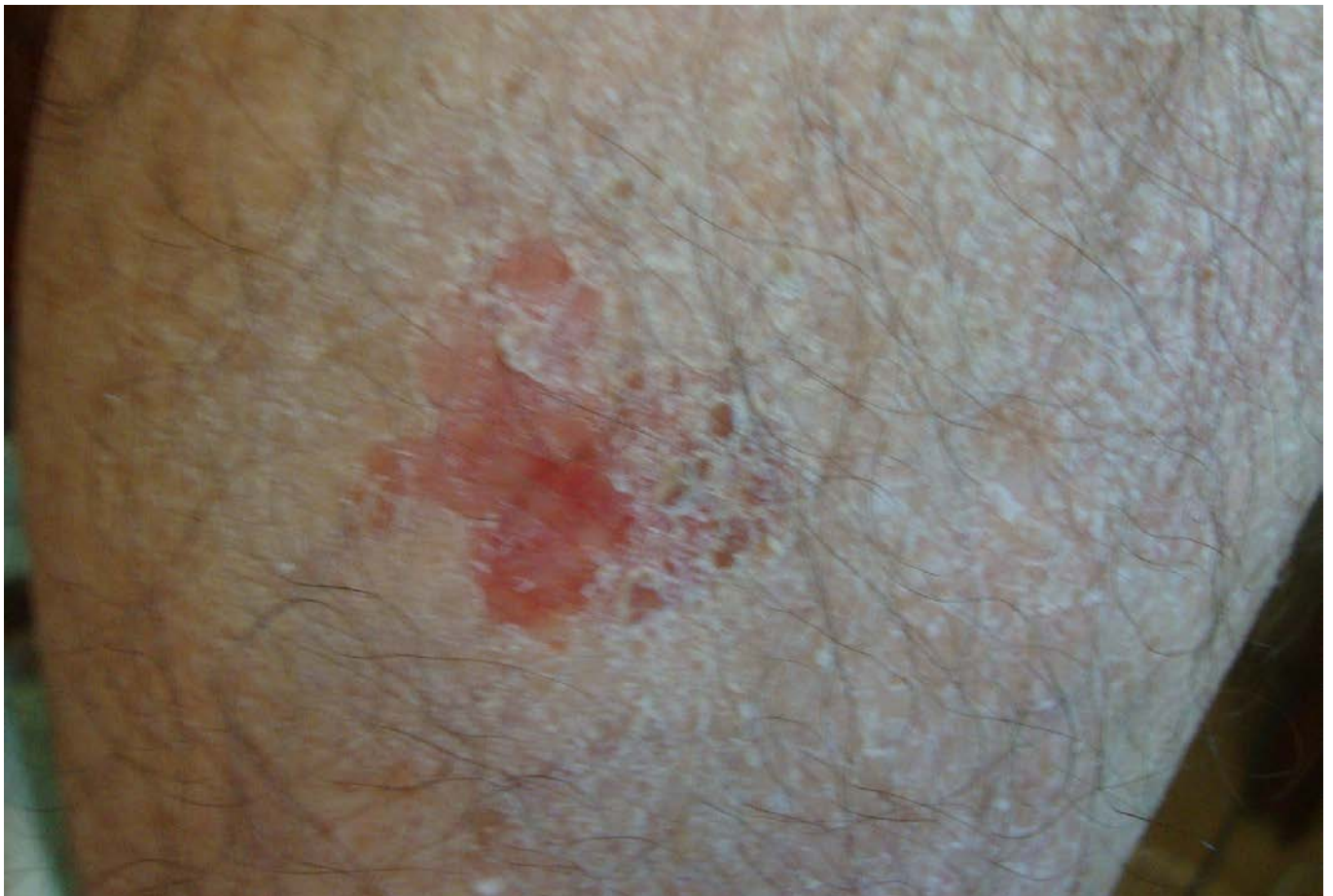

5.11. Enfermedad de Bowen



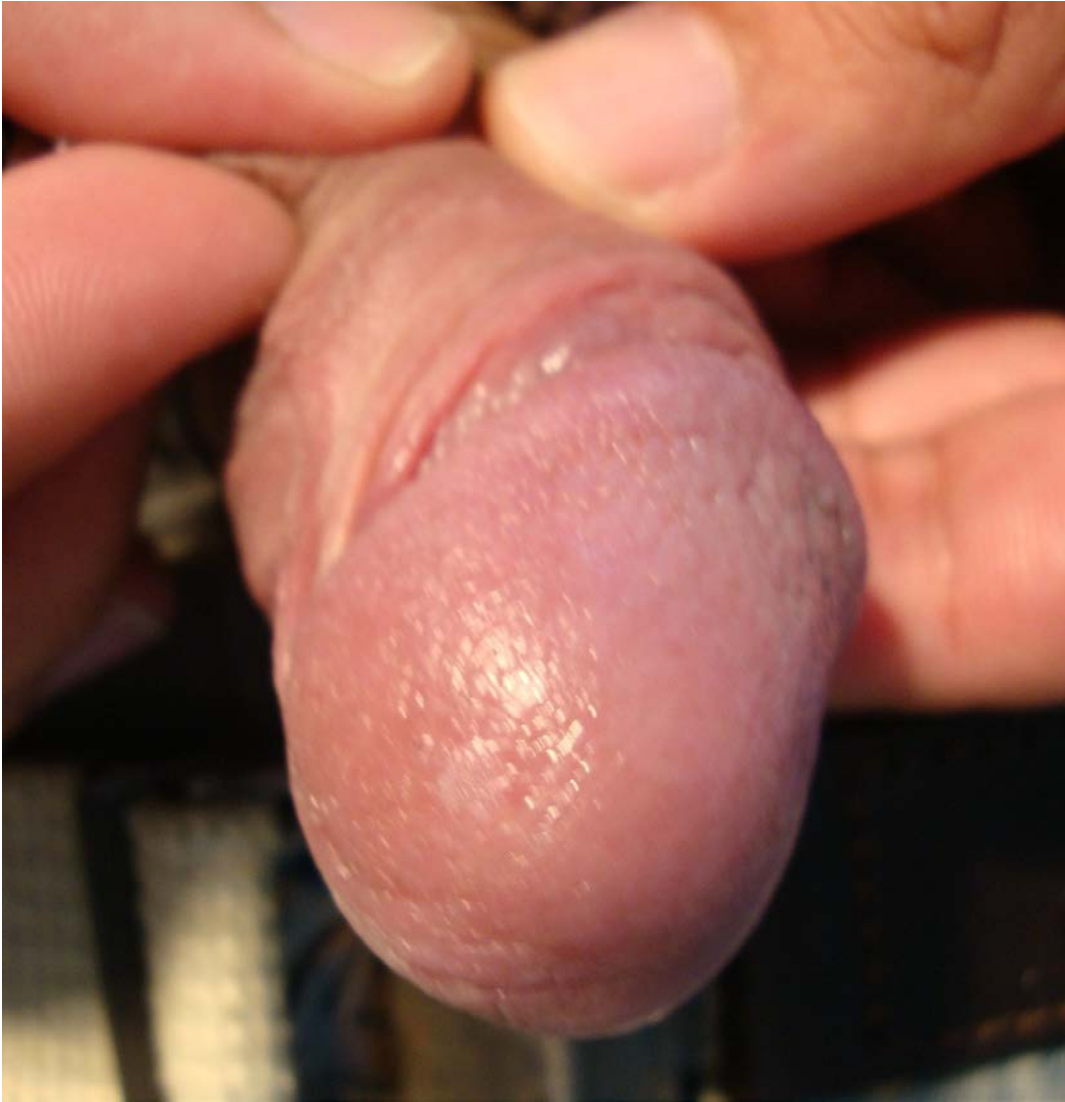

5.12. Papulosis bowenoide 1



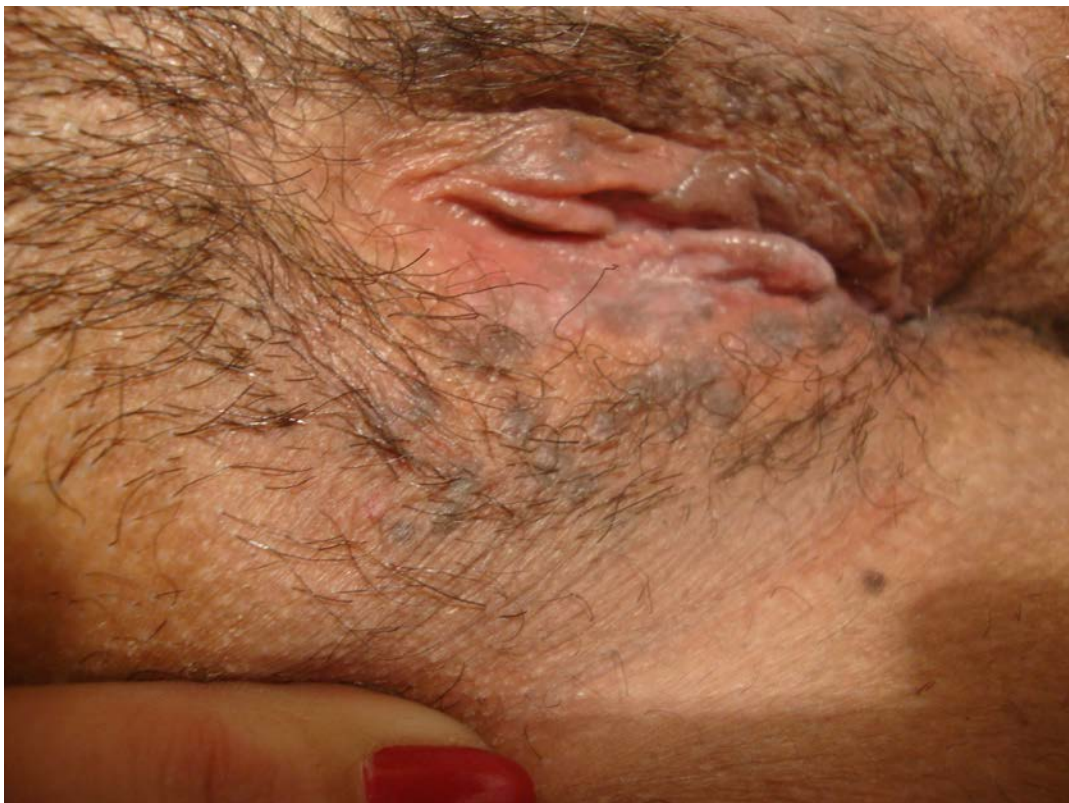

5.12. Papulosis bowenoide 2



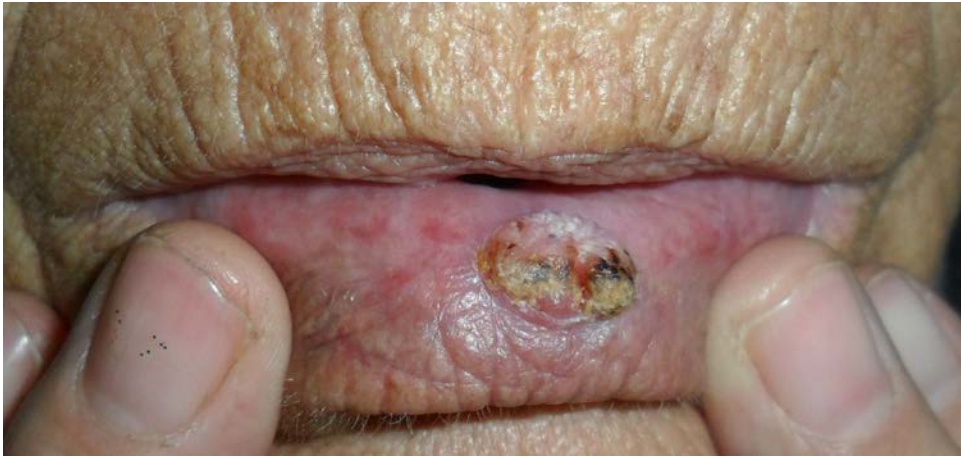

5.13. Carcinoma Espinocelular queratósico 1



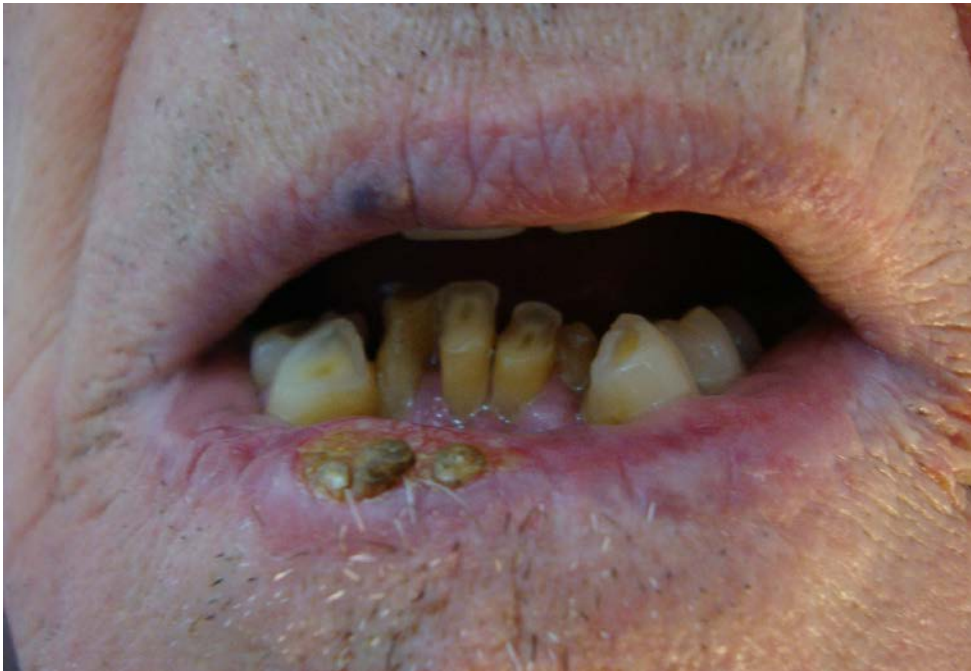

5.13. Carcinoma Espinocelular queratósico 2



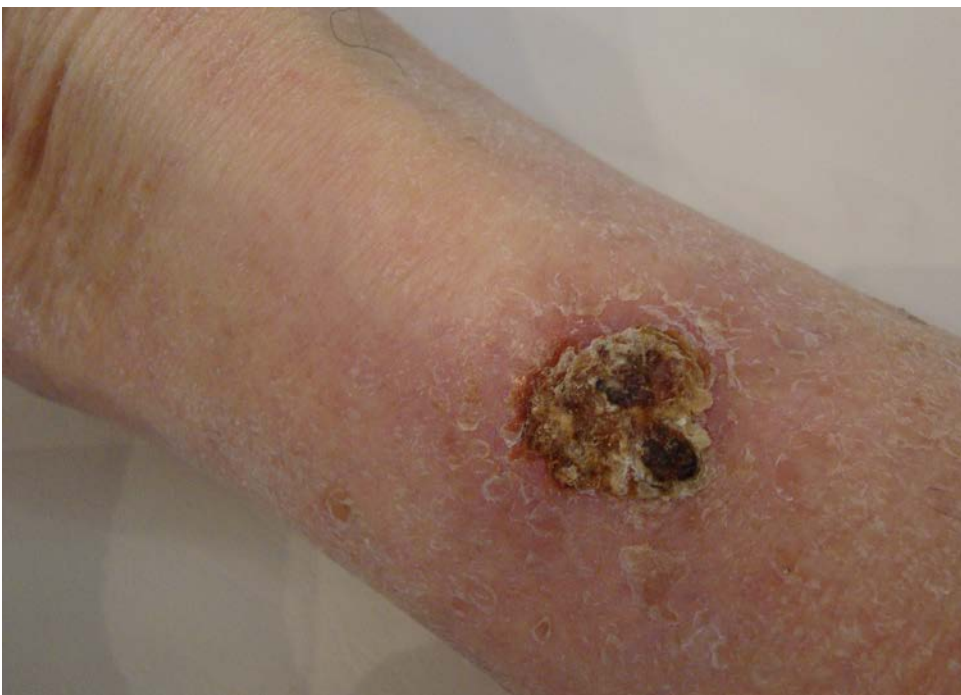

5.13. Carcinoma espinocelular queratosico 3



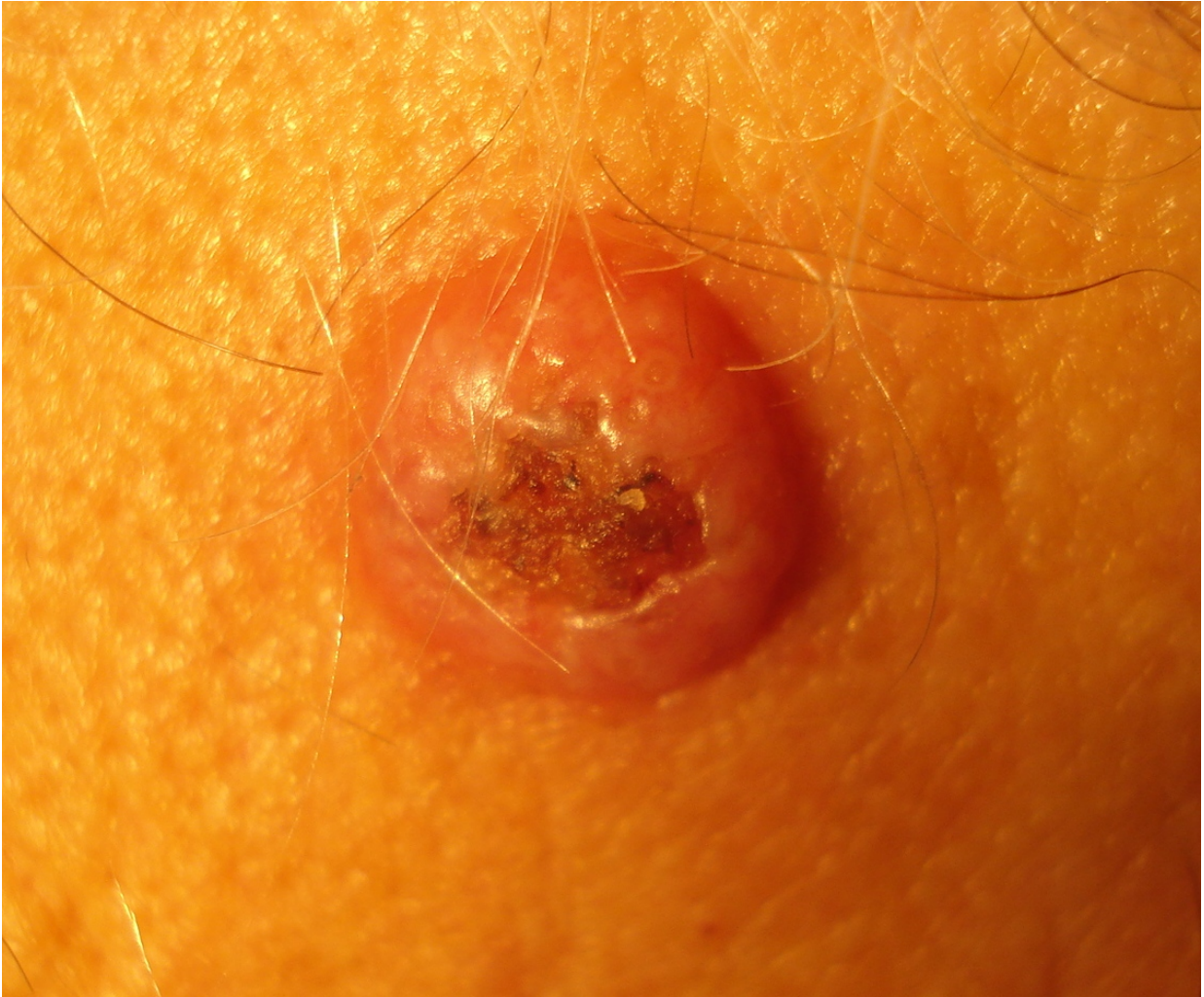

5.14. Carcinoma espinocelular vegetante (simil queratocacantoma)



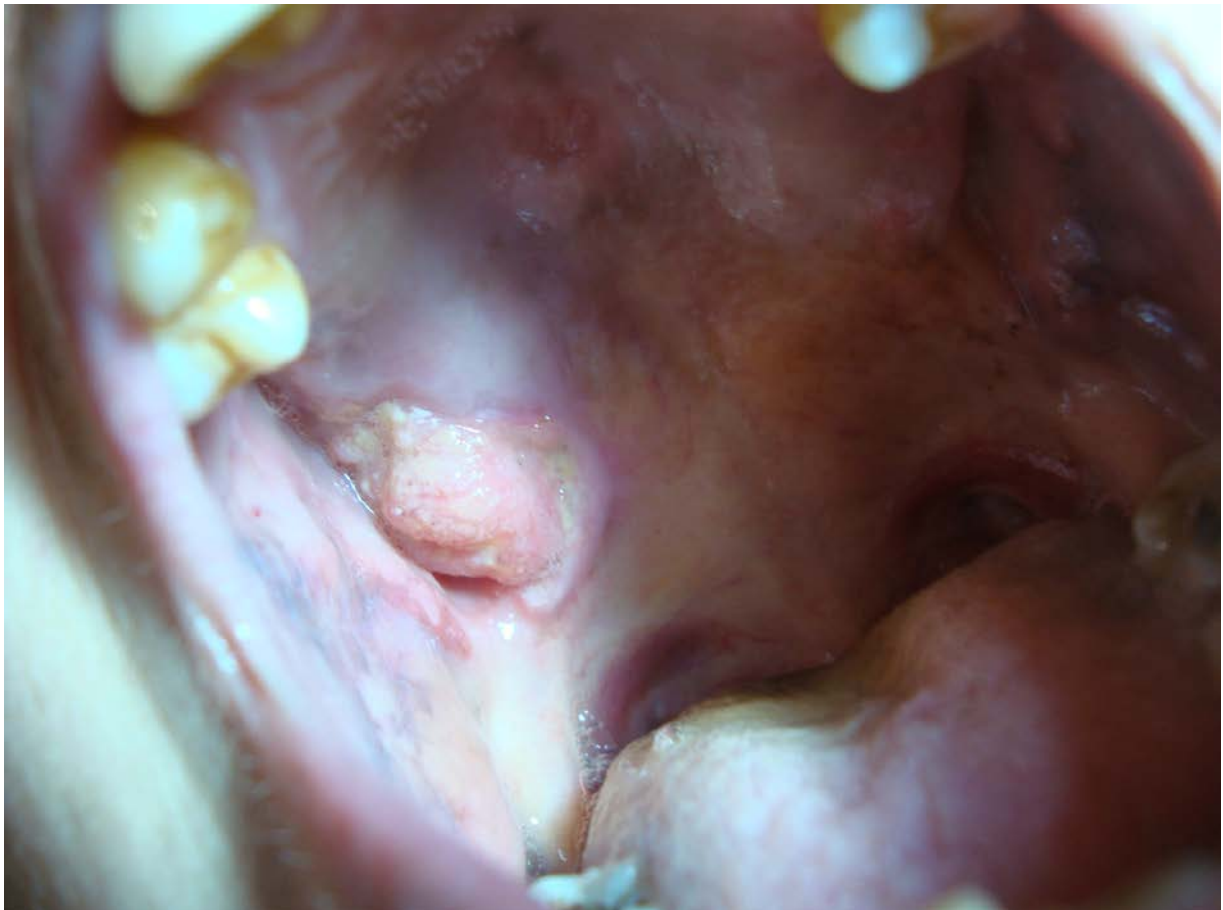

5.14. Carcinoma espinocelular vegetante de mucosa



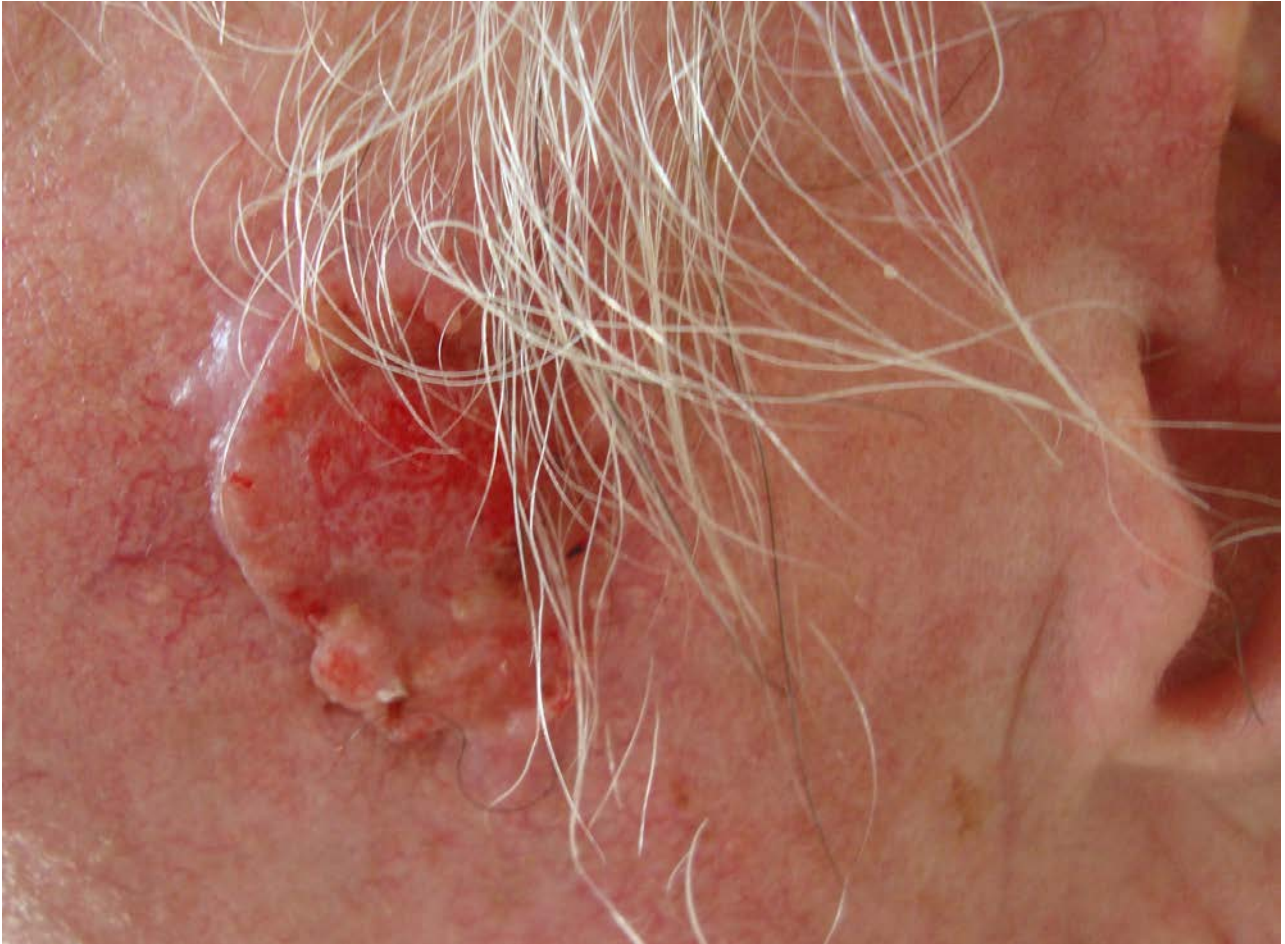

5.15. Carcinoma espinocelular ulcerado 1



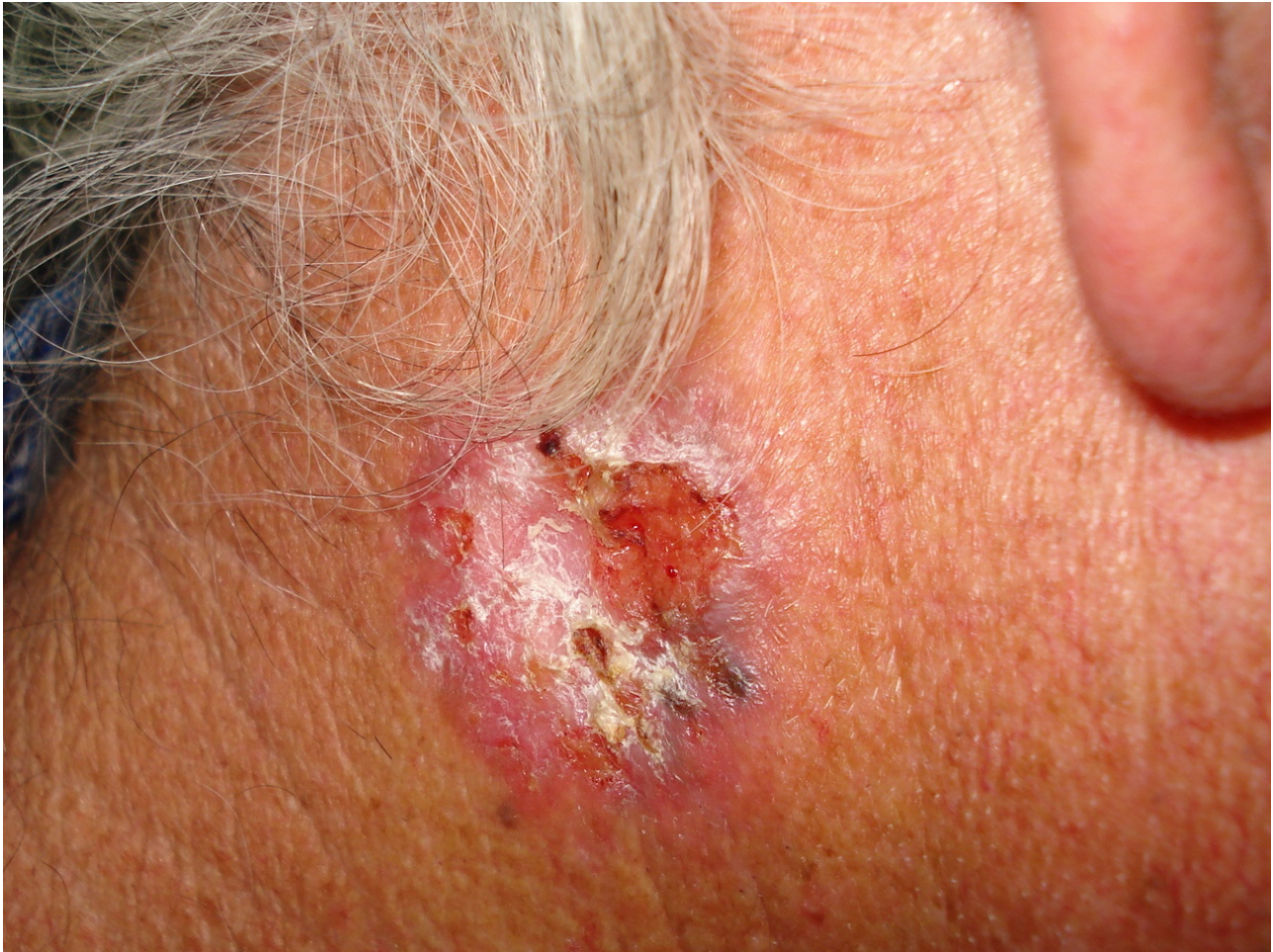

5.15. Carcinoma espinocelular ulcerado 2



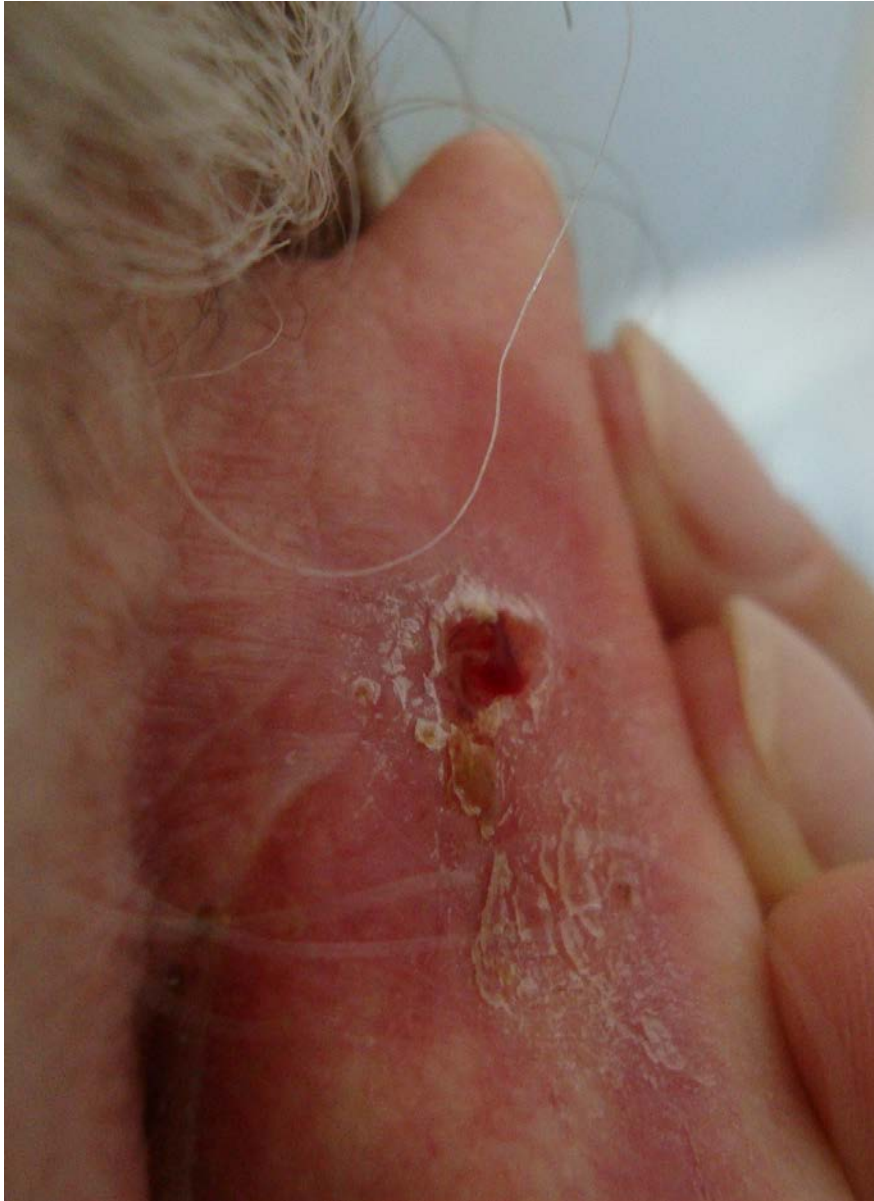

5.15. Carcinoma espinocelular ulcerado 3



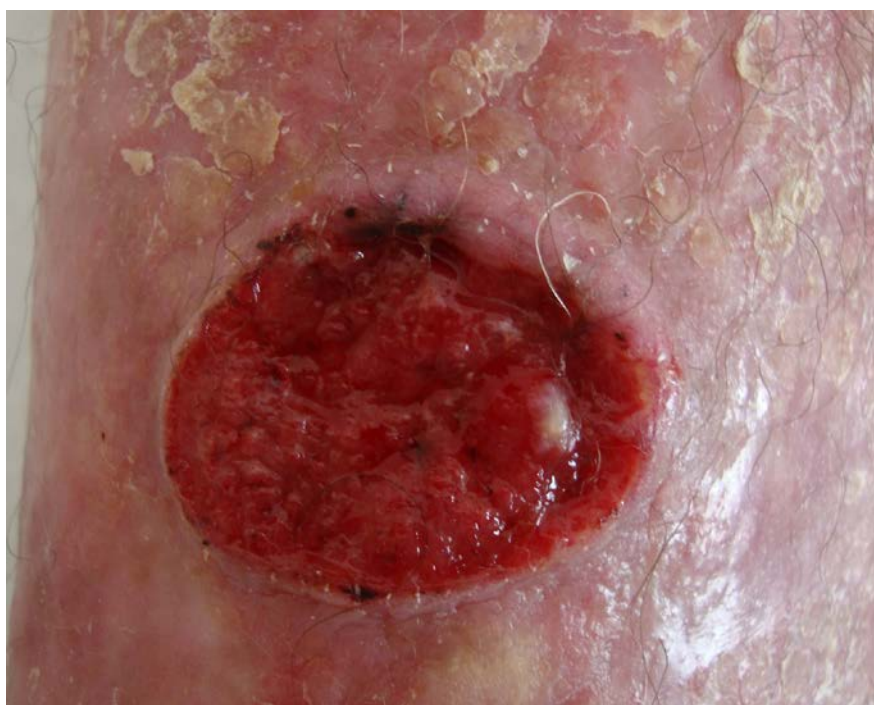

5.15. Carcinoma espinocelular ulcerado 4



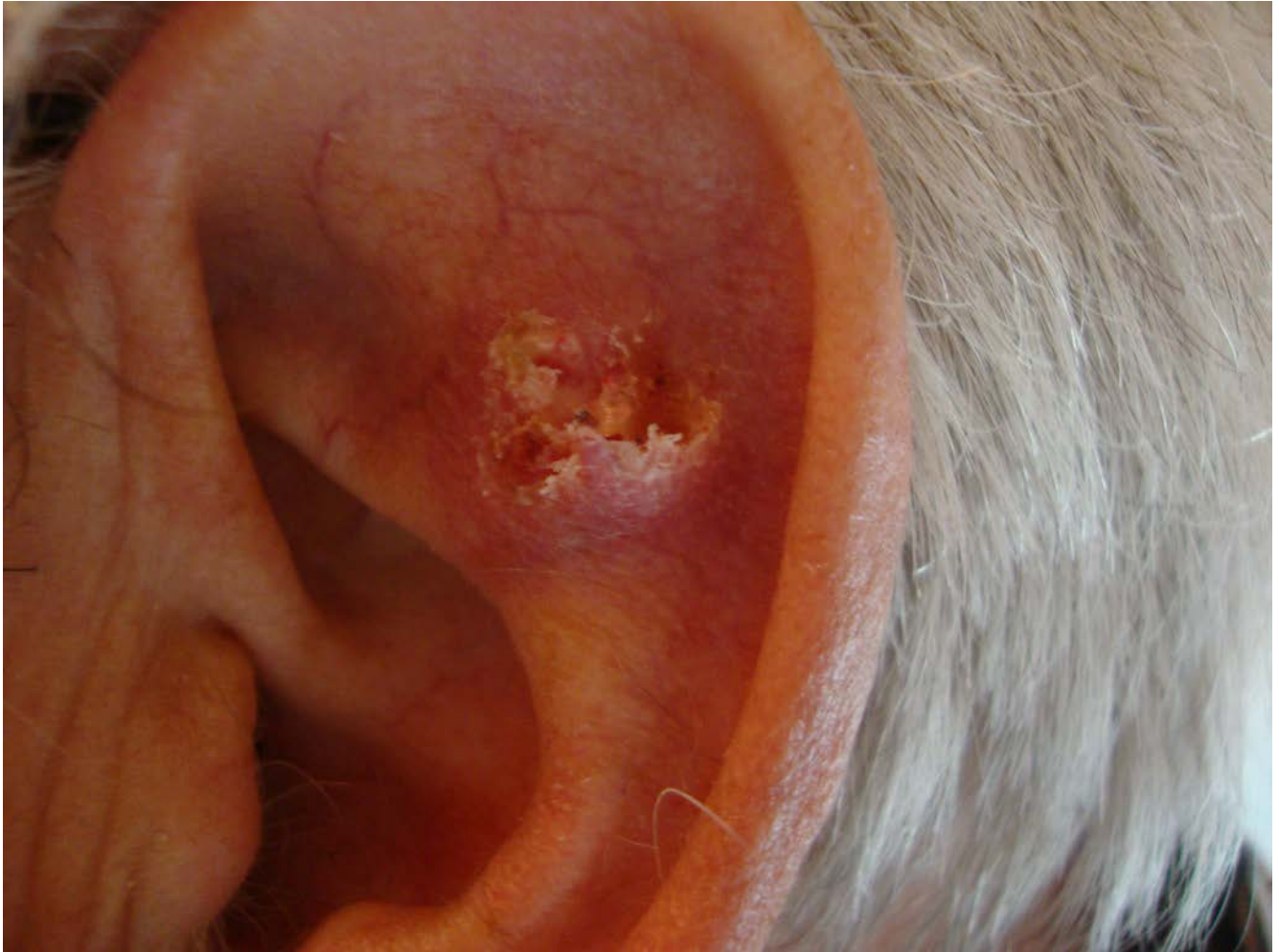

5.15. Carcinoma espinocelular ulcerado 5



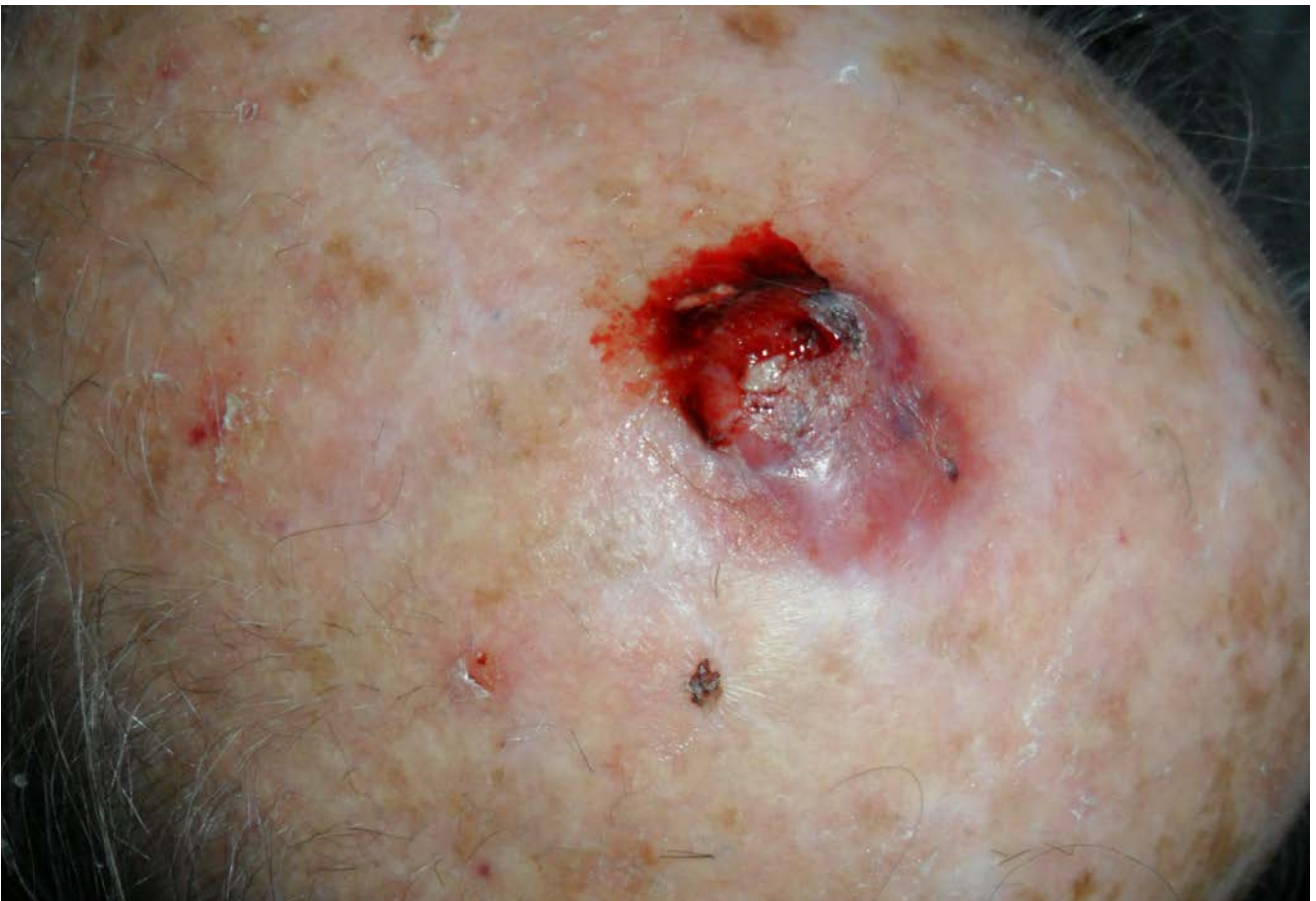

5.16. Carcinoma espinocelular ulcerovegetante 1



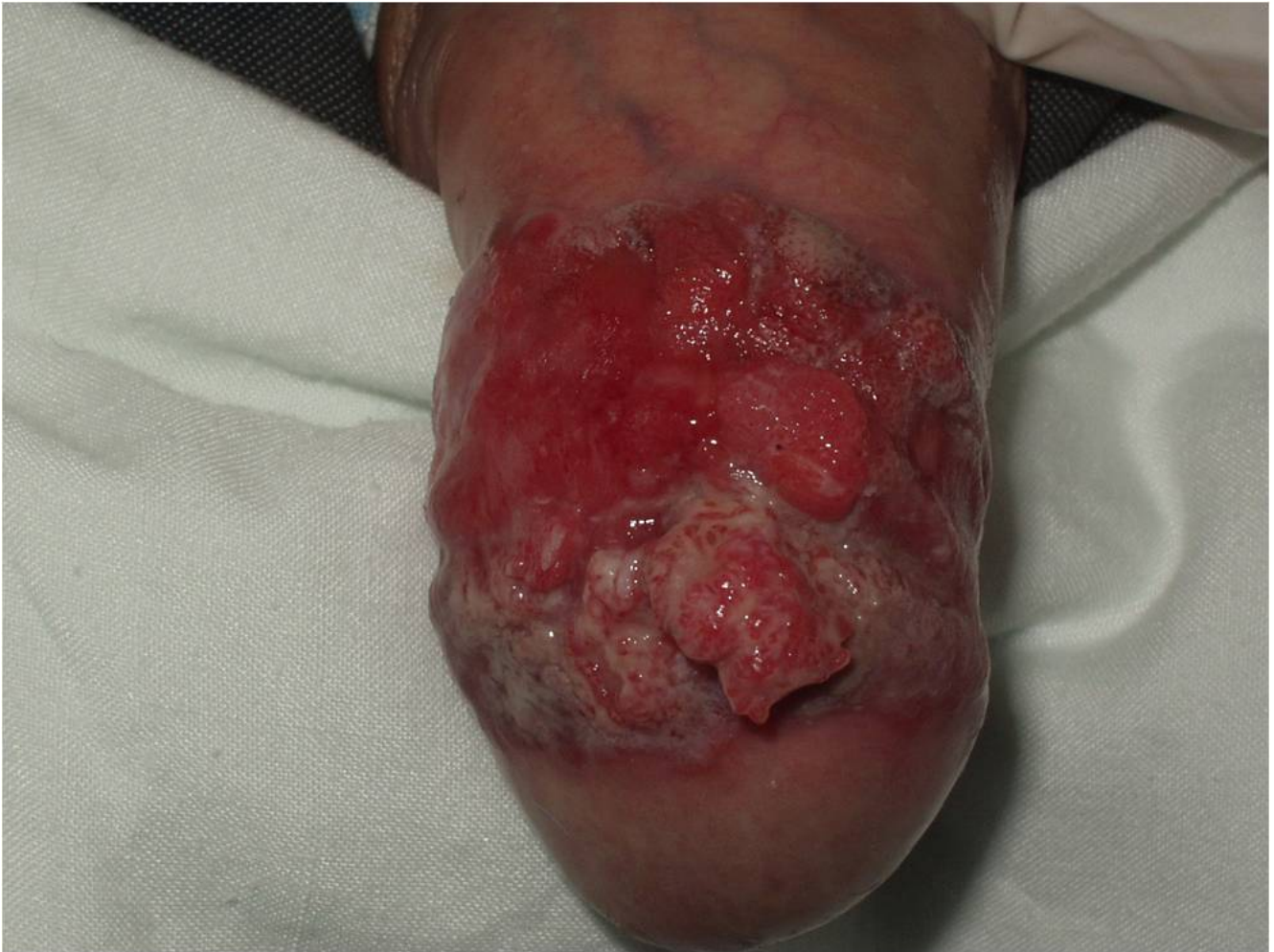

5.16. Carcinoma espinocelular ulcerovegetante 2



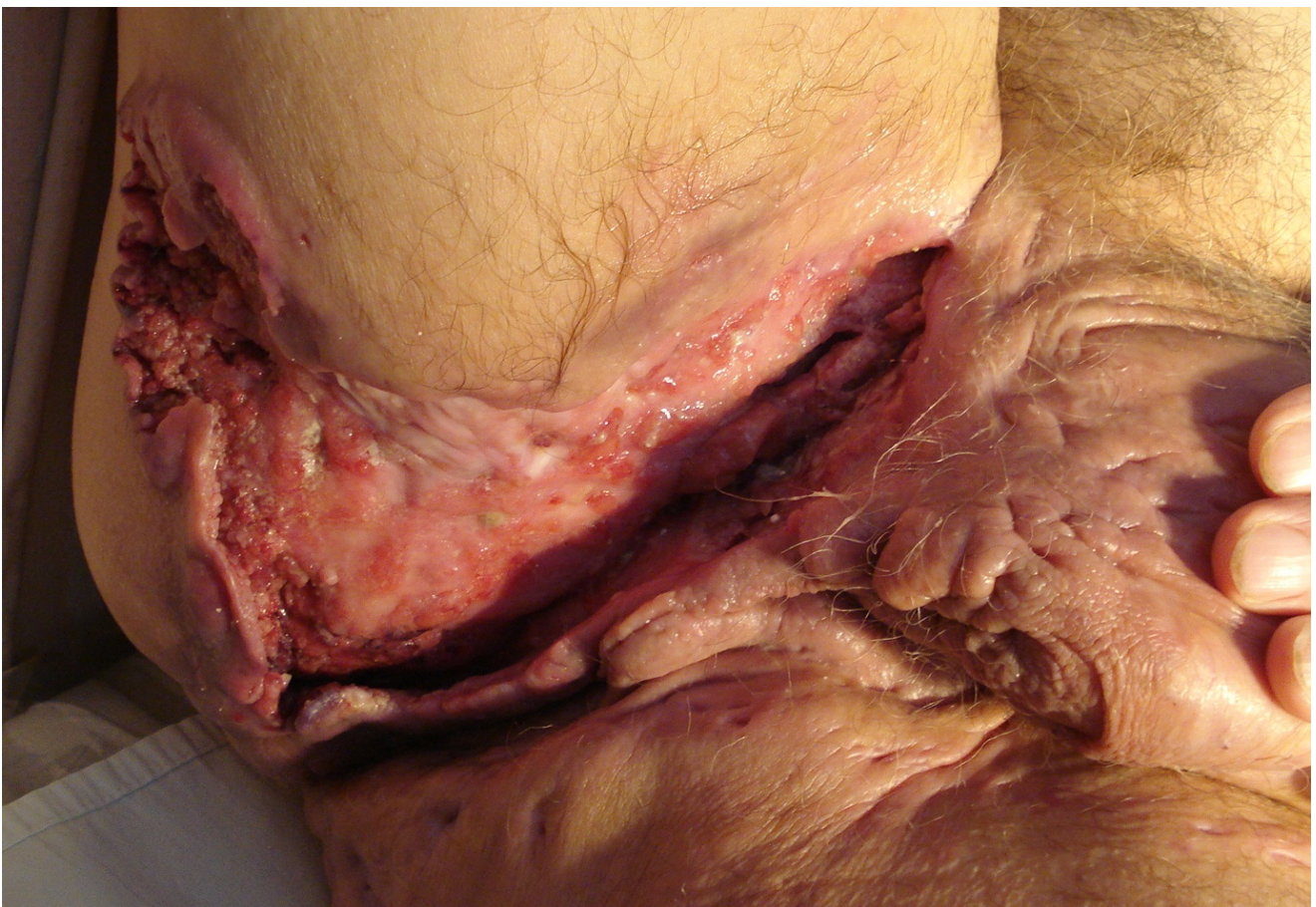

5.17. Carcinoma espinocelular a partir de hidrosadenitis supurativa 1



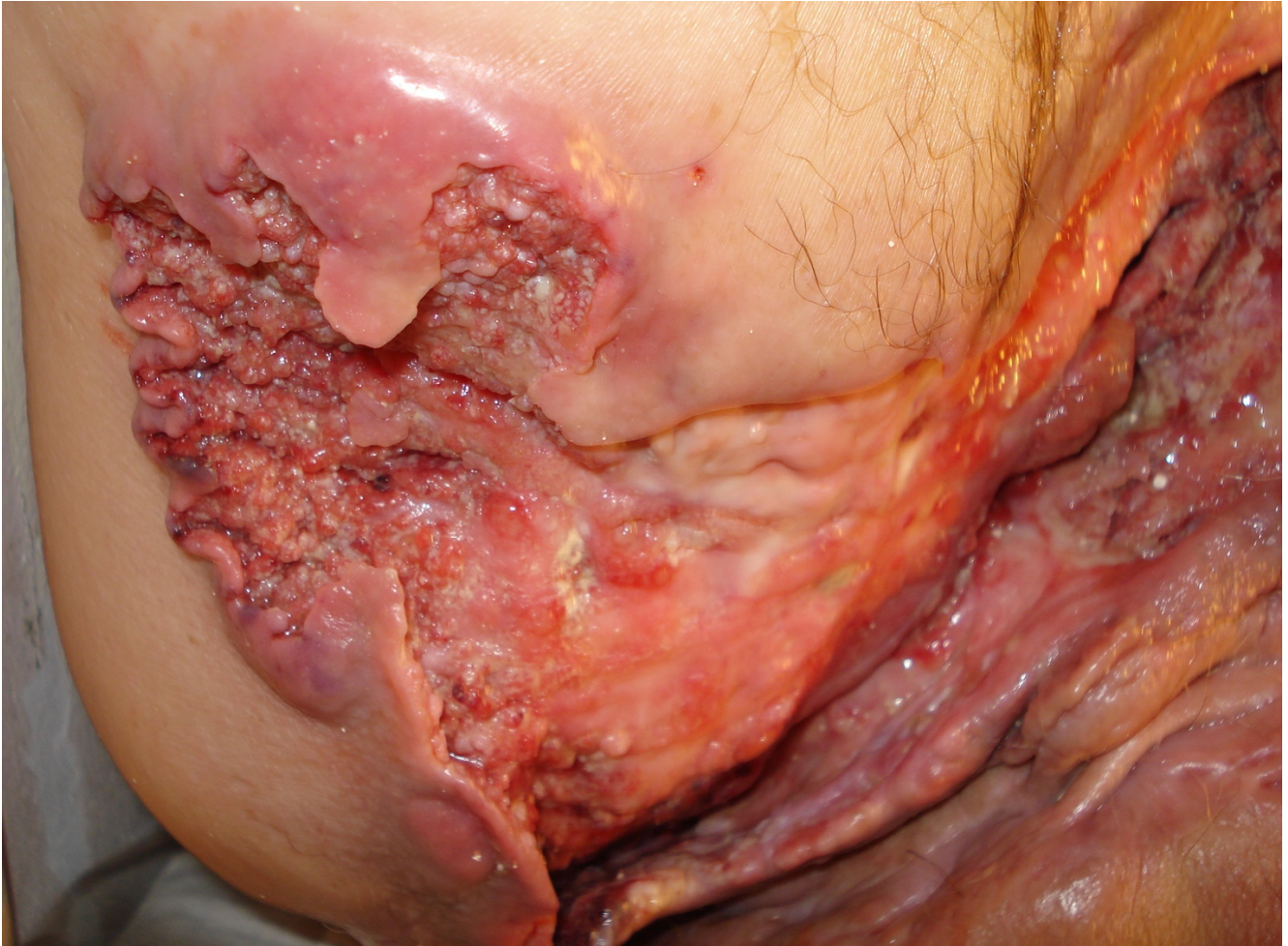

5.17. Carcinoma espolnocelular a partir de hidrosadenitis supurativa 2



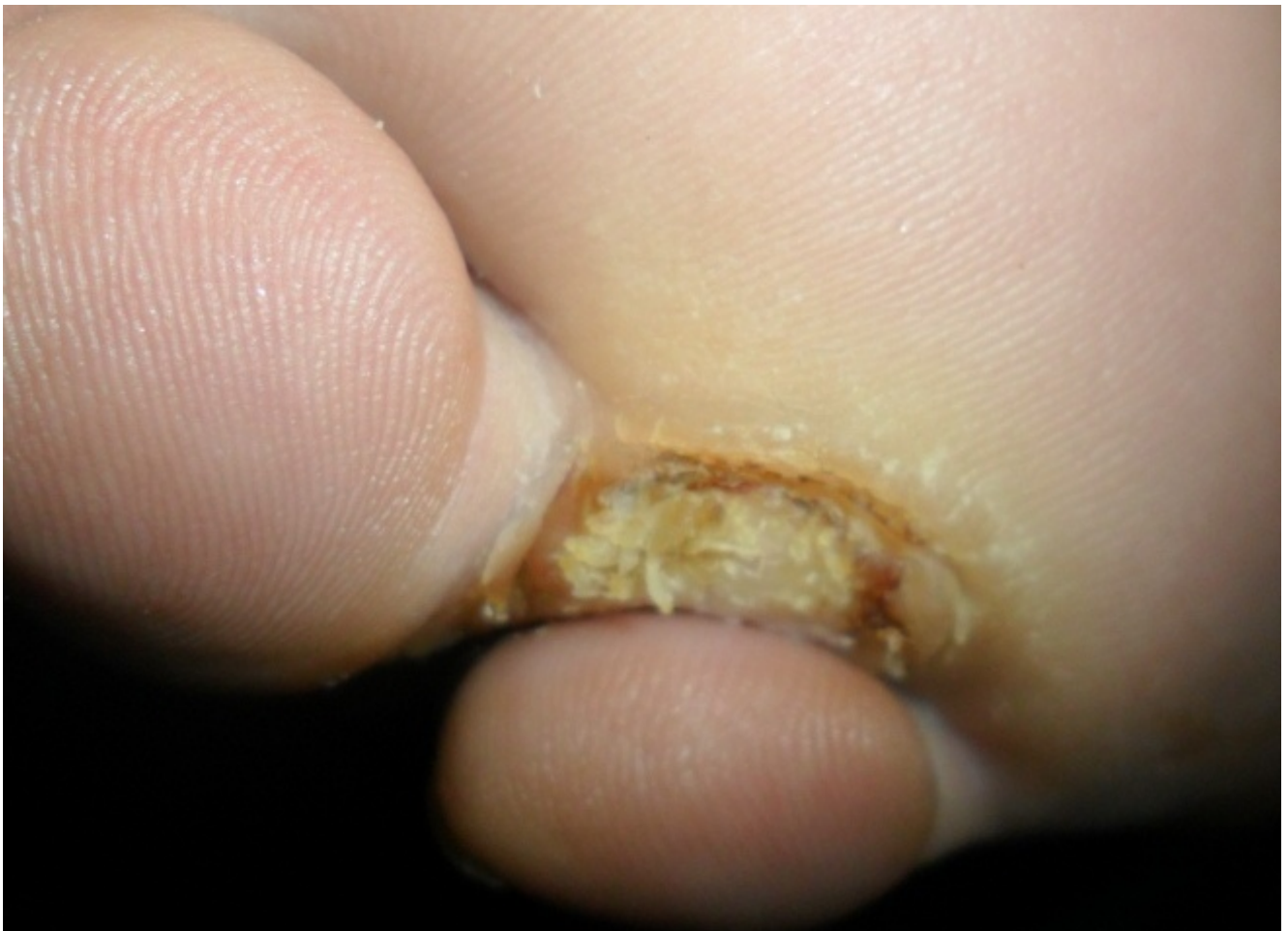

5.18. Carcinoma verrugoso (cuniculatum)



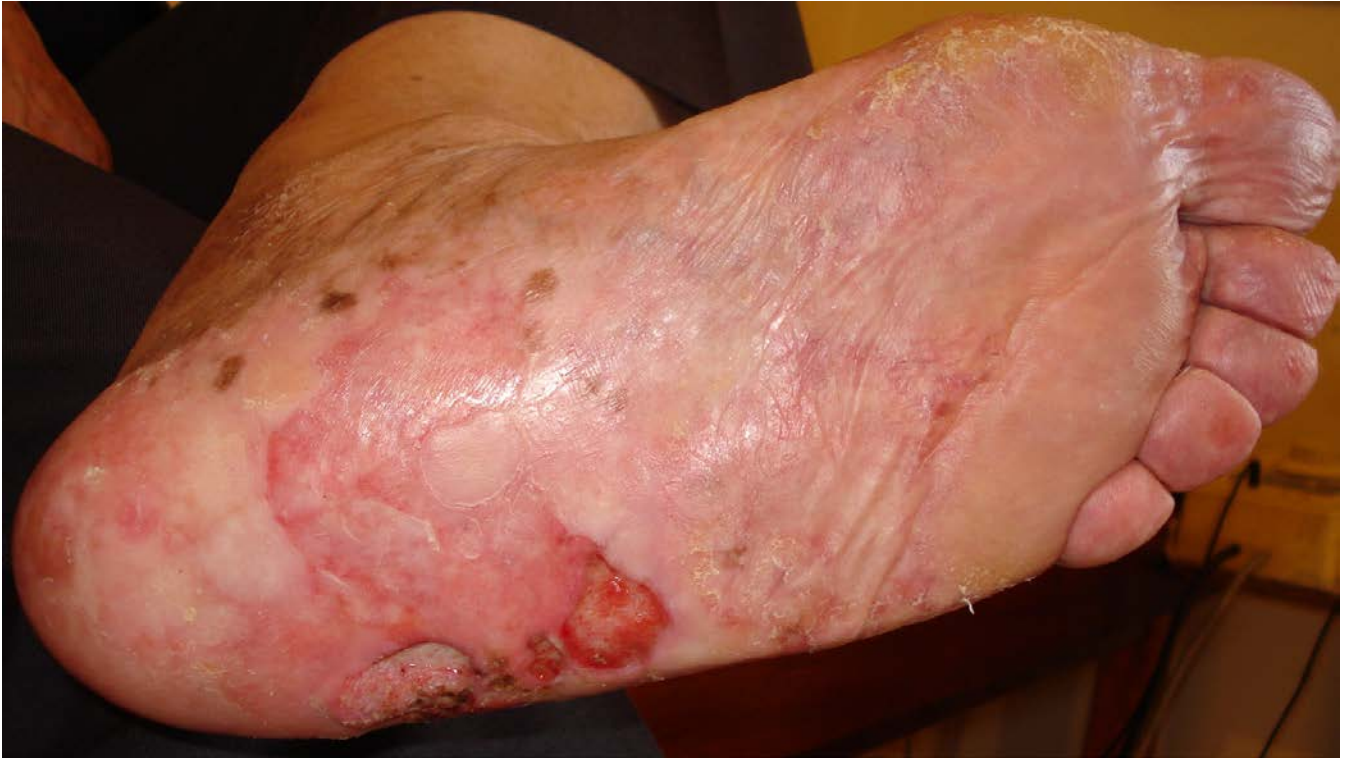

5.19. Carcinoma verrugoso ulcerado(cuniculatum) 1



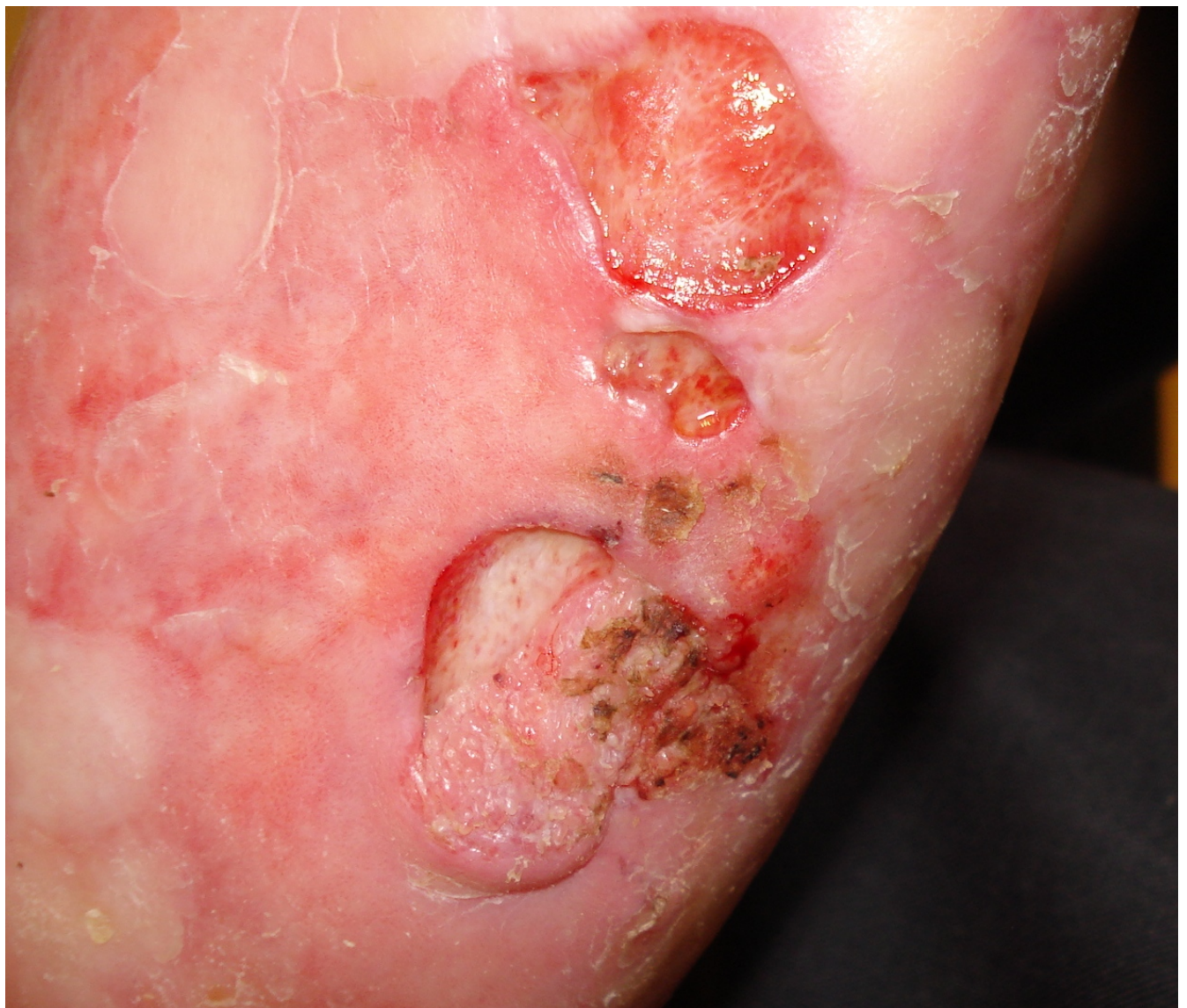

5.19. Carcinoma verrugoso ulcerado(cuniculatum) 2



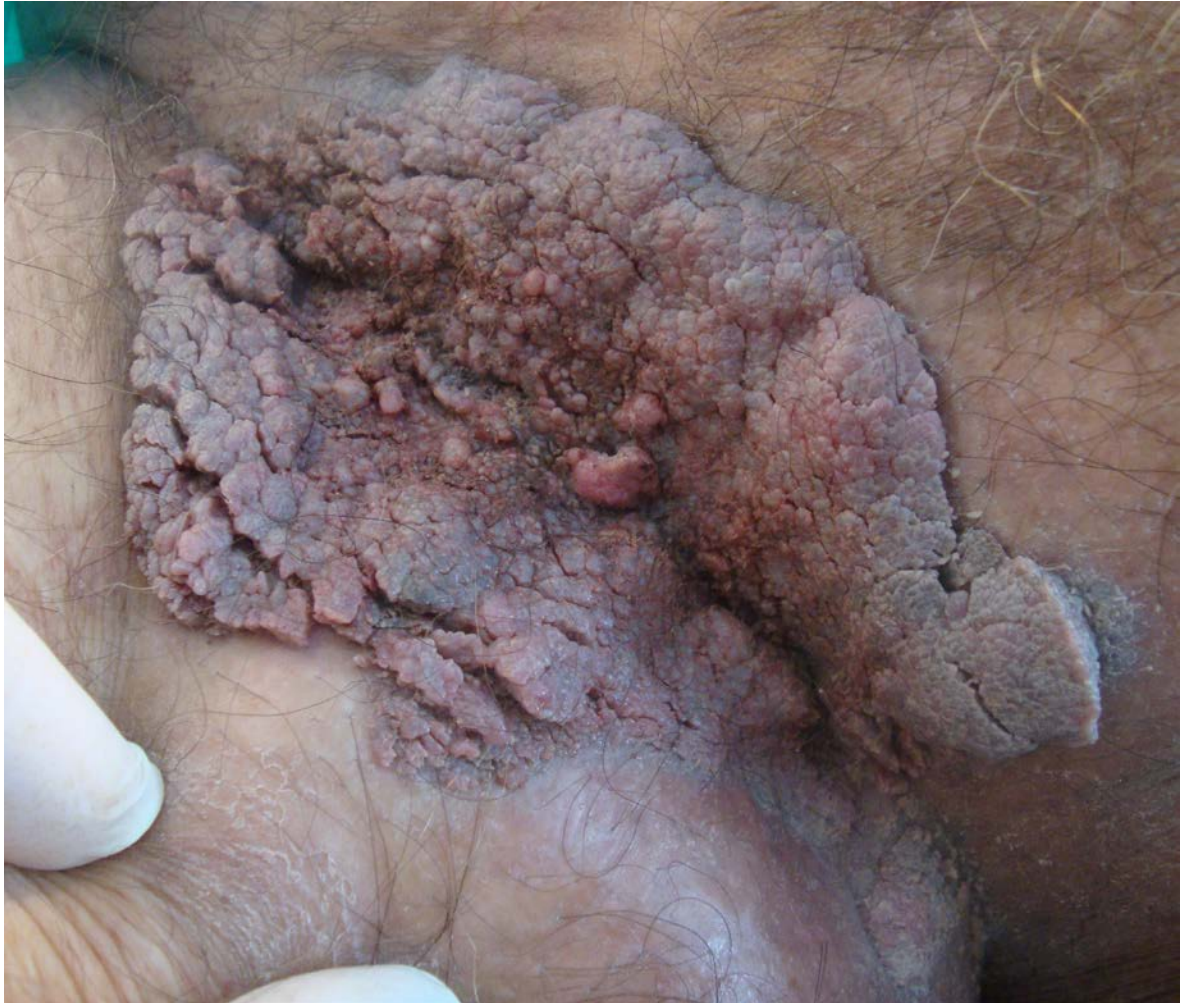

5.20. Carcinoma verrugoso. (Condiloma gigante de Buscke Loweinstein) 1



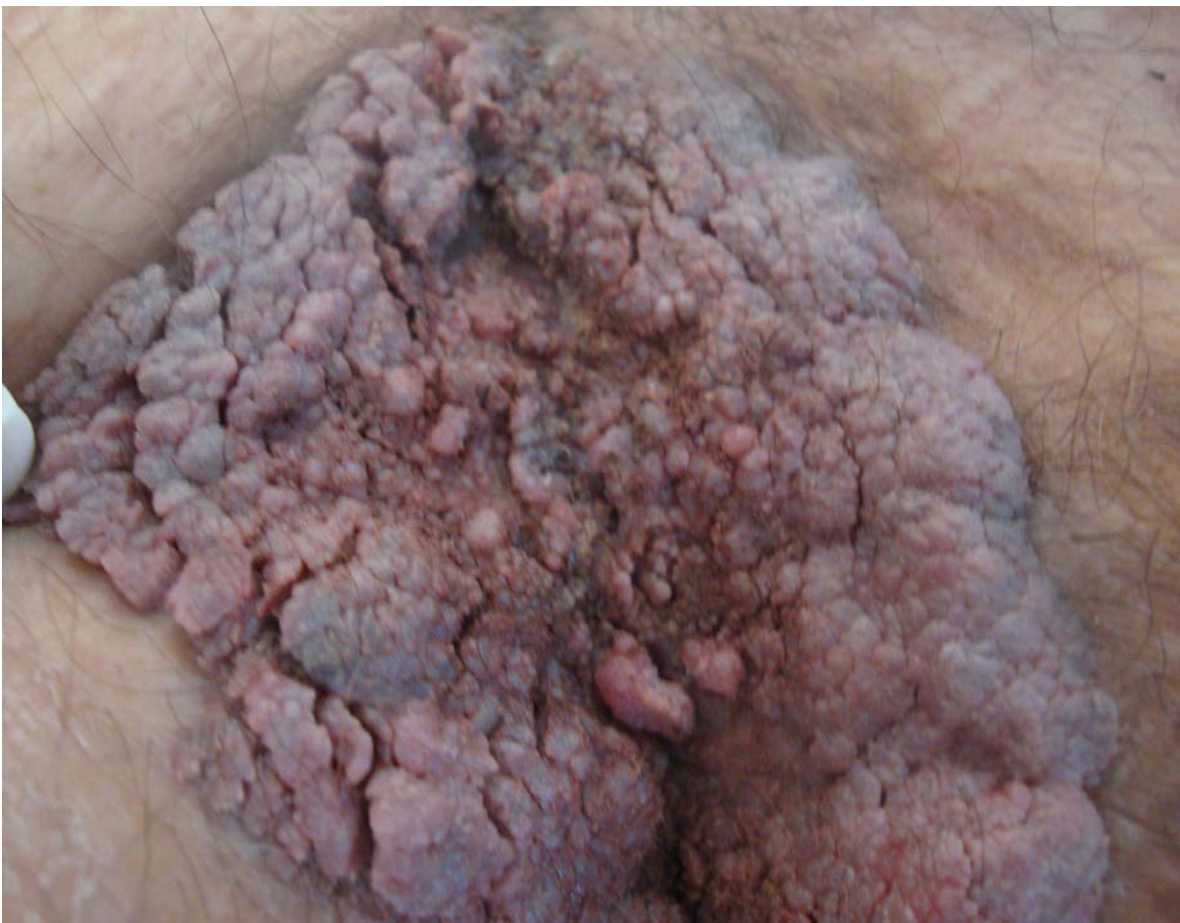

5.20. Carcinoma verrugoso. (Condiloma gigante de Buscke Loweinstein) 2



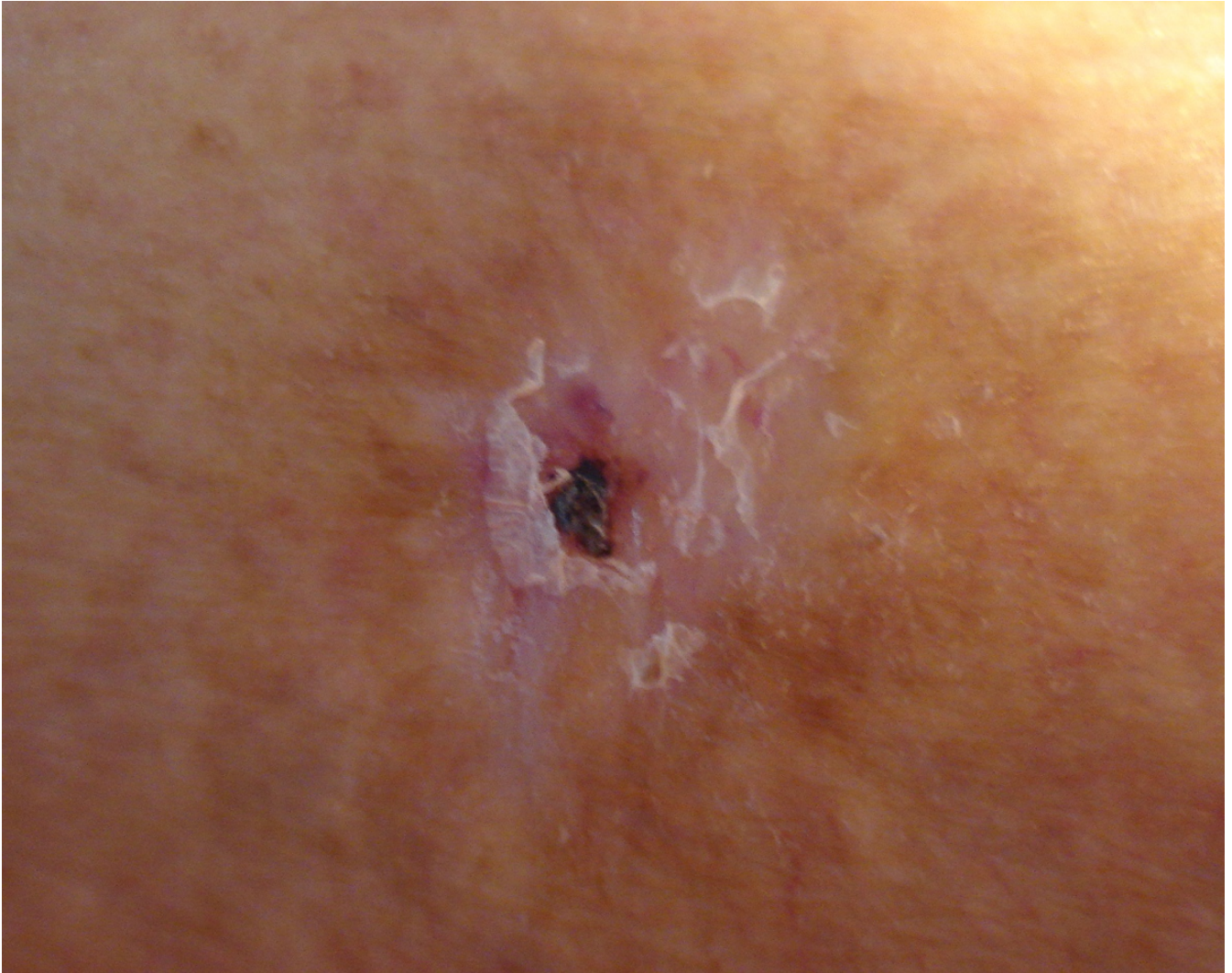

5.21. Radiodermitis con transformación a espinocelular



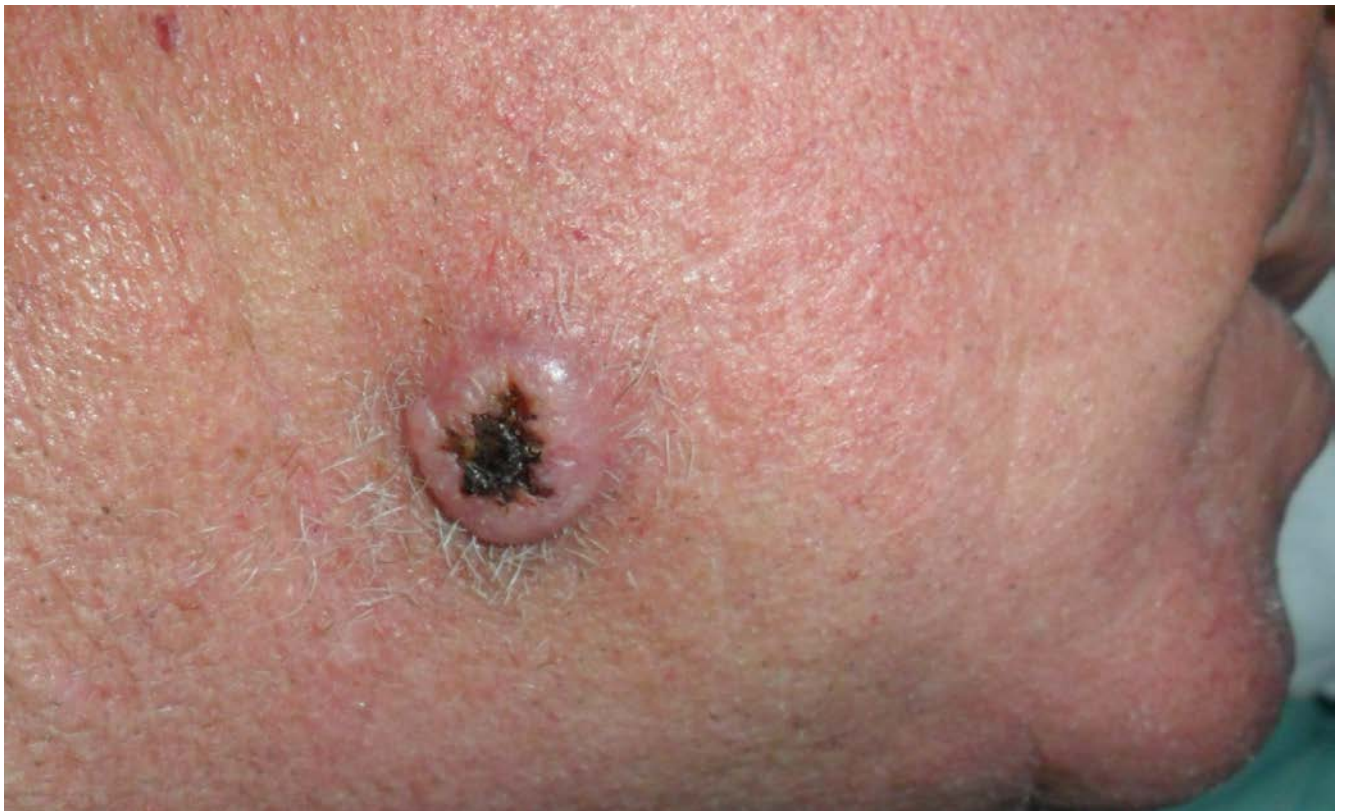

5.22. Queratoacantoma 1



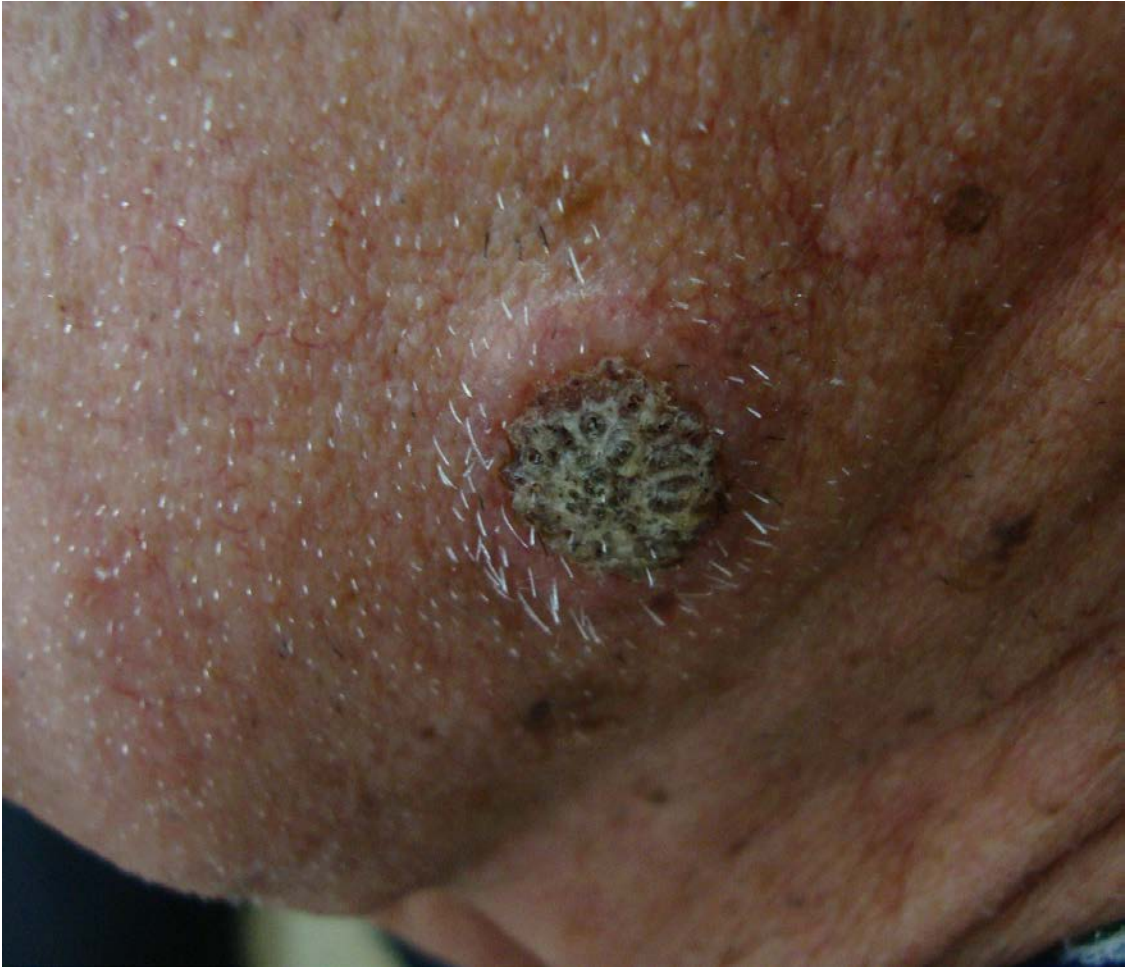

5.22. Queratoacantoma 2



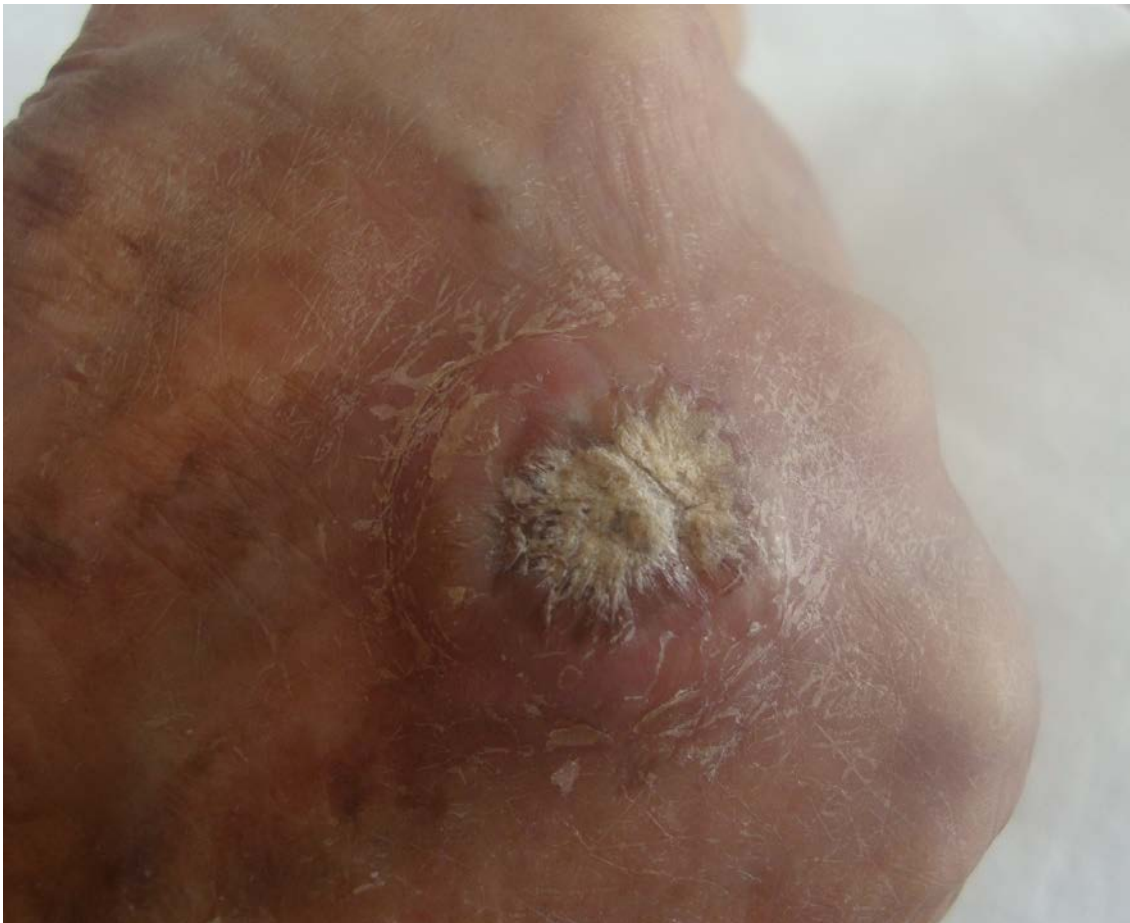

5.22. Queratoacantoma 3



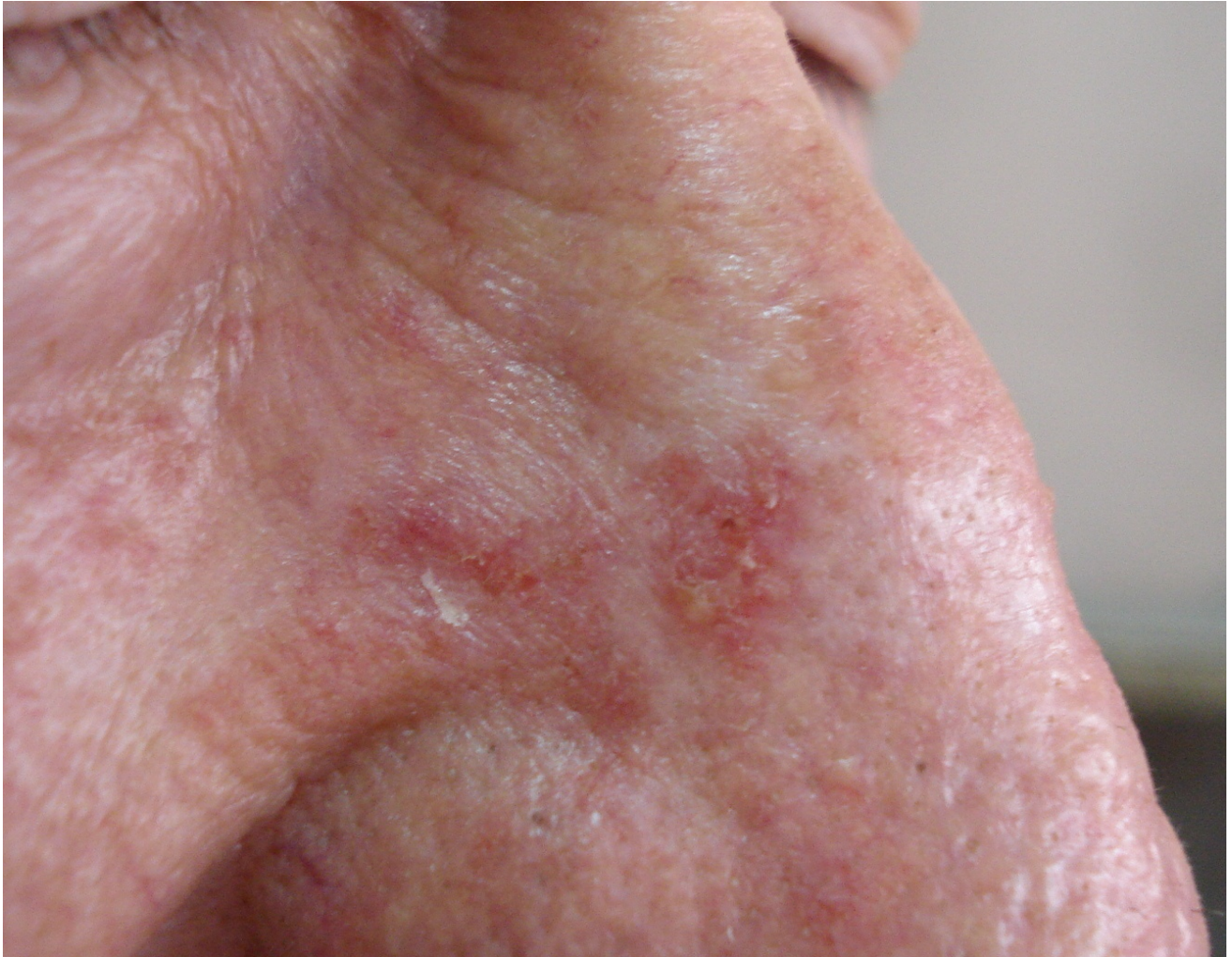

5.23. Queratosis actínicas. Diagnóstico diferencial de carcinoma espinocelular queratósico 1



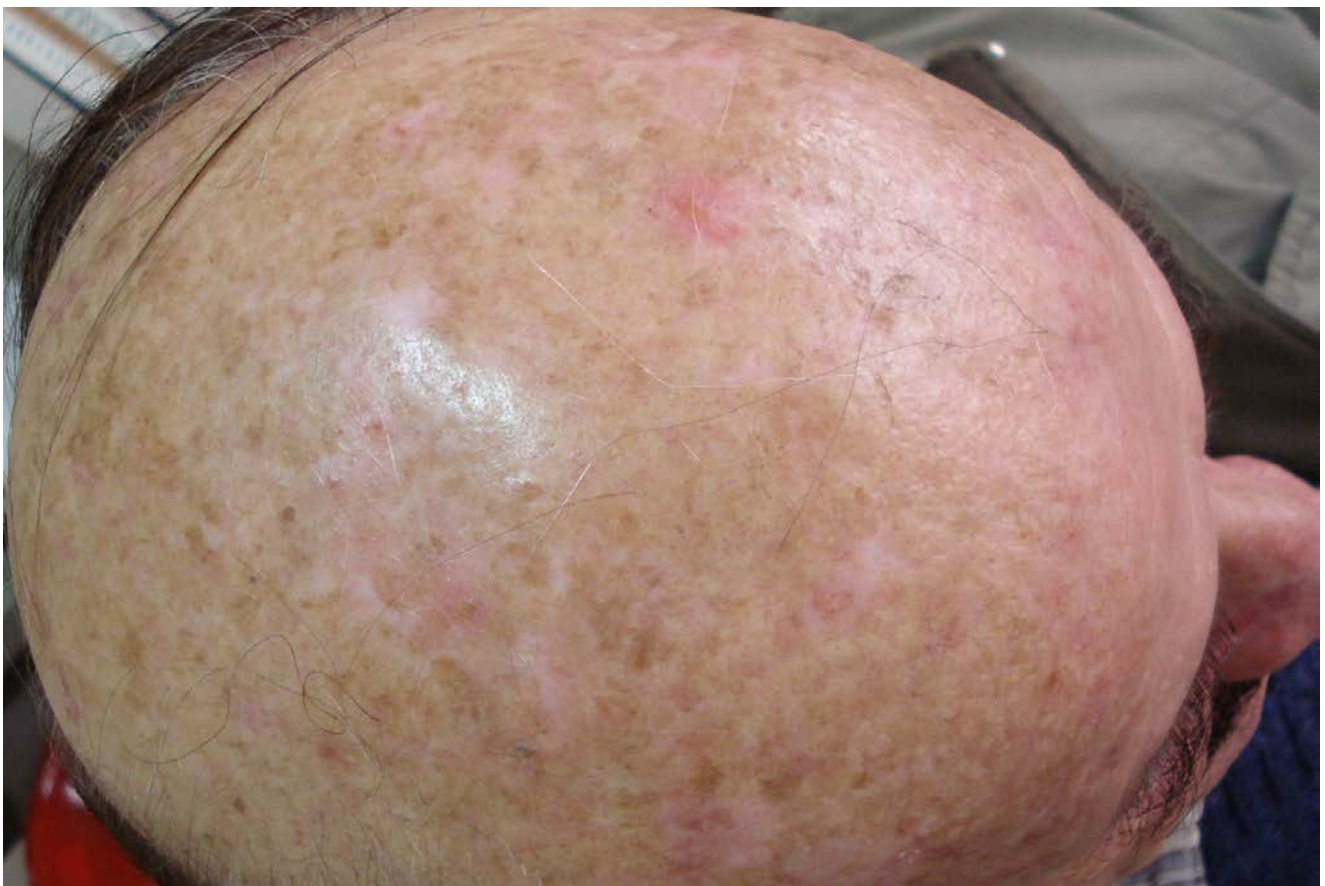

5.23. Queratosis actínicas. Diagnóstico diferencial de carcinoma espinocelular queratósico 2



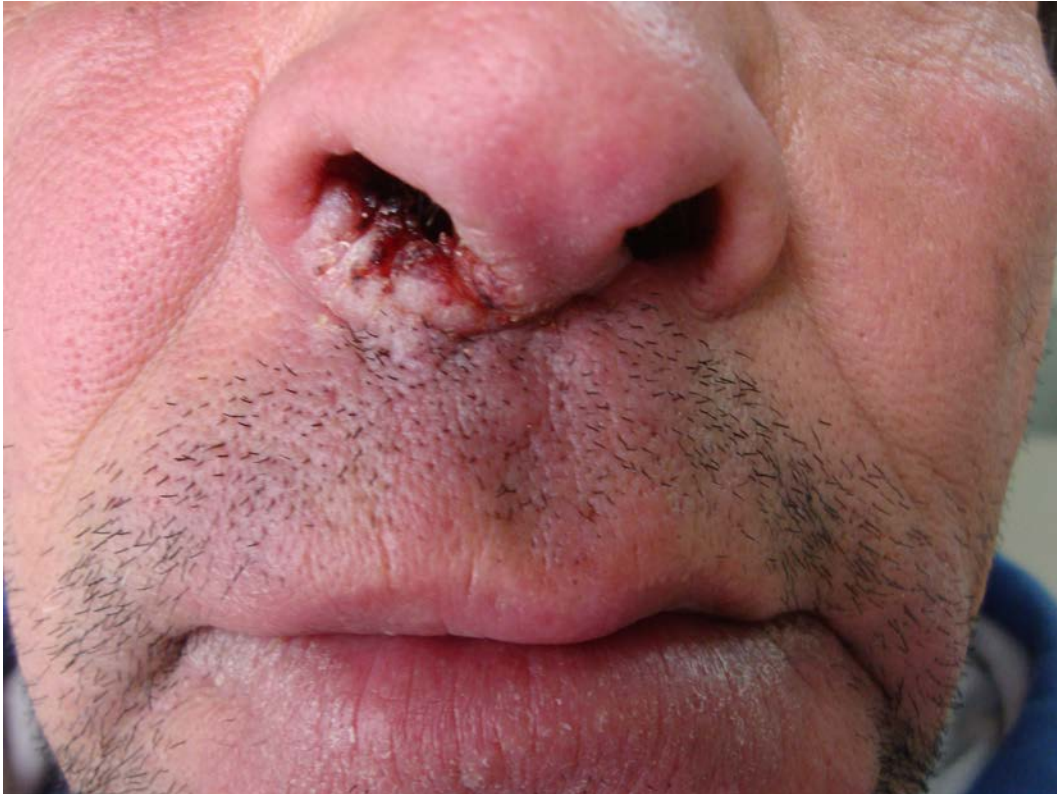

5.24. Paracoccidioidomycosis. Diagnóstico diferencial de carcinoma espinocelular úlcerovegetante 1



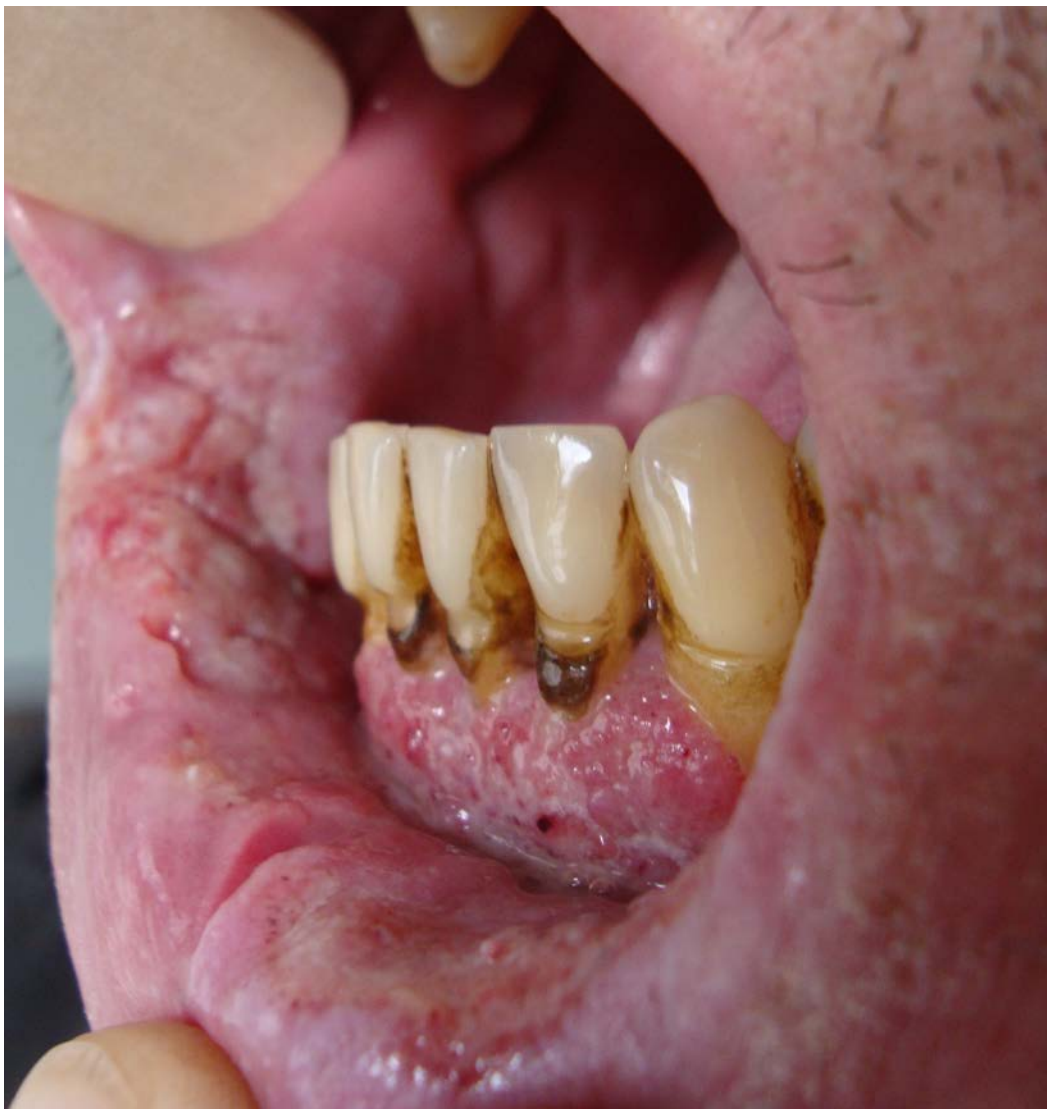

5.24. Paracoccidioidomycosis. Diagnóstico diferencial de carcinoma espinocelular úlcerovegetante 2



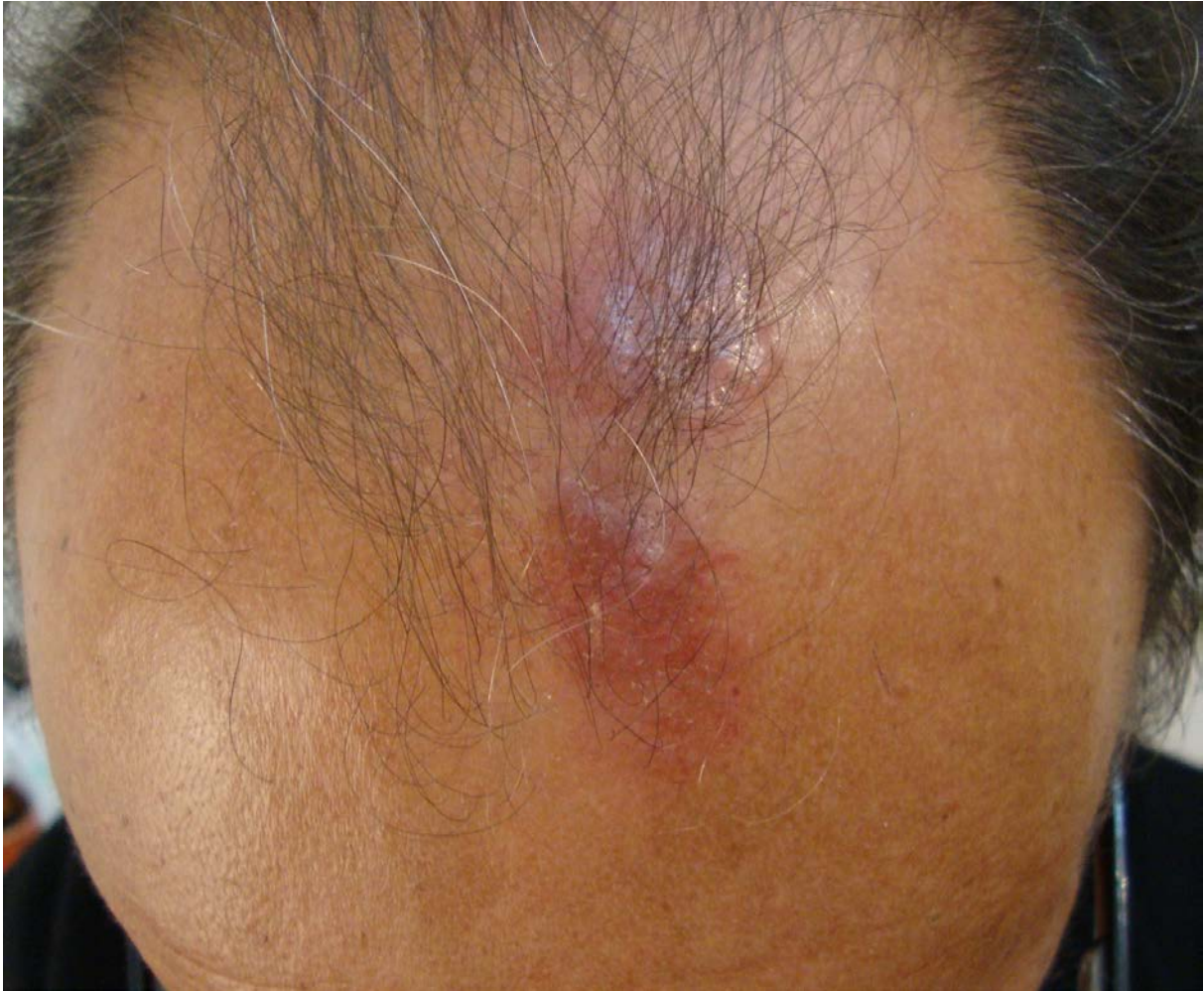

5.25. Linfoma B. Diagnóstico diferencial de carcinoma espinocelular 1



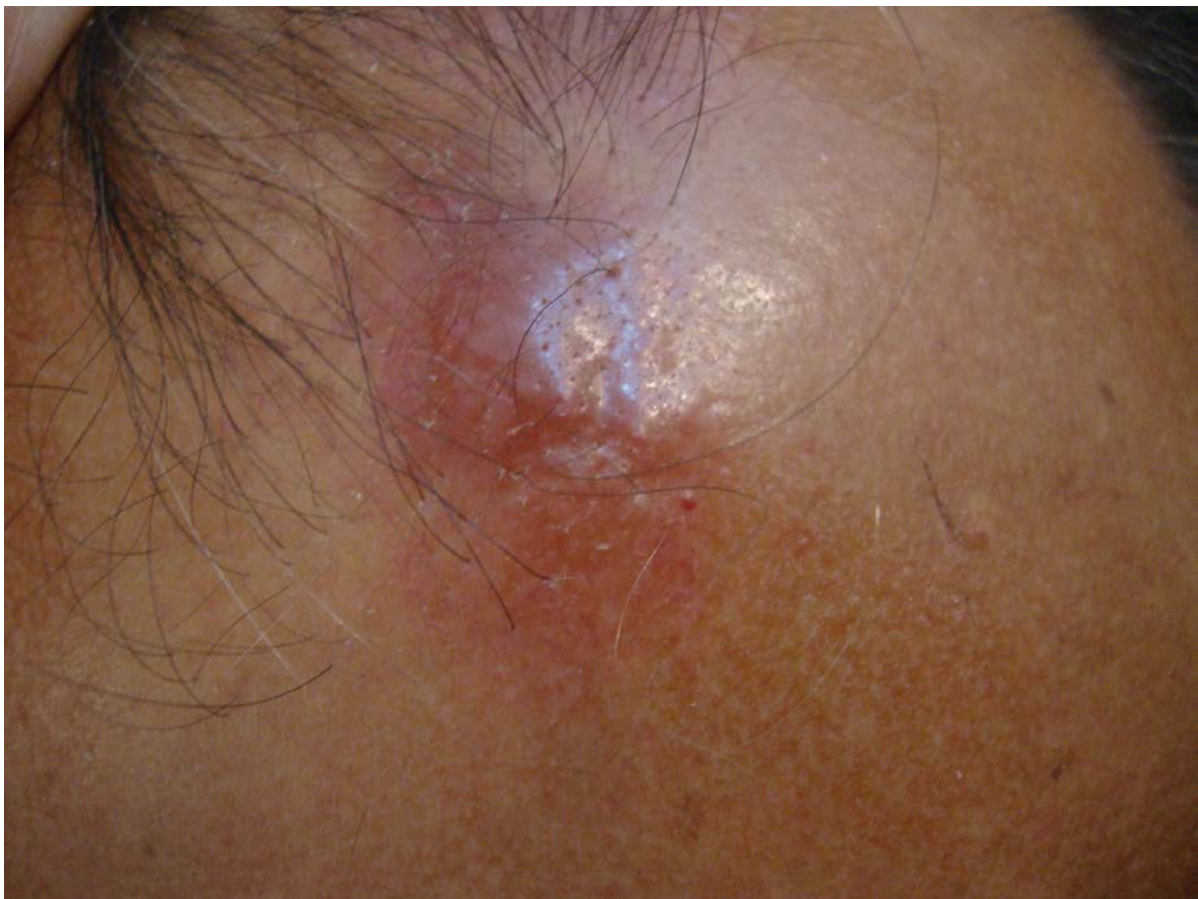

5.25. Linfoma B. Diagnóstico diferencial de carcinoma espinocelular 2



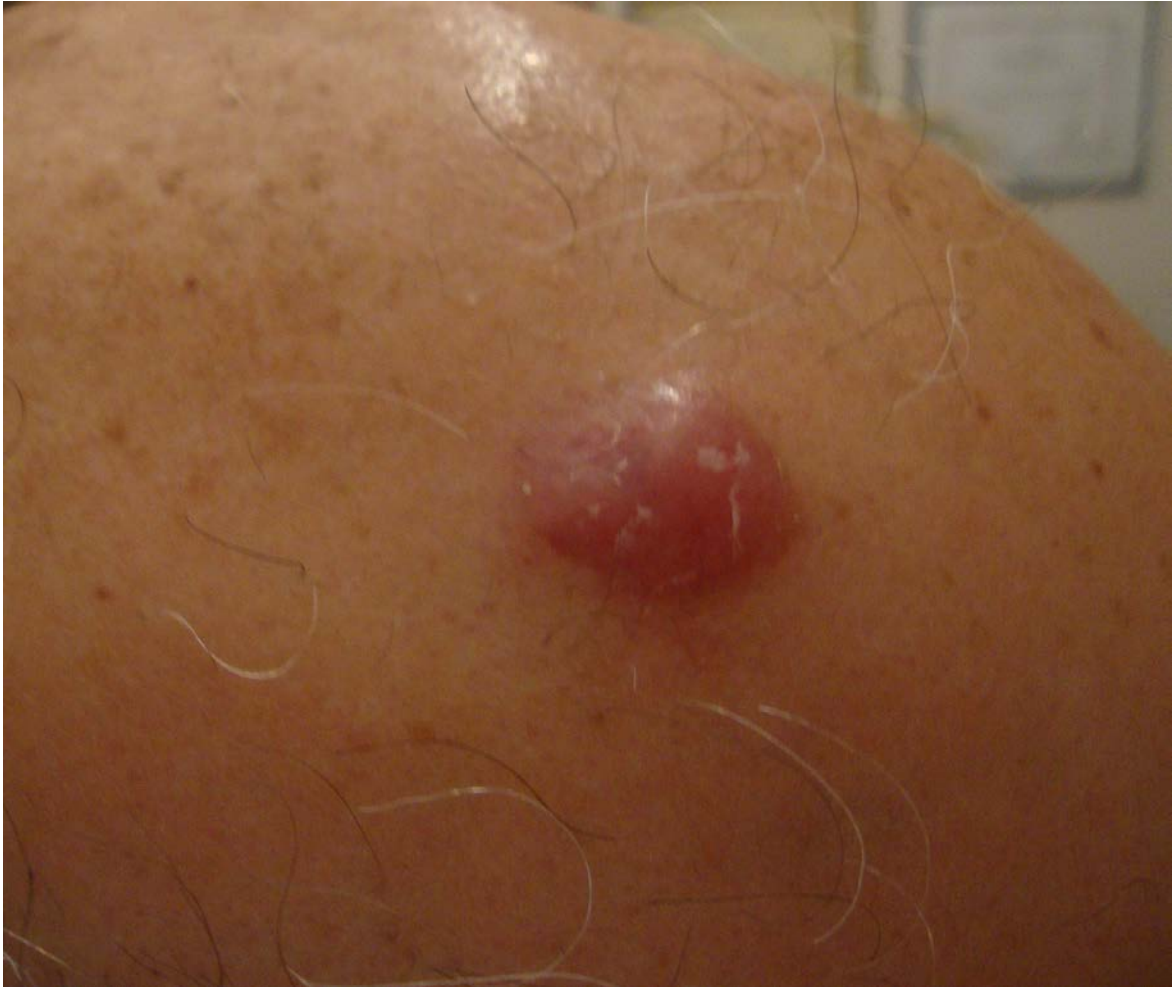

5.26. Linfoma T CD4+. Diagnóstico diferencial de carcinoma espinocelular



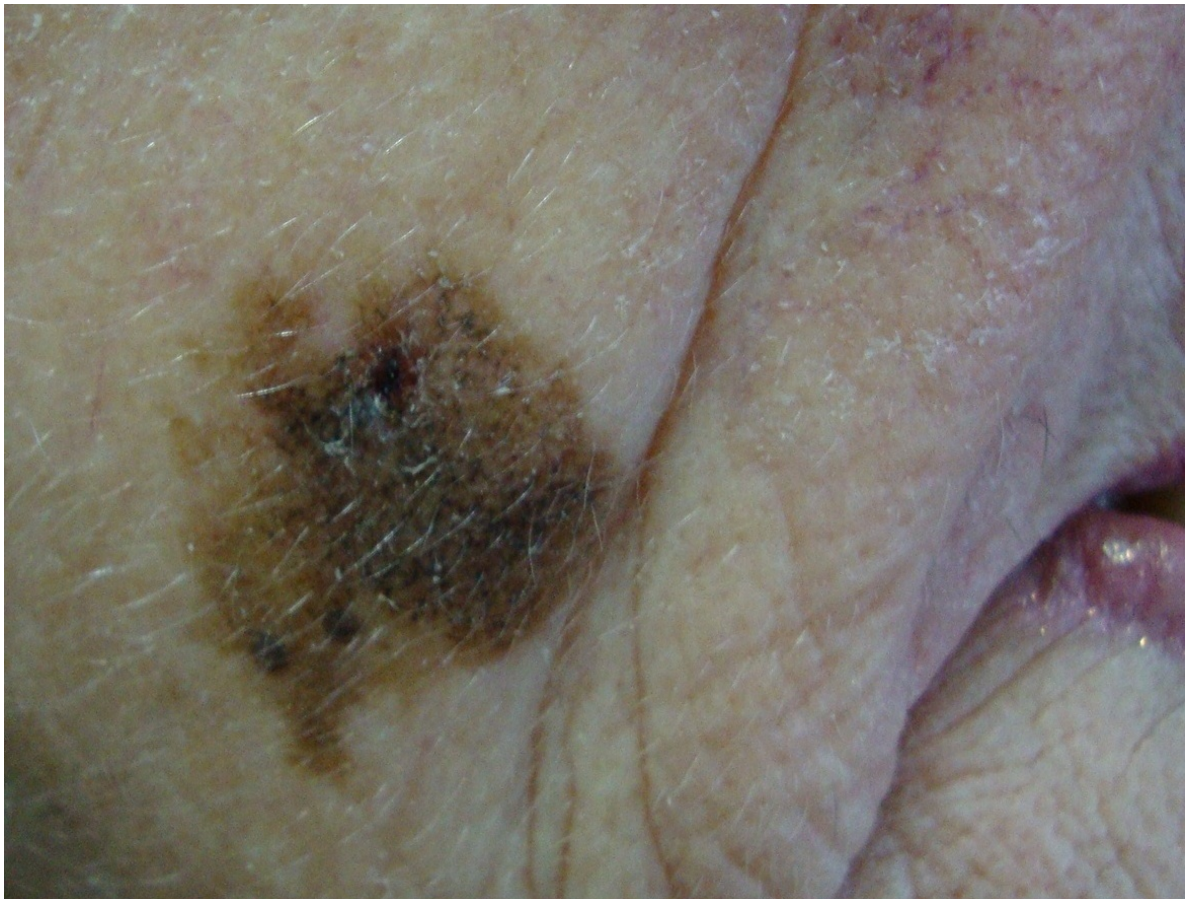

5.27. Melanoma Lentigo Maligno



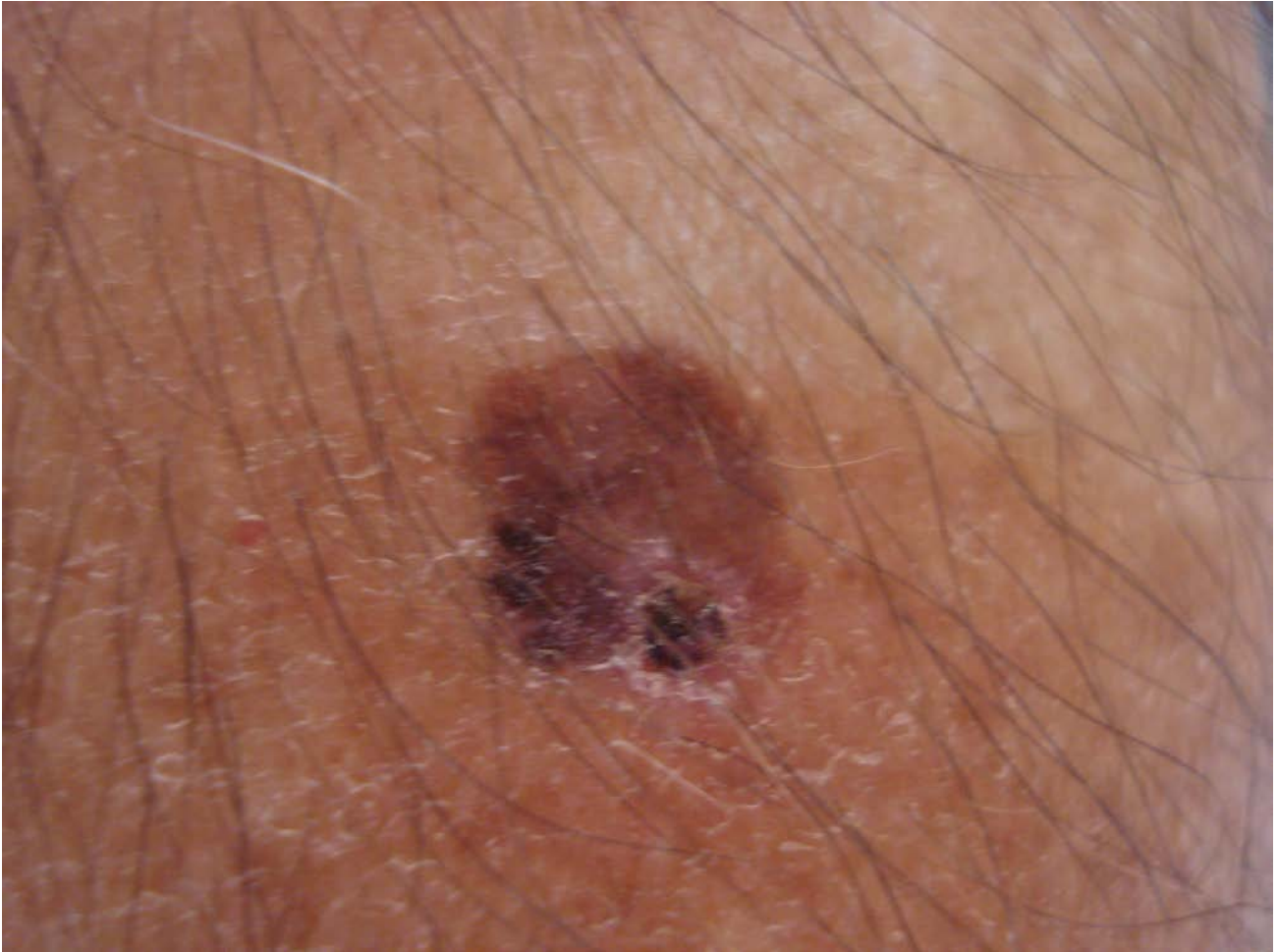

5.28. Melanoma extensivo superficial 1



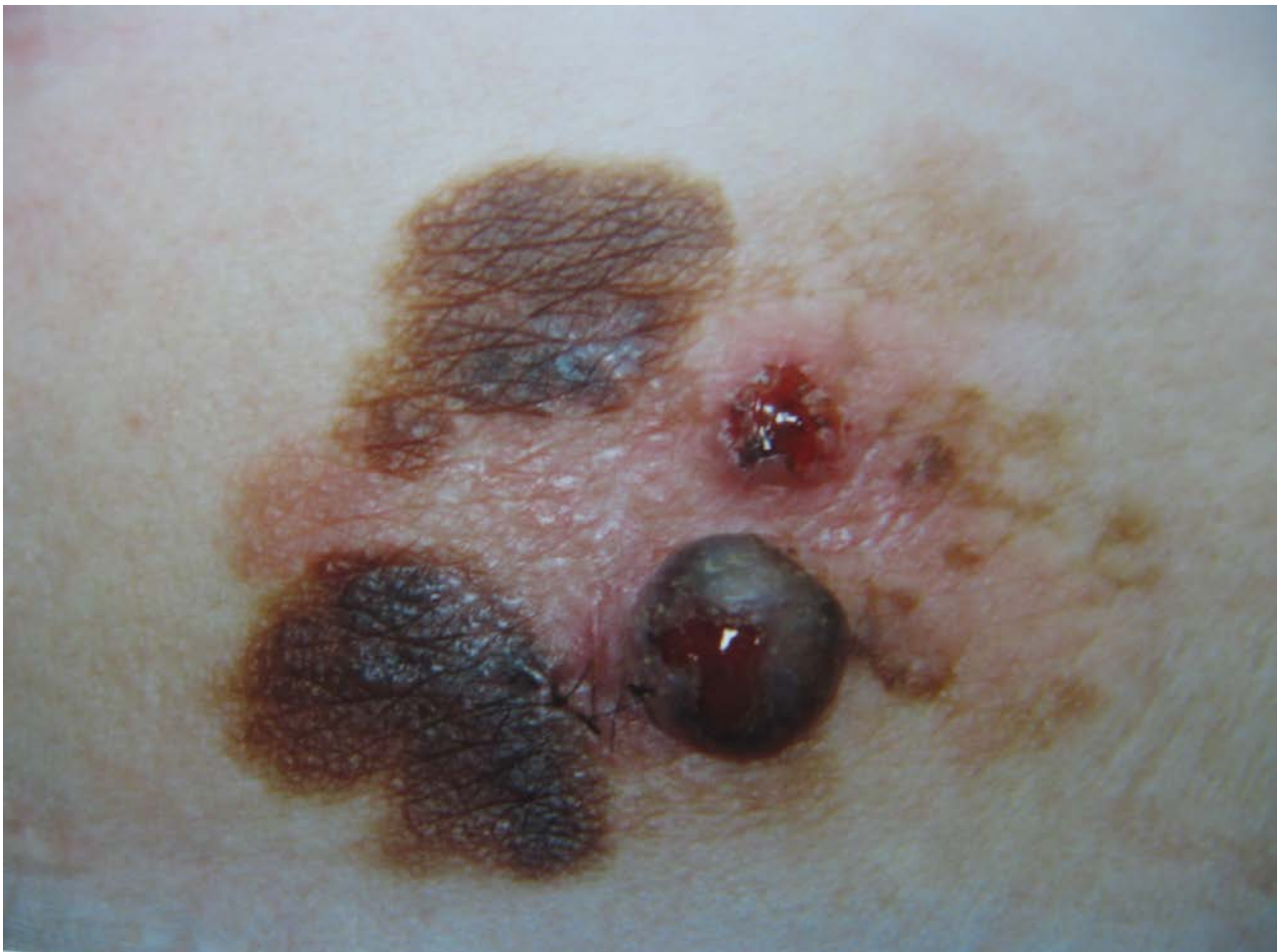

5.29. Melanoma extensivo superficial en fase de crecimiento vertical 1



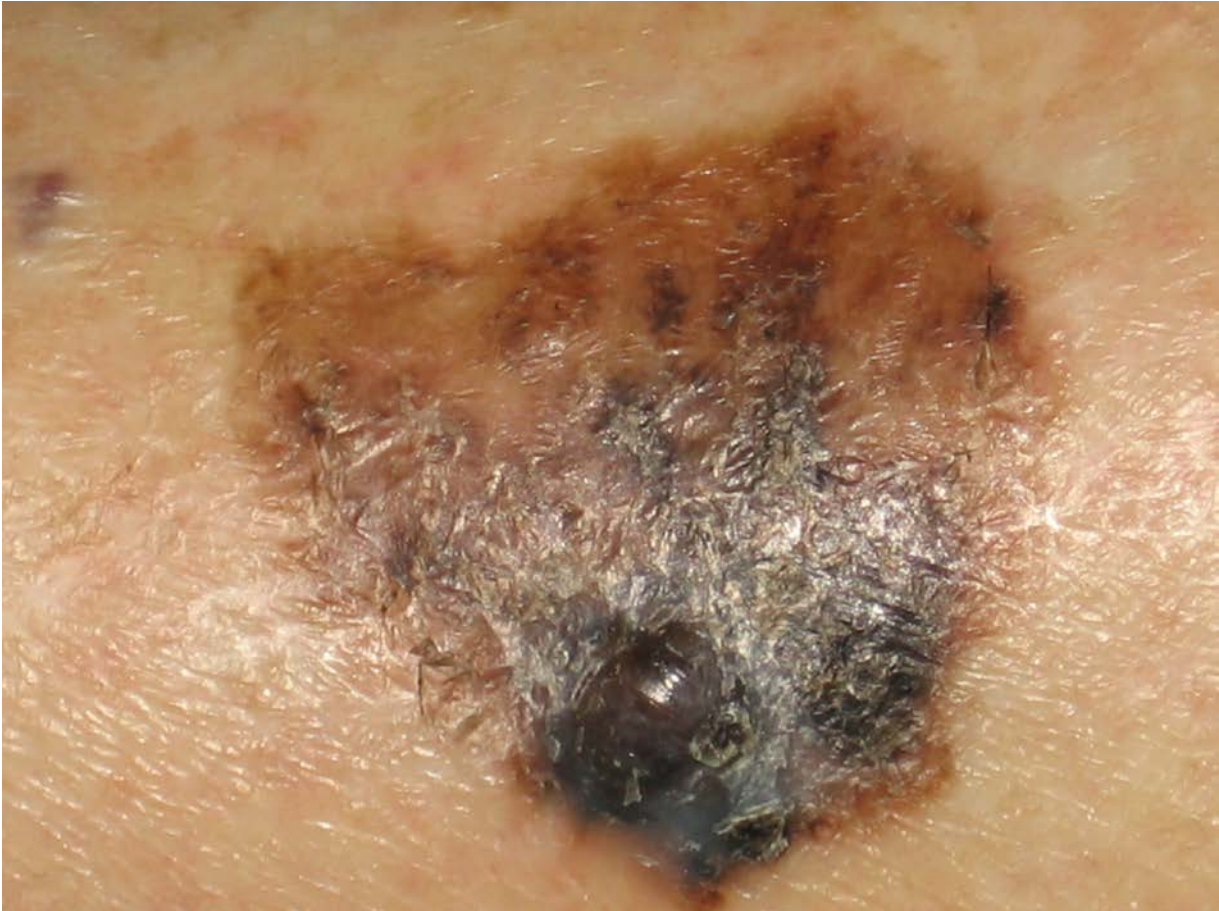

5.29. Melanoma extensivo superficial en fase de crecimiento vertical 2



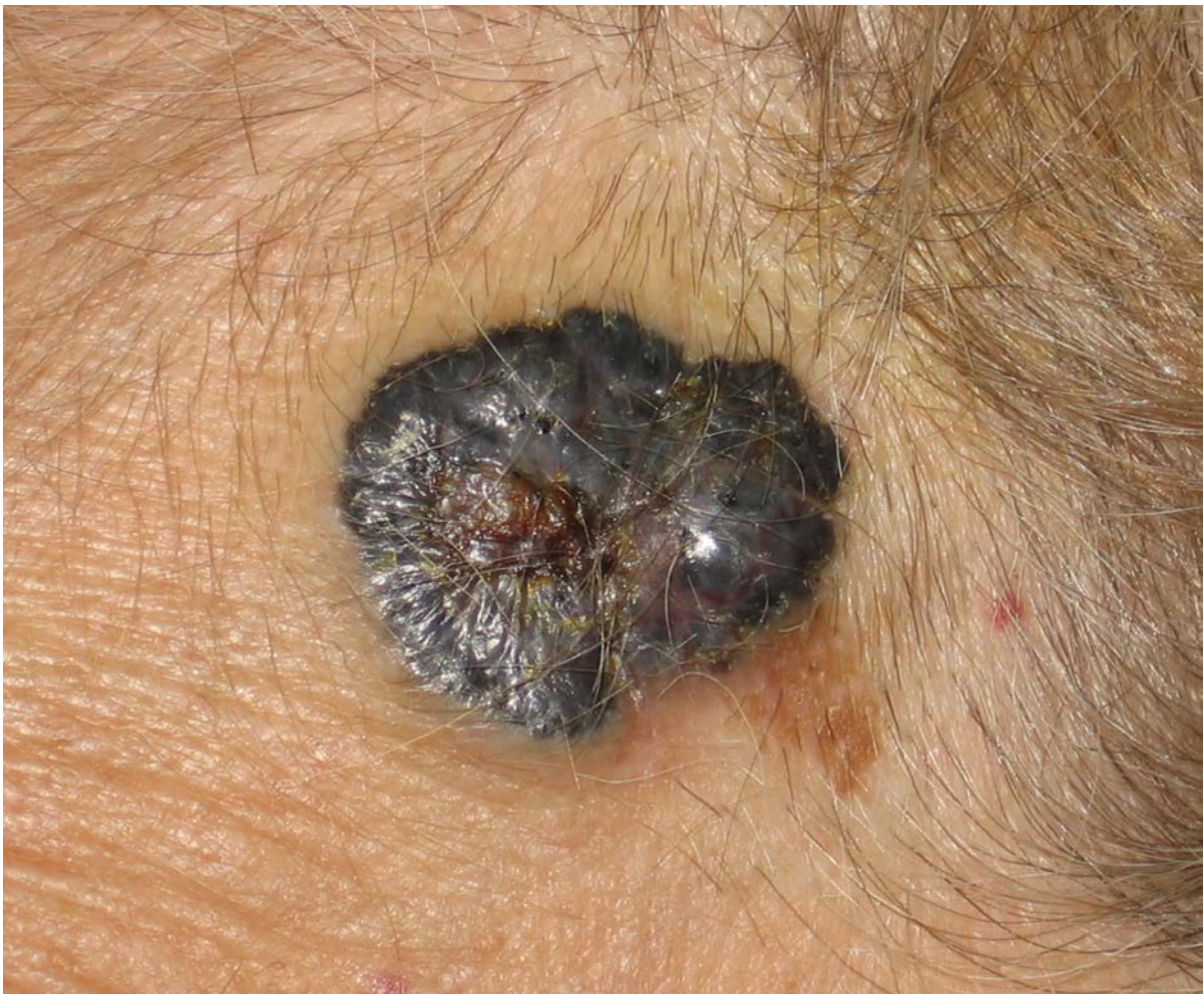

5.29. Melanoma extensivo superficial en fase de crecimiento vertical 3



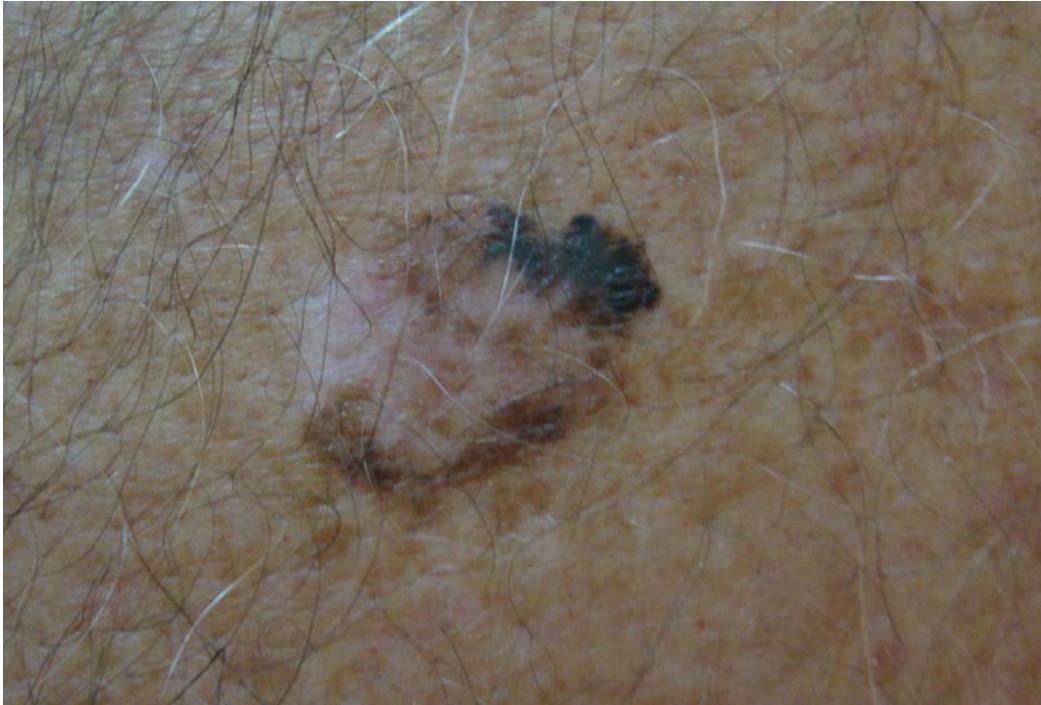

5.30. Melanoma extensivo Superficial (sector de regresión)



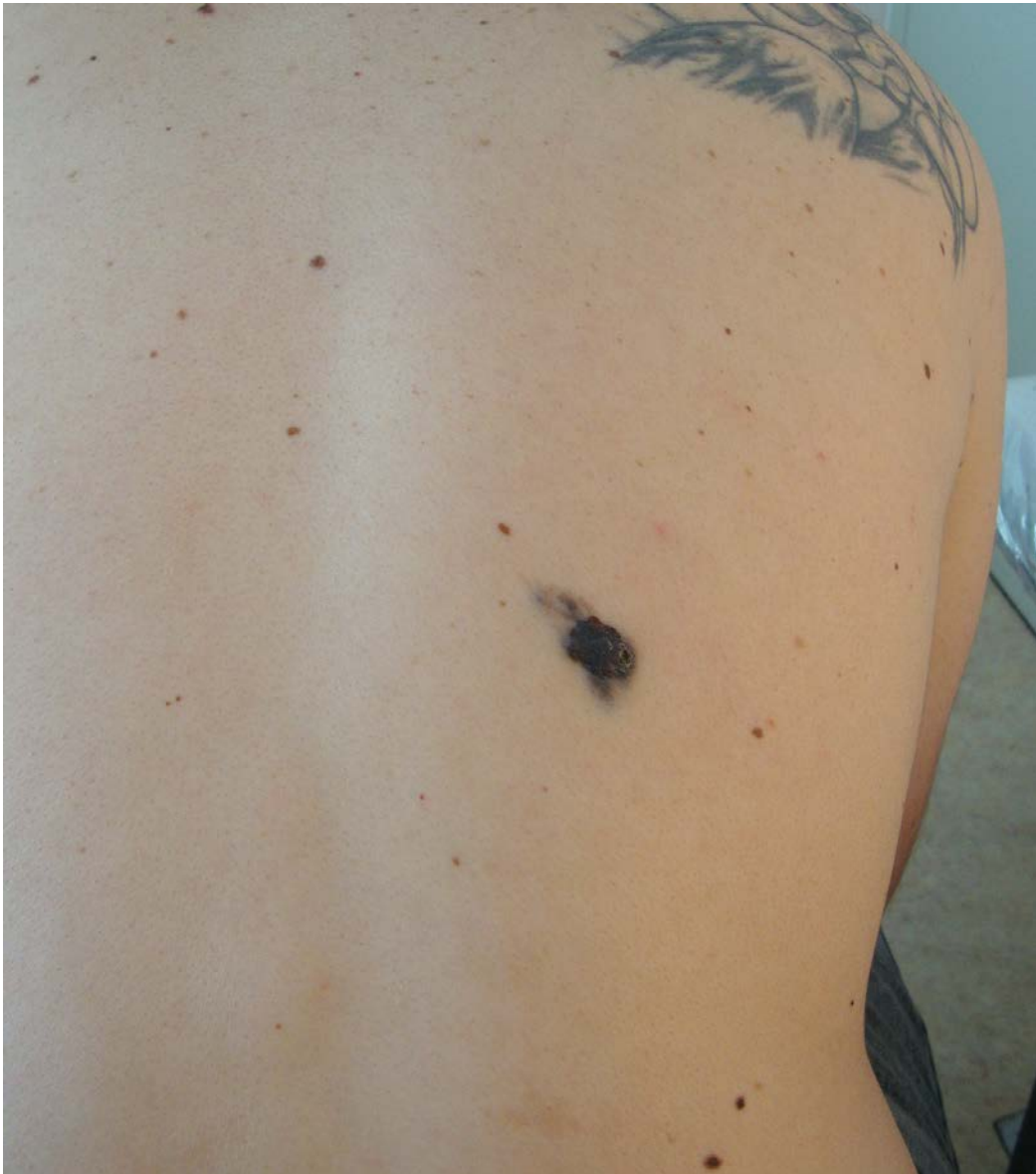

5.31. Melanoma nodular 1



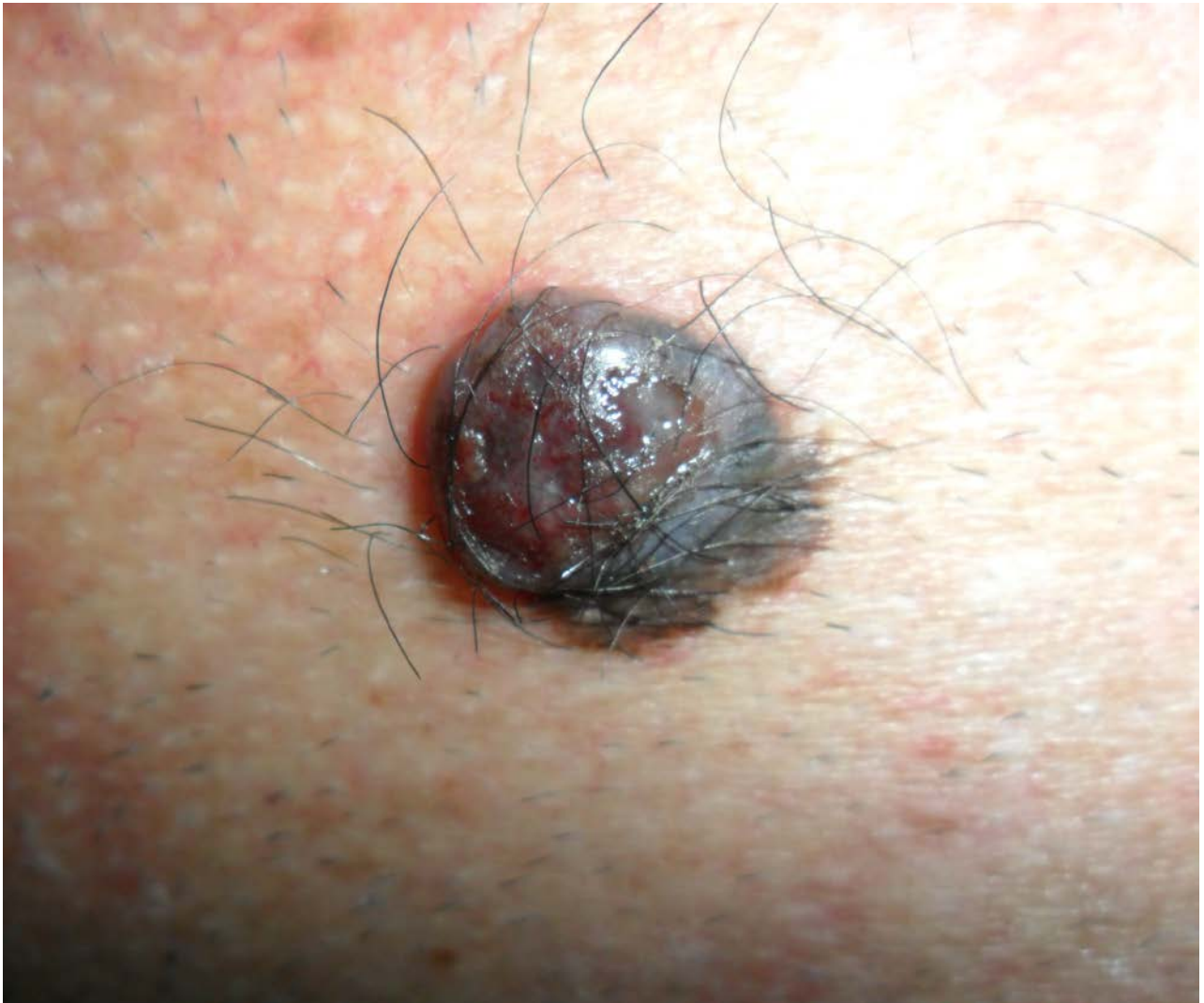

5.31. Melanoma Nodular 2



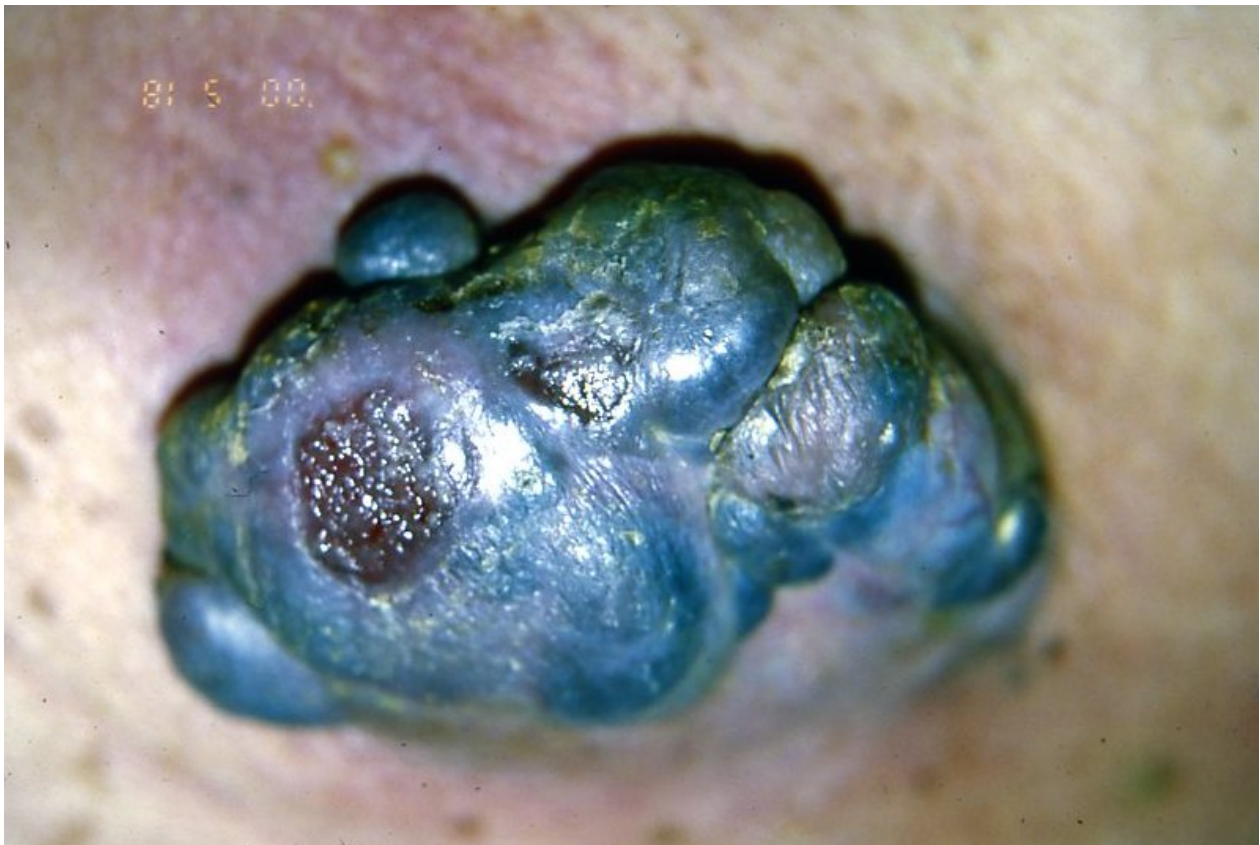

5.31. Melanoma nodular 3



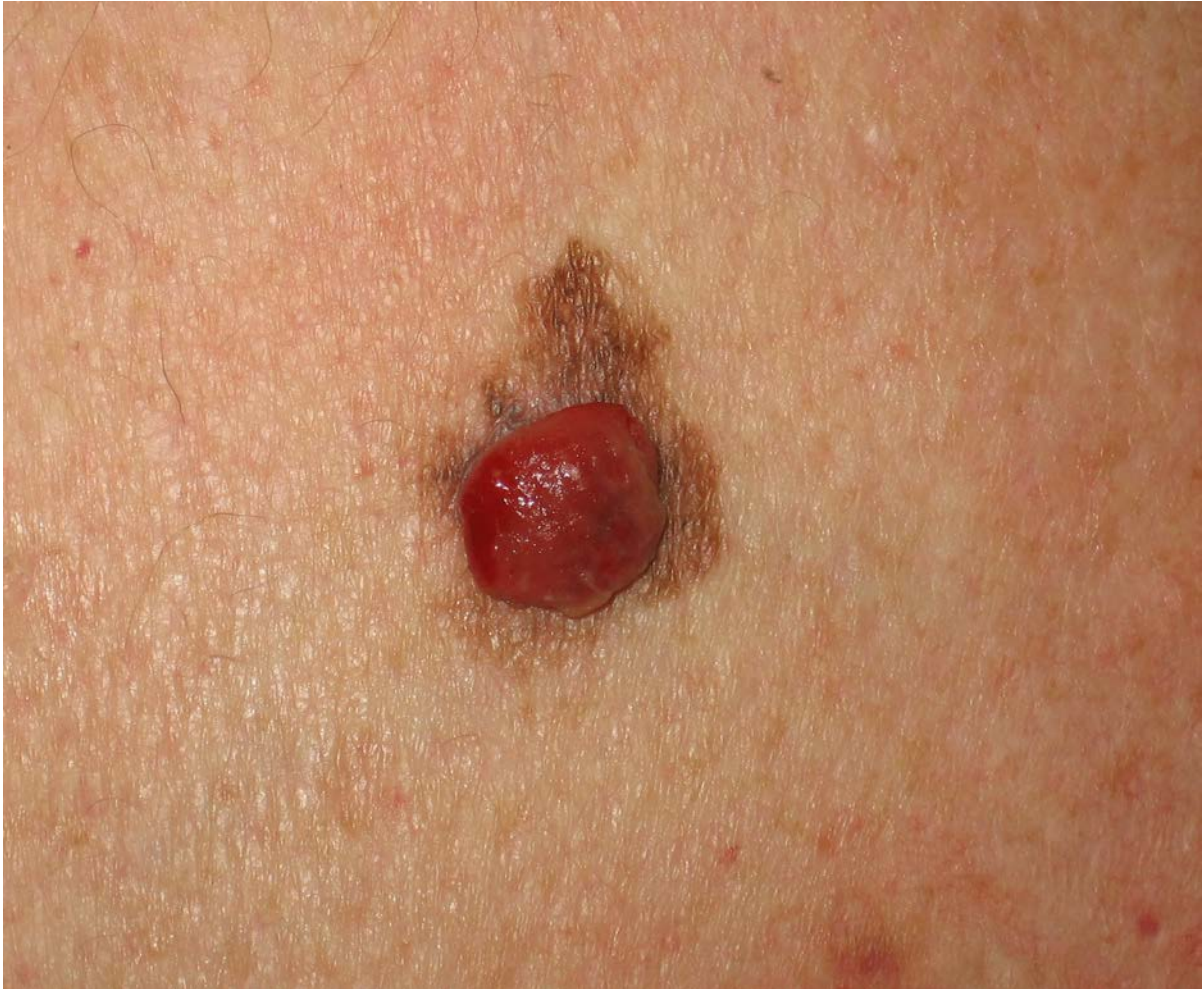

5.32. Melanoma amelanítico sobre nevo



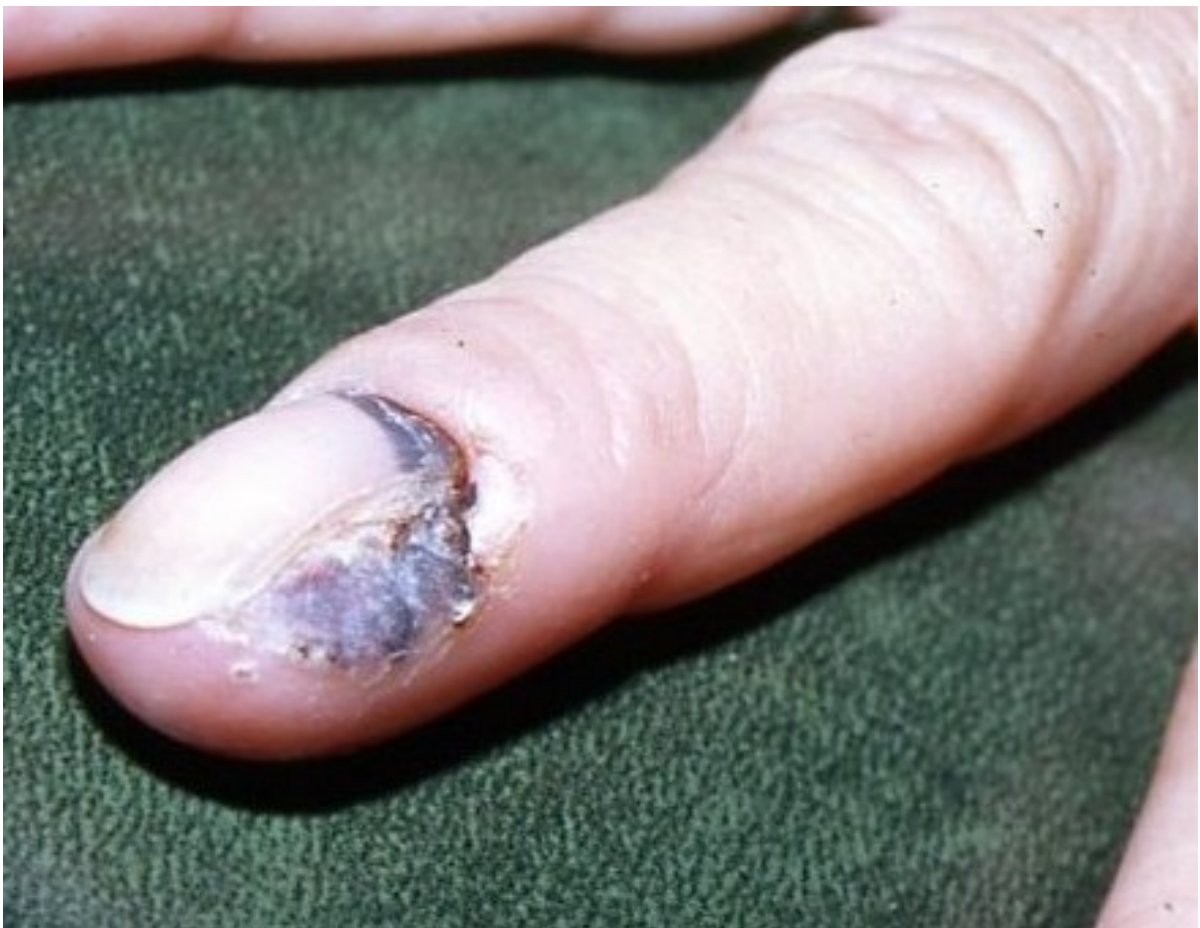

5.33. Melanoma Acrolentiginoso 1



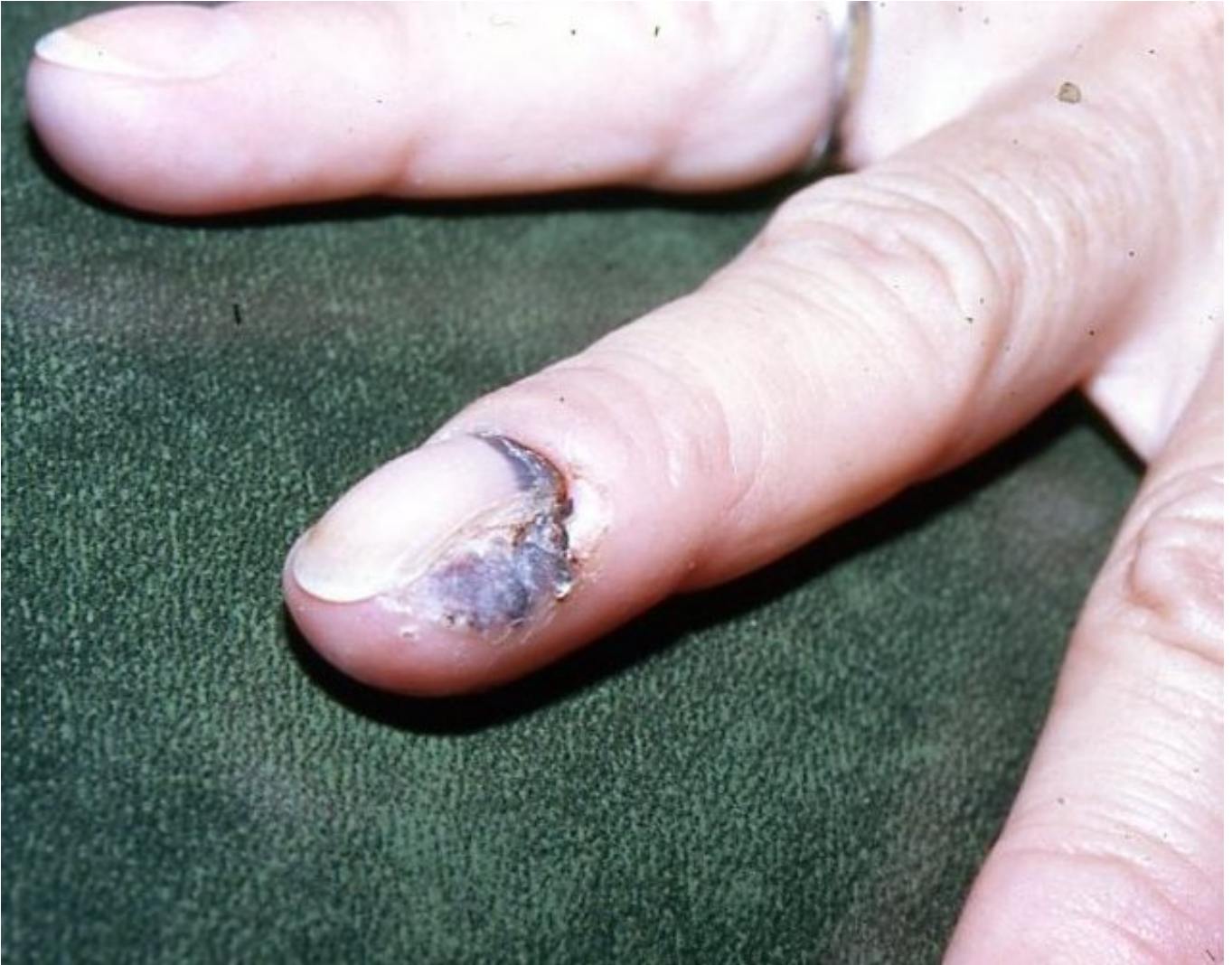

5.33. Melanoma Acrolentiginoso 2.



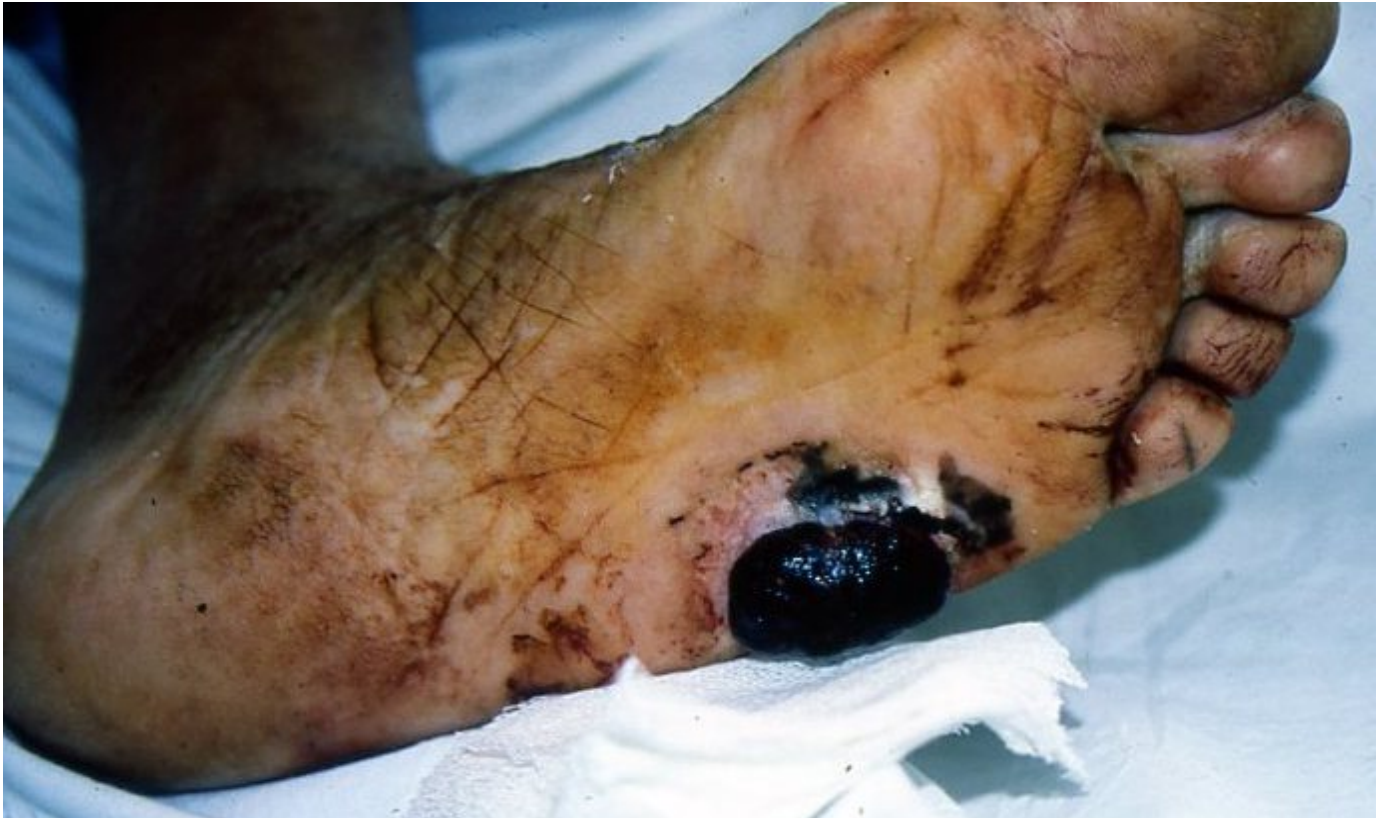

5.33. Melanoma Acrolentiginoso 3



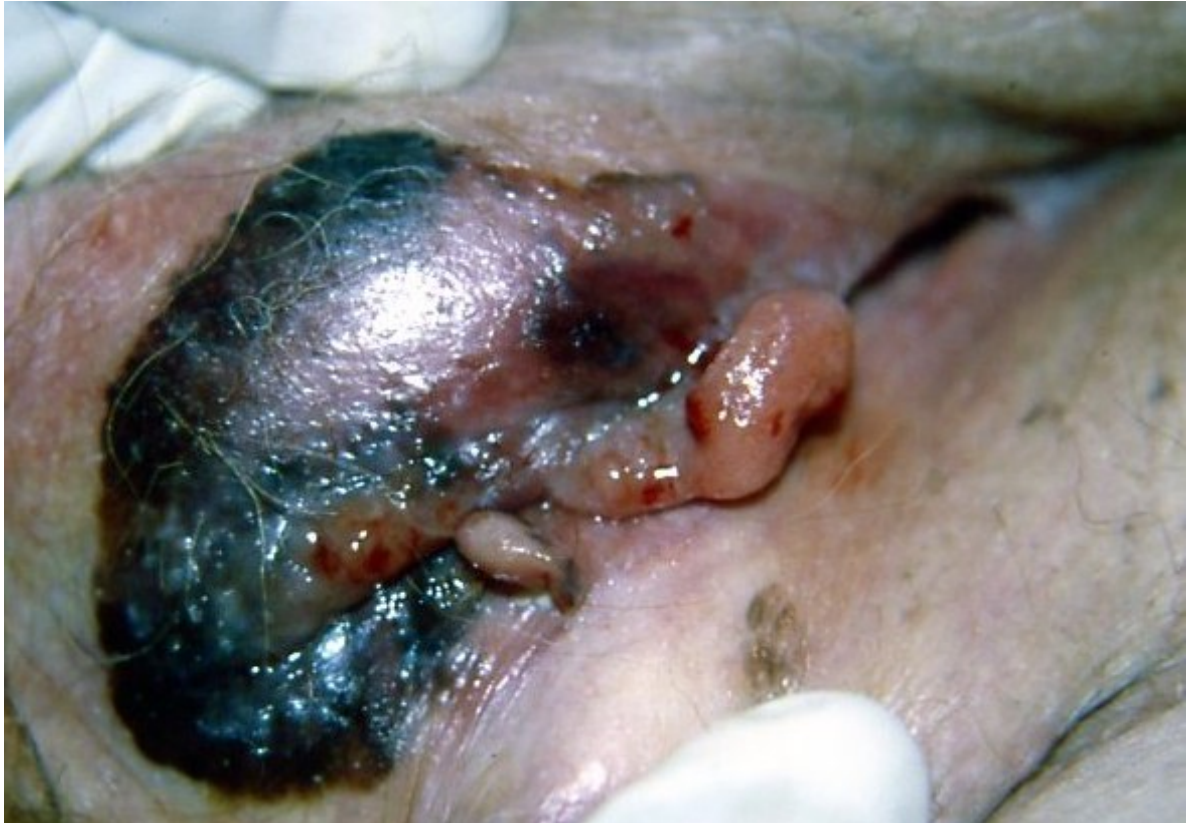

5.34. Melanoma en vulva



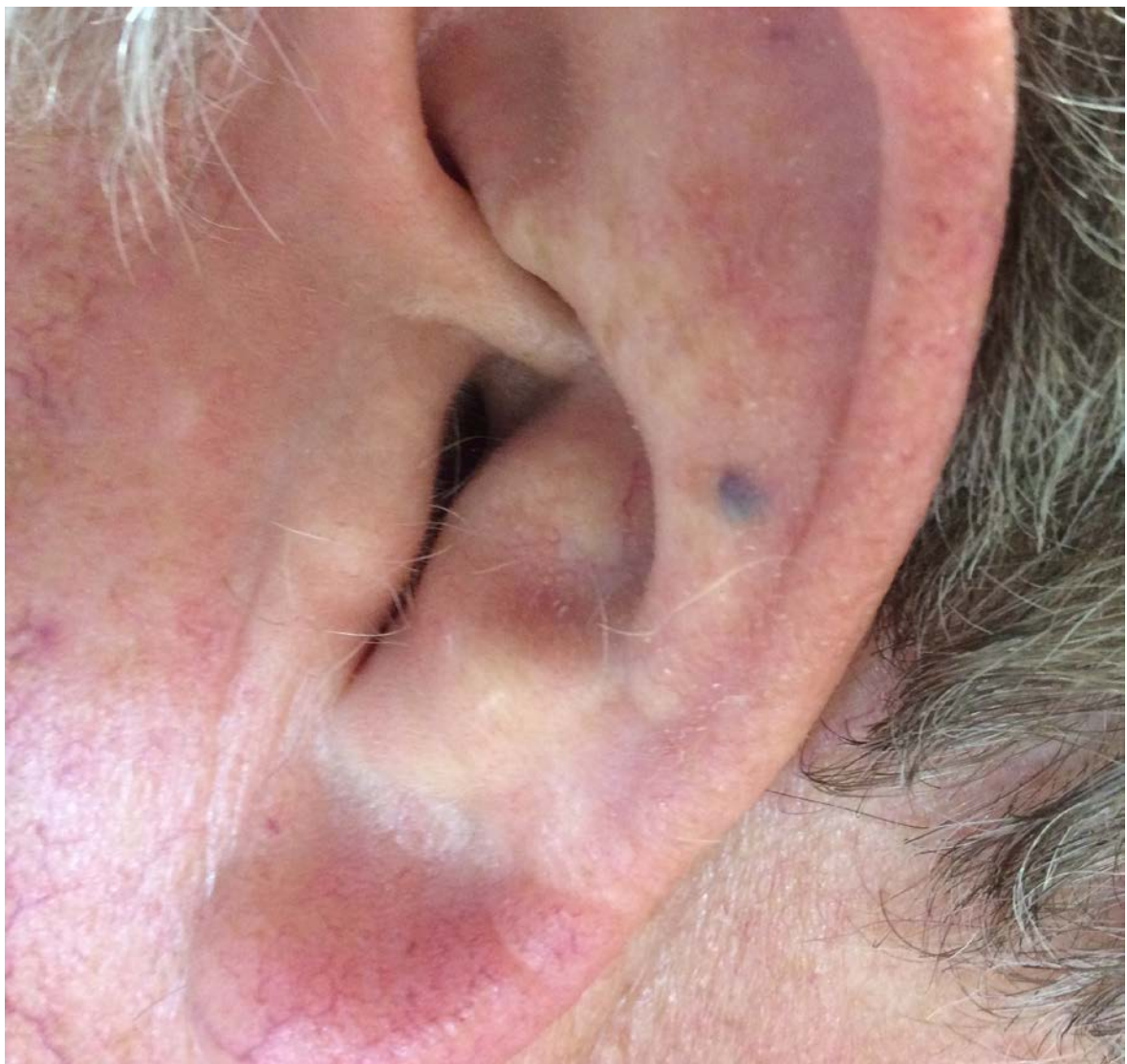

5.35. Hemangioma. Diagnóstico diferencial de melanoma



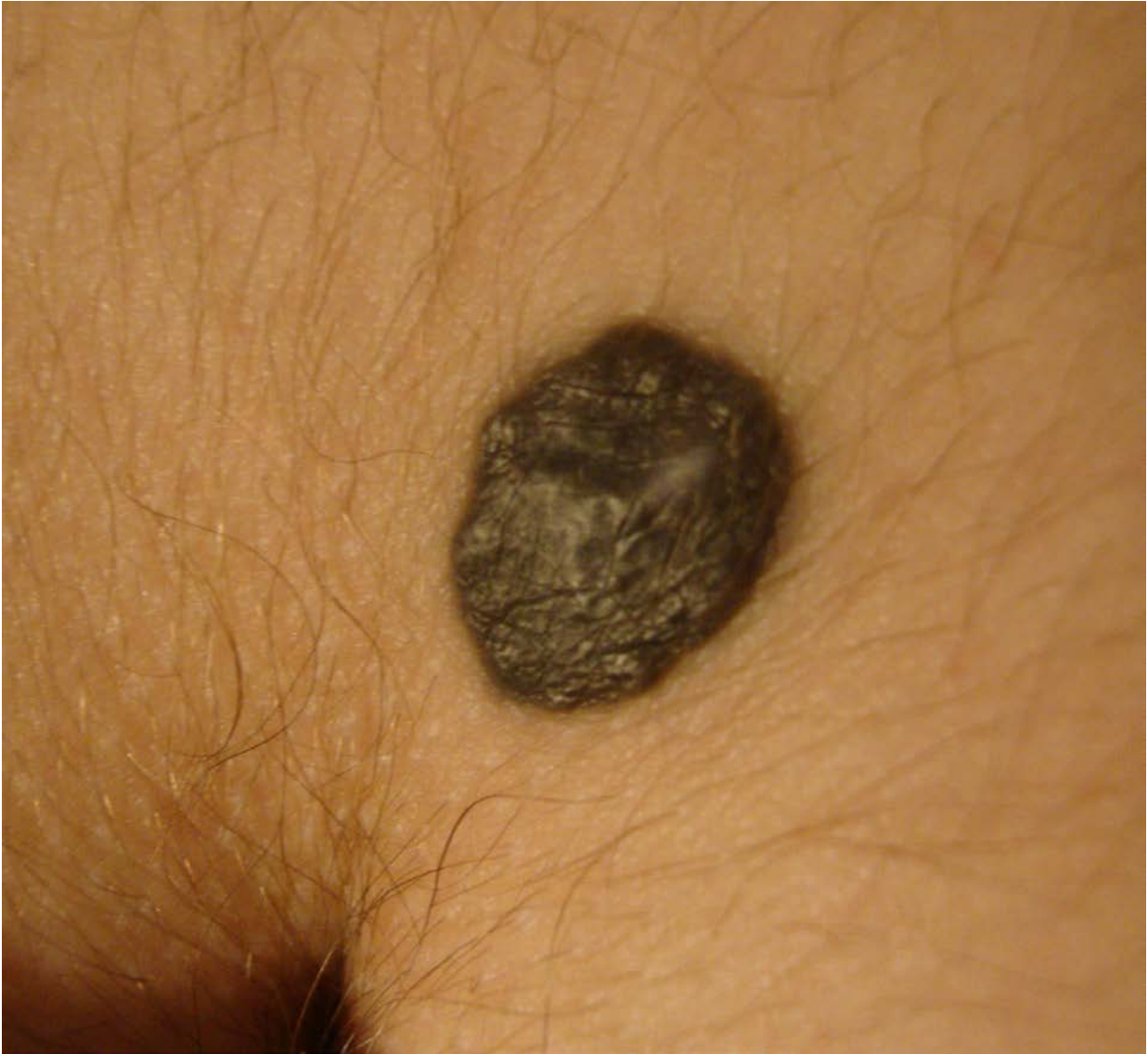

5.36. Queratosis seborreica Diagnóstico diferencial de melanoma



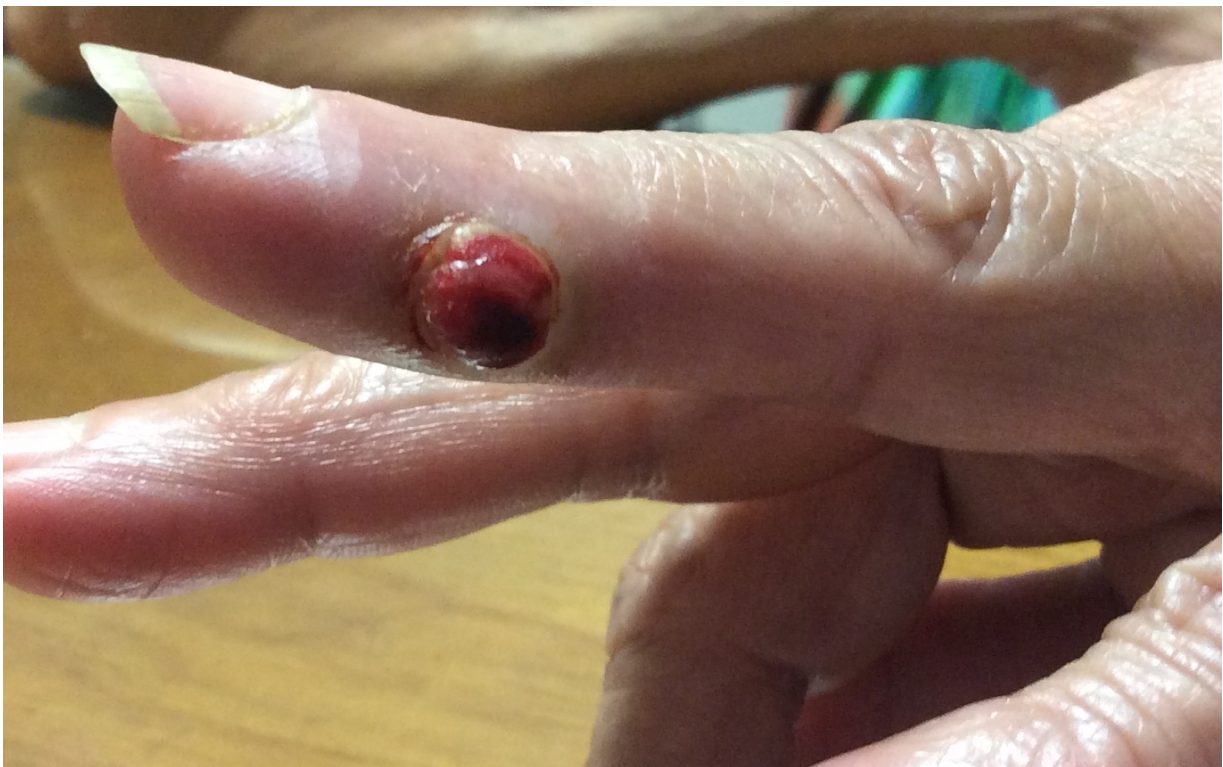

5.37. Granuloma piógeno. Diagnóstico diferencial de melanoma amelanítico



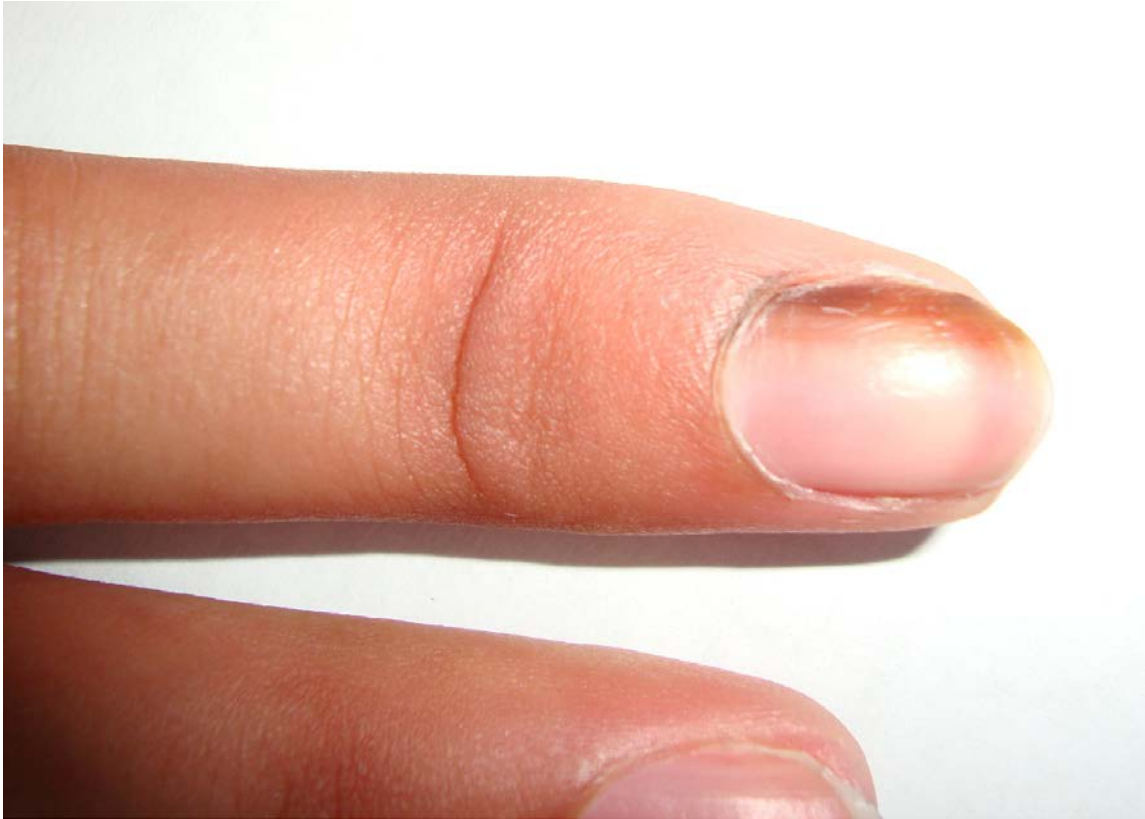

5.38. Nevo melanocítico subungueal. Diagnóstico diferencial de melanoma acrolentiginoso



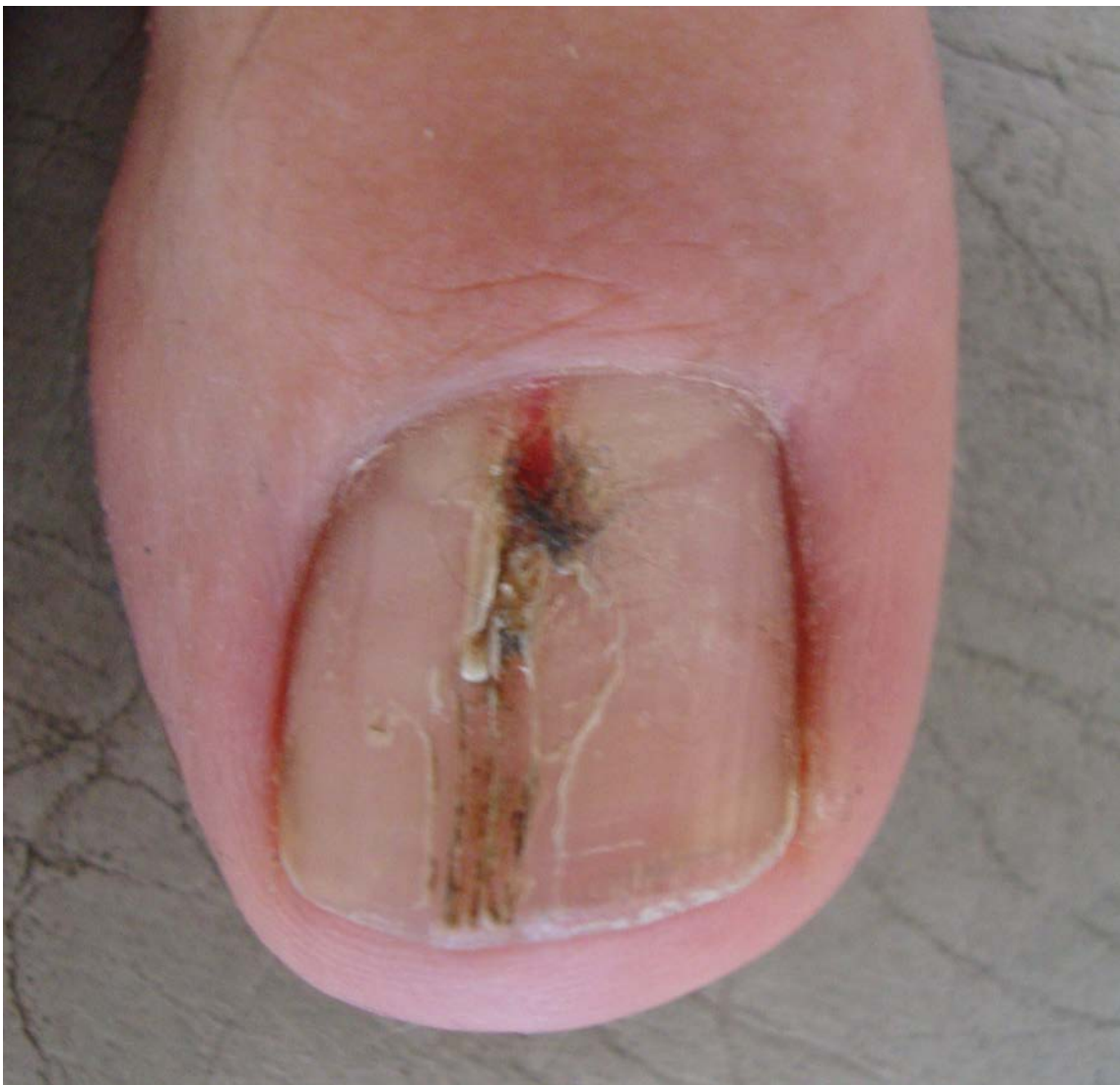

5.39. Traumatismo con hematoma. Diagnóstico diferencial de melanoma



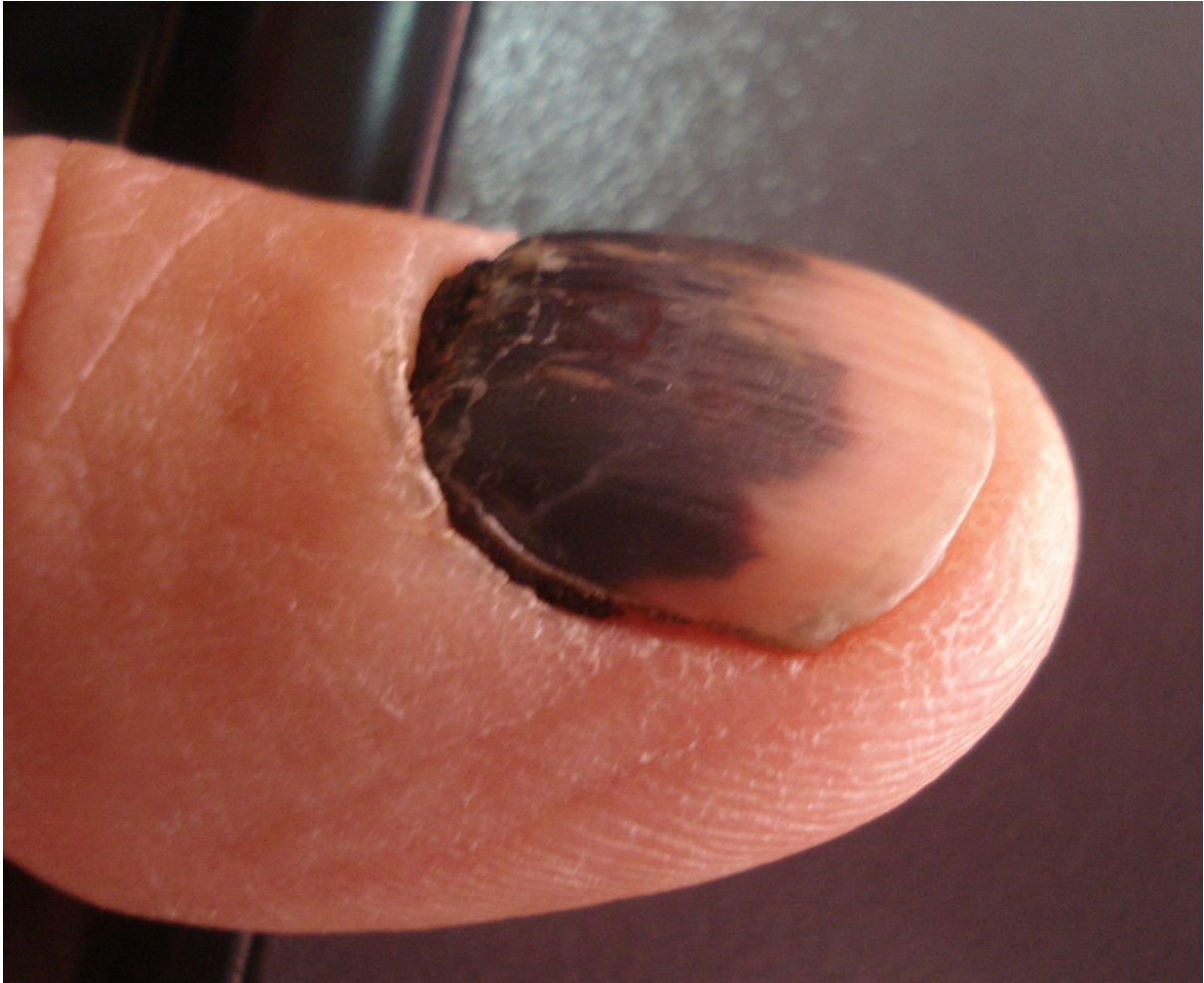

5.40. Hematoma subungueal. Diagnóstico diferencial de melanoma 1



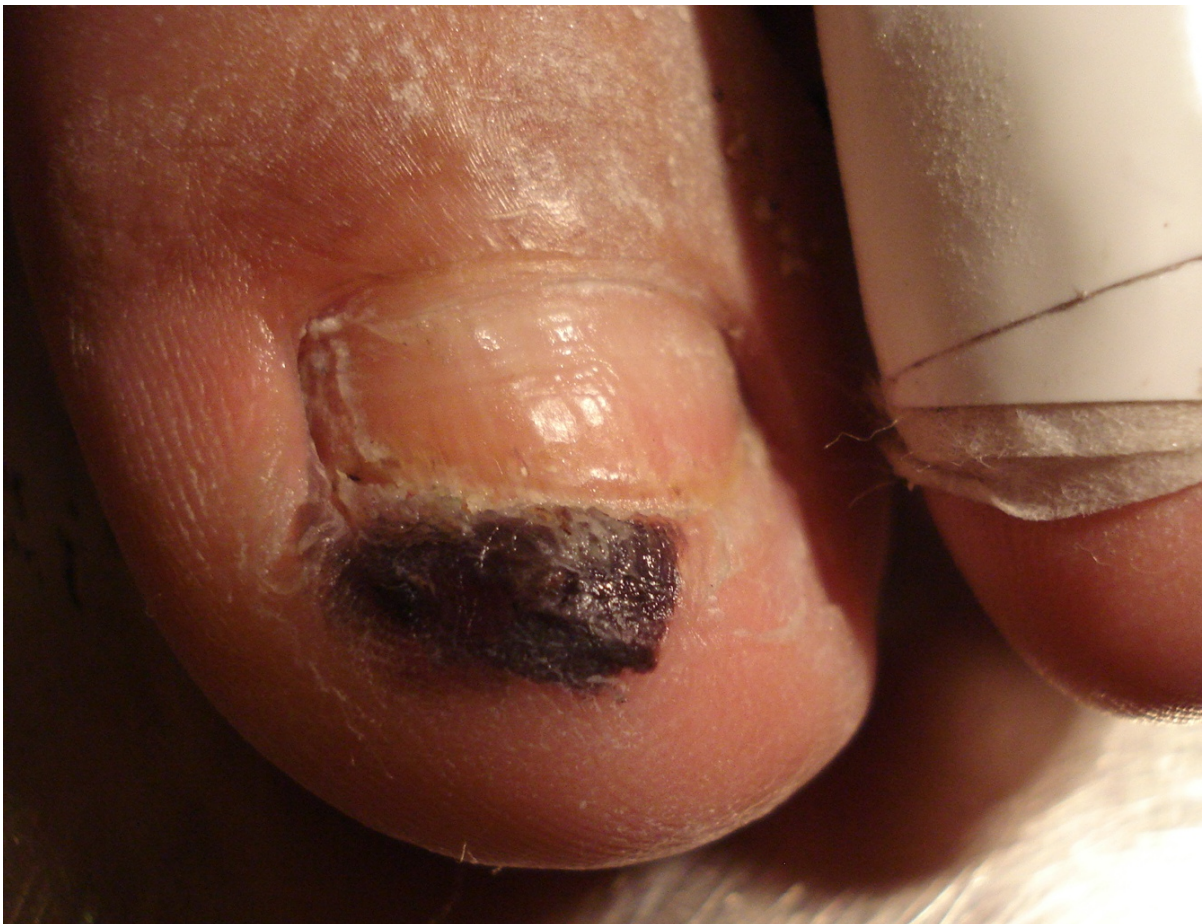

5.40. Hematoma subungueal. Diagnóstico diferencial de melanoma 2



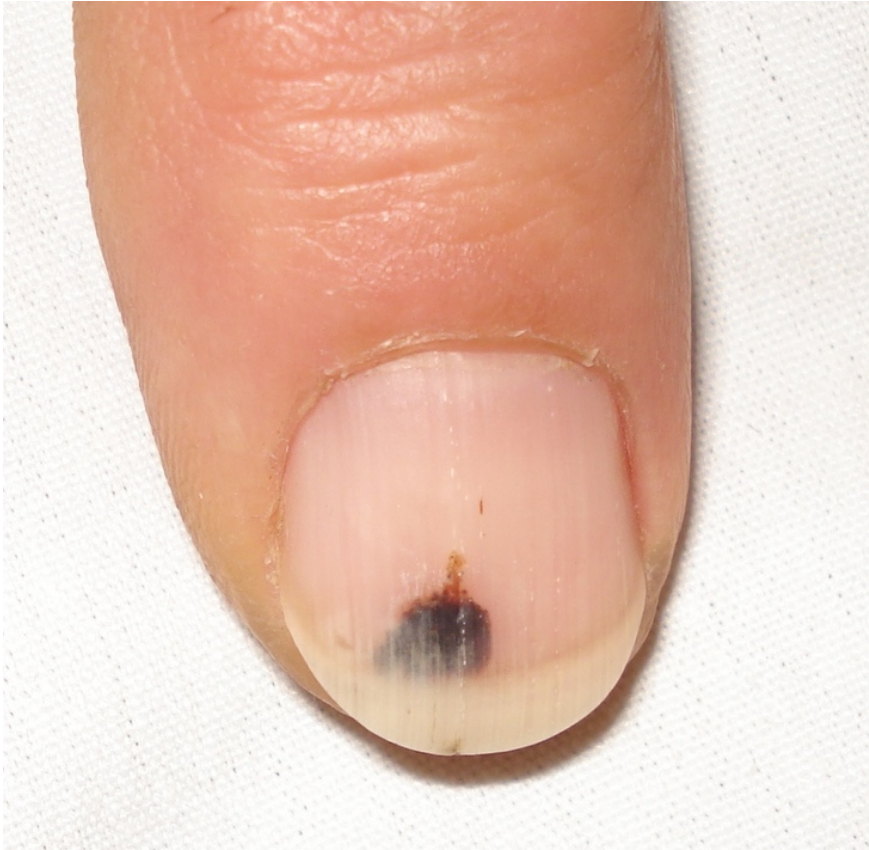

5.40. Hematoma subungueal. Diagnóstico diferencial de melanoma 3



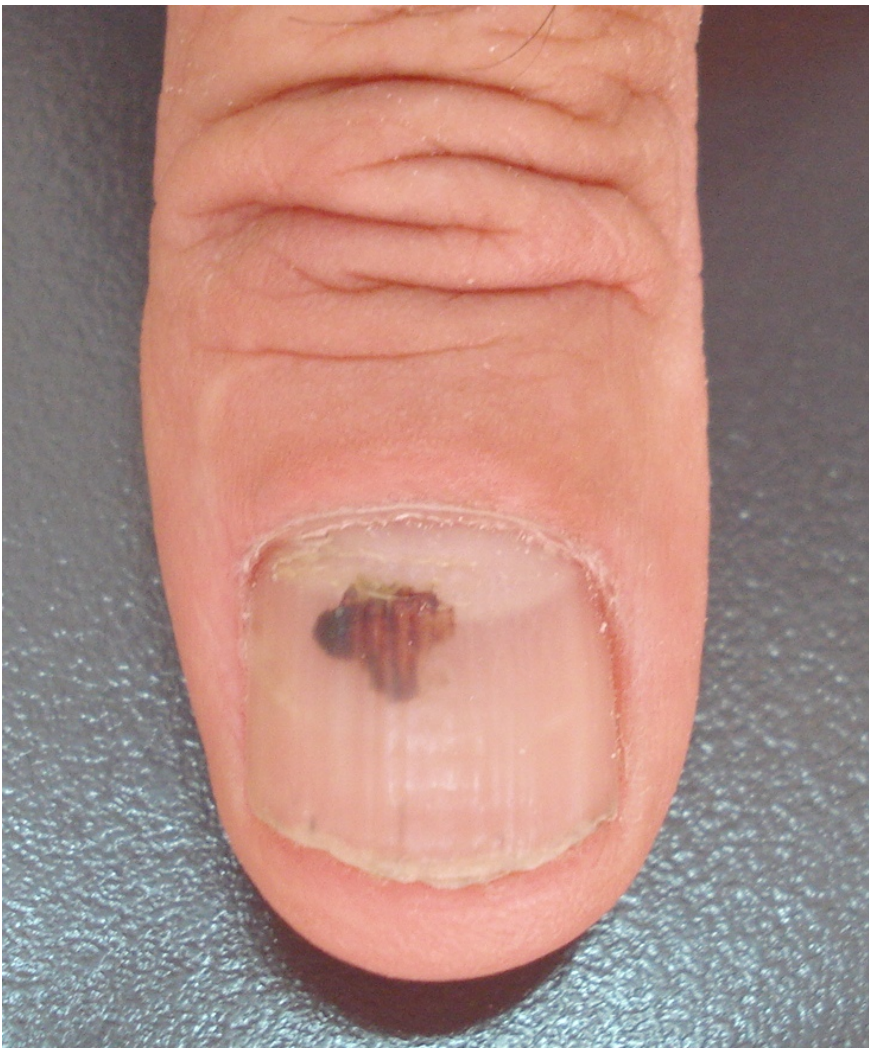

5.40. Hematoma subungueal. Diagnóstico diferencial de melanoma 4



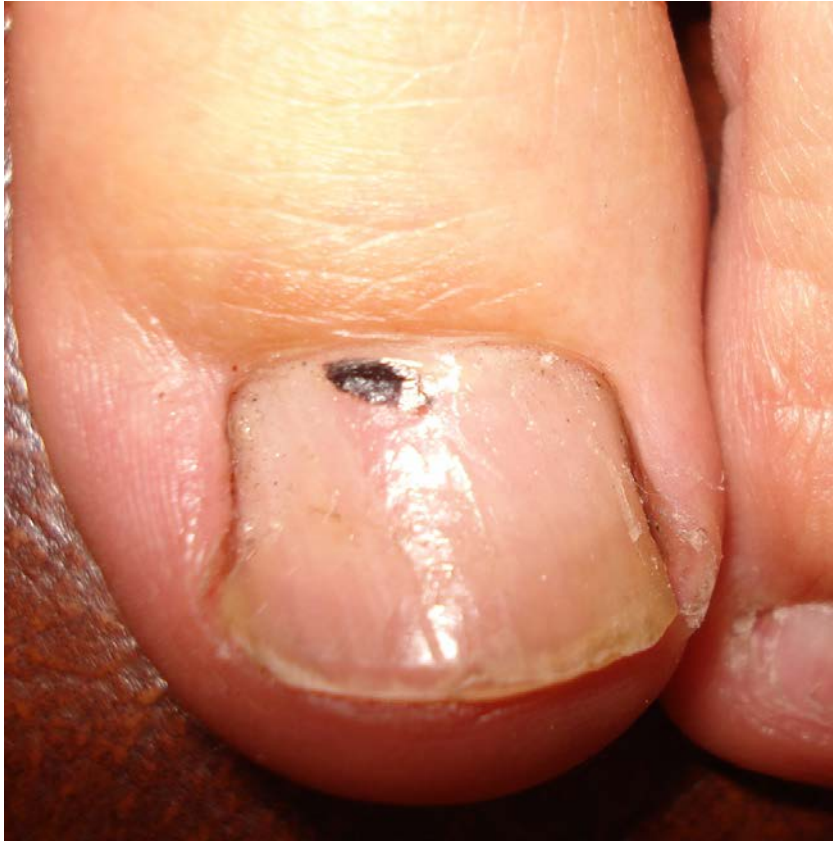

5.40. Hematoma subungueal. Diagnóstico diferencial de melanoma 5



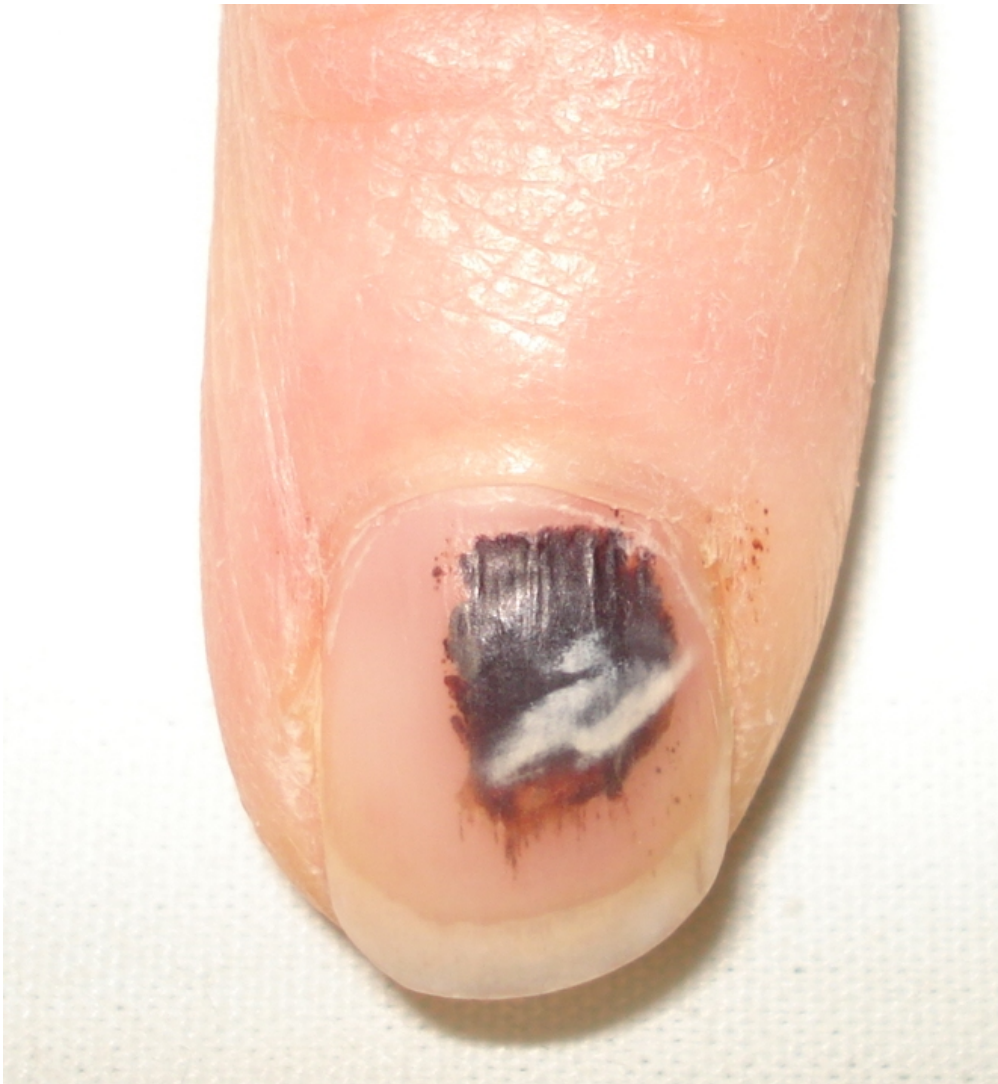

5.40. Hematoma subungueal. Diagnóstico diferencial de melanoma 6



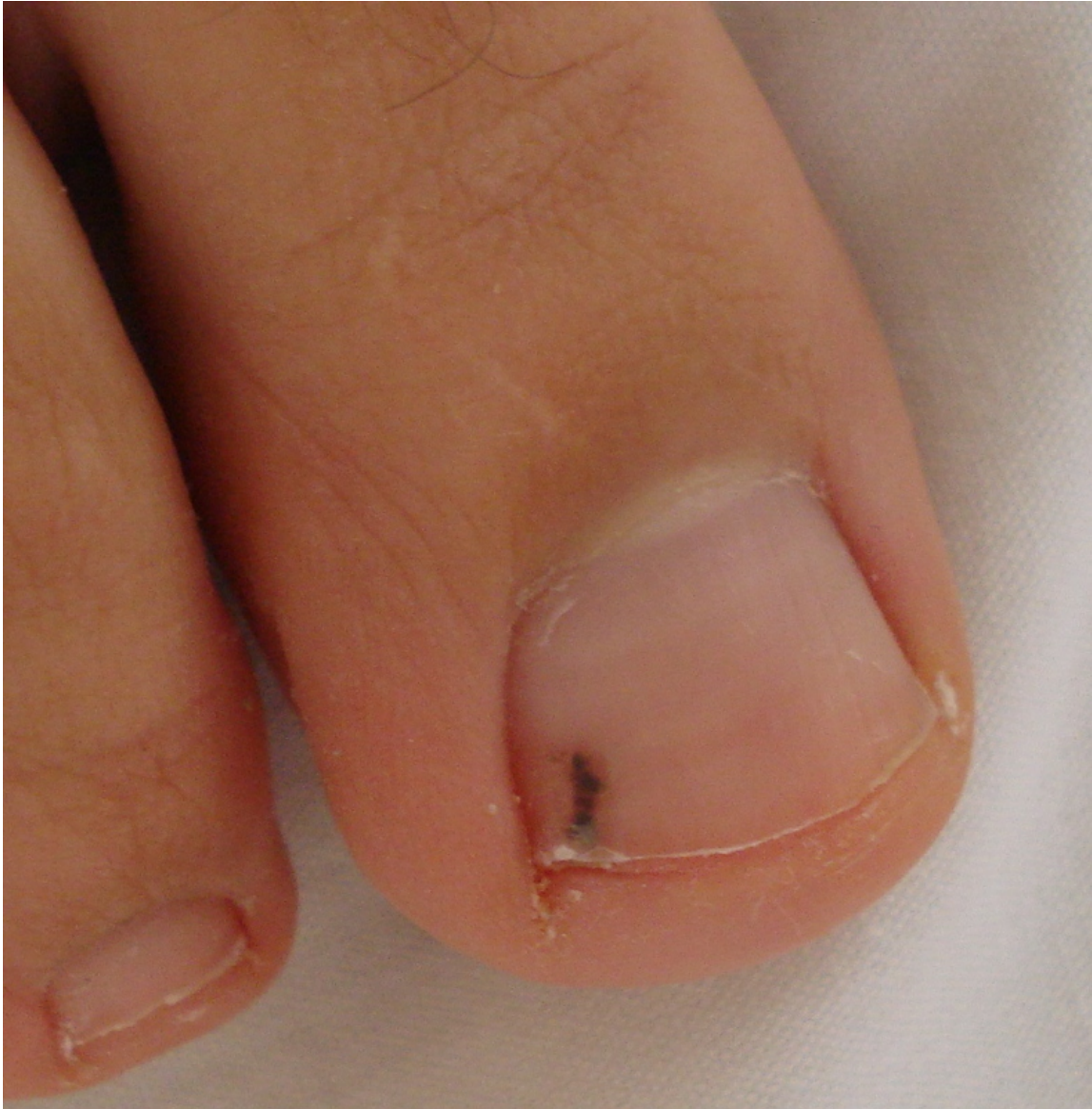

5.40. Hematoma subungueal. Diagnóstico diferencial de melanoma 7



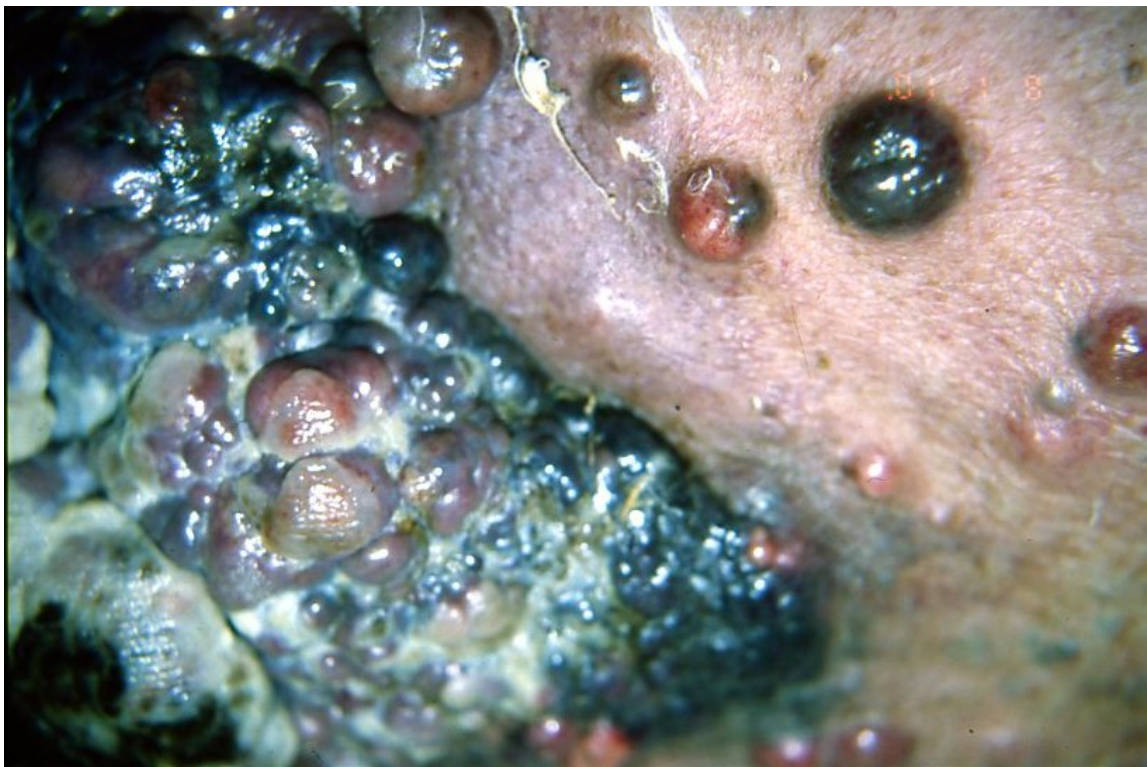

5.41. Metástasis cutánea de melanoma



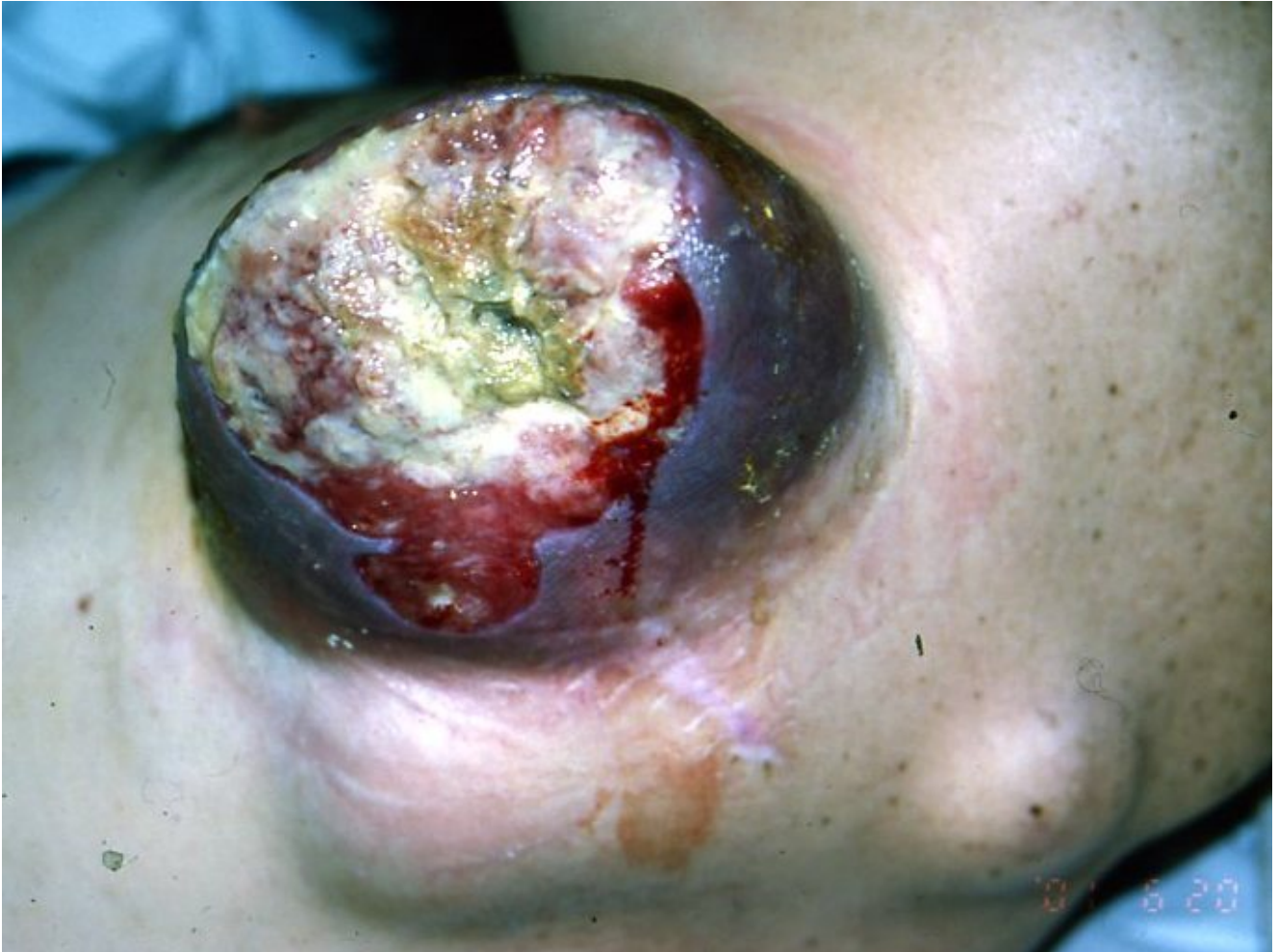

5.42. Metástasis de melanoma oculto no detectable 1.



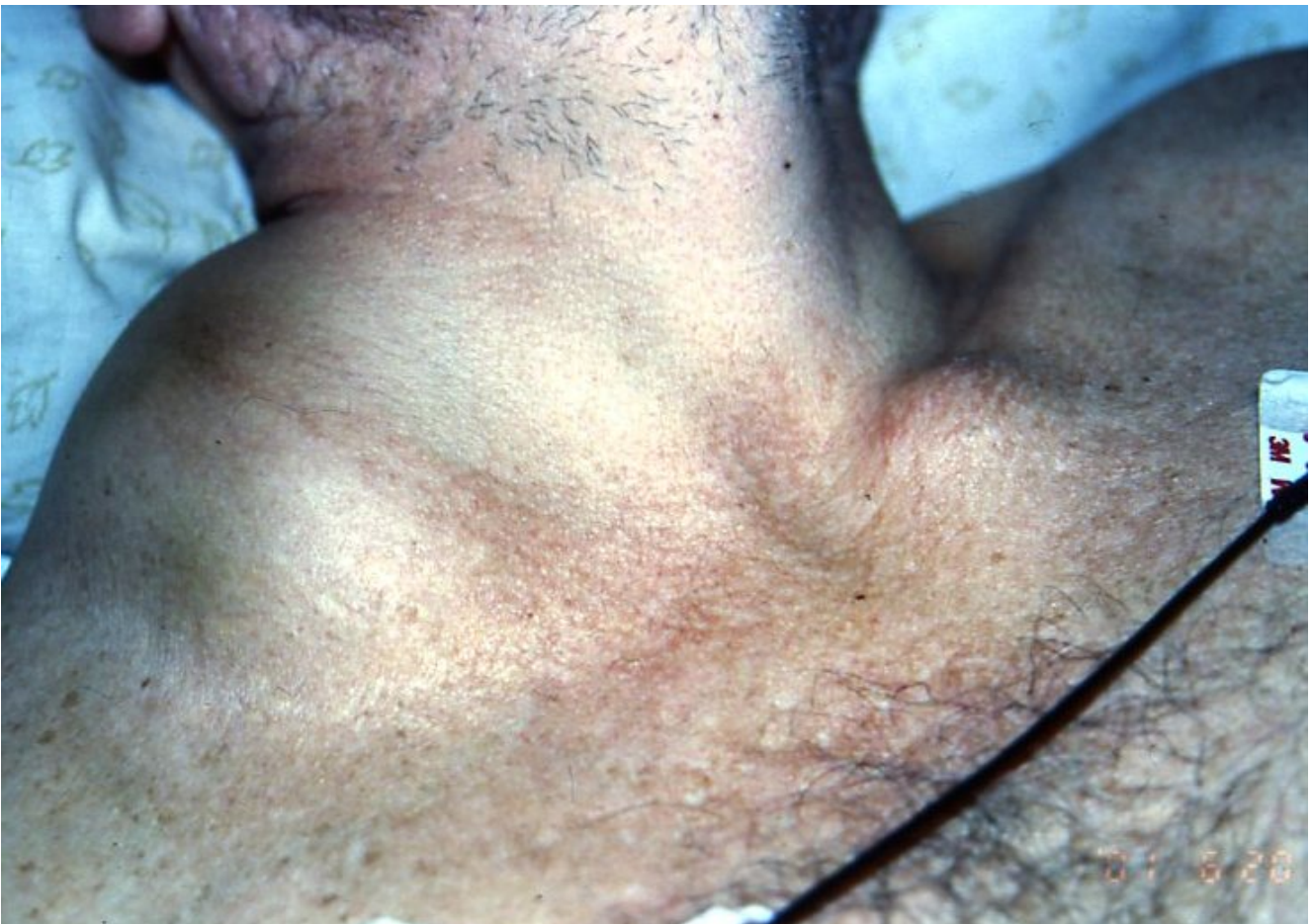

5.42. Metástasis de melanoma oculto no detectable 2.



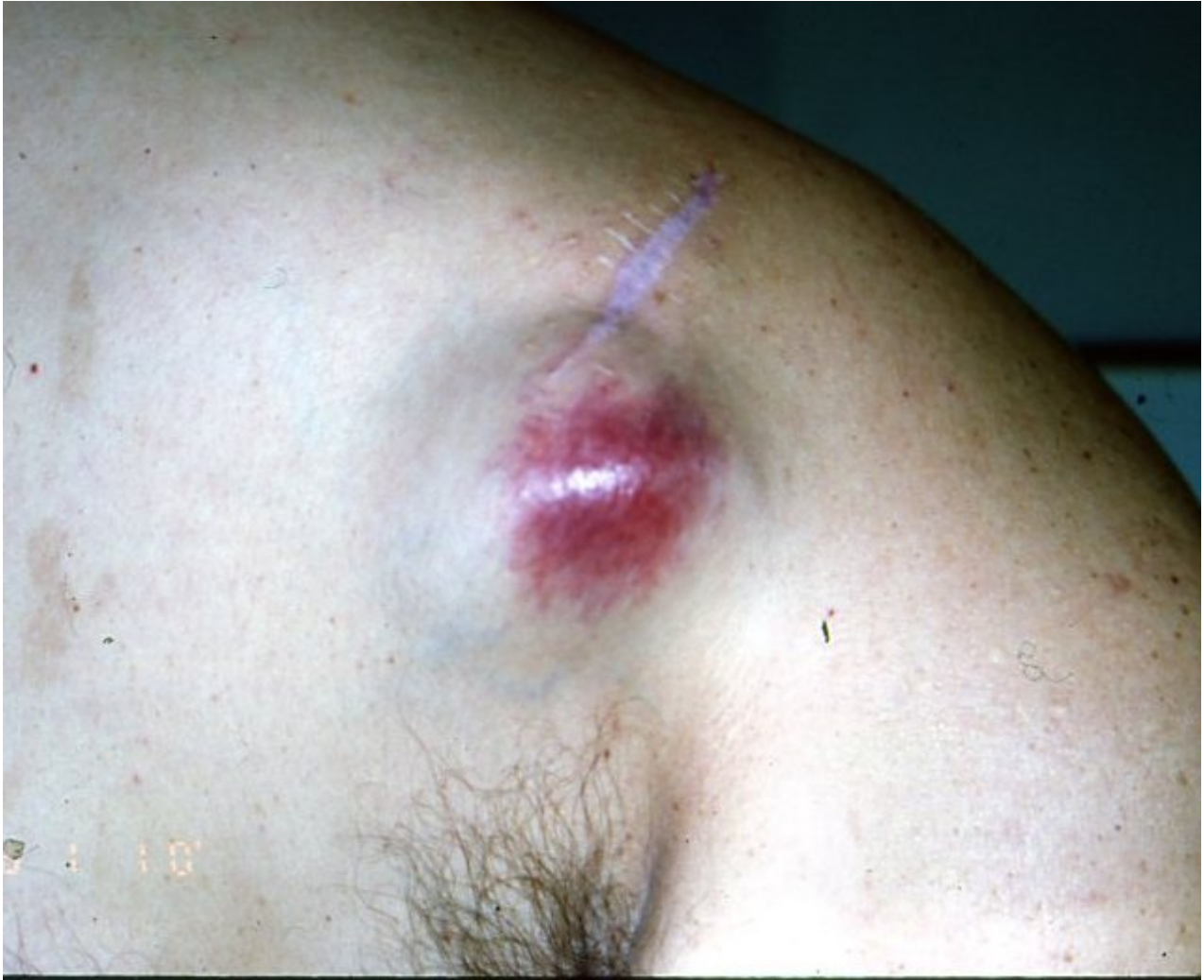

5.42. Metástasis de melanoma oculto no detectable 3.



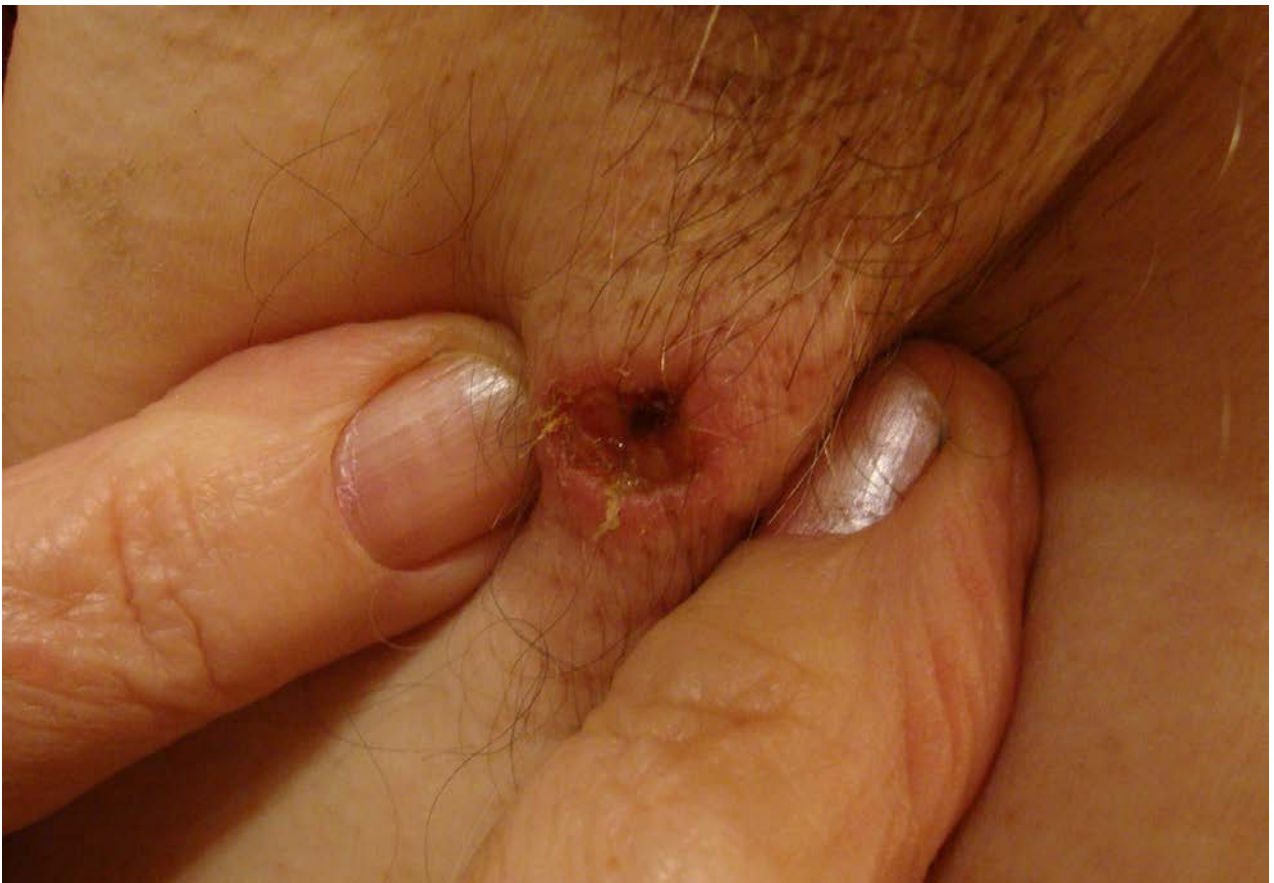

5.43. Metástasis cutánea de adenocarcinoma gástrico



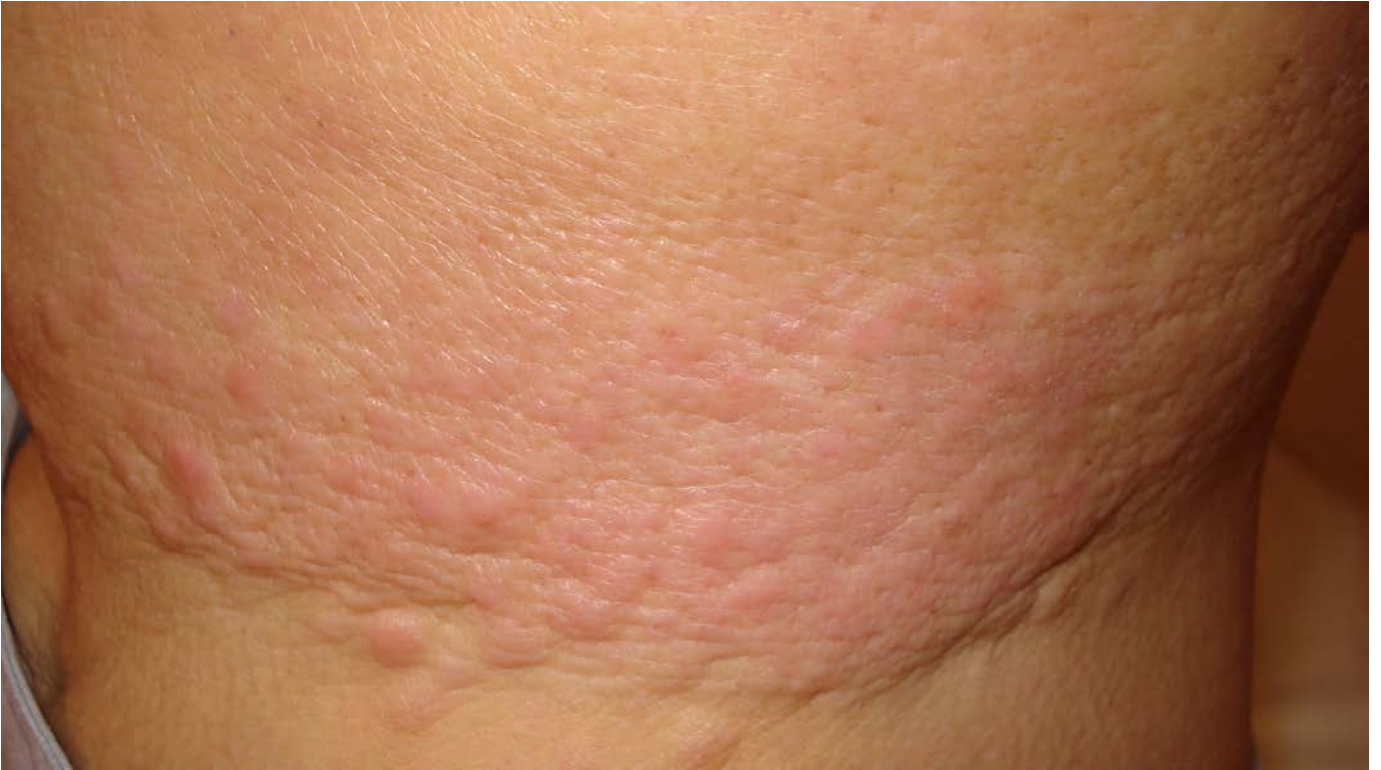

5.44. Metástasis cutánea de adenocarcinoma renal



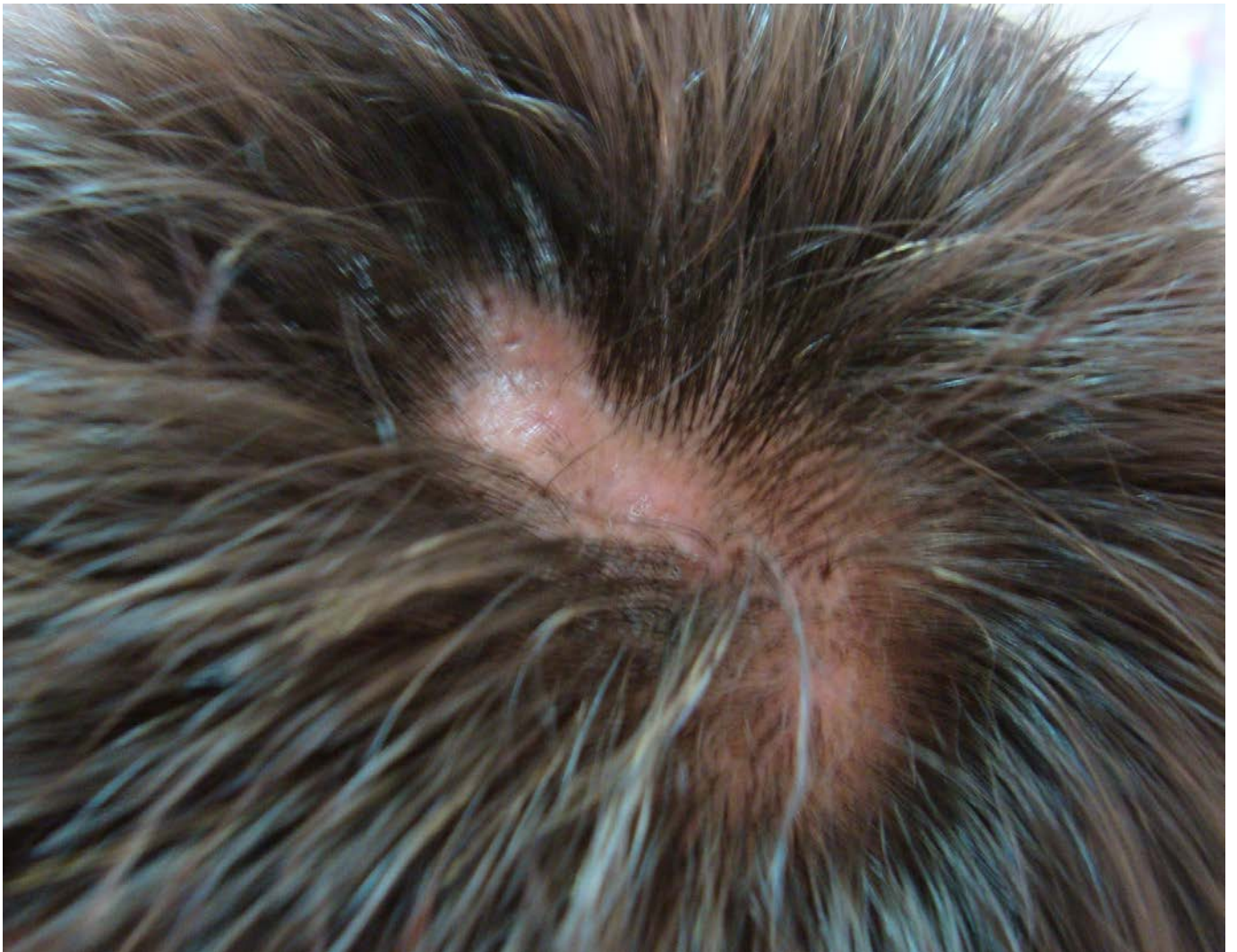

5.45. Metástasis cutánea en cuero cabelludo 1



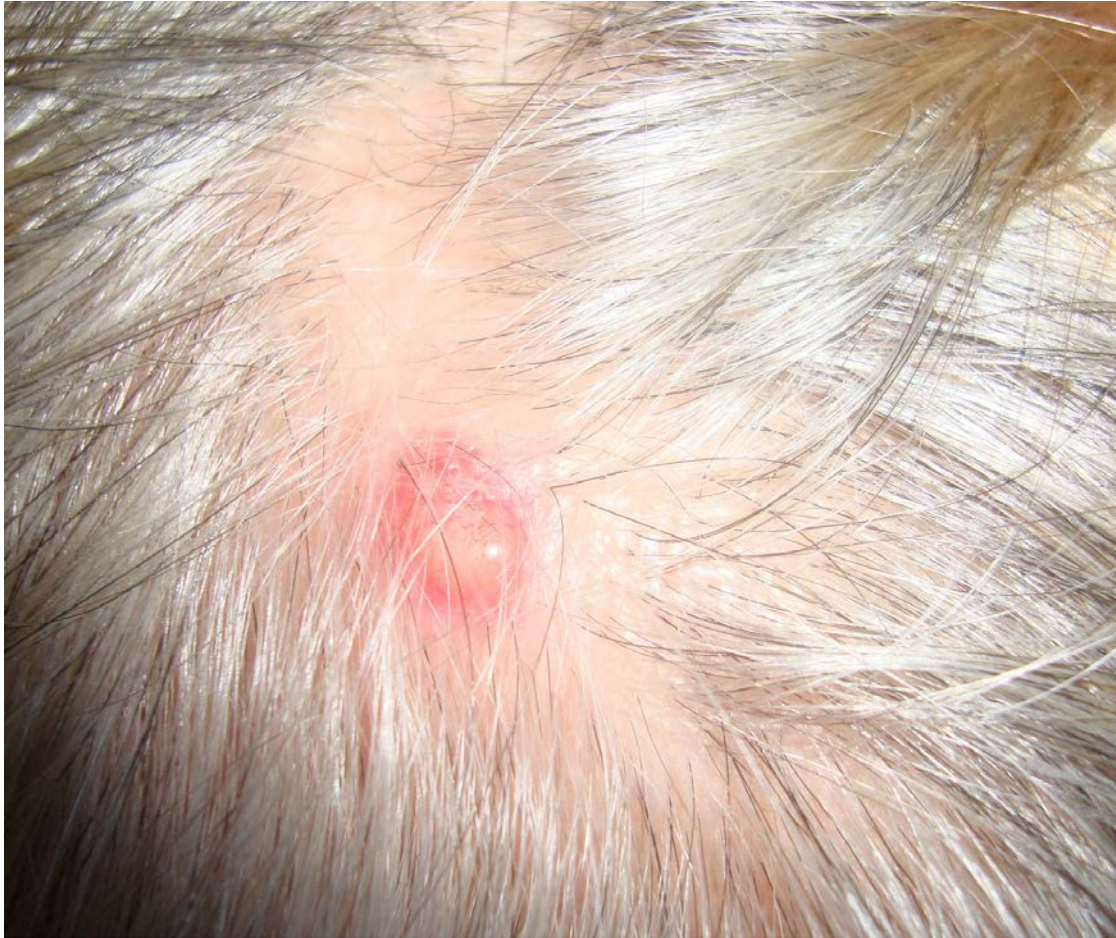

5.45. Metástasis cutánea en cuero cabelludo 2



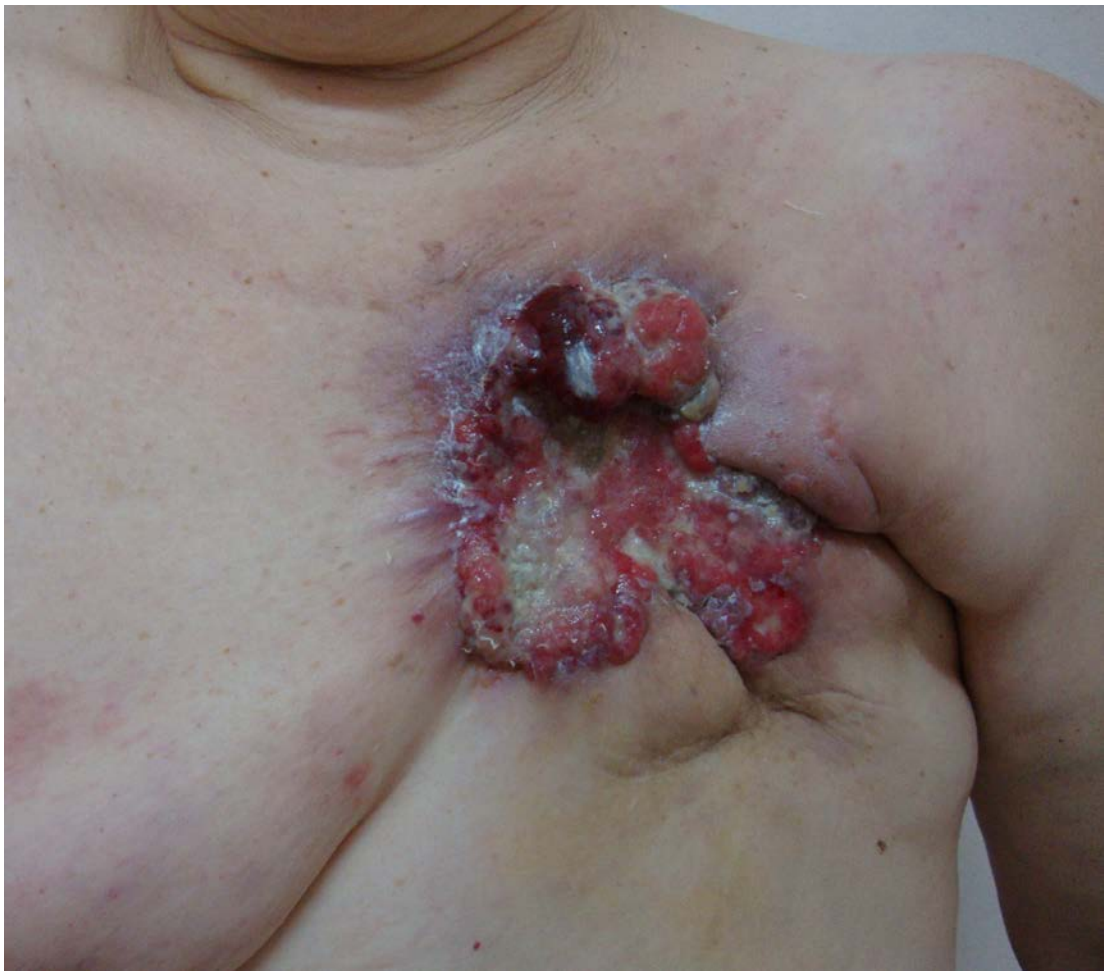

5.46. Metástasis cutánea de carcinoma de mama 1



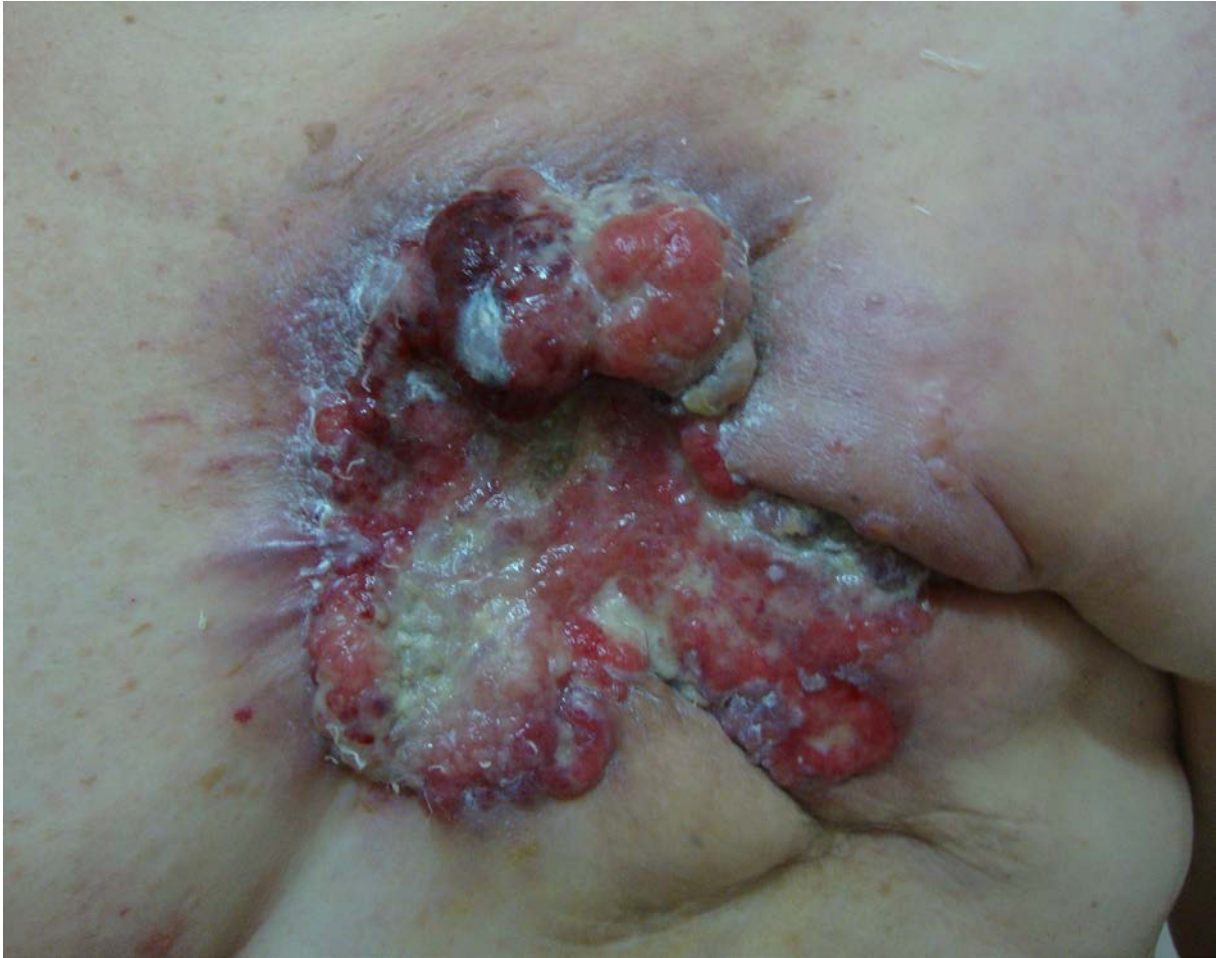

5.46. Metástasis cutánea de carcinoma de mama 2



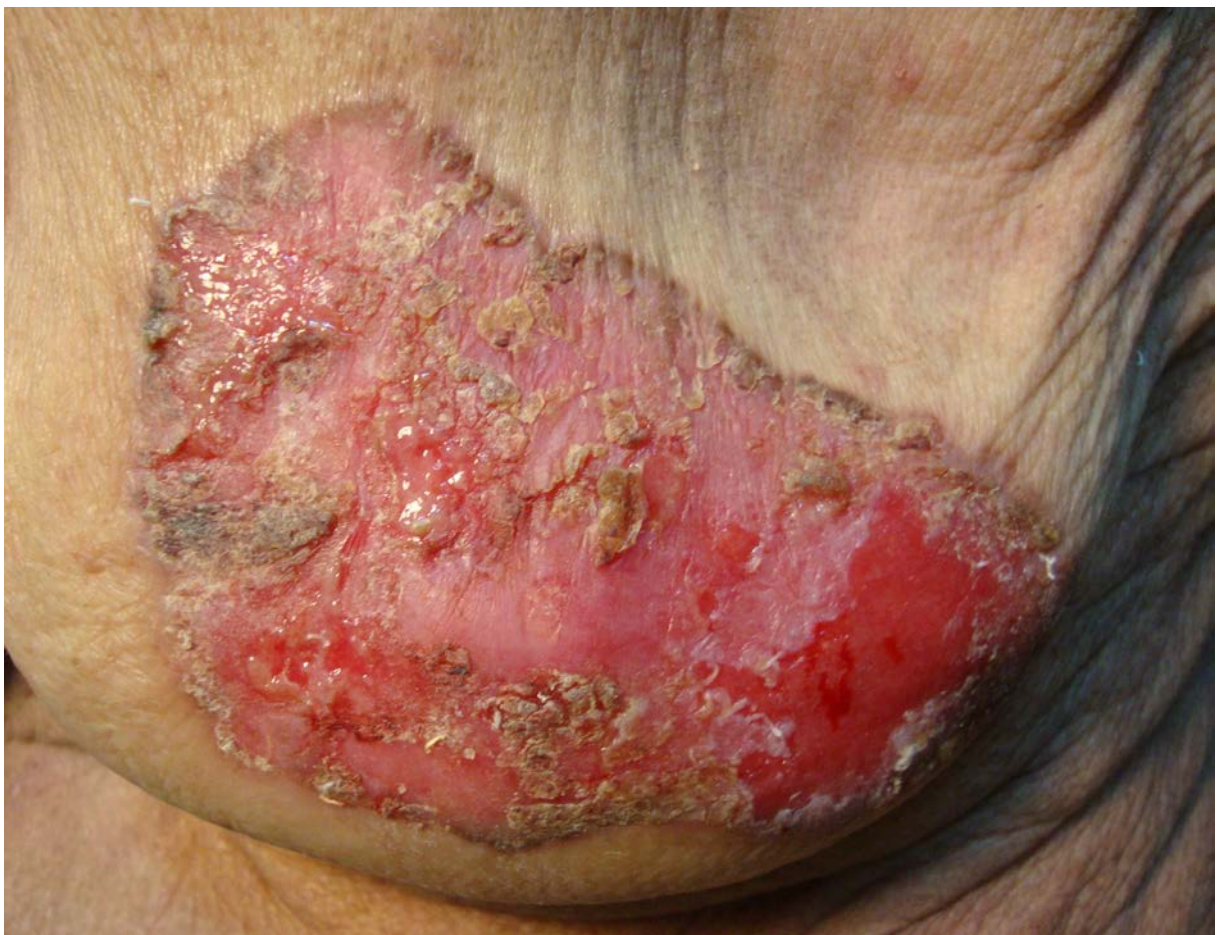

5.47. Enfermedad de Paget

6. Micosis



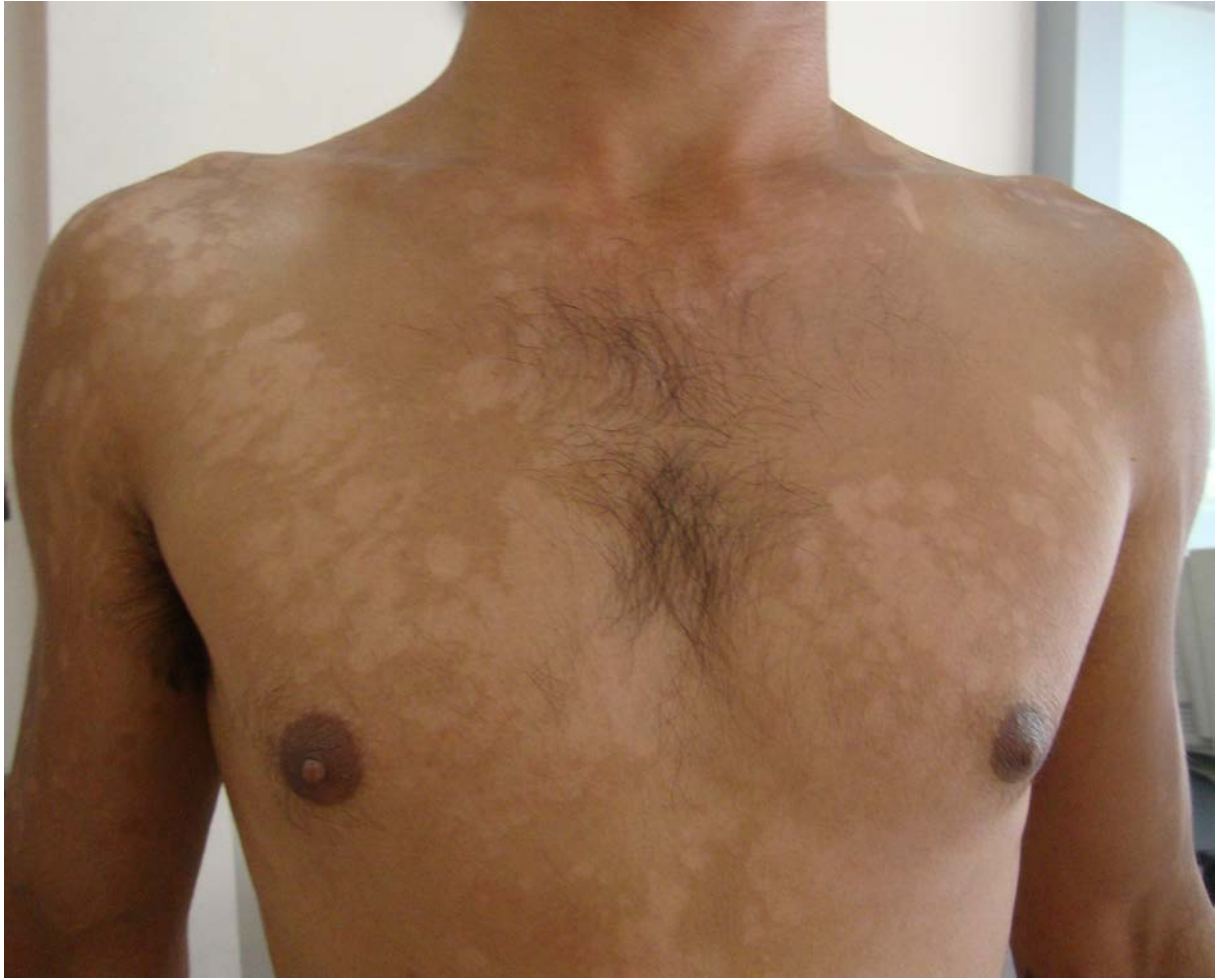

6.1. Pityriasis versicolor 1



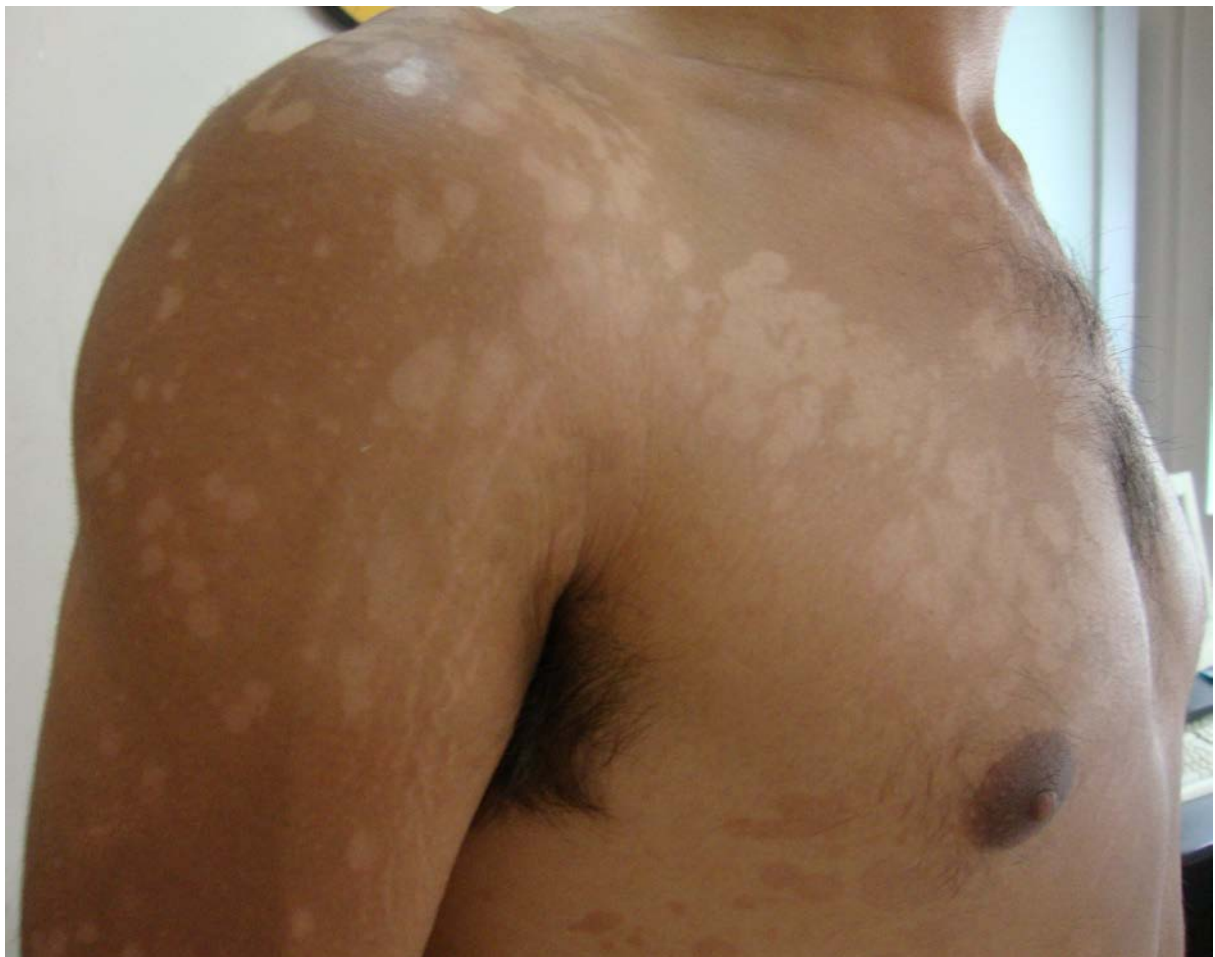

6.1. Pityriasis versicolor 2



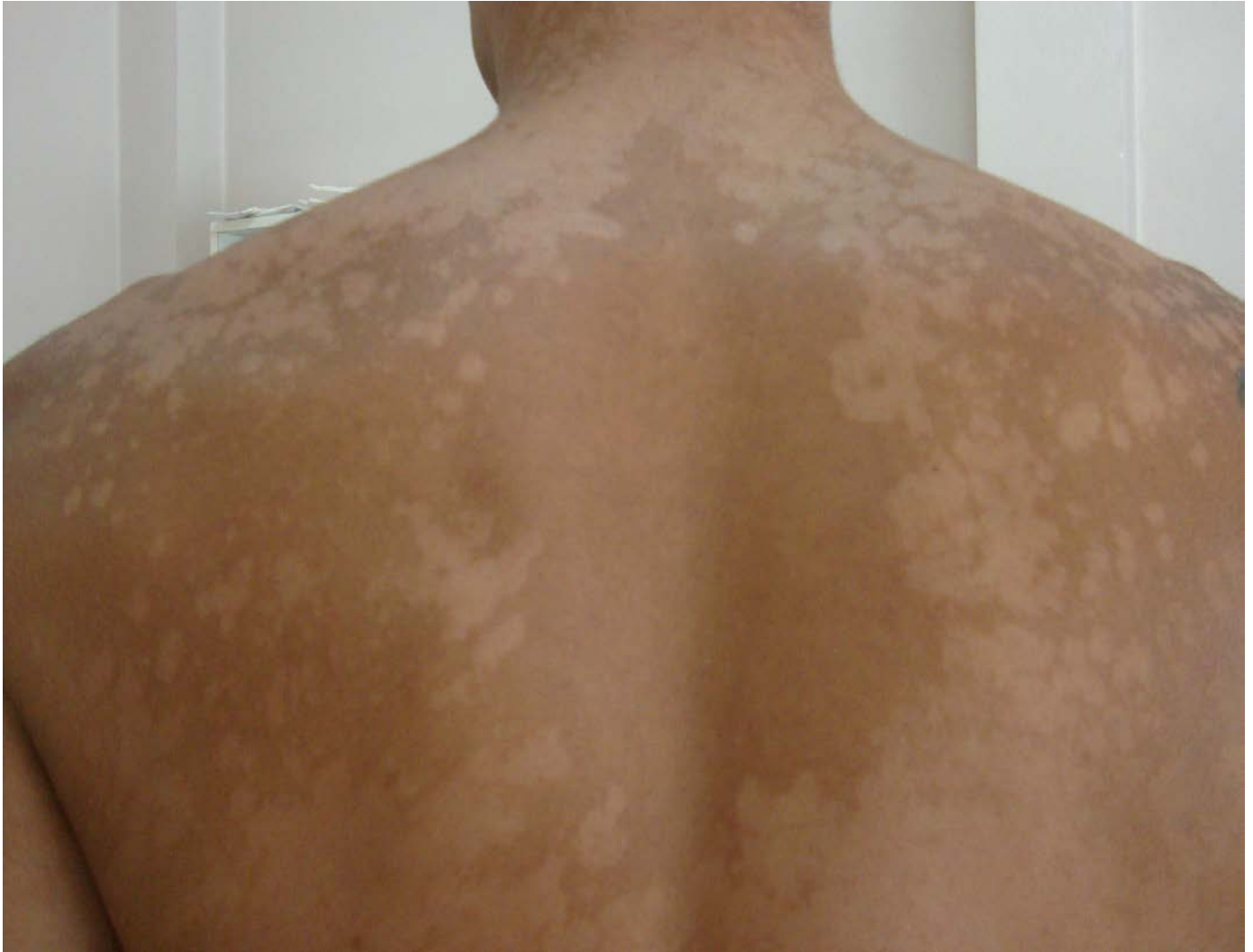

6.1. Pityriasis versicolor 3



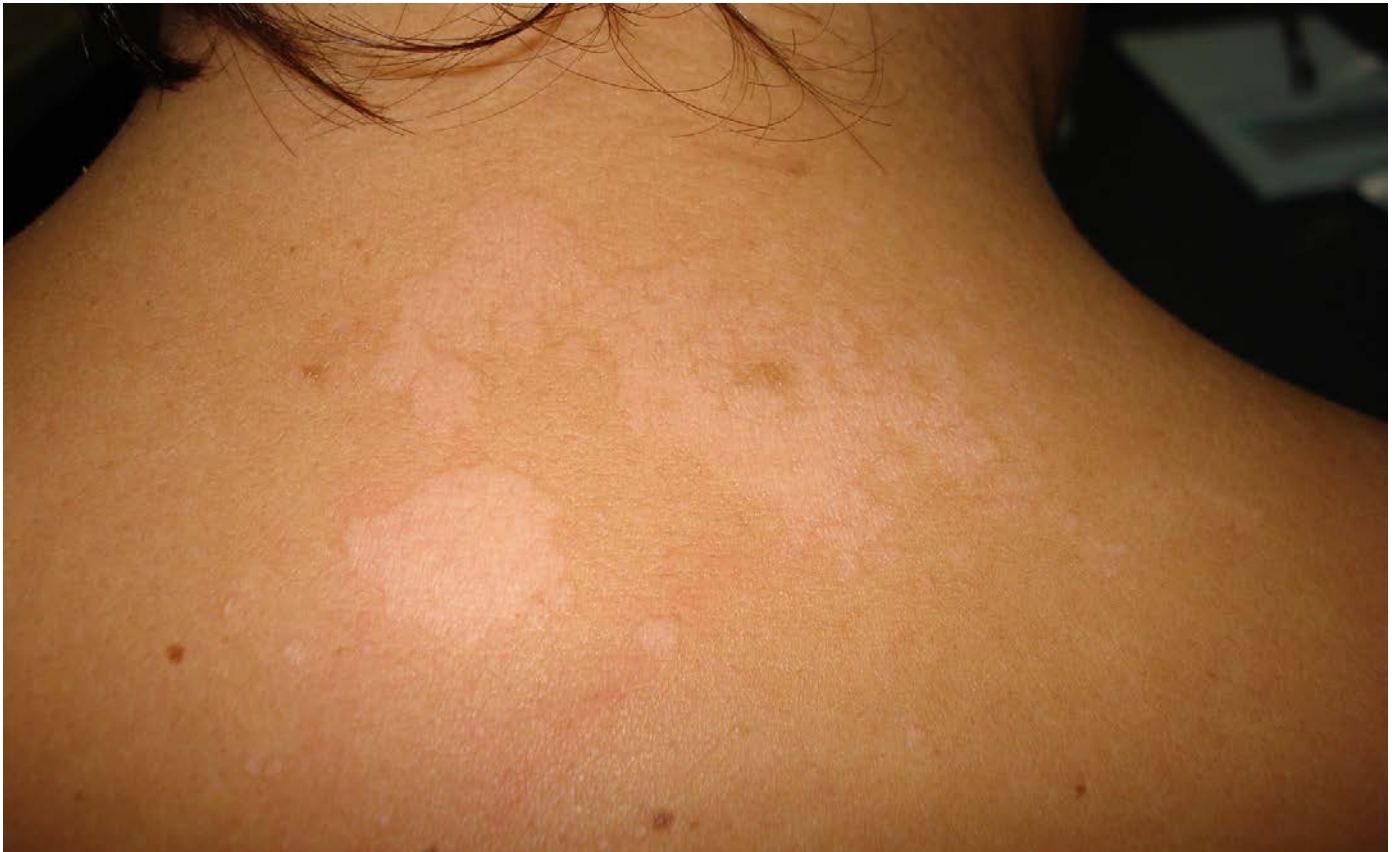

6.1. Pityriasis versicolor 4



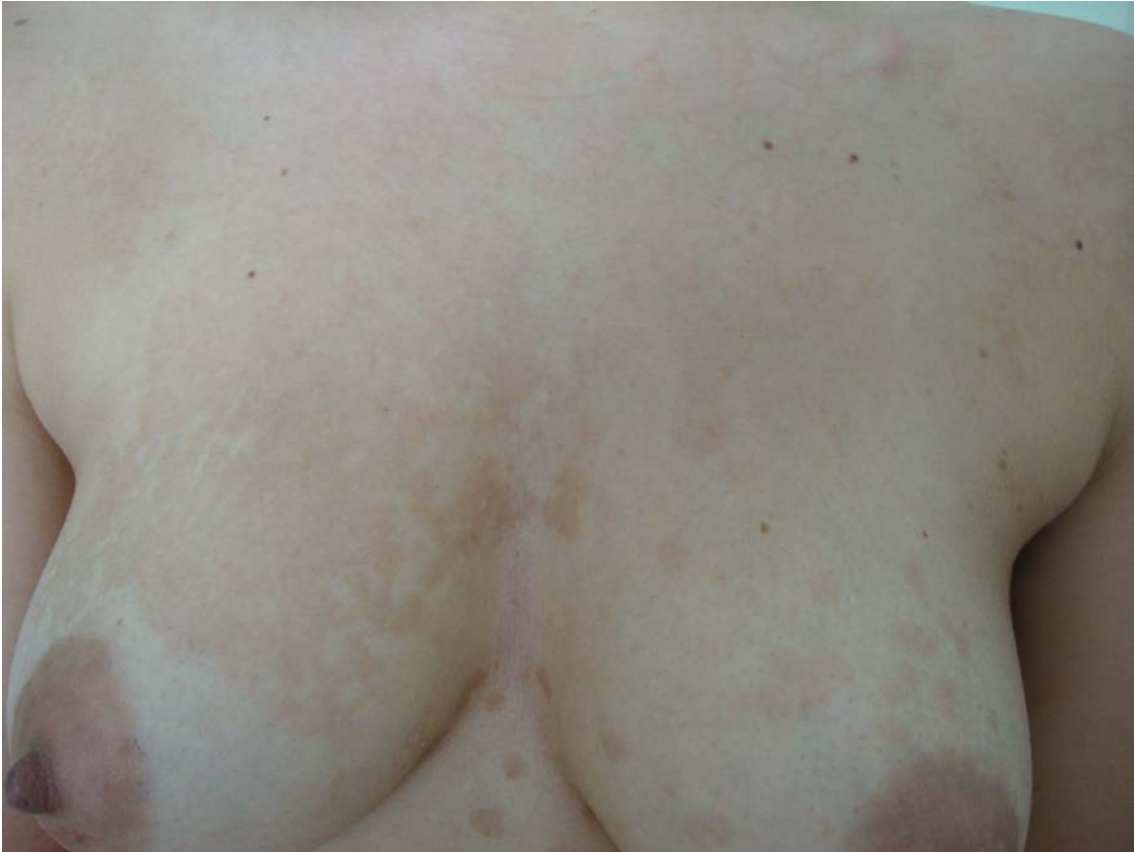

6.1. Pityriasis versicolor 5



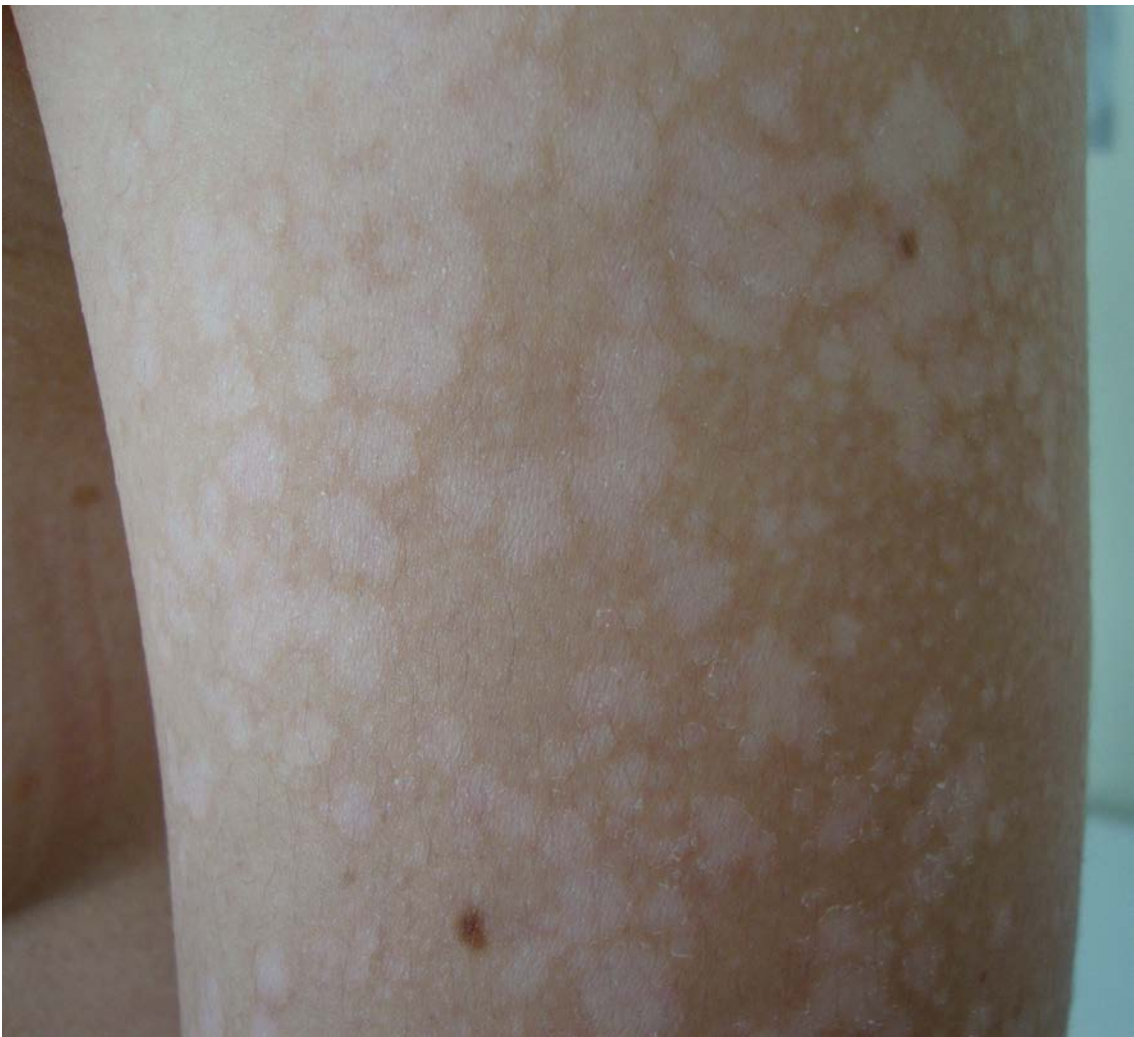

6.1. Pityriasis versicolor 6



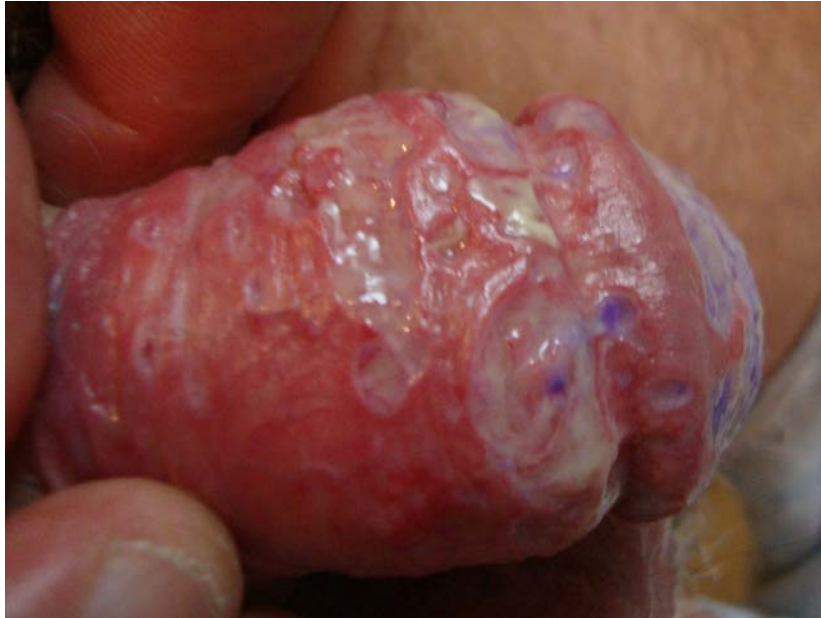

6.2. Balanopostitis candidiásica



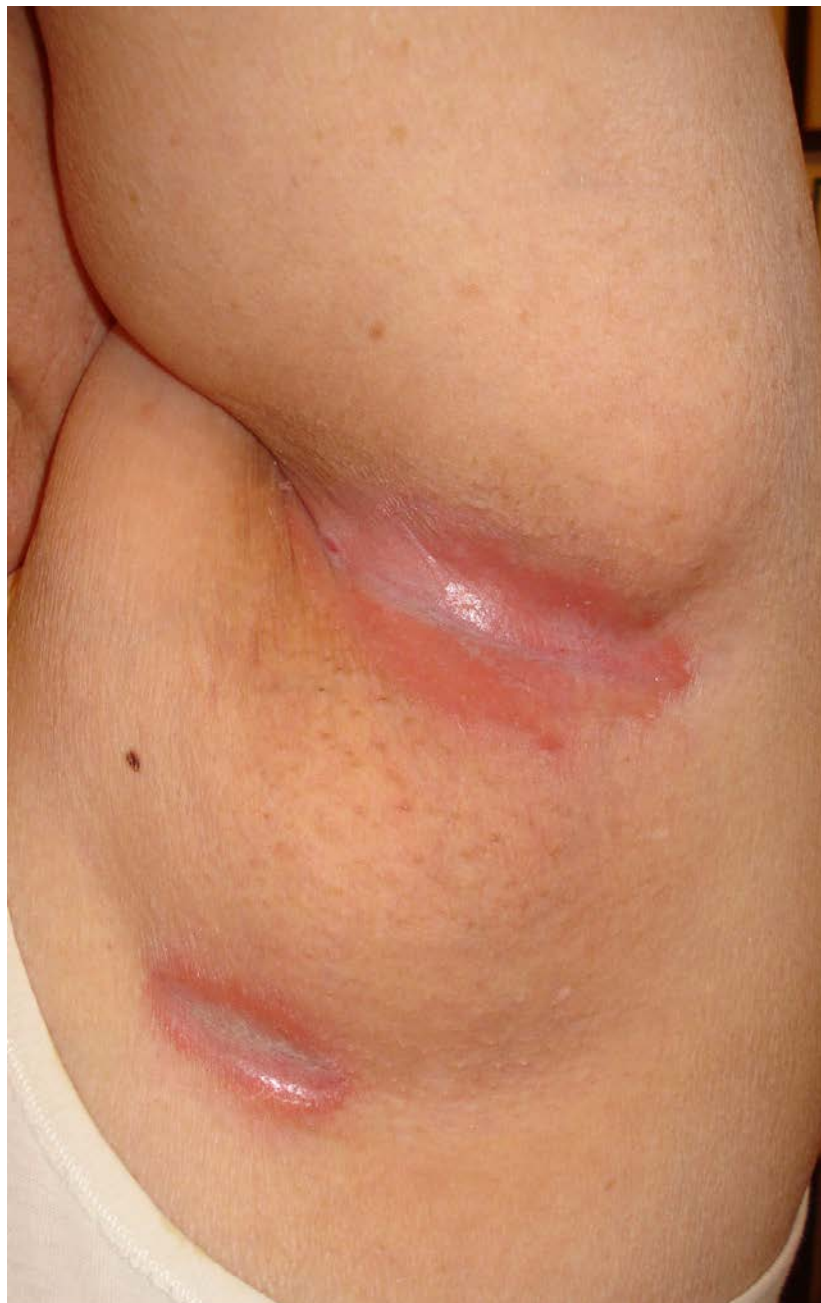

6.2. Intertrigo candidiásico



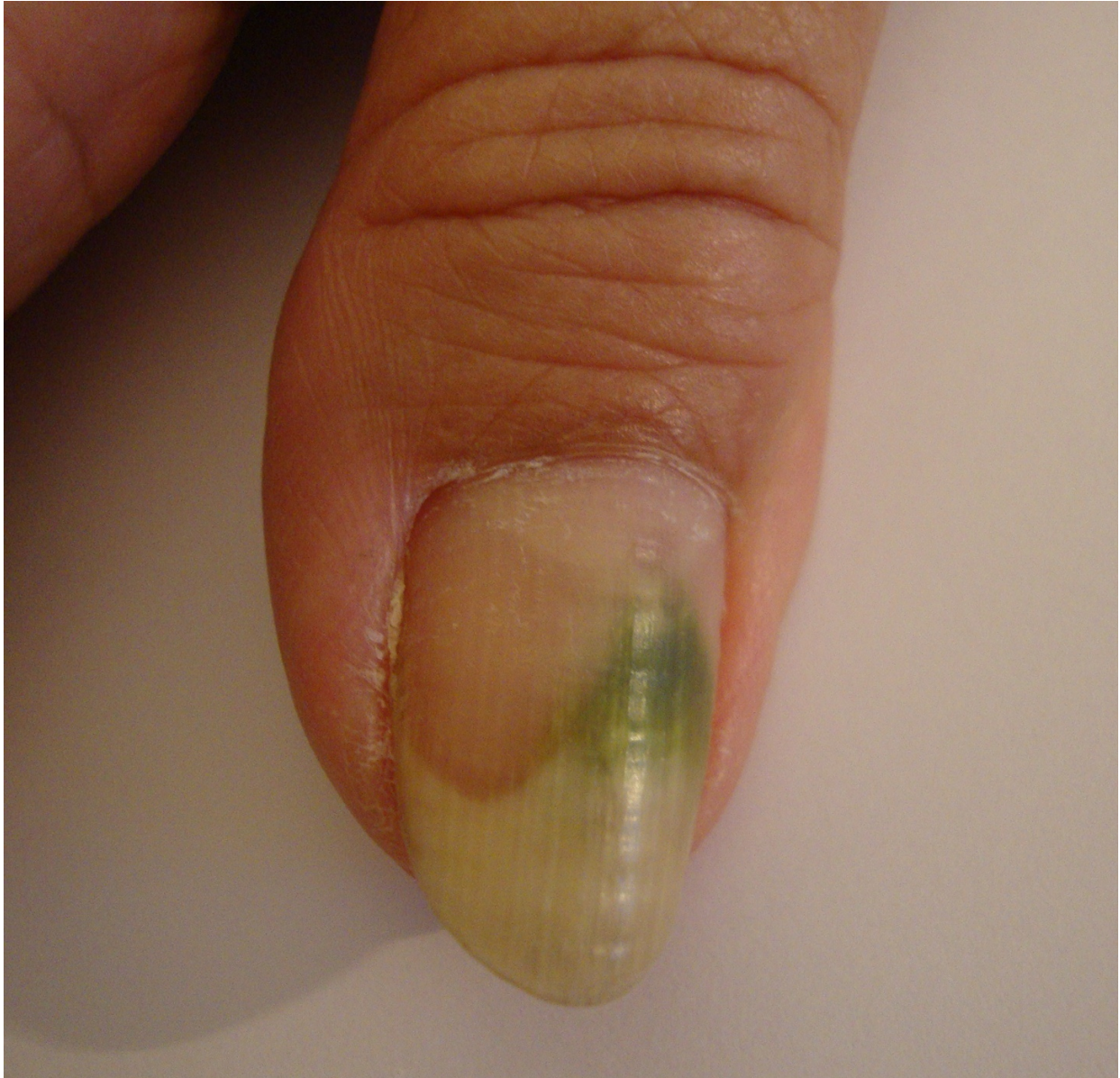

6.3. Onixis candidiásica 1



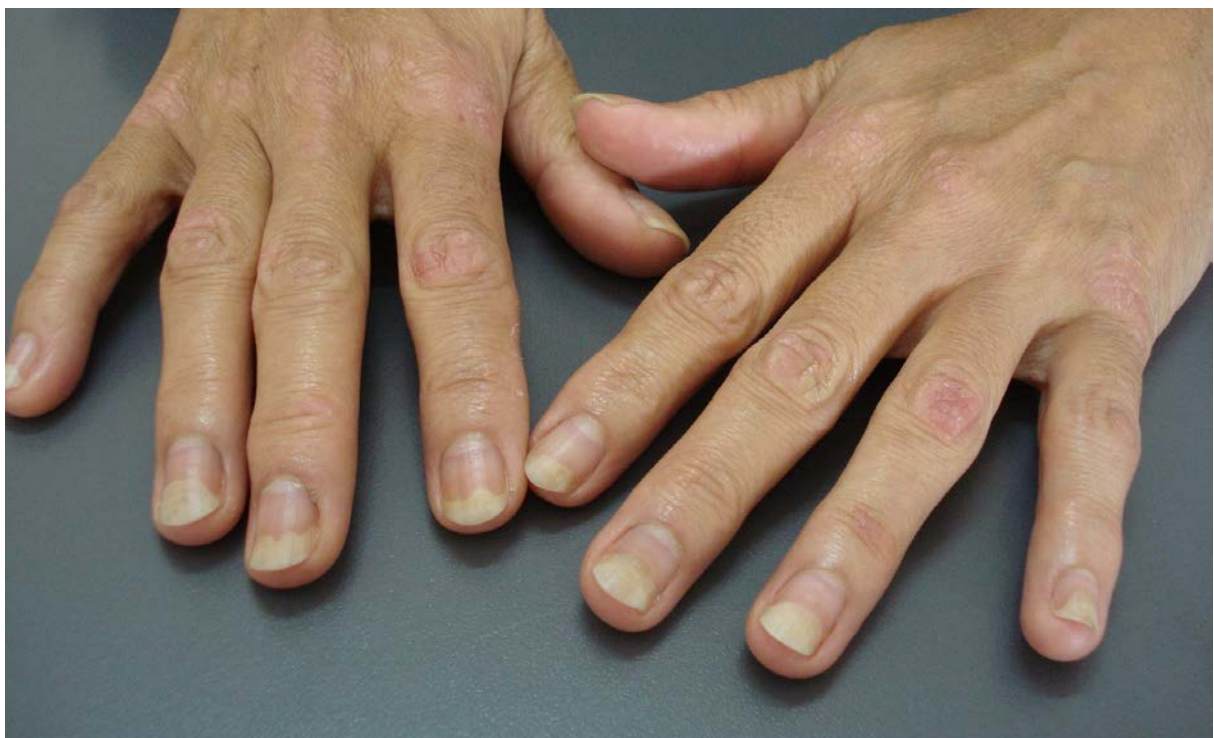

6.3. Onixis candidiásica 2



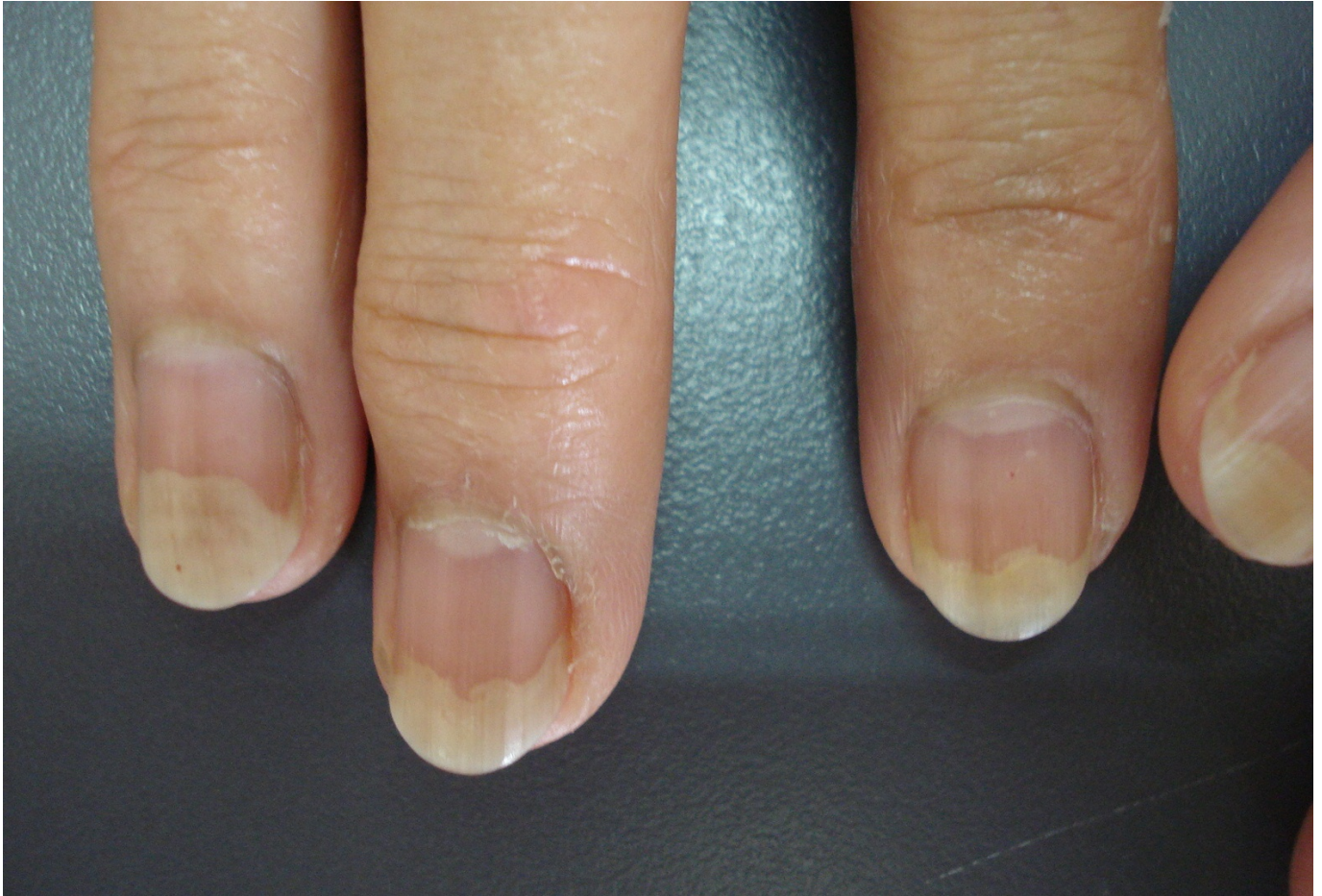

6.3. Onixis candidiásica 3



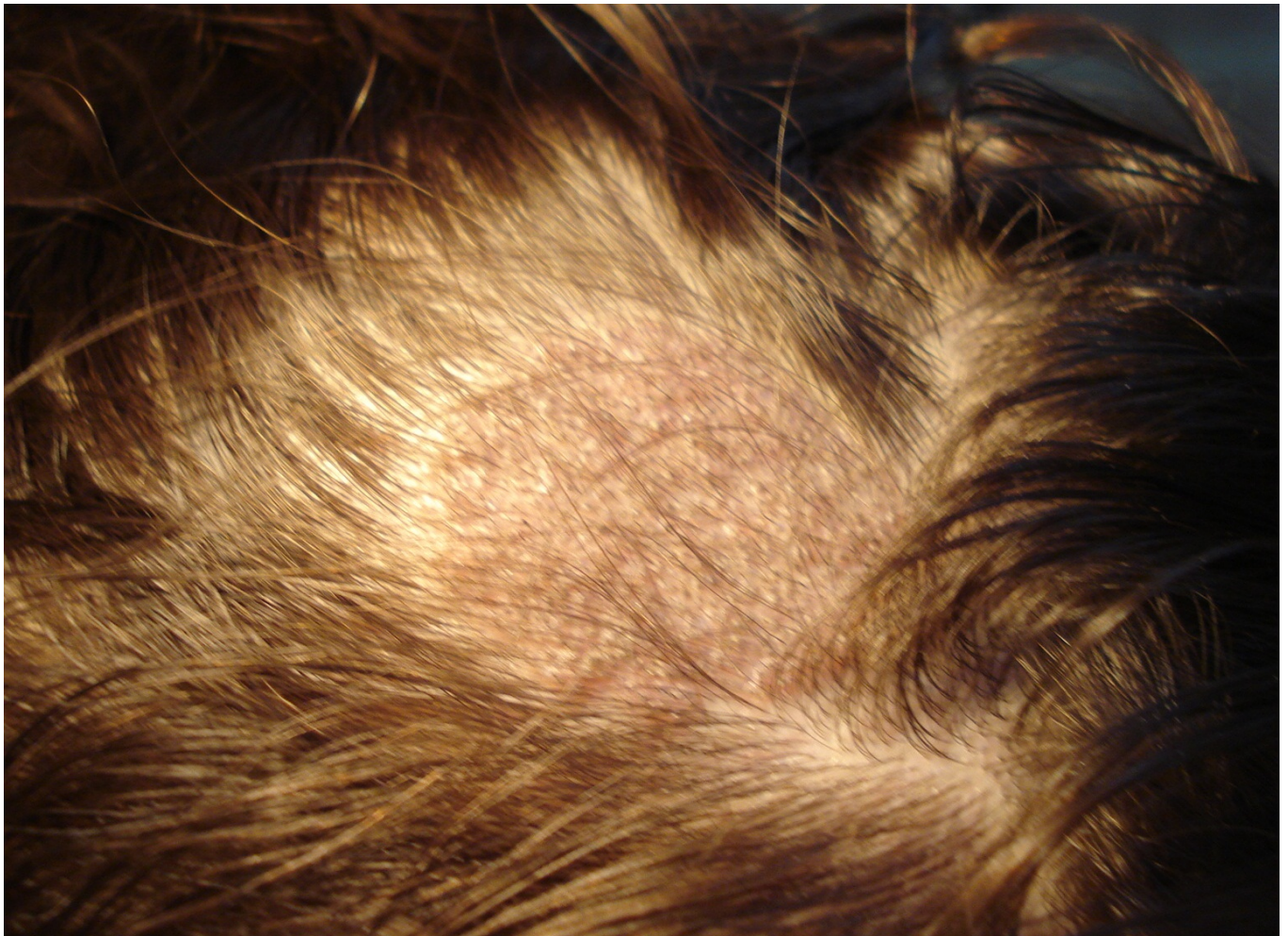

6.4. Tiña microspórica



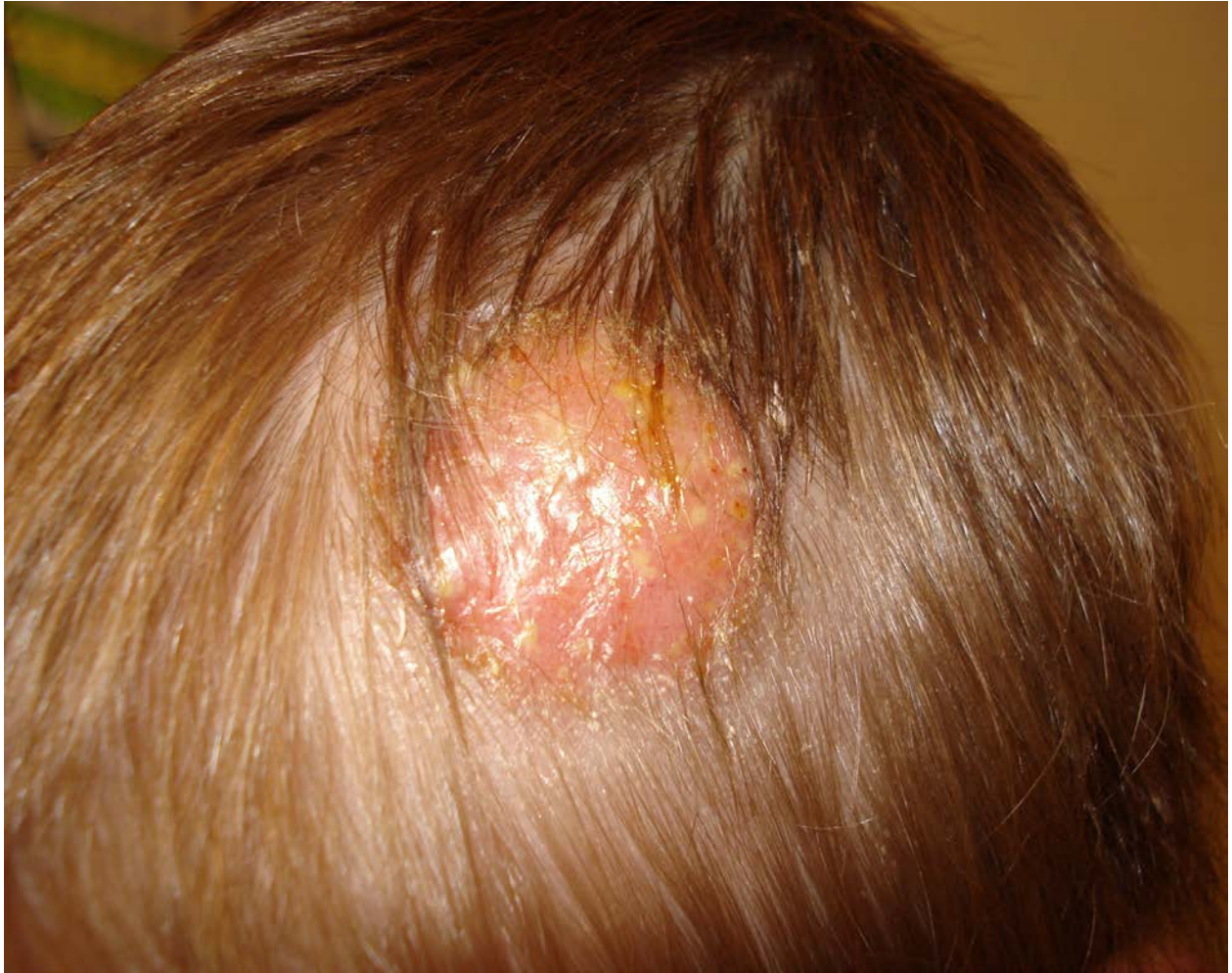

6.5 Querion de Celso



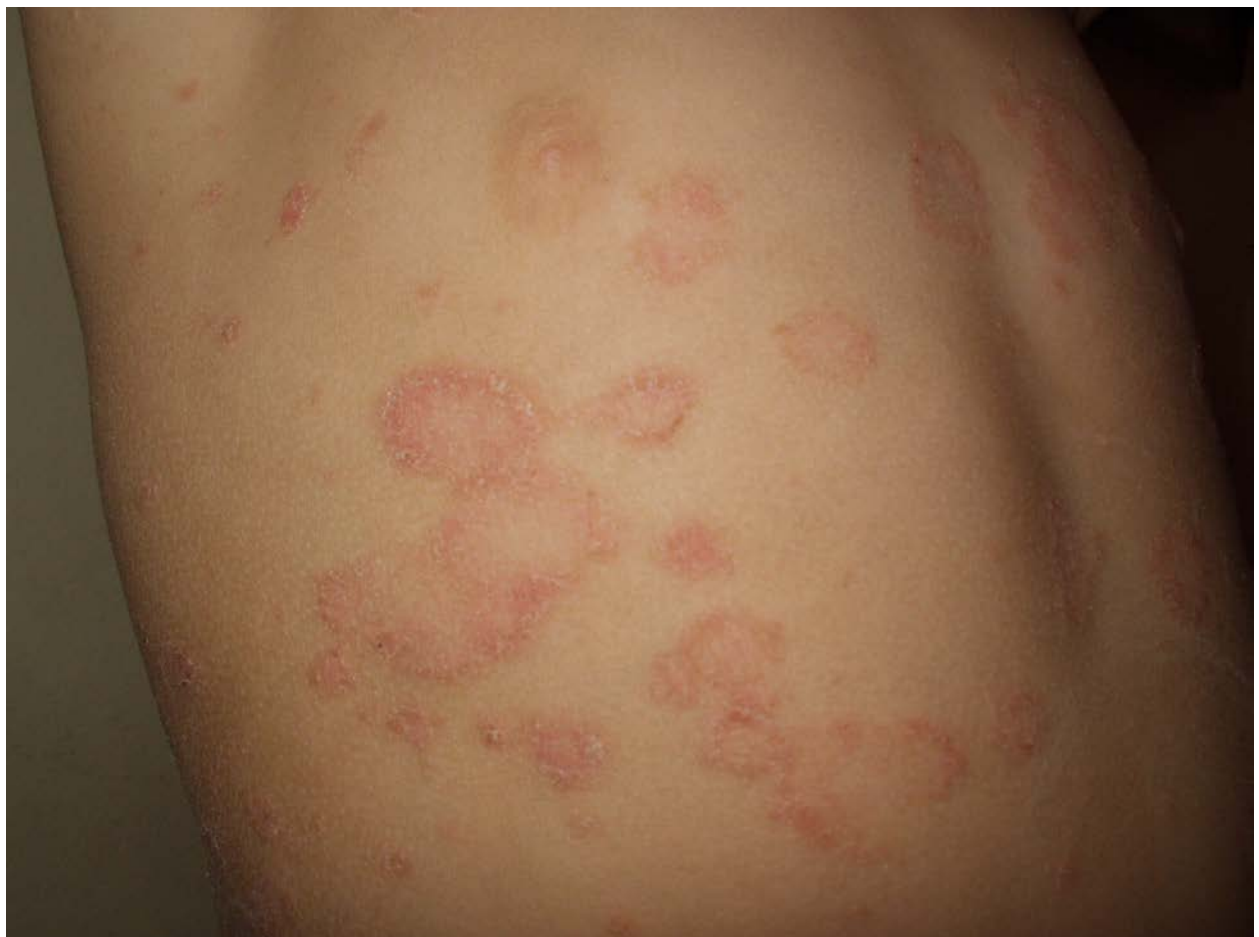

6.6. Tiña de la piel lampiña 1



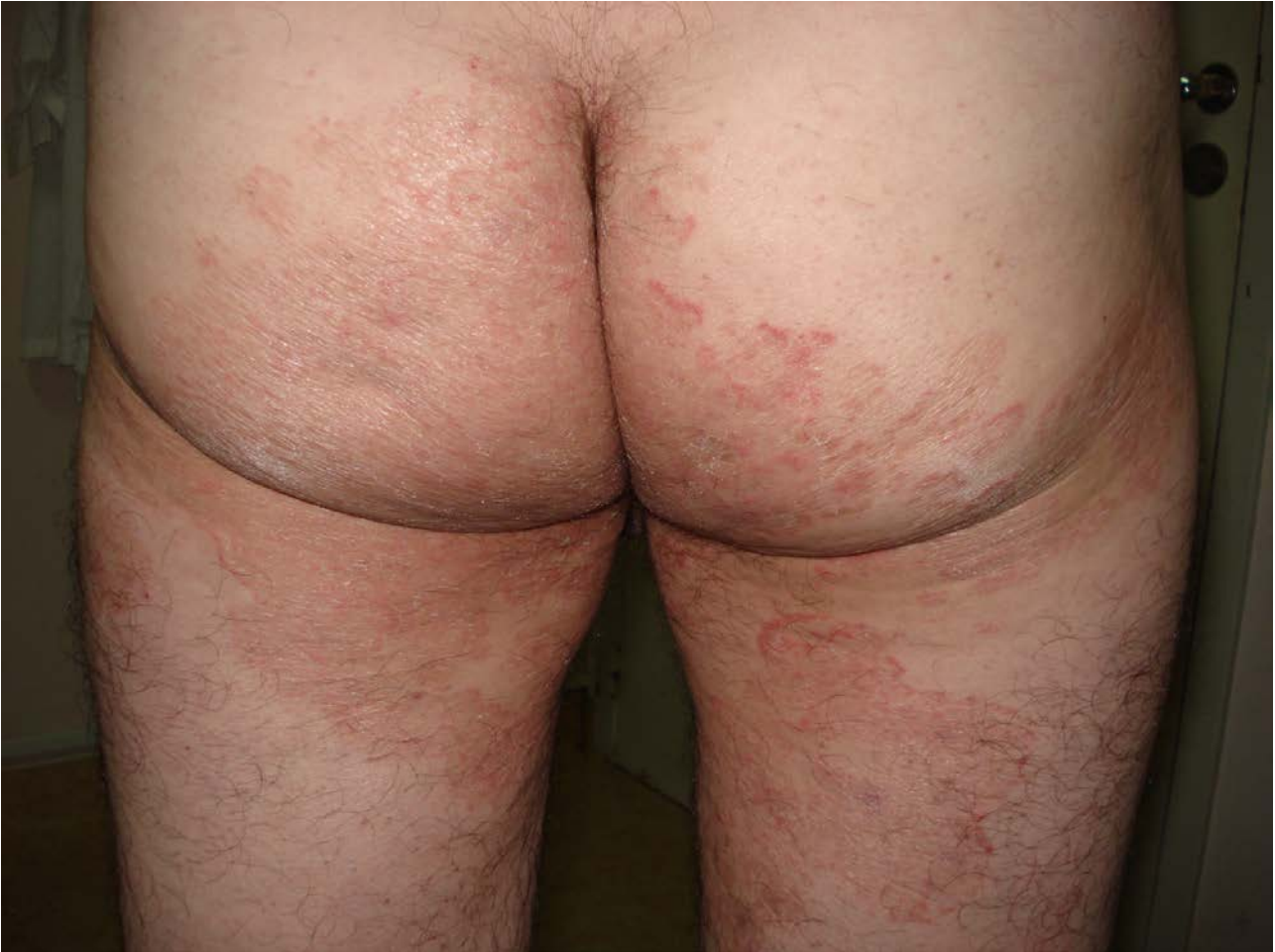

6.6. Tiña de la piel lampiña 2



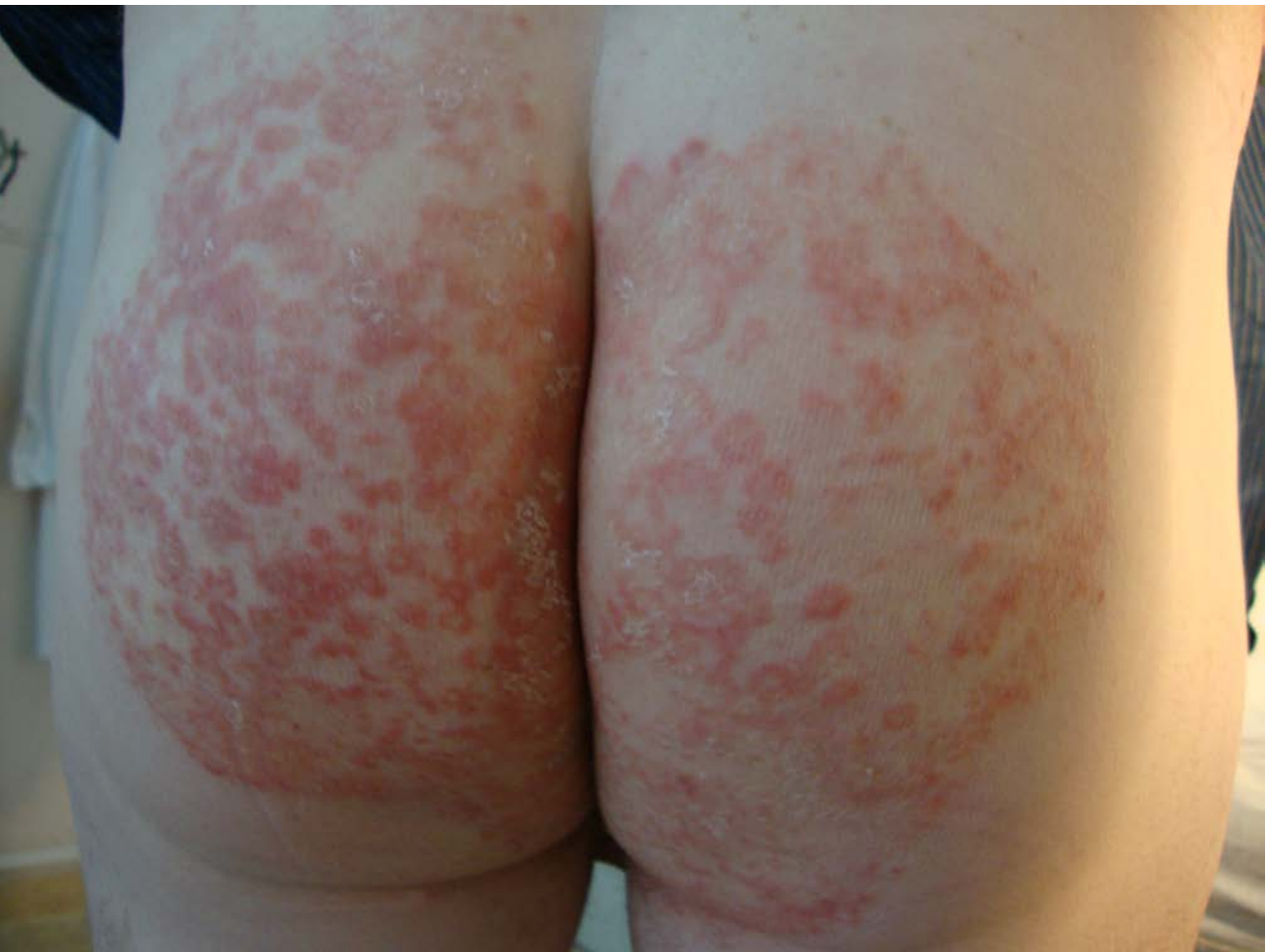

6.6. Tiña de la piel lampiña 3



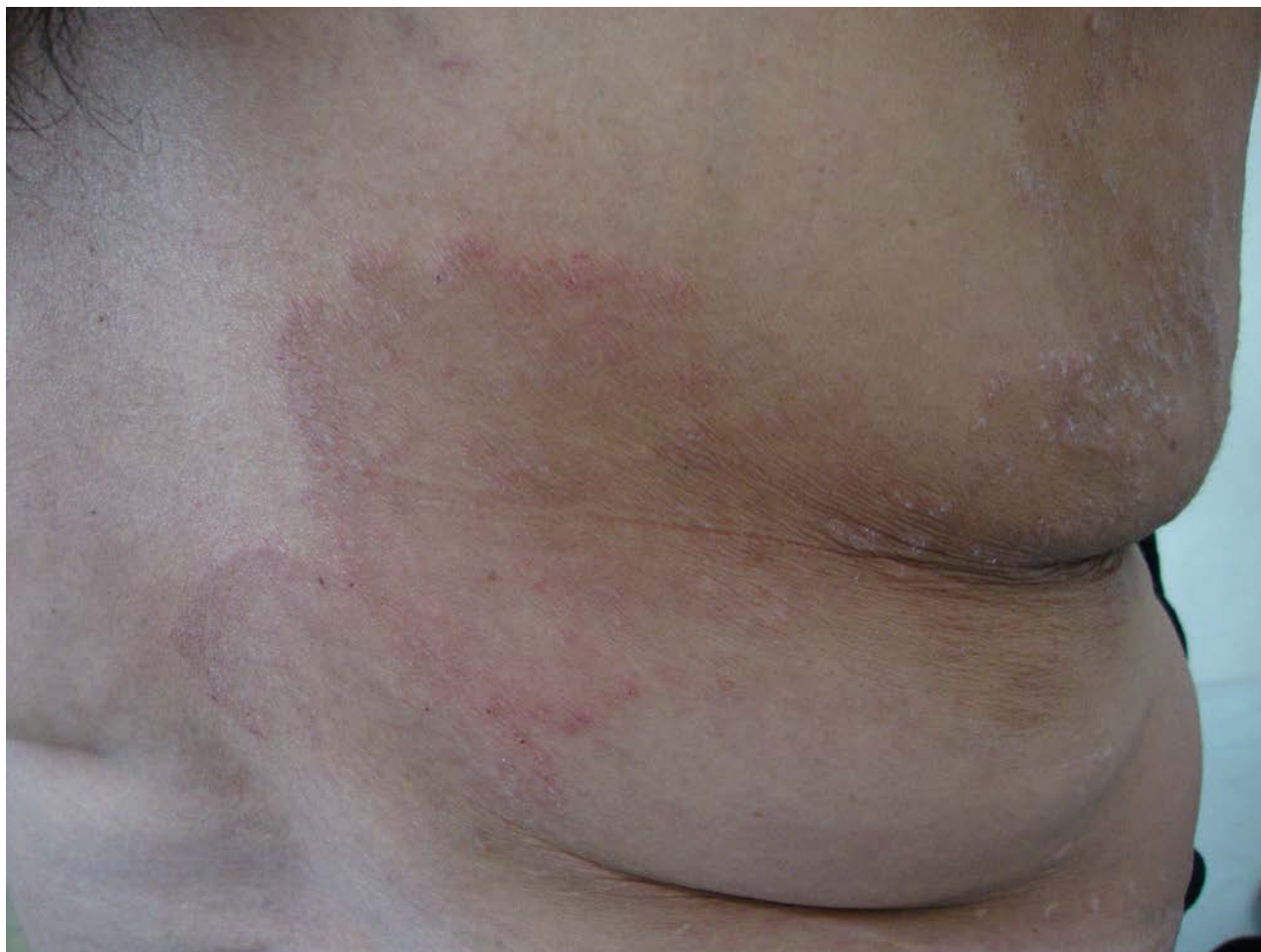

6.7 Dermatoficia de la piel lampiña en paciente trasplantado 1



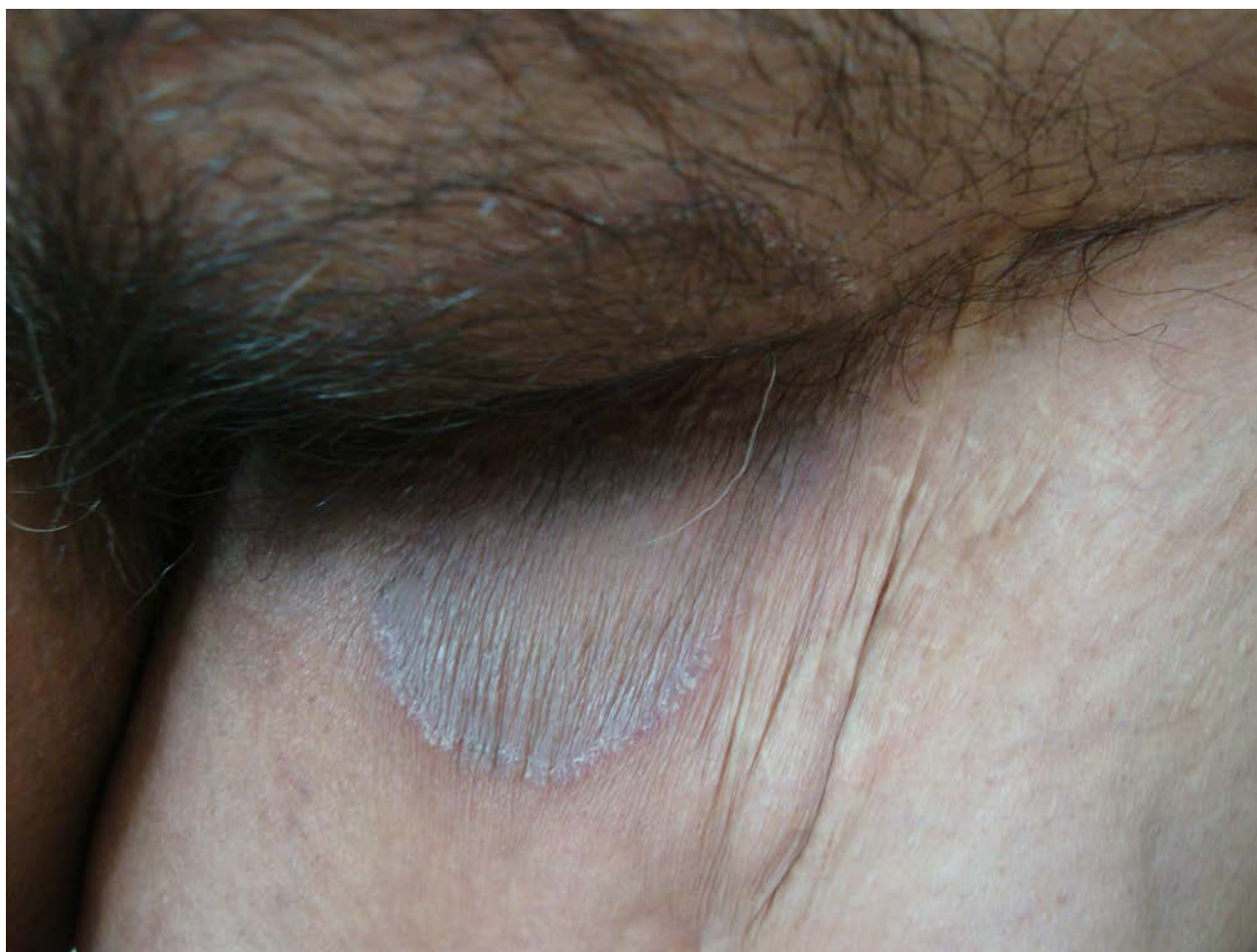

6.7 Dermatoficia de la piel lampiña en paciente trasplantado 2



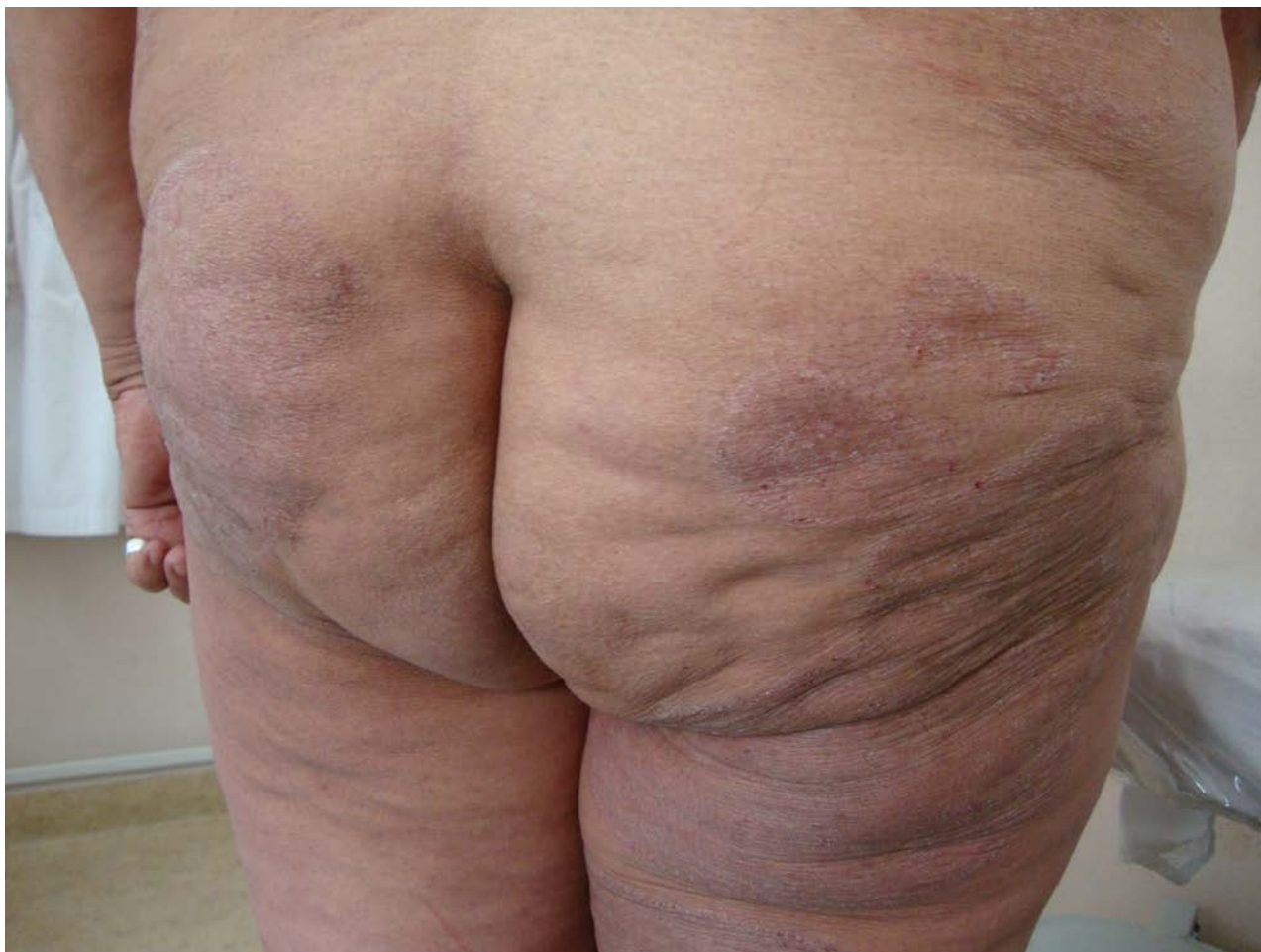

6.7 Dermatoficia de la piel lampiña en paciente trasplantado 3



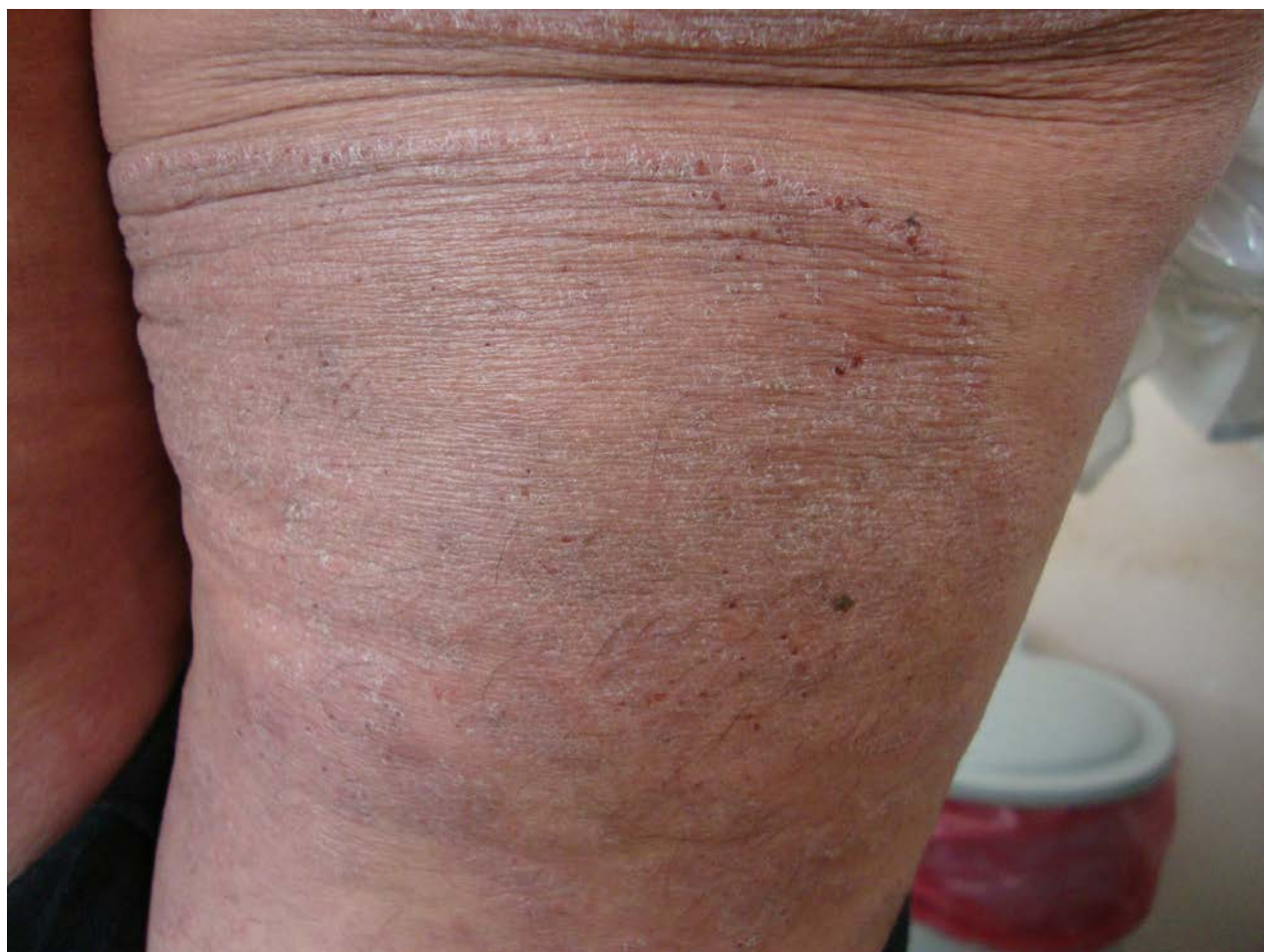

6.7 Dermatoficia de la piel lampiña en paciente trasplantado 4



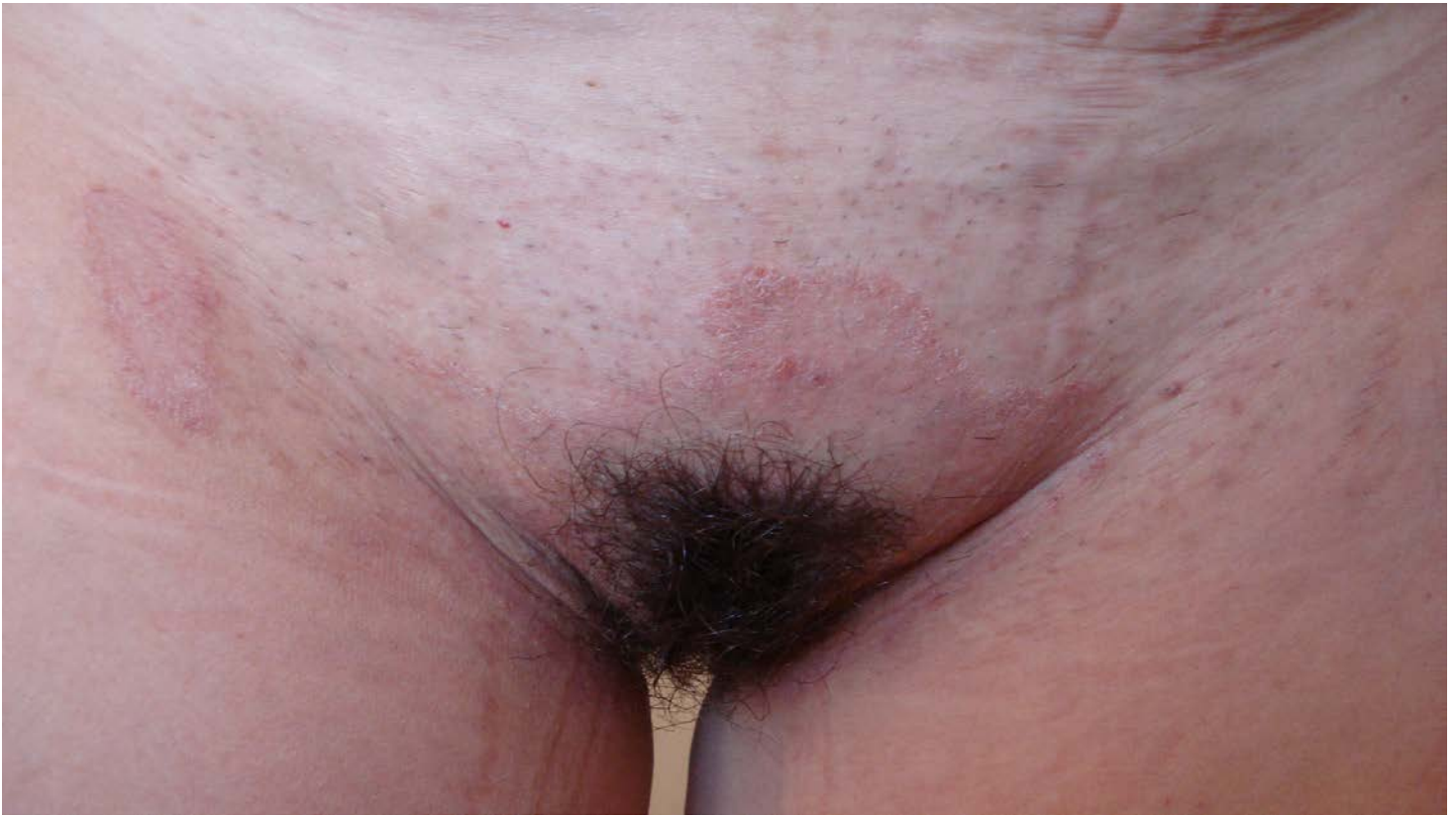

6.8. Eccema marginado de Hebra 1



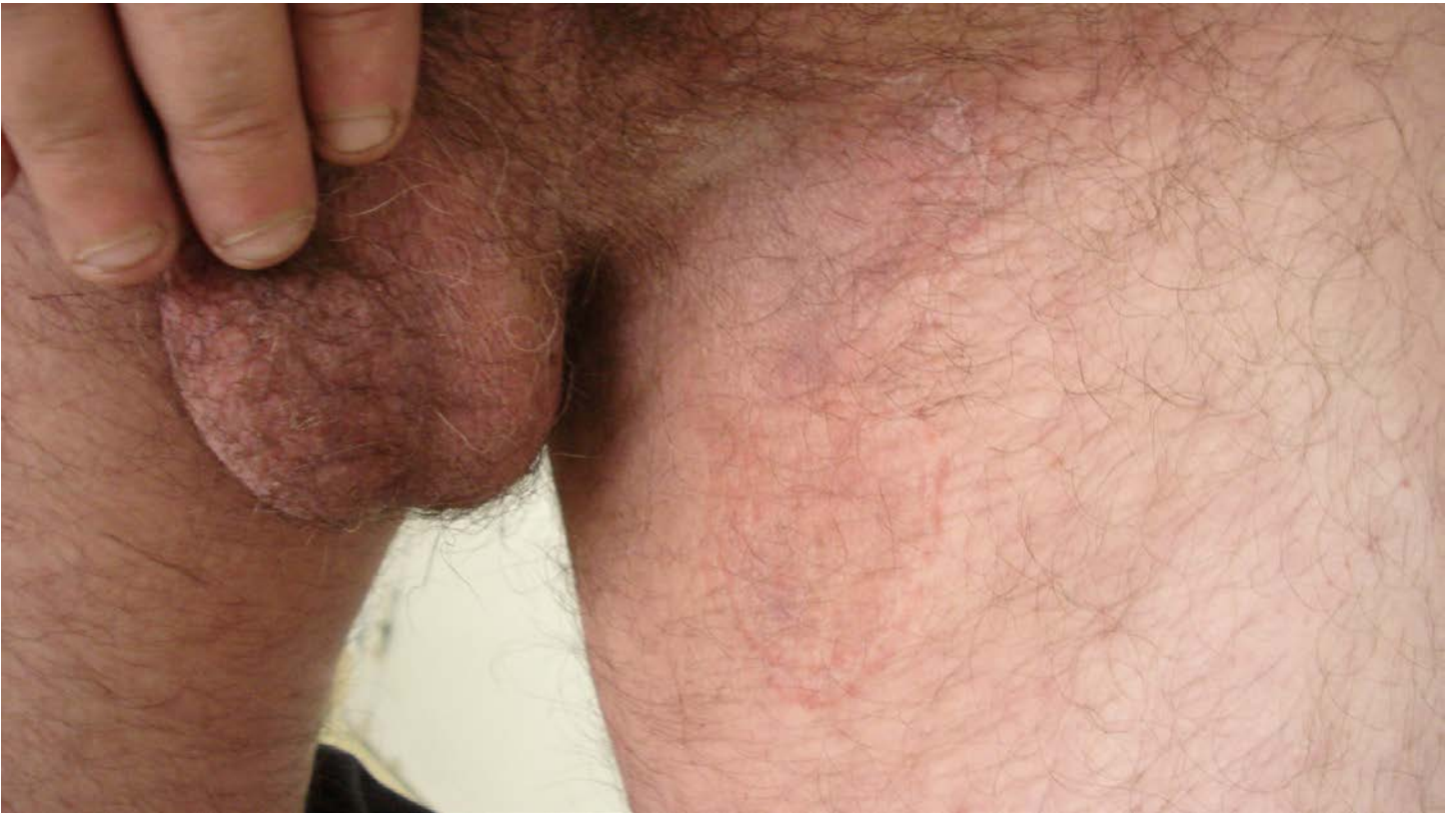

6.8. Eccema marginado de Hebra 2



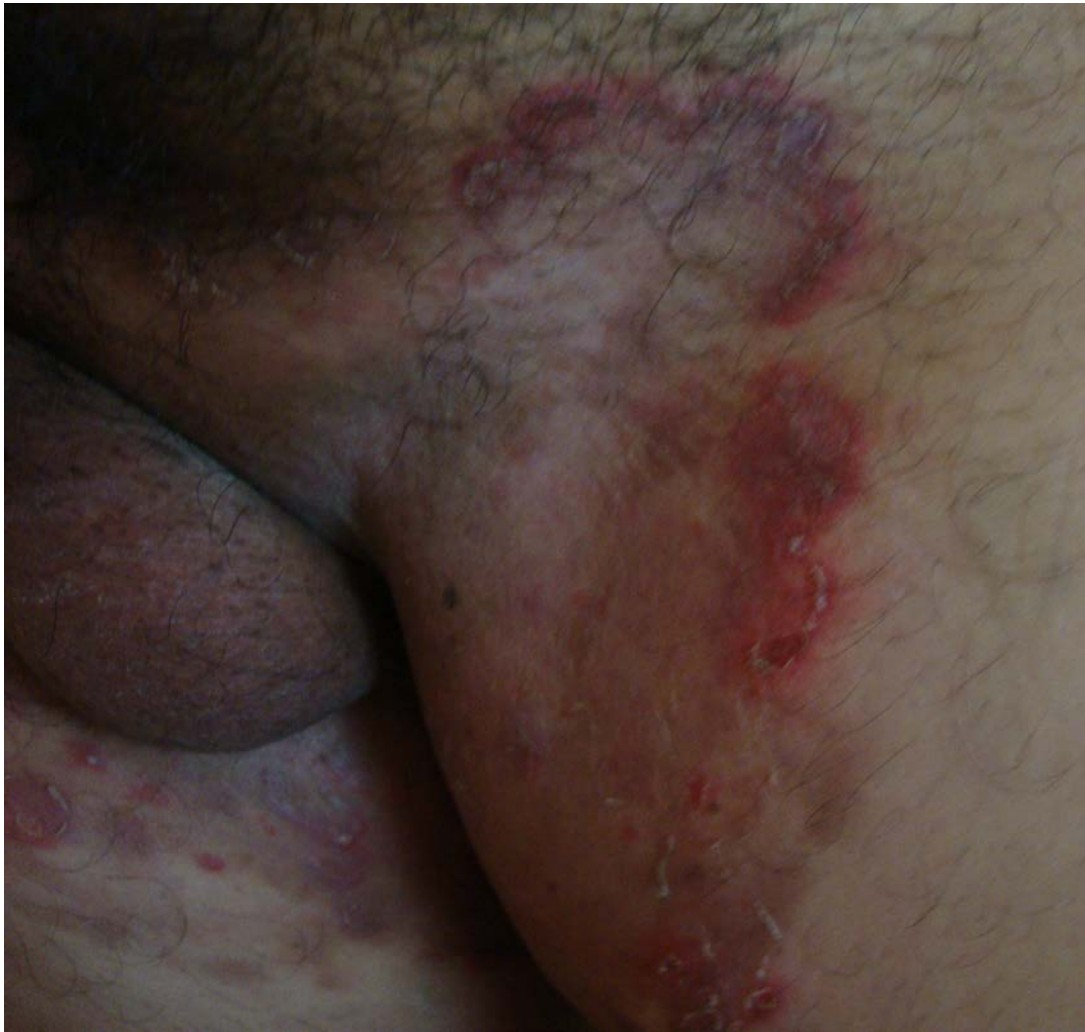

6.8. Eccema marginado de Hebra 3



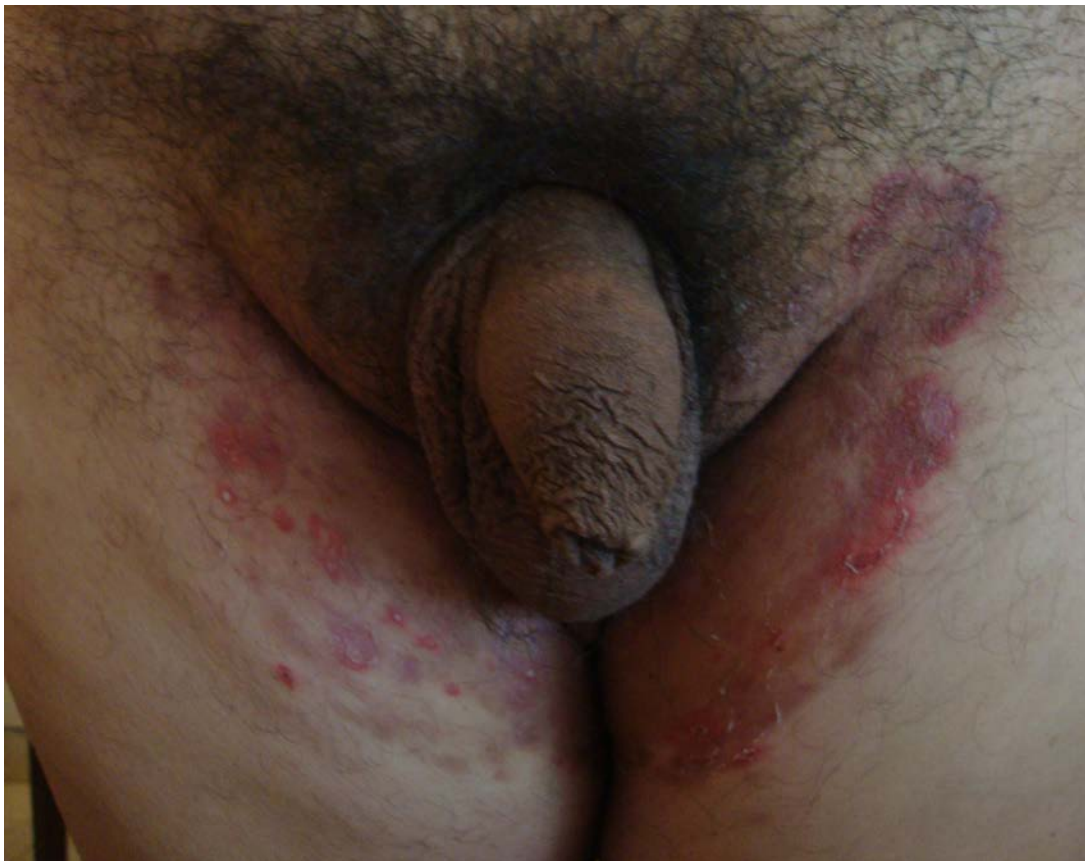

6.8. Eccema marginado de Hebra 4



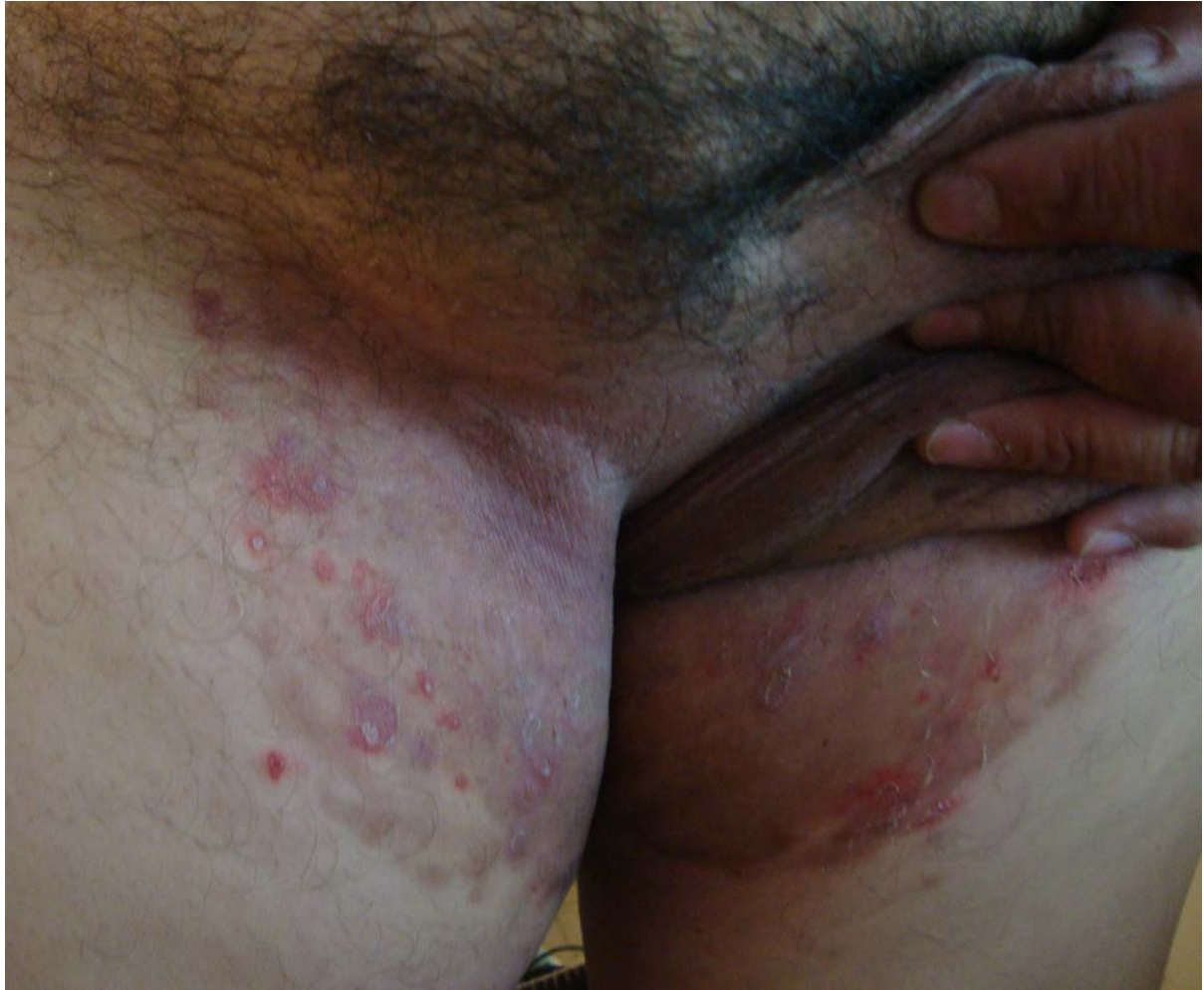

6.8. Eccema marginado de Hebra 5



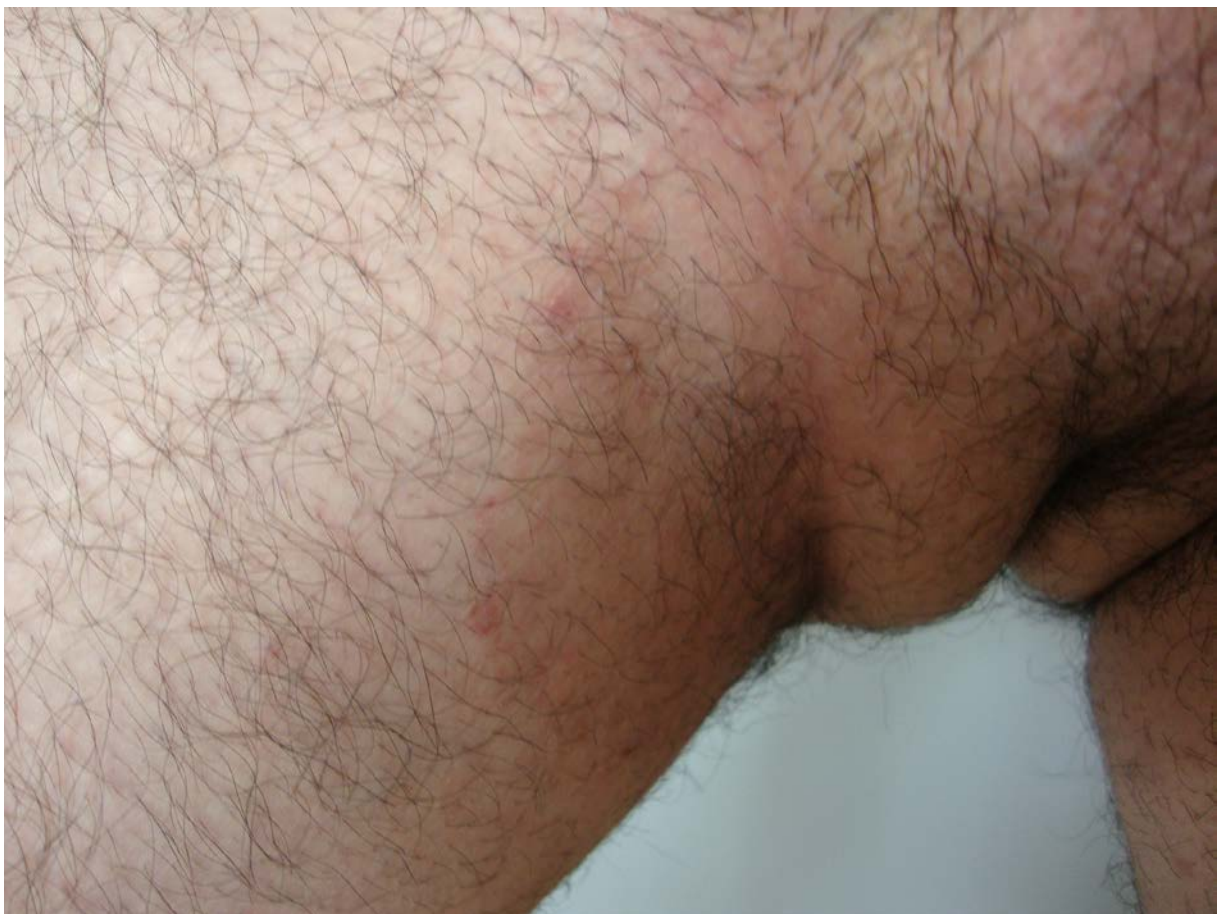

6.8. Eccema marginado de Hebra 6



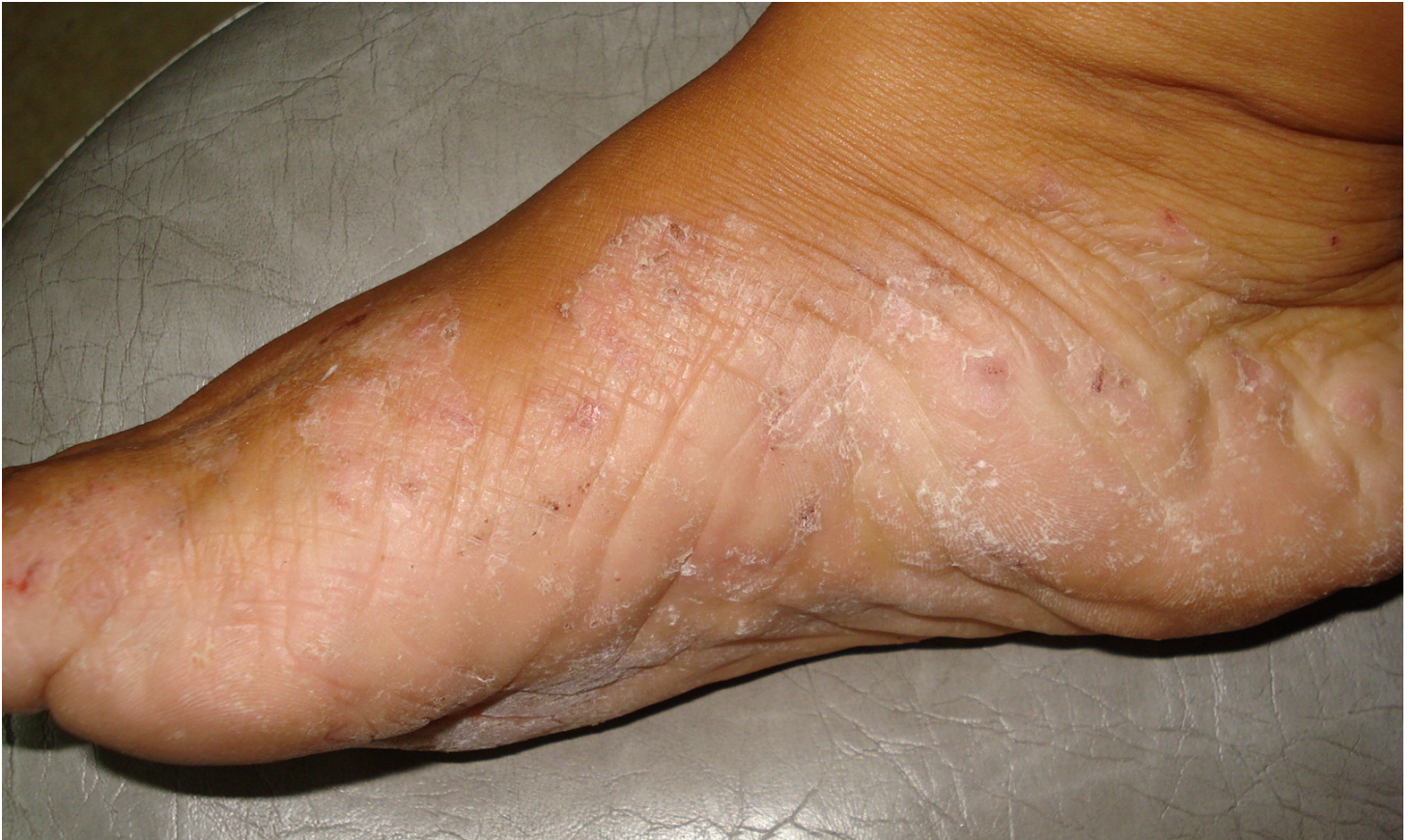

6.9. Tiña pedis 1



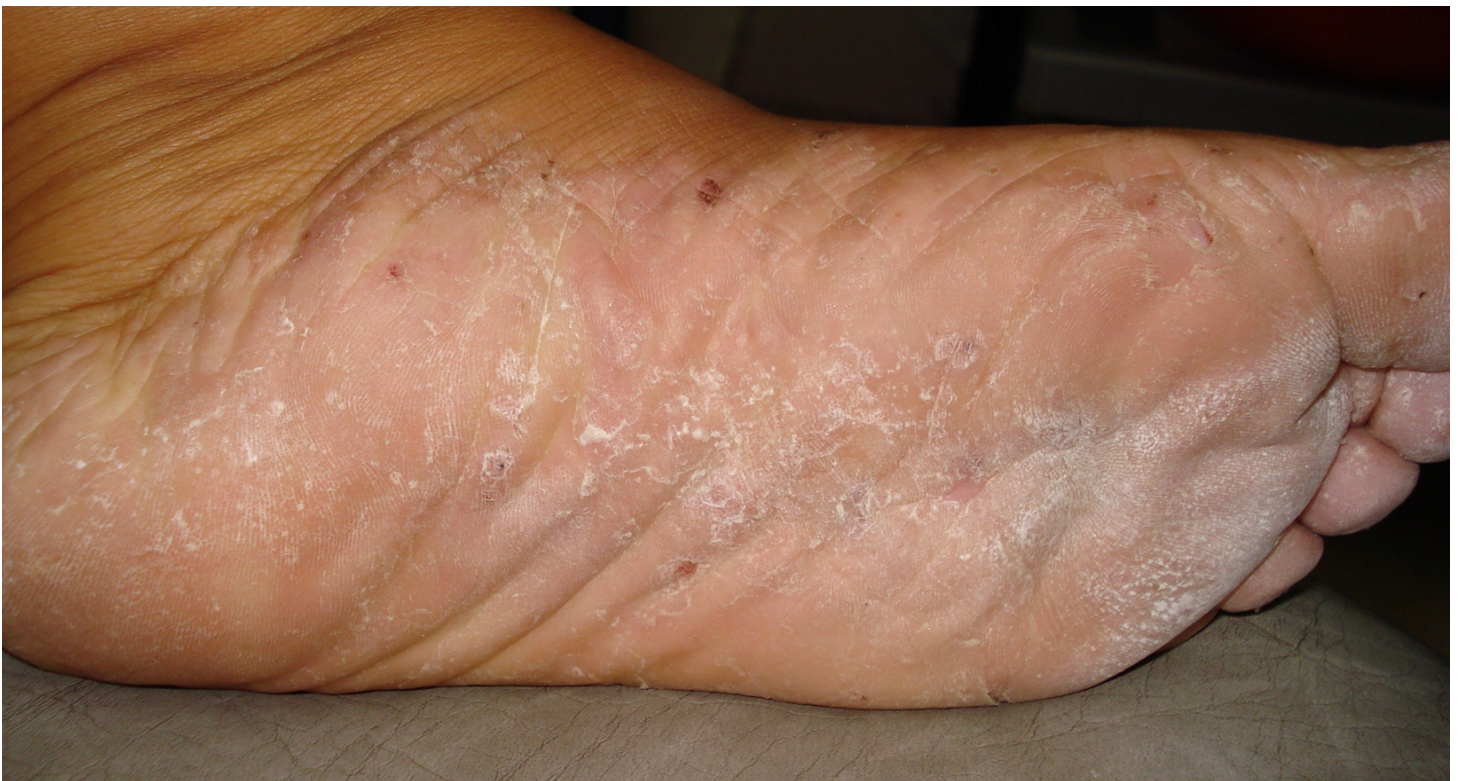

6.9. Tiña pedis 2



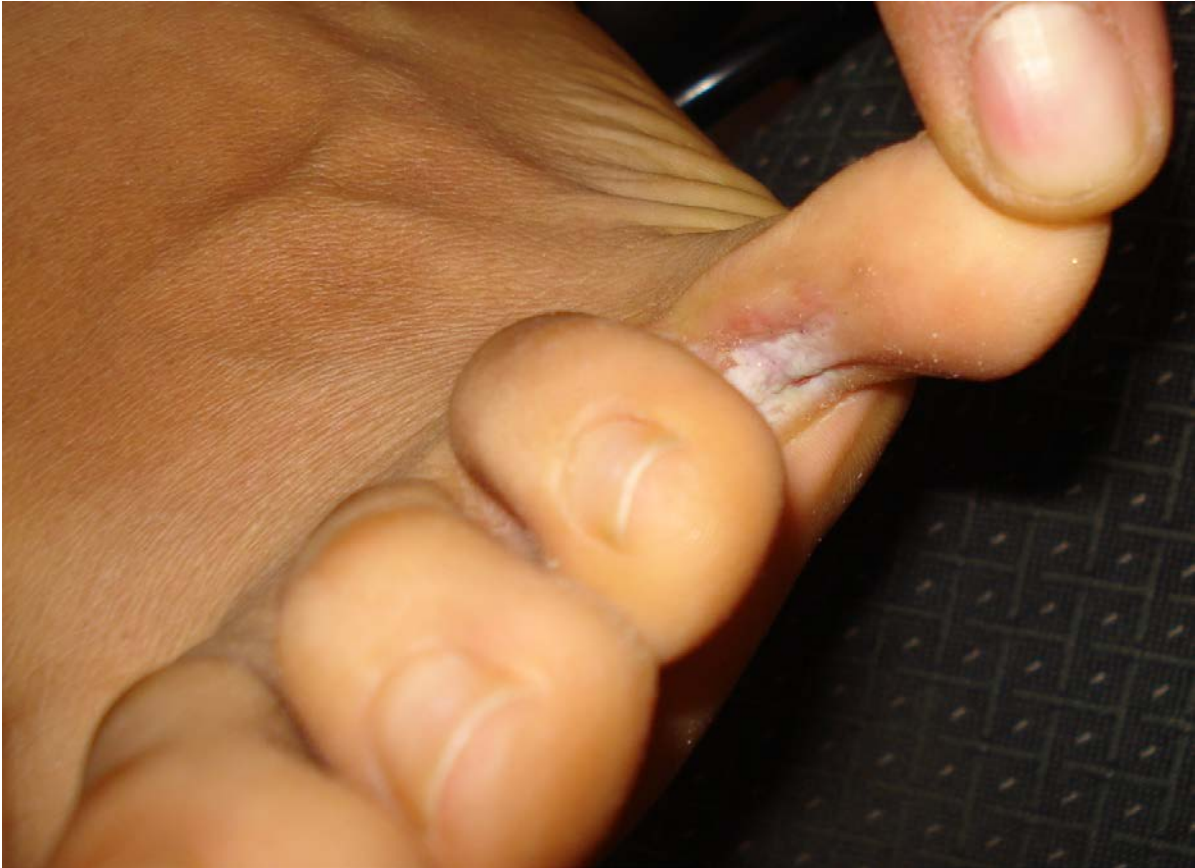

6.10 Tiña pedis (intertrigo)



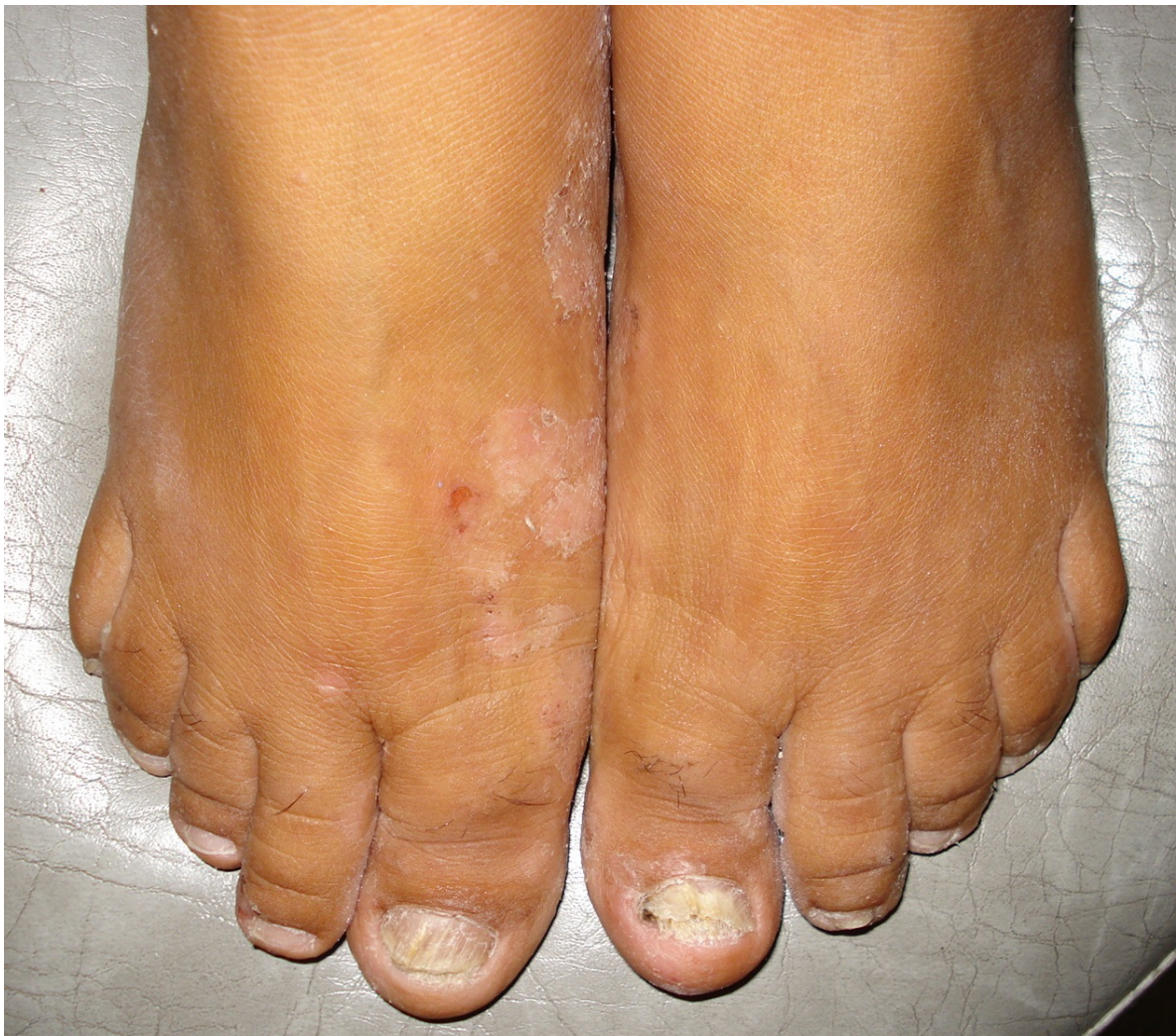

6.11. Tiña pedis y onicomicosis



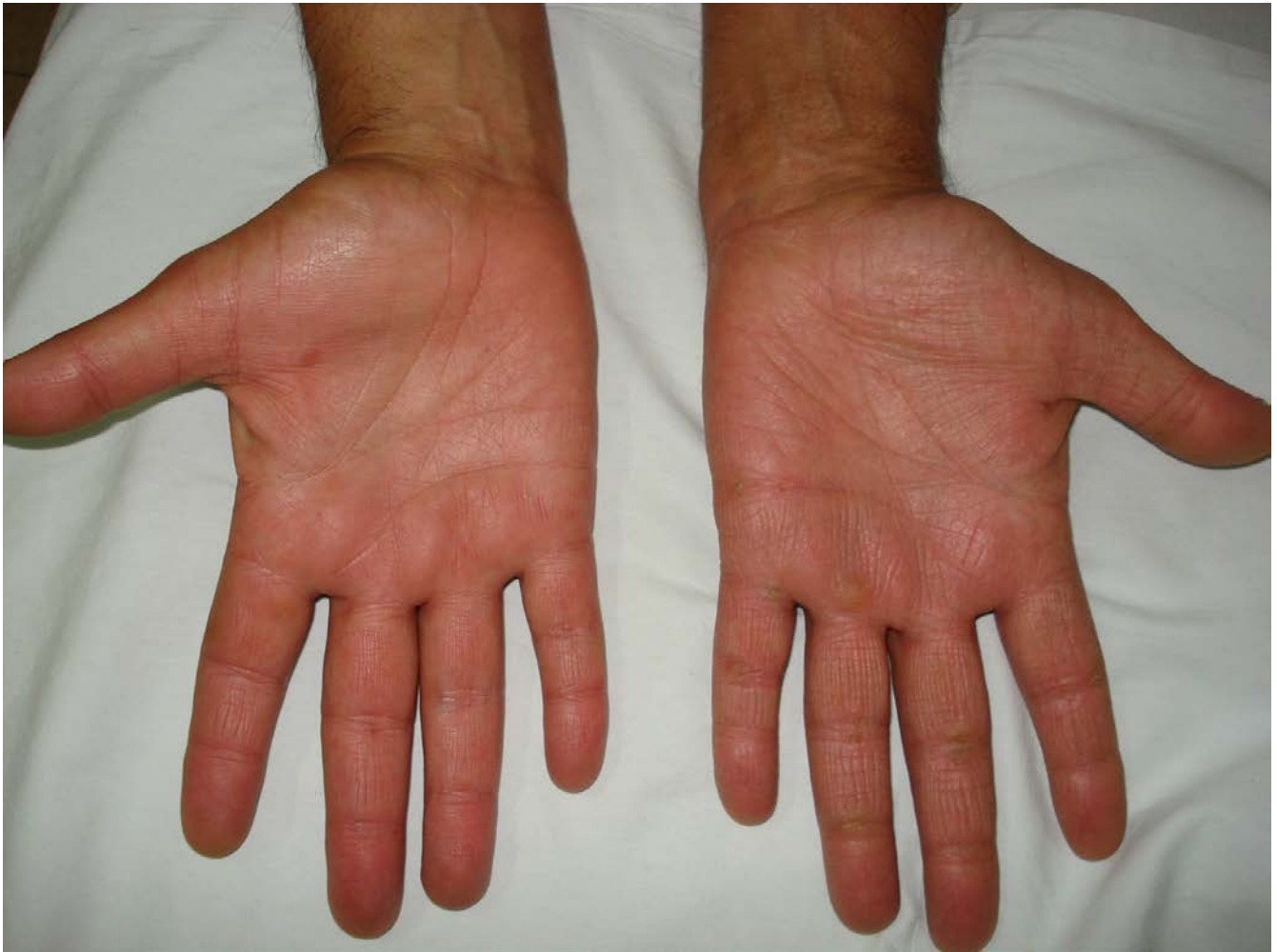

6.12. Tiña de la mano. Compromiso unilateral



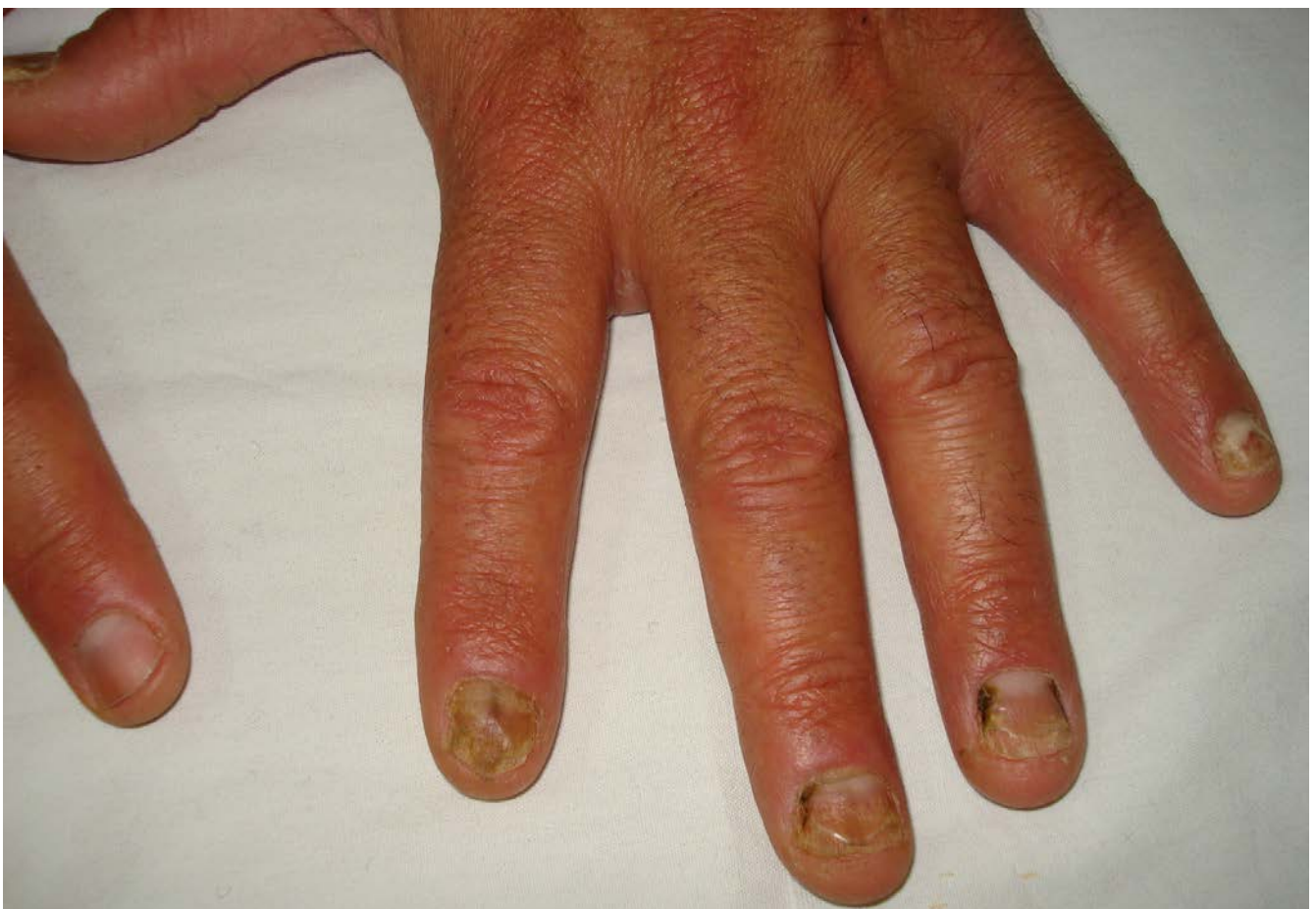

6.13. Tiña de la mano con onicomicosis



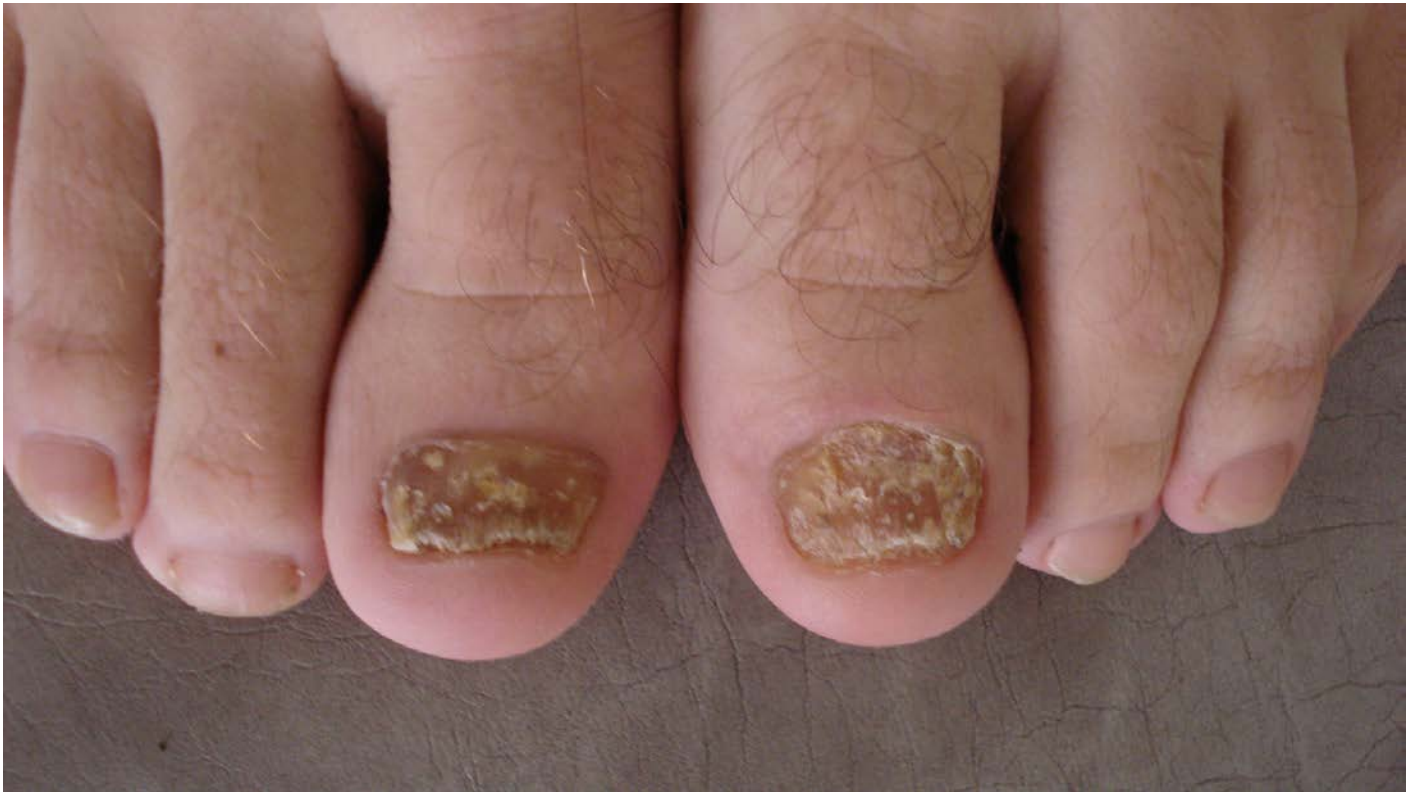

6.14. Onicomycosis por dermatofitos 1



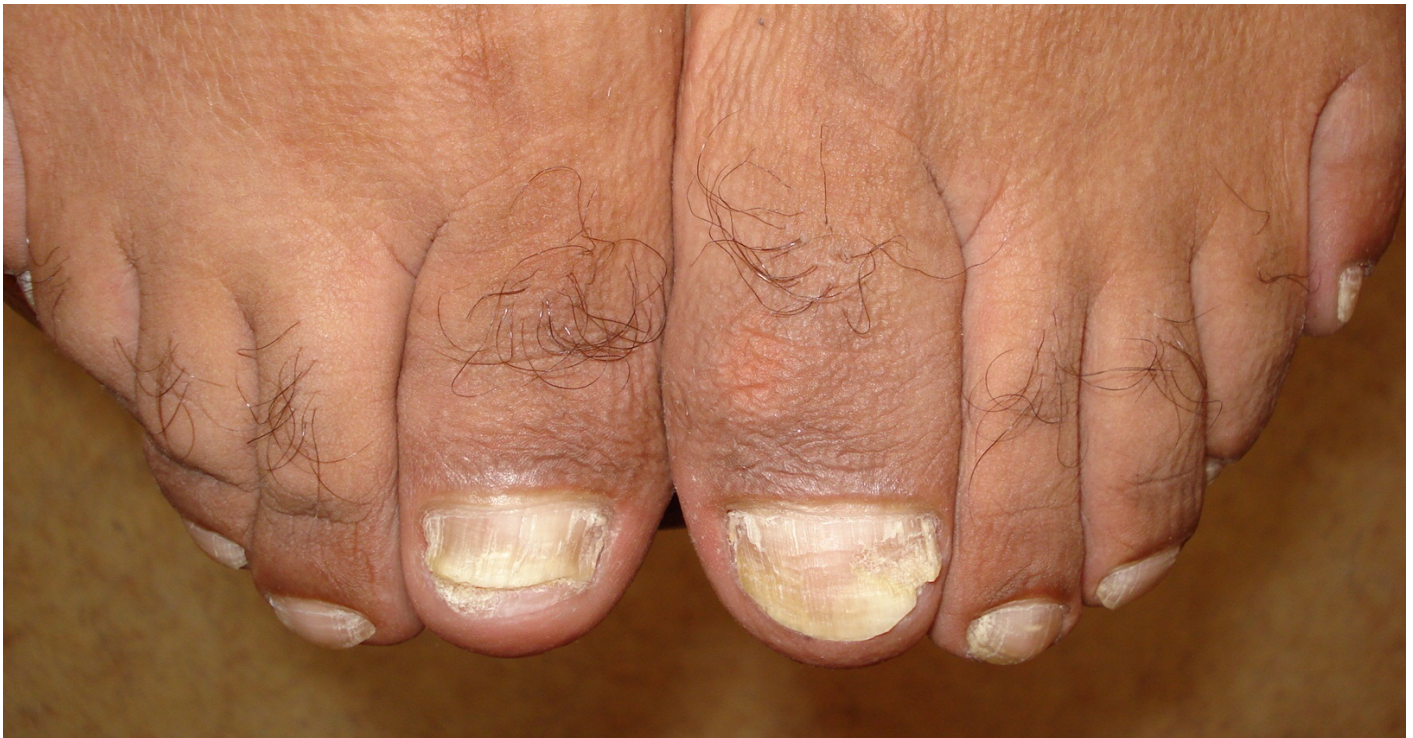

6.14. Onicomycosis por dermatofitos 2



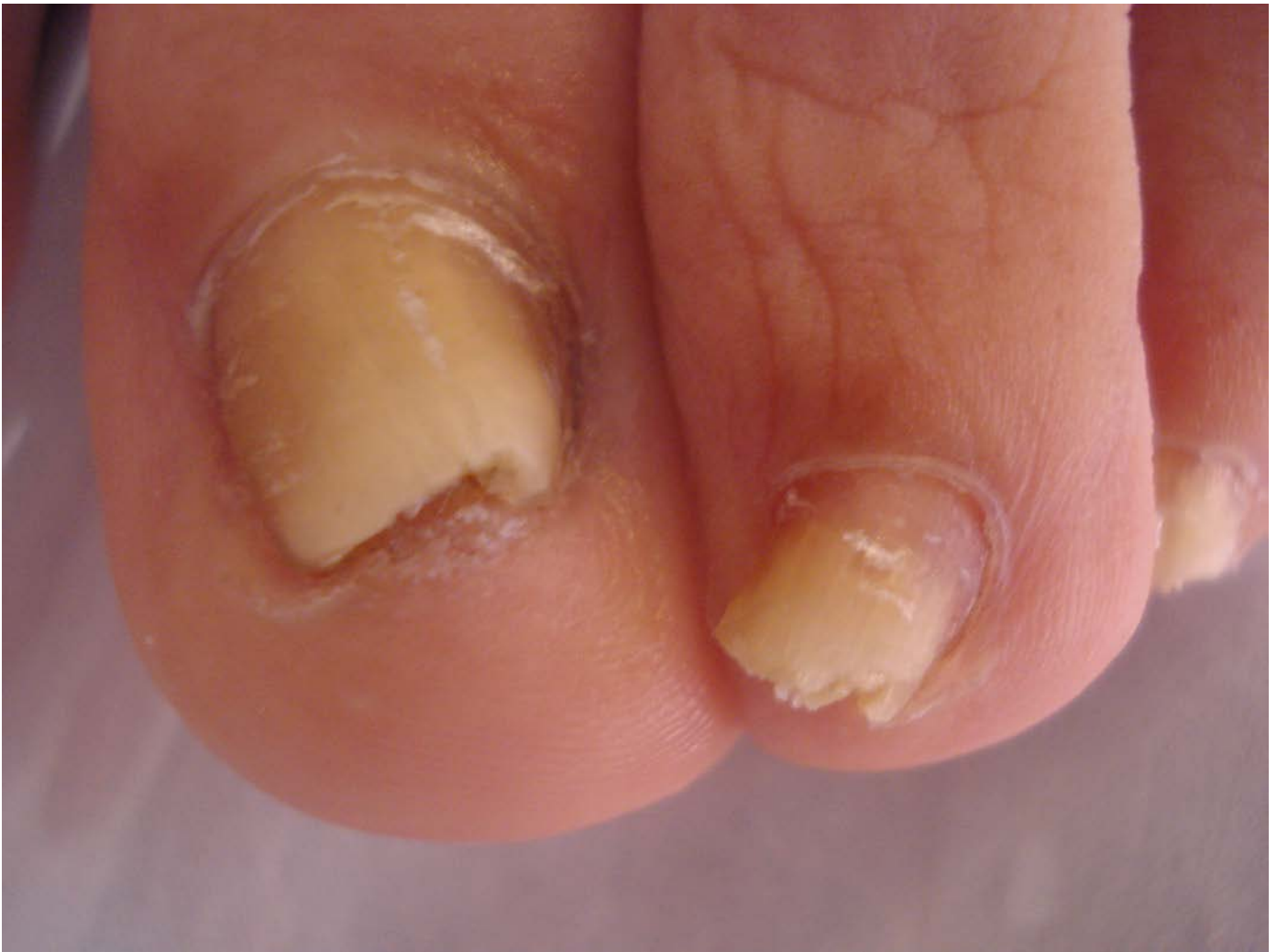

6.14. Onicomycosis por dermatofitos 3



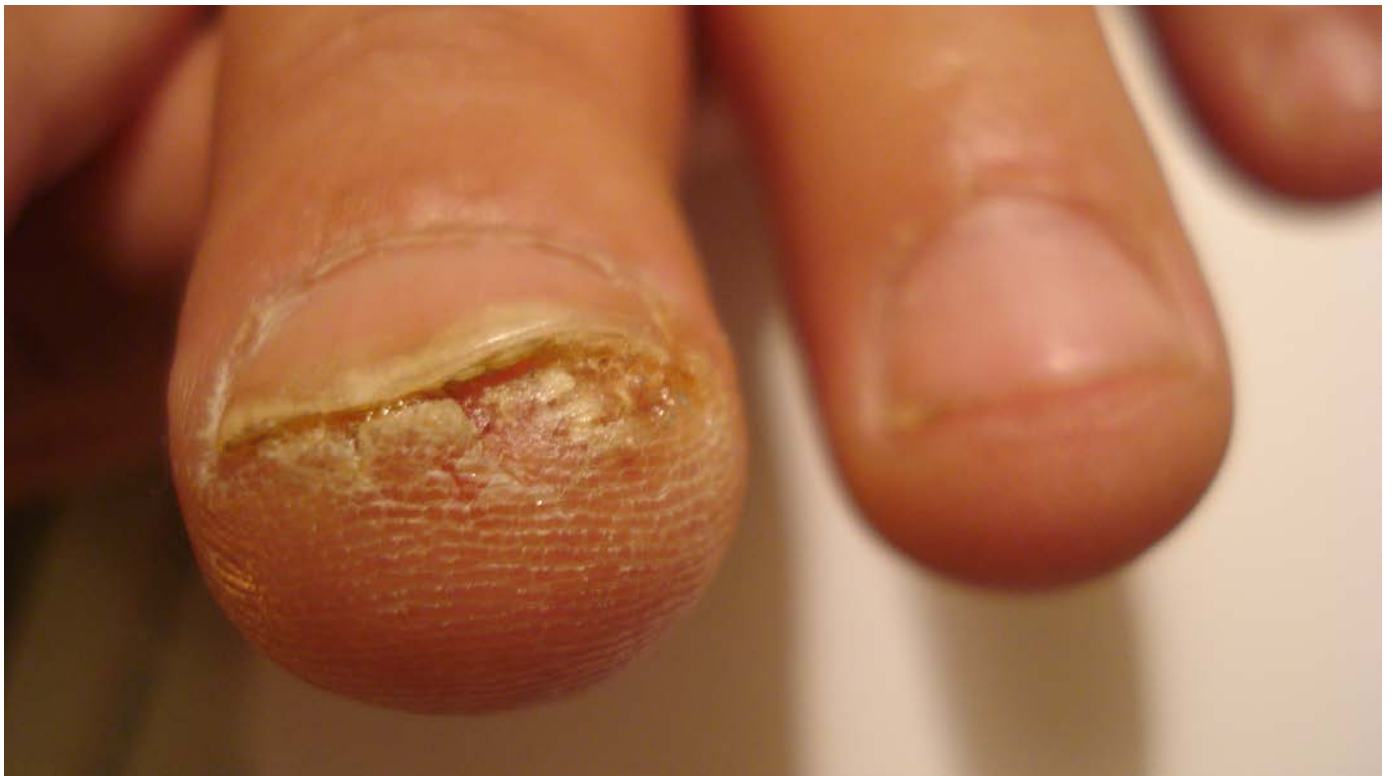

6.15. Exostosis ungual. Diagnóstico diferencial de onicomycosis



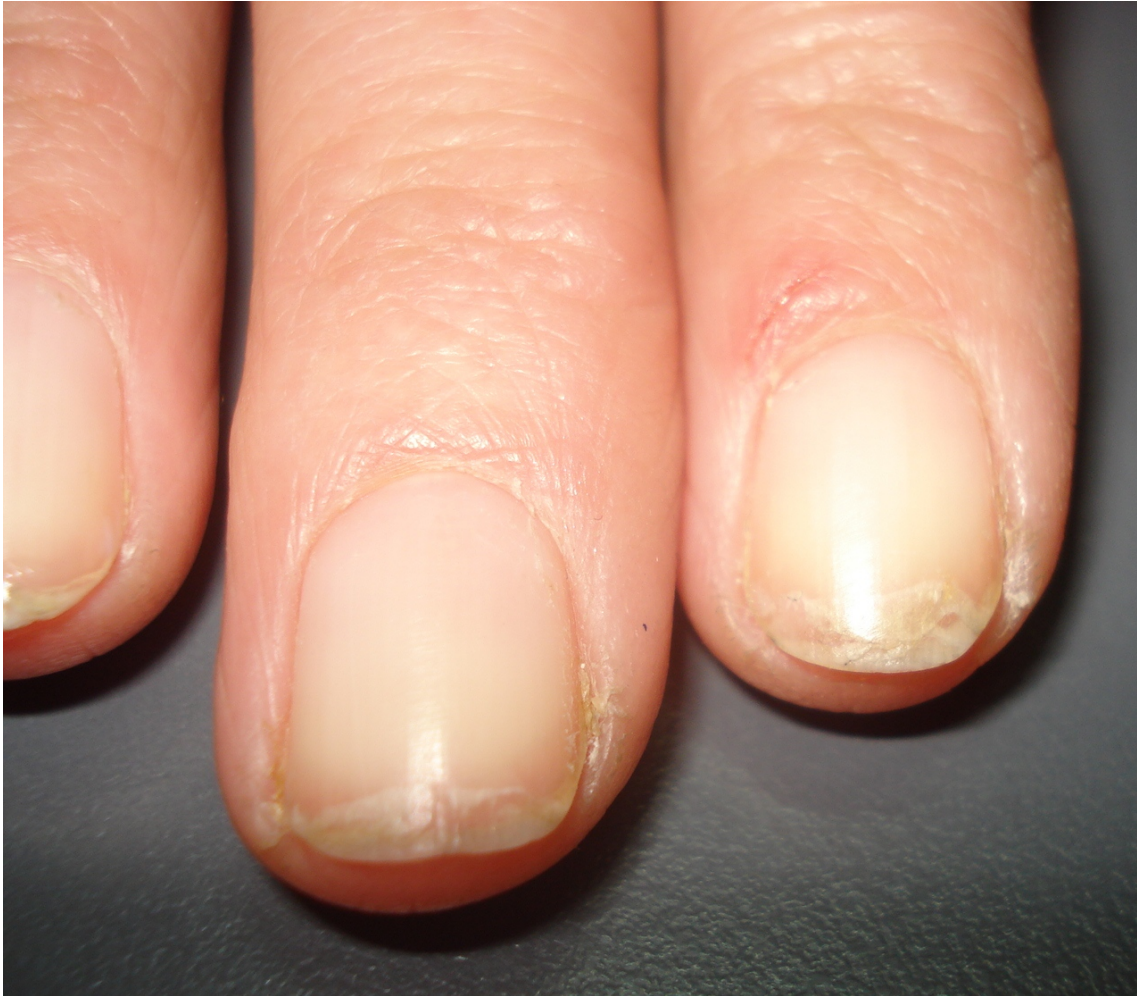

6.16. Fragilidad ungueal. Diagnóstico diferencial de onicomicosis 1



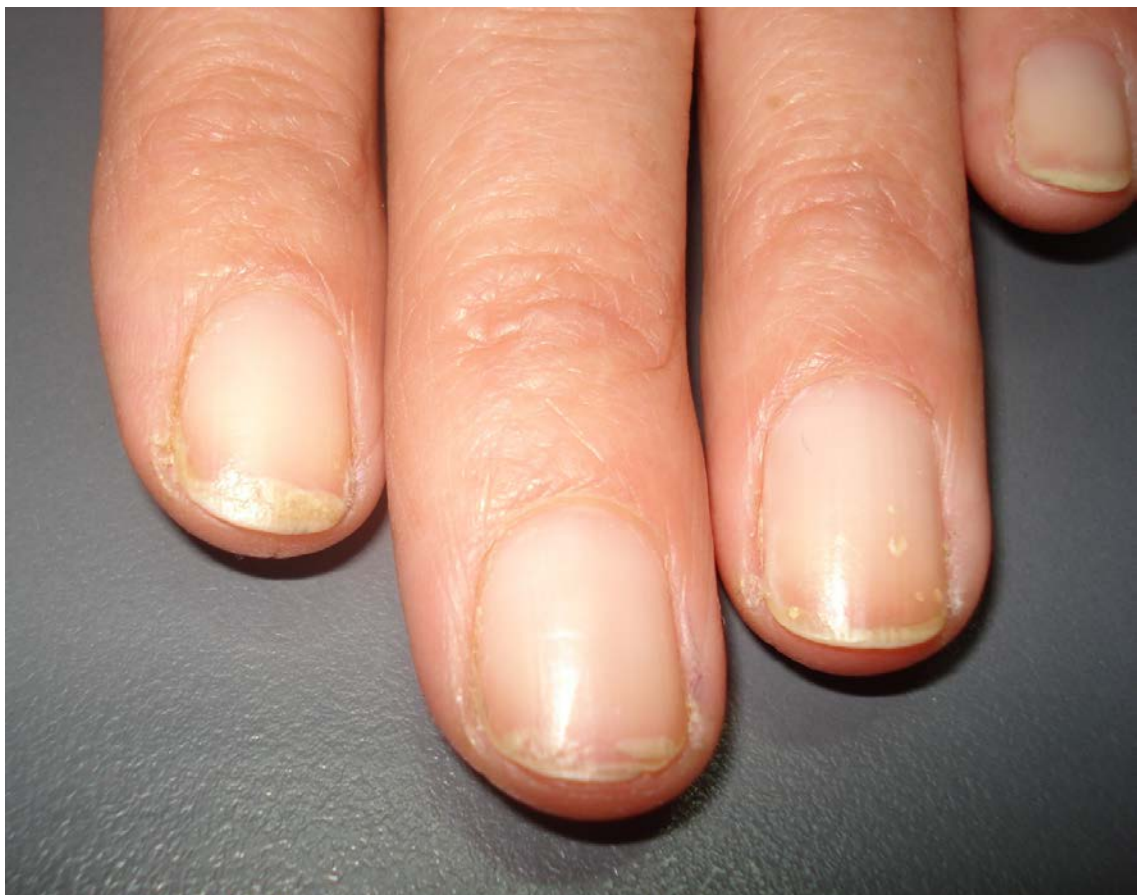

6.16. Fragilidad ungueal. Diagnóstico diferencial de onicomicosis 2



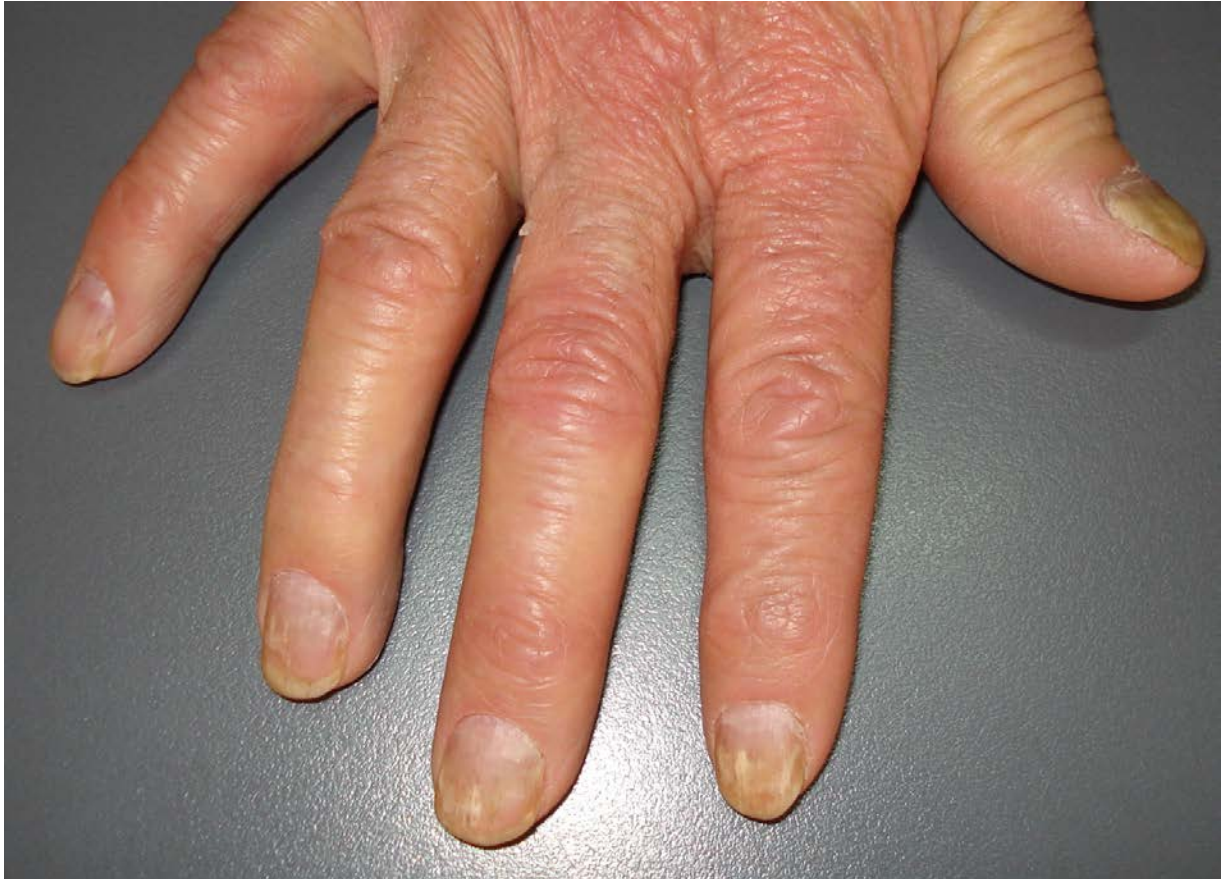

6.17 Psoriasis ungueal. Diagnóstico diferencial de onicomicosis 1



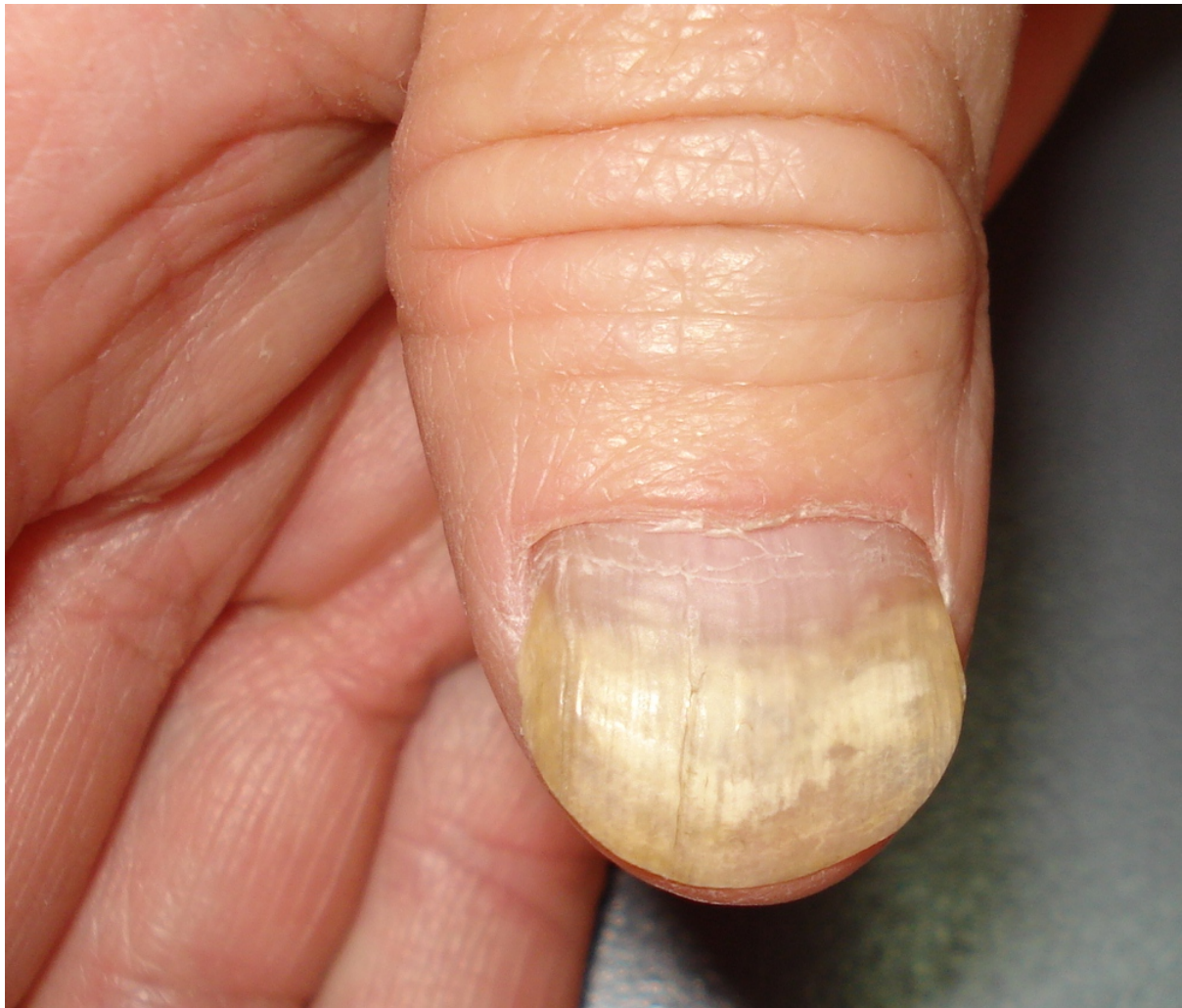

6.17. Psoriasis ungueal. Diagnóstico diferencial de onicomicosis 2



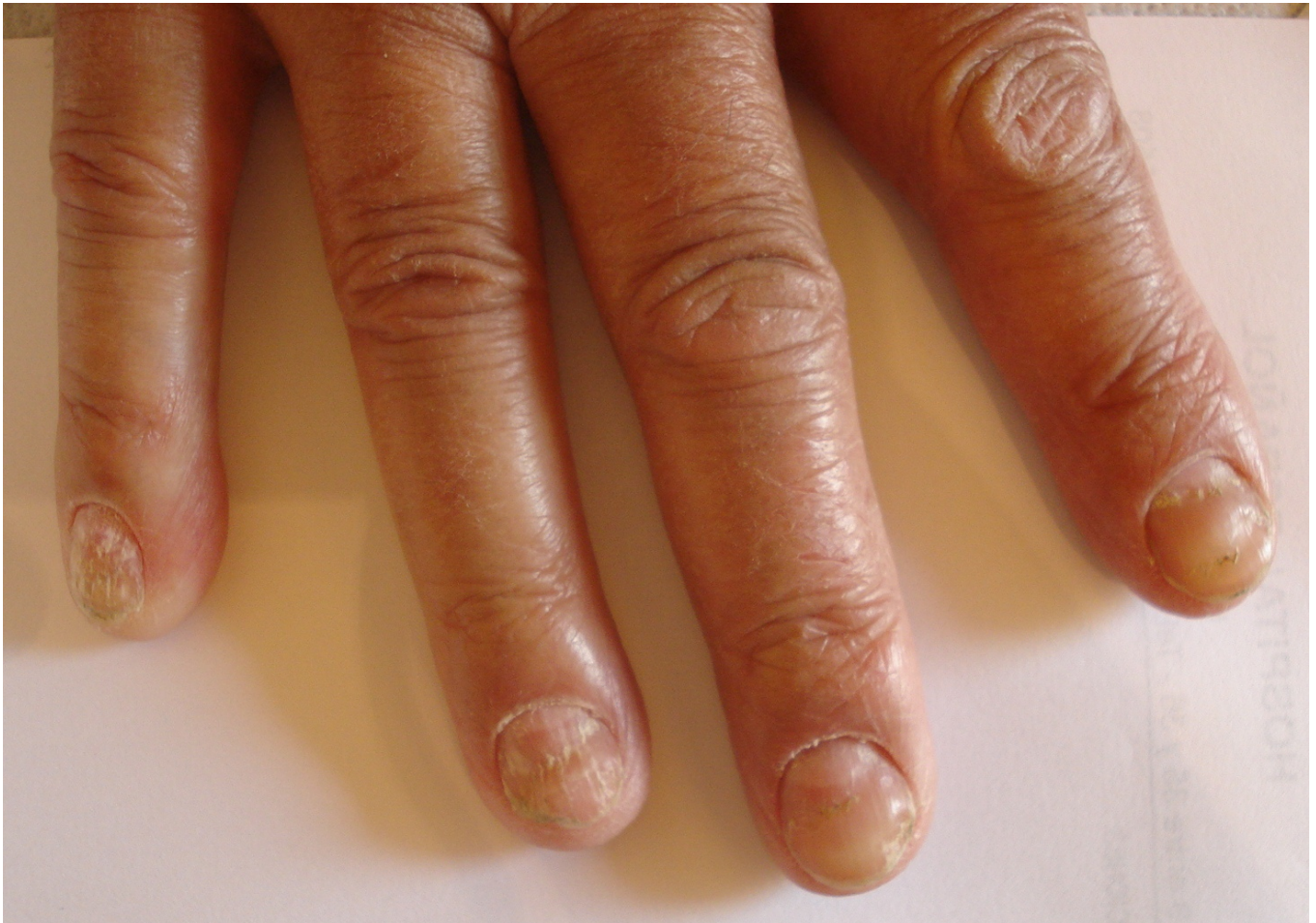

6.18. Liquen plano comprometido ungueal. Diagnóstico diferencial de onicomicosis 1



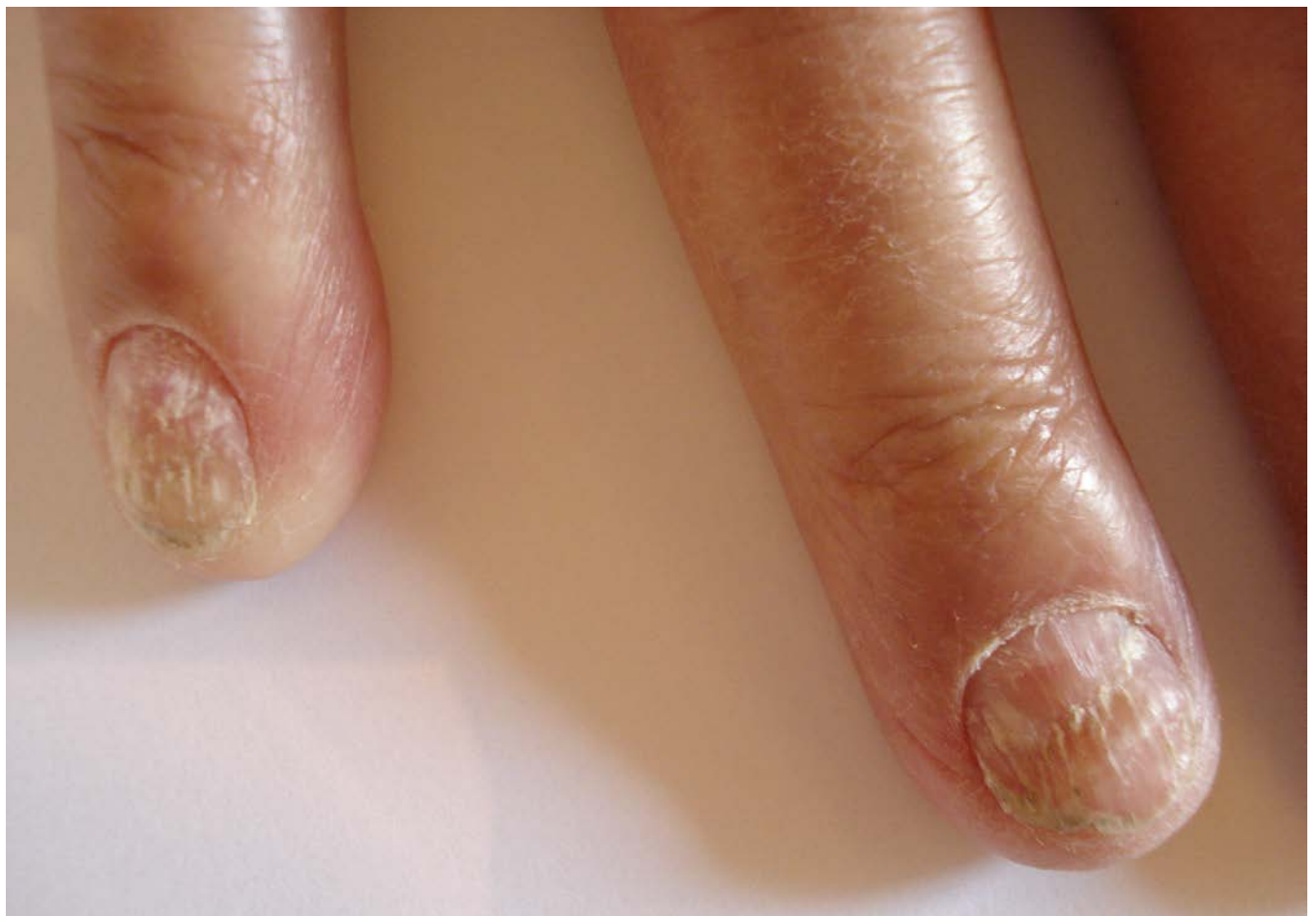

6.18. Liquen plano comprometido ungueal. Diagnóstico diferencial de onicomicosis 2

7. Virosis



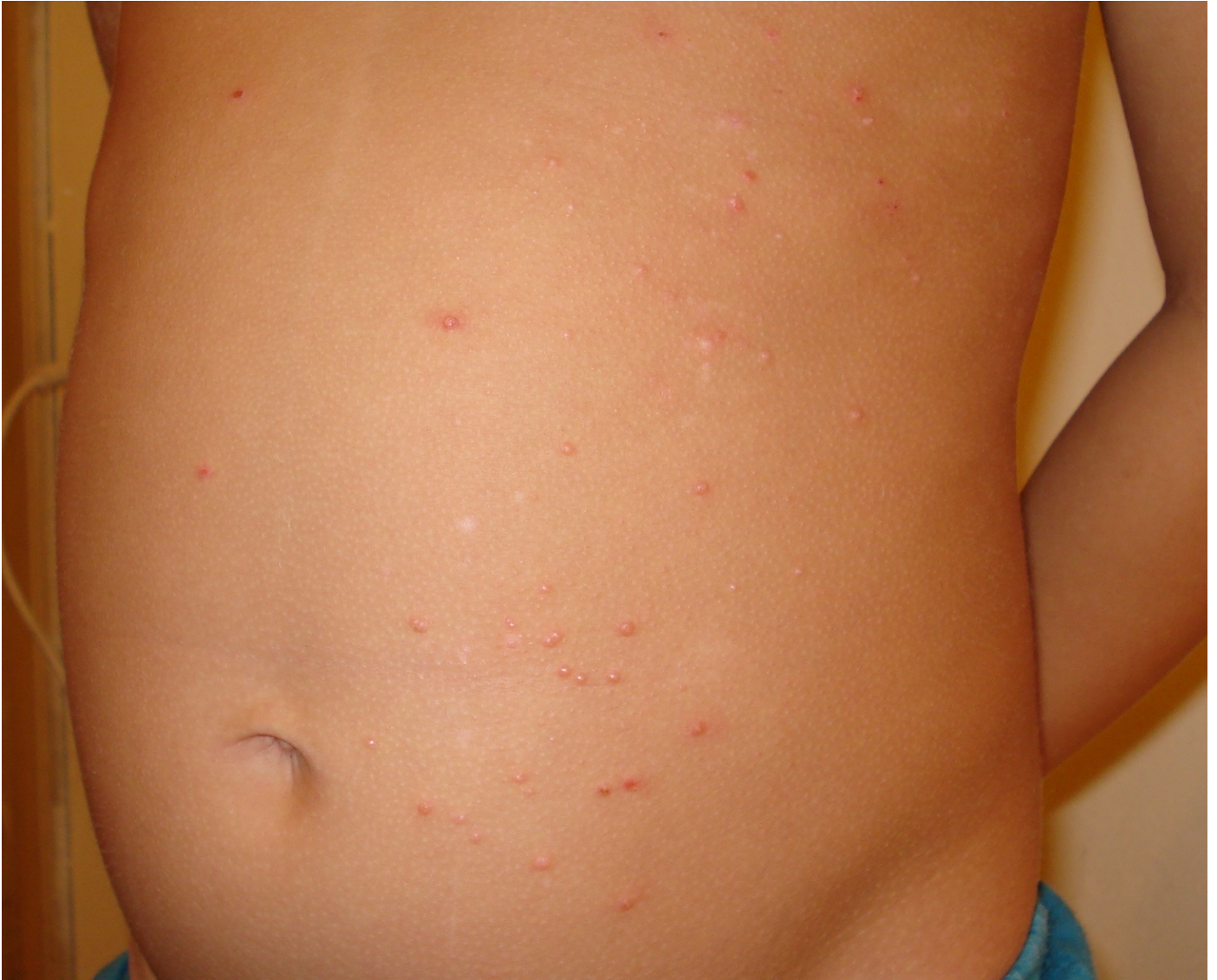

7.1. Molusco contagioso 1



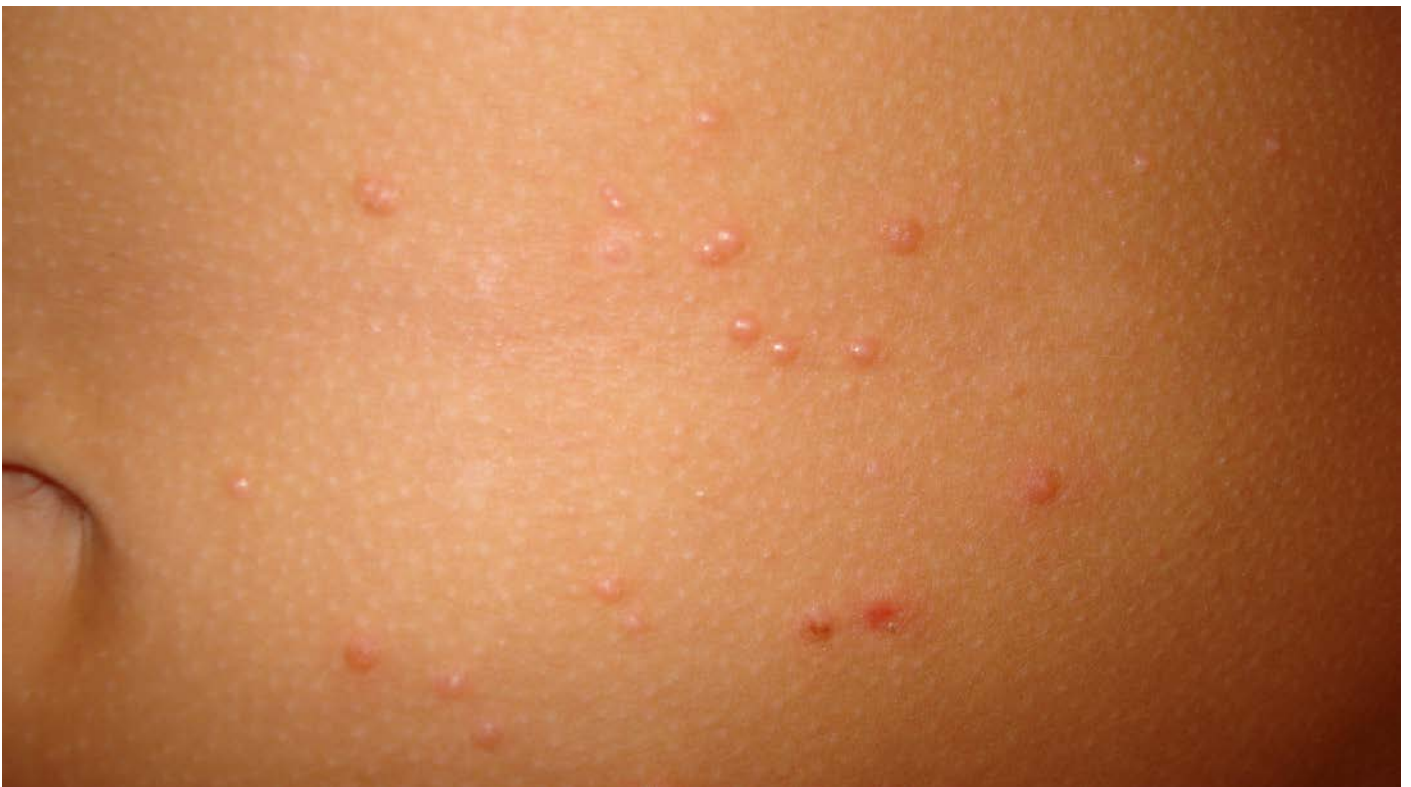

7.1. Molusco contagioso 2



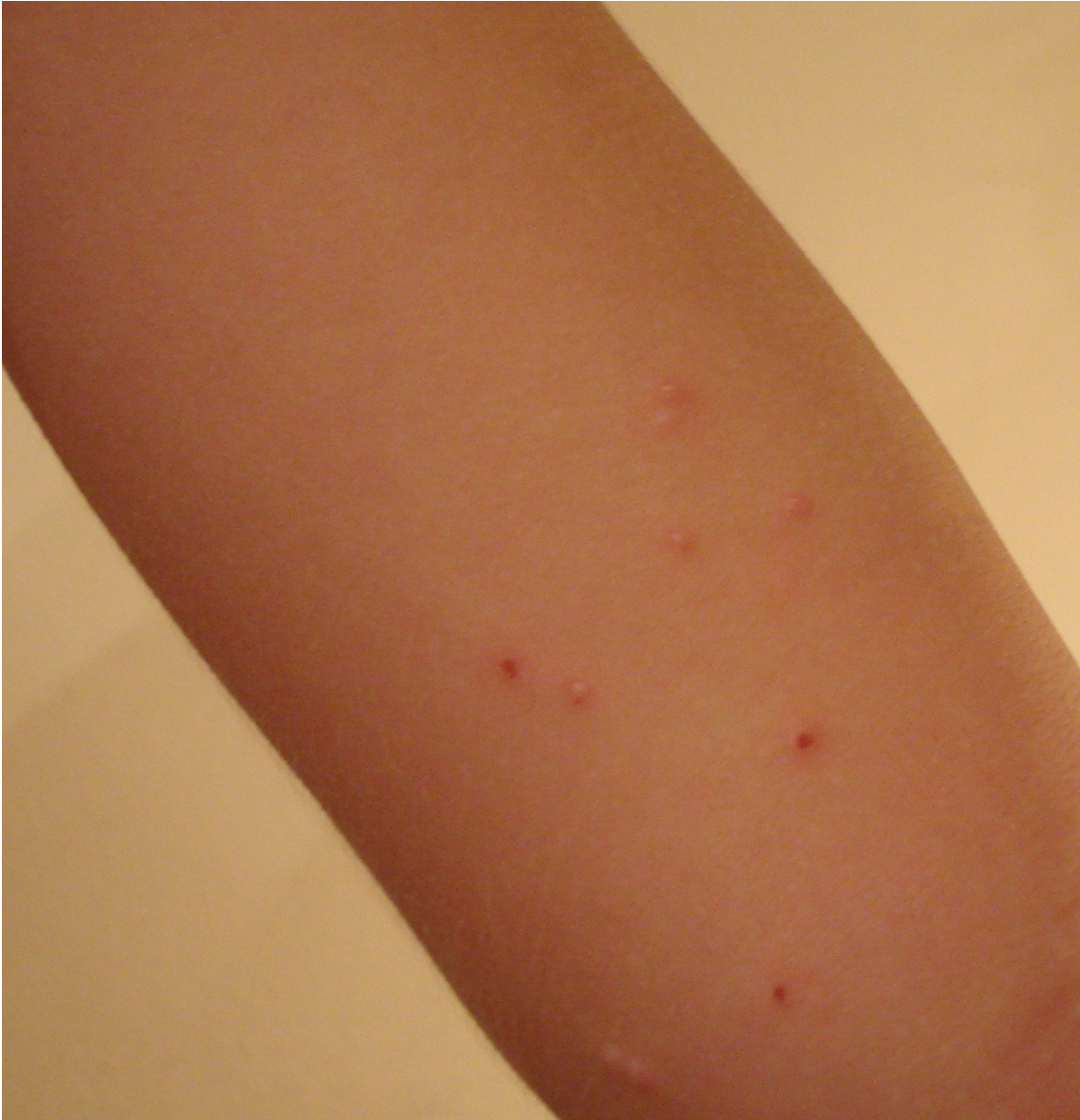

7.1. Molusco contagioso 3



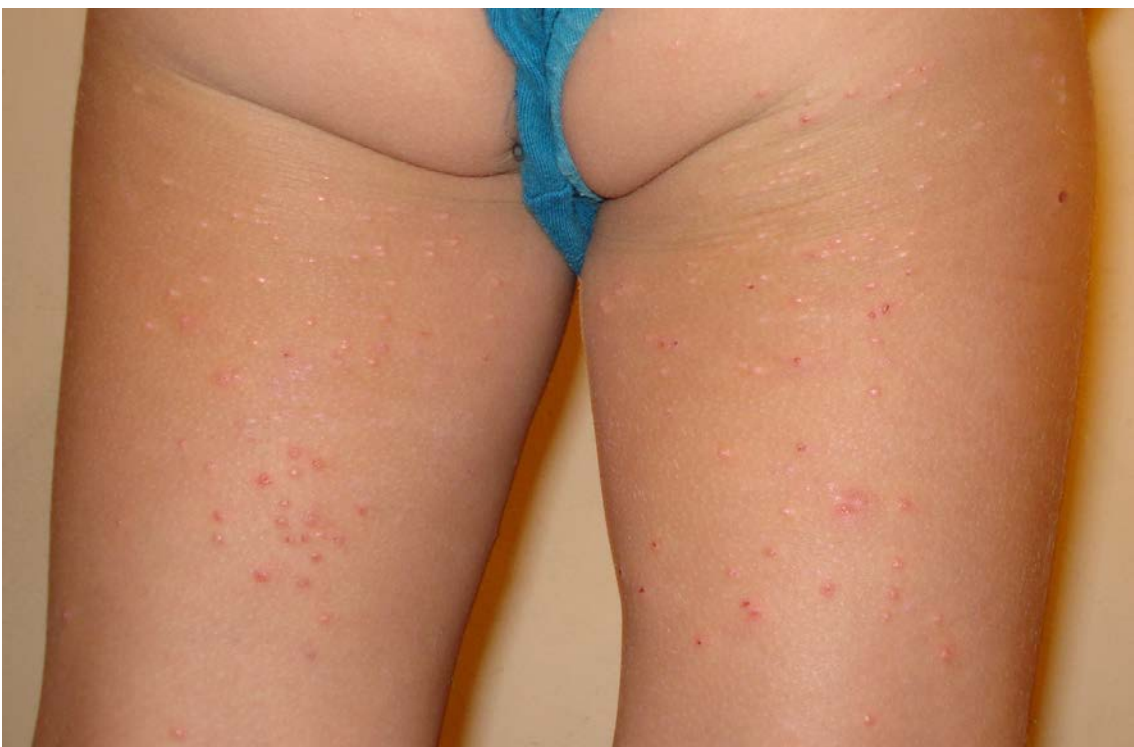

7.1. Molusco contagioso 4



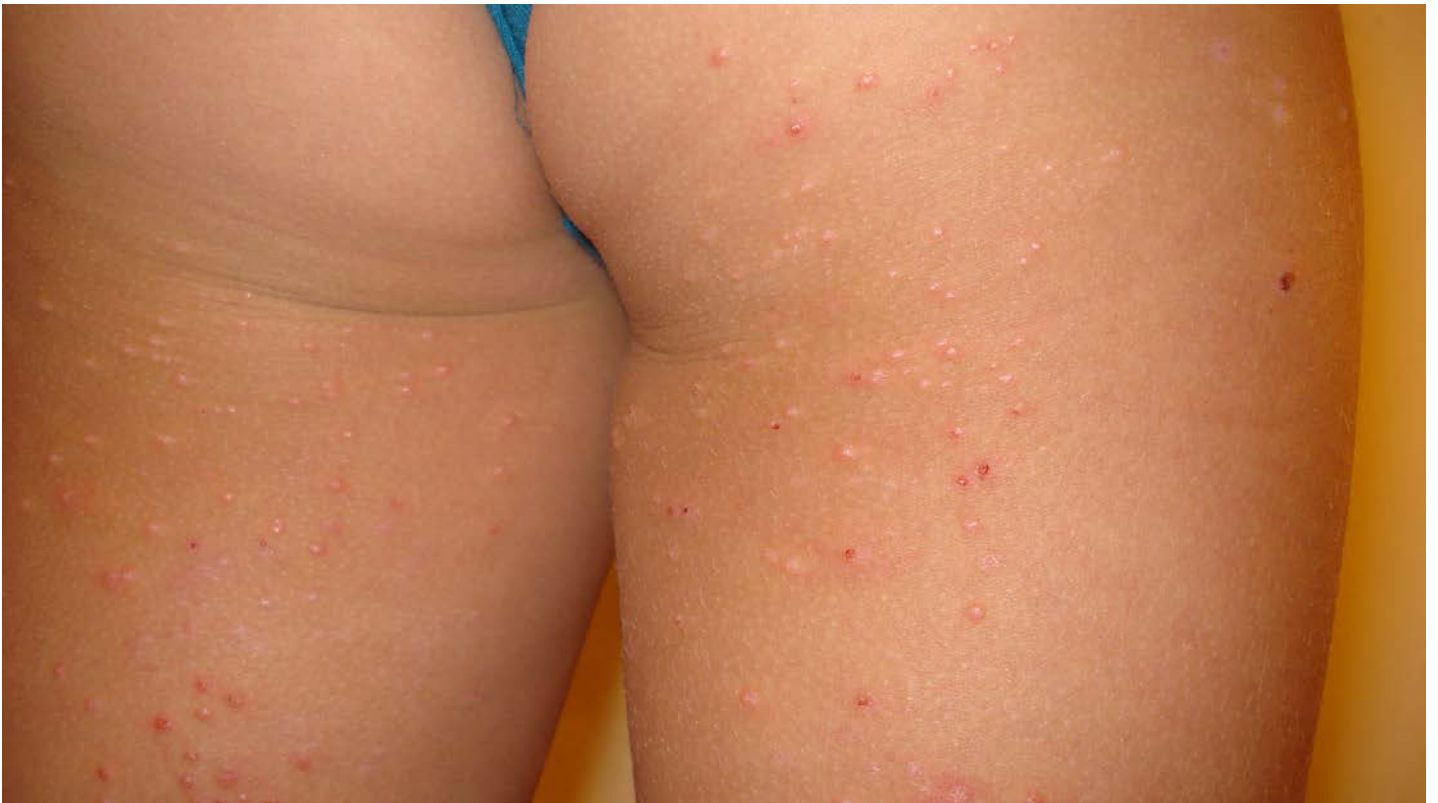

7.1. Molusco contagioso 5



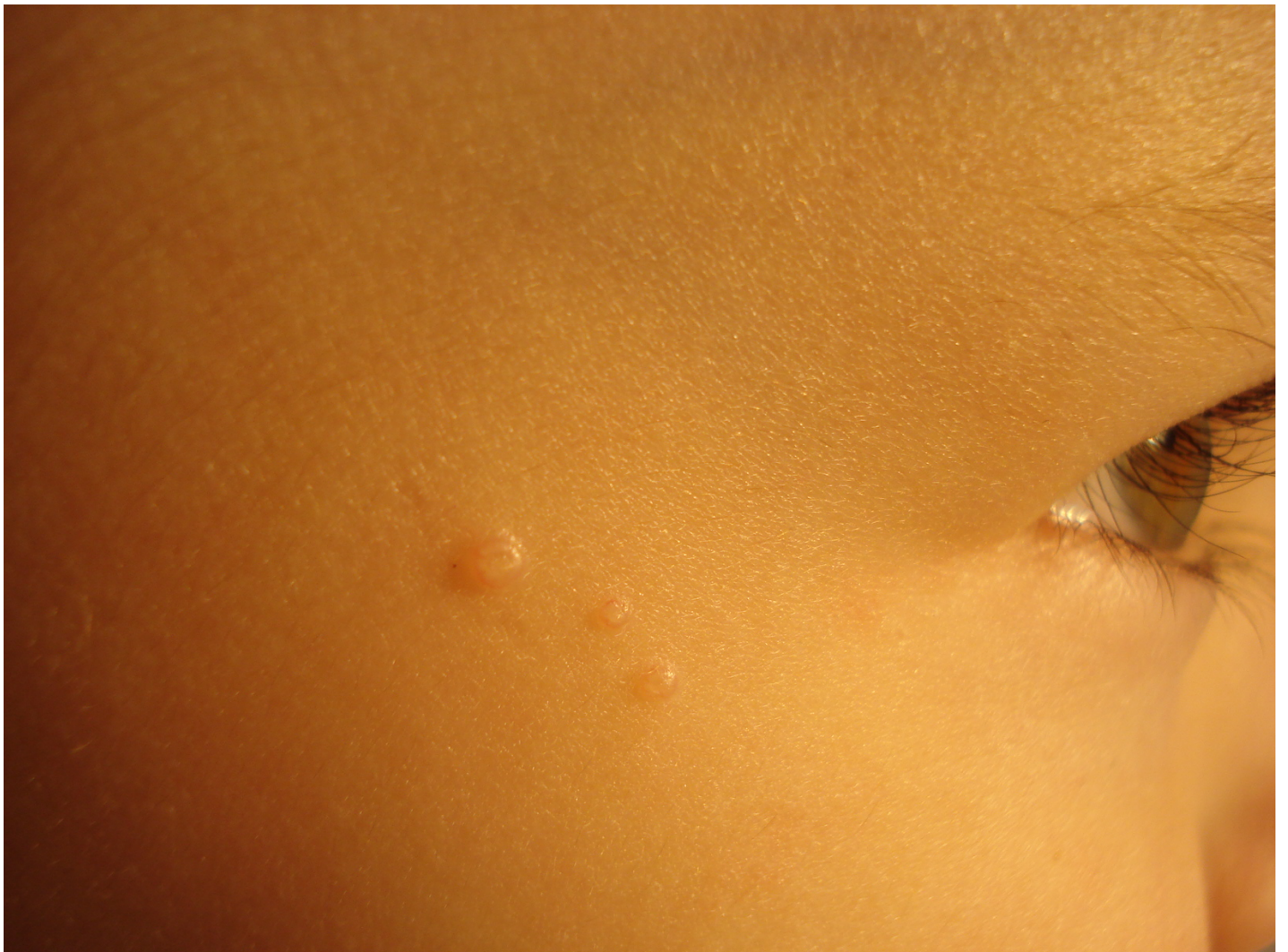

7.1. Molusco contagioso 6



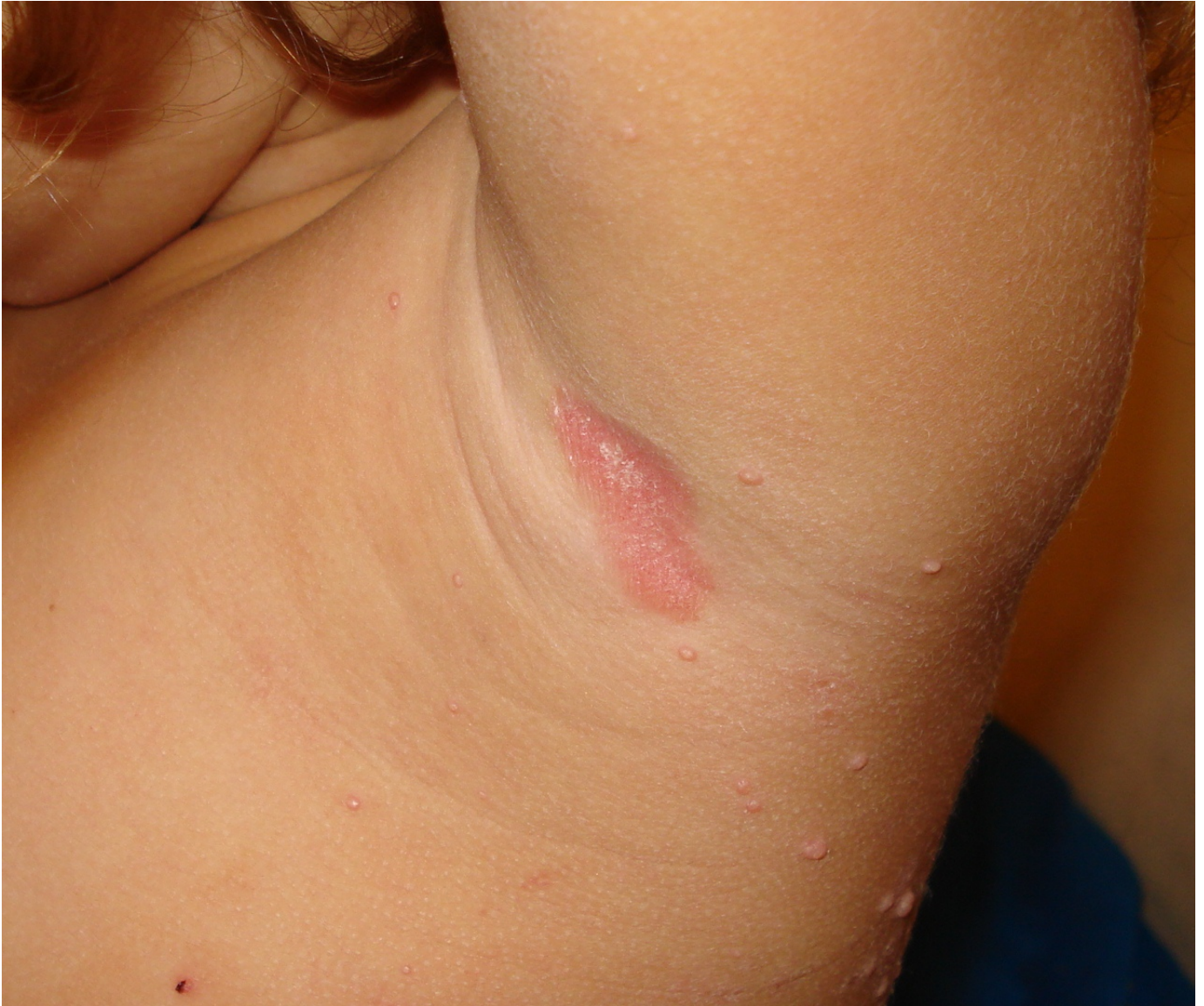

7.1. Molusco contagioso 7



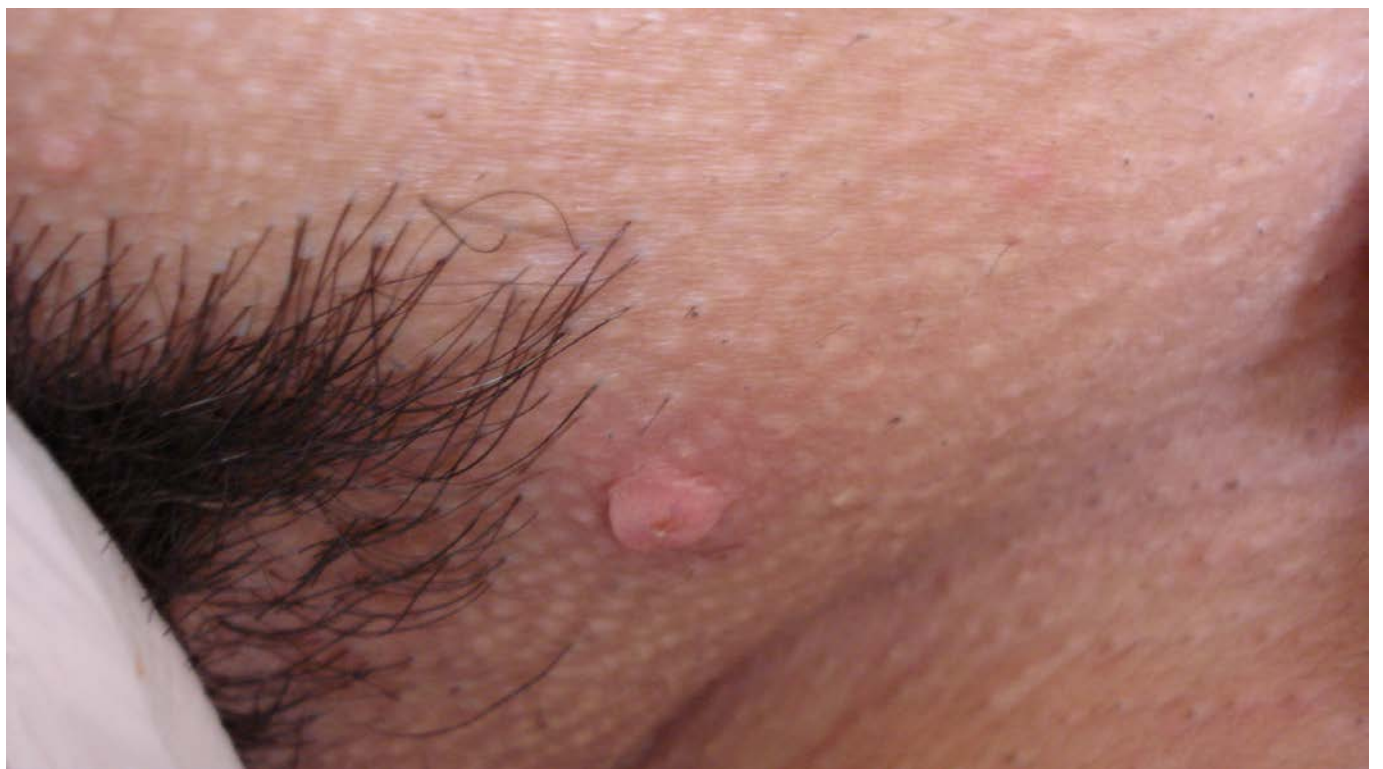

7.1. Molusco contagioso 8



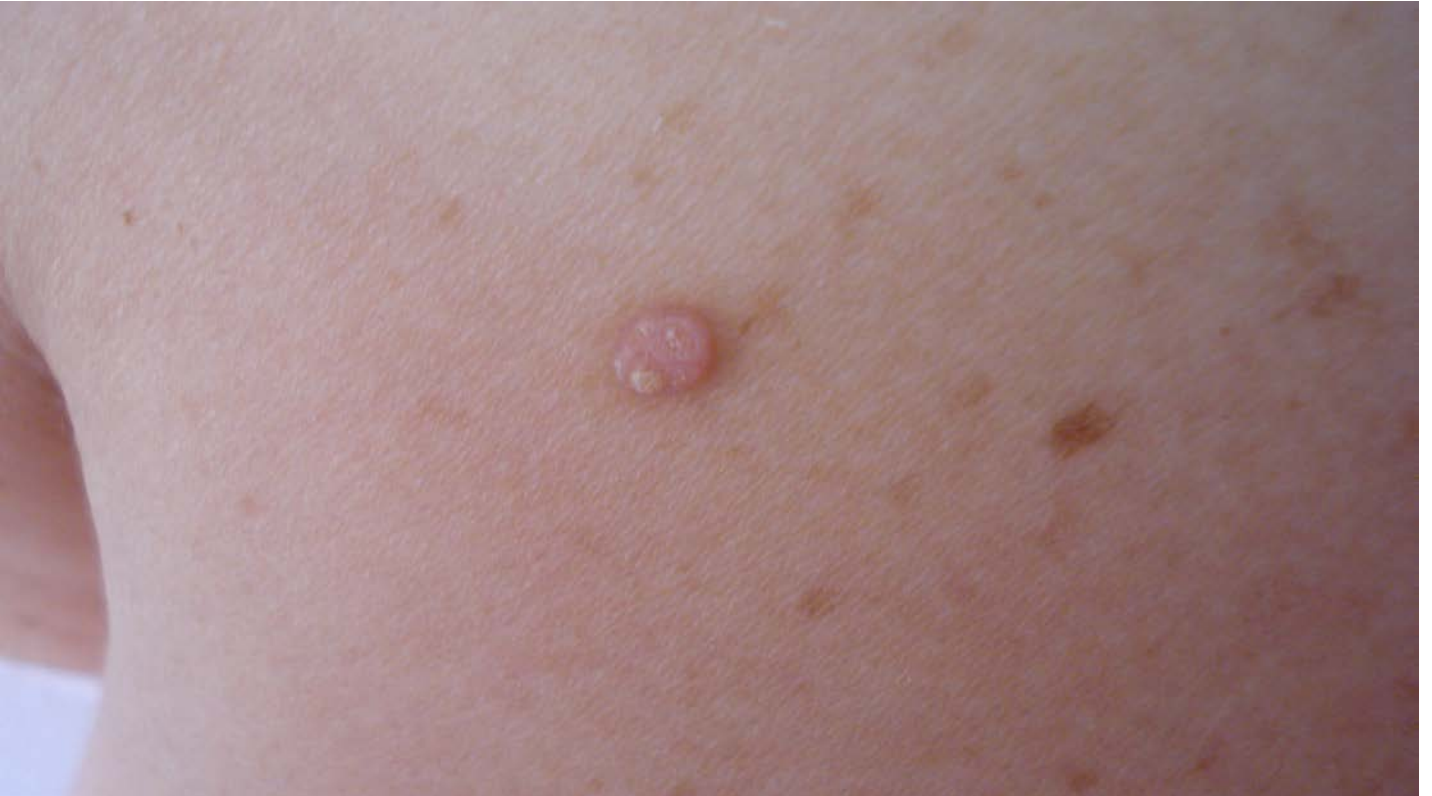

7.1. Molusco contagioso 9



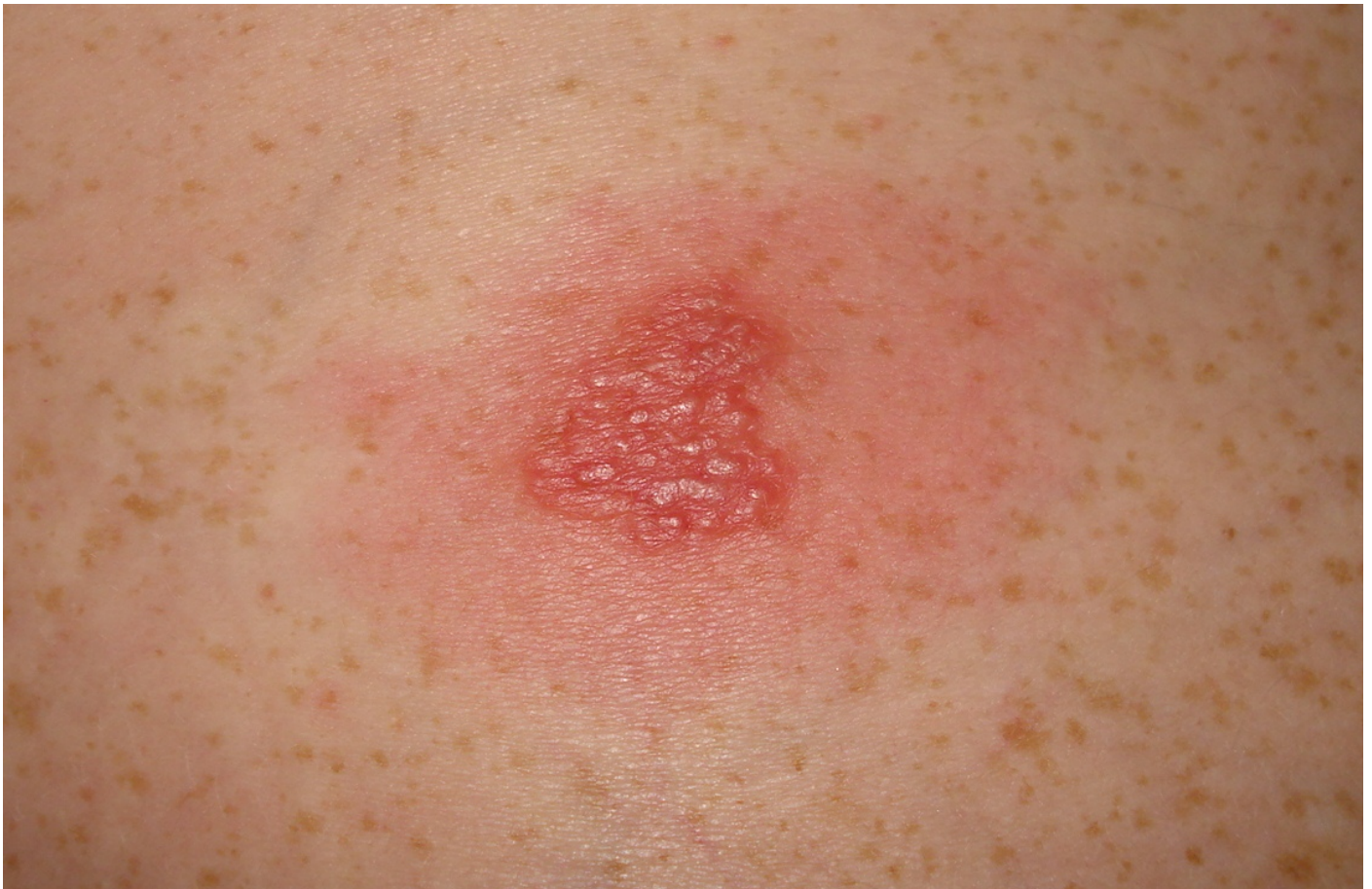

7.2. Herpes simple 1



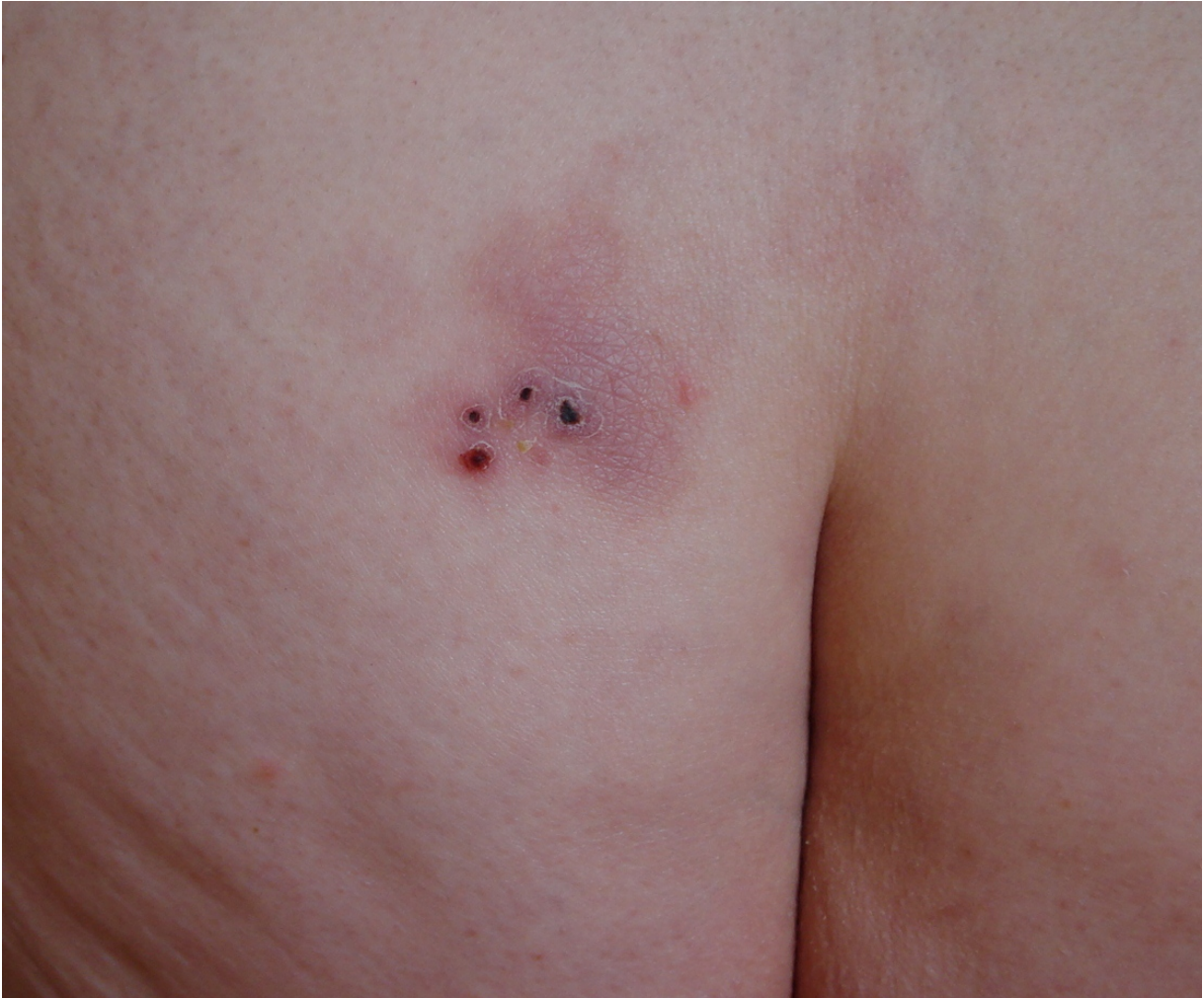

7.2. Herpes simple 2



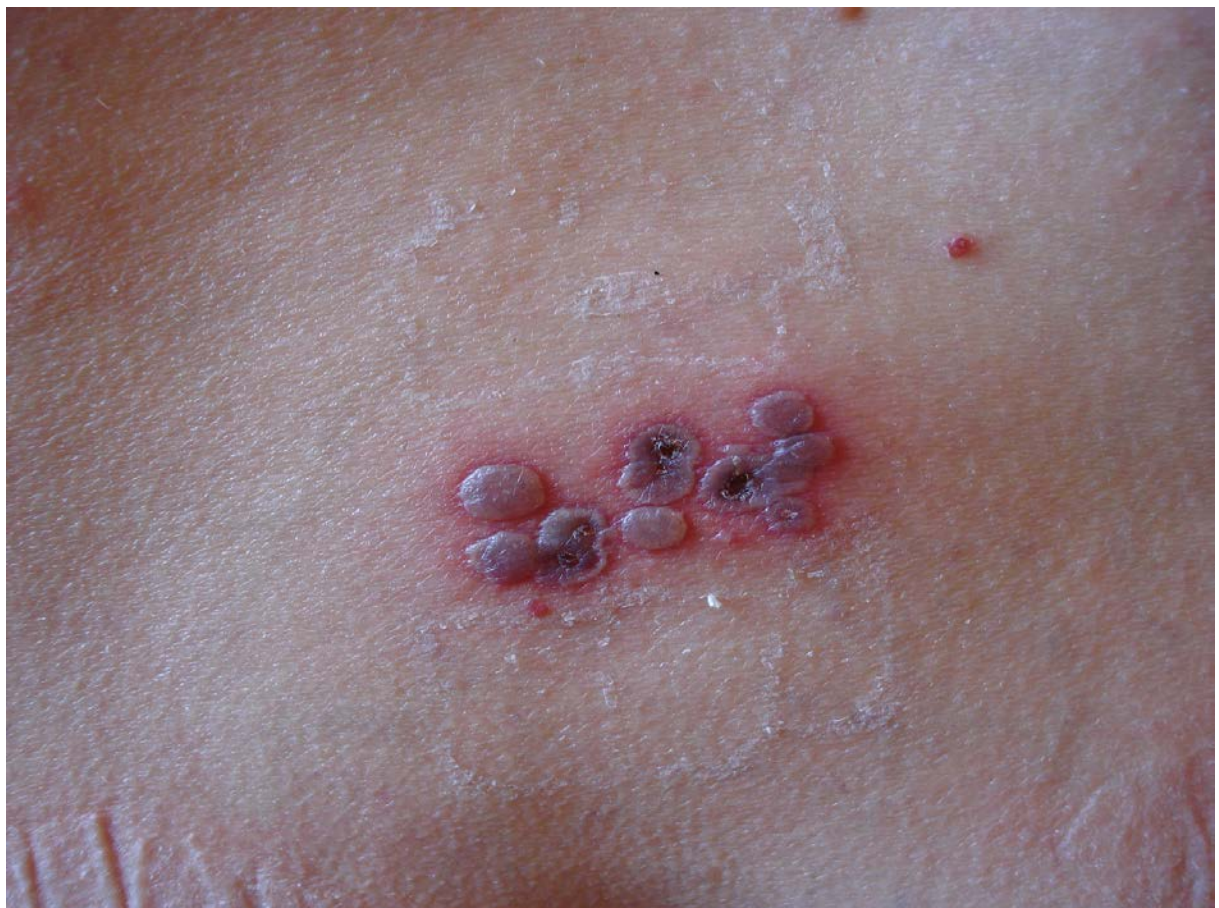

7.2. Herpes simple 3



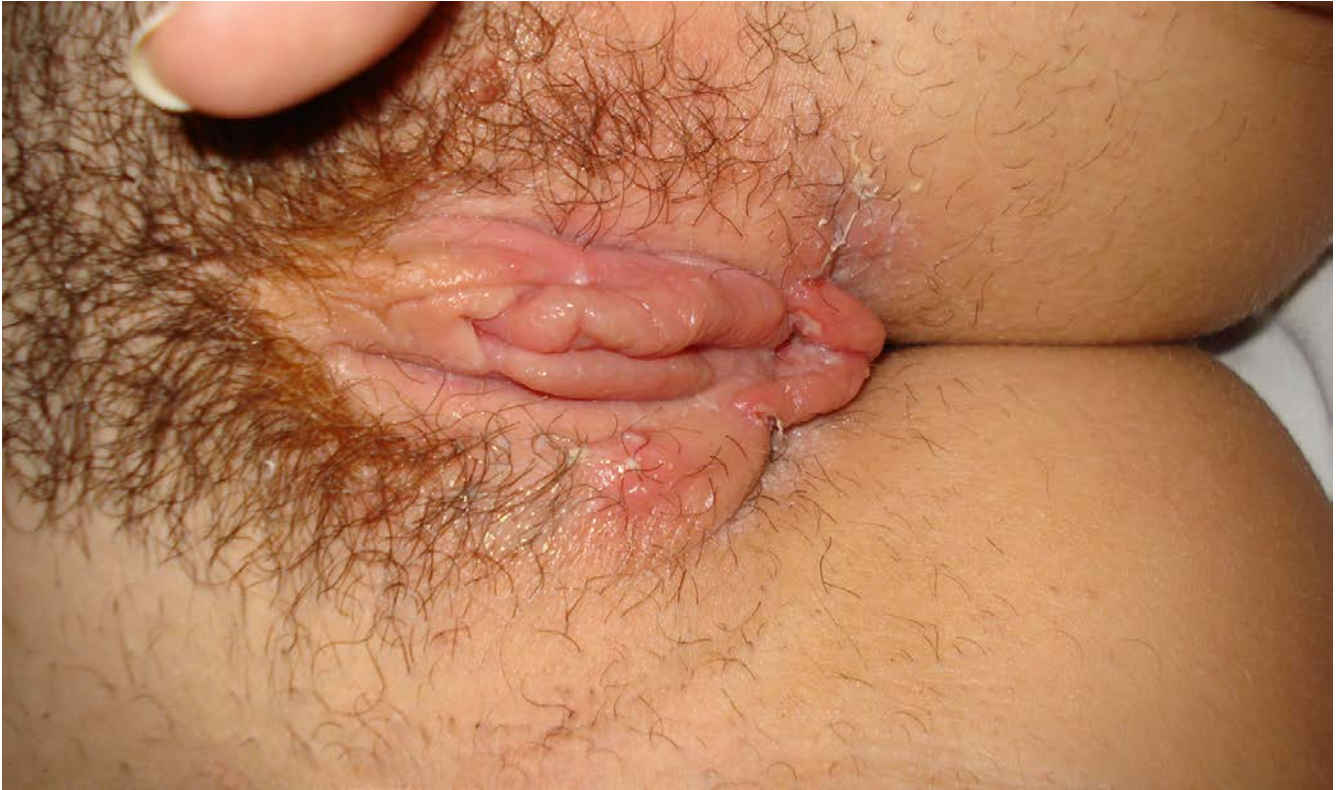

7.2. Herpes simple genital 4



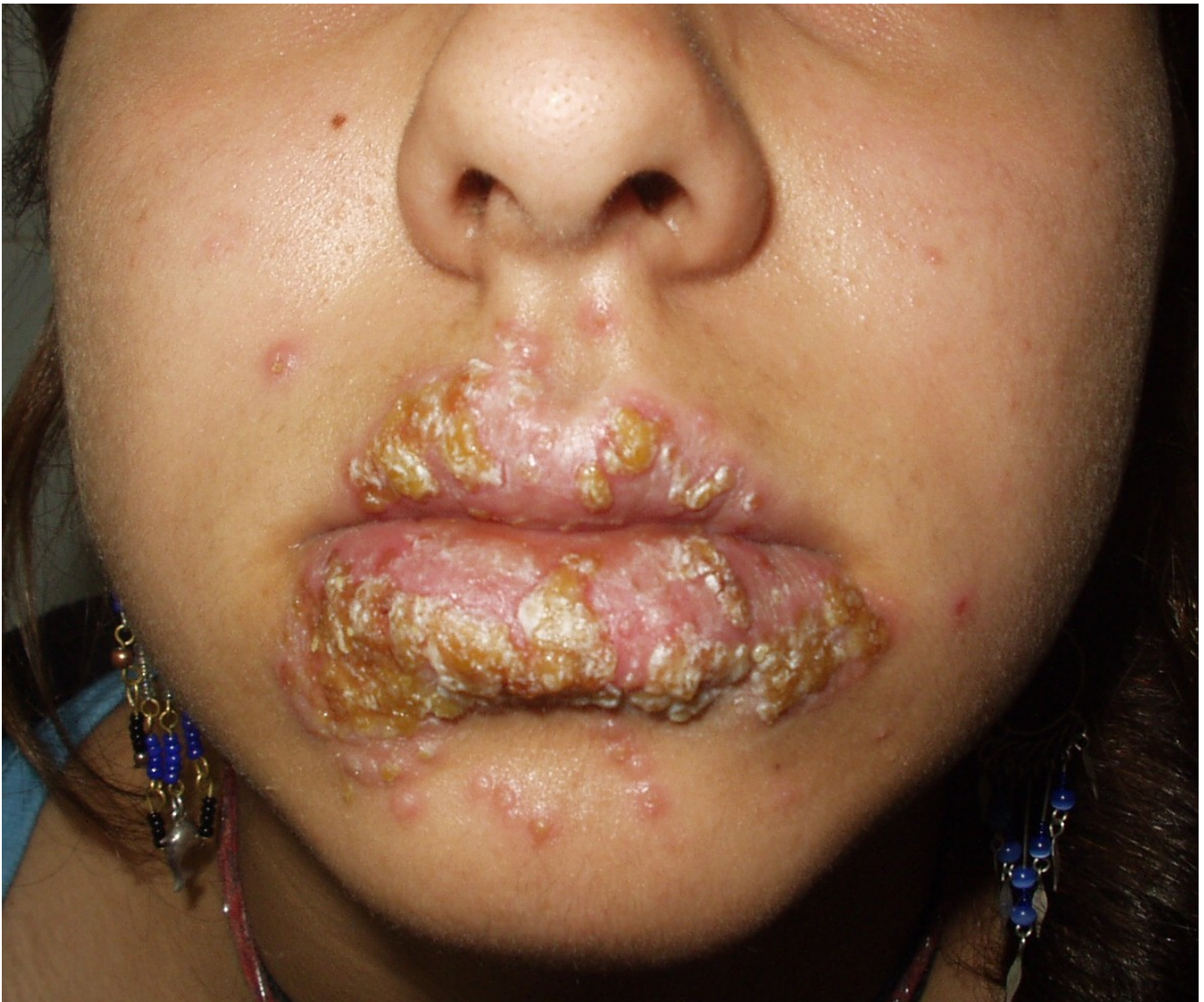

7.2. Herpes simple impetiginizado



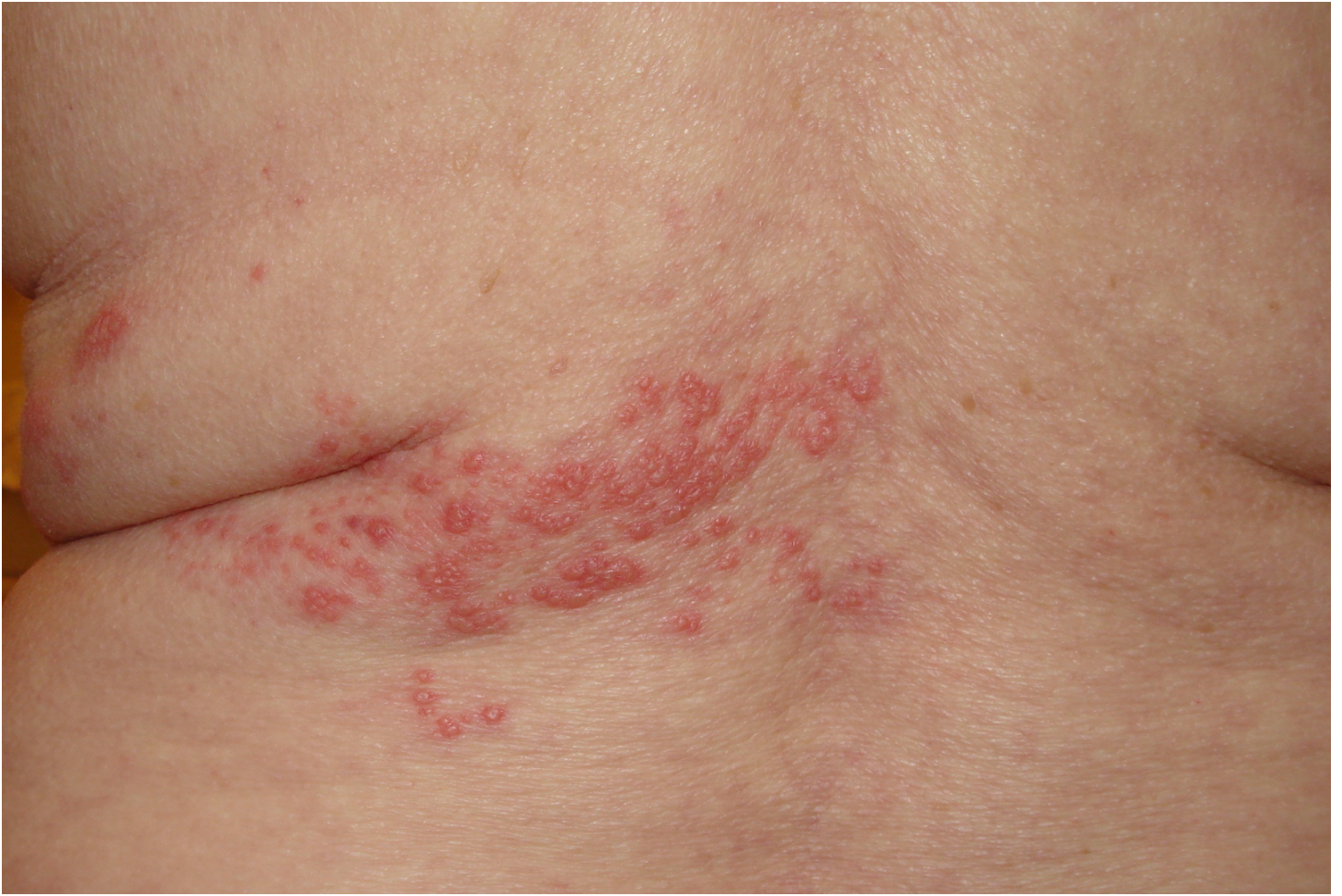

7.3. Herpes zoster 1



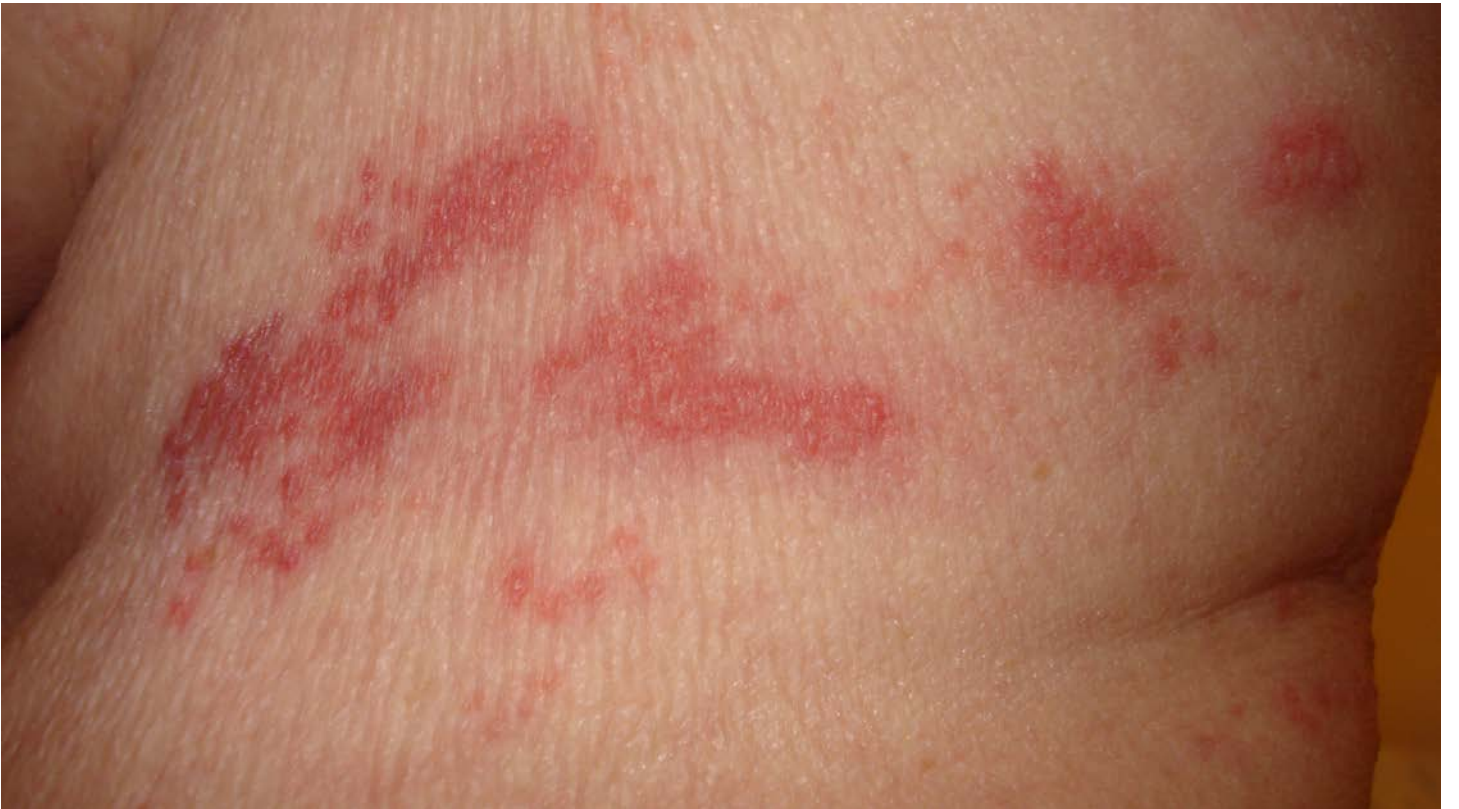

7.3. Herpes zoster 2



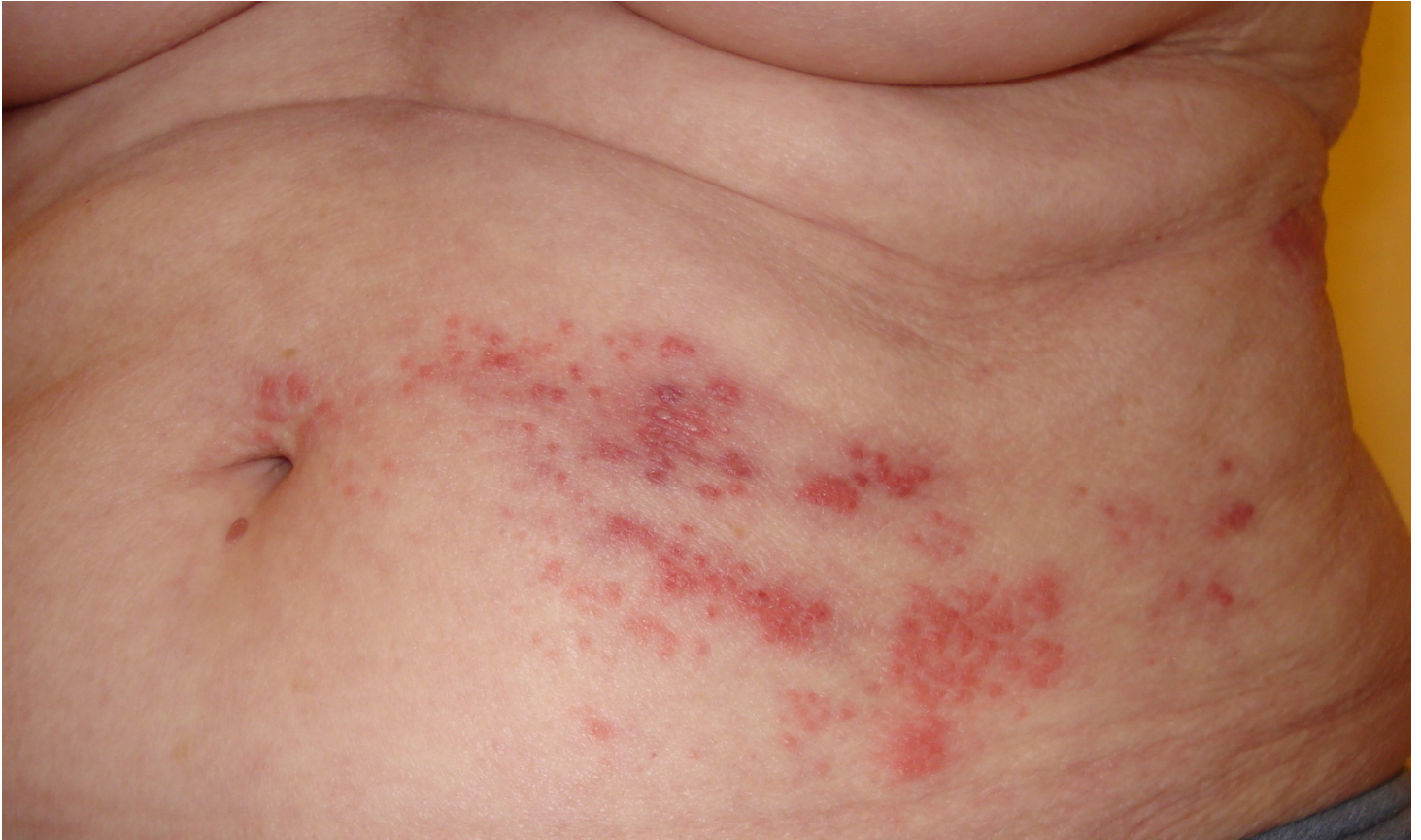

7.3. Herpes zoster 3



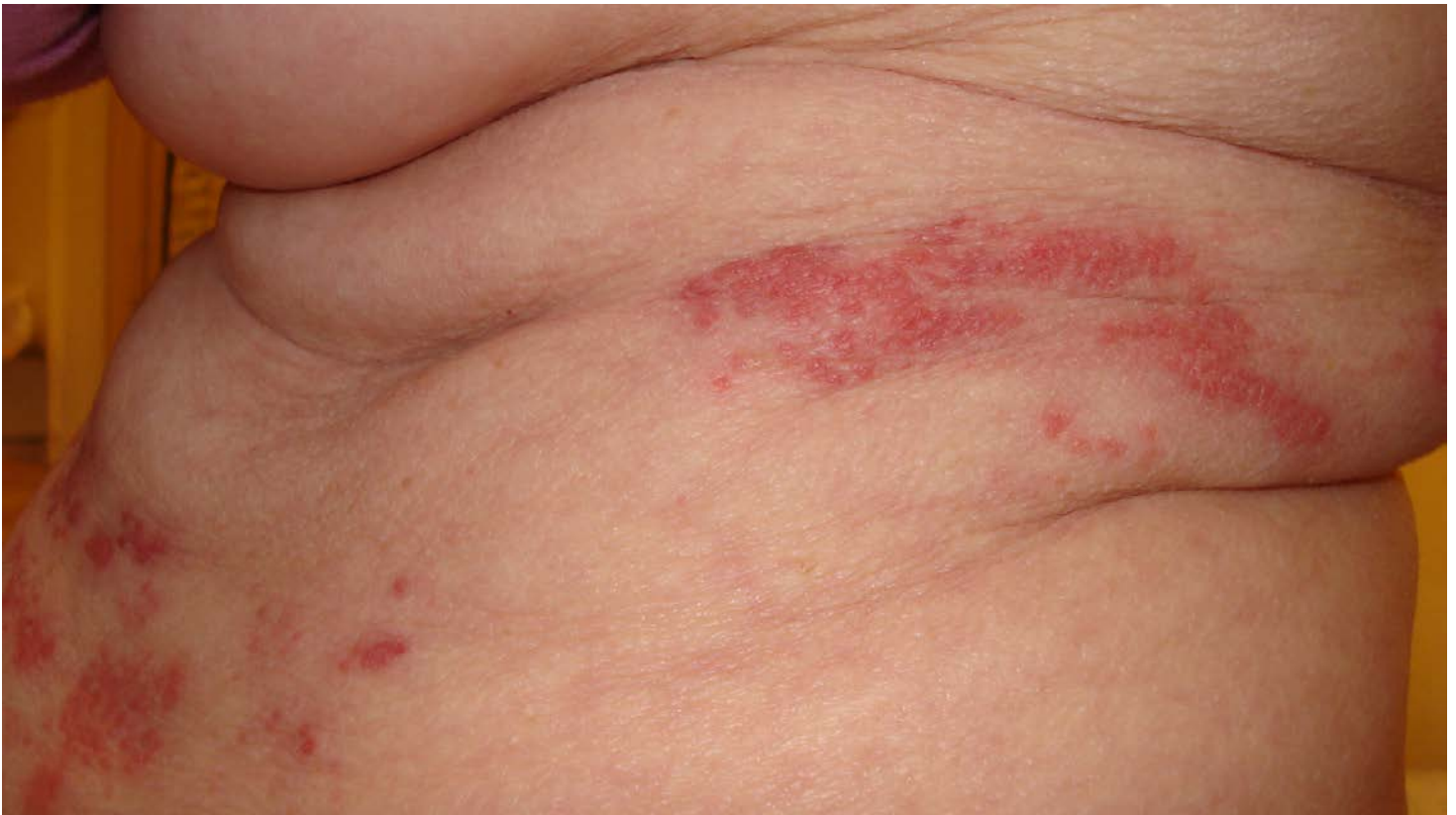

7.3. Herpes zoster 4



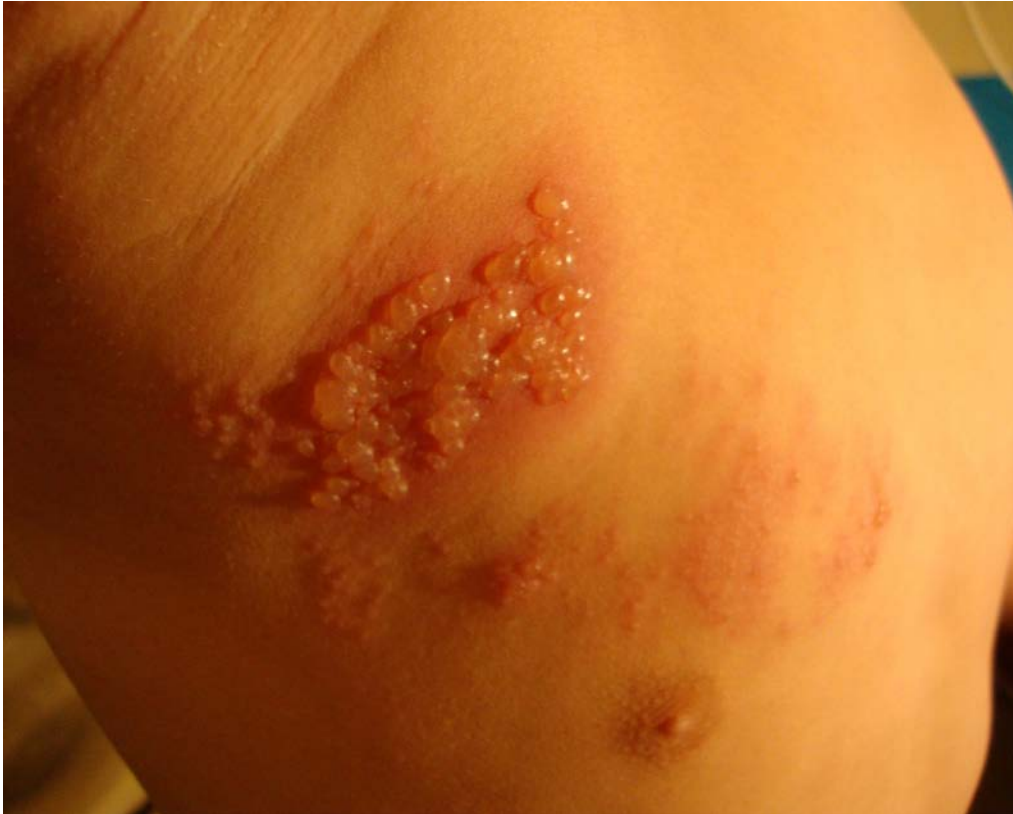

7.3. Herpes zoster 5



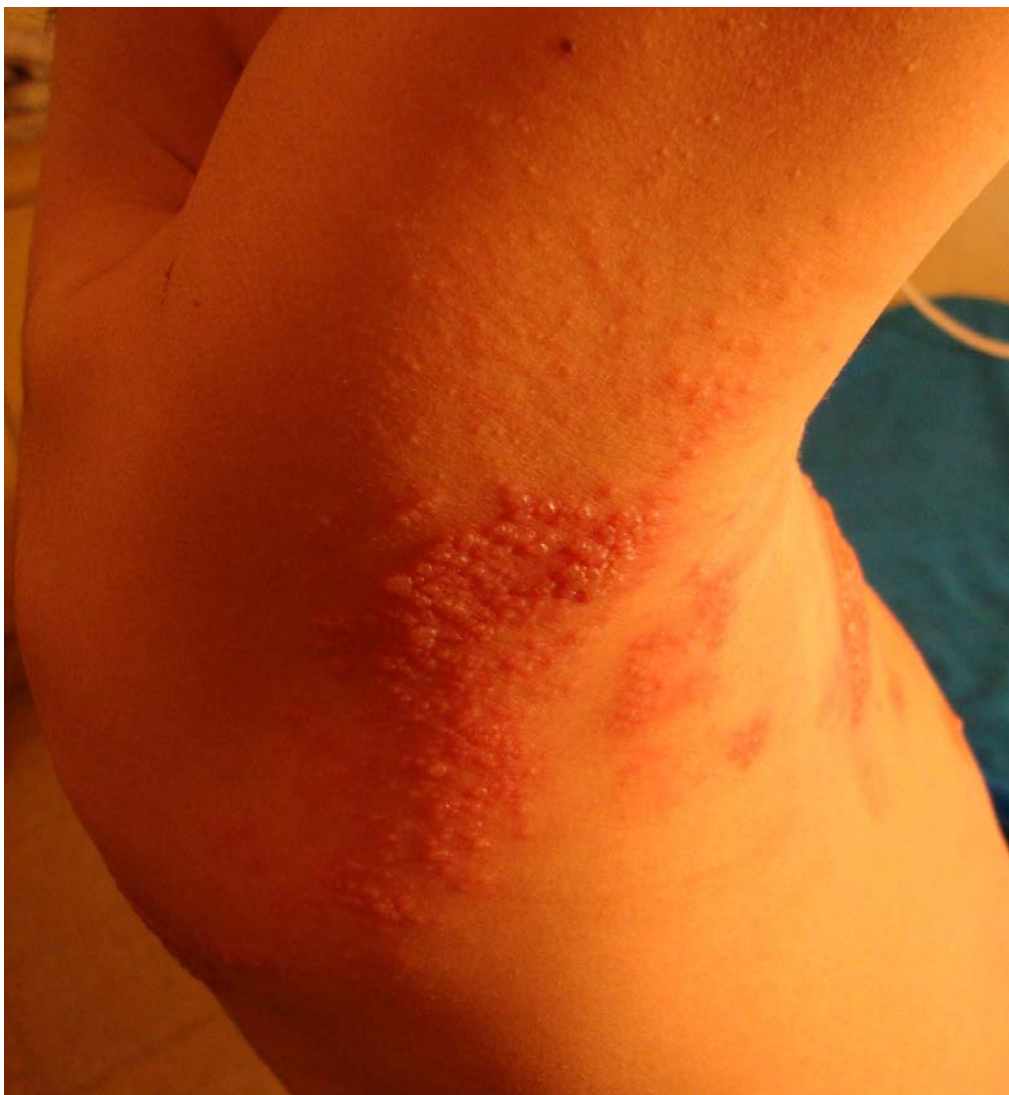

7.3. Herpes zoster 6



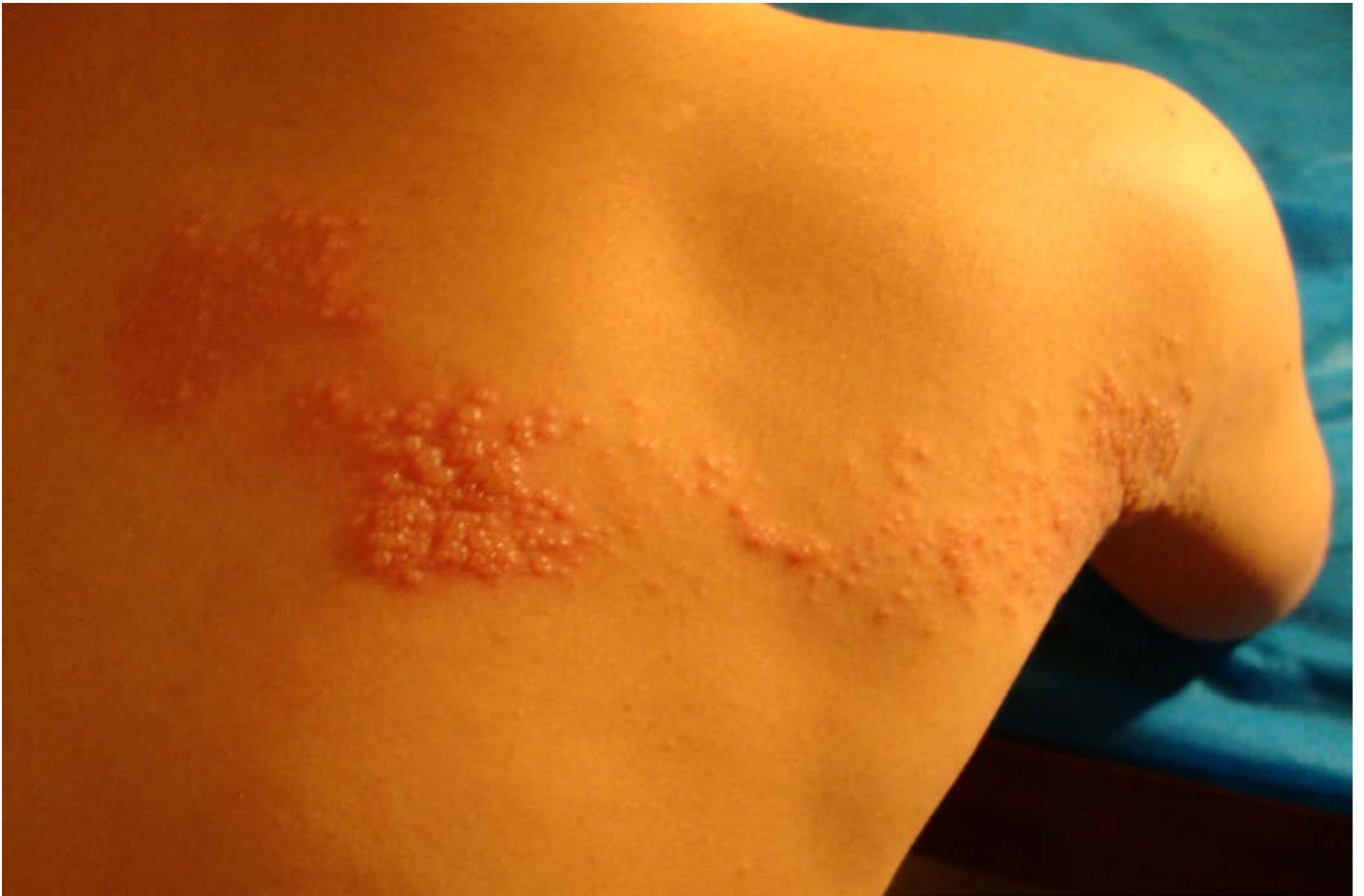

7.3. Herpes zoster 7



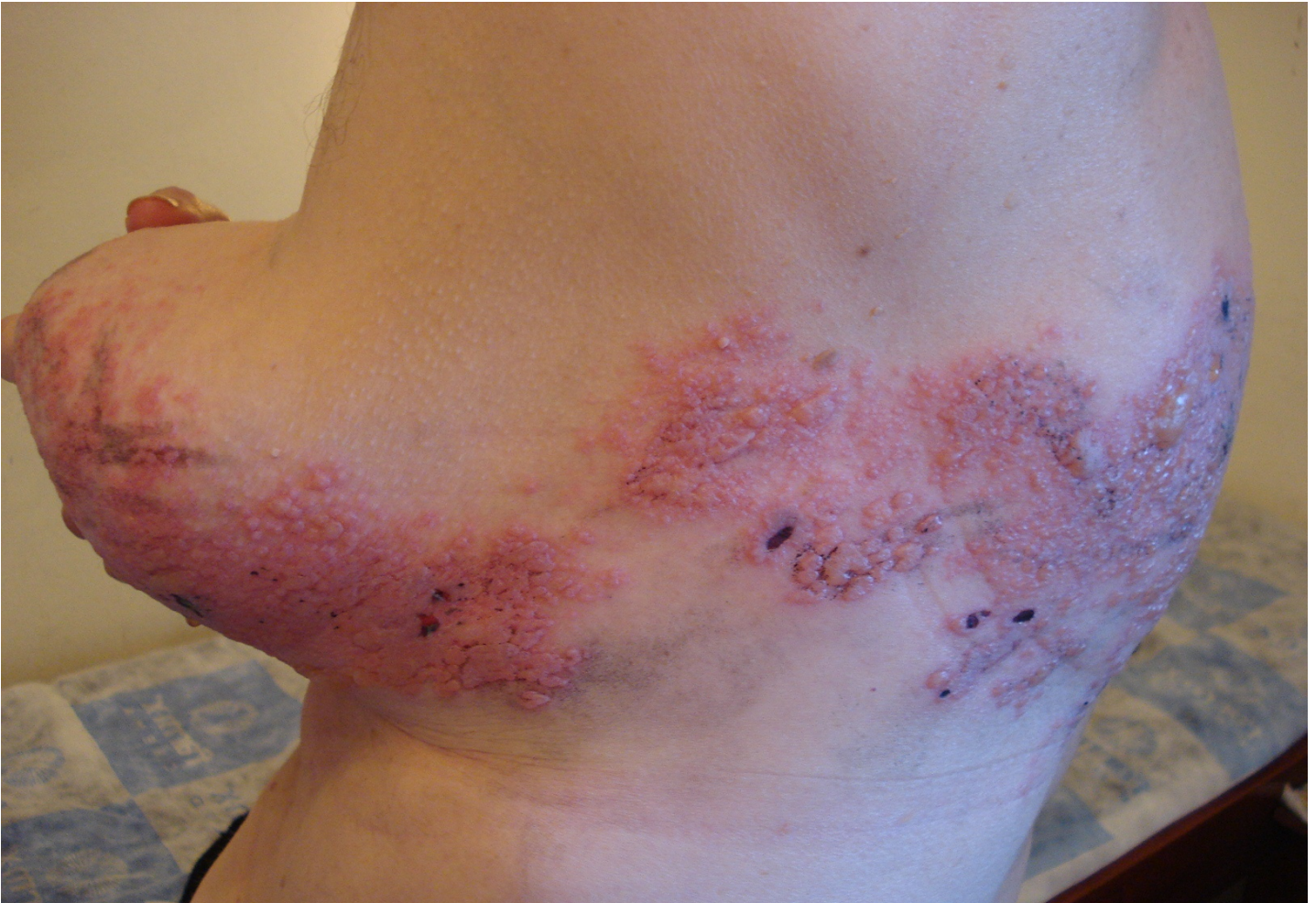

7.4. Herpes zoster 1



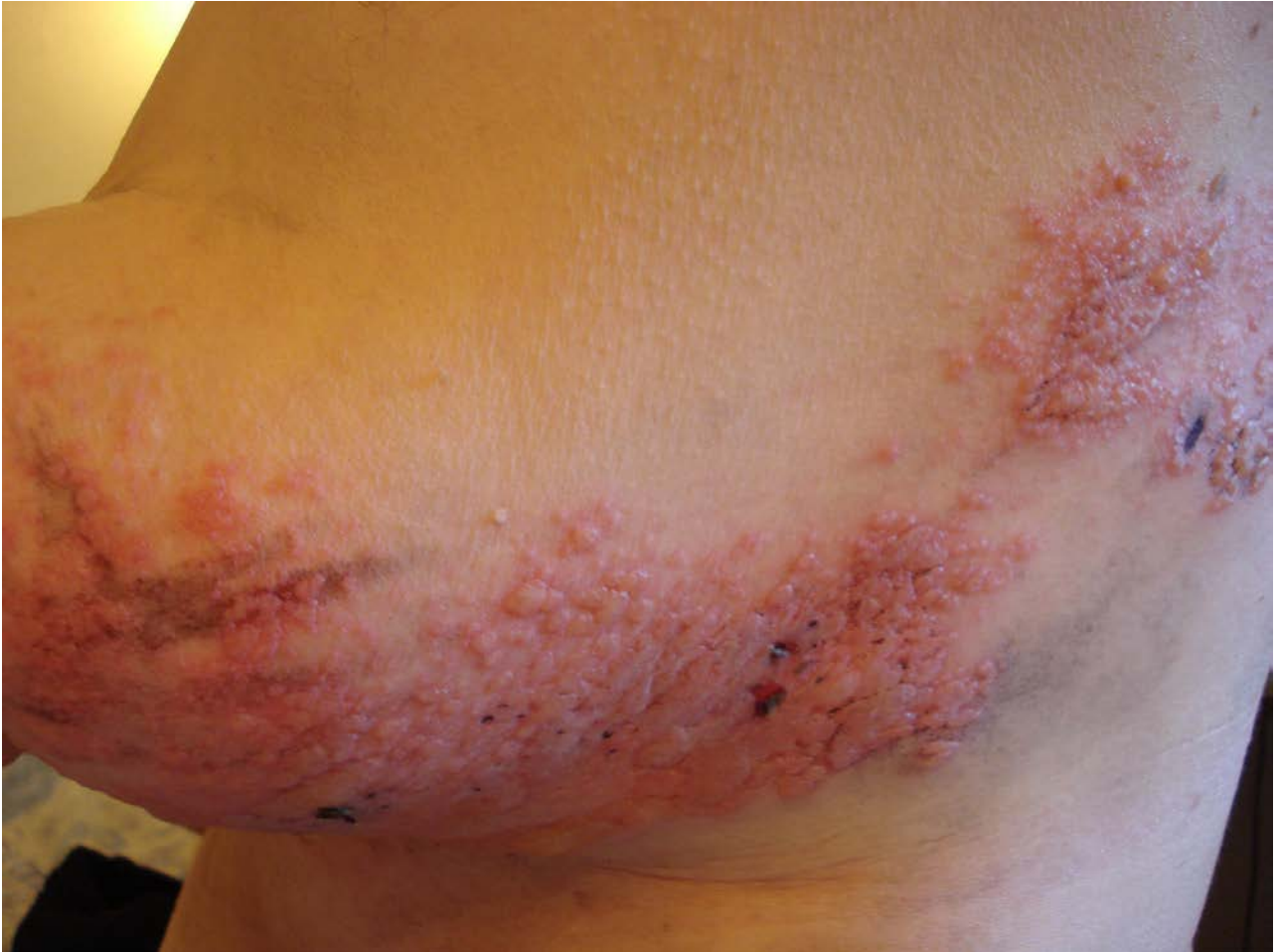

7.4. Herpes zoster 2



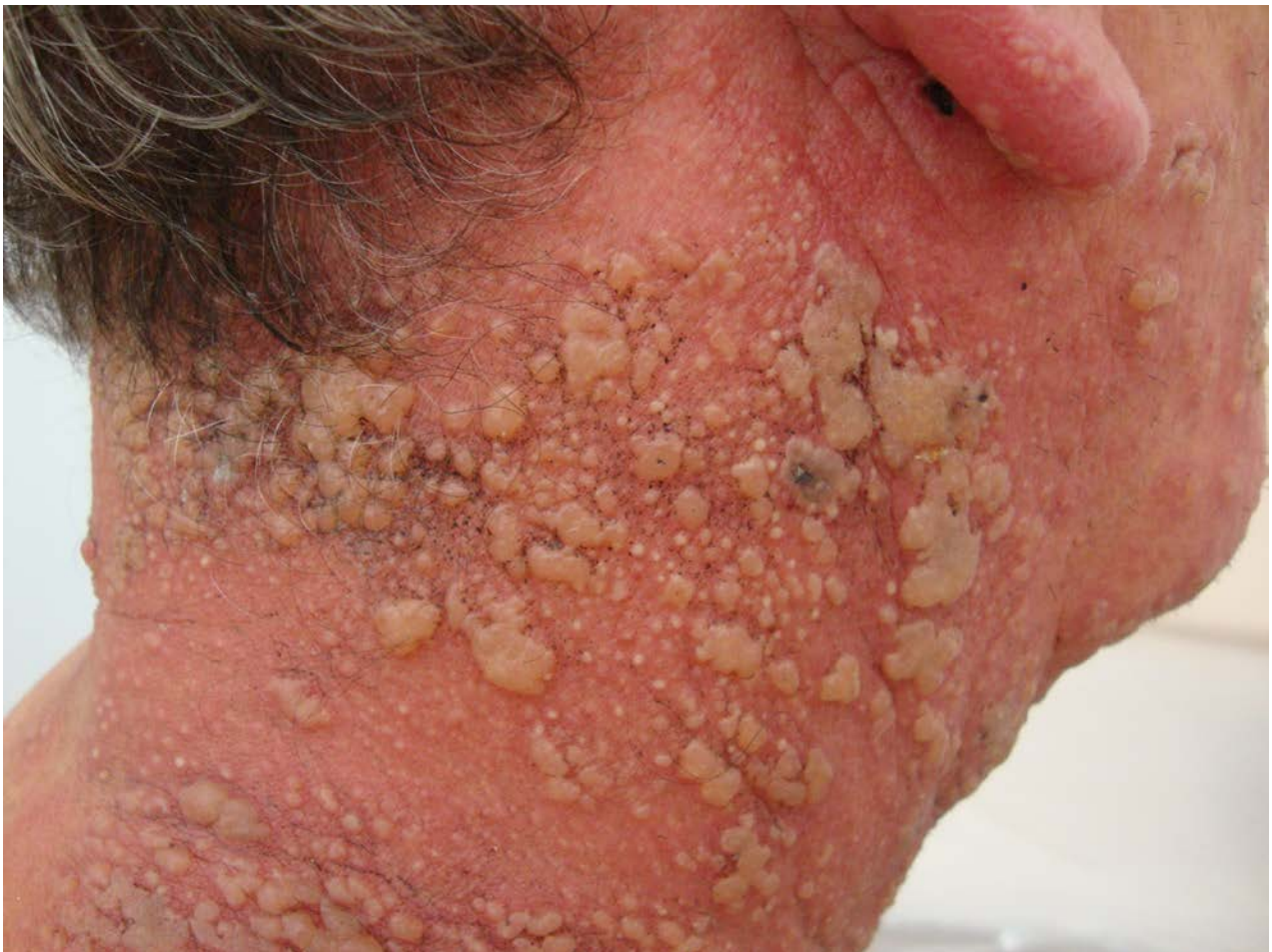

7.5. Herpes zoster sobreinfectado 1



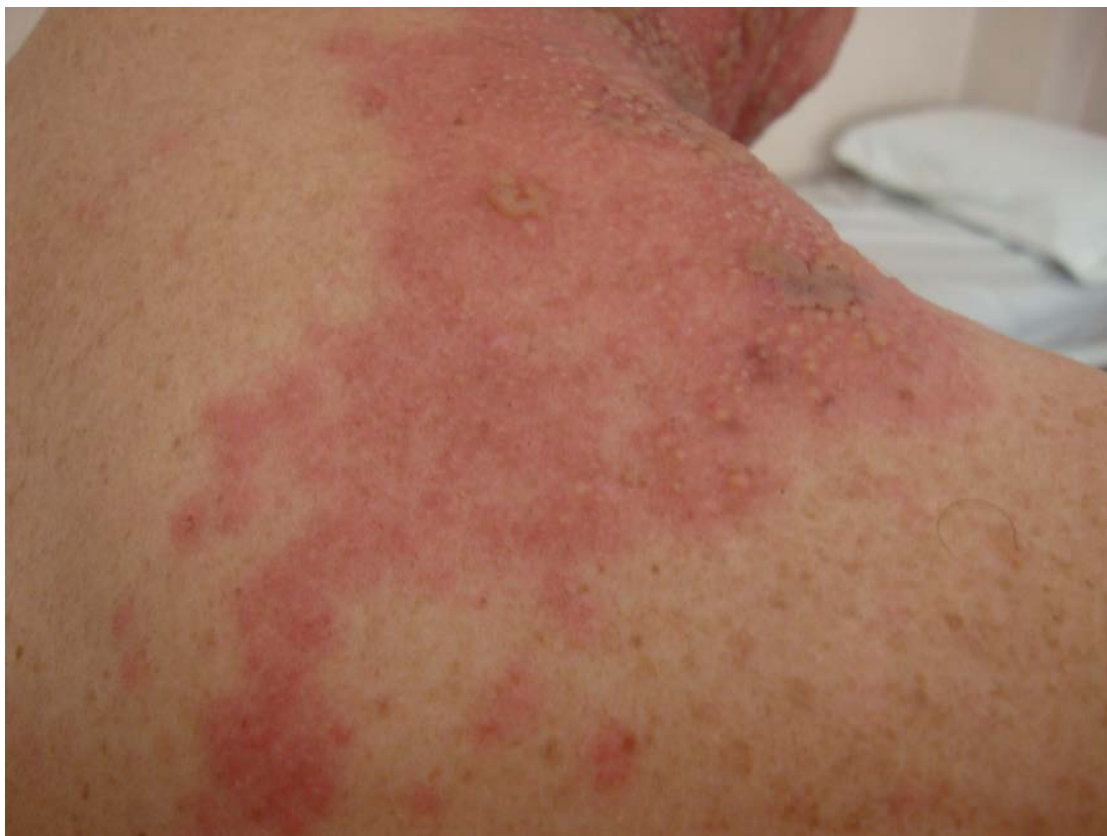

7.5. Herpes zoster sobreinfectado 2



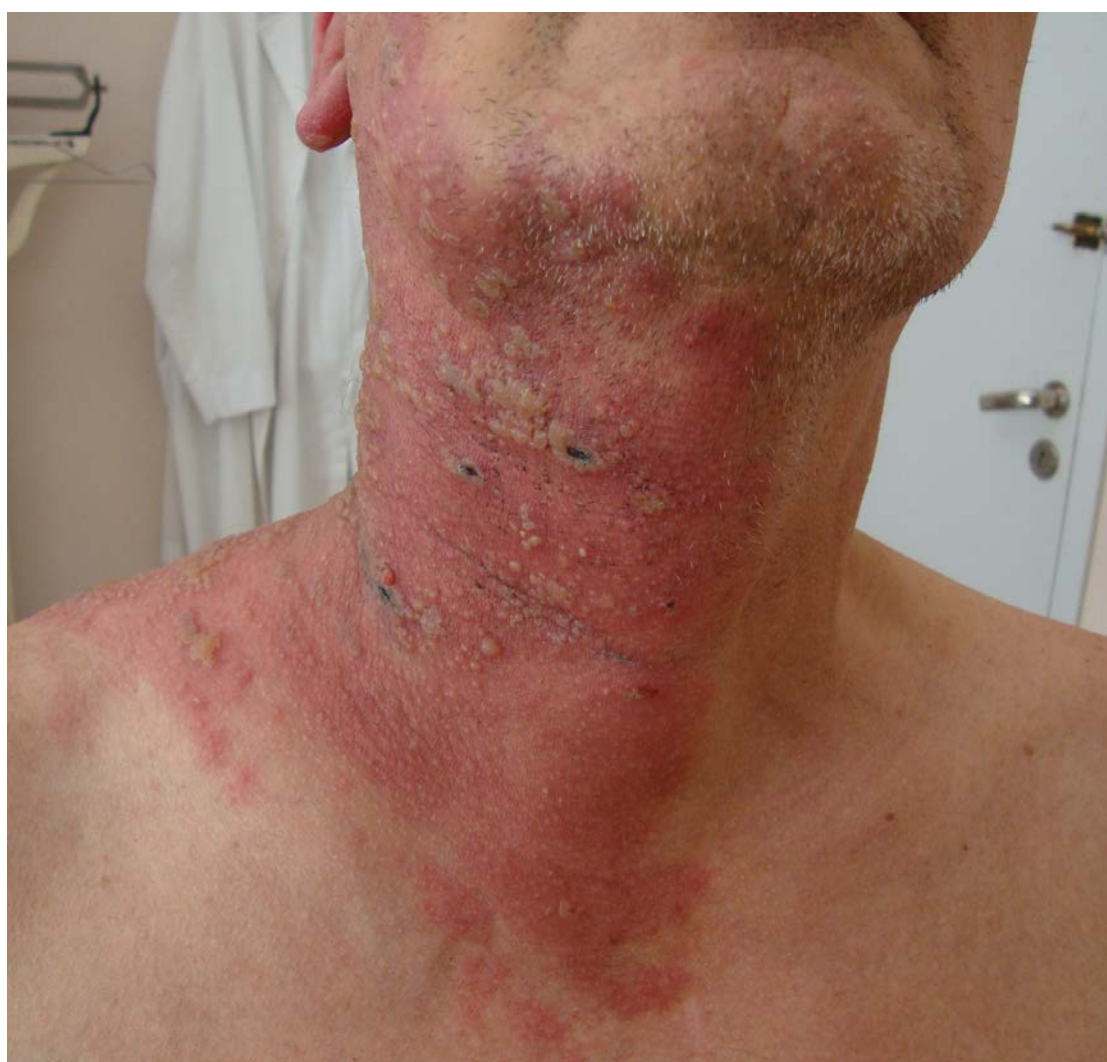

7.5. Herpes zoster sobreinfectado 3



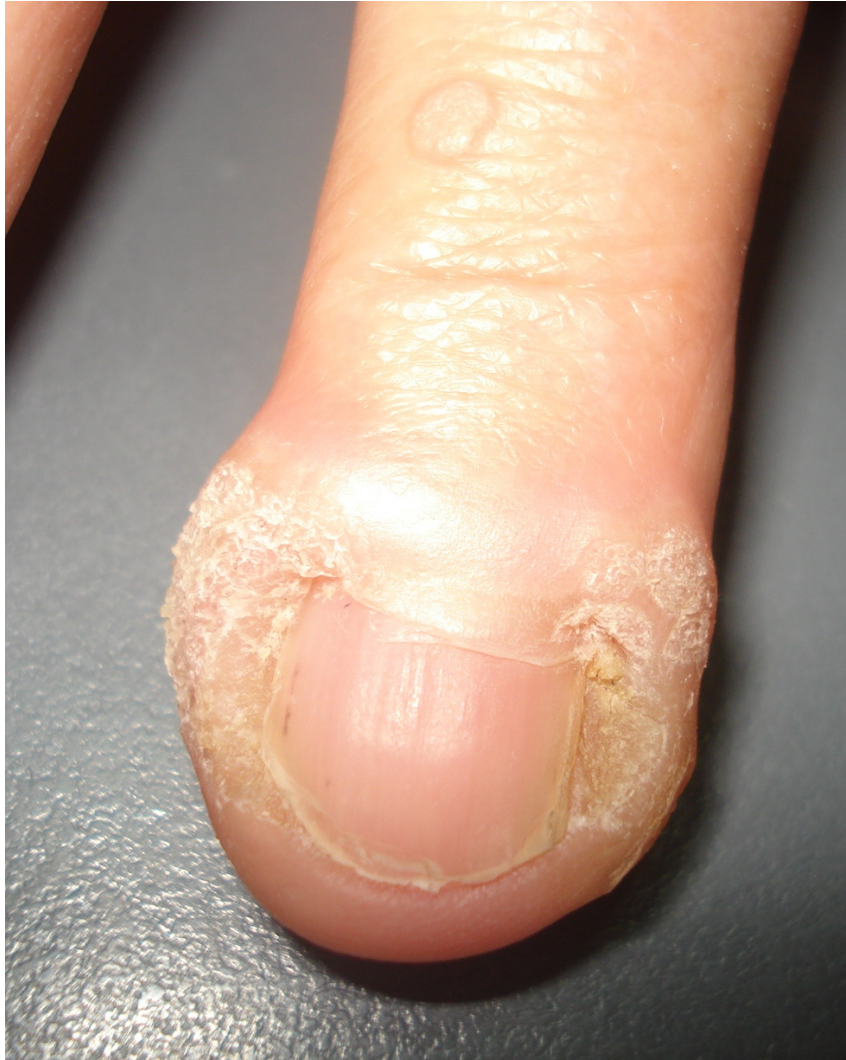

7.6. Verrugas vulgares 1



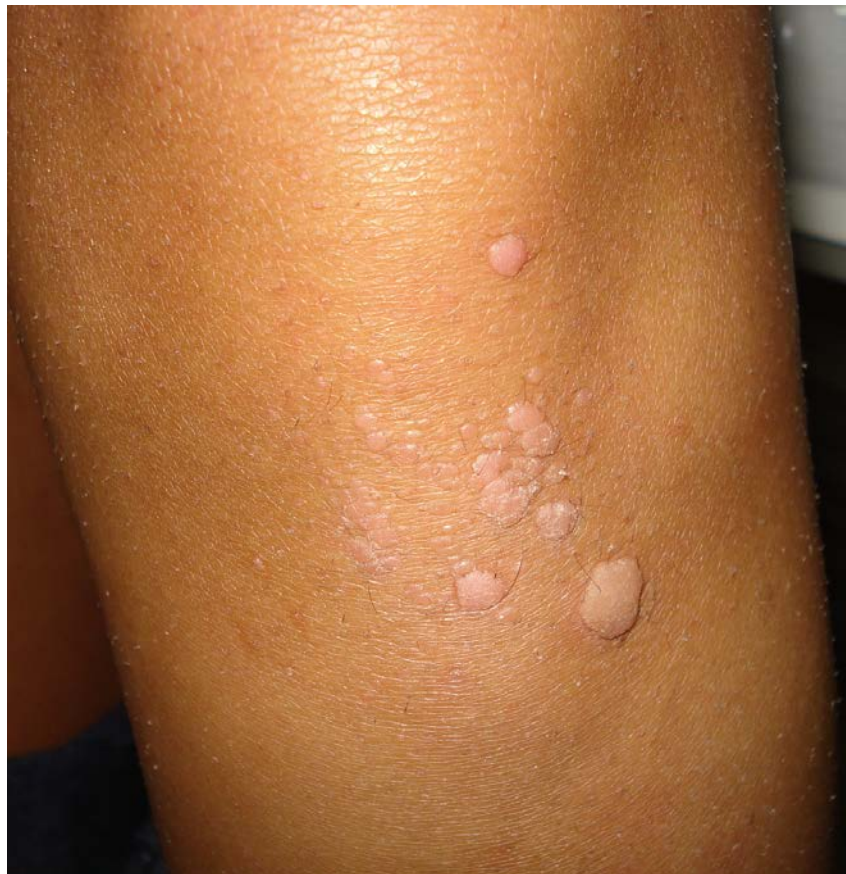

7.6. Verrugas vulgares 2



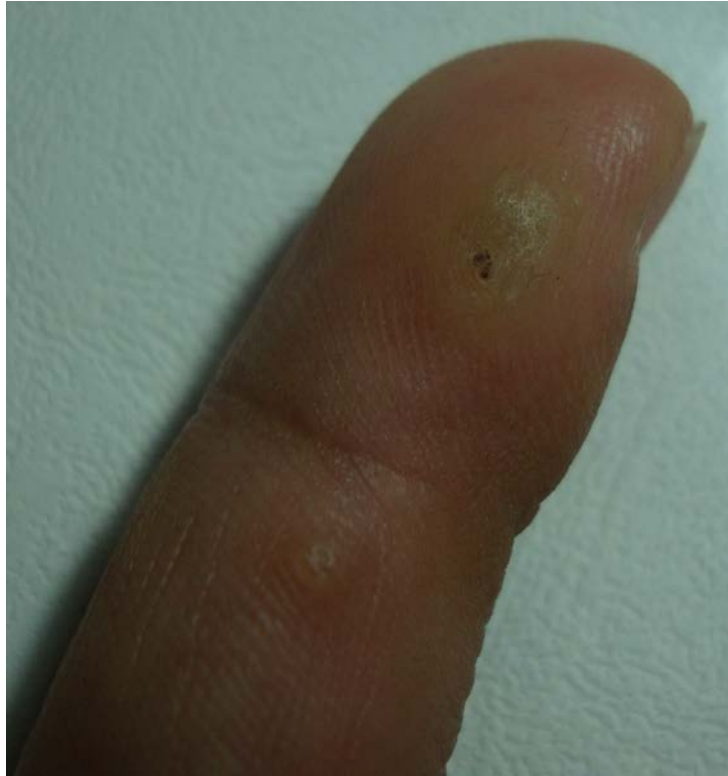

7.6.. Verrugas vulgares 3



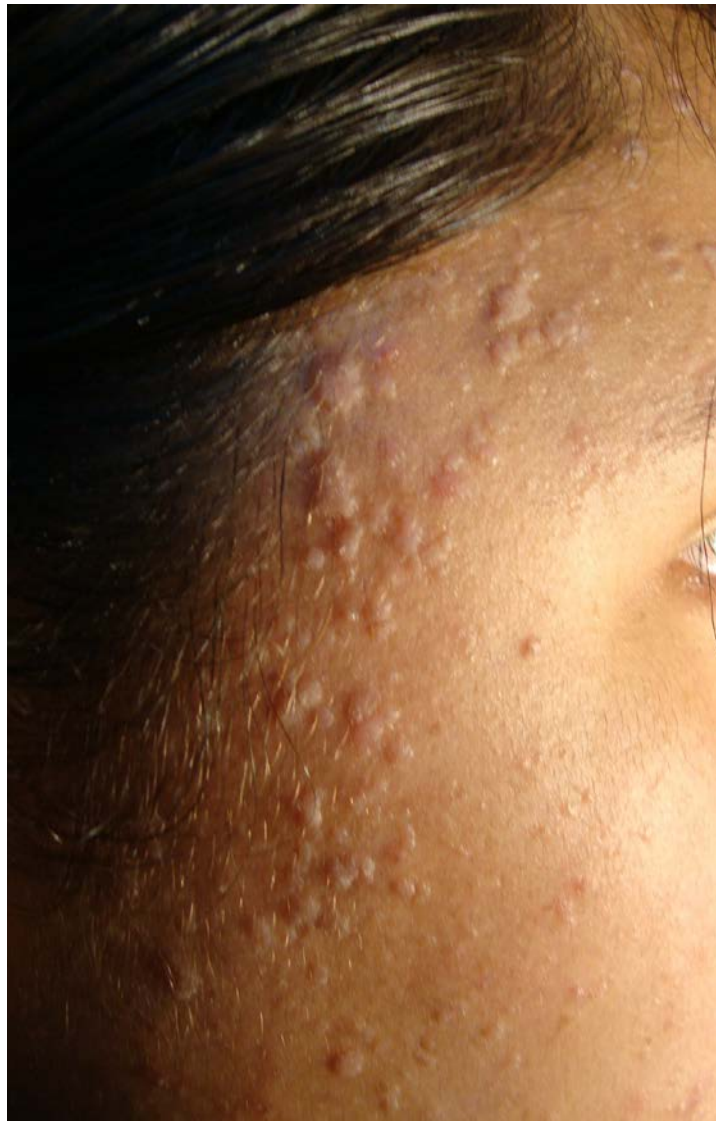

7.7. Verrugas planas



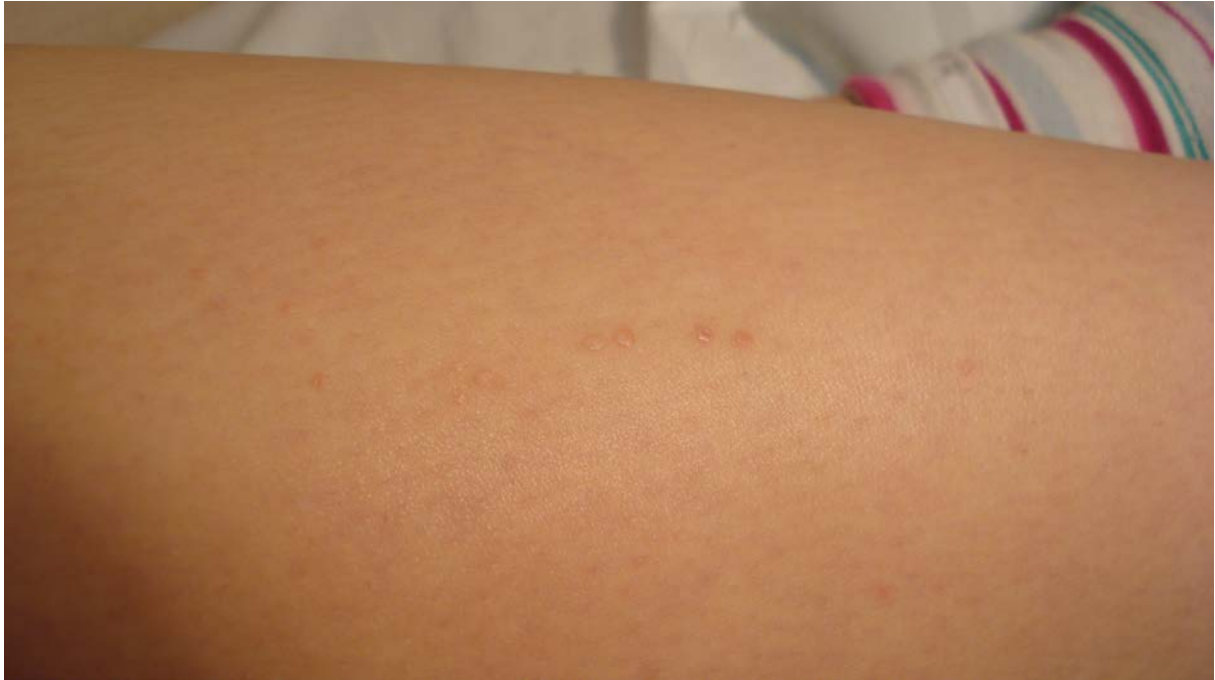

7.8. Verrugas planas fenómeno de Koebner



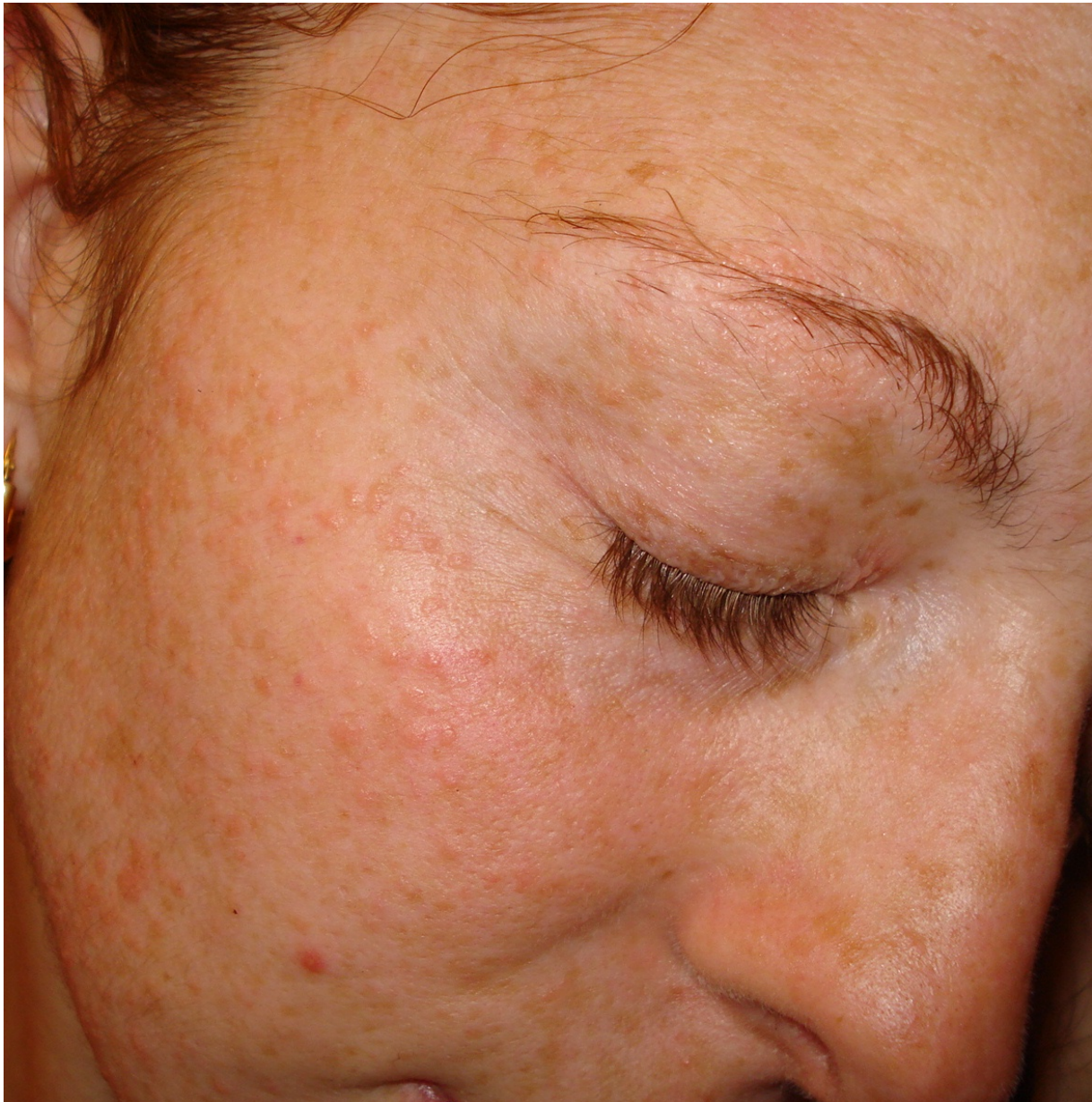

7.9. Verrugas planas síndrome de preextinción



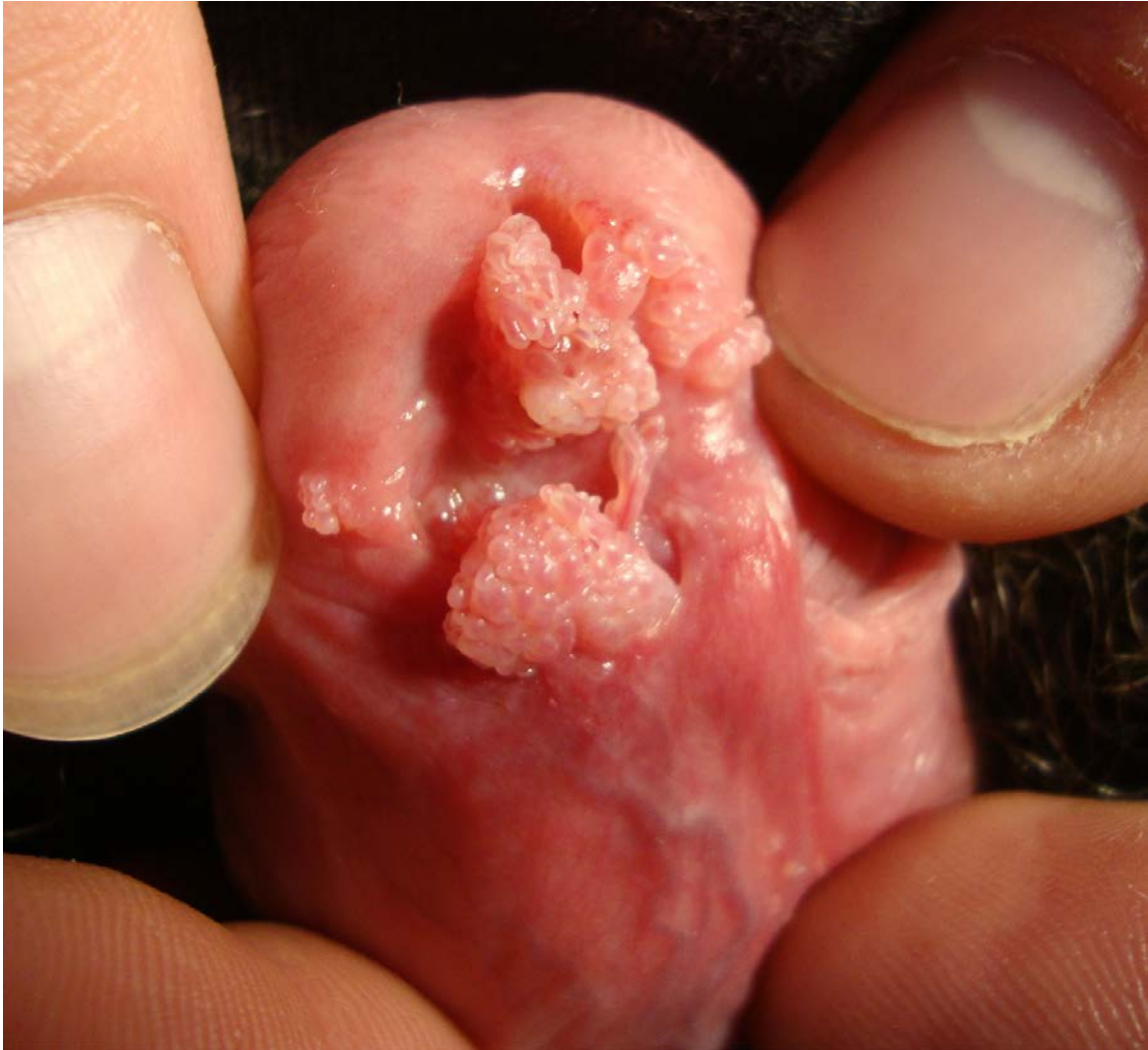

7.10. Verrugas genitales (condilomas acuminados) 1



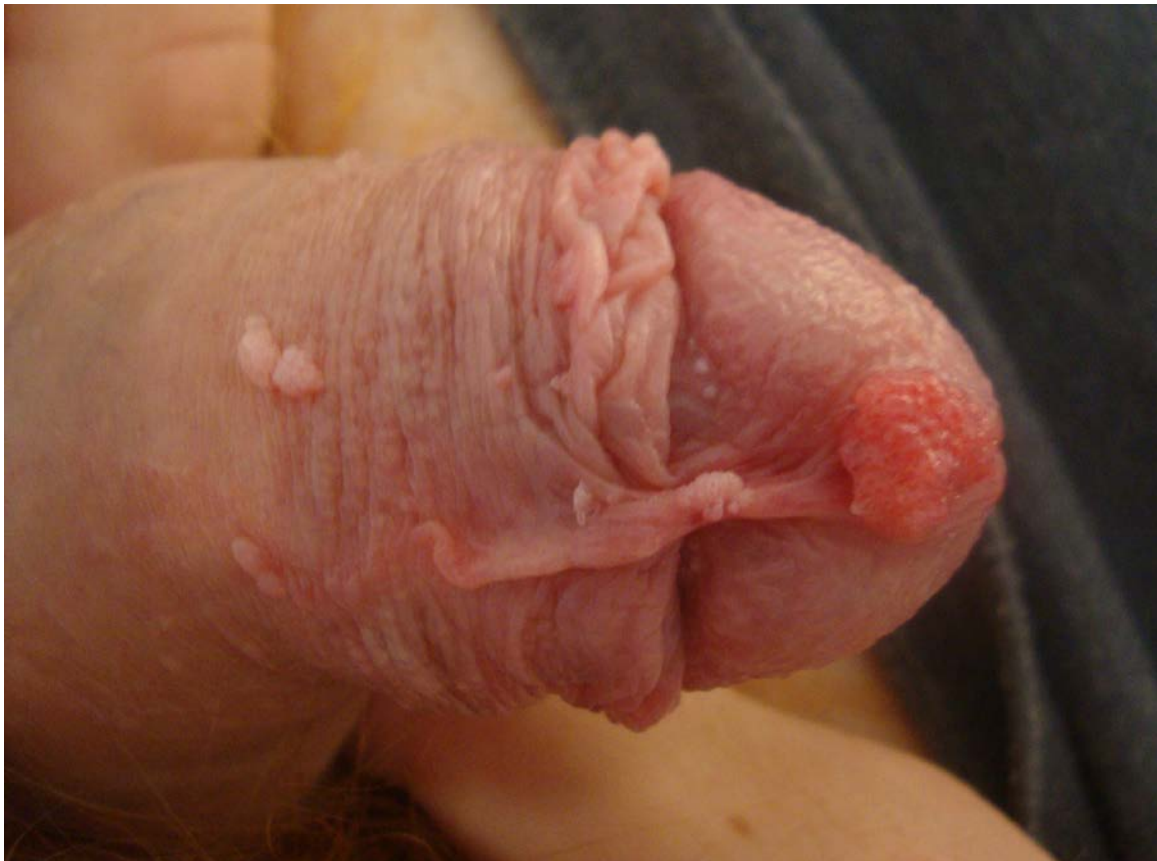

7.10. Verrugas genitales (condilomas acuminados) 2



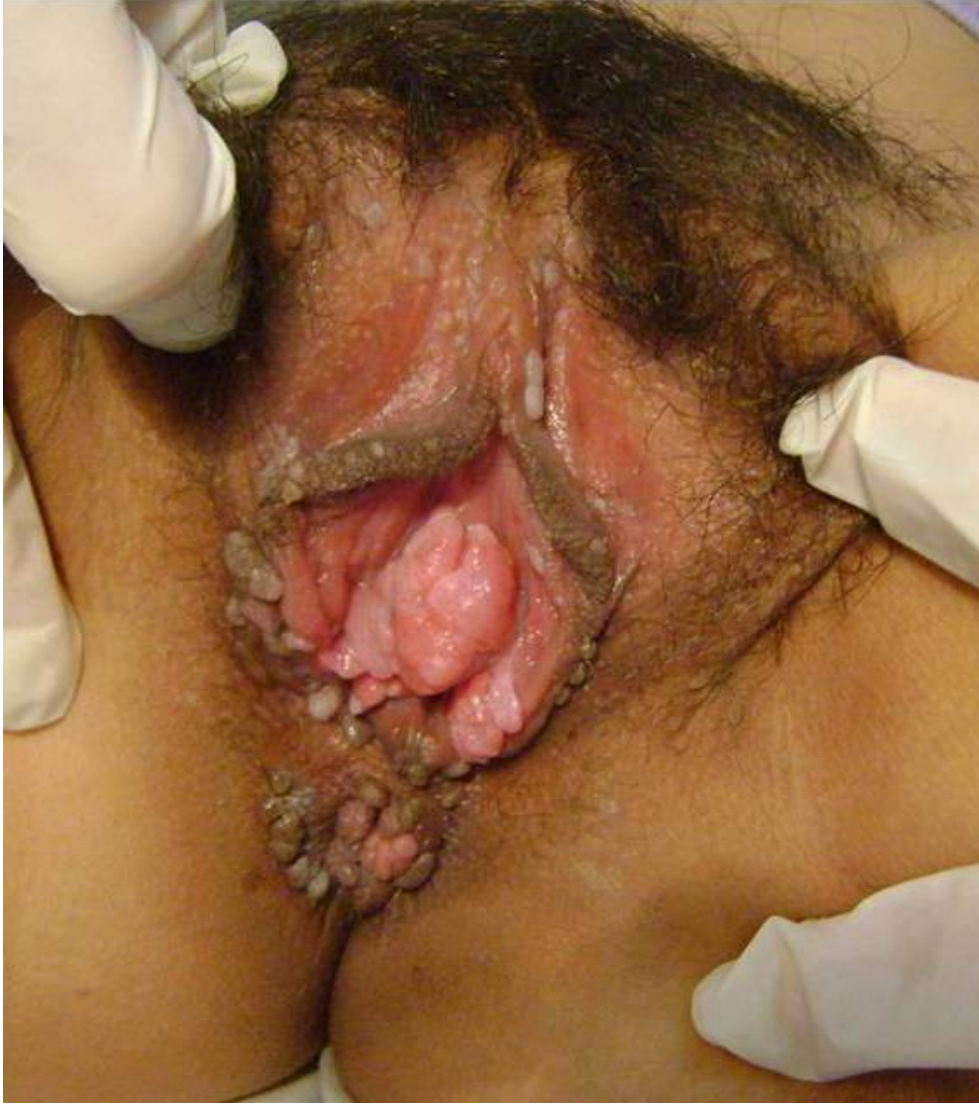

7.10. Verrugas genitales (condilomas acuminados) 3



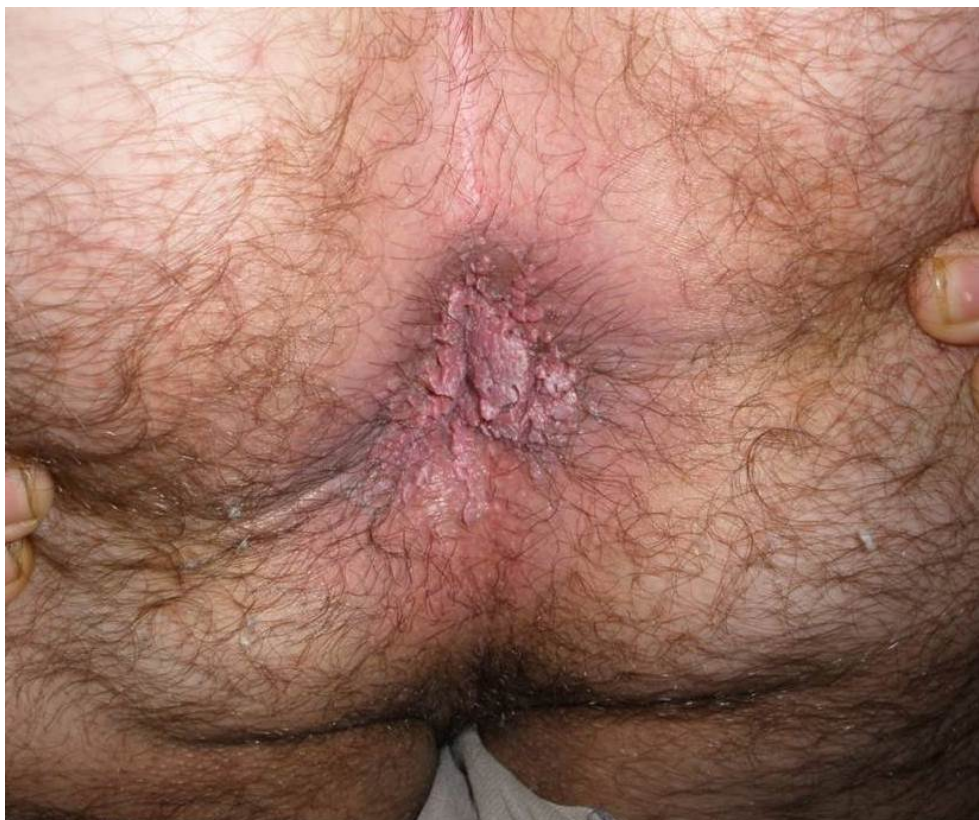

7.11. Verrugas perianales (condilomas acuminados)

8. Piodermitis



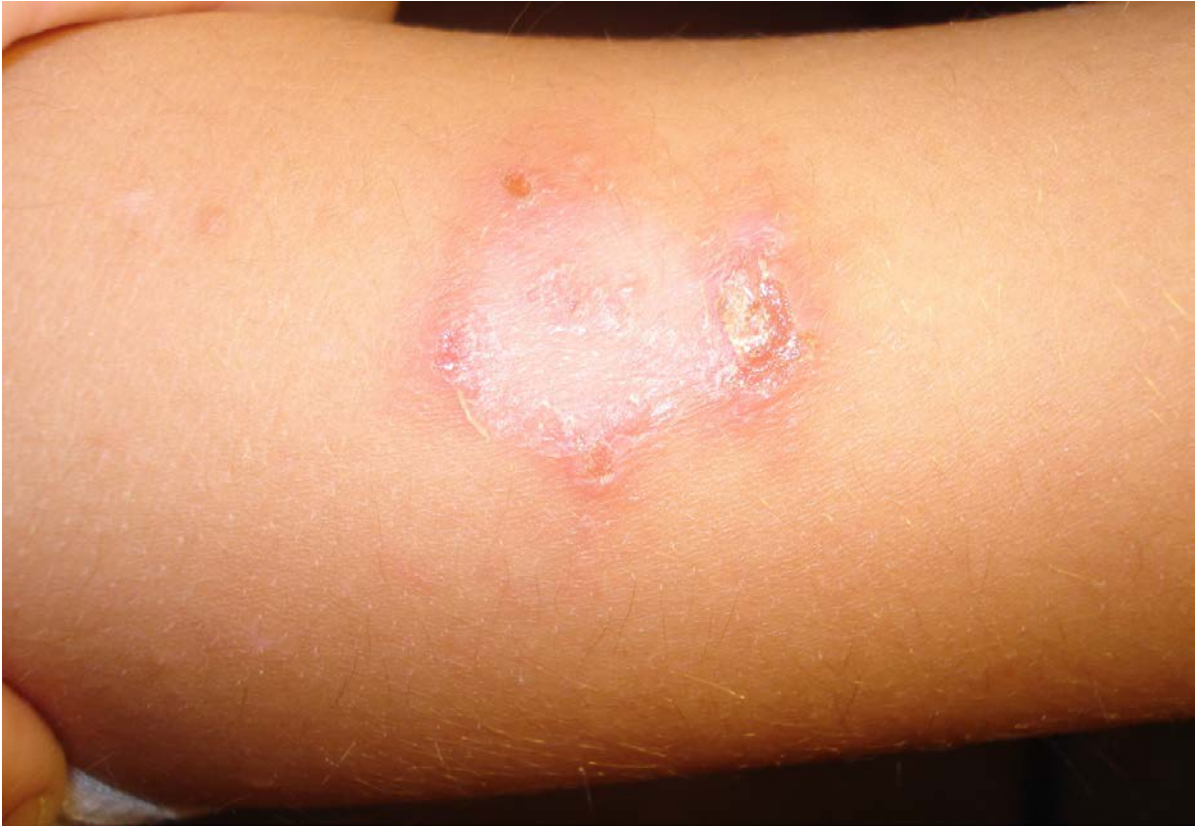

8.1. Impétigo 1



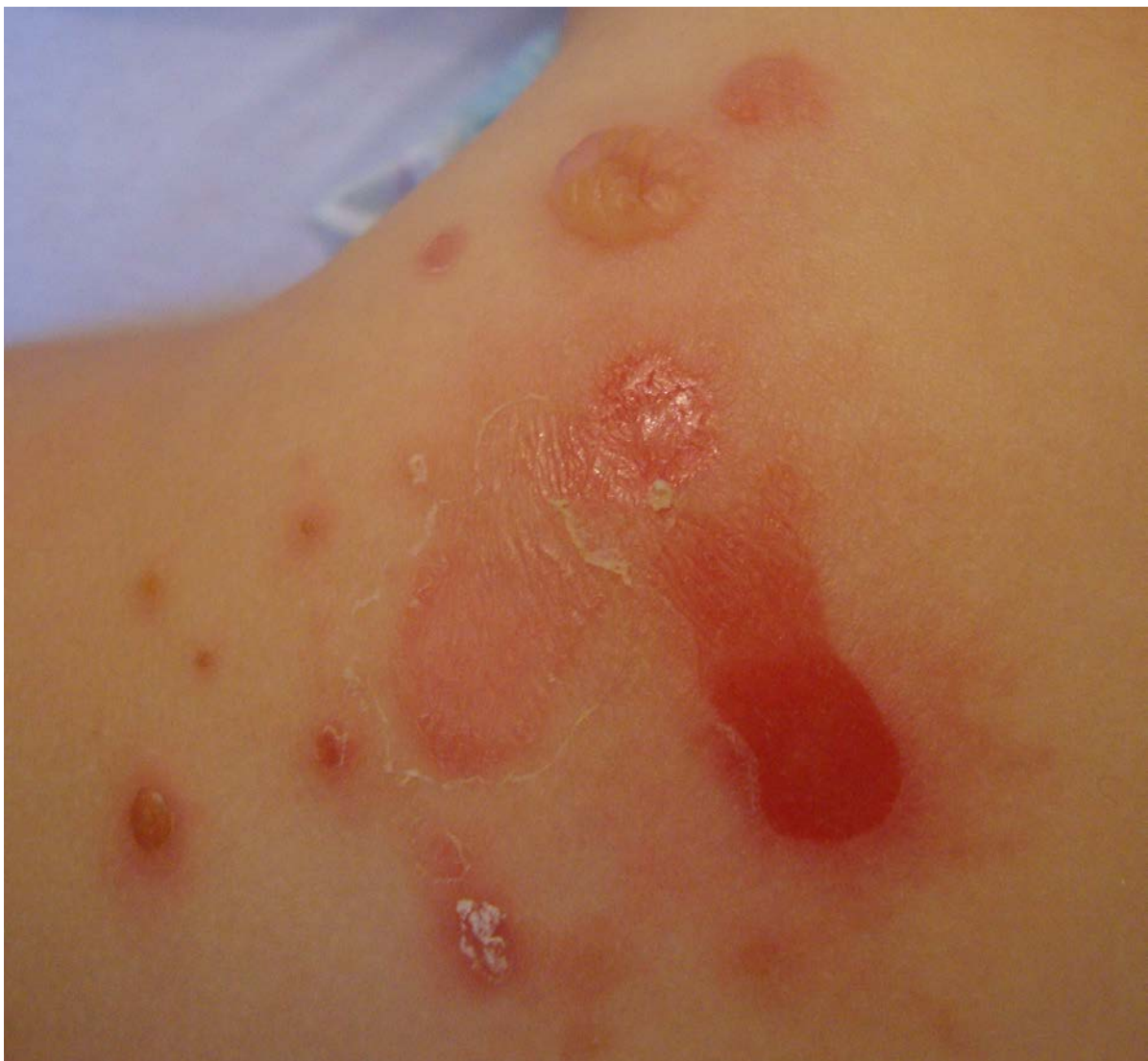

8.1. Impétigo 2



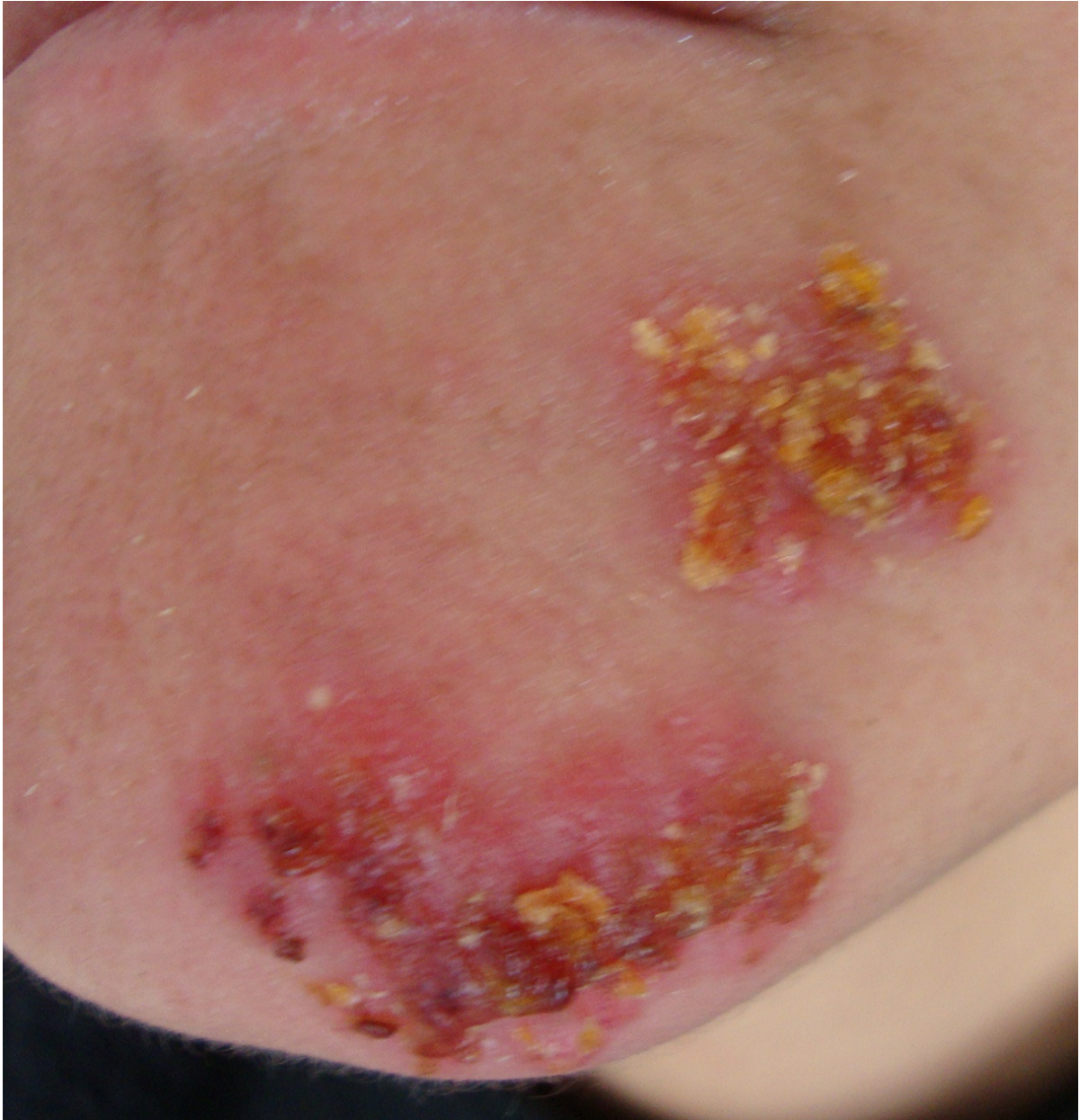

8.1. Impétigo 3



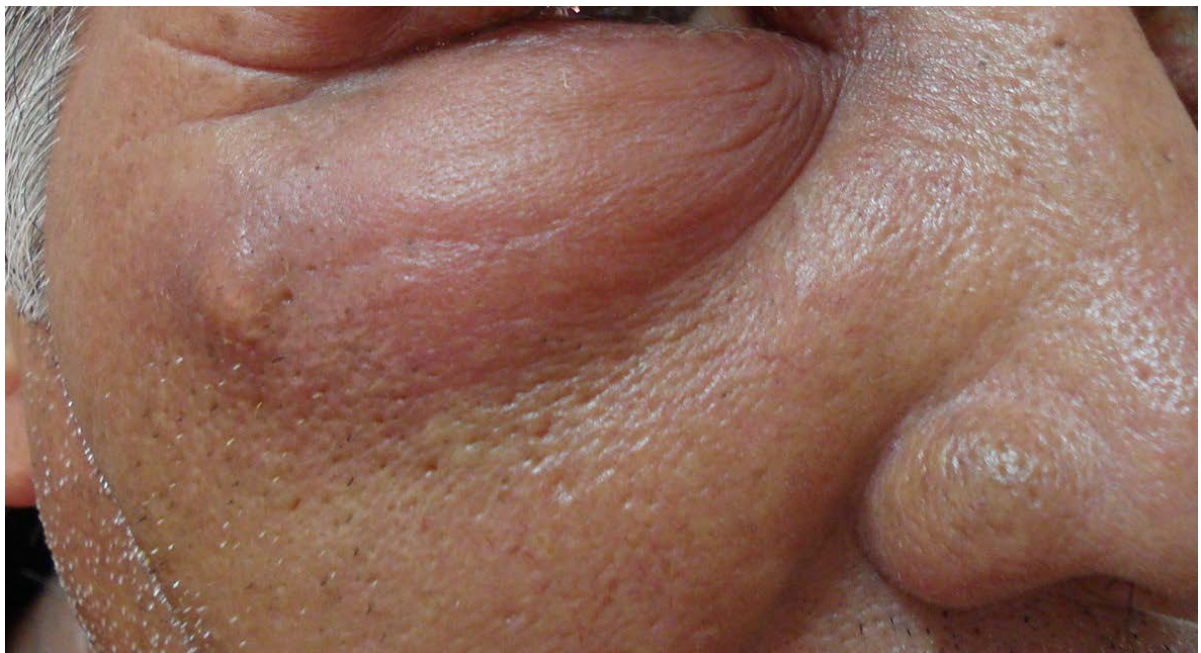

8.2. Erisipela 1



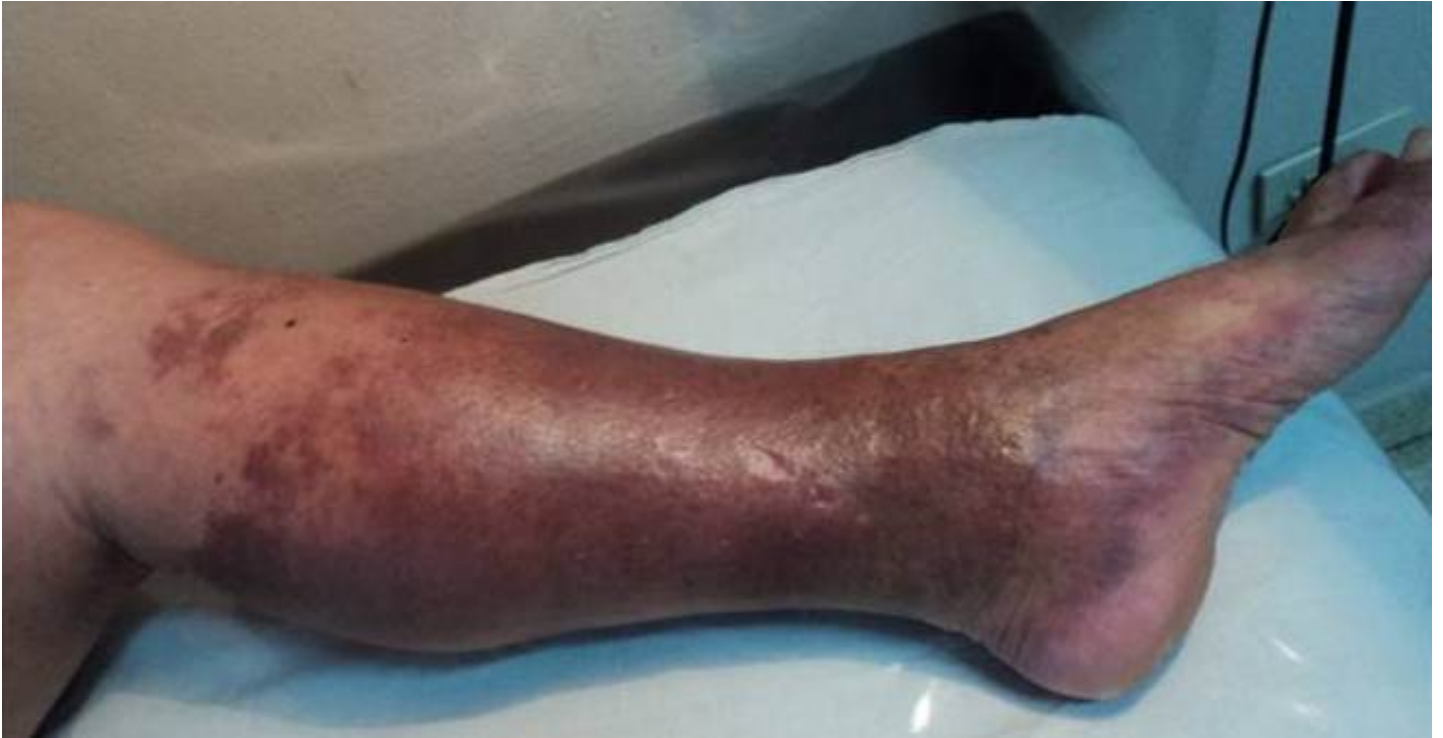

8.2. Erisipela 2



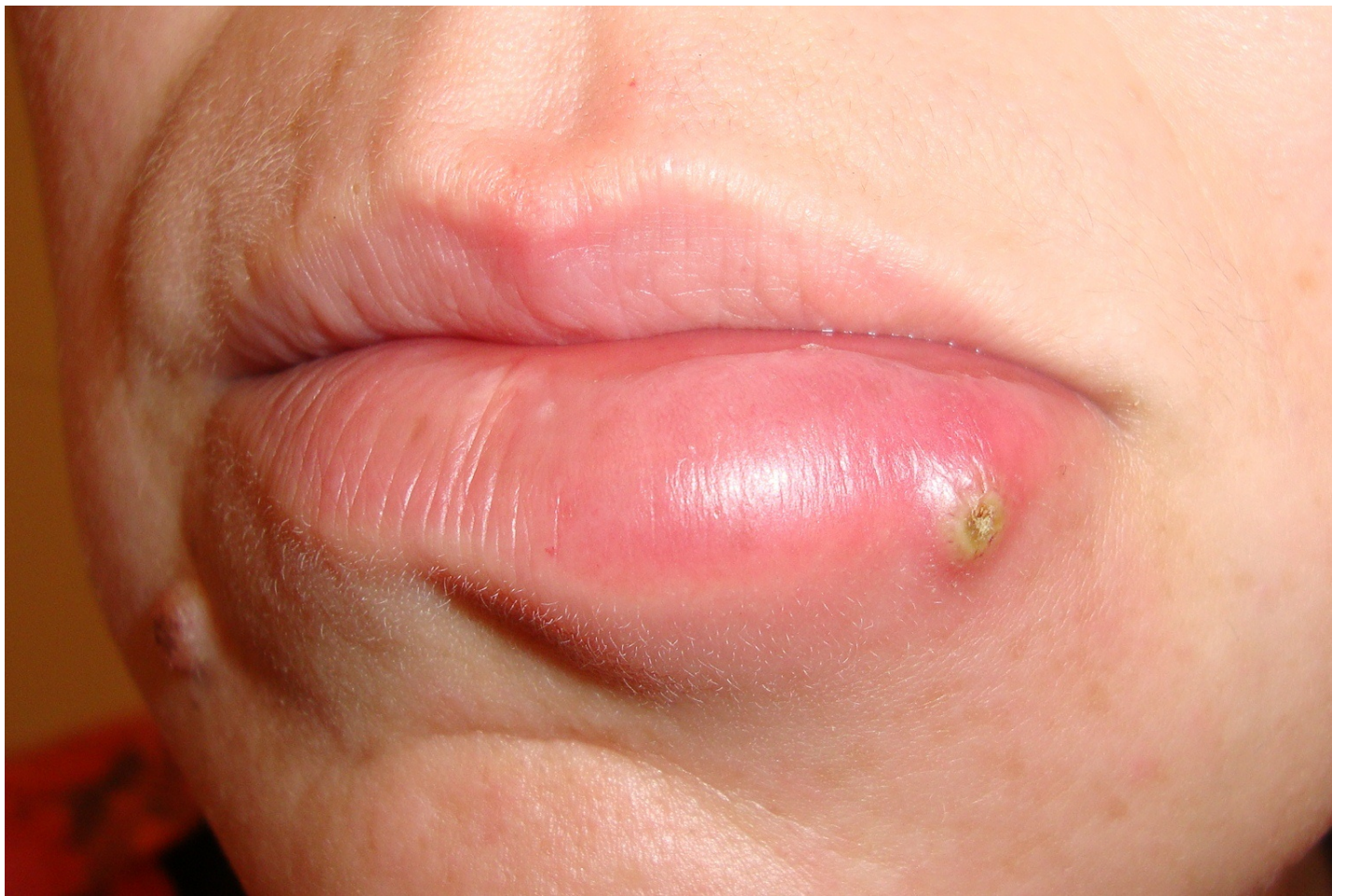

8.3. Celulitis a punto de partida de foliculitis



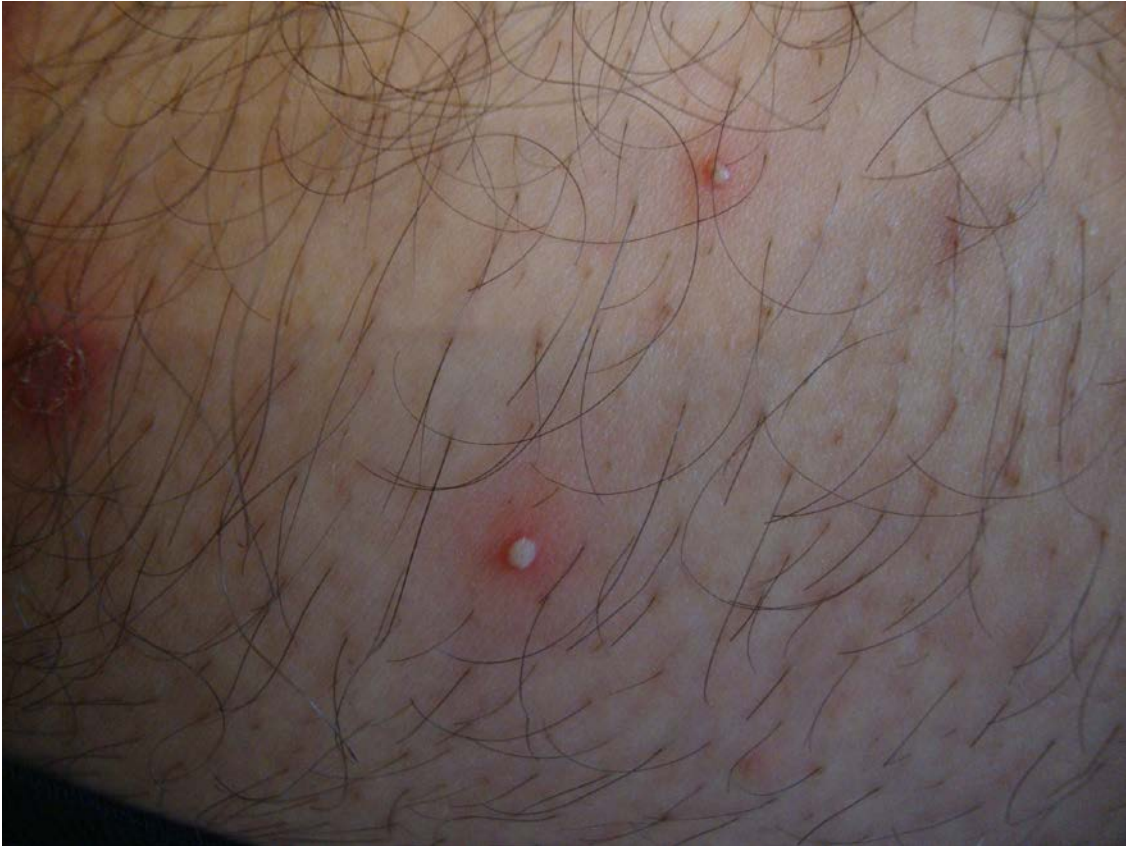

8.3. Folliculitis



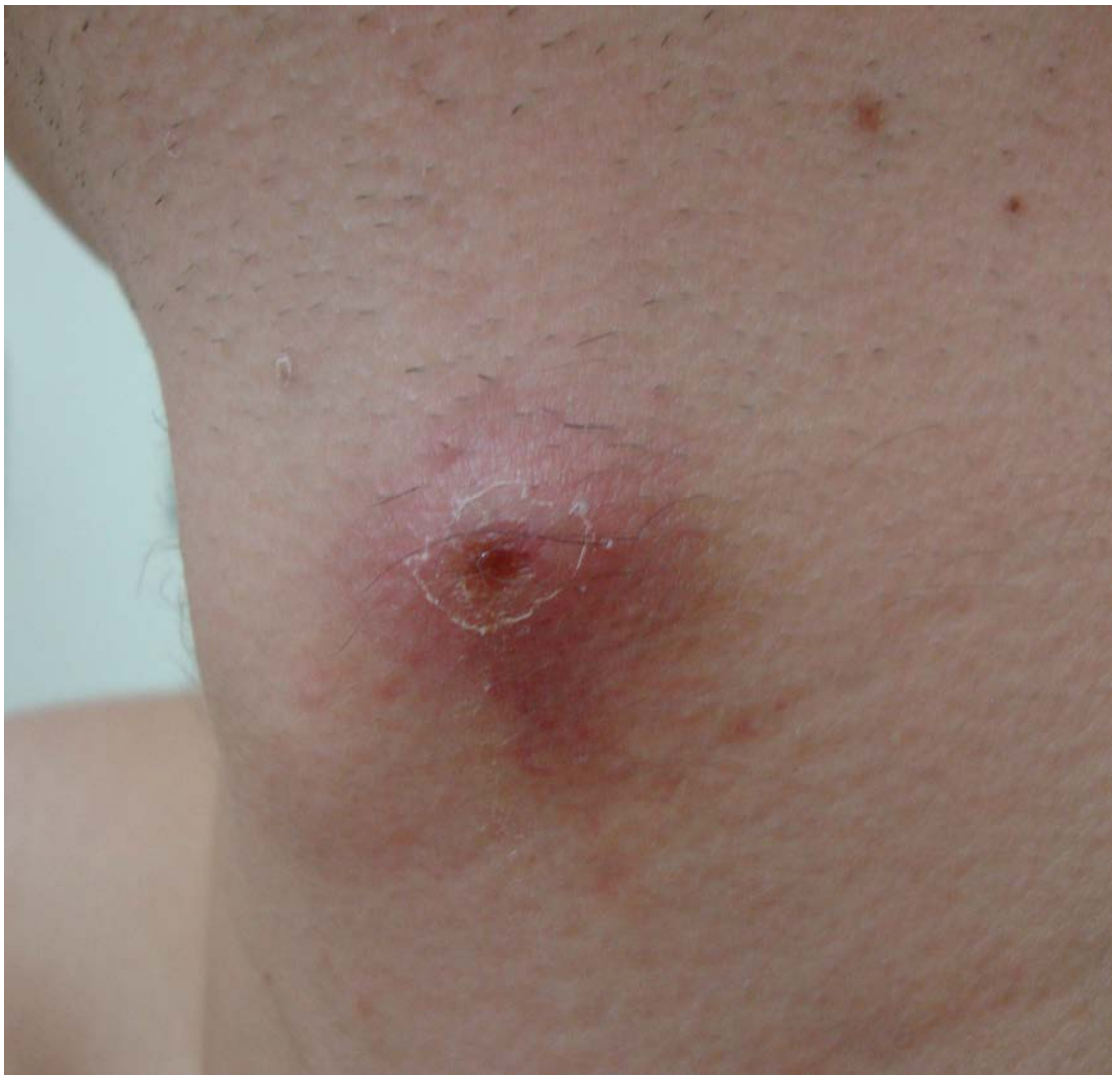

8.4. Forúnculo



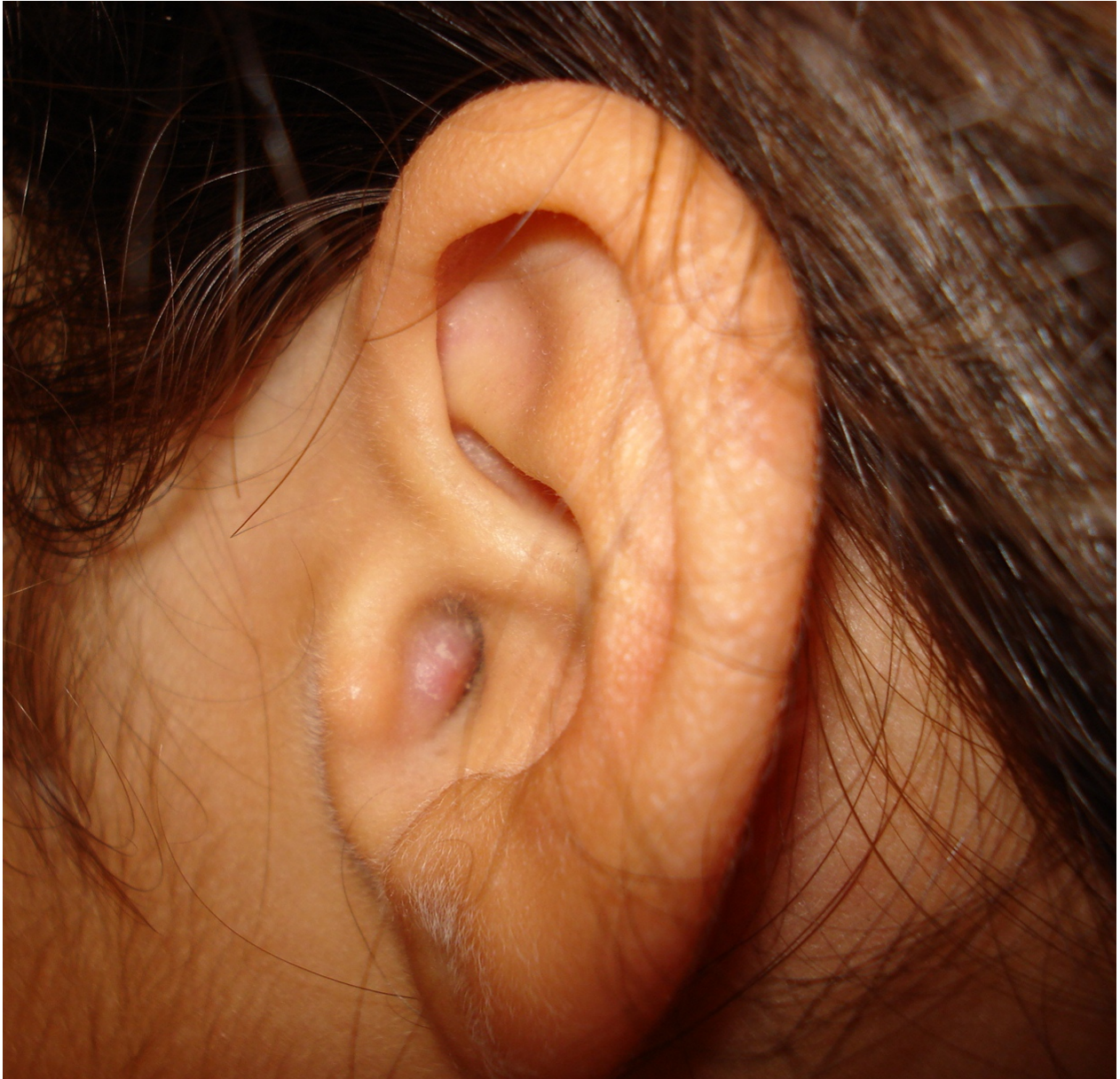

8.5. Absceso



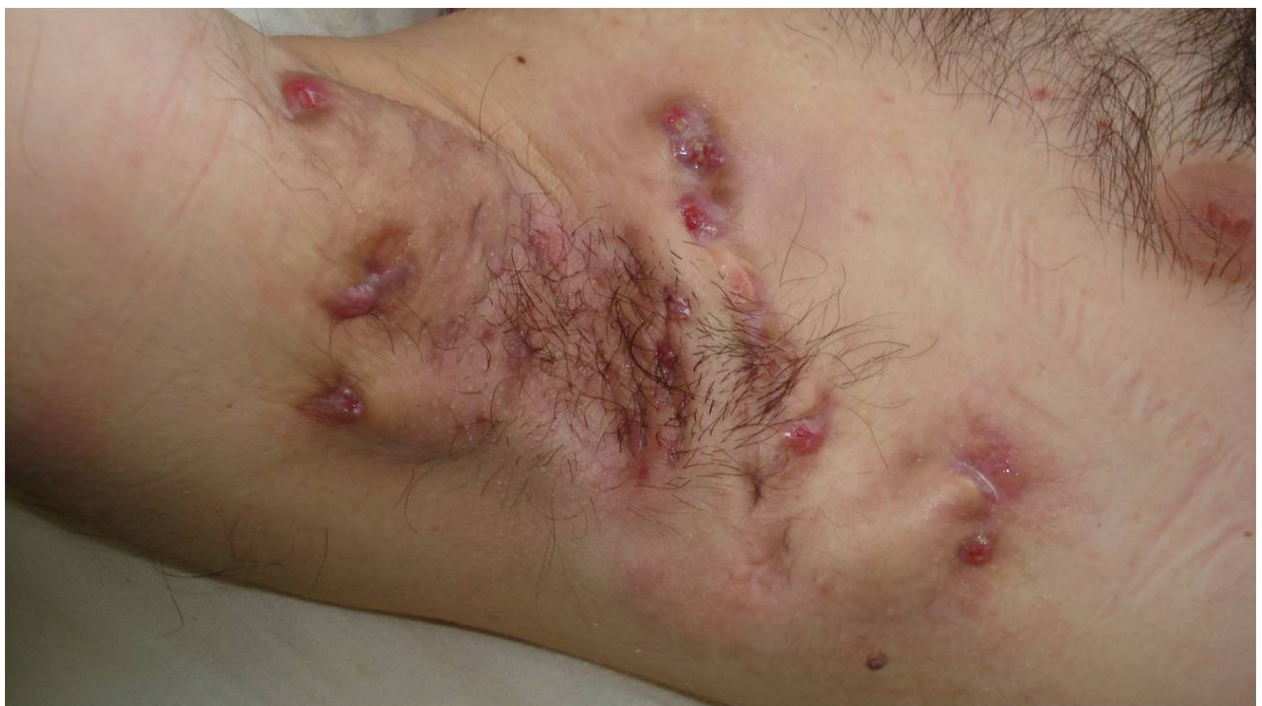

8.6. Hidrosadenitis 1



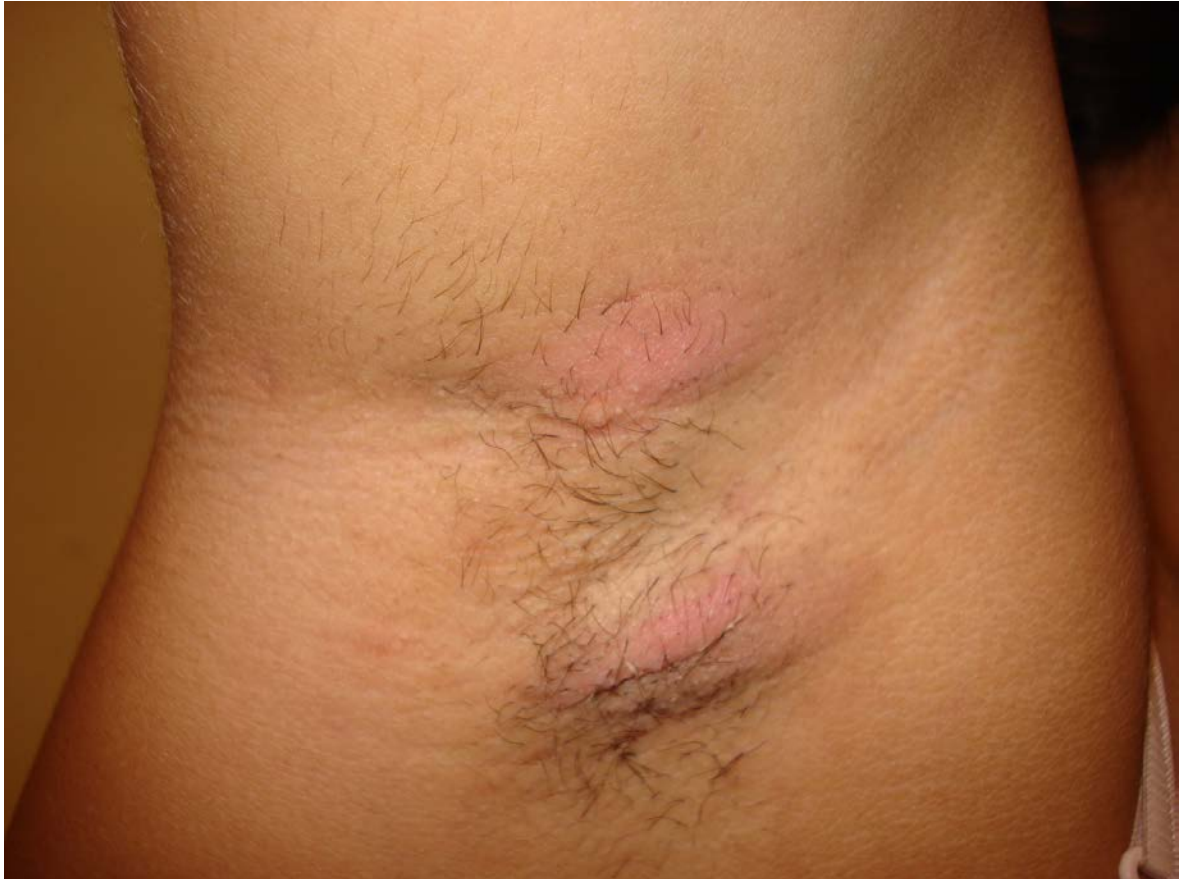

8.6. Hidrosadenitis 2



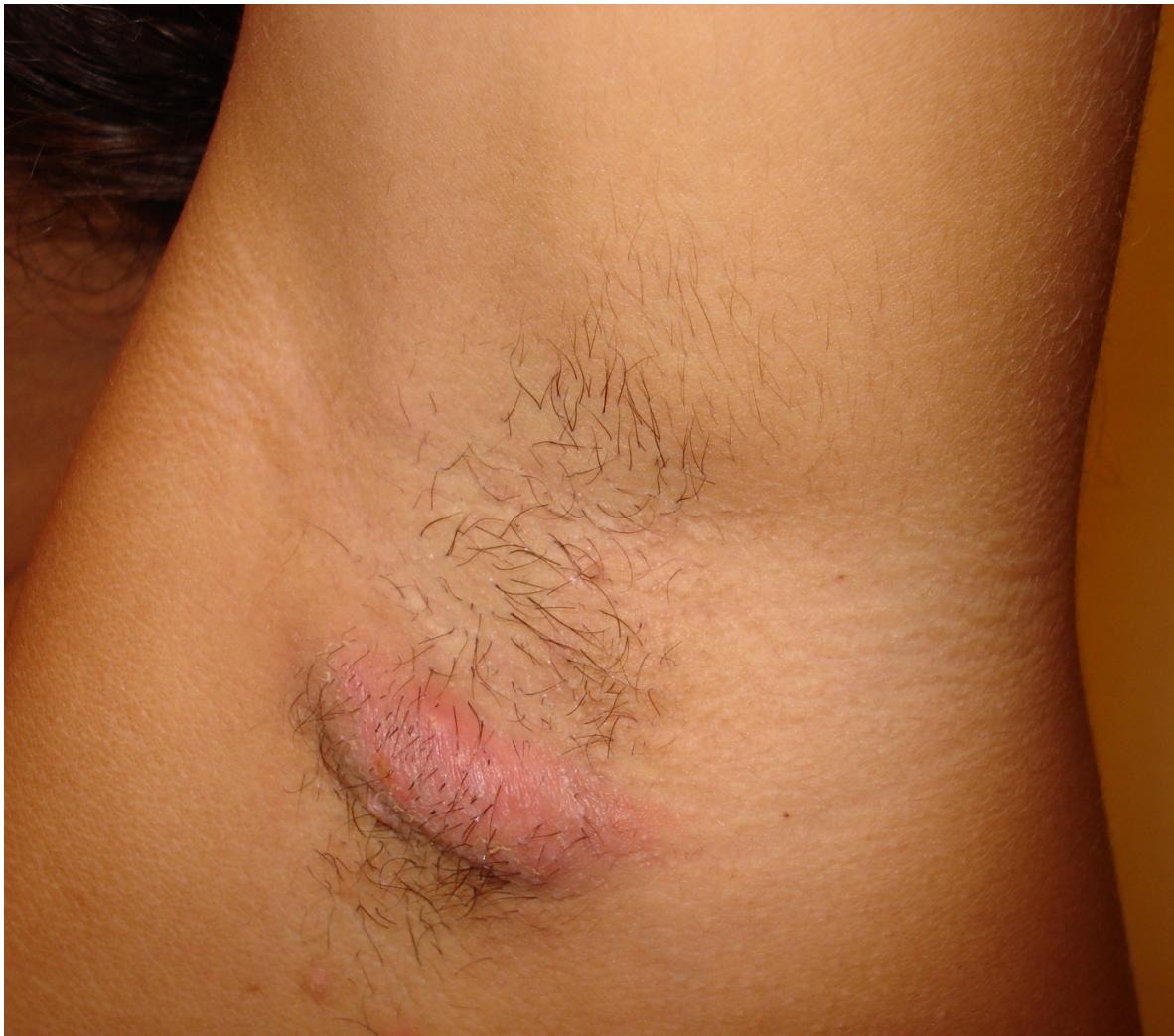

8.6. Hidrosadenitis 3



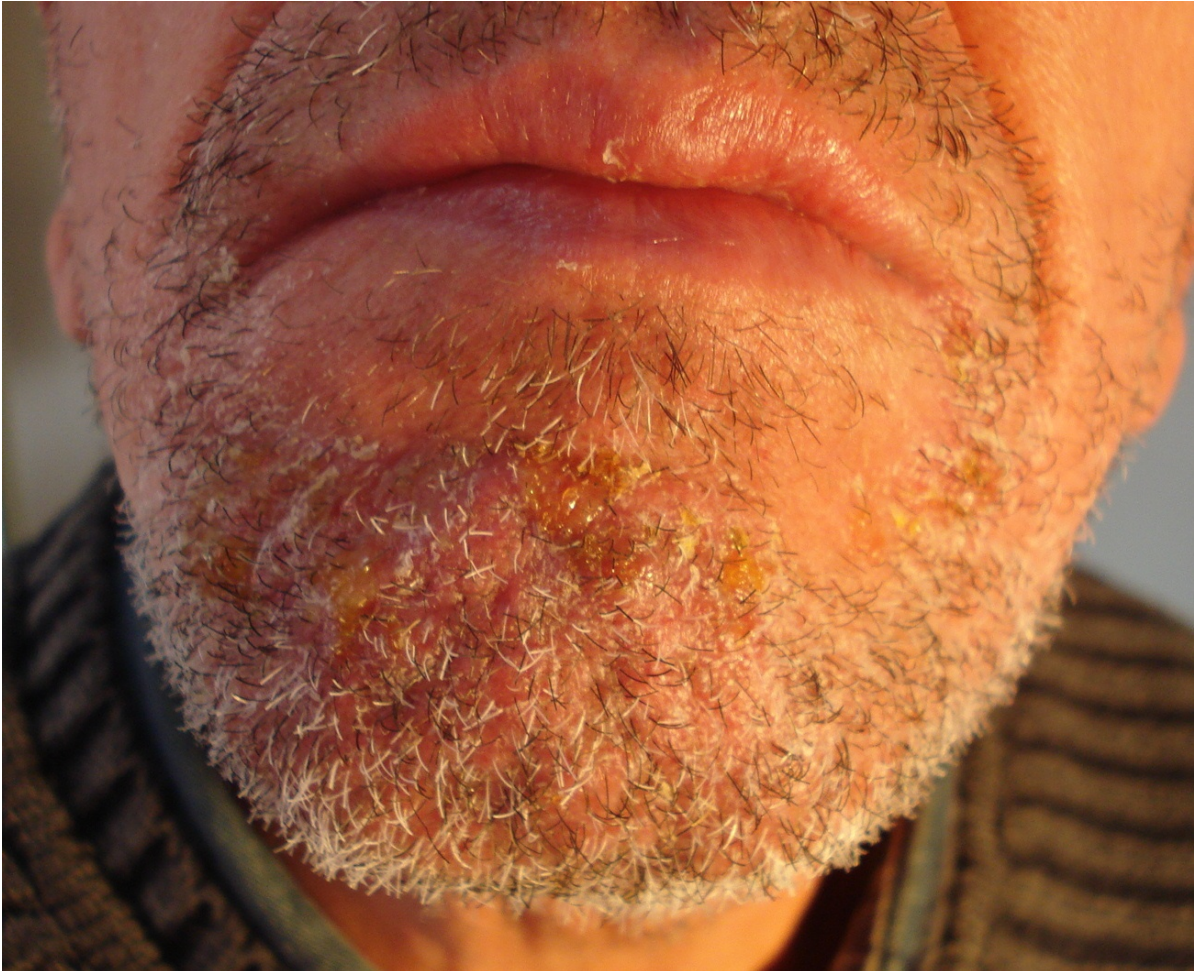

8.7. Sycosis de la barba 1



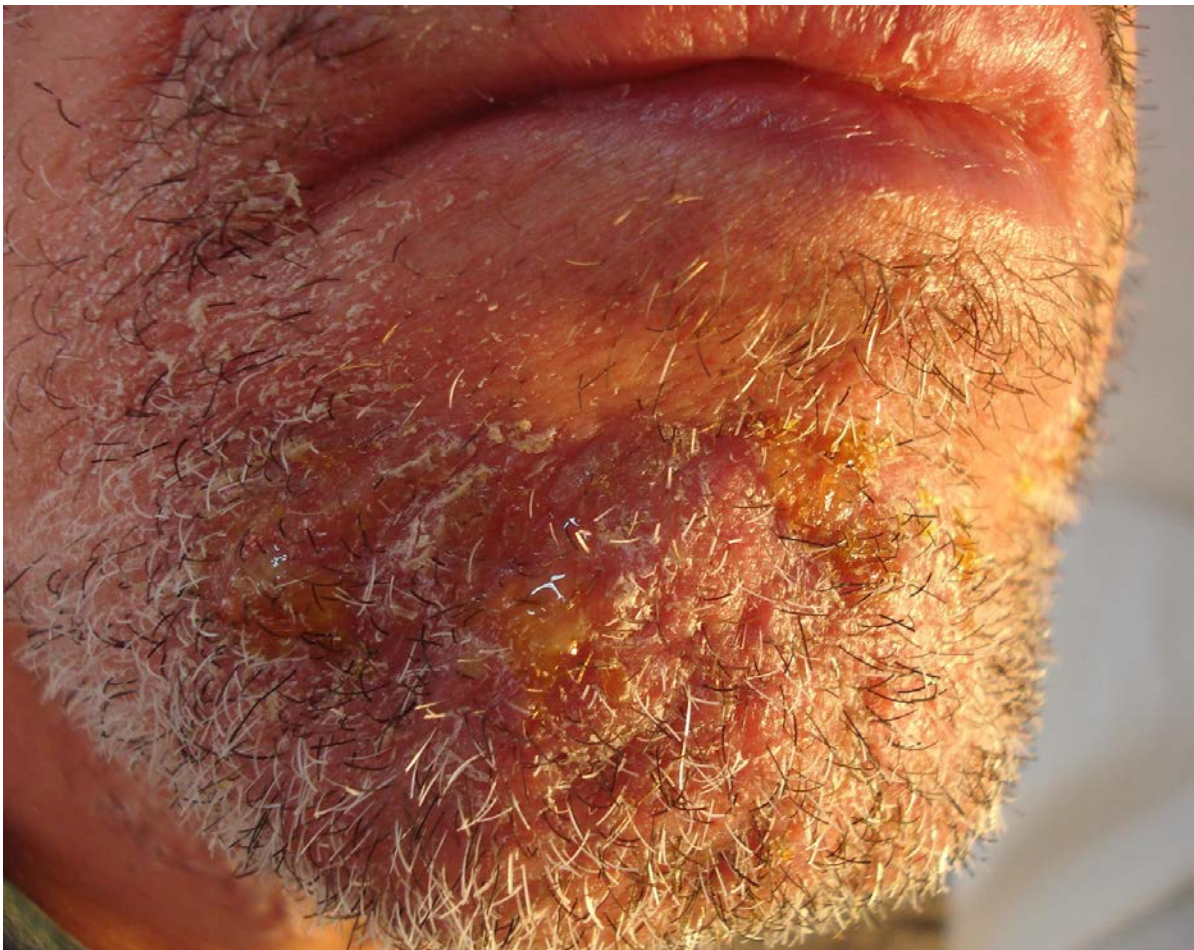

8.7. Sycosis de la barba 2



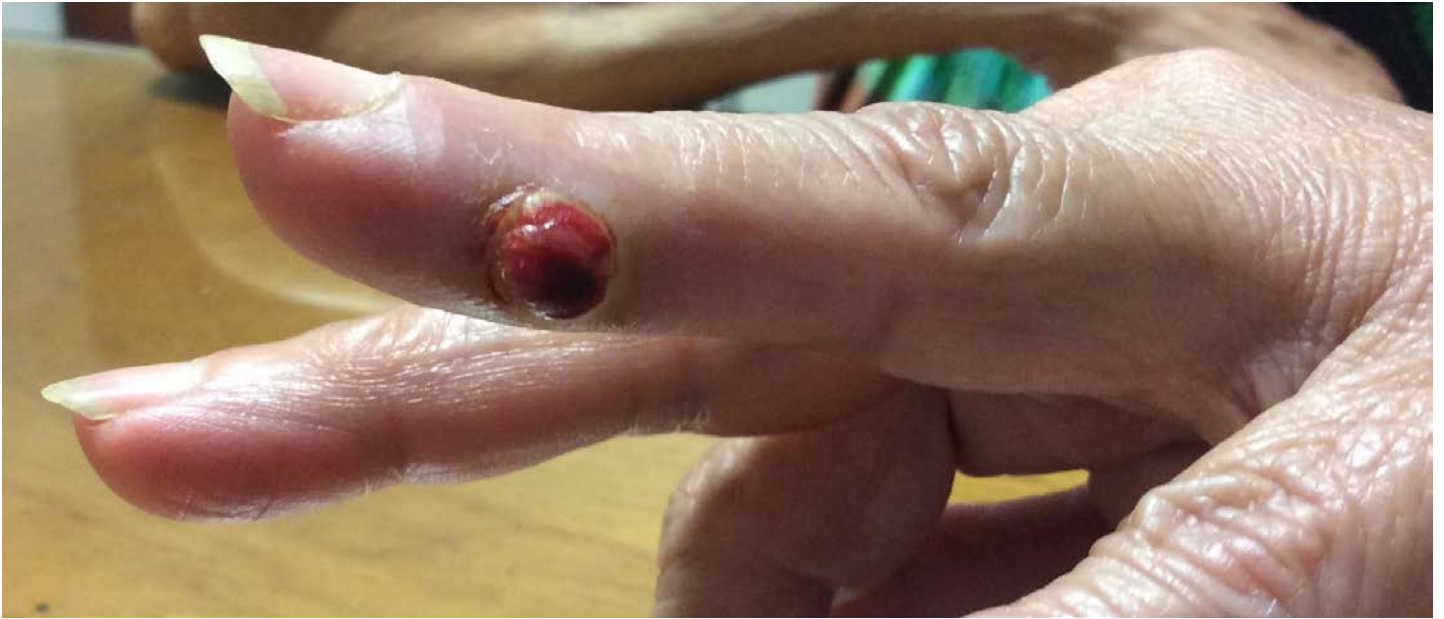

8.8. Botriomicoma 1



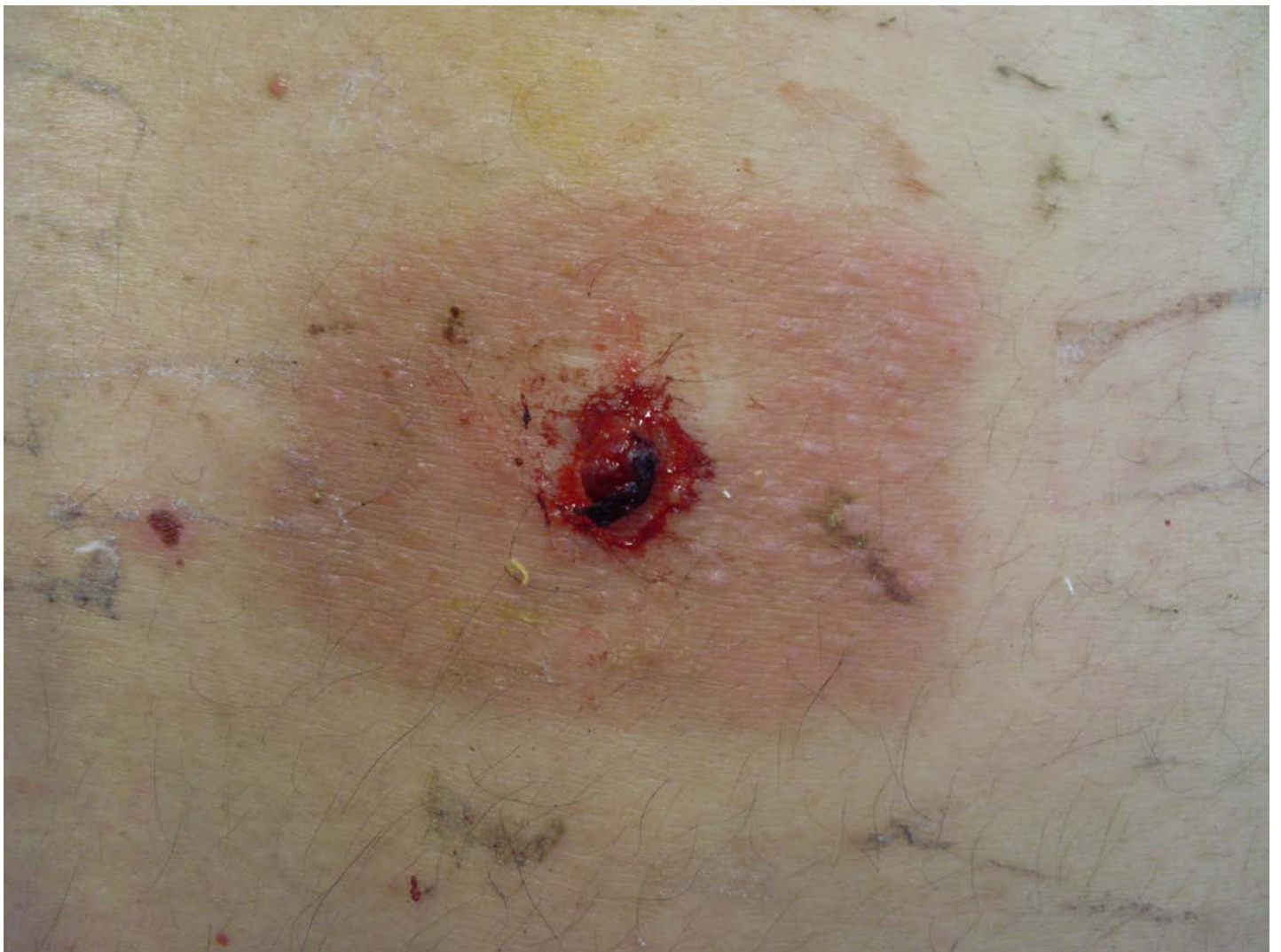

8.8. Botriomicoma 2



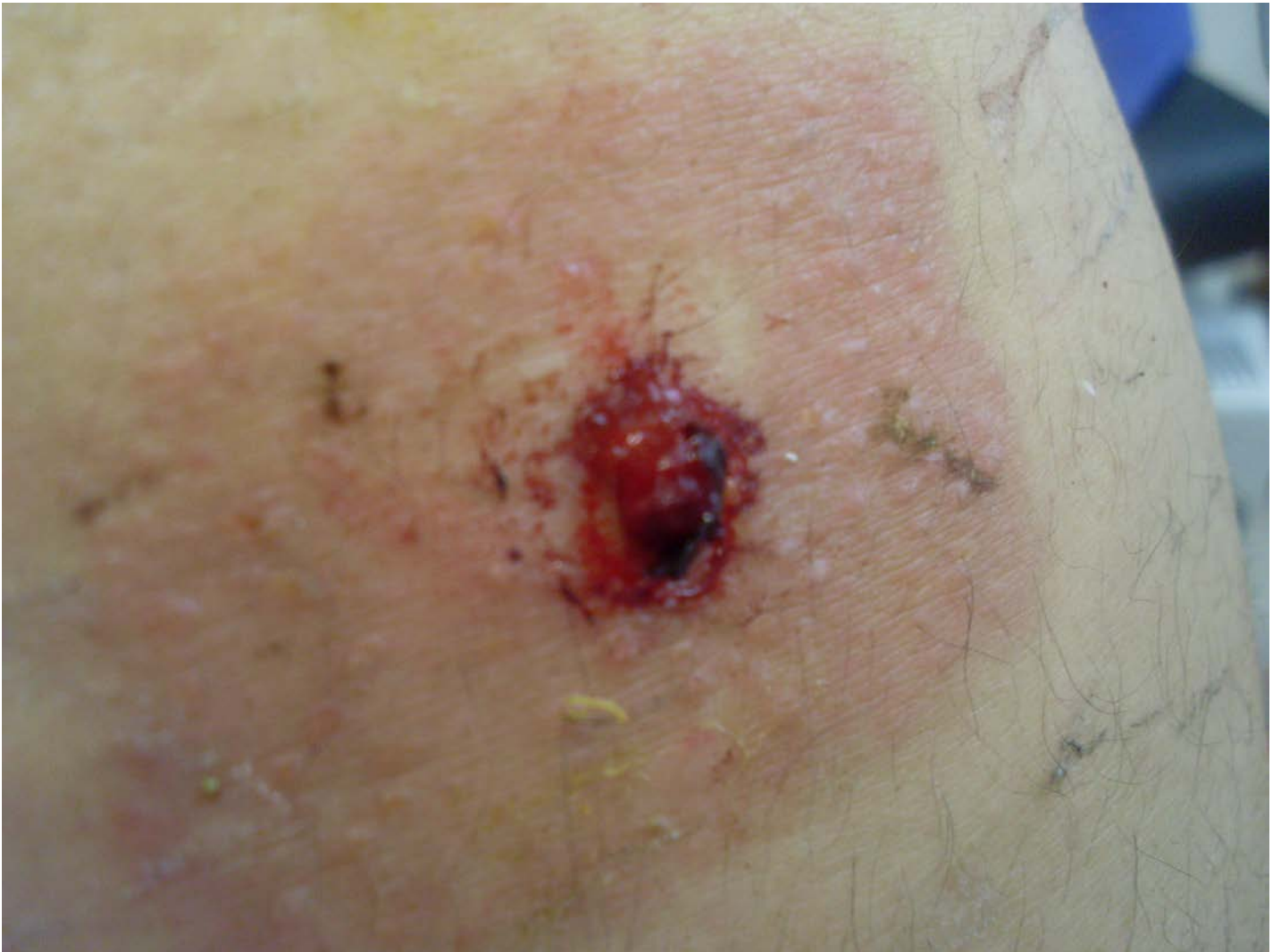

8.8. Botriomicoma 3



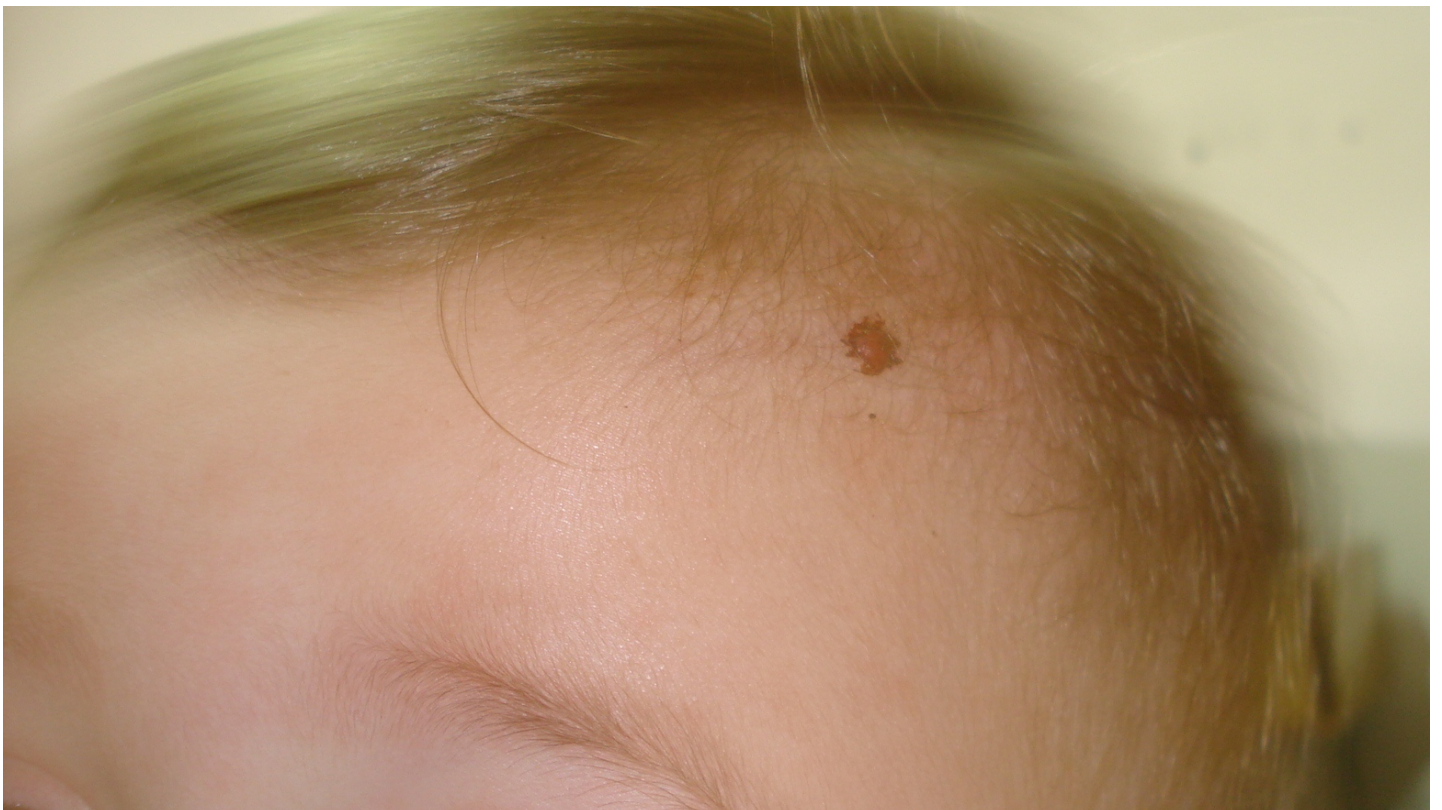

8.8. Botriomicoma 4

9. Ectoparasitosis



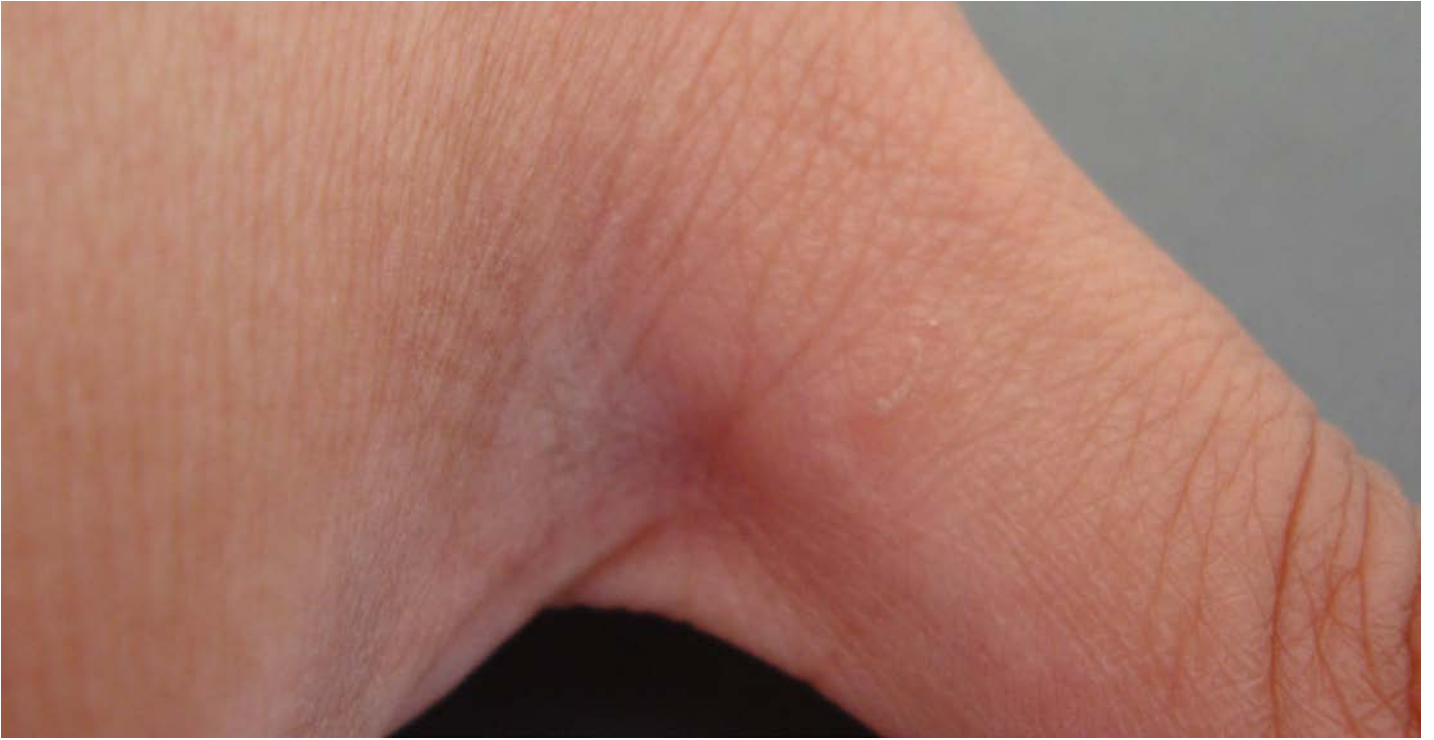

9.1. Escabiosis. Surco acariano 1



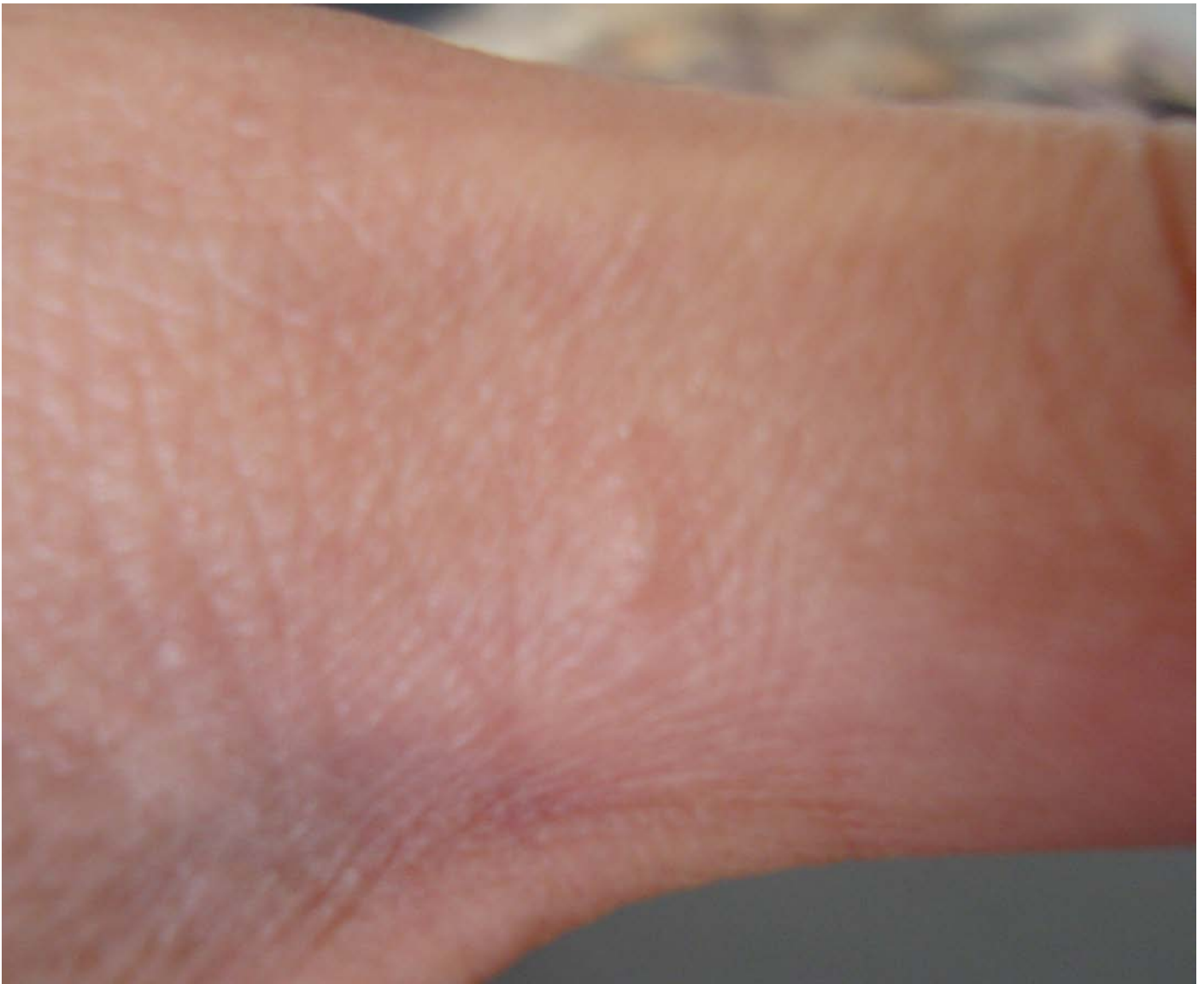

9.1. Escabiosis. Surco acariano 2



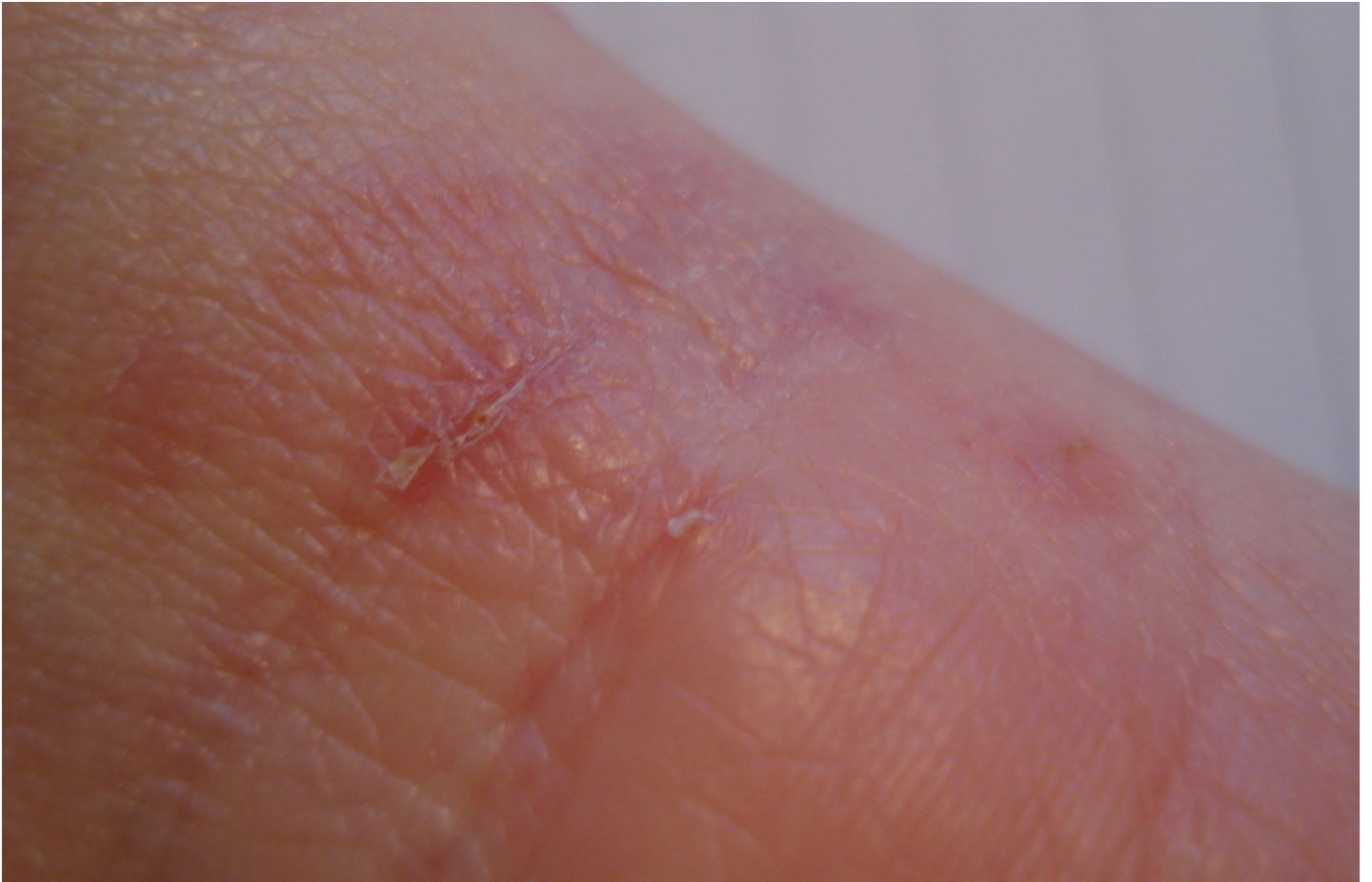

9.1. Escabiosis. Surco acariano 3



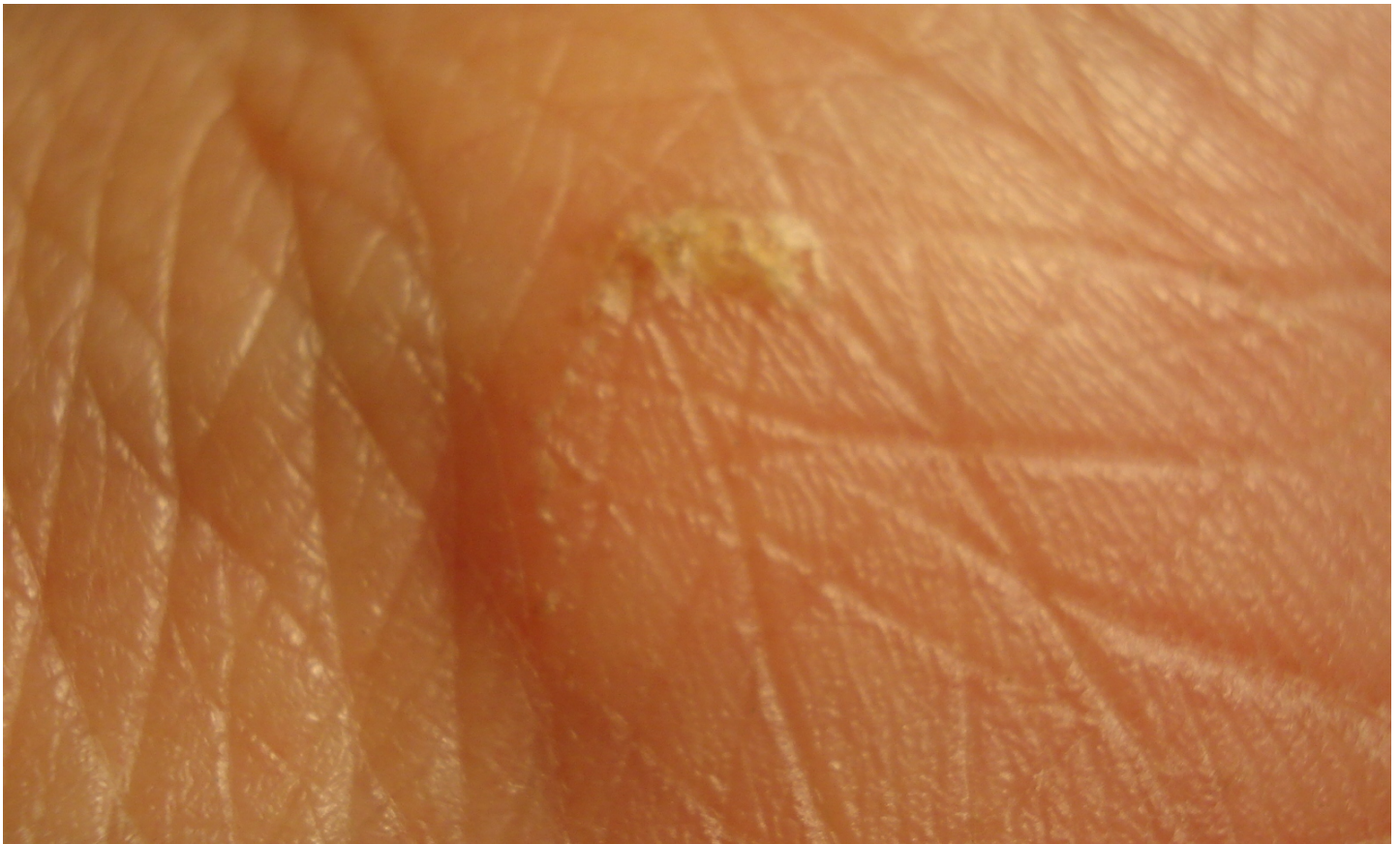

9.1. Escabiosis. Surco acariano 4



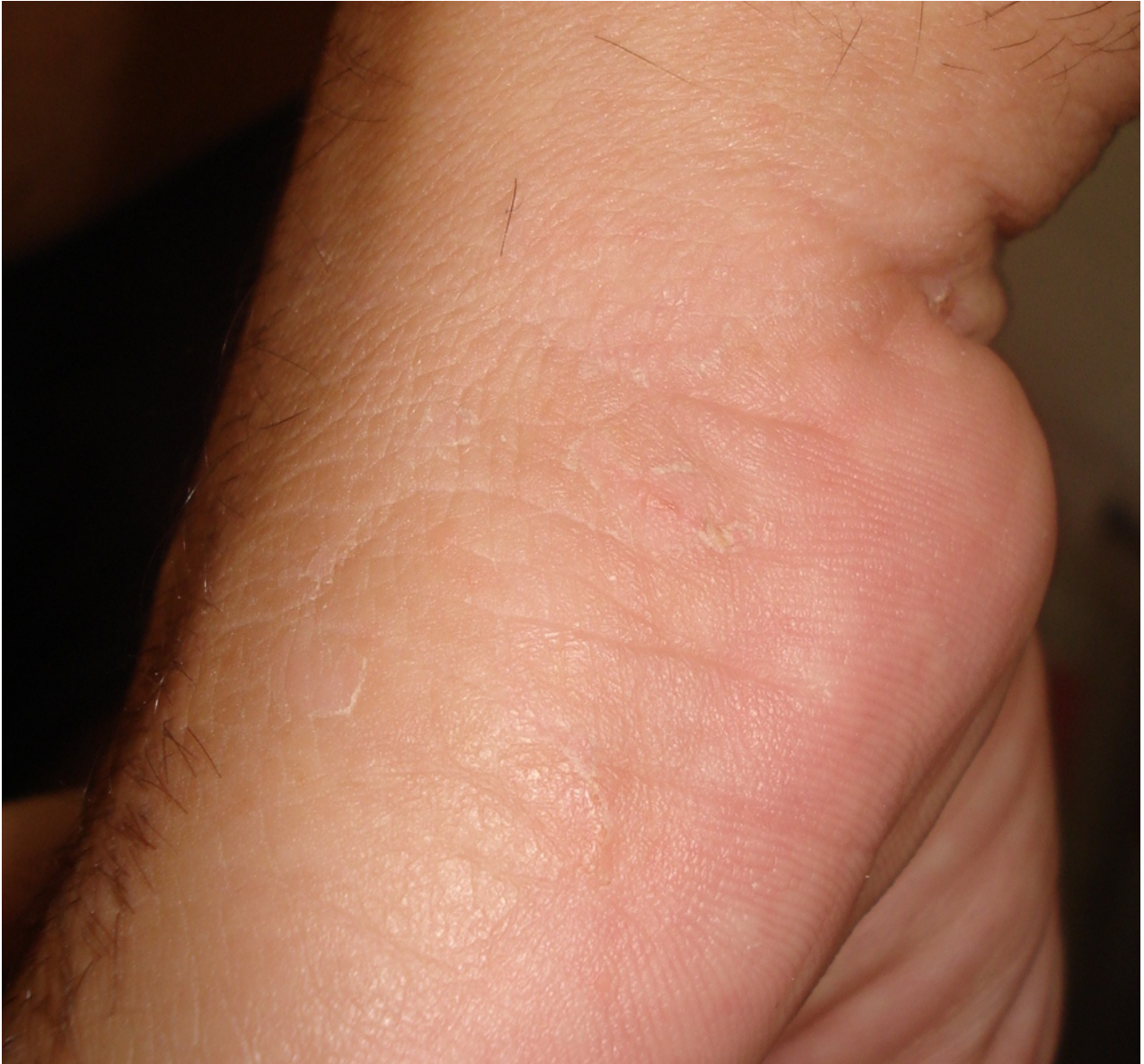

9.1. Escabiosis. Surco acariano 5



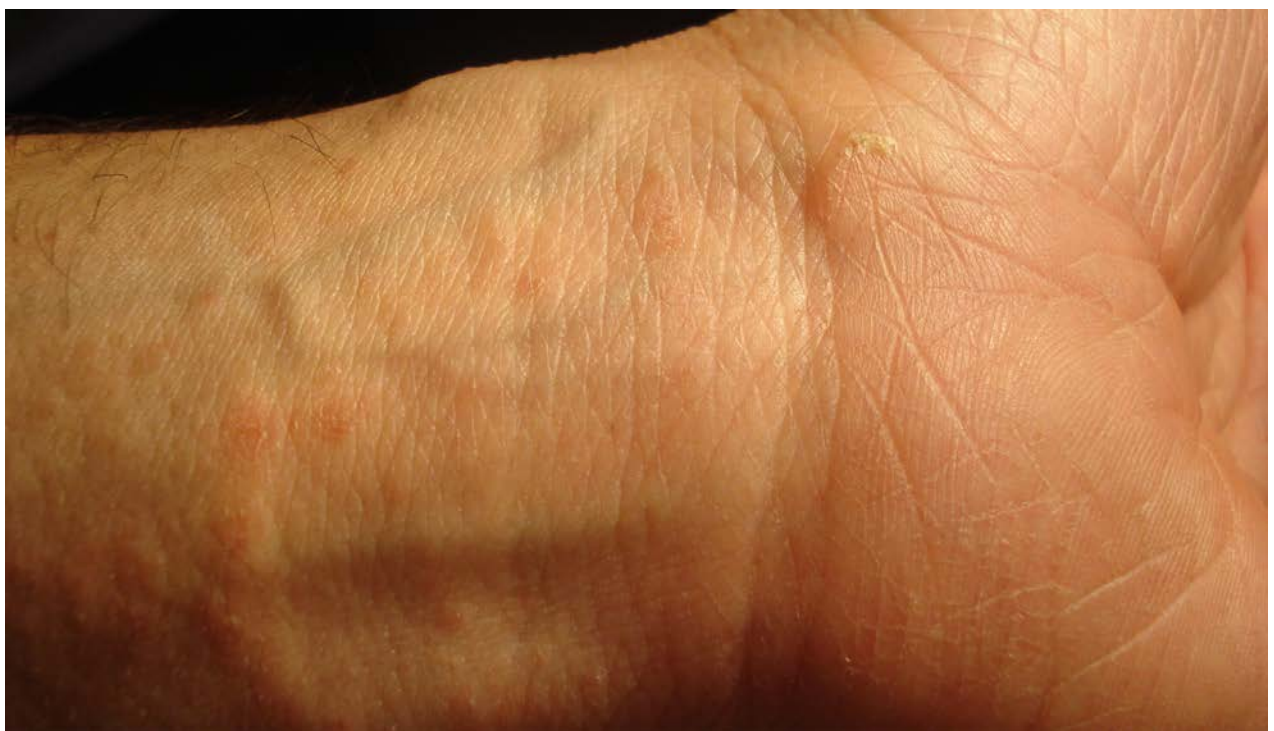

9.1. Escabiosis. Surco acariano 6



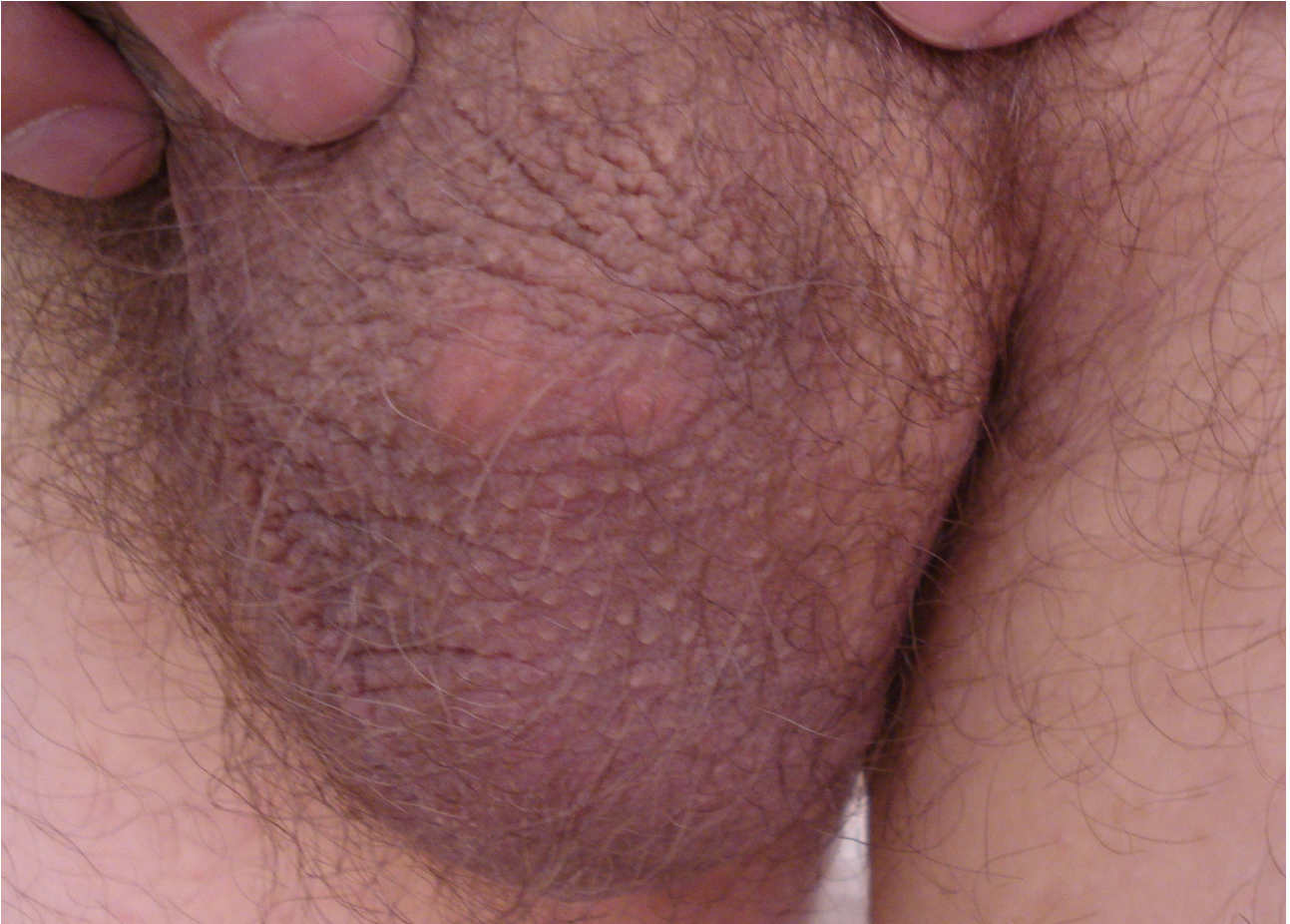

9.2 Nódulos escabióticos 1



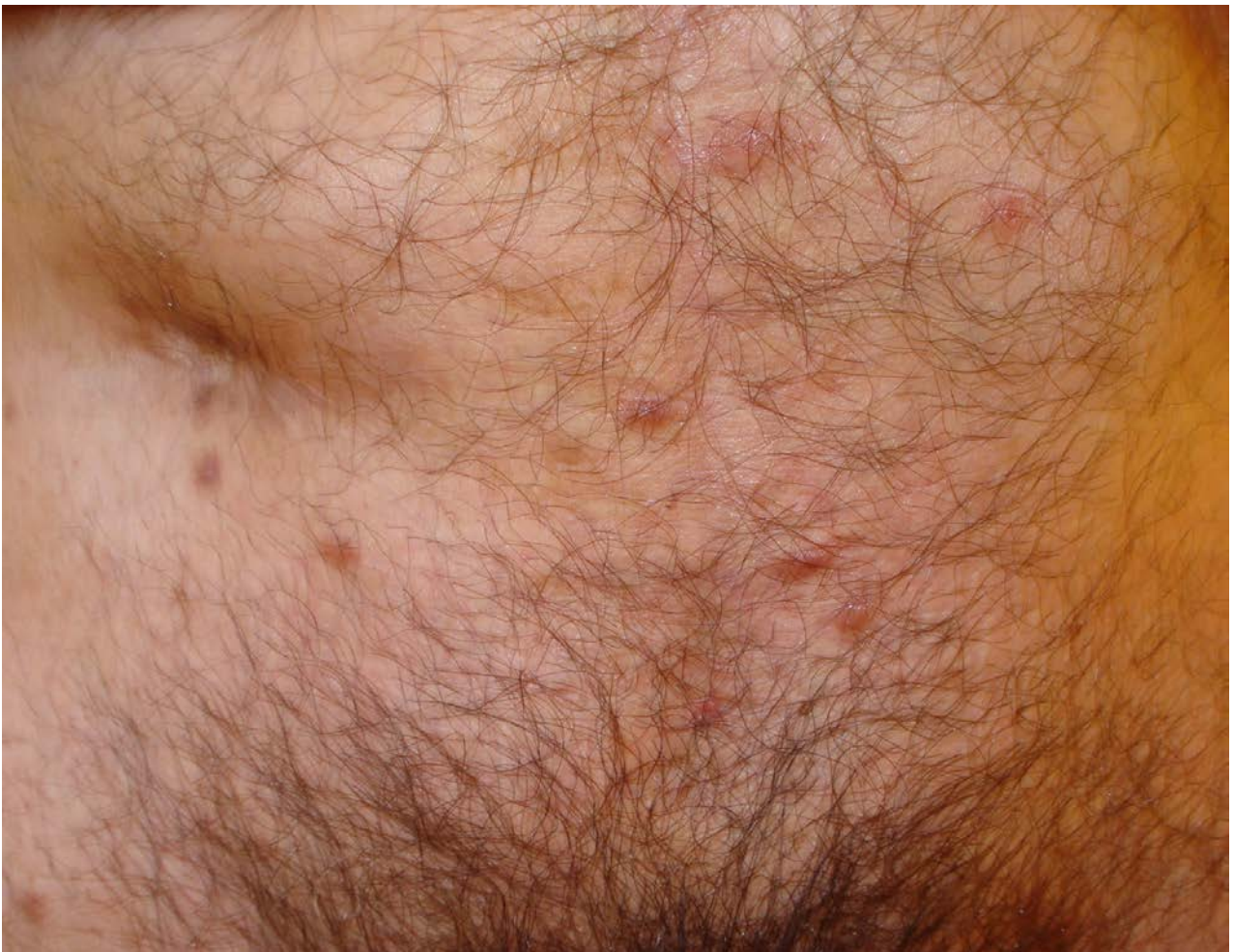

9.2 Nódulos escabióticos 2



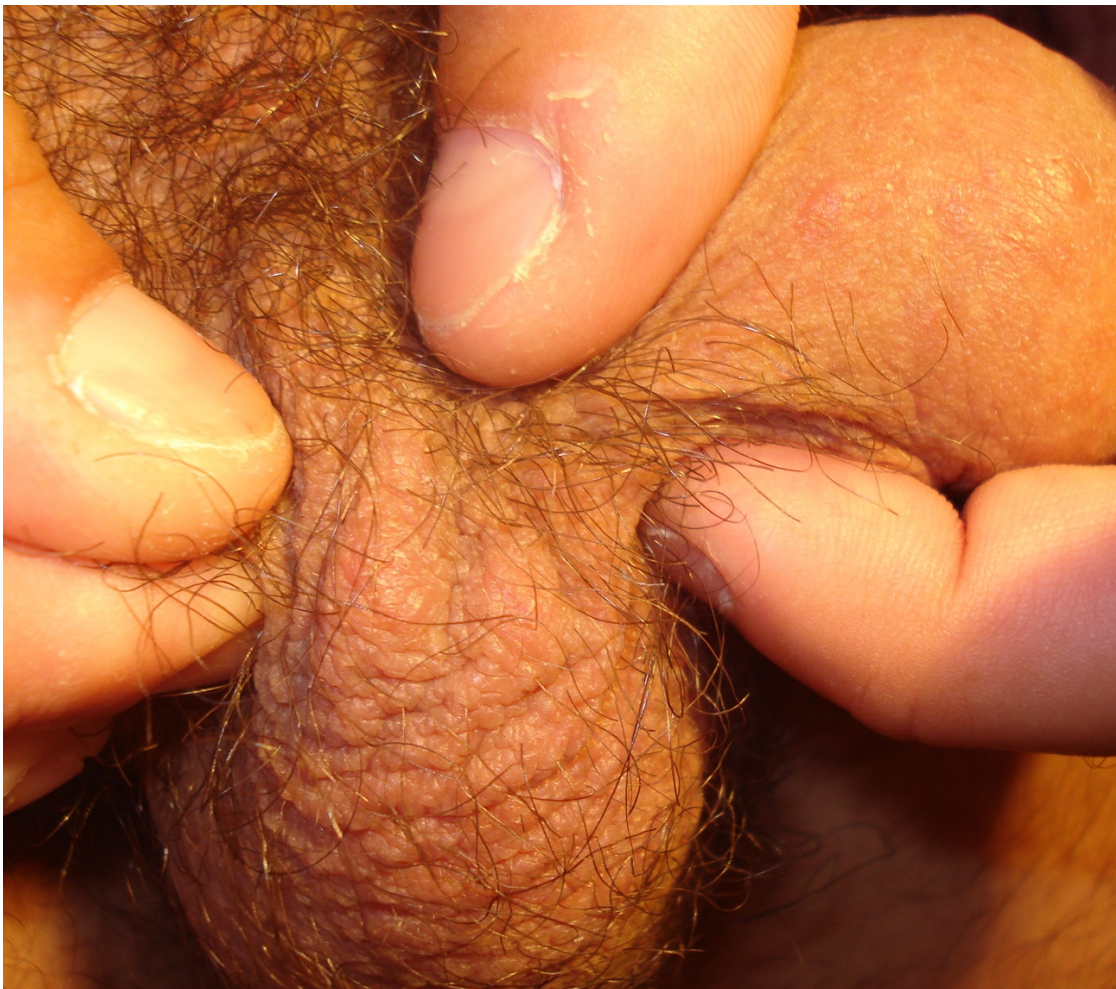

9.2. Nódulos escabióticos 3



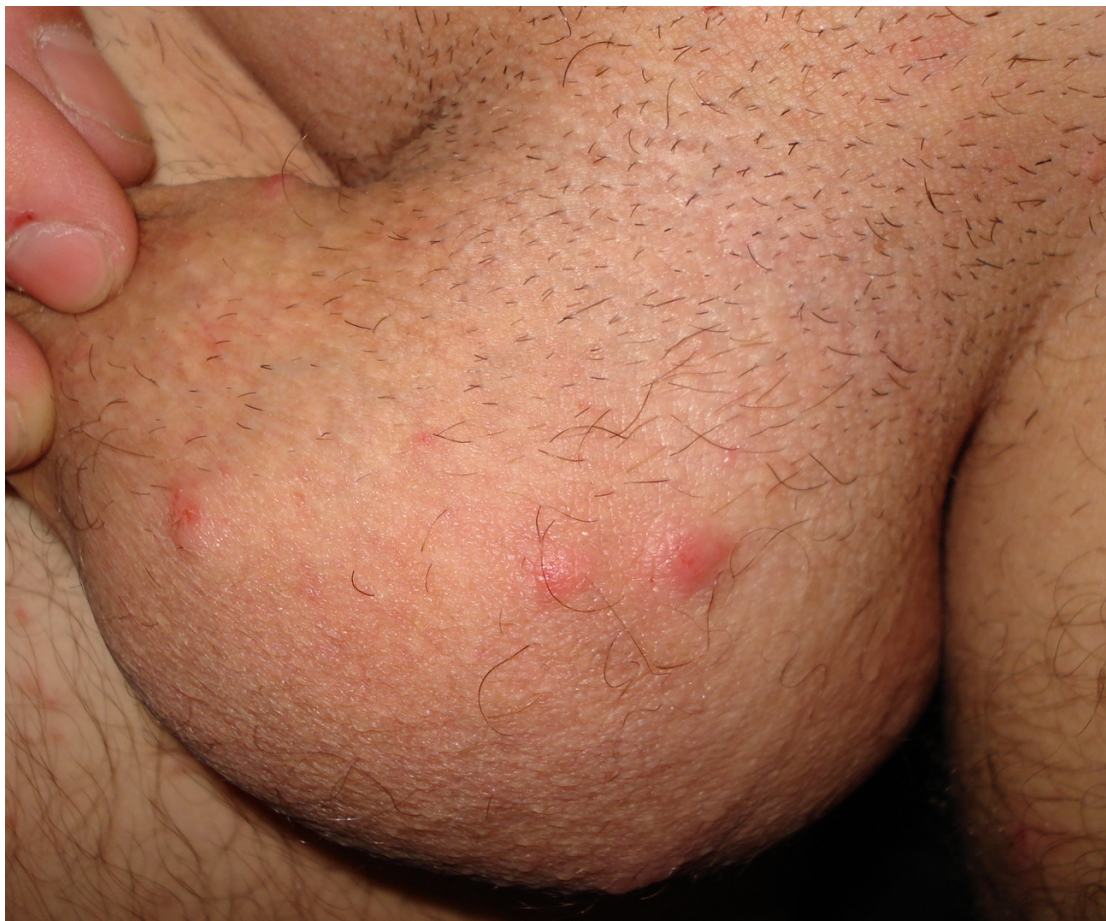

9.2. Nódulos escabióticos 4



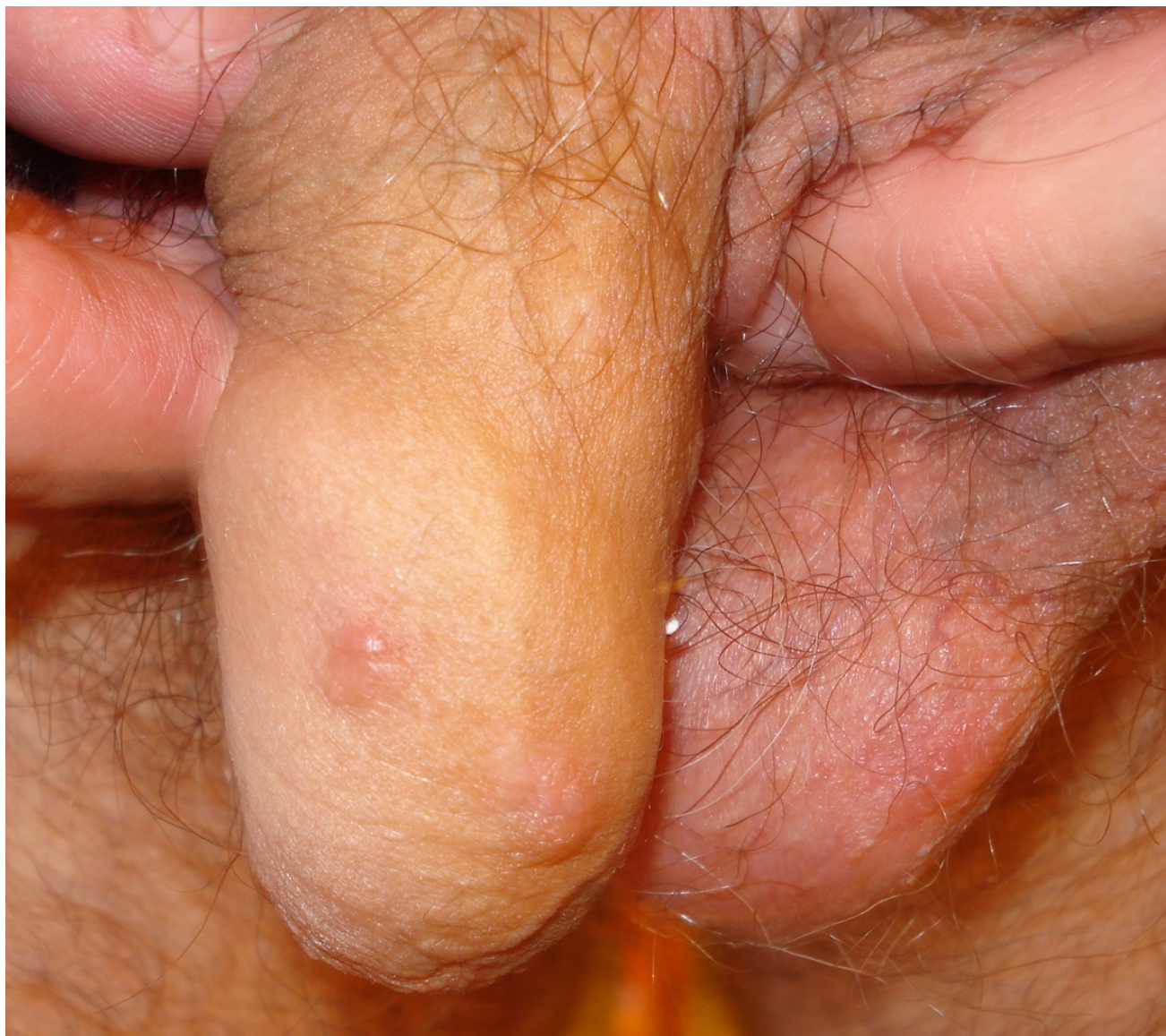

9.2. Nódulos escabióticos 5



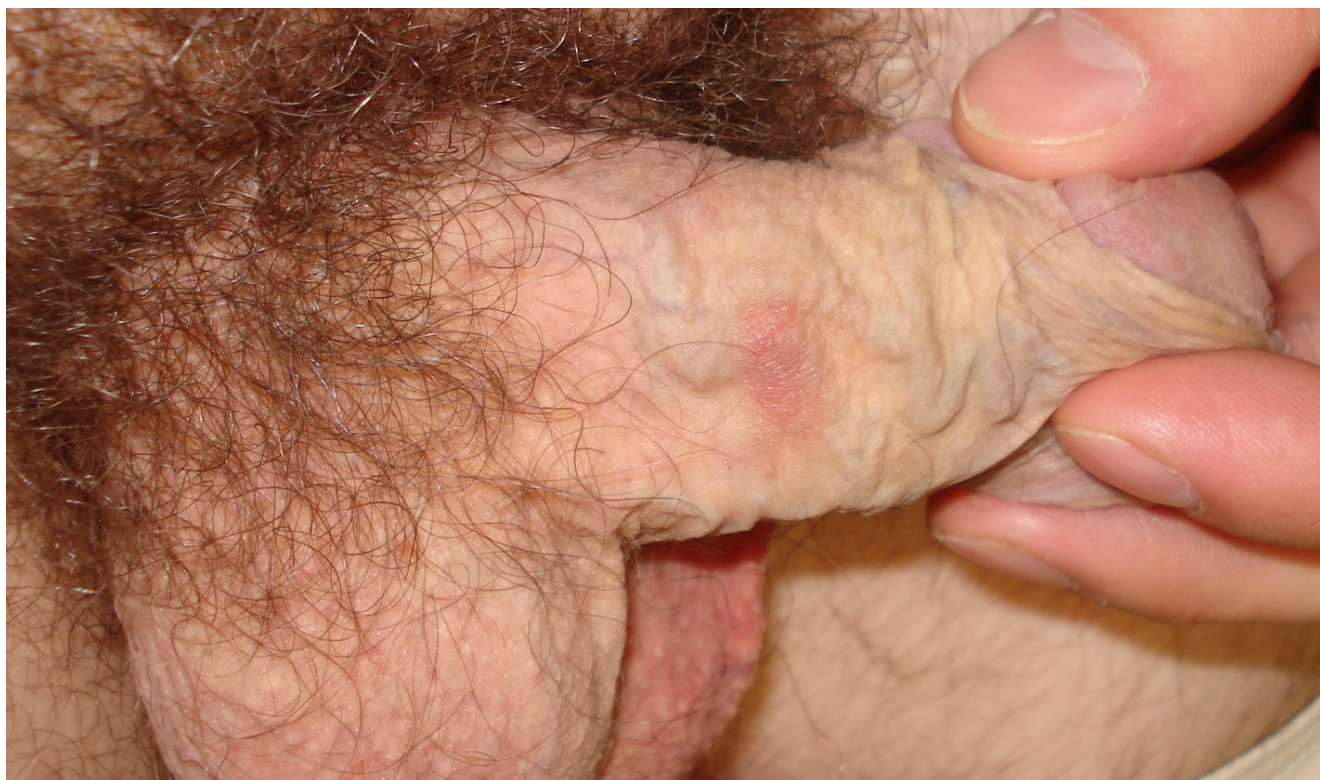

9.2. Nódulos escabióticos 6



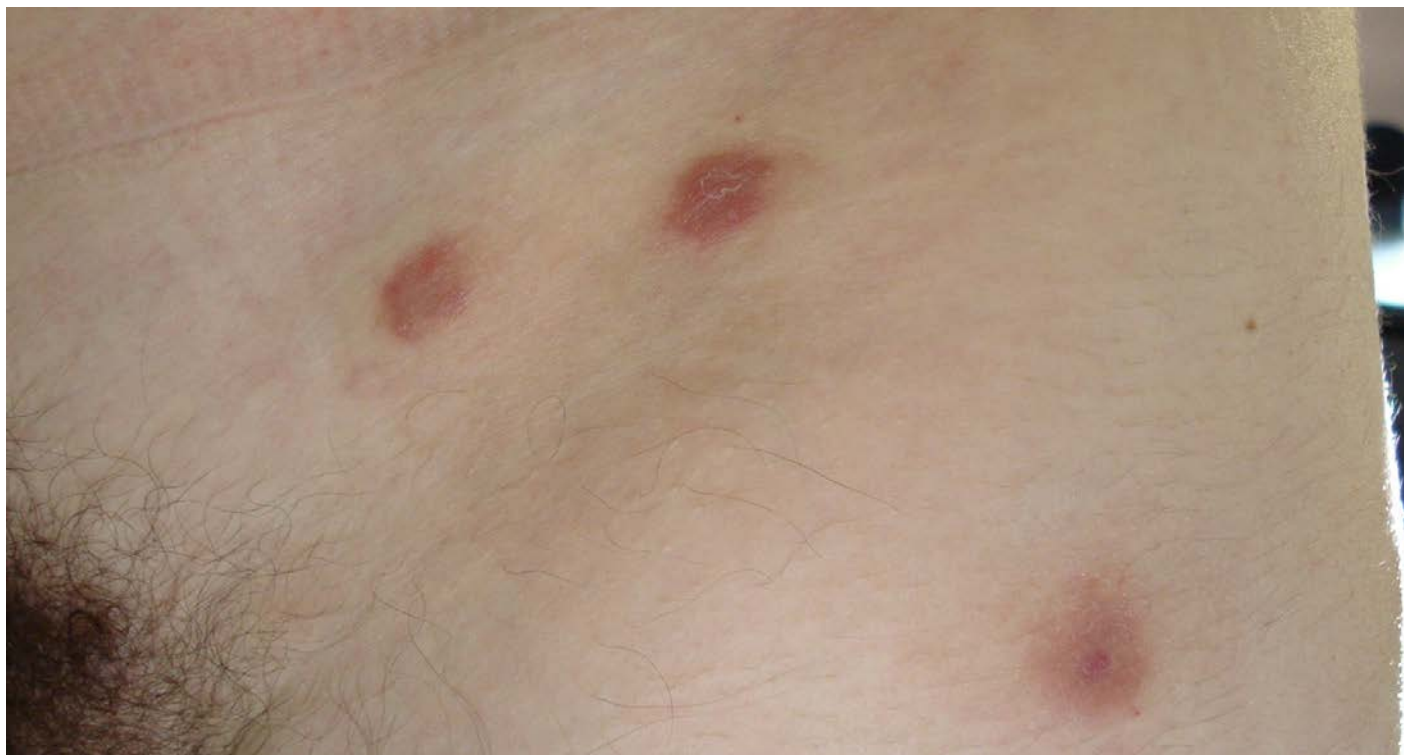

9.2. Nódulos escabióticos 7



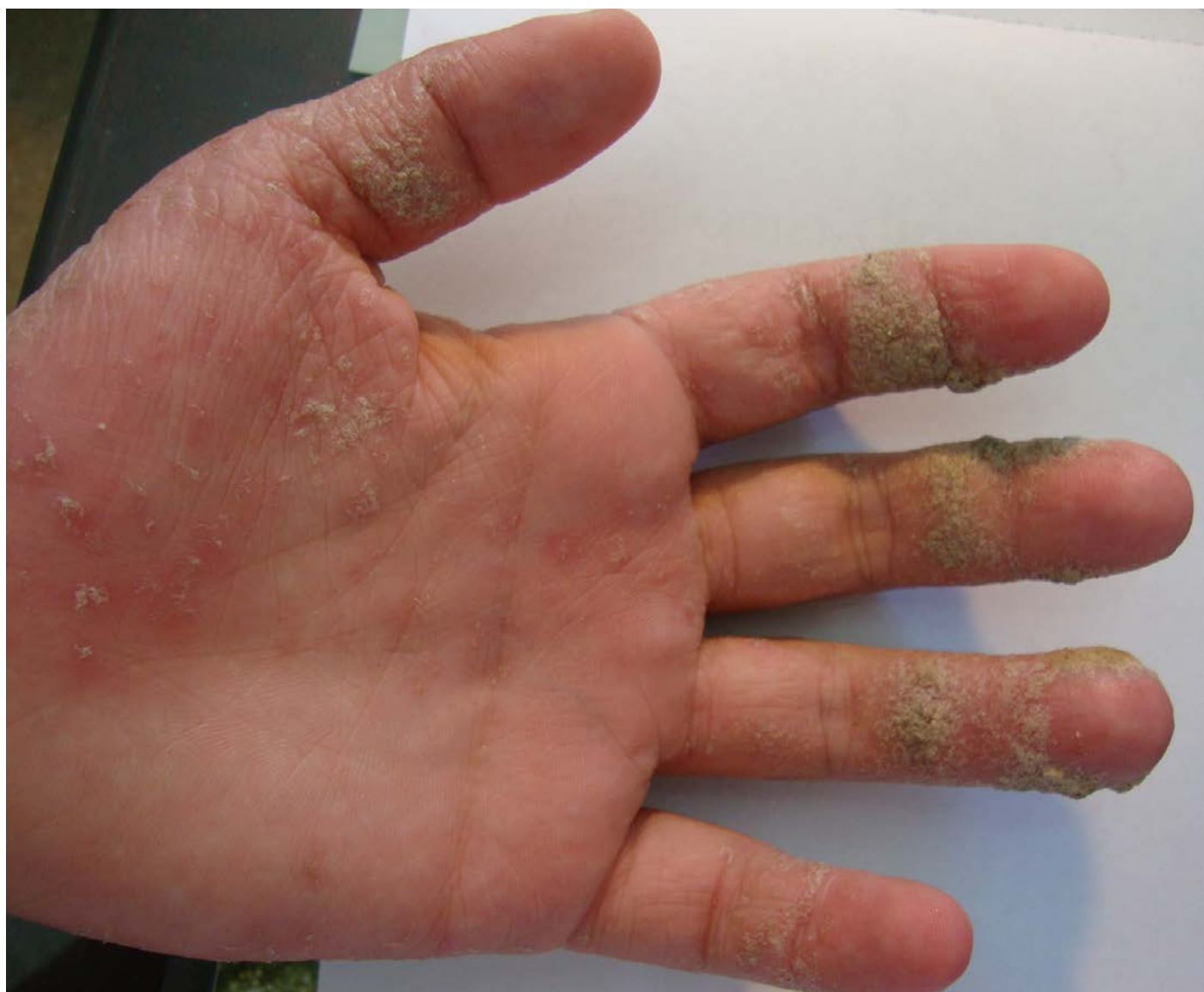

9.3. Sarna noruega. Lesiones queratósicas y surcos múltiples



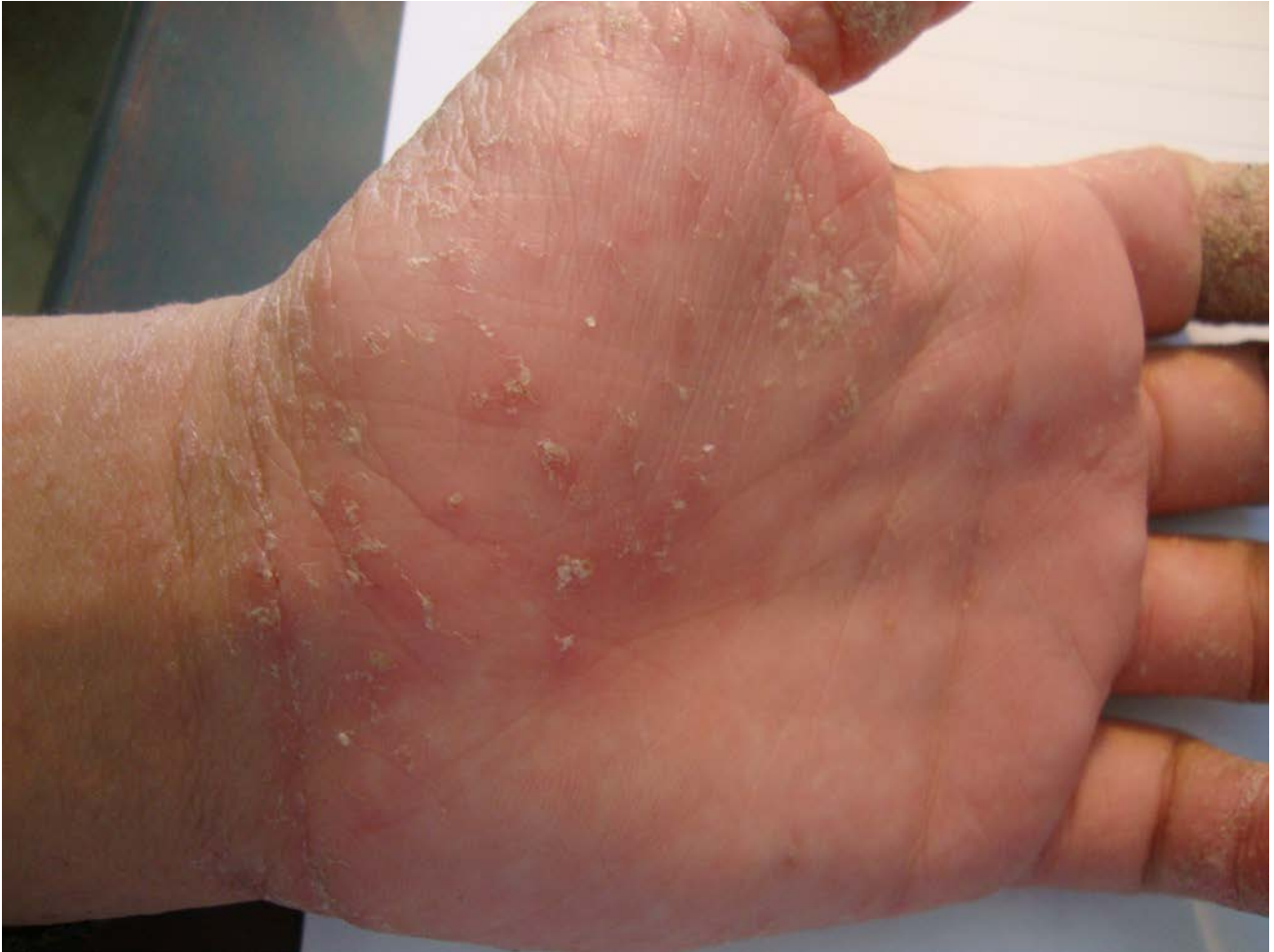

9.4. Sarna noruega, múltiples surcos 1



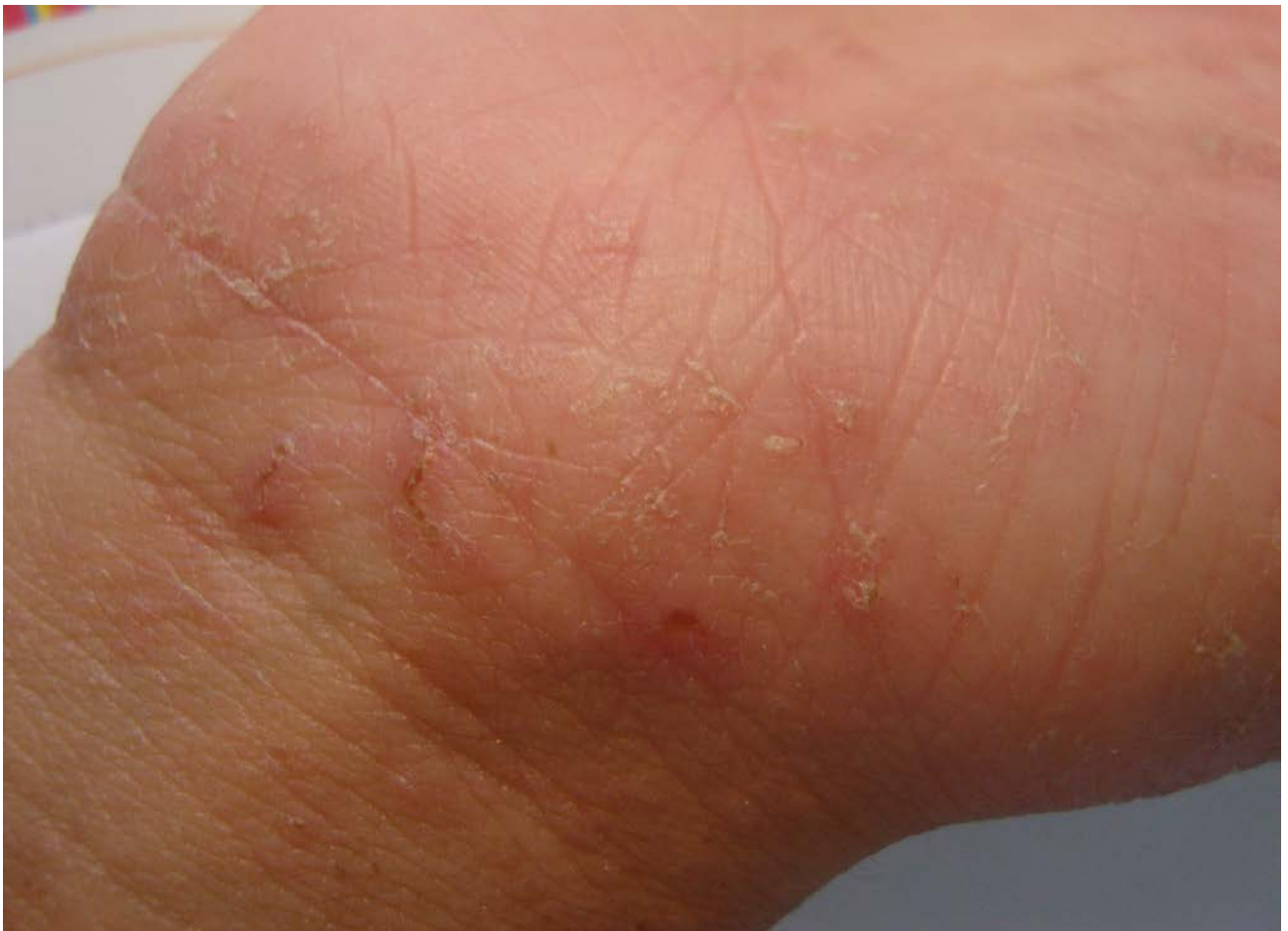

9.4. Sarna noruega, múltiples surcos 2



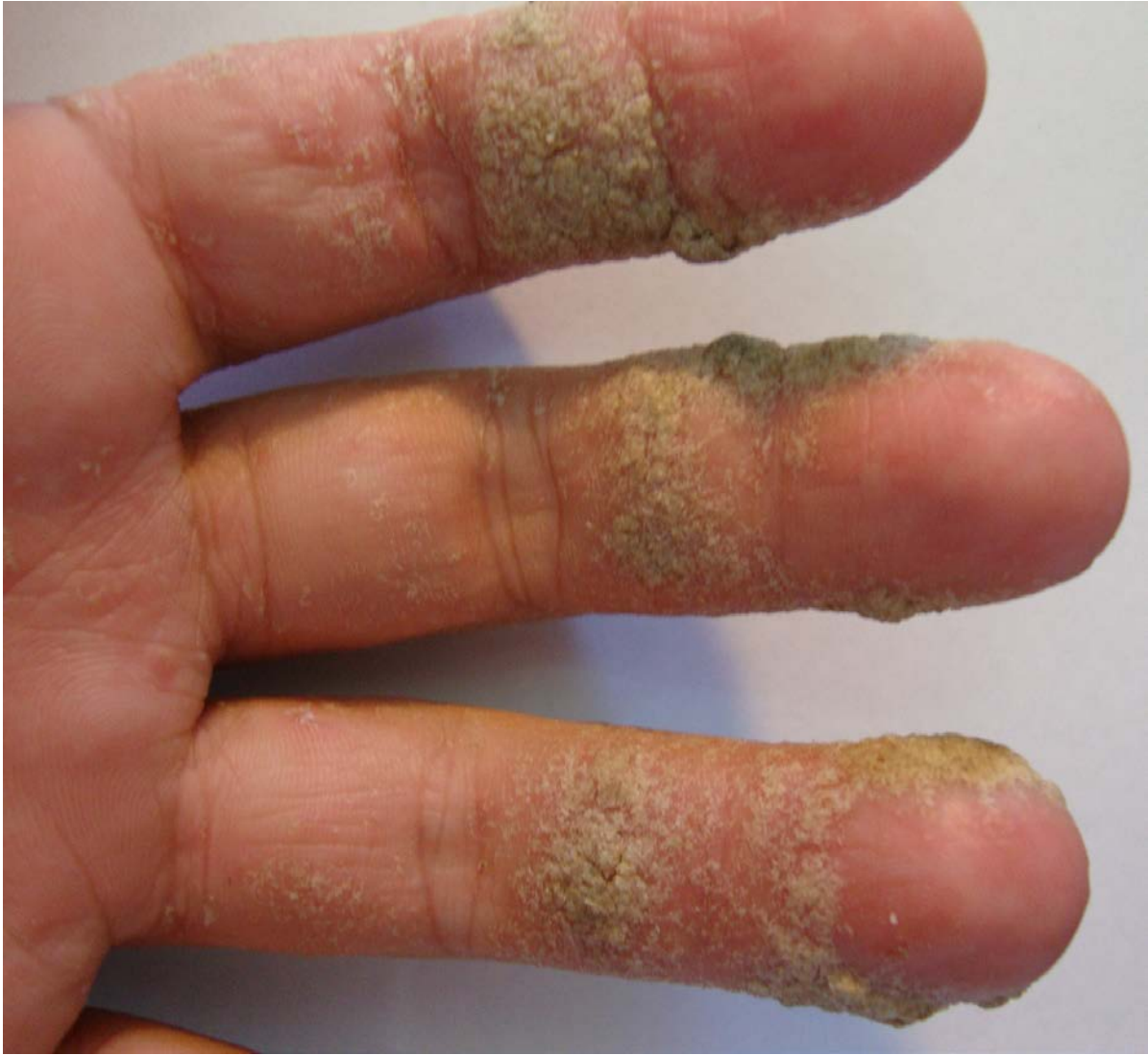

9.5. Sarna noruega, lesiones queratósicas 1



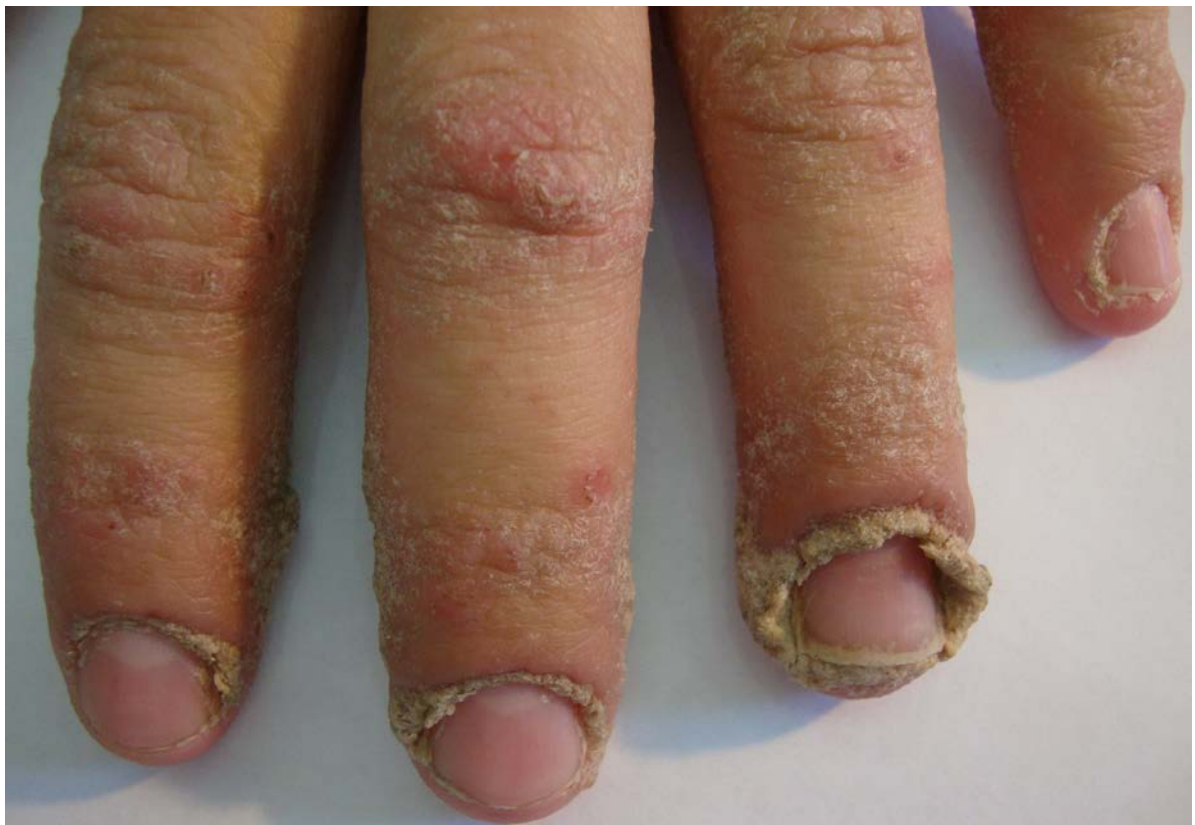

9.5. Sarna noruega, lesiones queratósicas 2



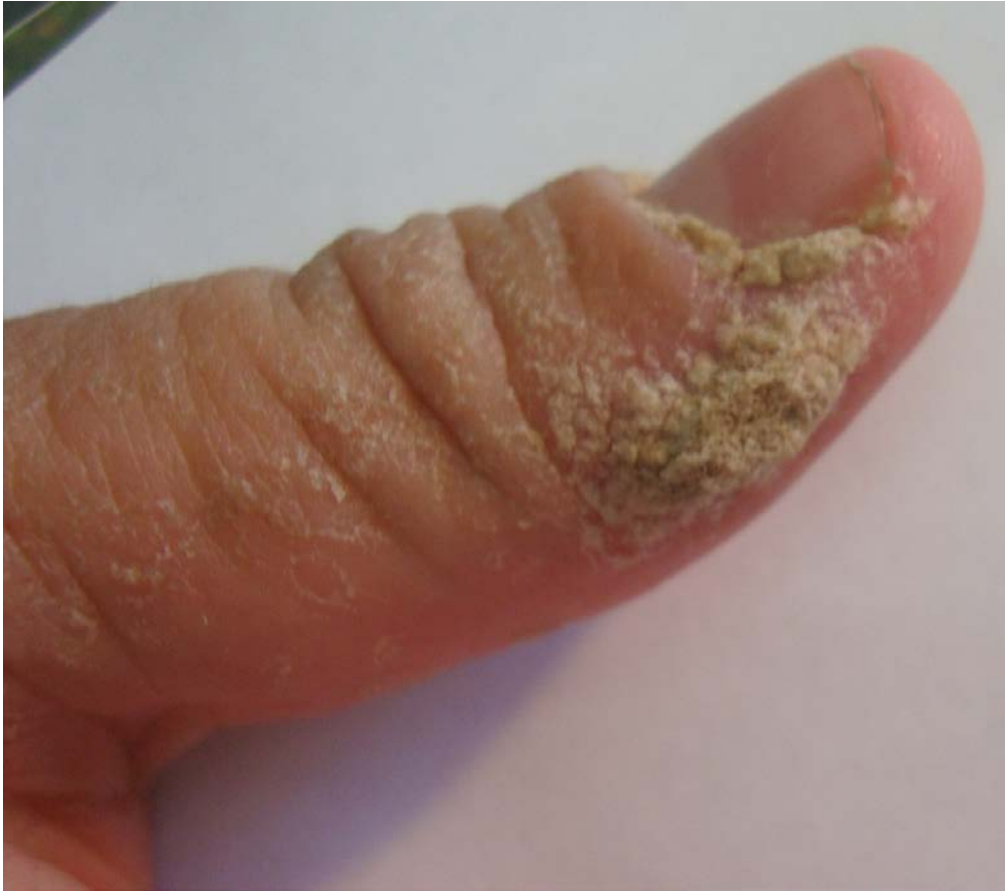

9.5. Sarna noruega, lesiones queratósicas 3



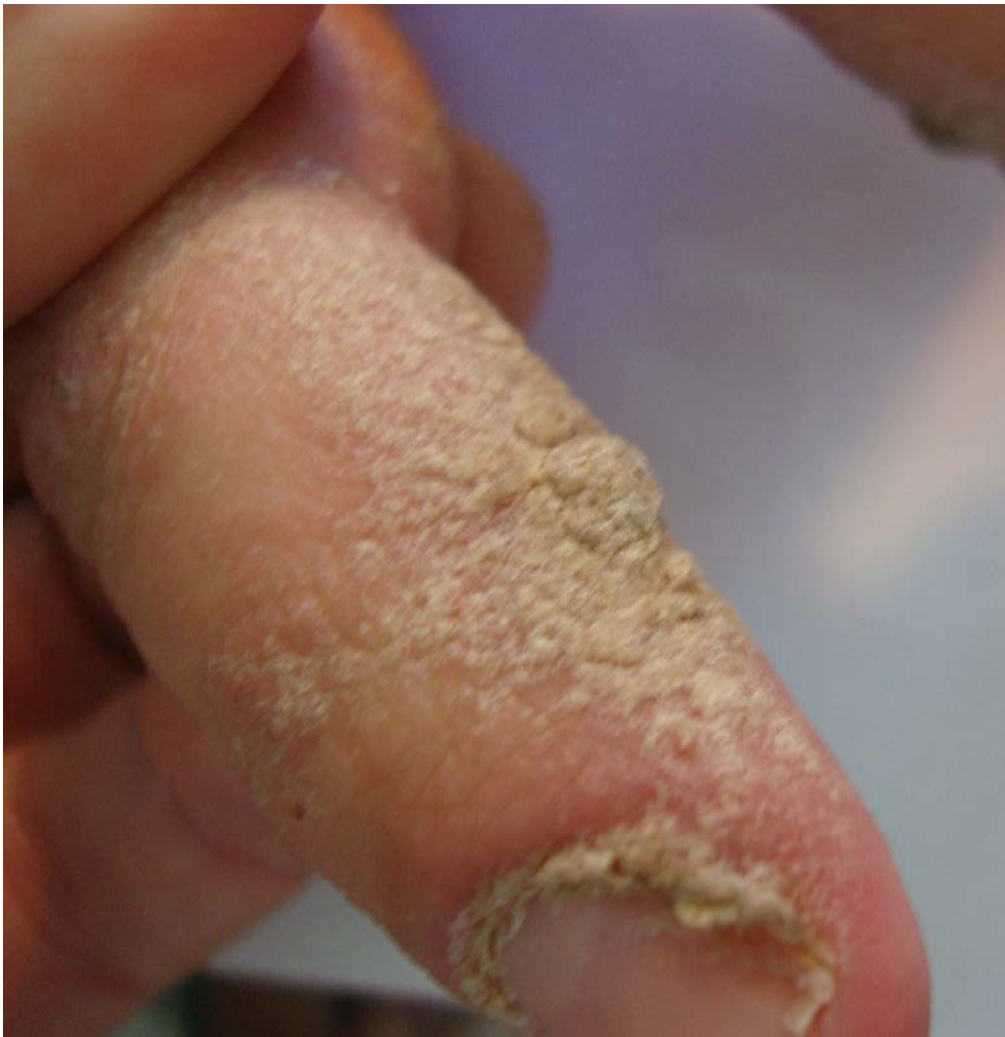

9.5. Sarna noruega, lesiones queratósicas 4



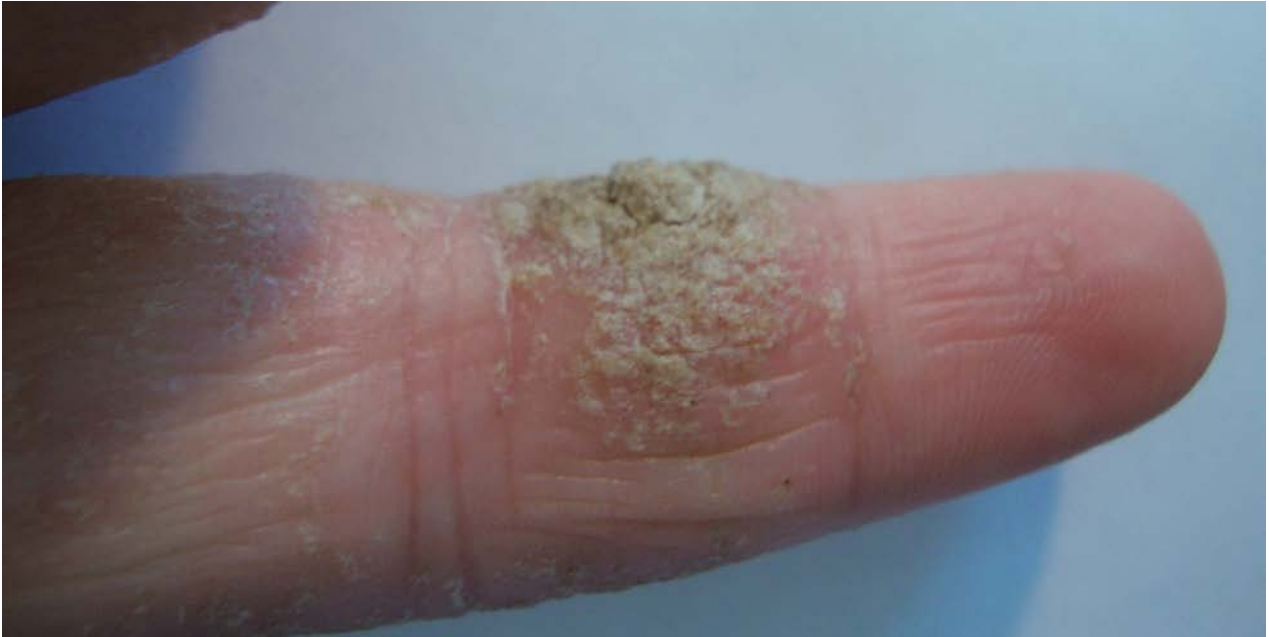

9.5. Sarna noruega, lesiones queratósicas 5



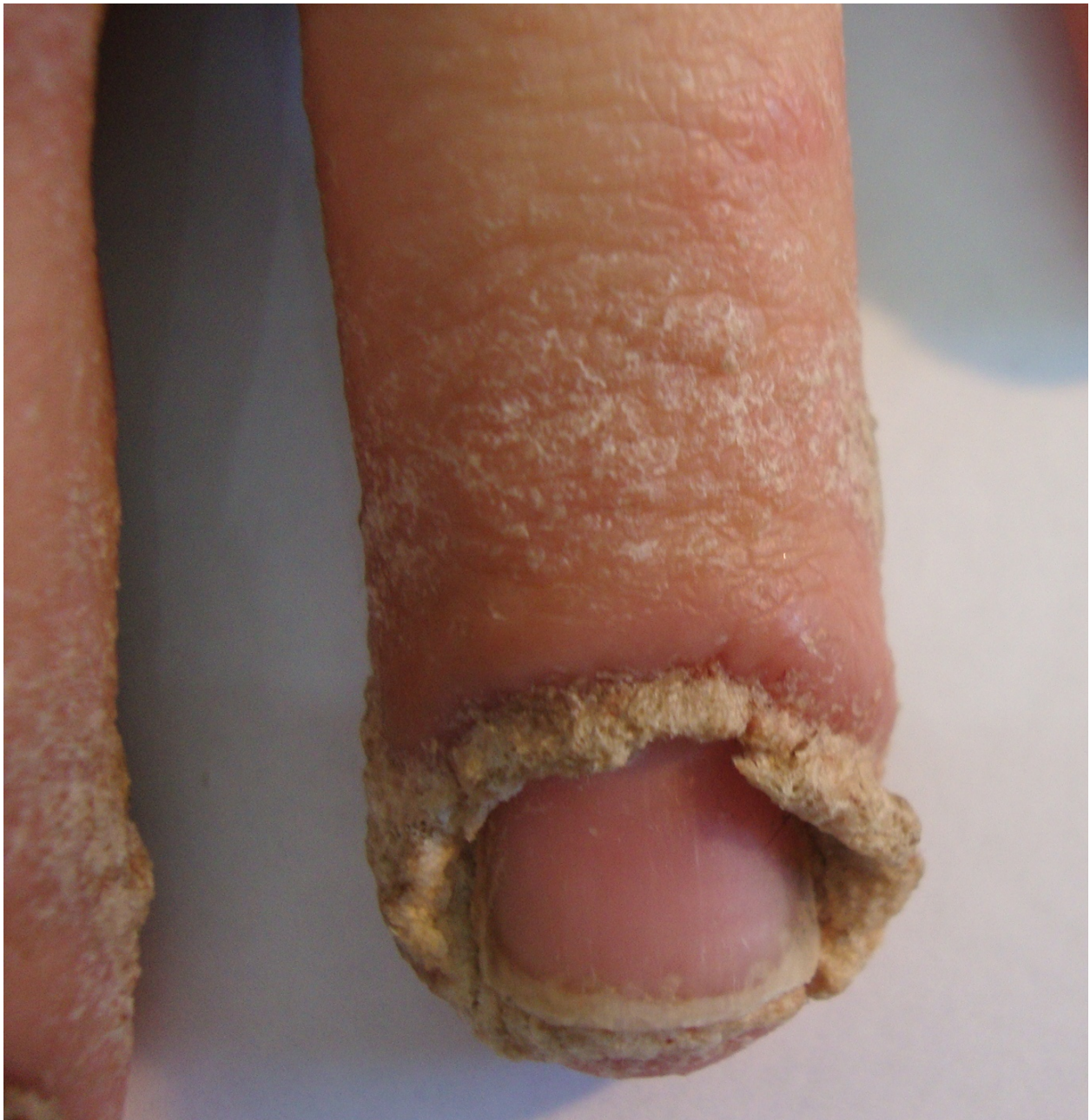

9.5. Sarna noruega, lesiones queratósicas periungueales 6



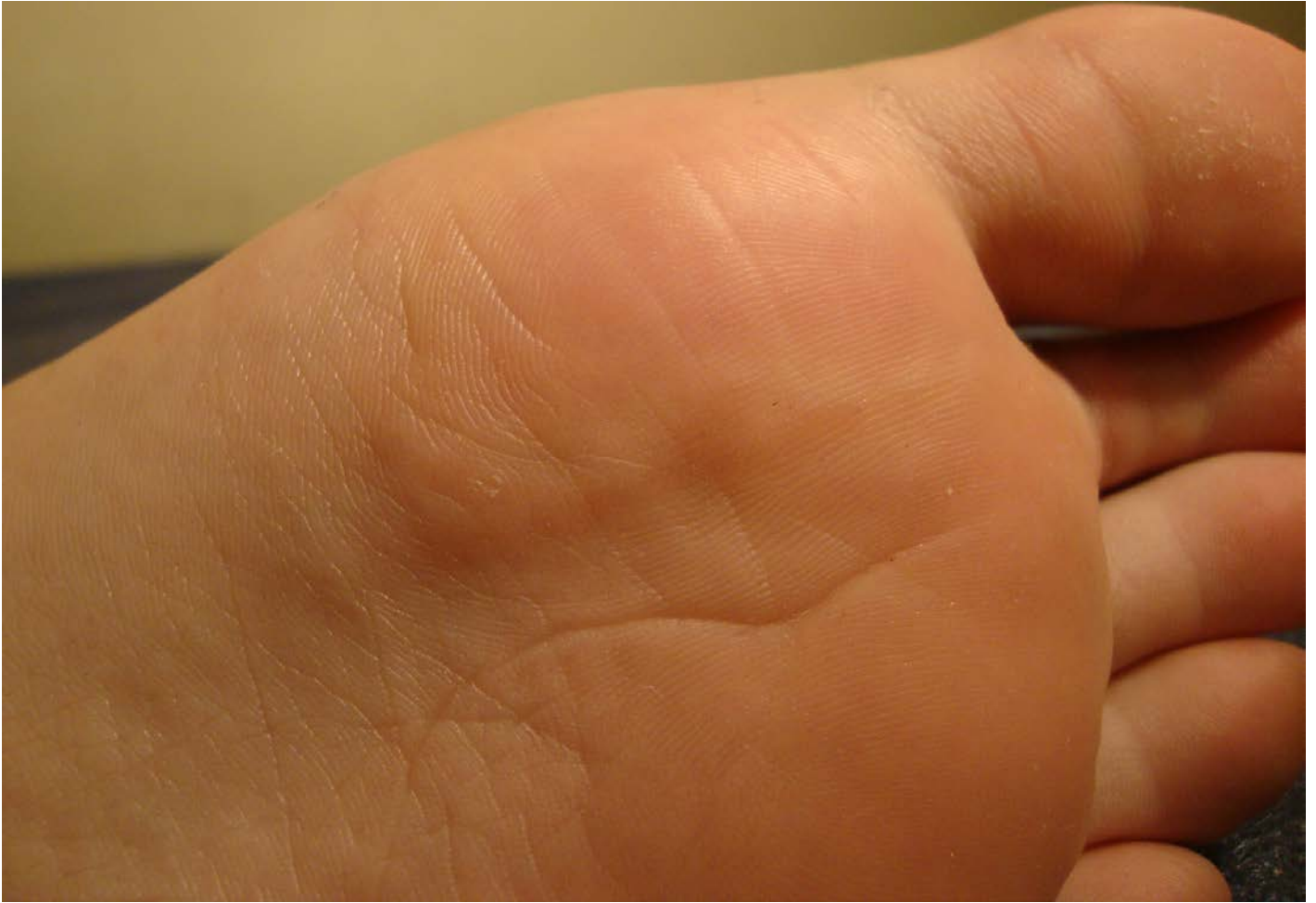

9.6. Larva migrans. Diagnóstico diferencial de escabiosis 1



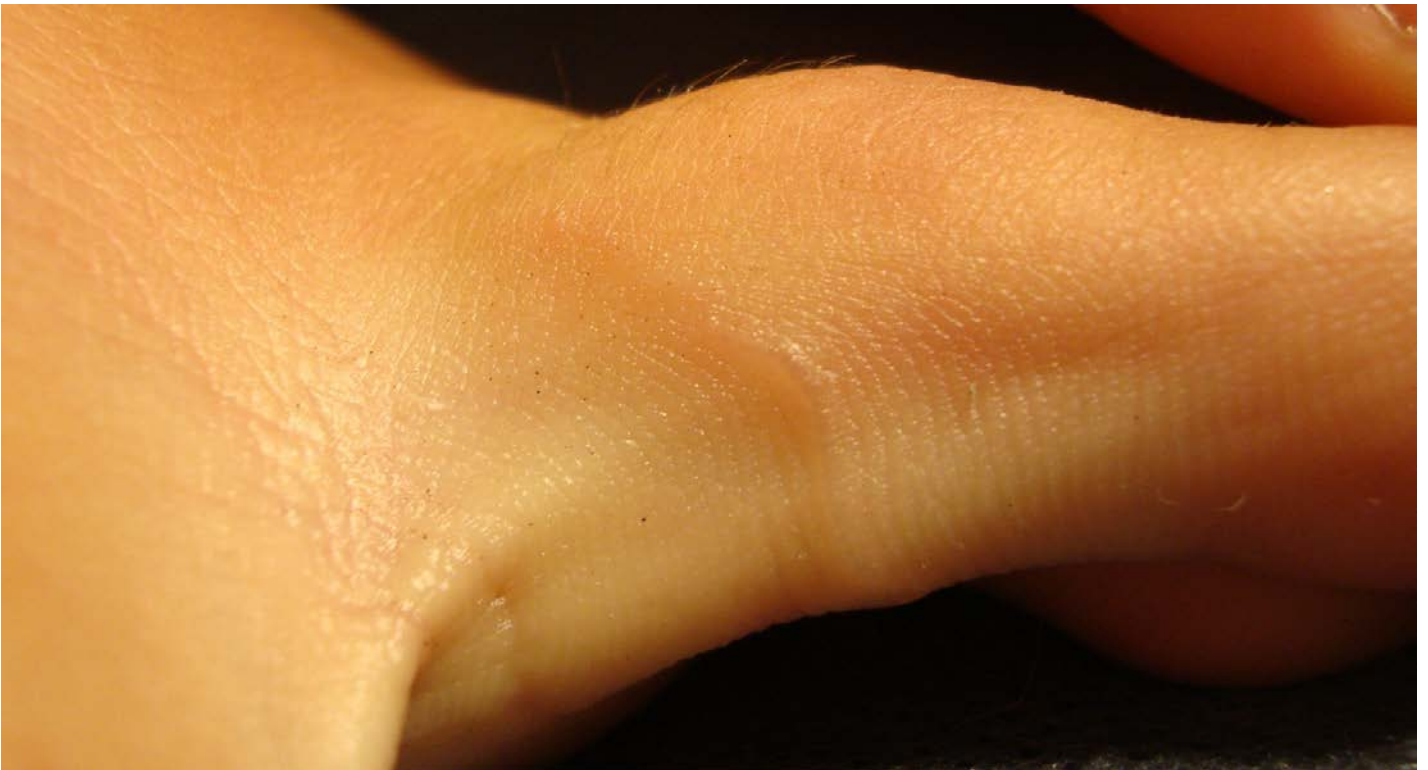

9.6. Larva migrans. Diagnóstico diferencial de escabiosis 2



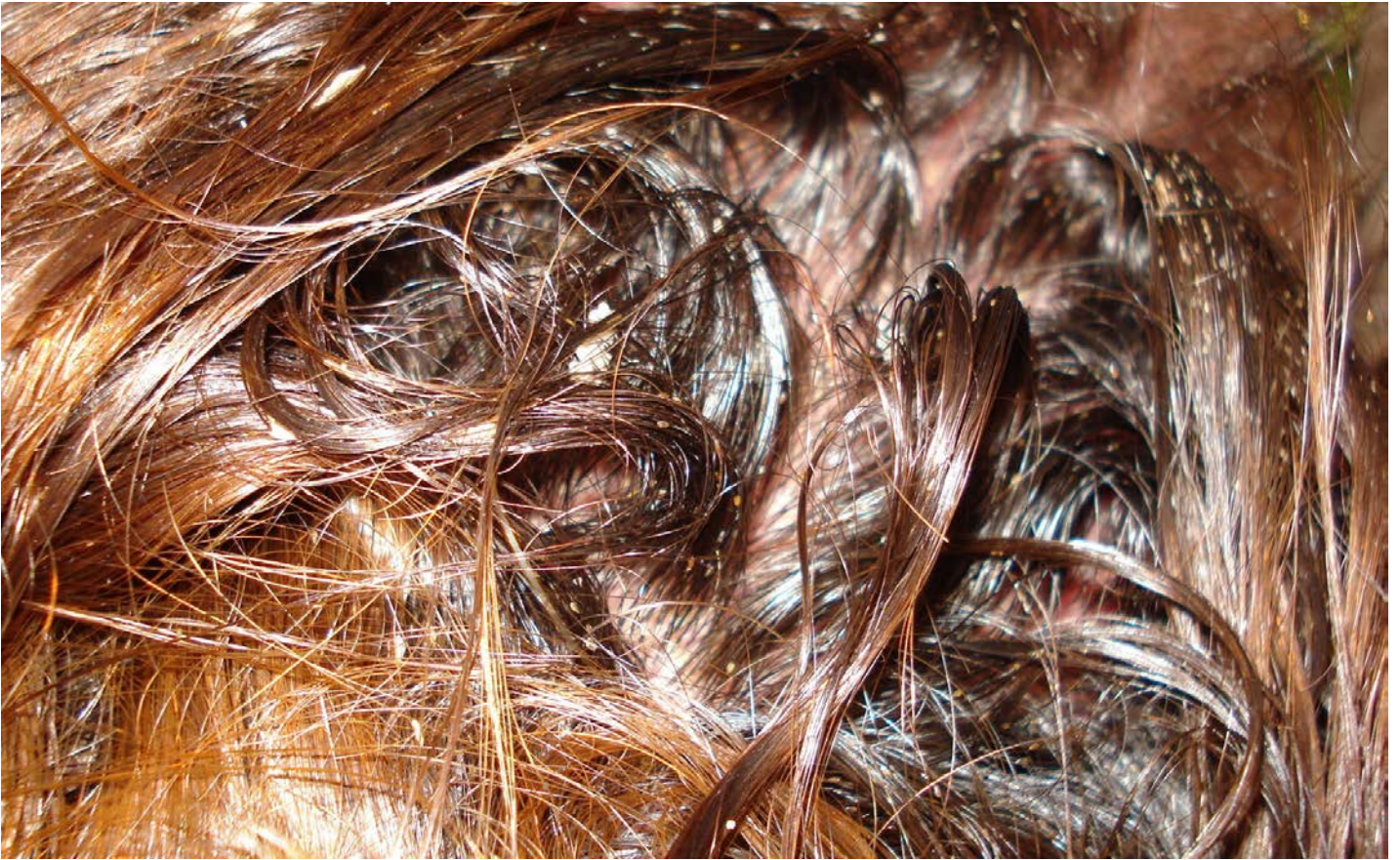

9.7. Pediculosis del cuero cabelludo



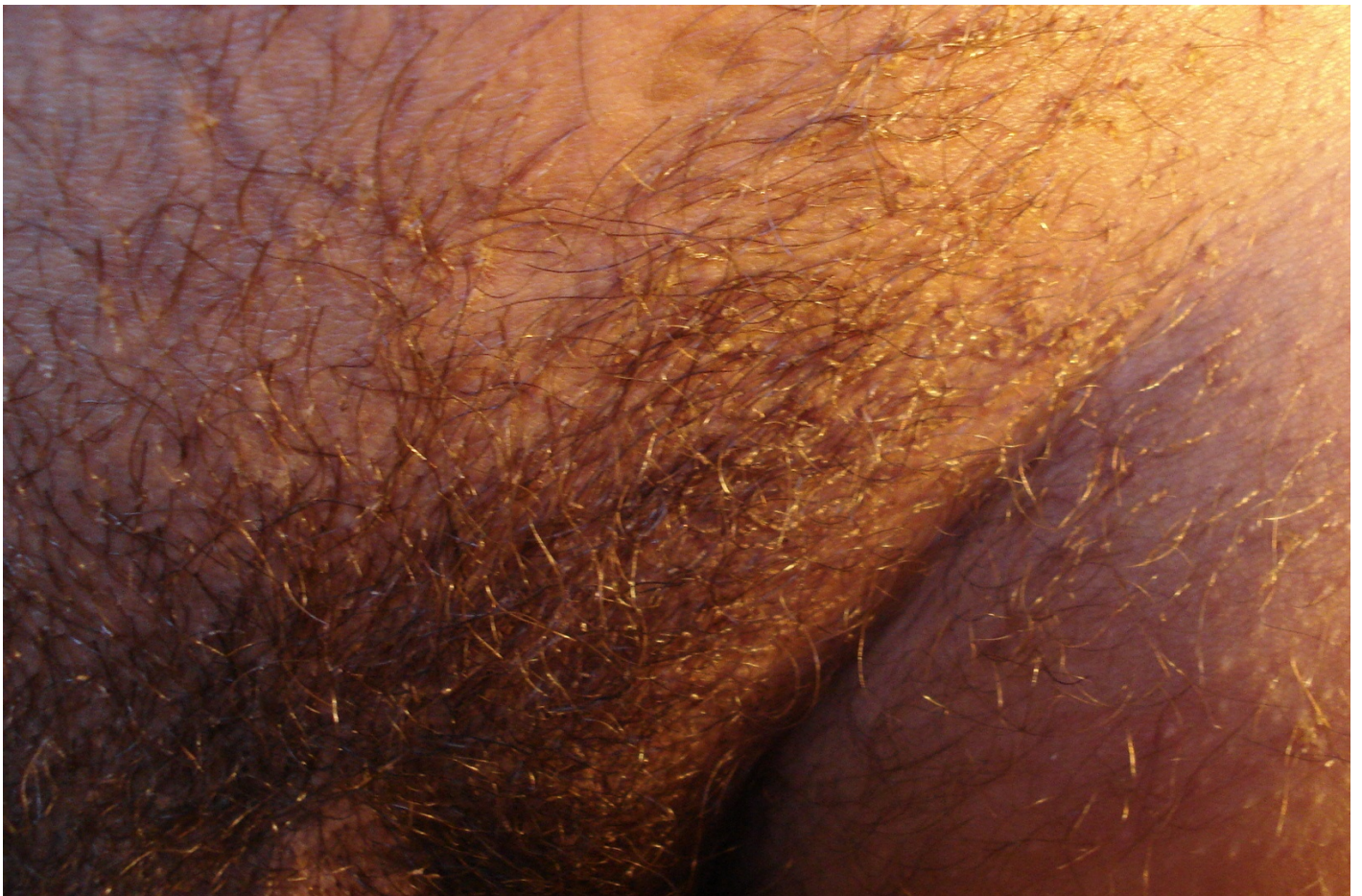

9.8. Pediculosis del pubis



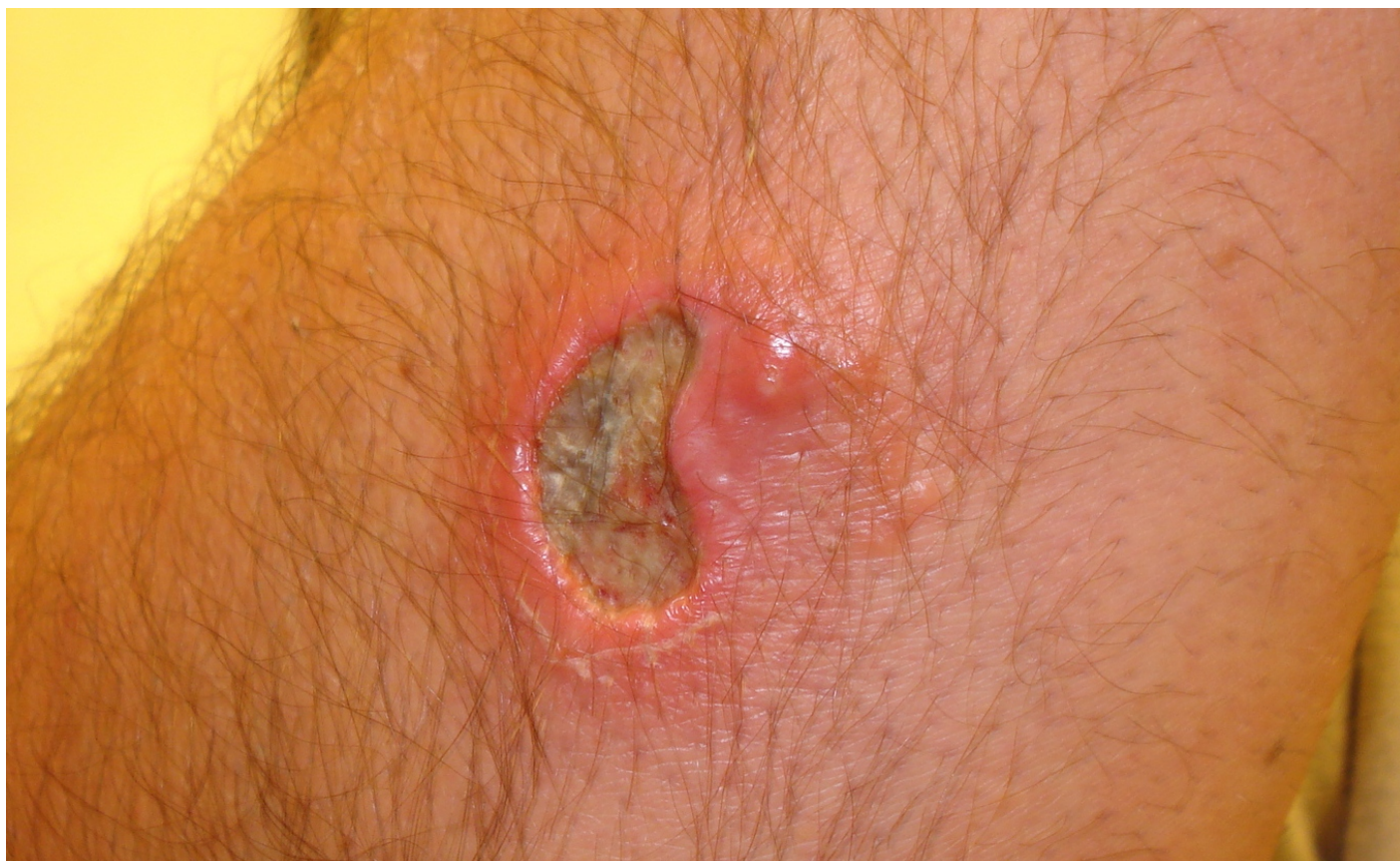

9.9. Picadura de araña

10. Psoriasis



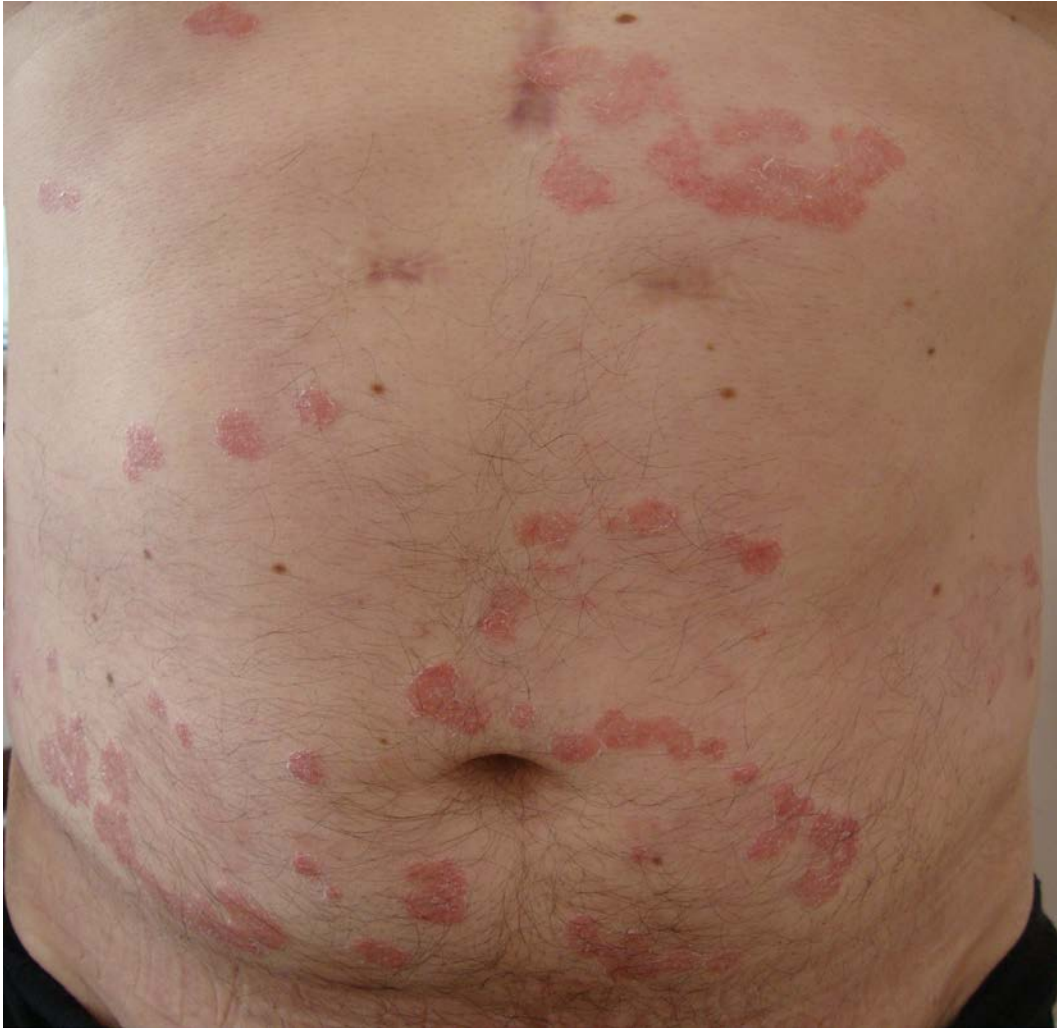

10.1. Psoriasis en placas 1



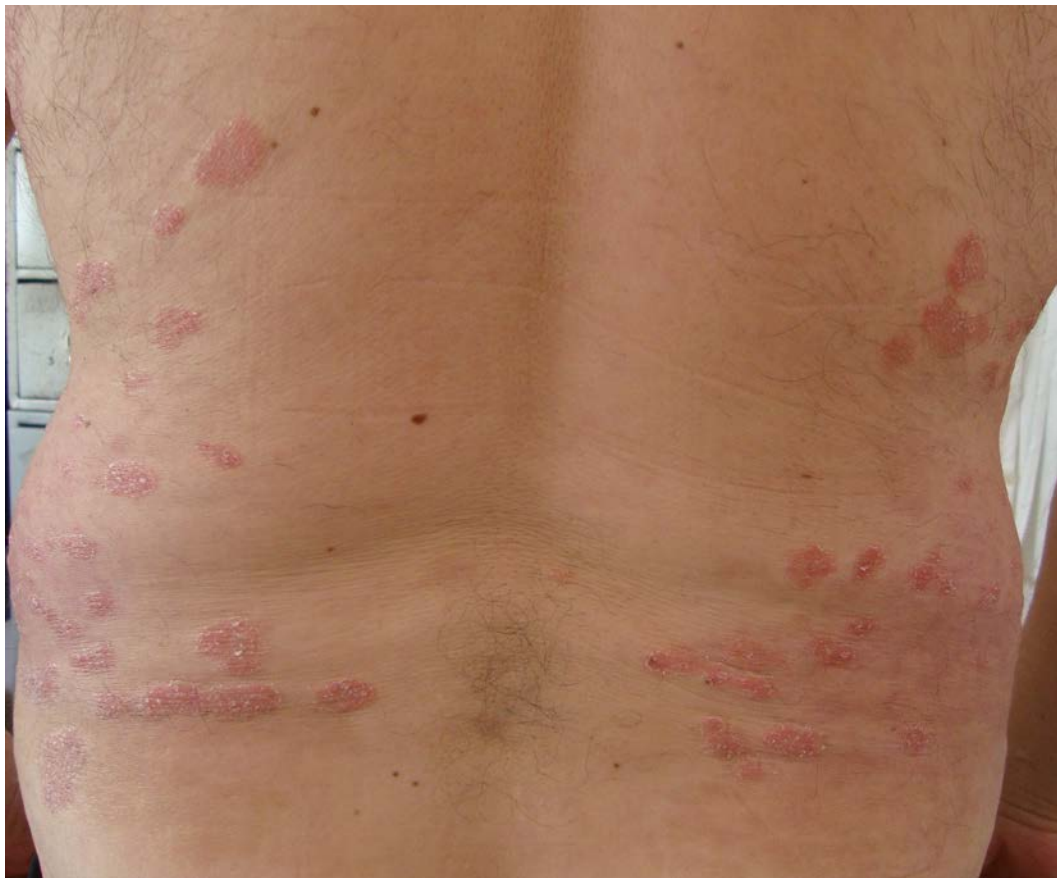

10.1. Psoriasis en placas 2



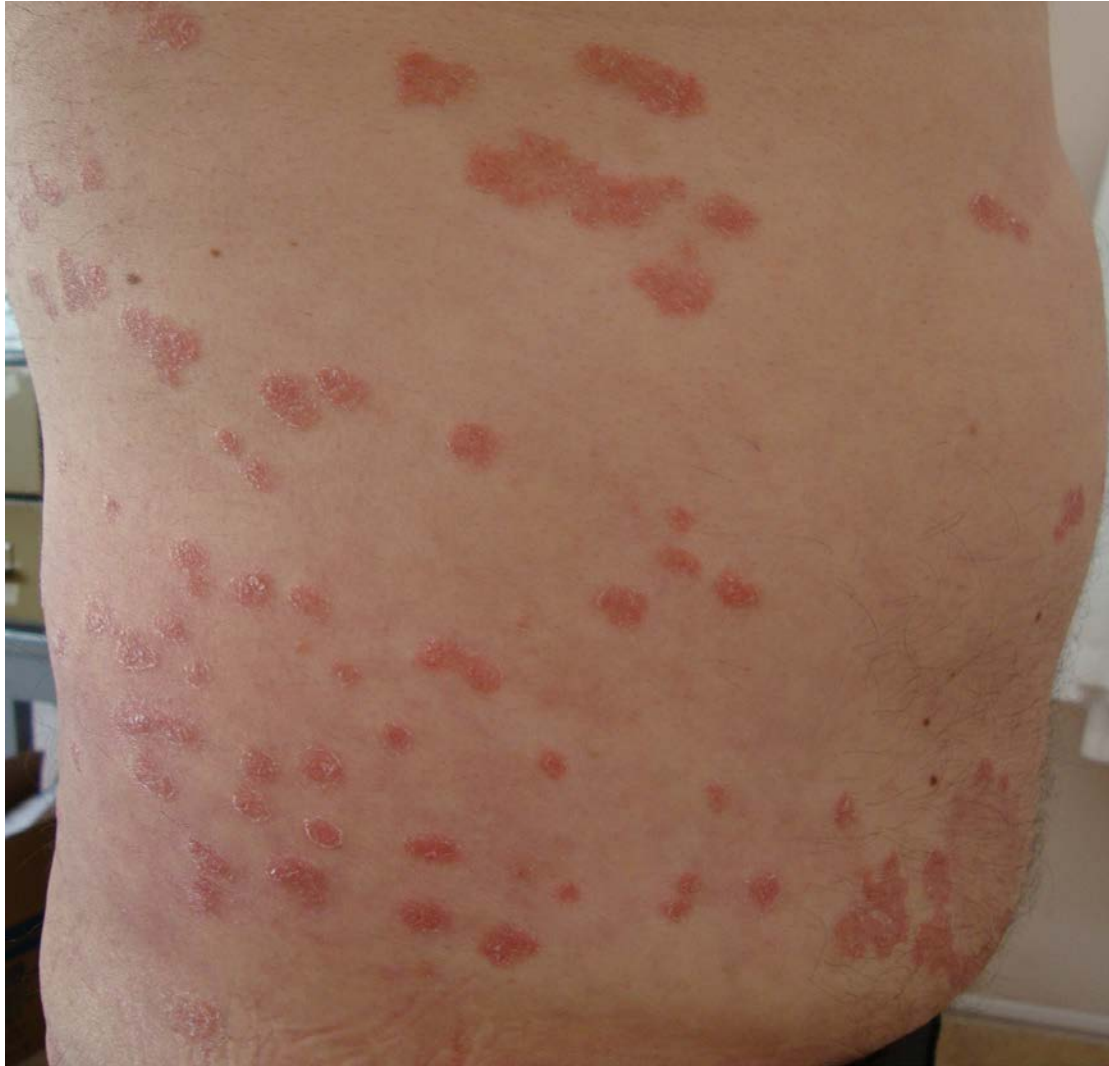

10.1. Psoriasis en placas 3



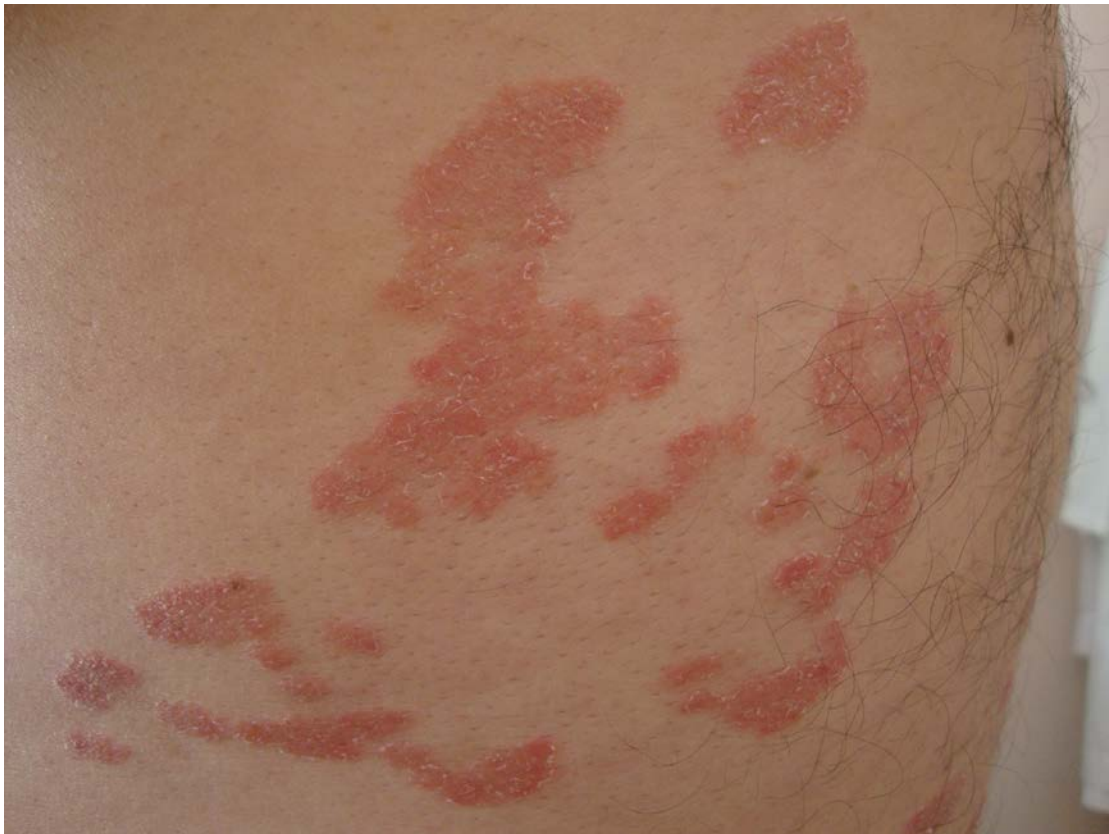

10.1. Psoriasis en placas 4



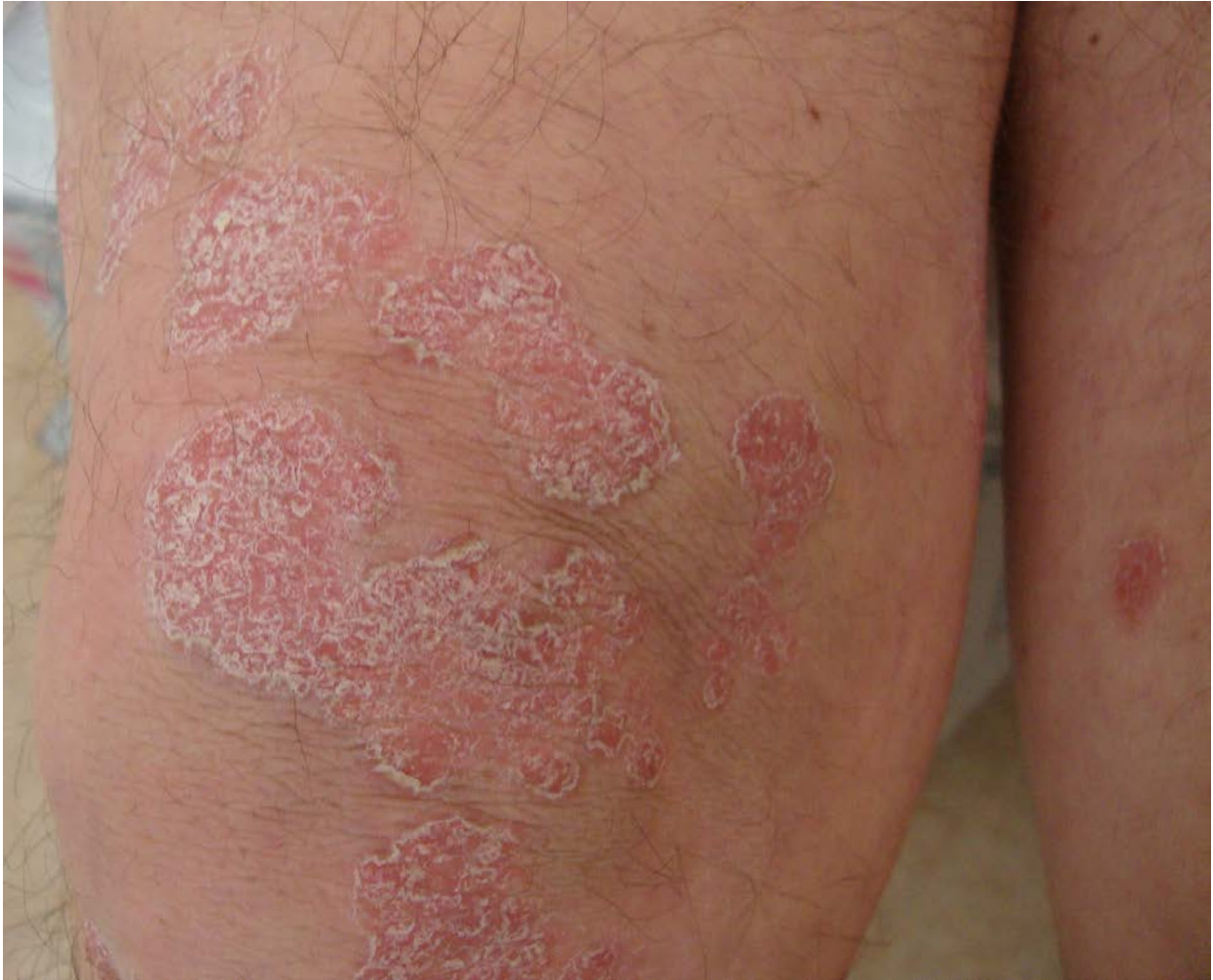

10.1. Psoriasis en placas 5



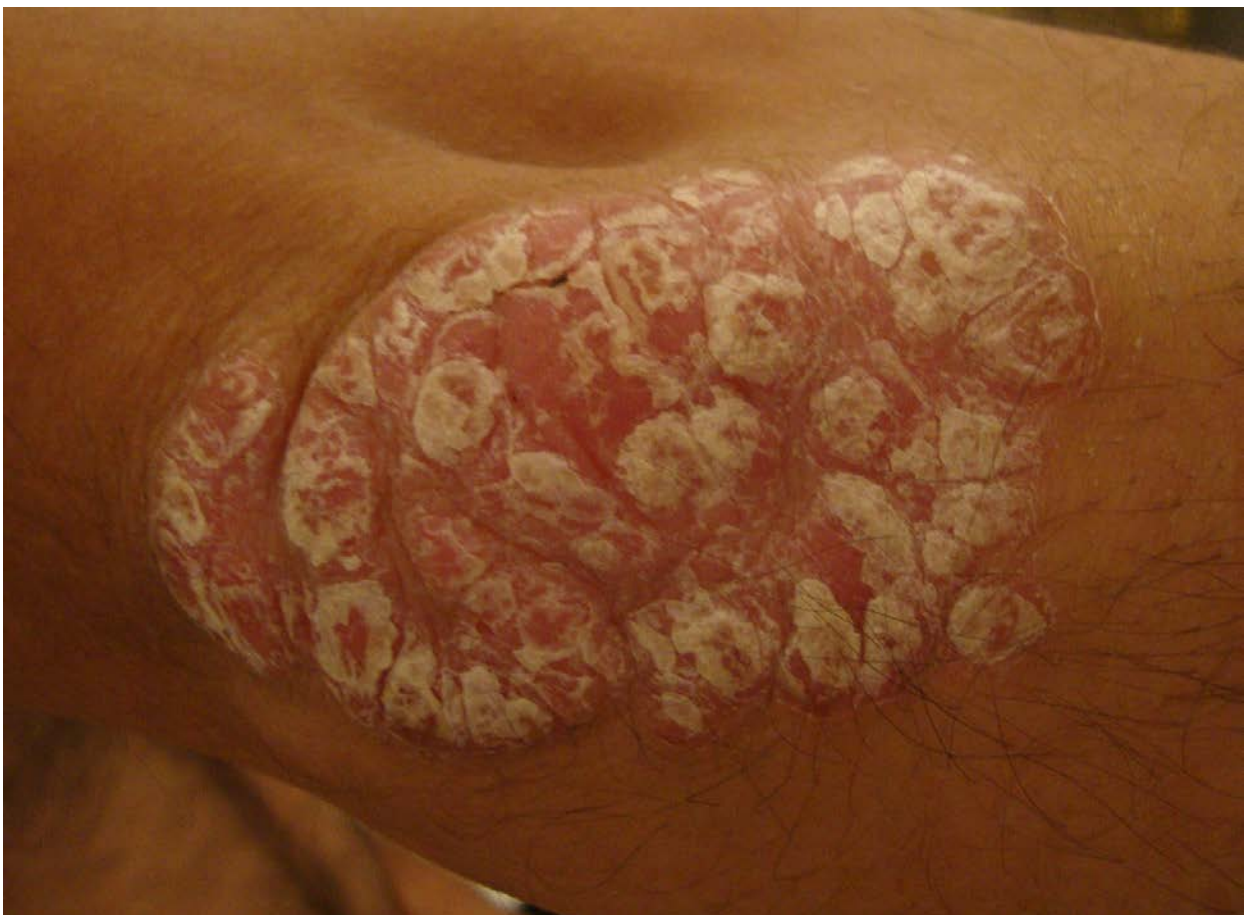

10.1. Psoriasis en placas 6



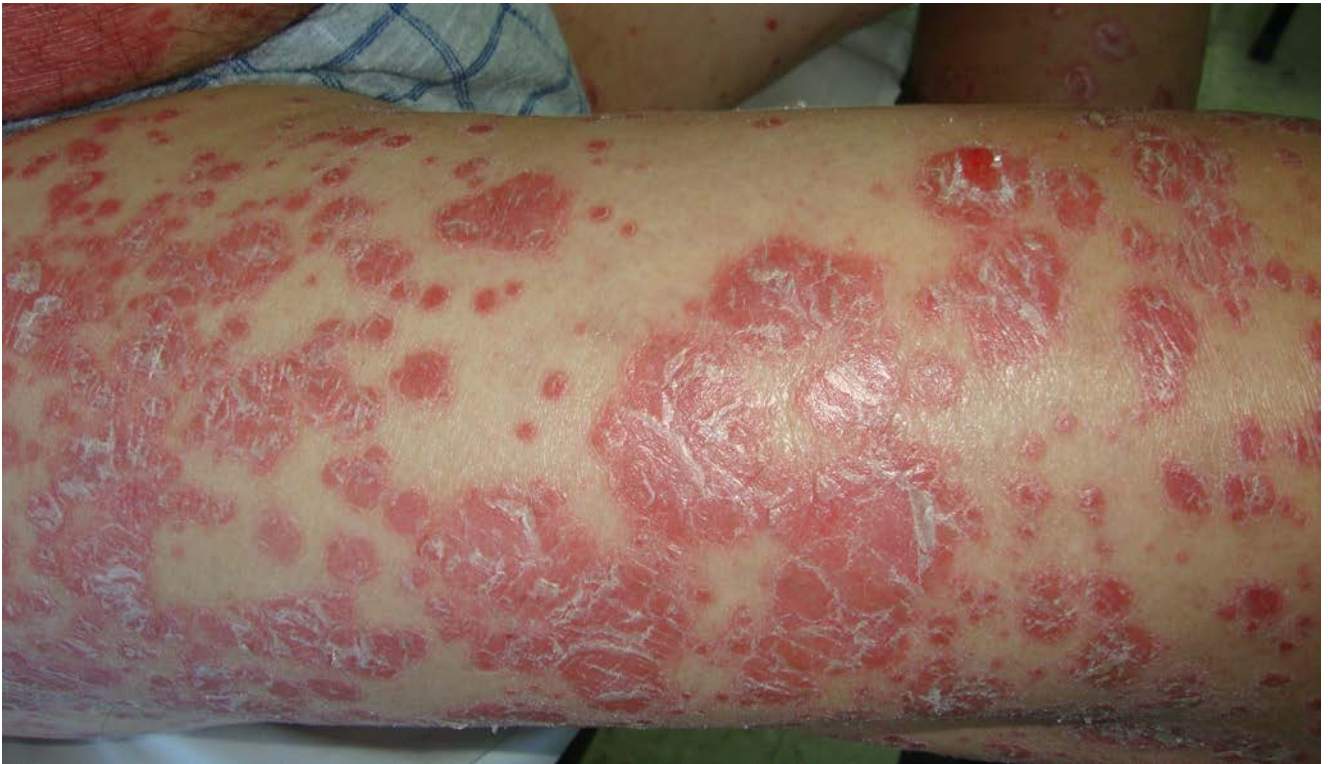

10.1. Psoriasis en placas 7



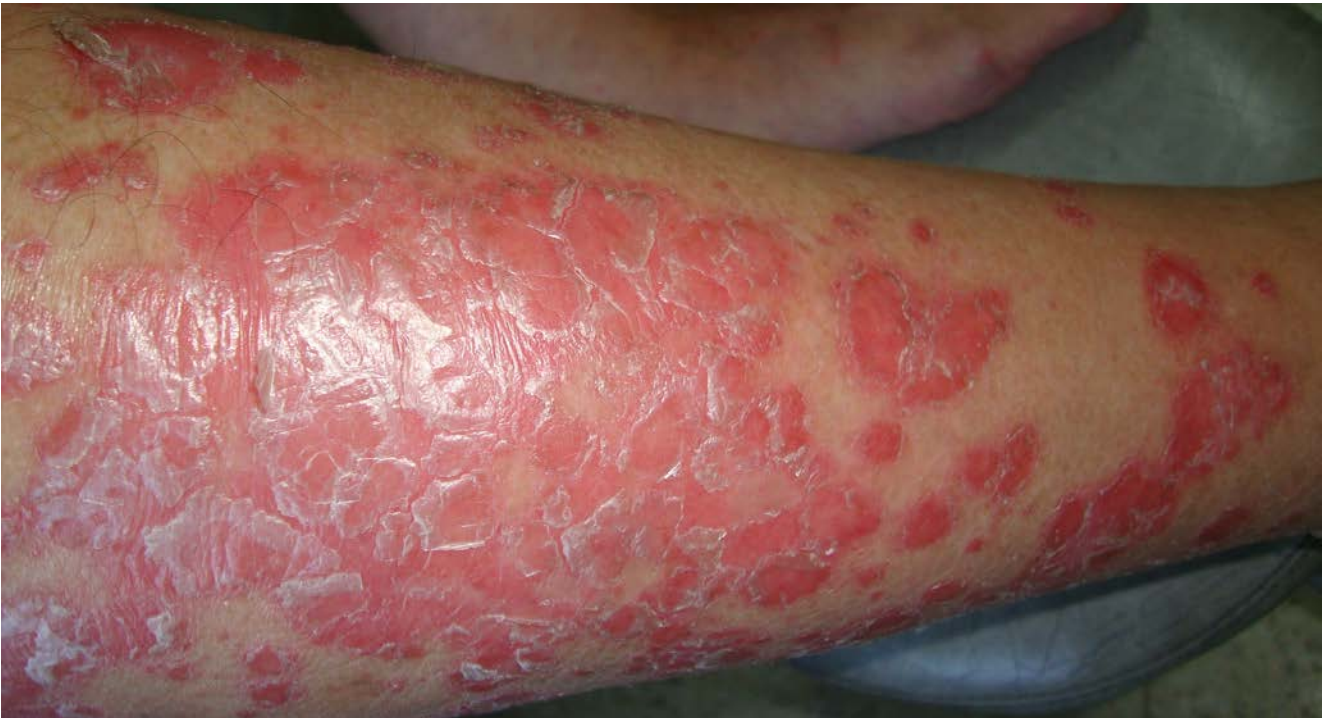

10.1. Psoriasis en placas 8



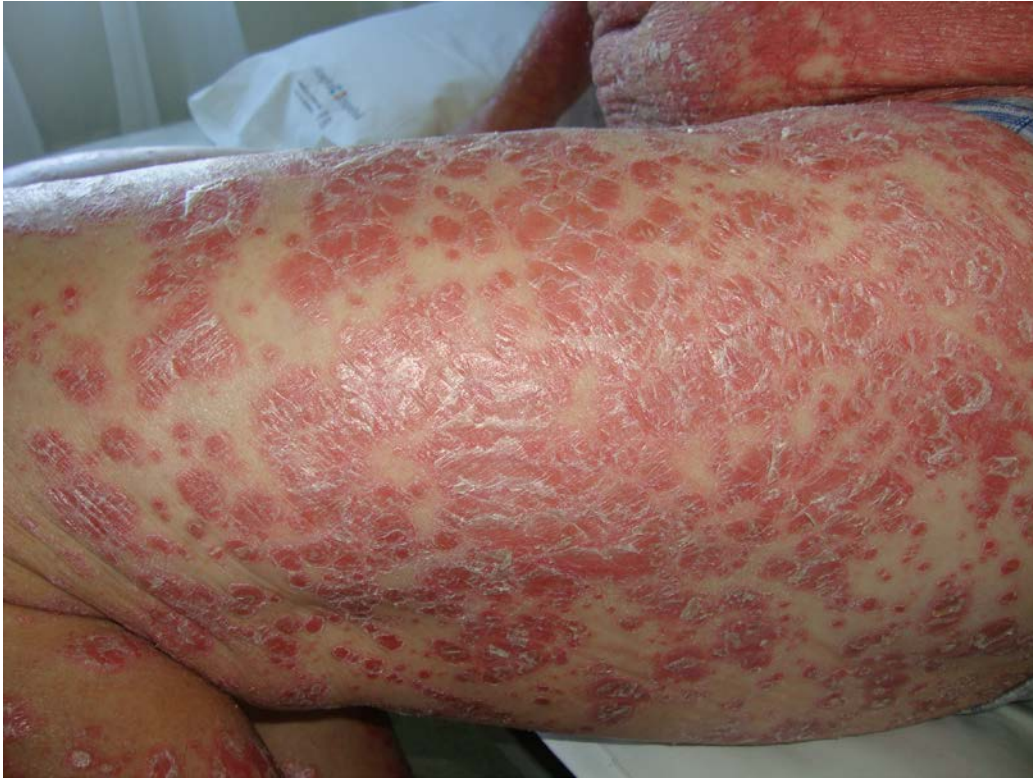

10.1. Psoriasis en placas 9



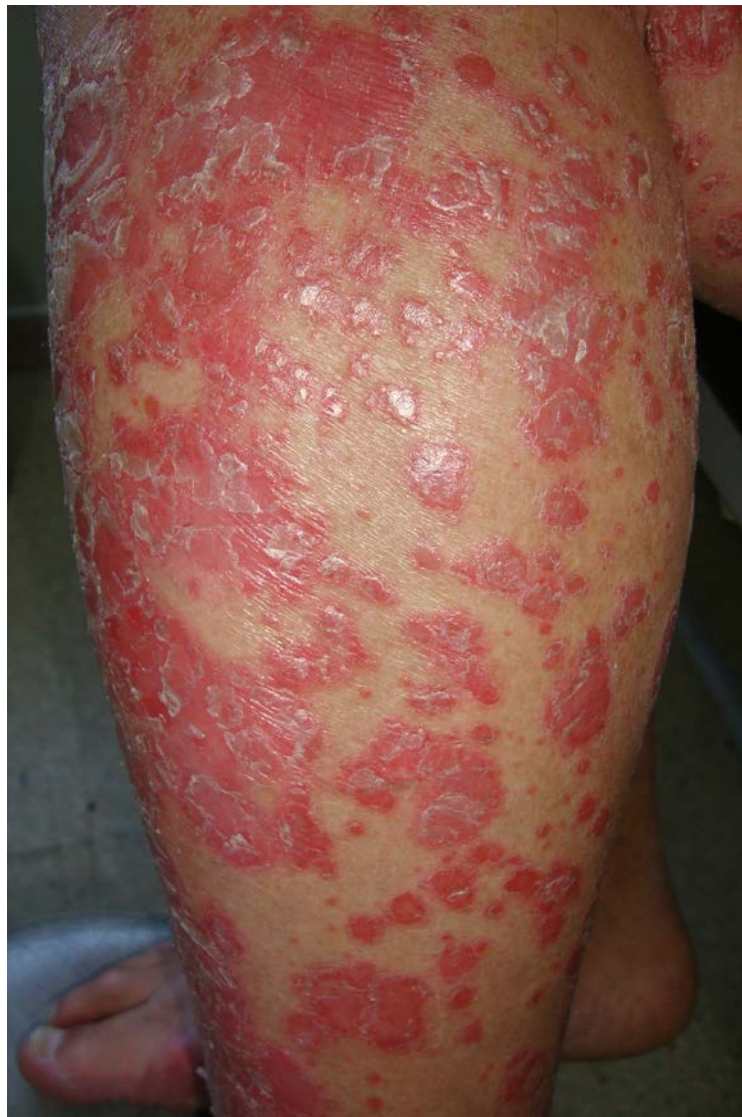

10.1. Psoriasis en placas 10



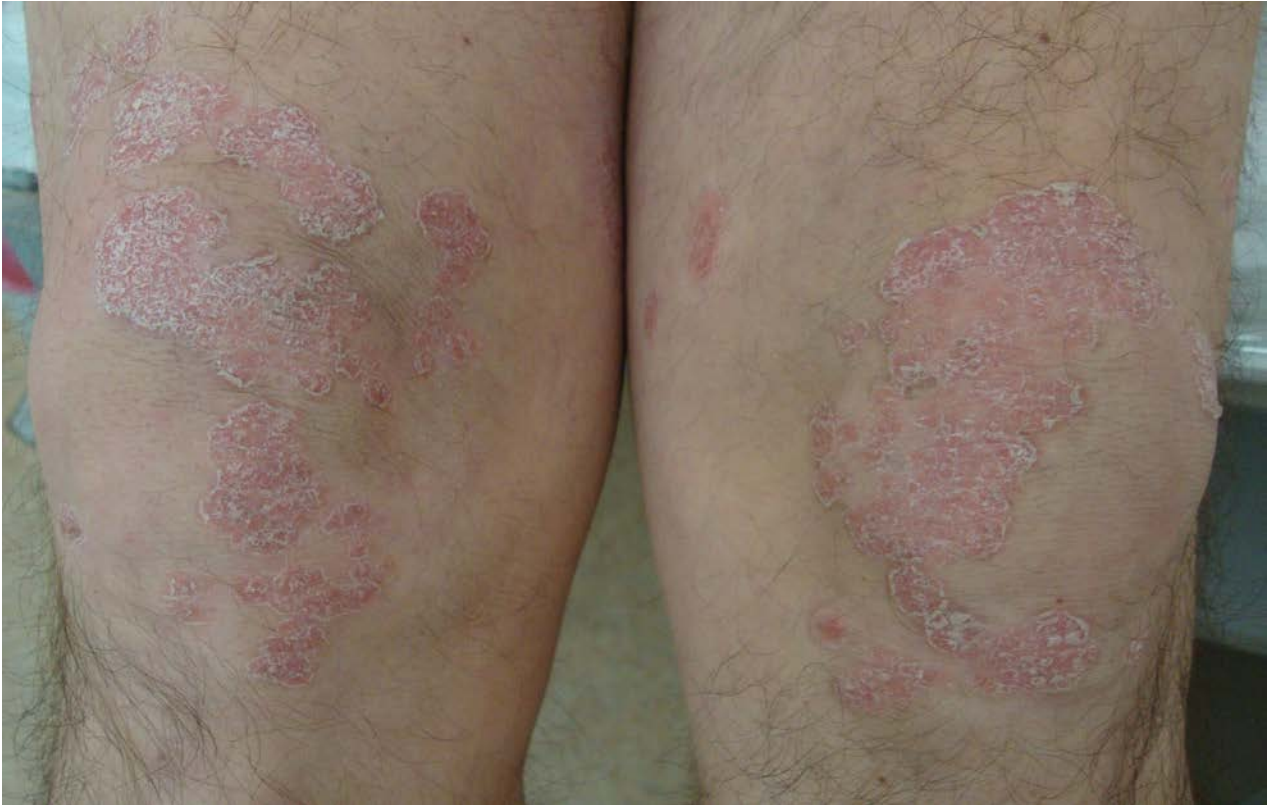

10.1. Psoriasis en placas 11



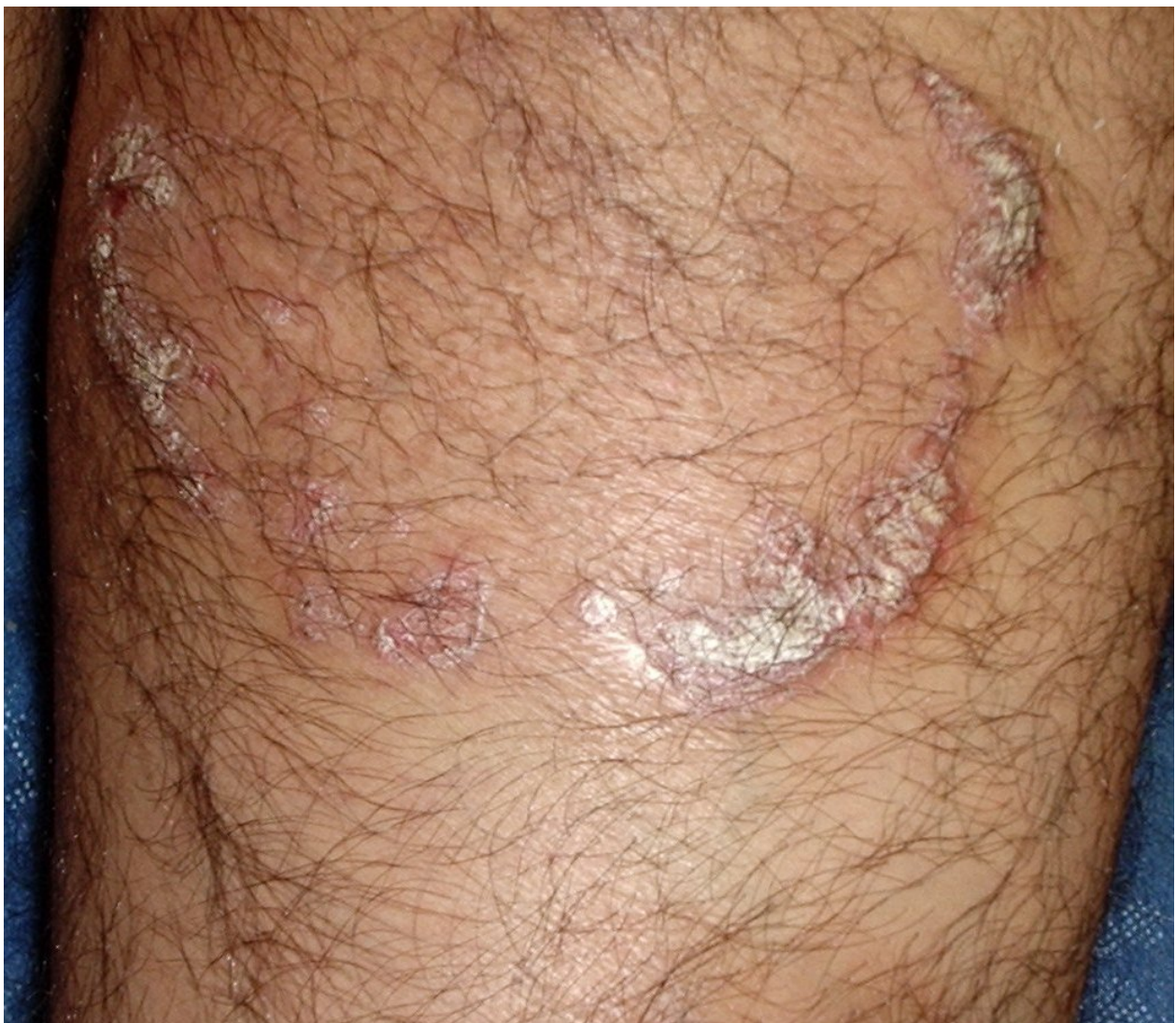

10.1. Psoriasis en placas 12



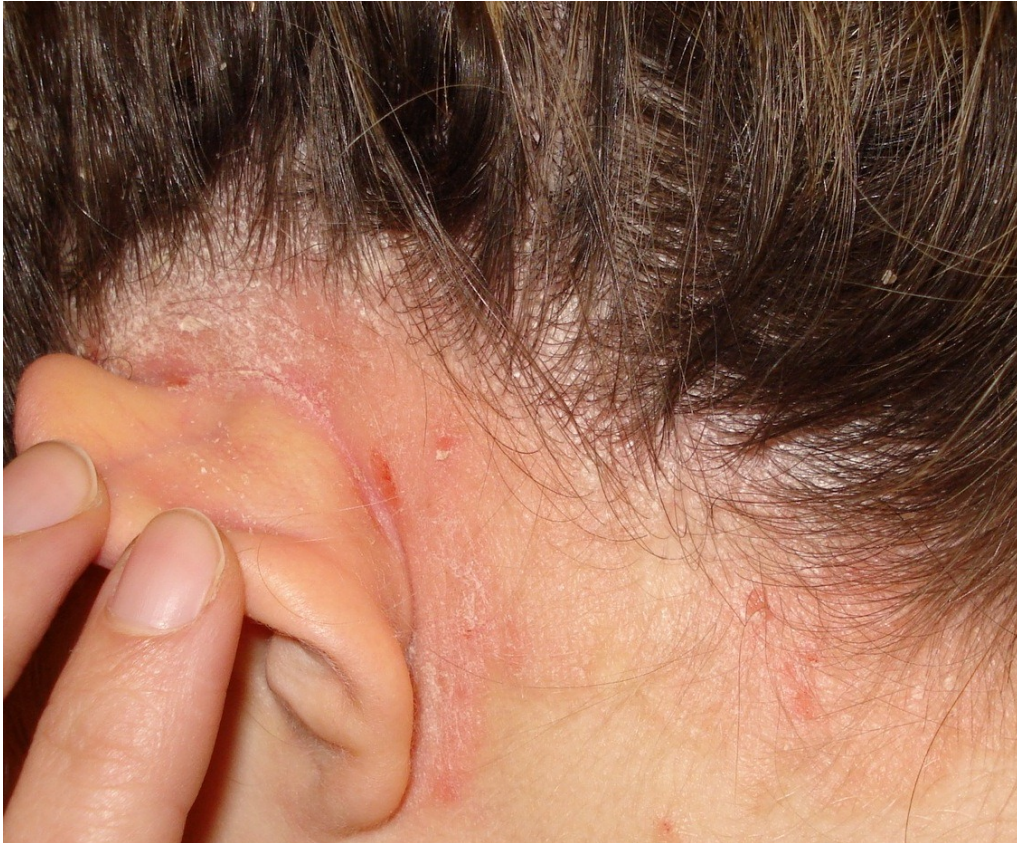

10.2. Psoriasis de cuero cabelludo



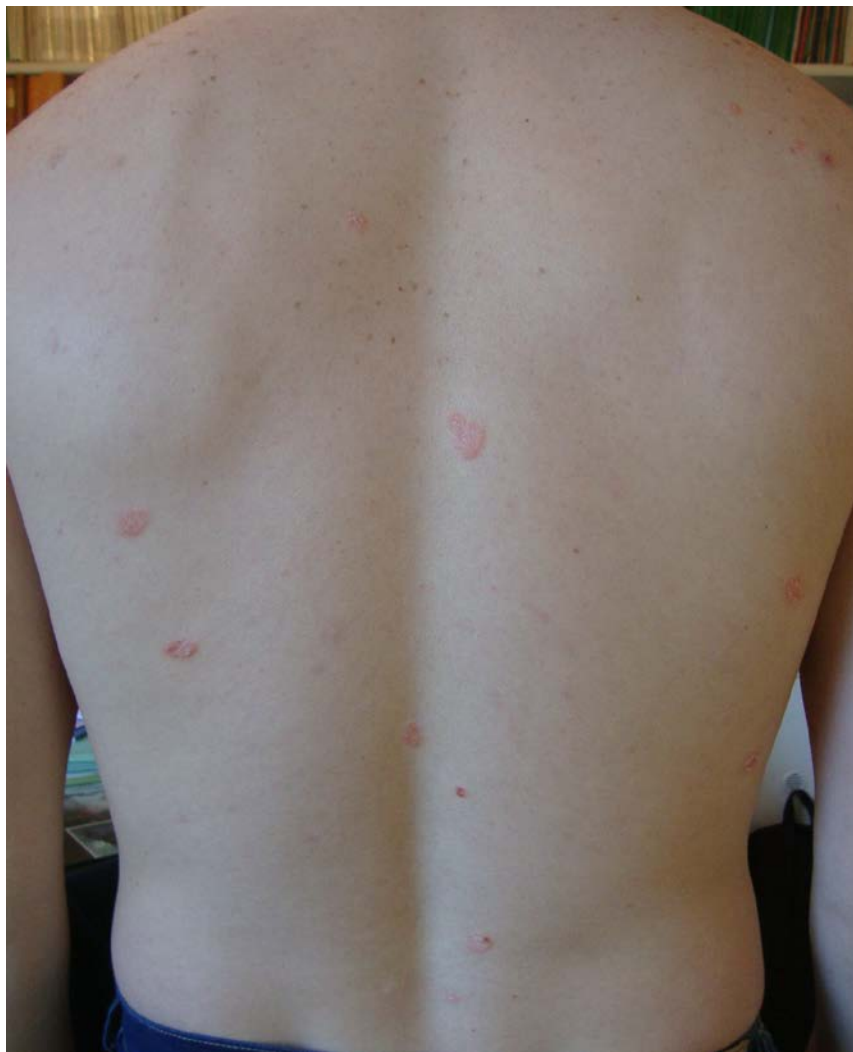

10.3. Psoriasis en gotas evolucionando a placas 1



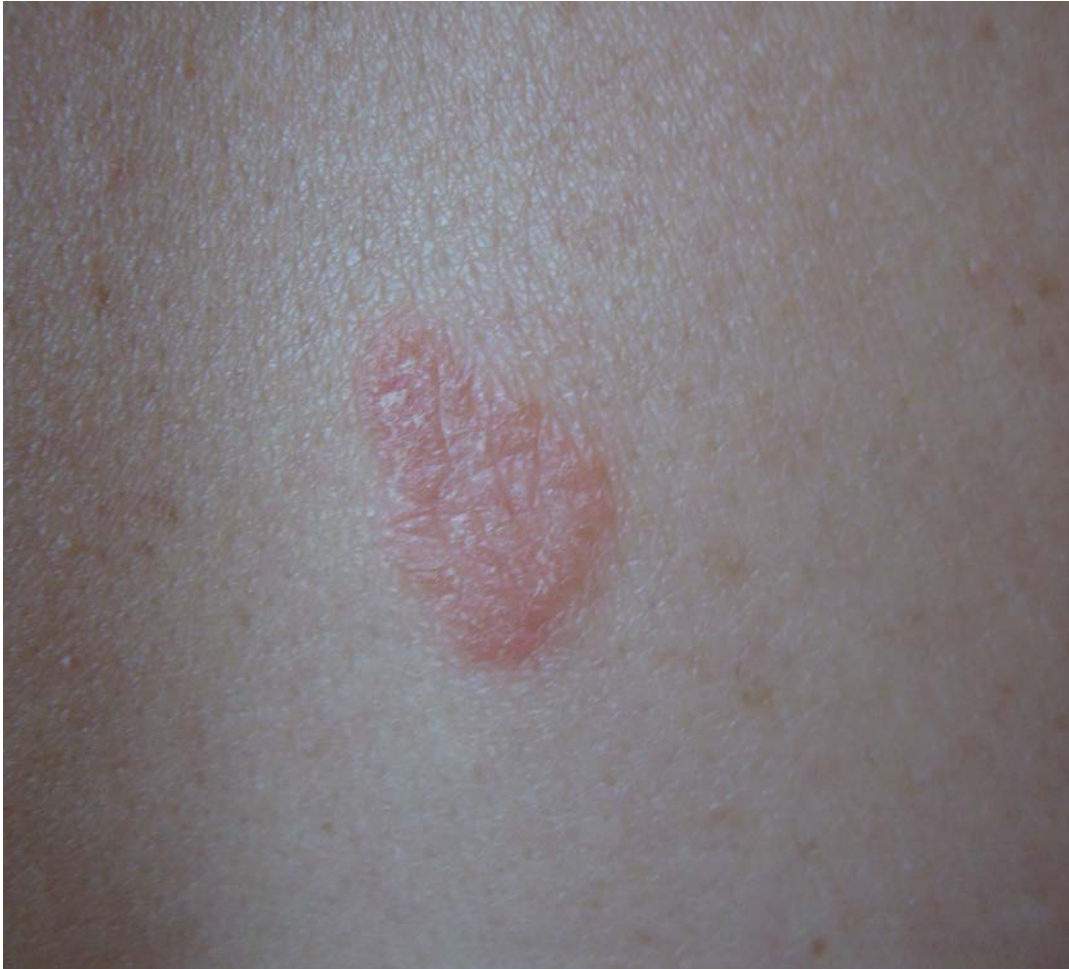

10.3. Psoriasis en gotas evolucionando a placas 2



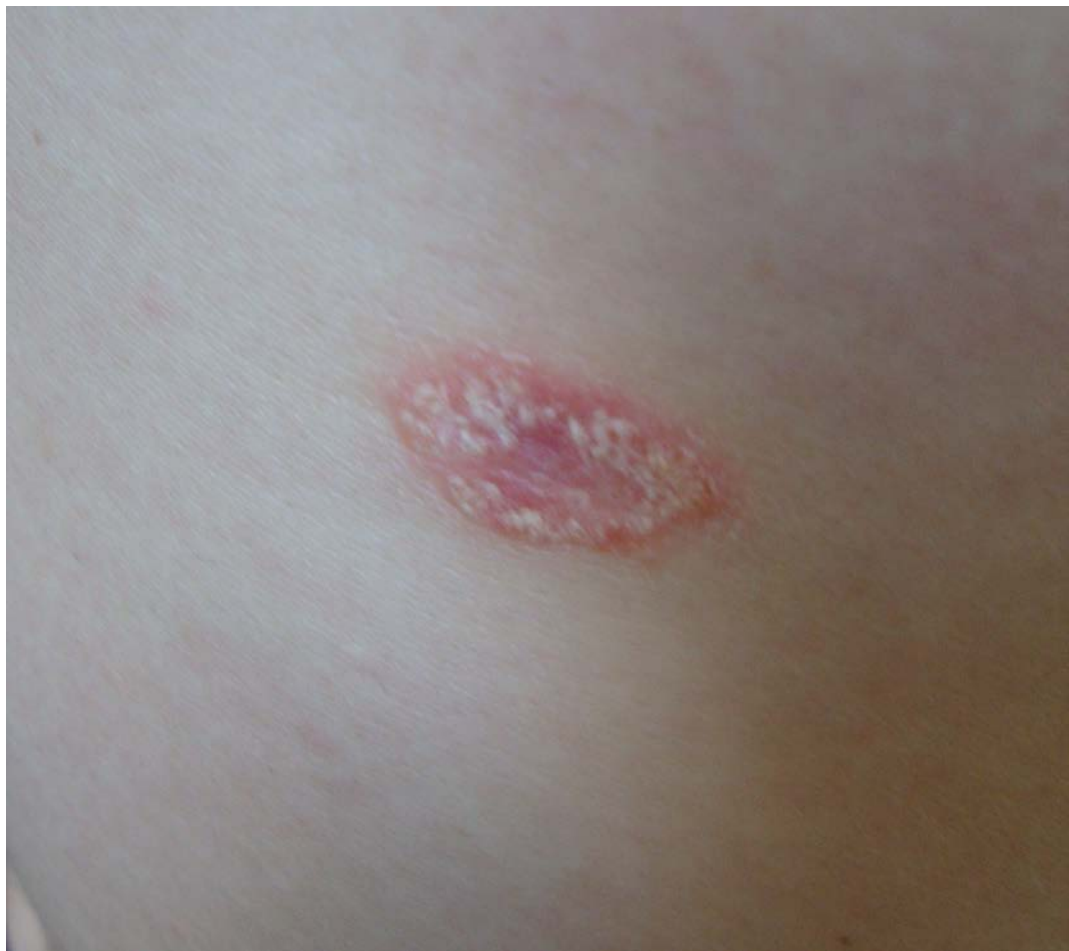

10.3. Psoriasis en gotas evolucionando a placas 3



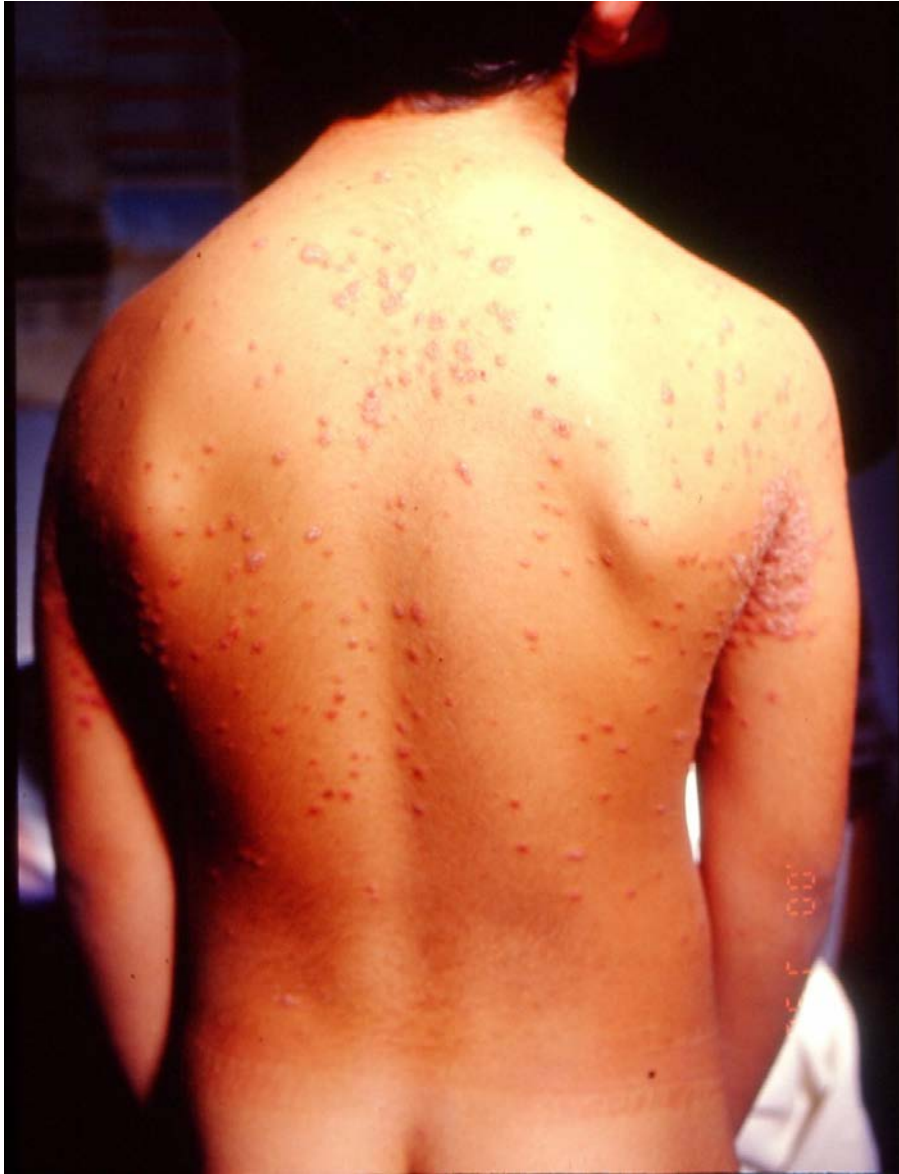

10.4. Psoriasis en gotas



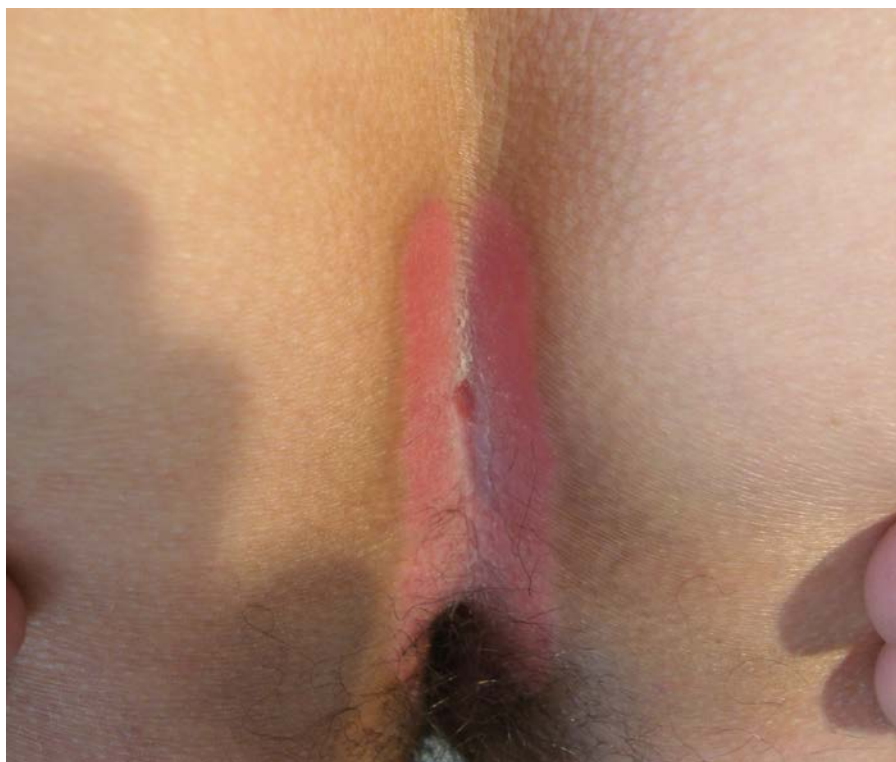

10.5. Psoriasis invertida 1



10.5. Psoriasis invertida 2



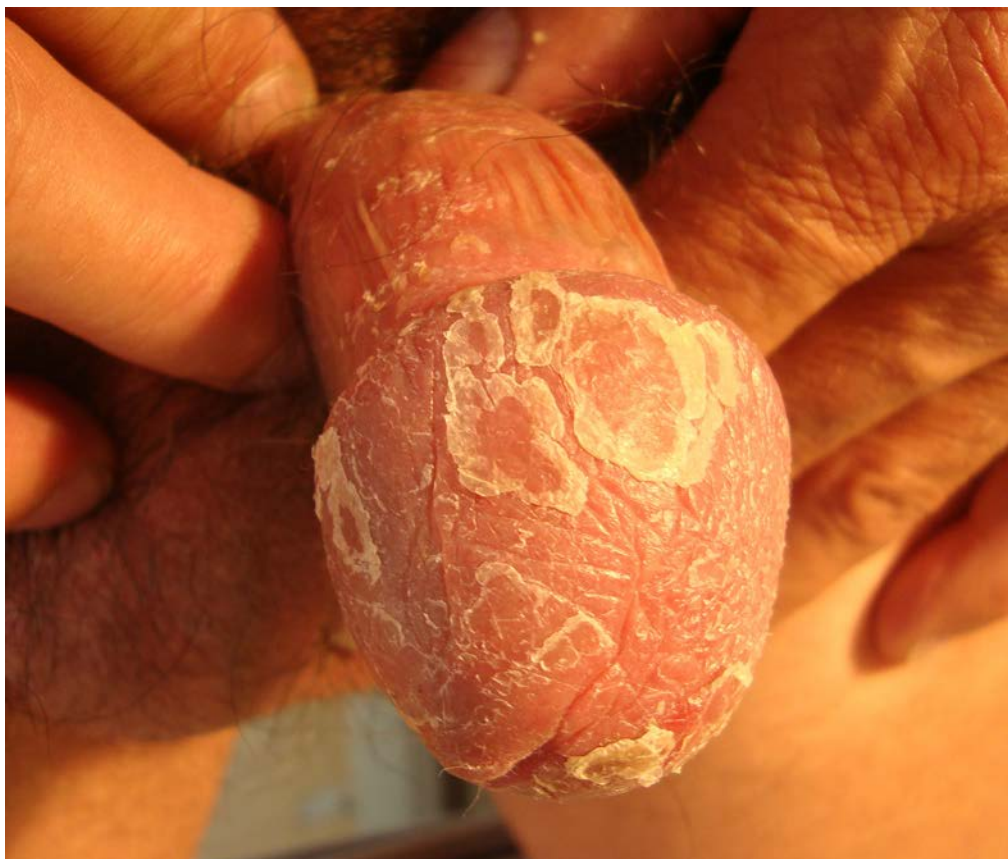

10.5. Psoriasis invertida 3



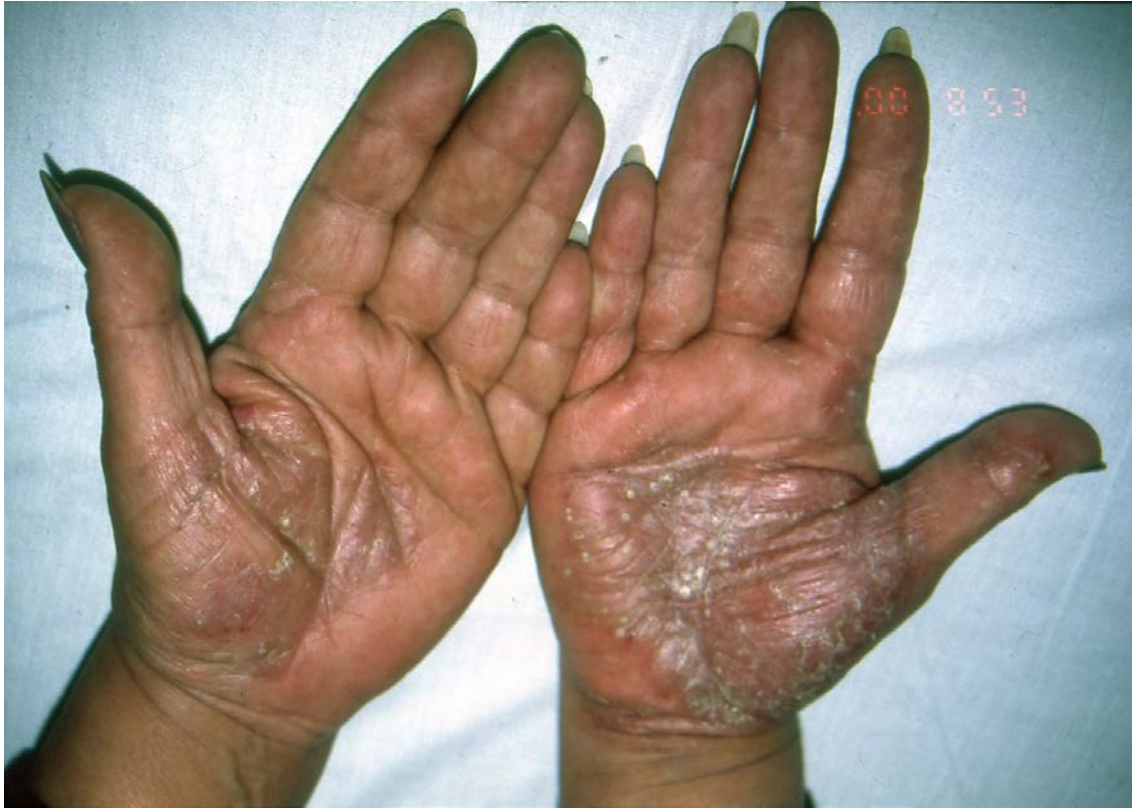

10.6. Psoriasis pustulosa palmoplantar



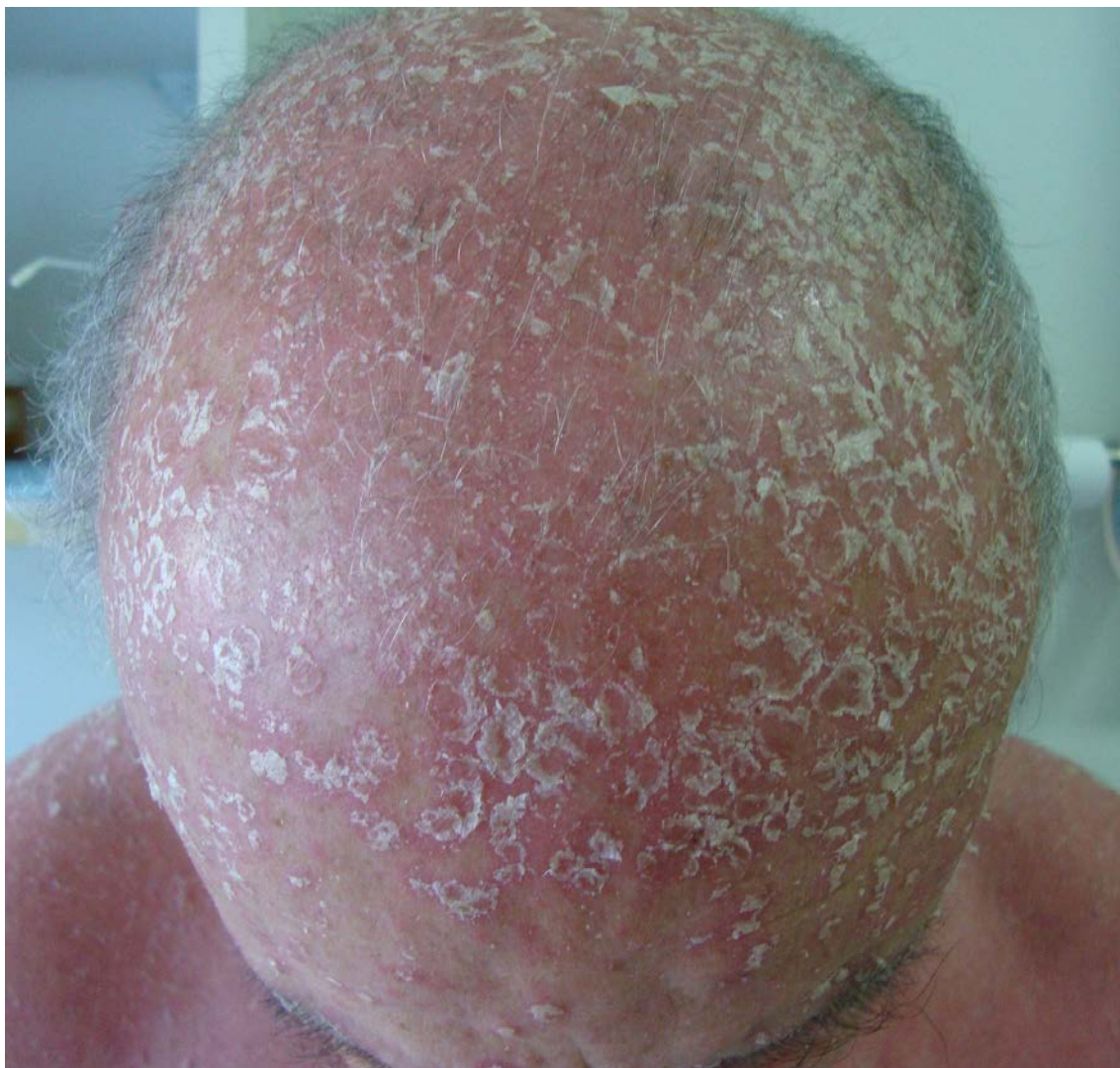

10.7. Eritrodermia psoriásica 1



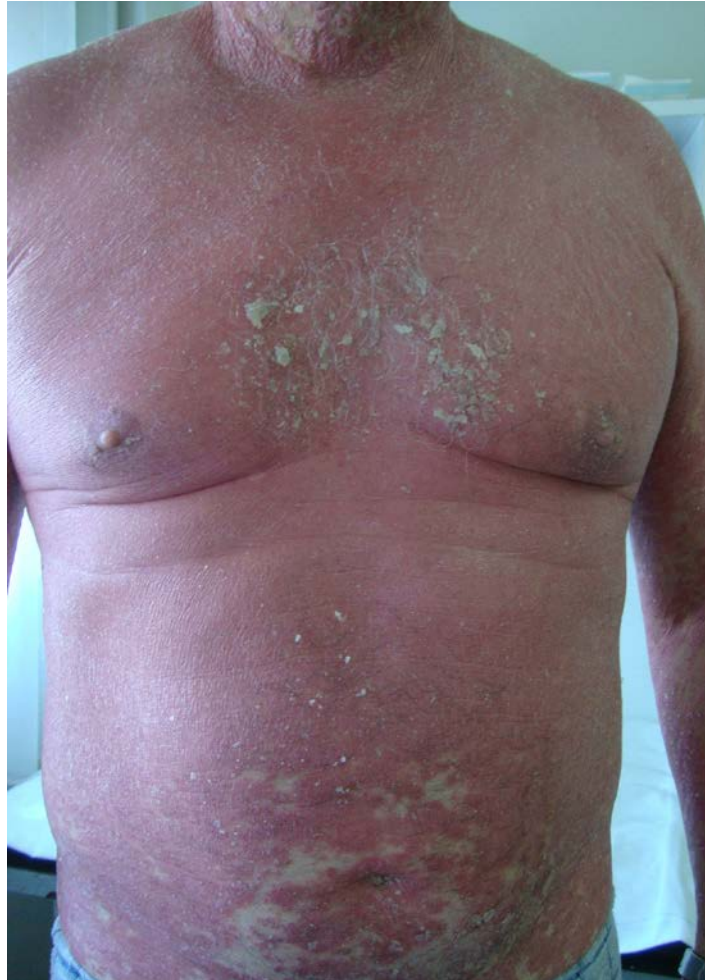

10.7. Eritrodermia psoriásica 2



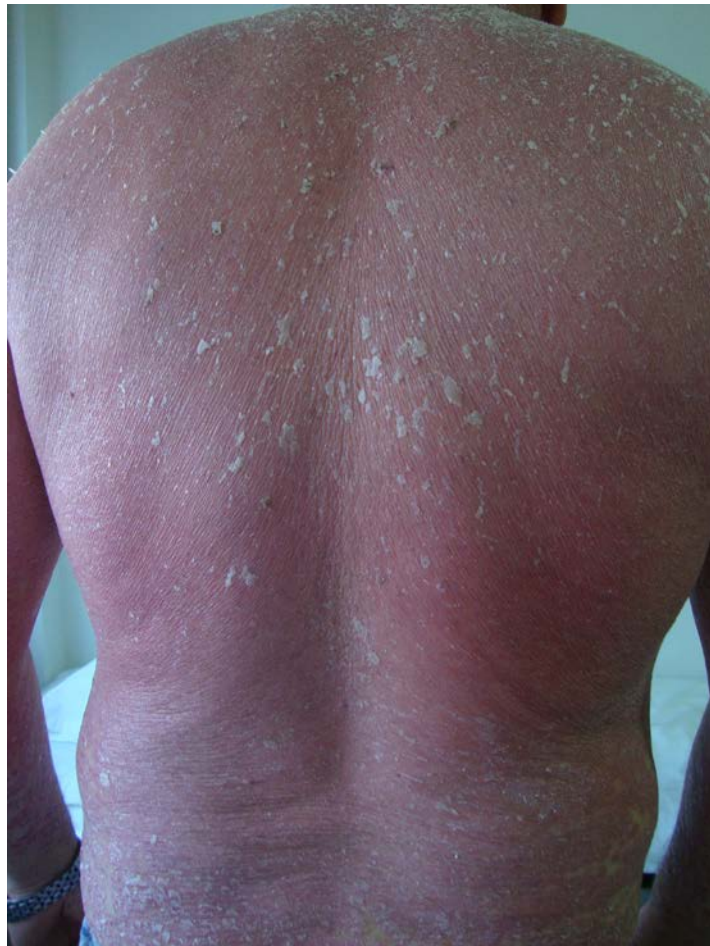

10.7. Eritrodermia psoriásica 3



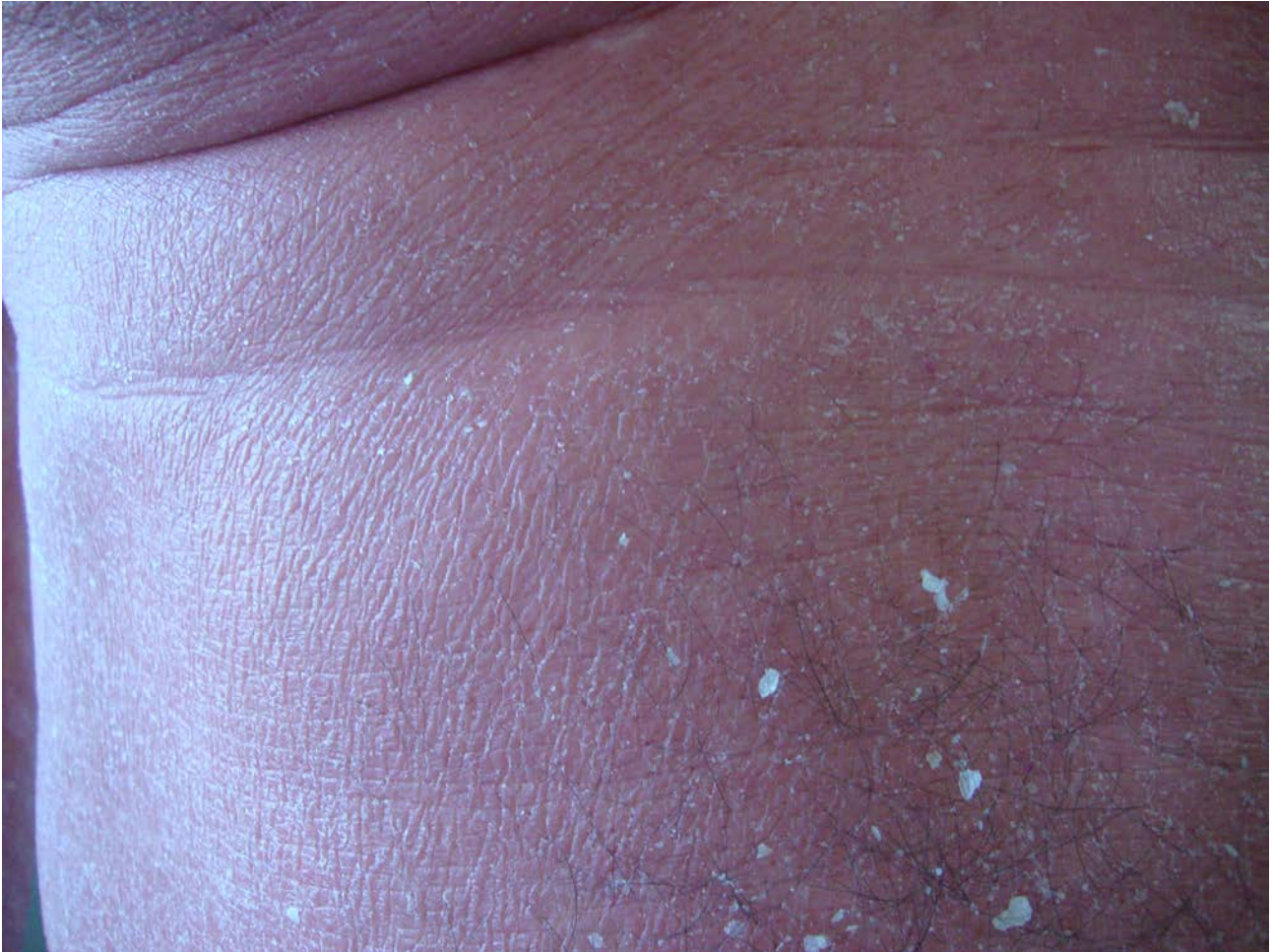

10.7. Eritrodermia psoriásica 4



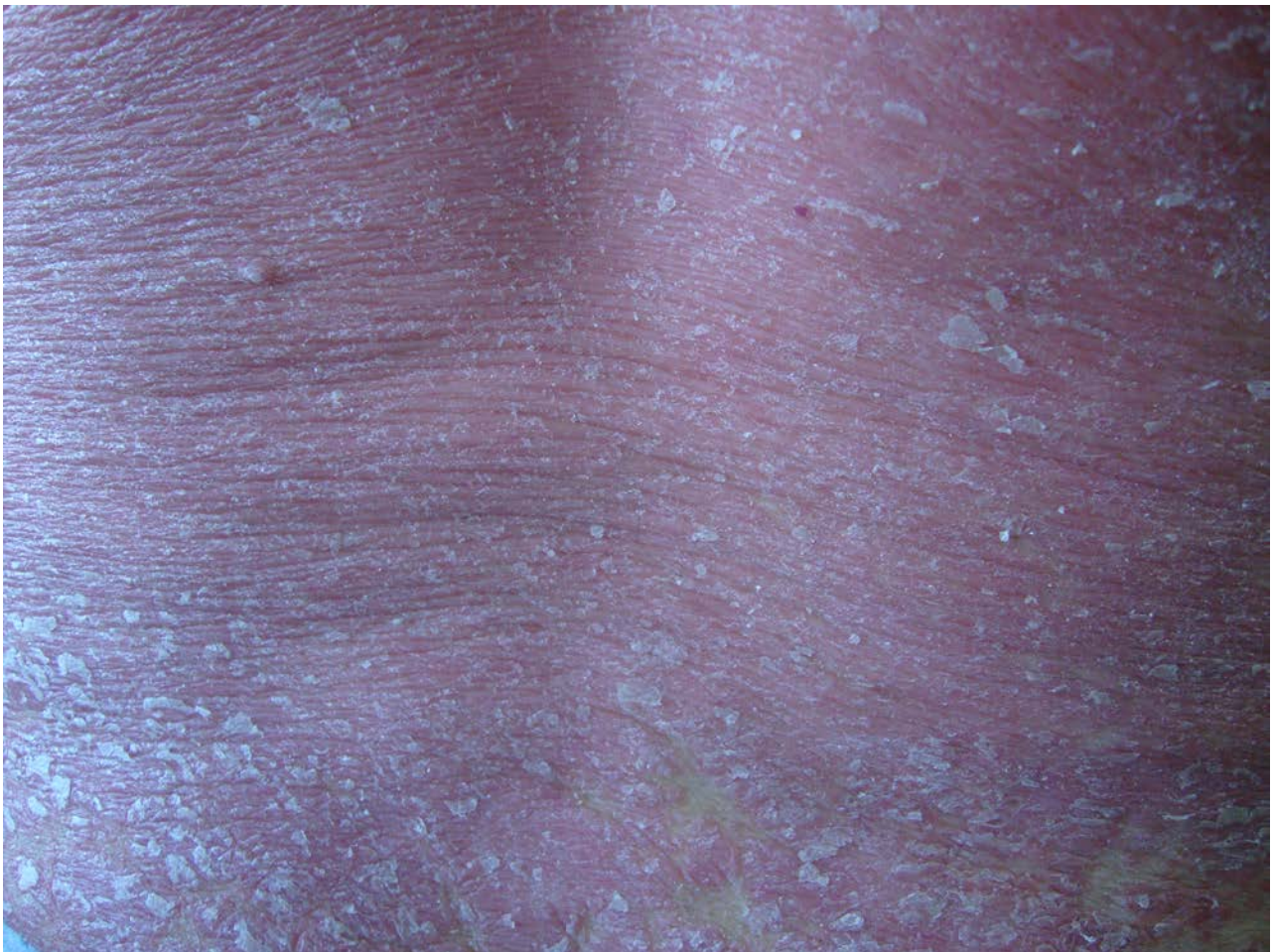

10.7. Eritrodermia psoriásica 5



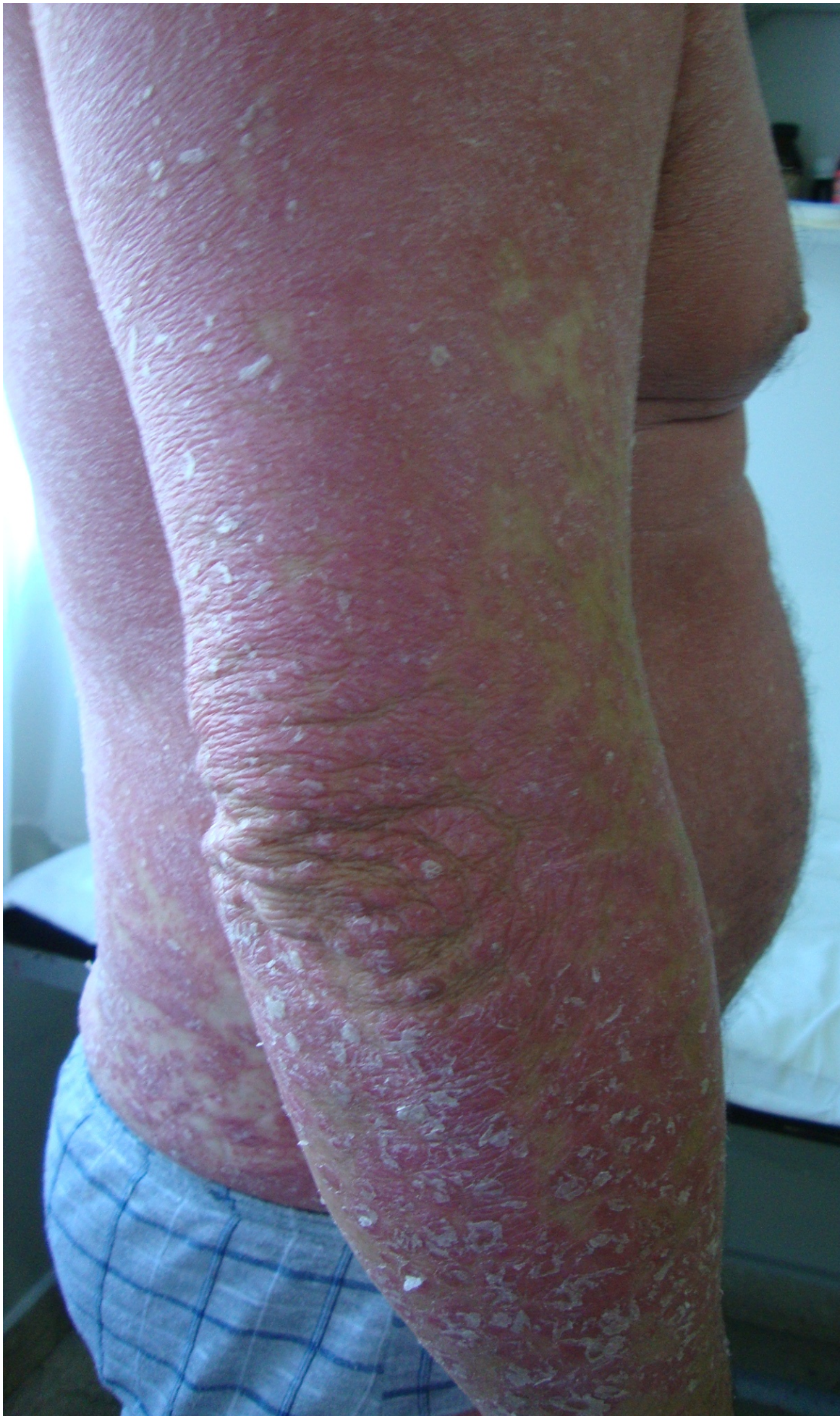

10.7. Eritrodermia psoriásica 6



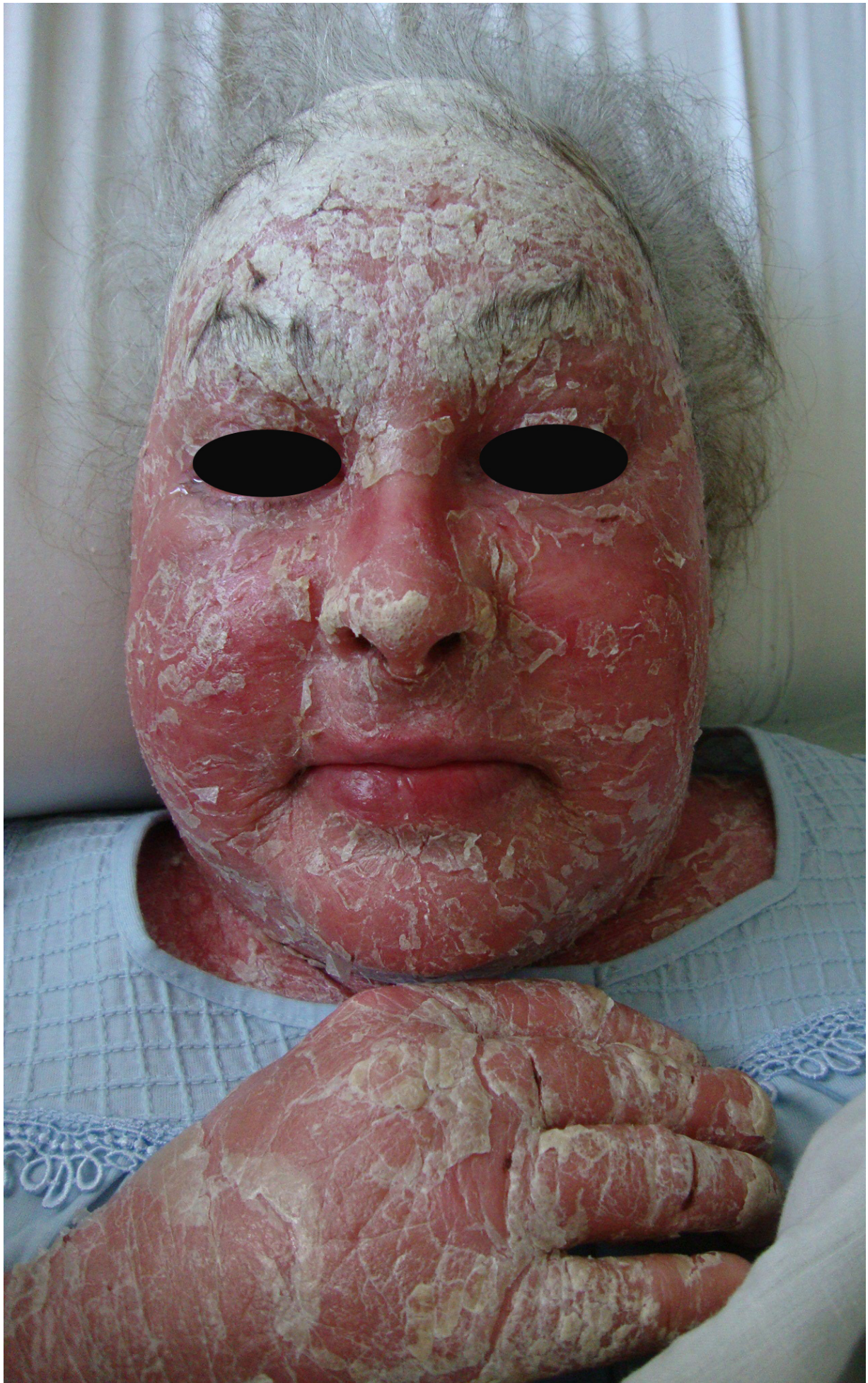

10.7. Eritrodermia psoríase 7



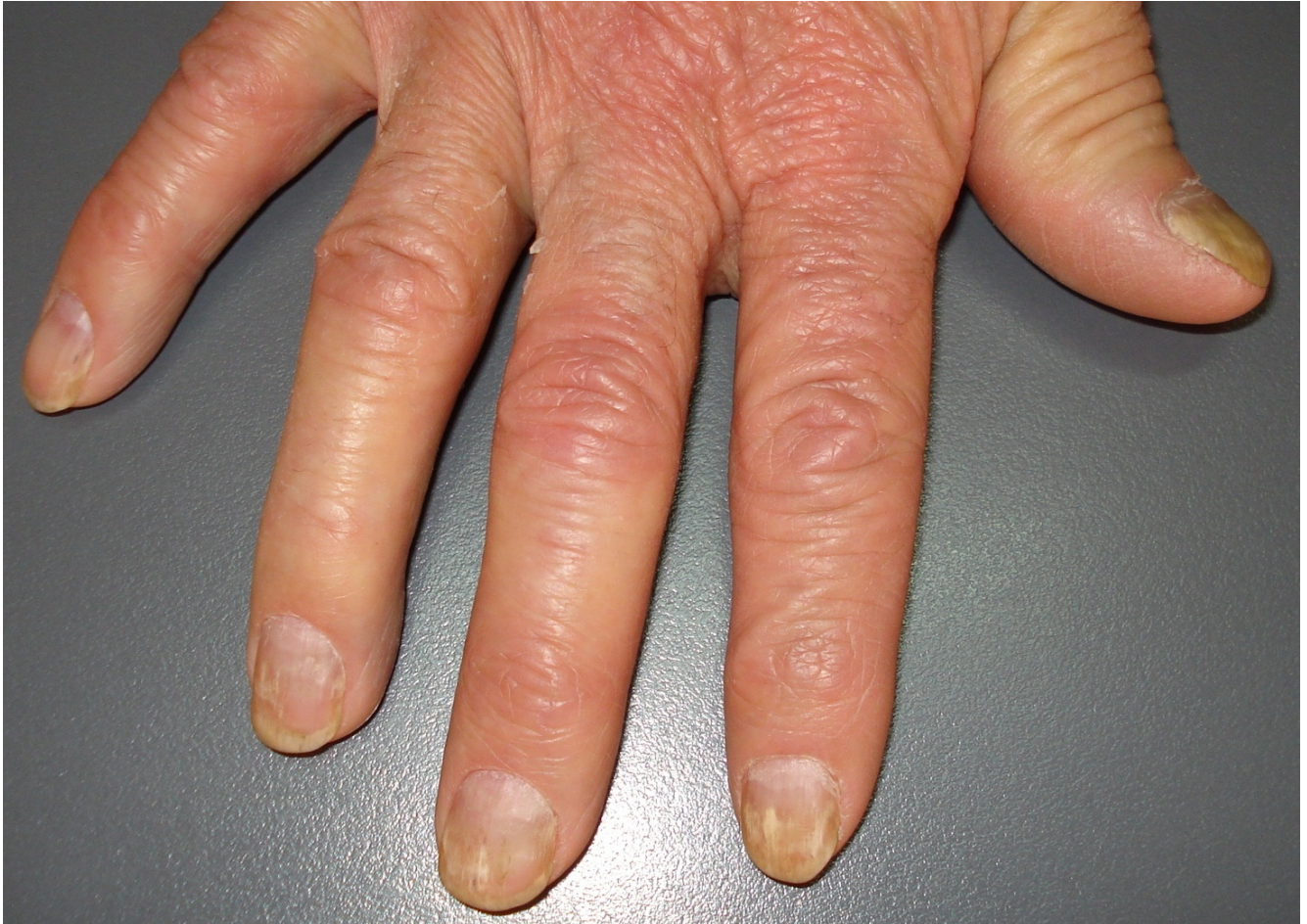

10.8. Psoriasis artropática con compromiso ungueal



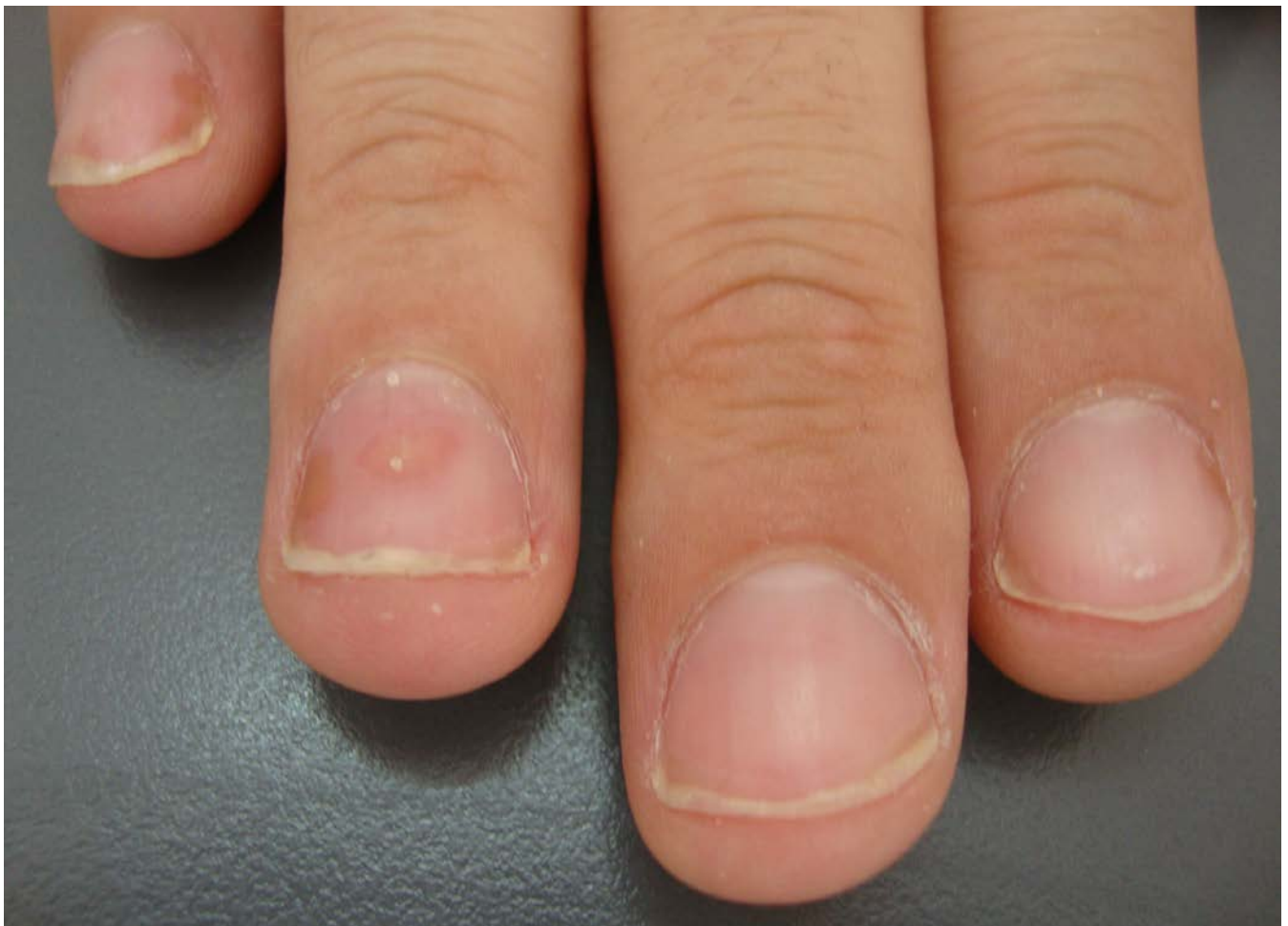

10.9. Psoriasis ungueal. Mancha de aceite



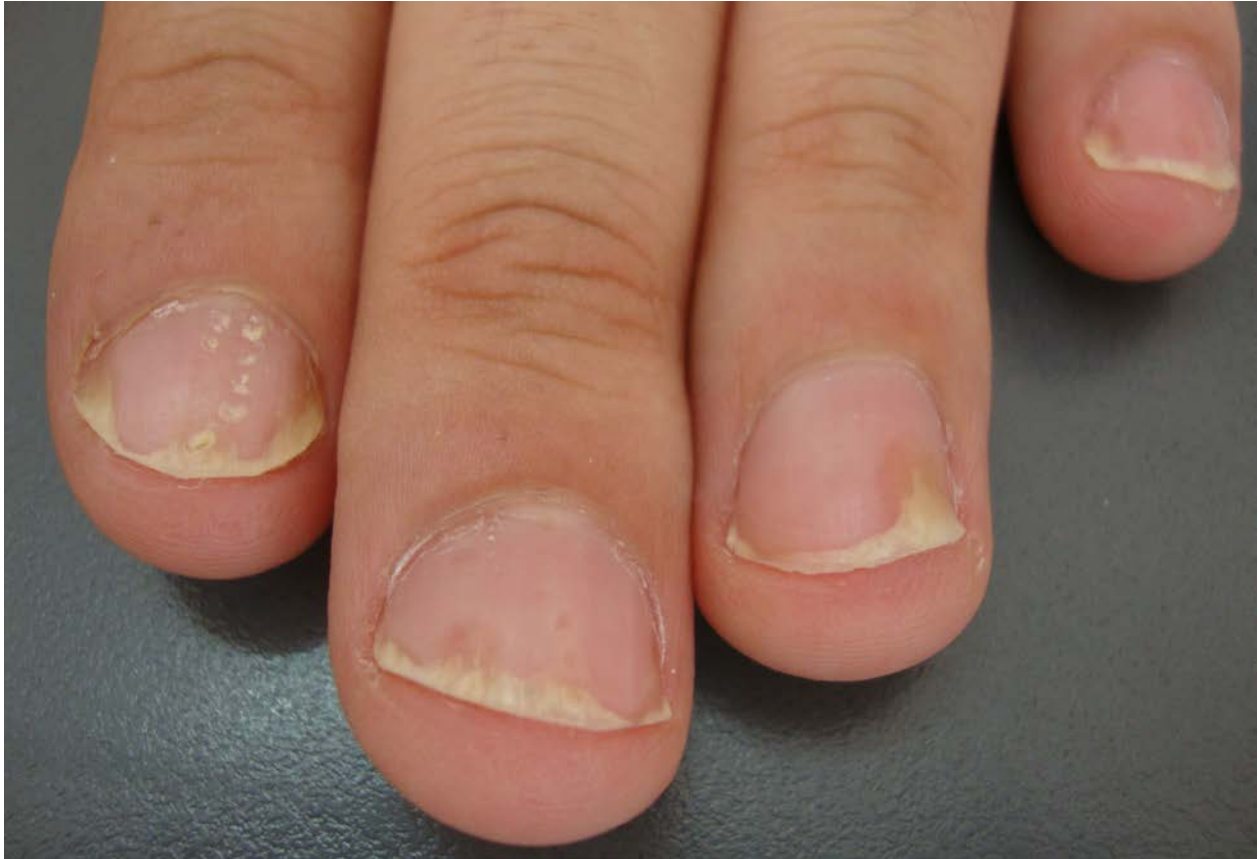

10.10. Psoriasis ungueal. Onicolisis. Uña en dedal. Mancha de aceite



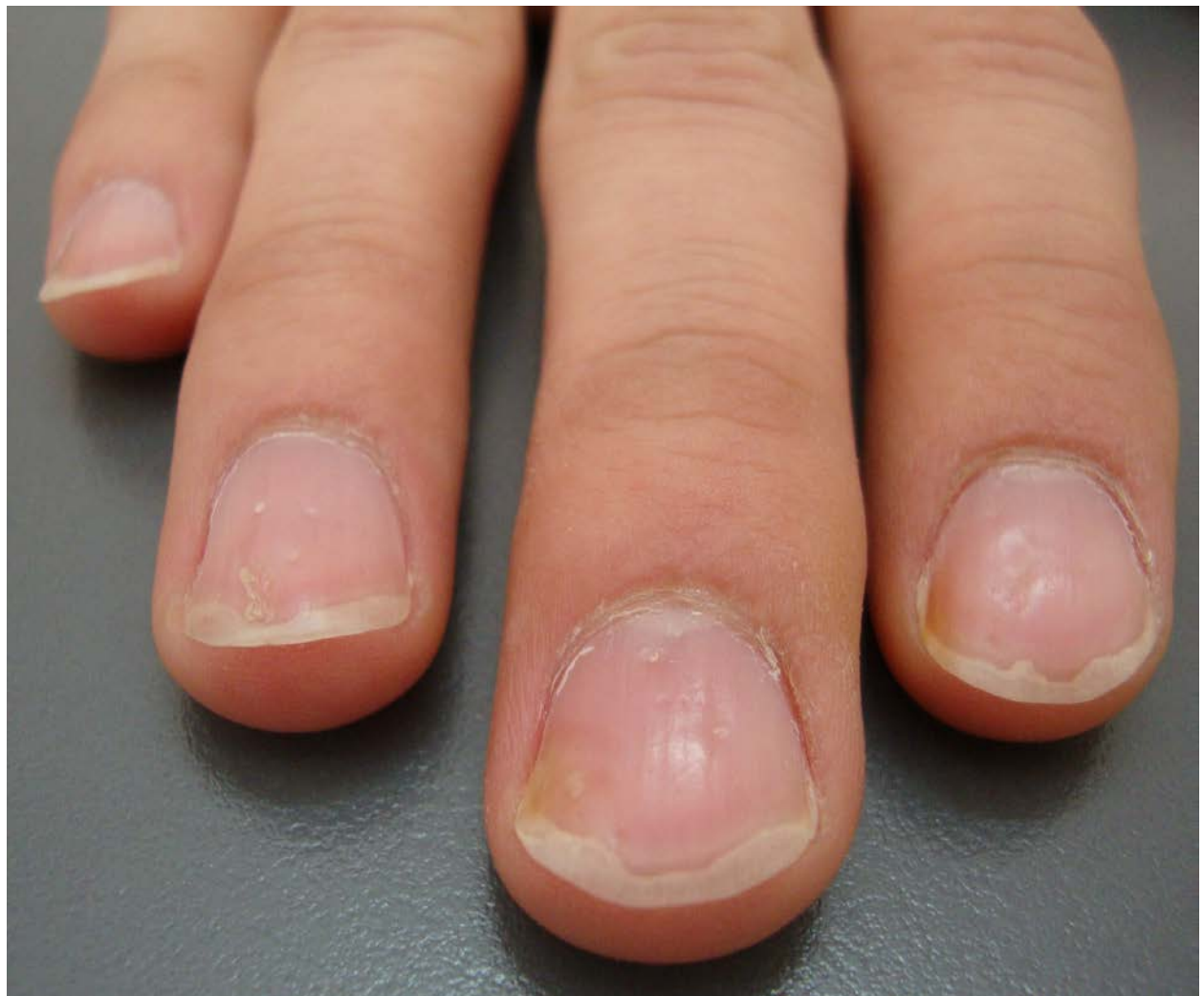

10.11. Psoriasis ungueal. Uña en dedal (pits) y onicolisis



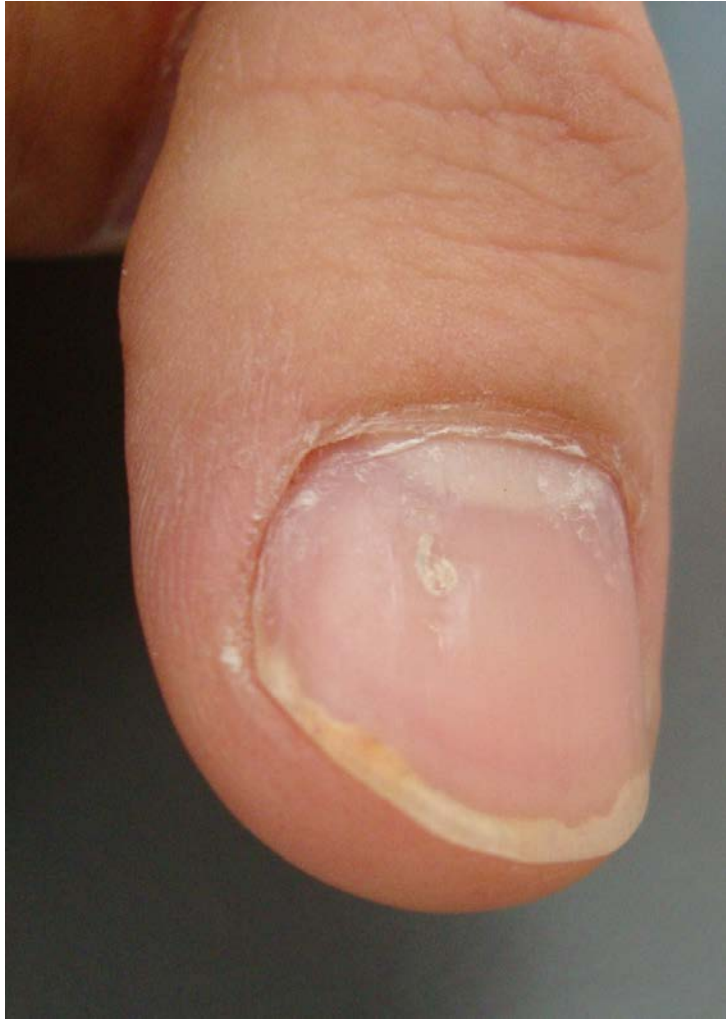

10.12. Psoriasis ungueal. Pits ungueales



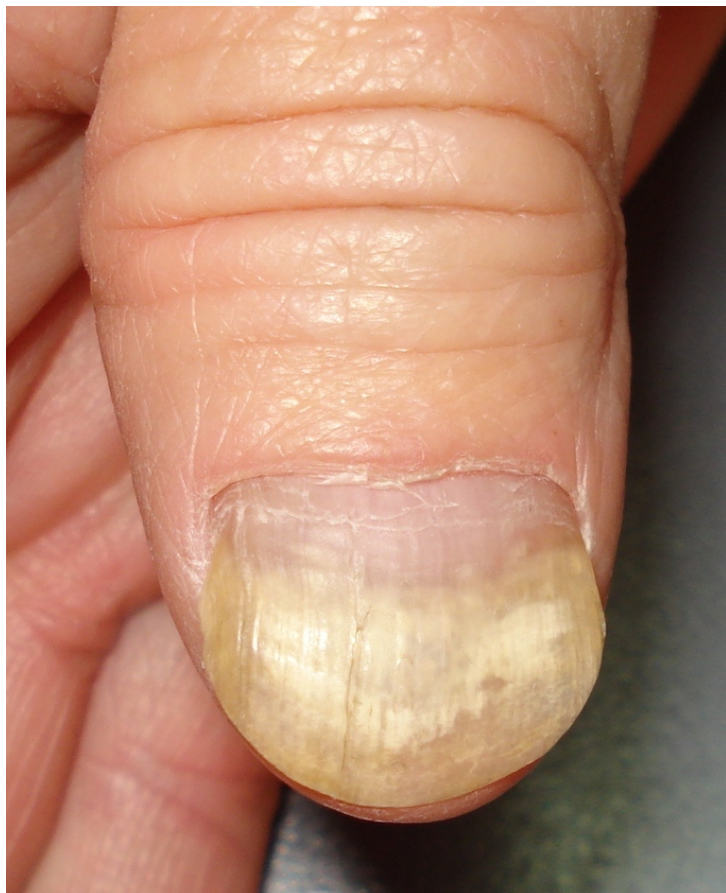

10.13. Psoriasis ungueal. Onicolisis



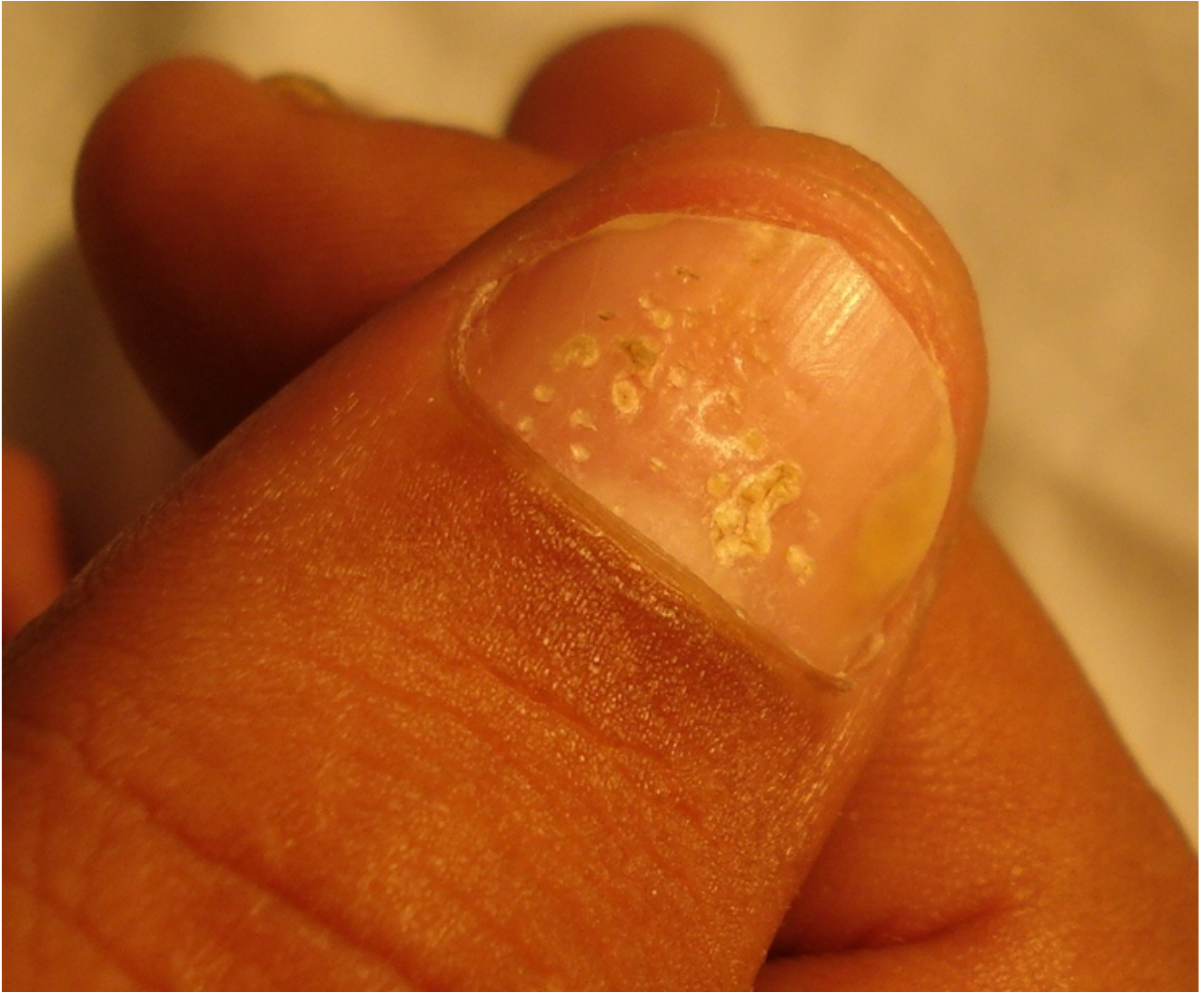

10.14. Psoriasis ungueal. Uña en dedal



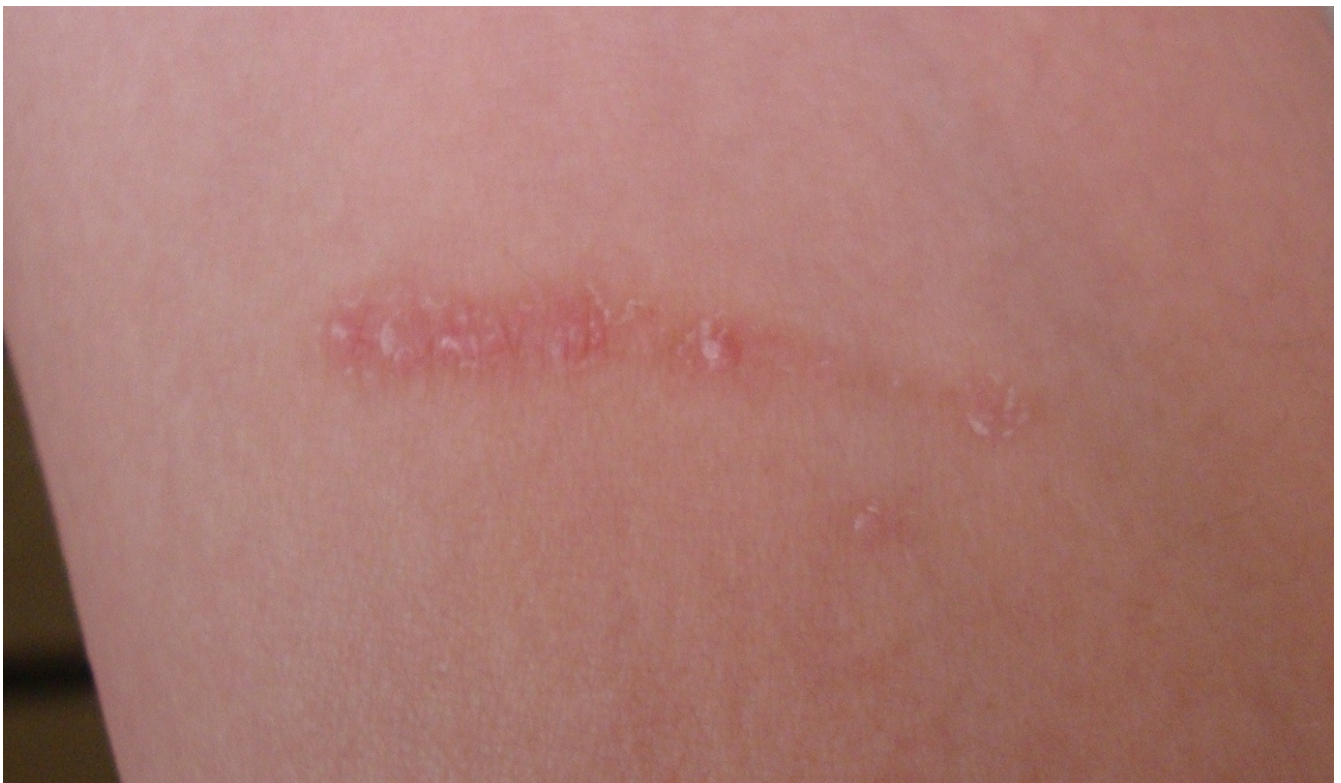

10.15. Fenómeno de koebner en Psoriasis



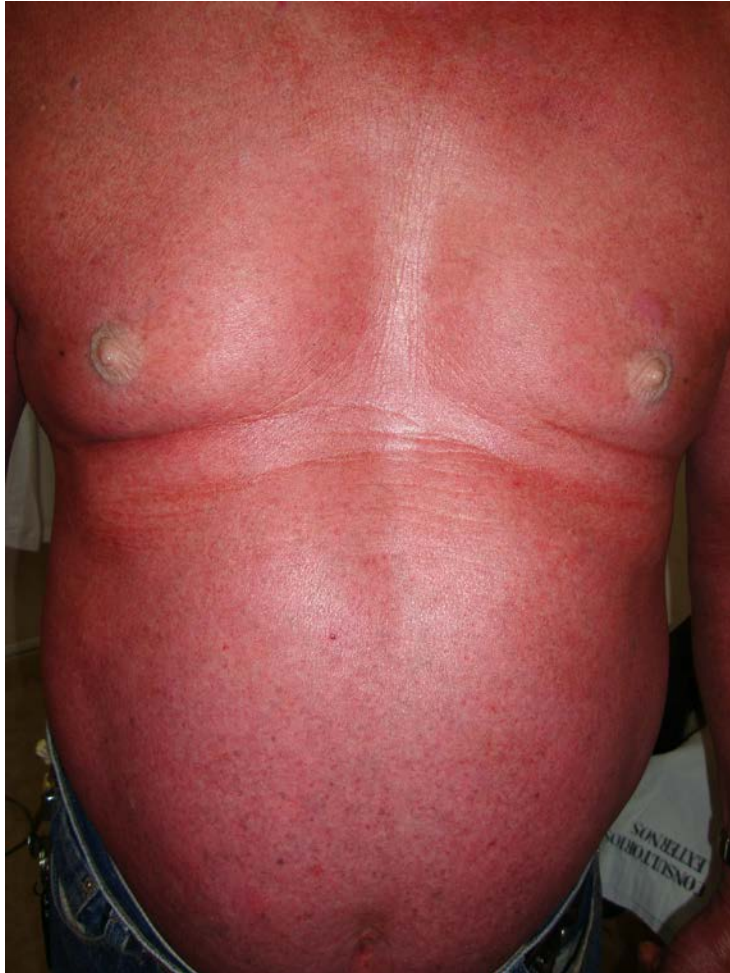

10.16. Linfoma T. Diagnóstico diferencial de eritrodermia psoriásica 1



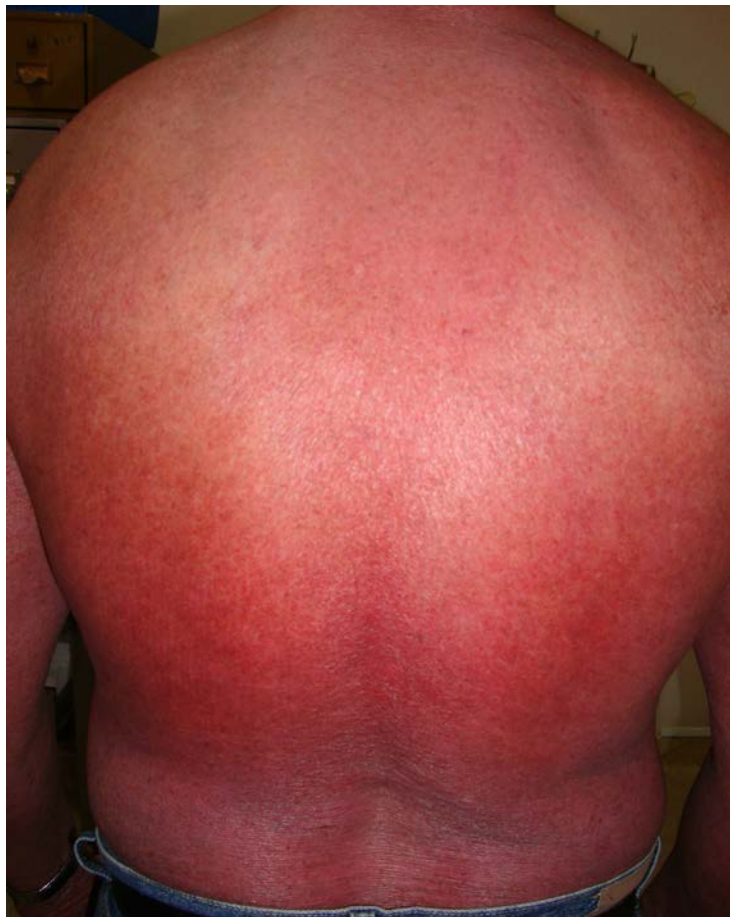

10.16. Linfoma T. Diagnóstico diferencial de eritrodermia psoriásica 2



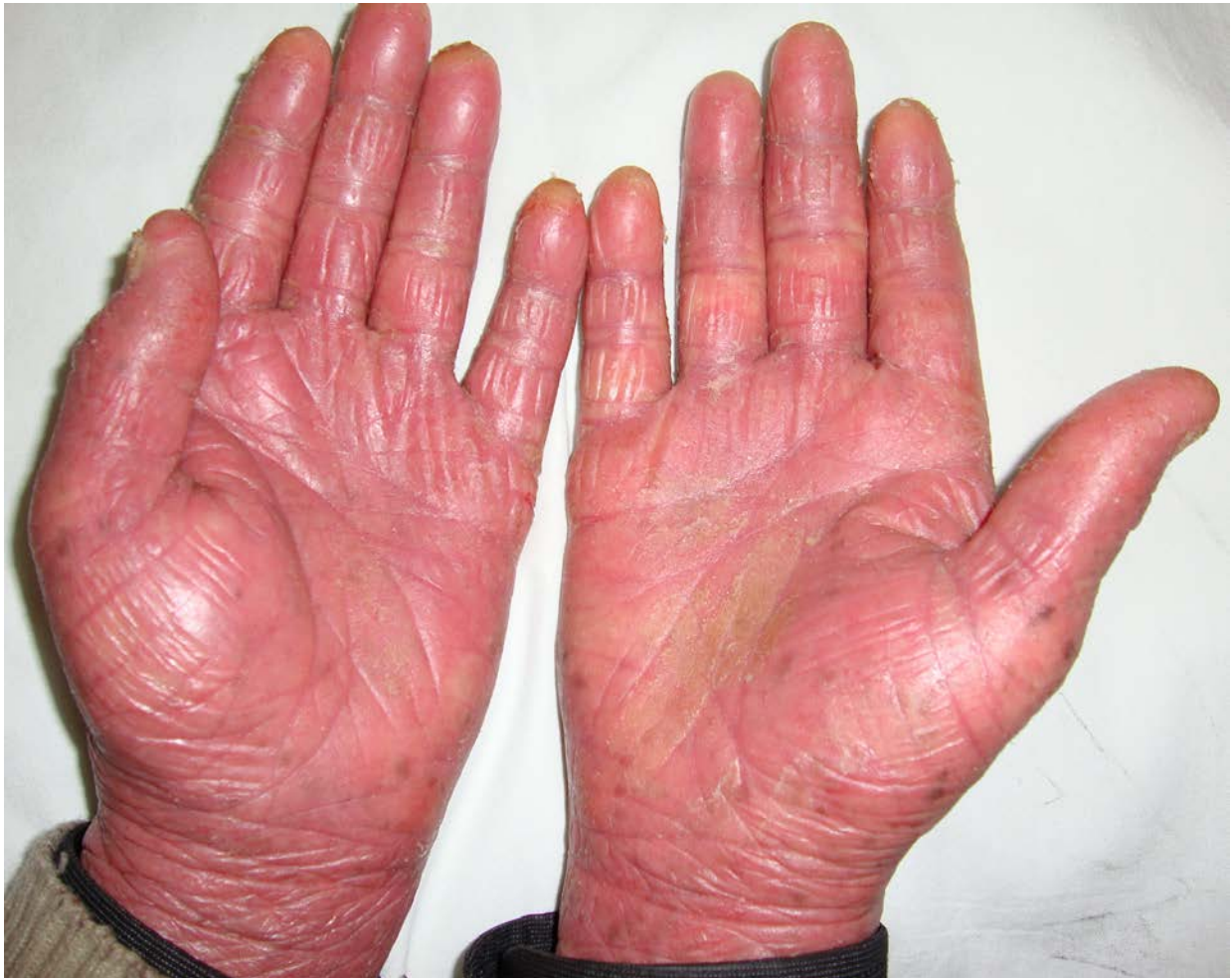

10.16. Linfoma T. Diagnóstico diferencial de eritrodermia psoriásica 2



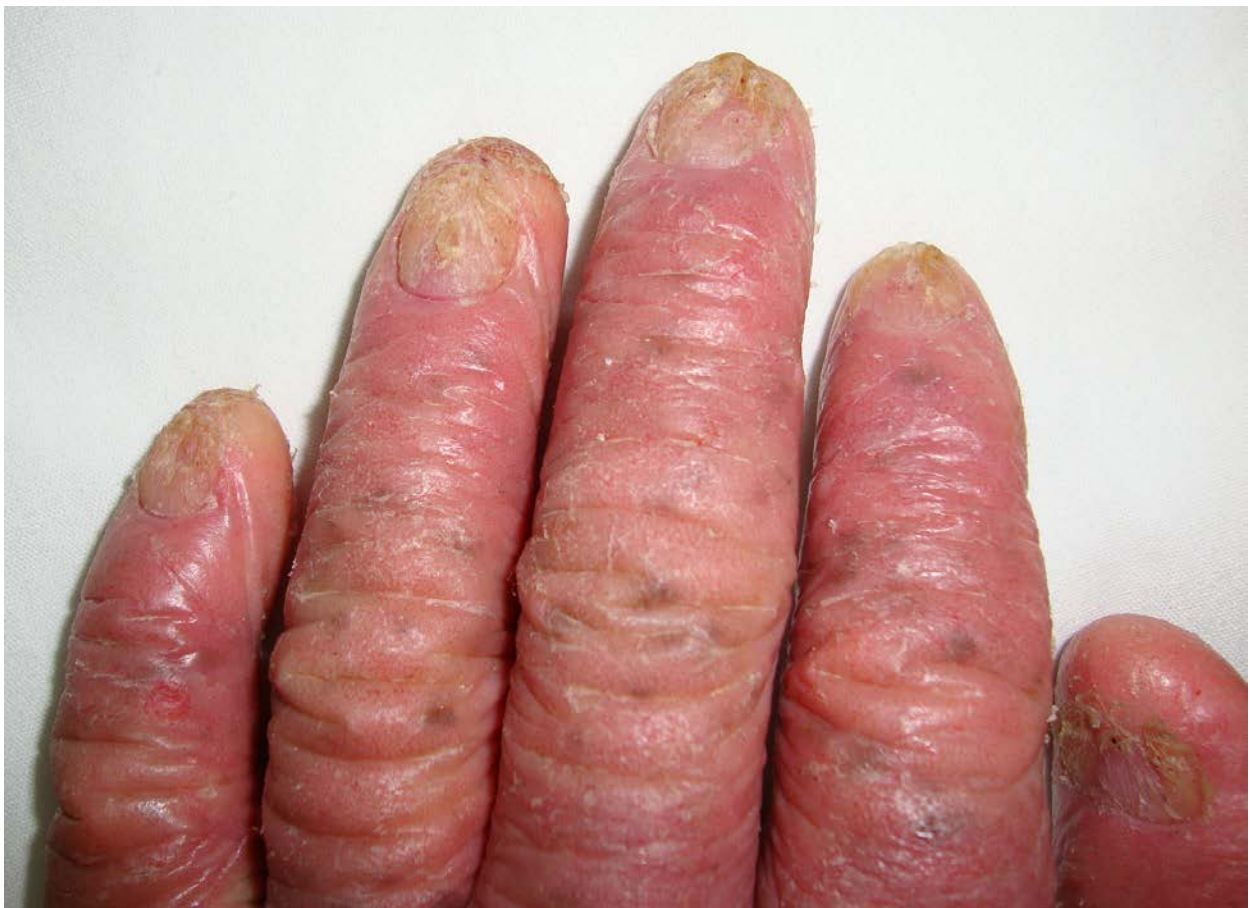

10.16. Linfoma T. Diagnóstico diferencial de eritrodermia psoriásica 4



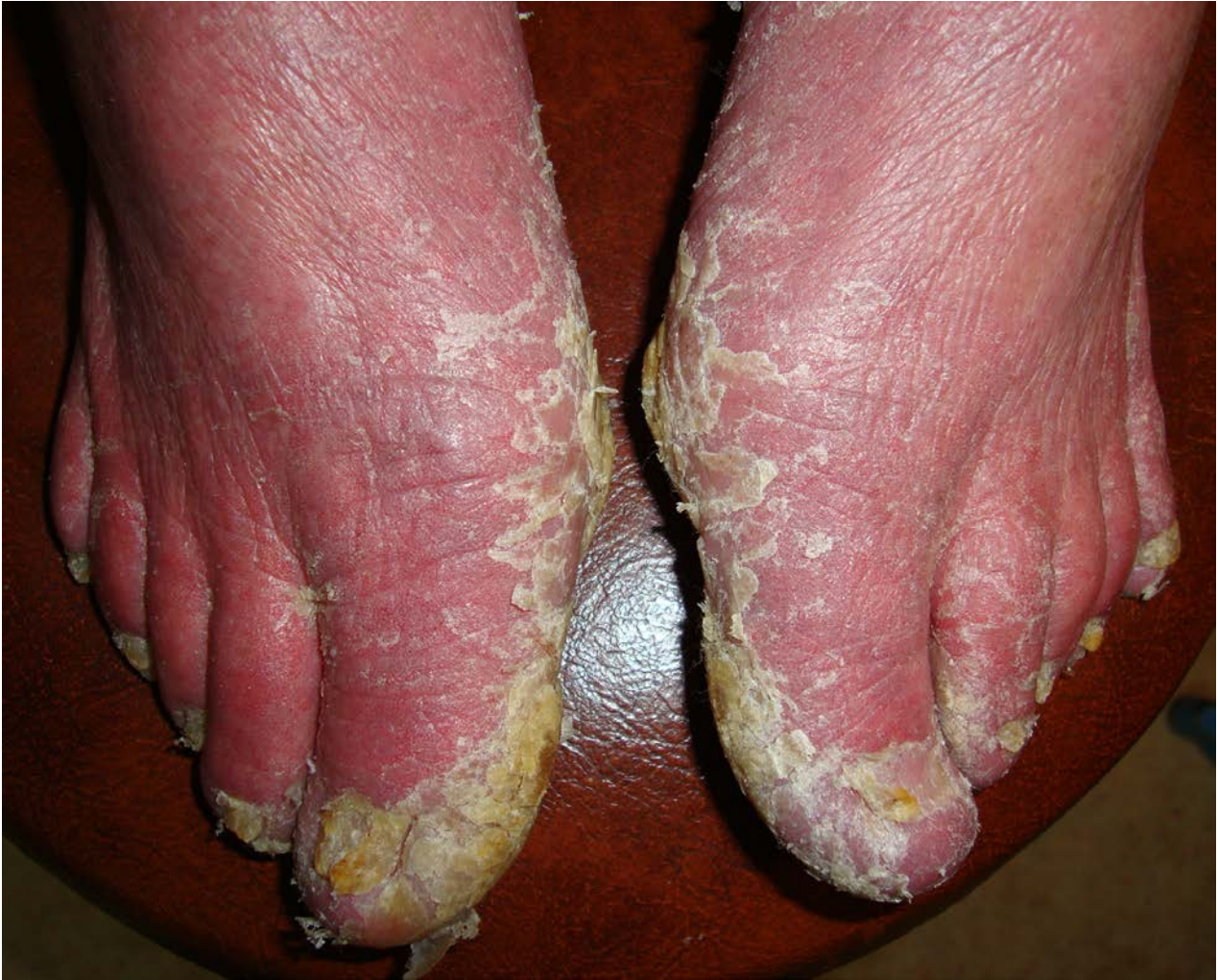

10.16. Linfoma T. Diagnóstico diferencial de eritrodermia psoriásica 5



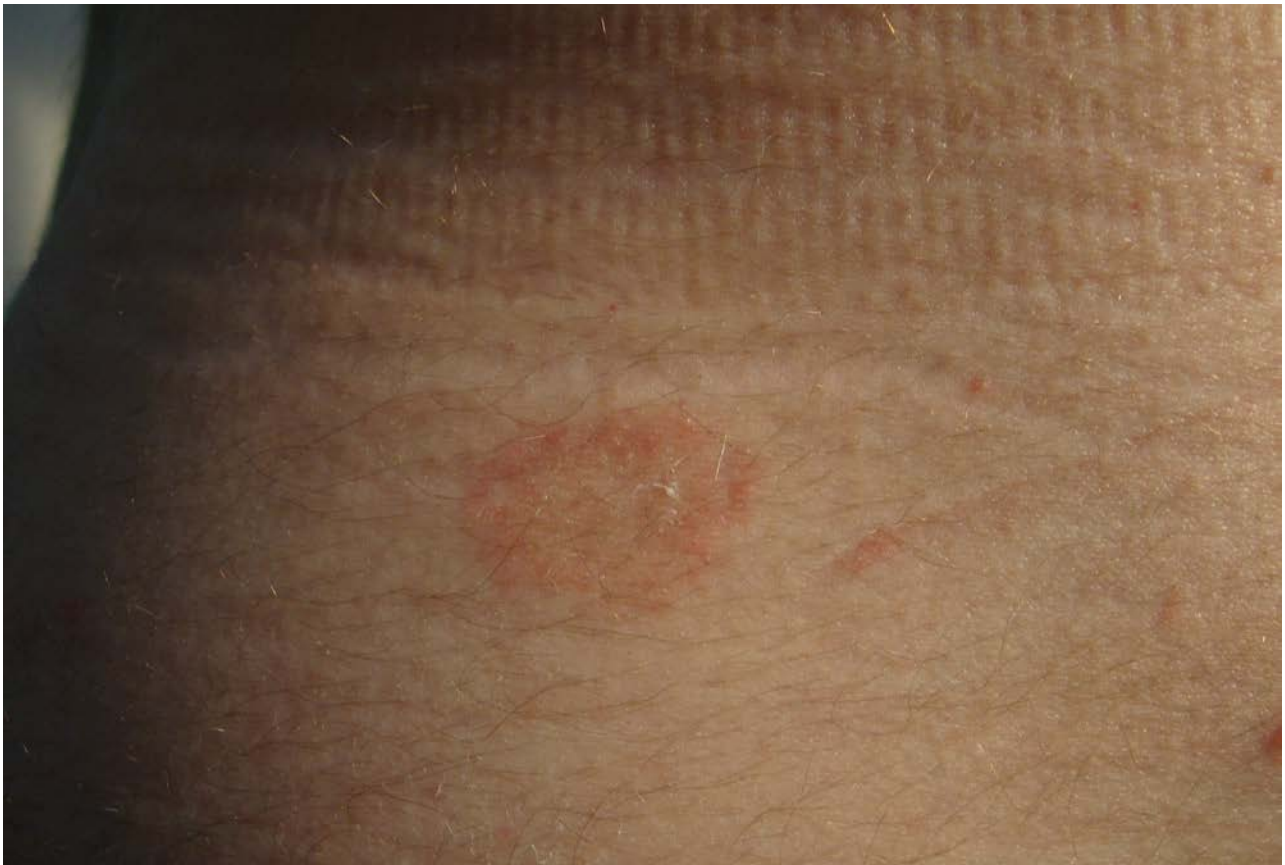

10.17. Pityriasis rosada de Gibert (placa madre). Diagnóstico diferencial de psoriasis 1



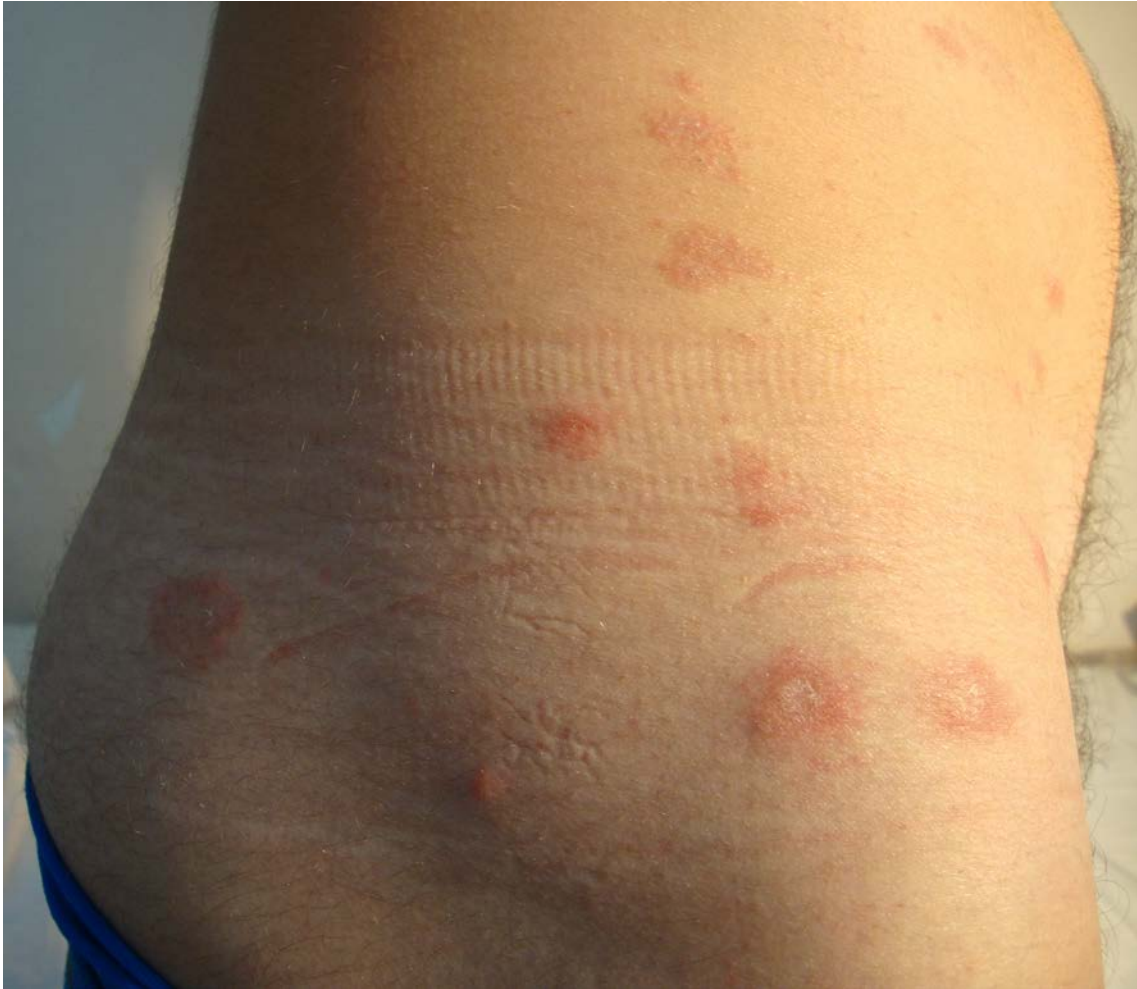

10.18. Pitiriasis rosada de Gibert. Diagnóstico diferencial de psoriasis 1



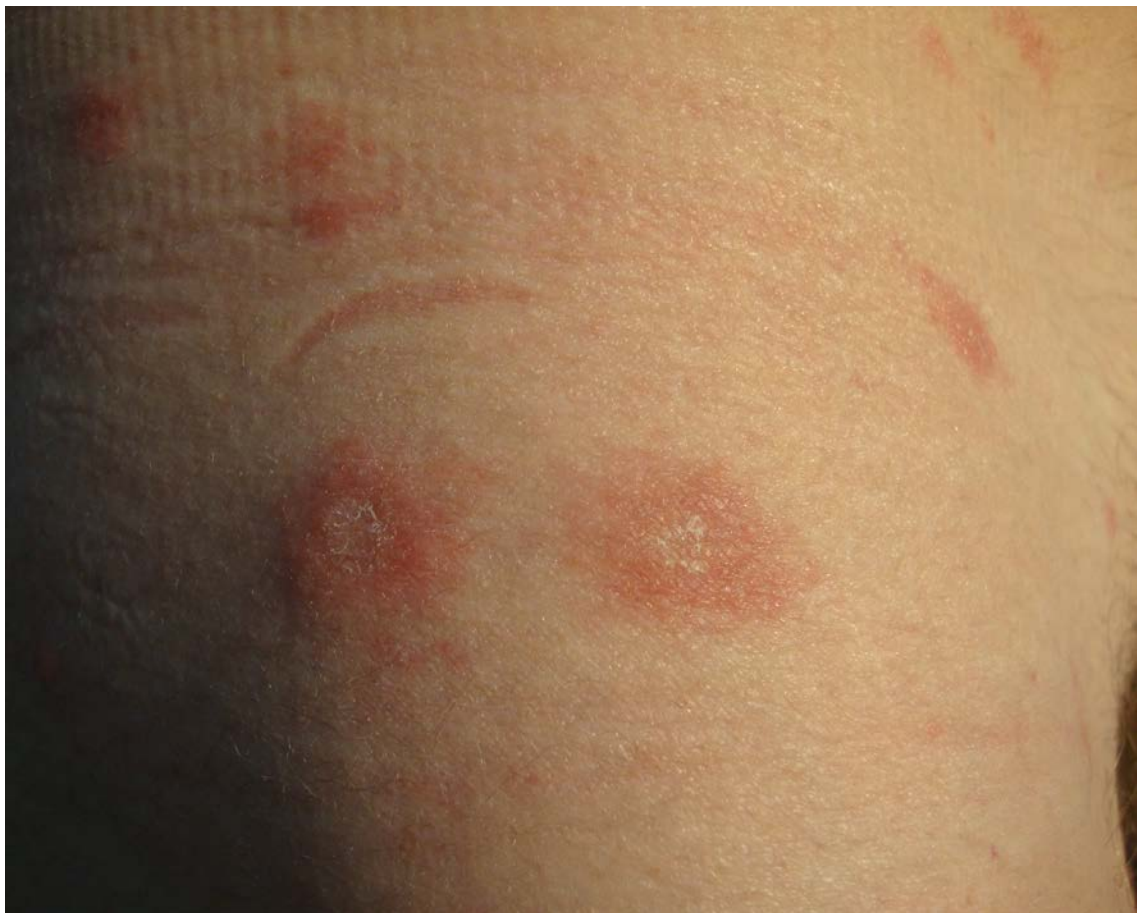

10.18. Pitiriasis rosada de Gibert. Diagnóstico diferencial de psoriasis 2



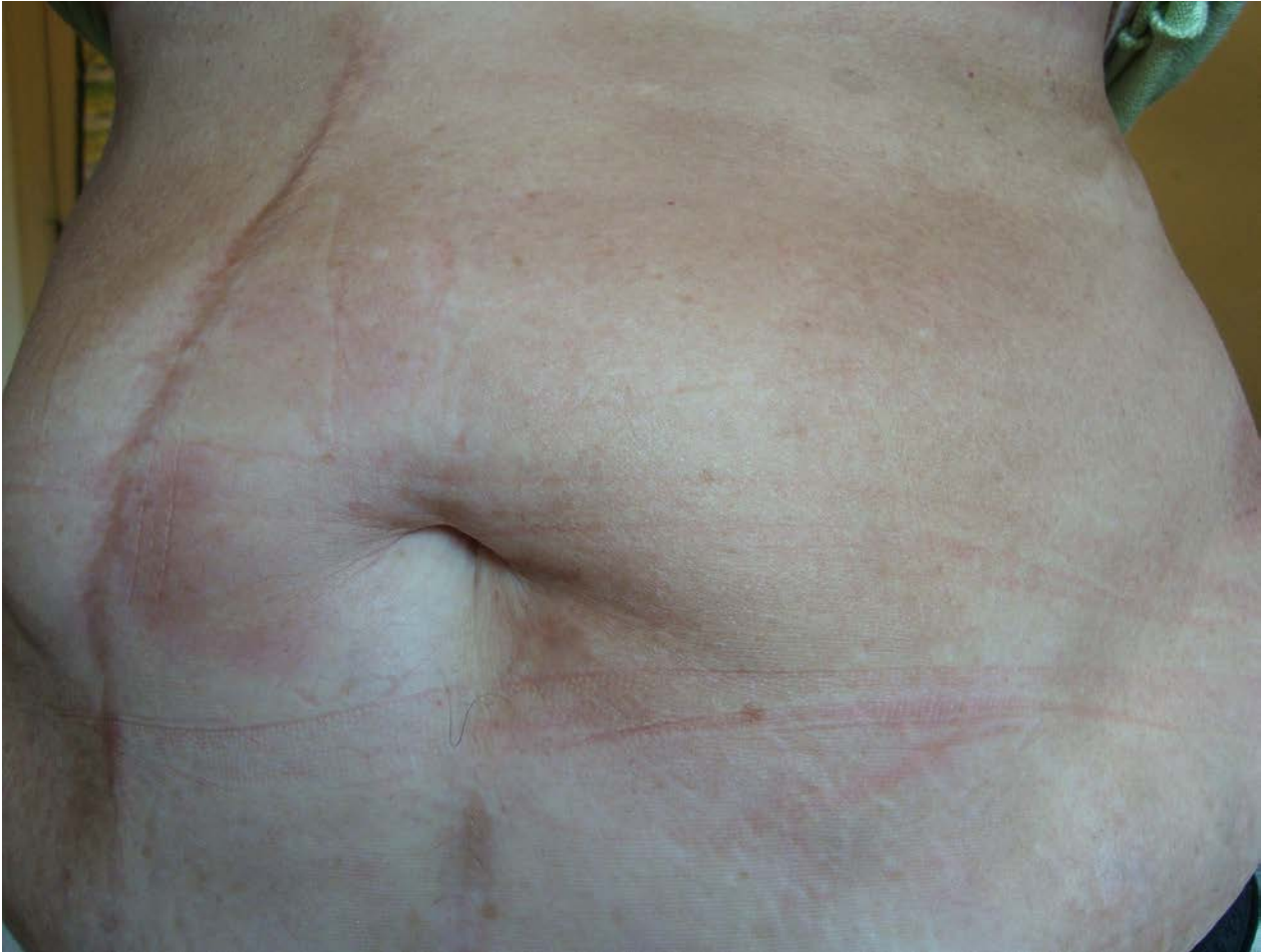

10.19. Parapsoriasis en placas. Diagnóstico diferencial de psoriasis 1



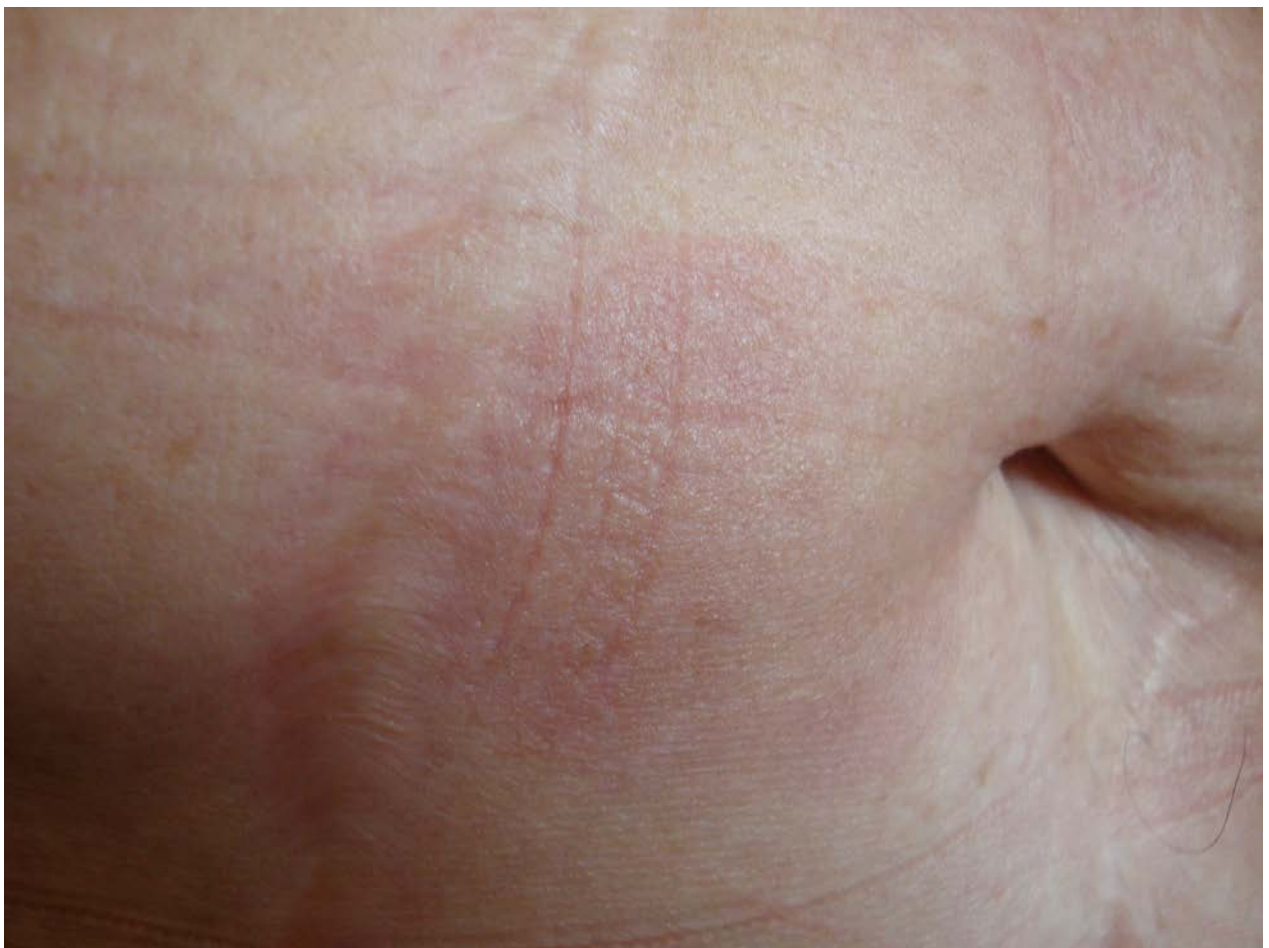

10.19. Parapsoriasis en placas. Diagnóstico diferencial de psoriasis 2

11. Eccema y atopía



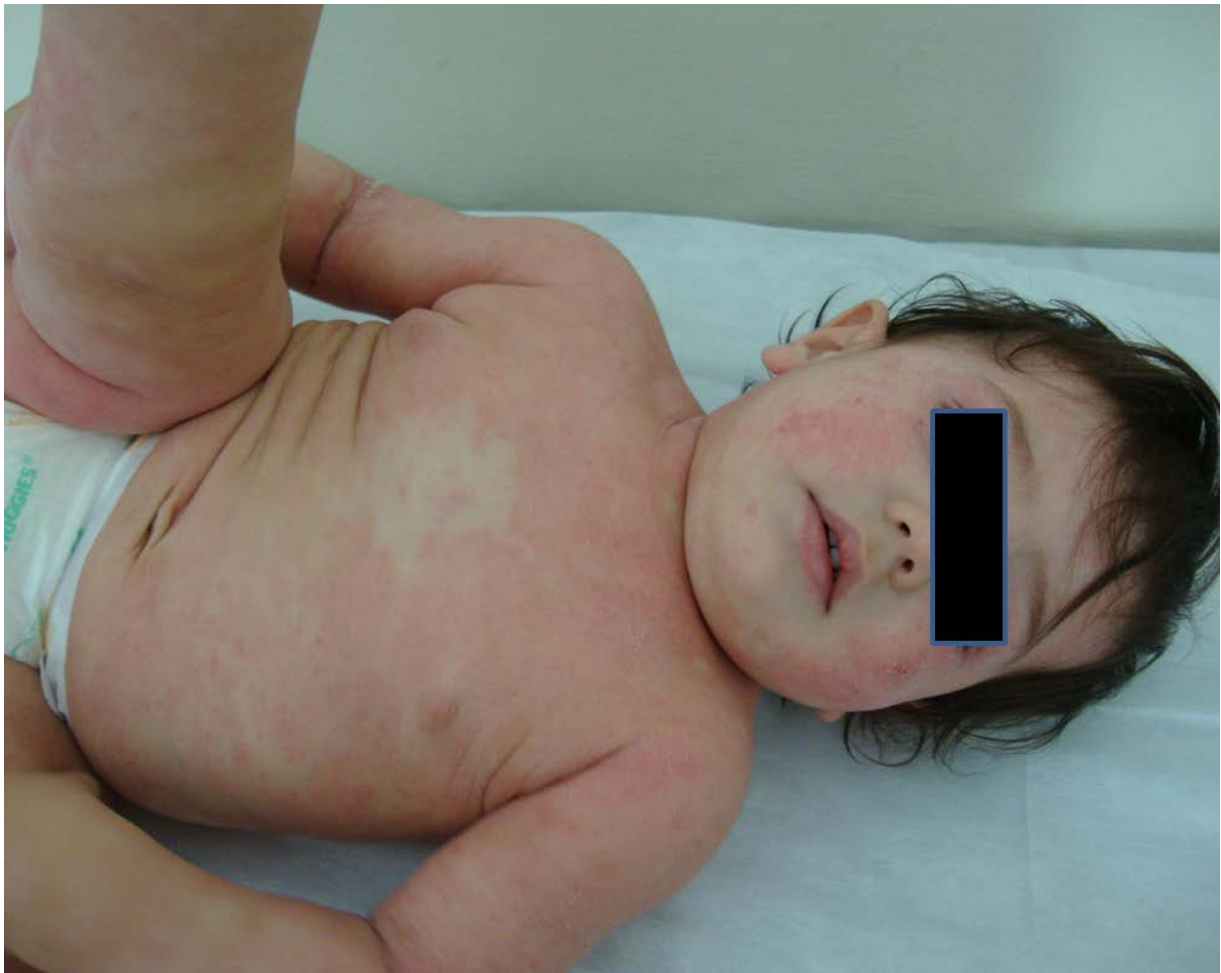

11.1. Dermatitis atópica del lactante 1



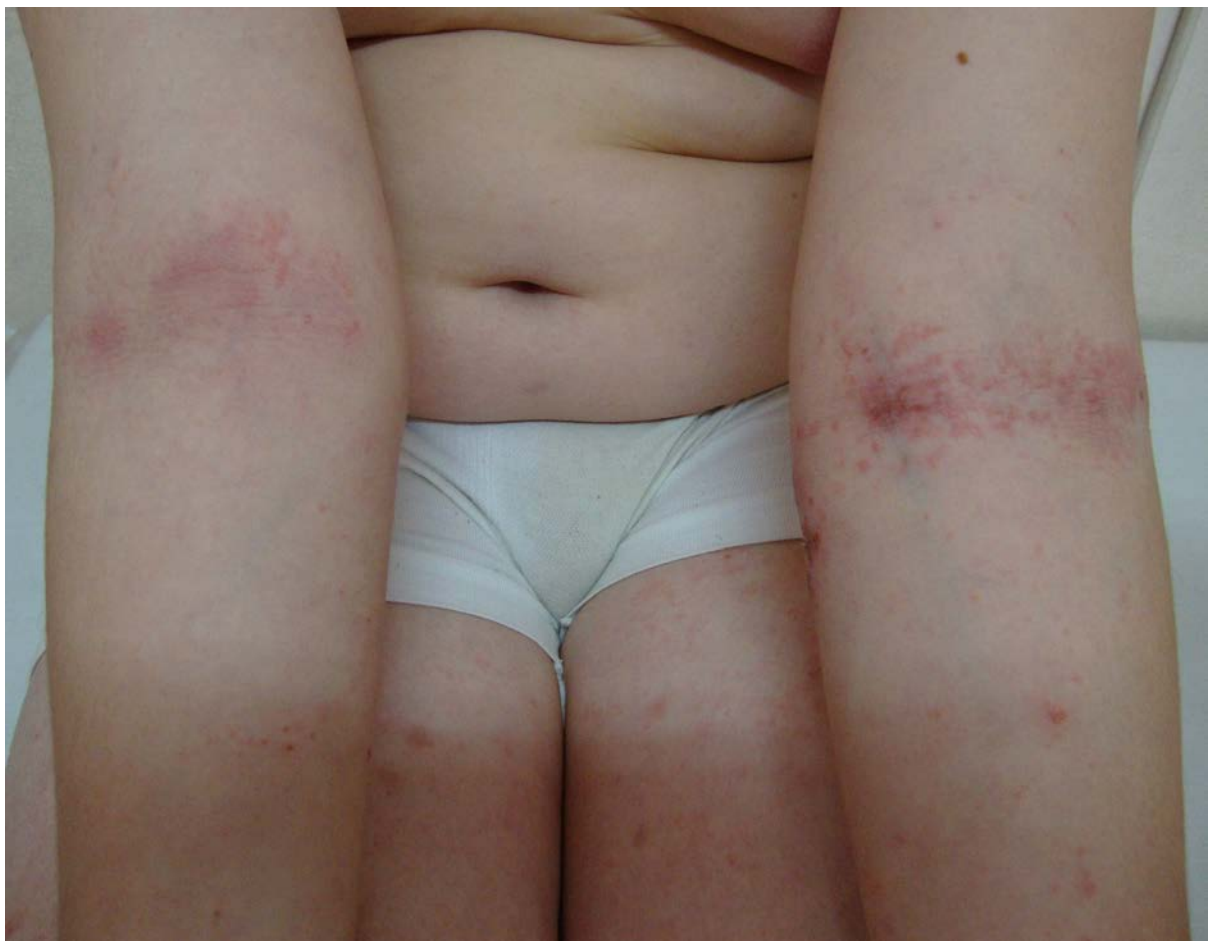

11.2. Dermatitis atópica. Eccema flexural 1



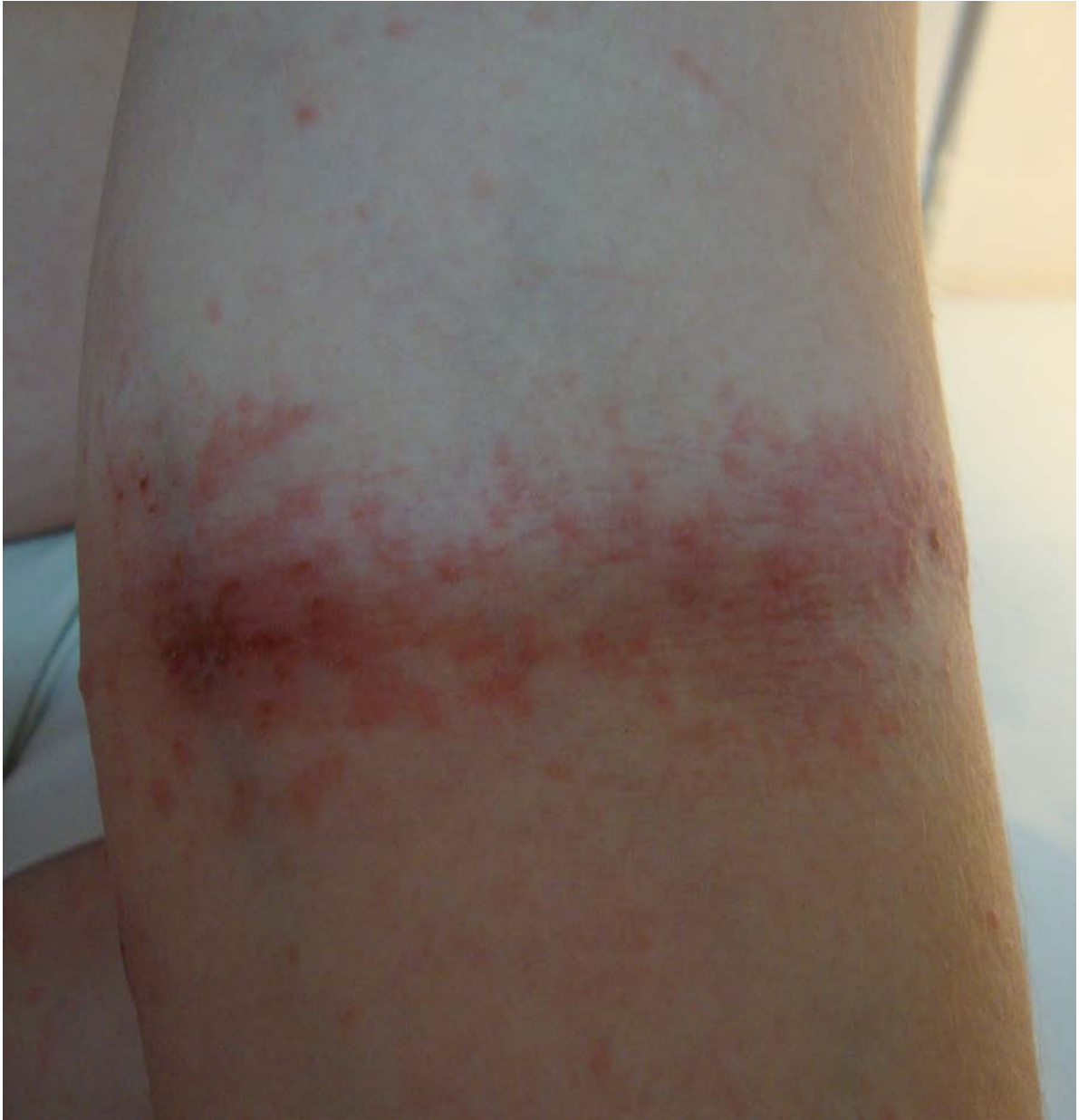

11.2. Dermatitis atópica. Eccema flexural 2



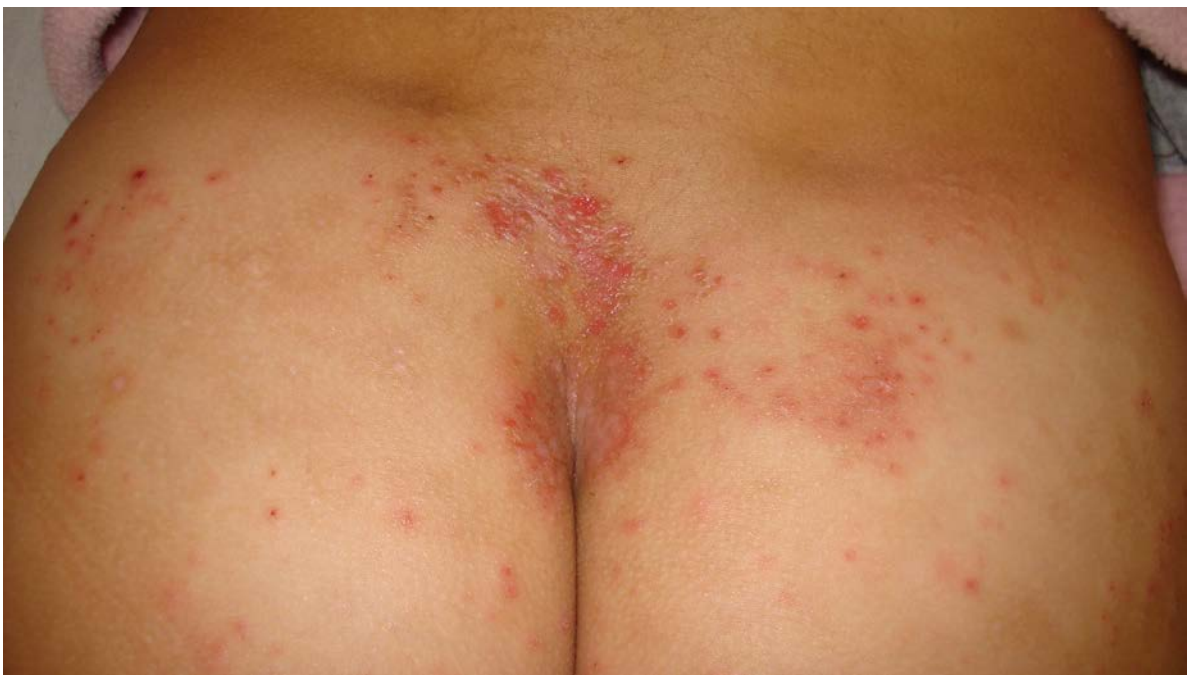

11.3. Dermatitis atópica 1



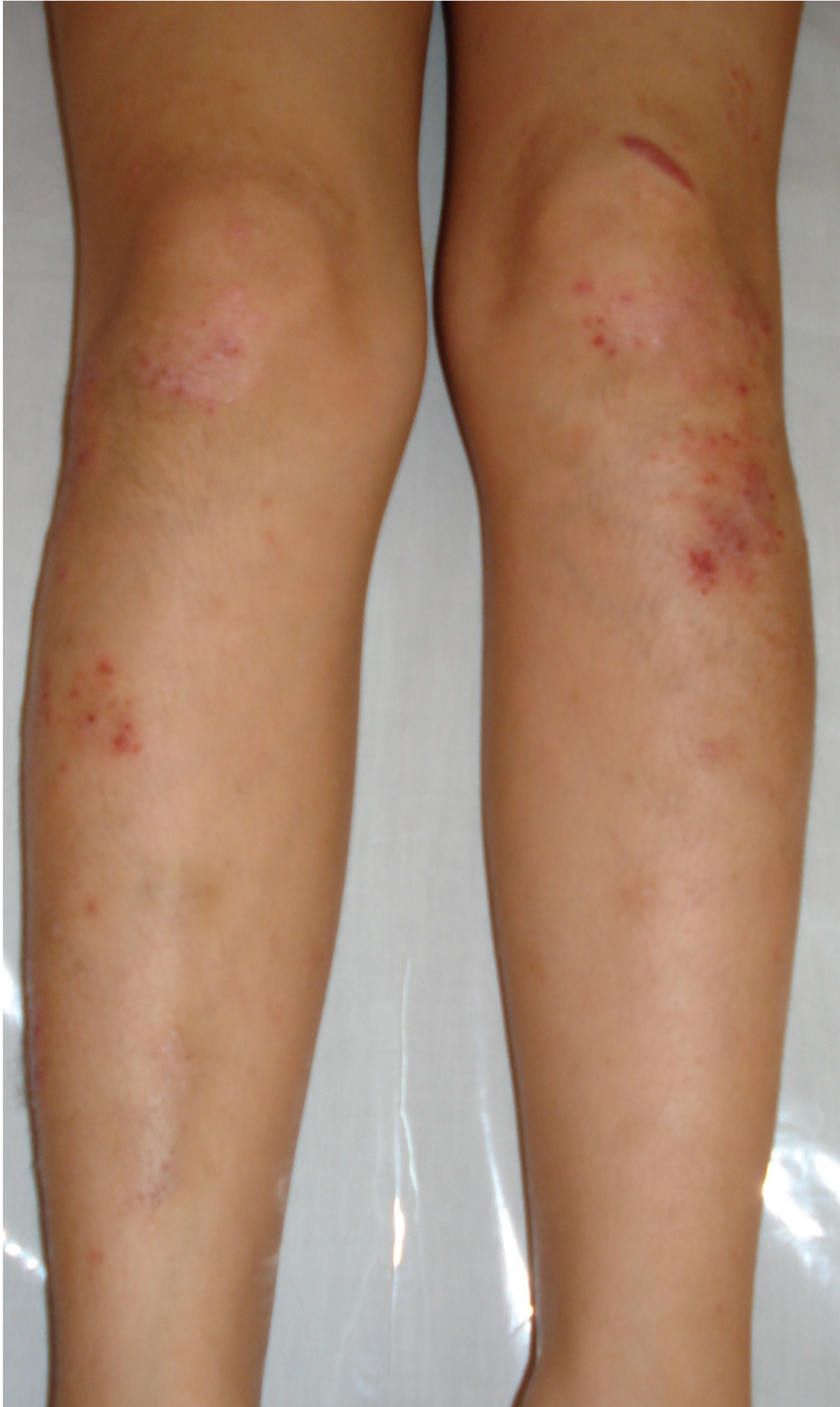

11.3. Dermatitis atópica 2



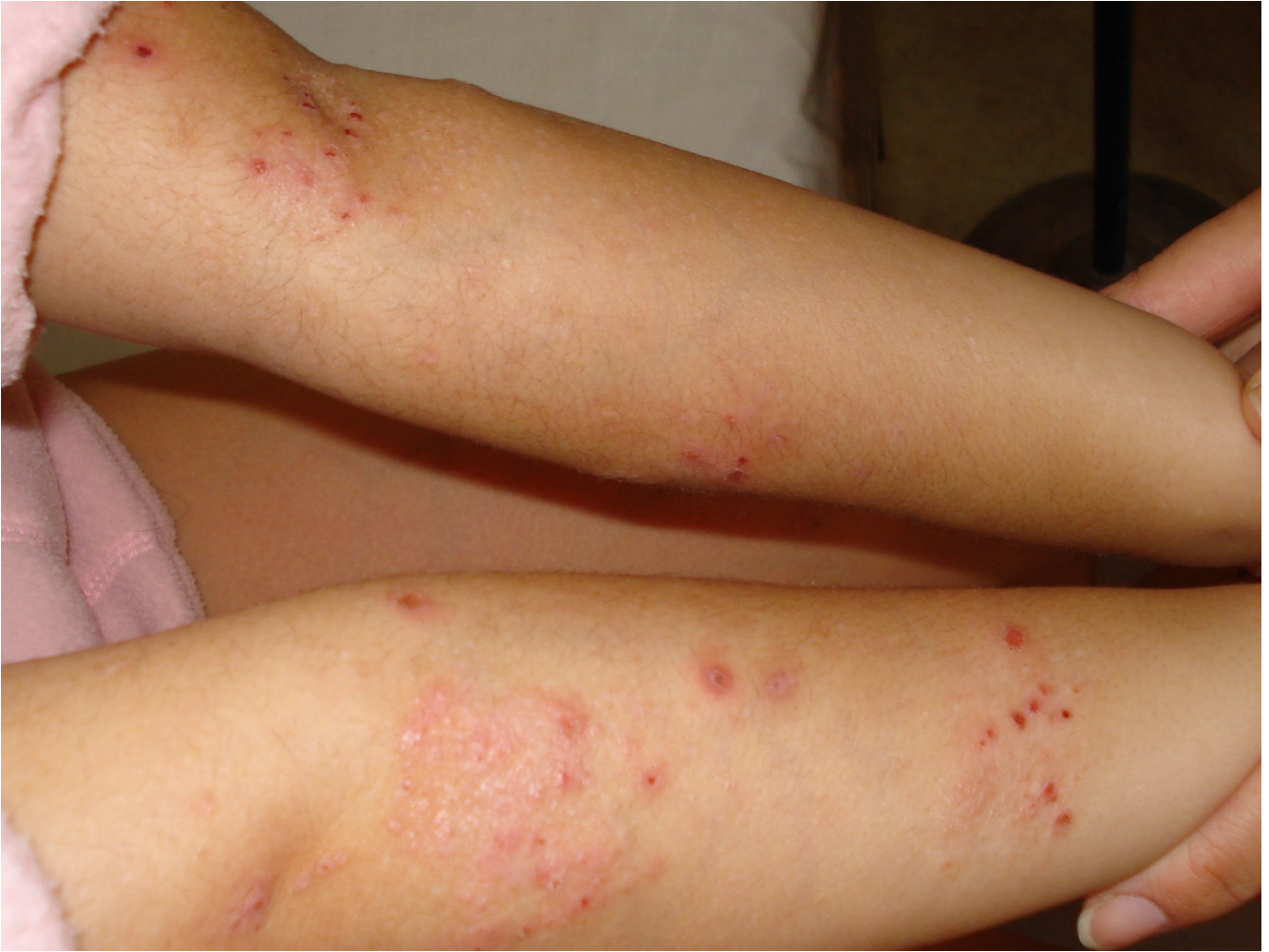

11.3. Dermatitis atópica 3



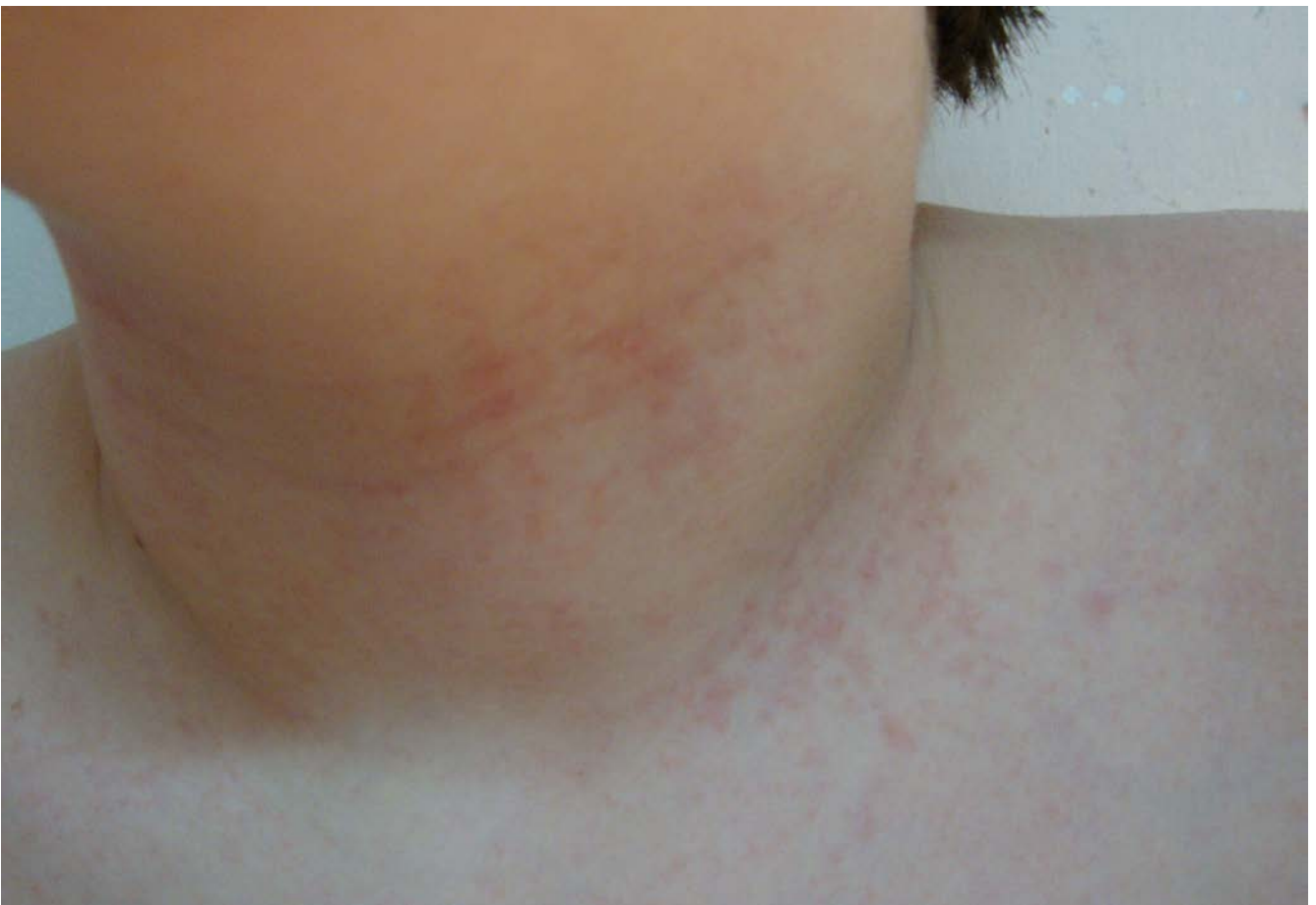

11.3. Dermatitis atópica 4



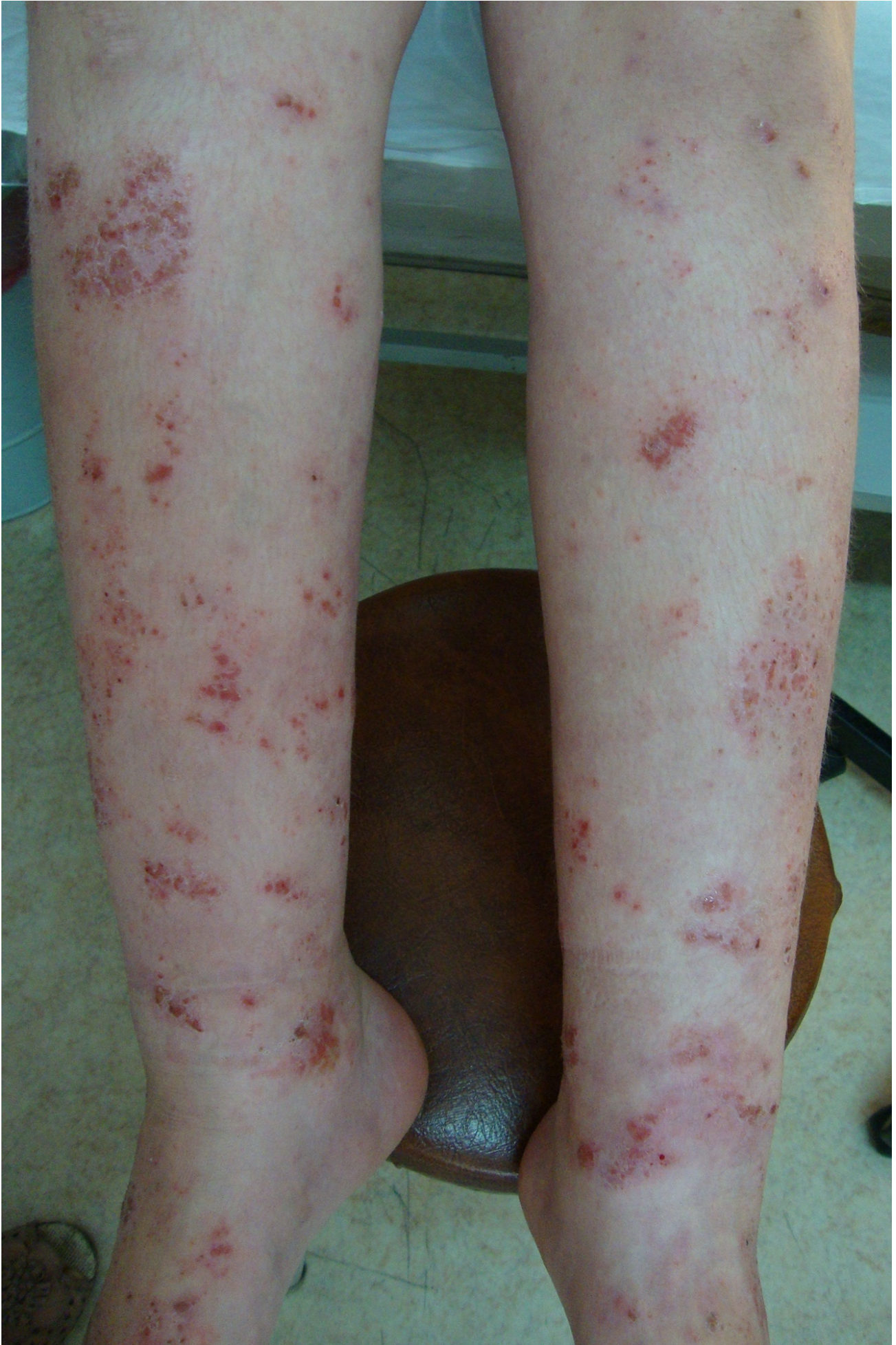

11.3. Dermatitis atópica 5



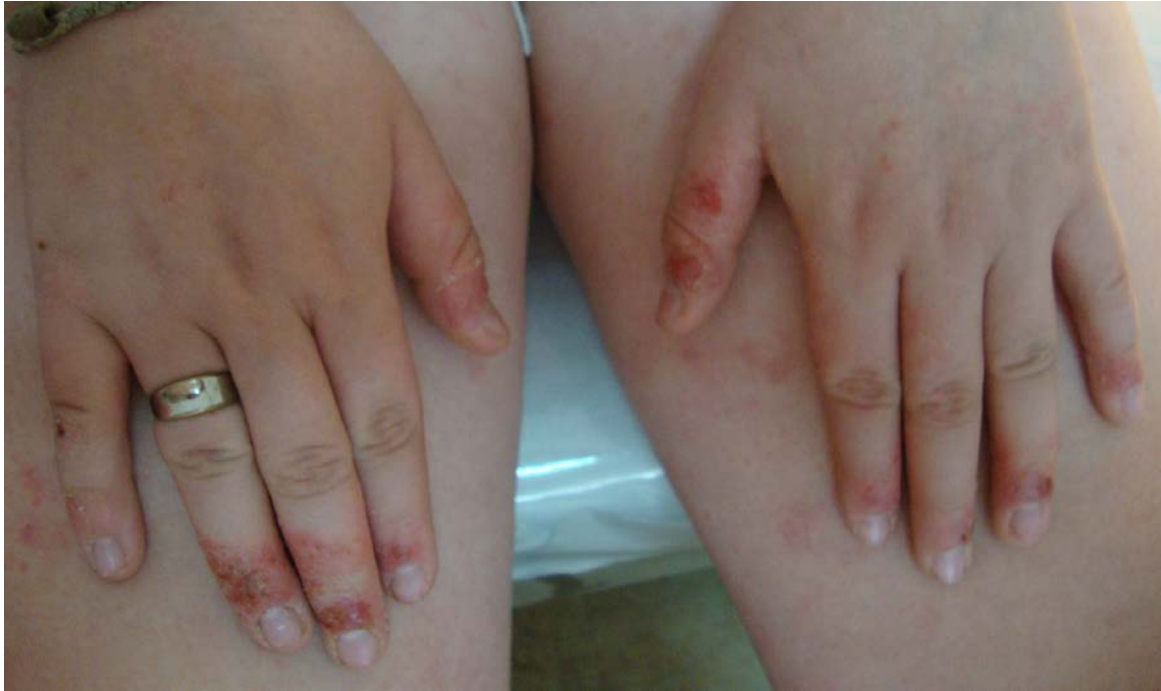

11.3. Dermatitis atópica 6



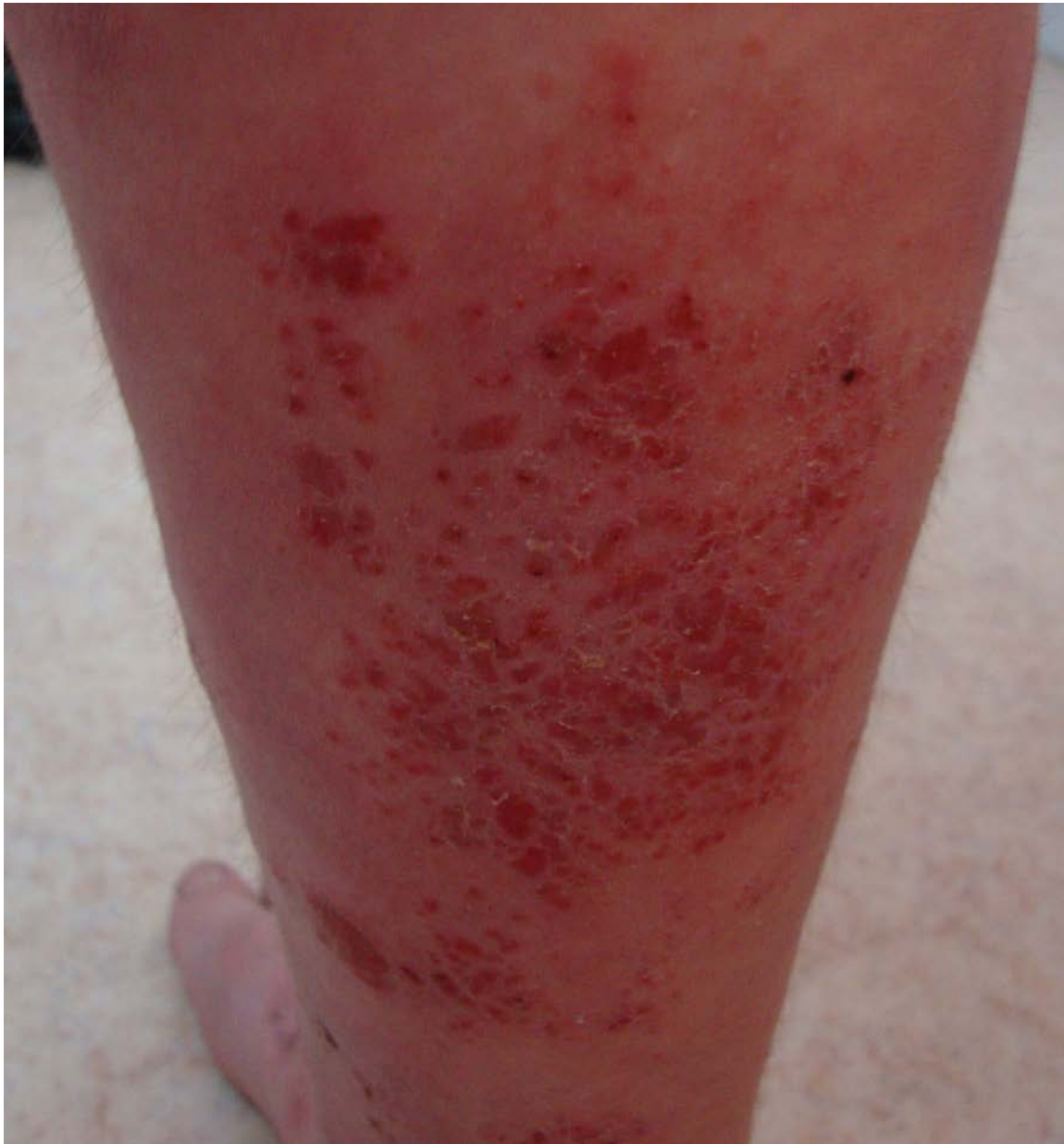

11.3. Dermatitis atópica 7



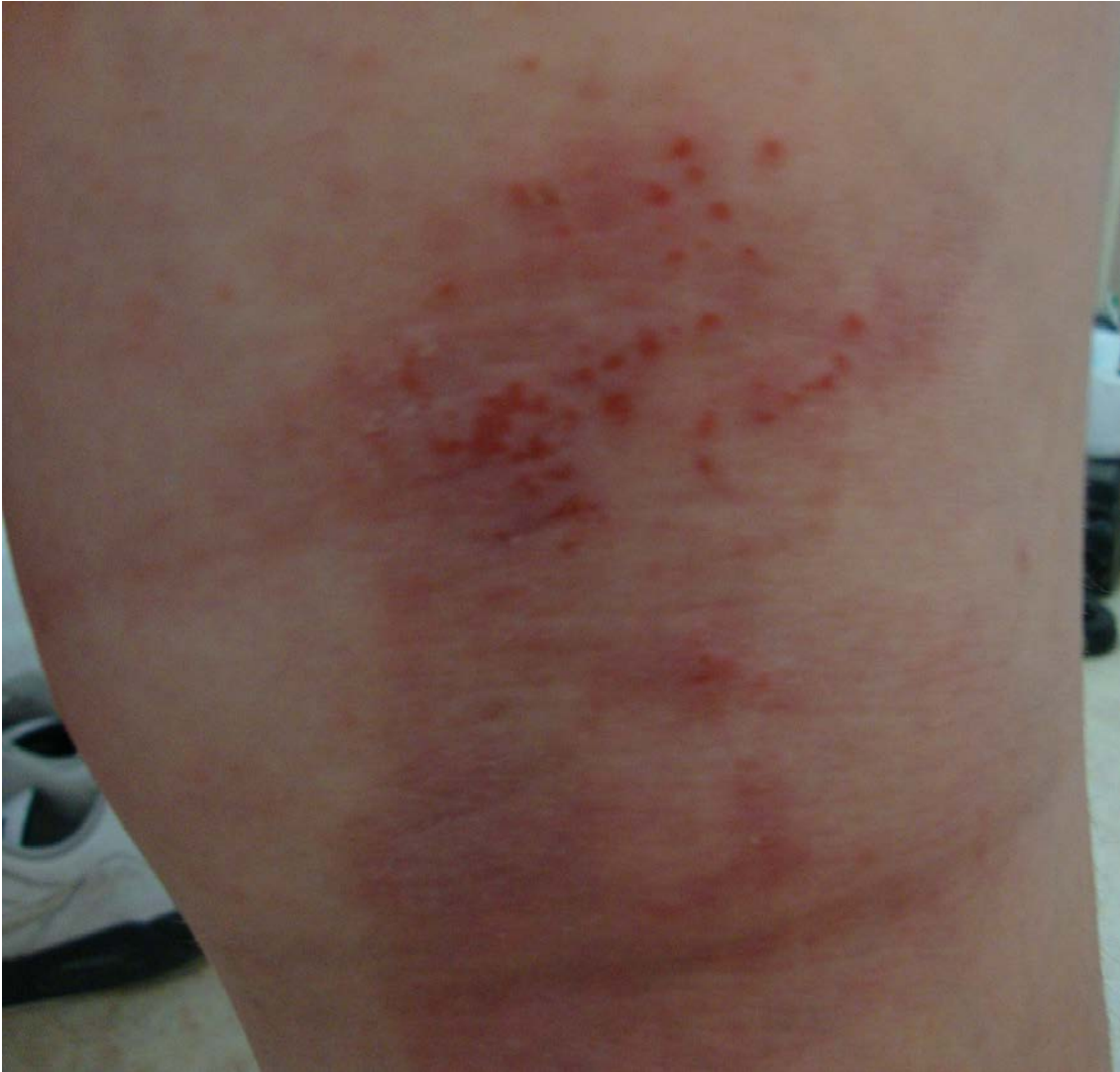

11.3. Dermatitis atópica 8



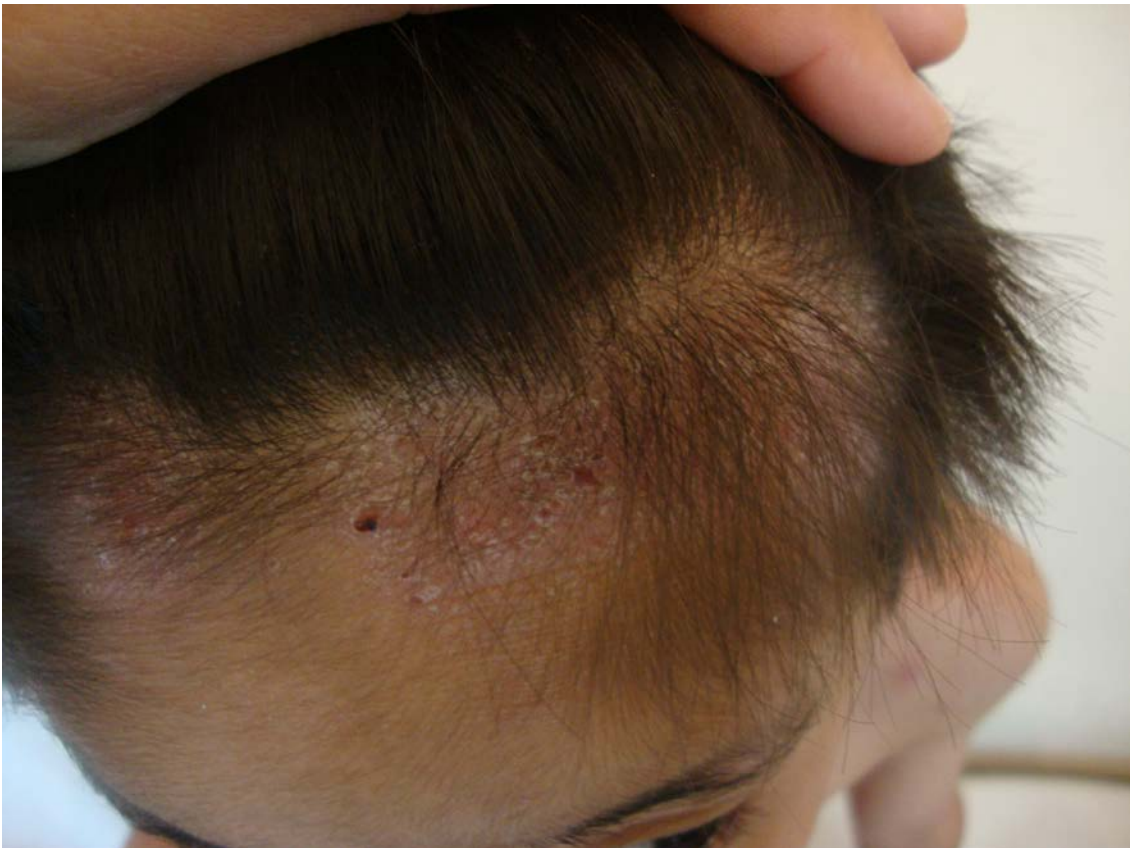

11.3. Dermatitis atópica 9



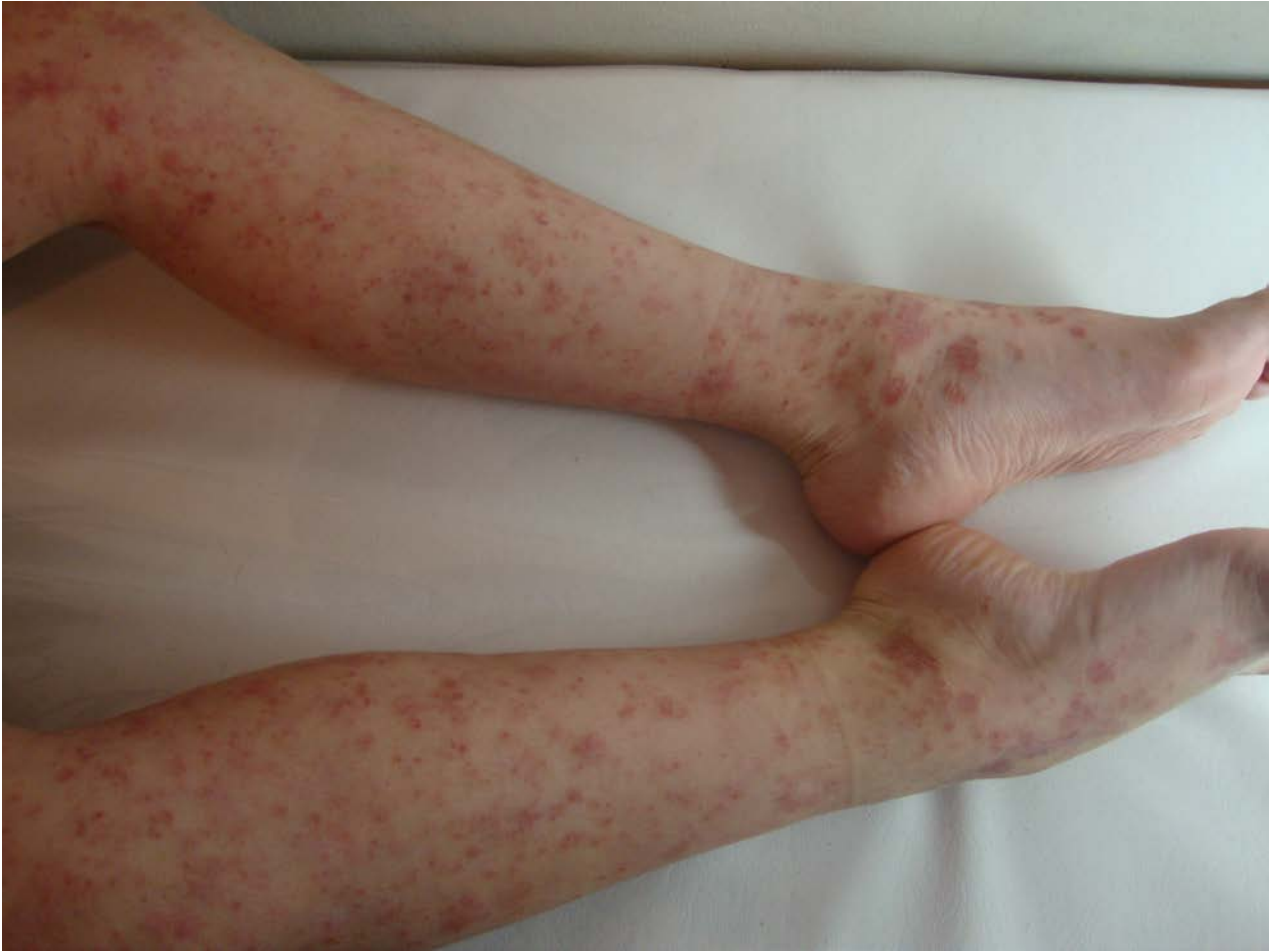

11.3. Dermatitis atópica 10



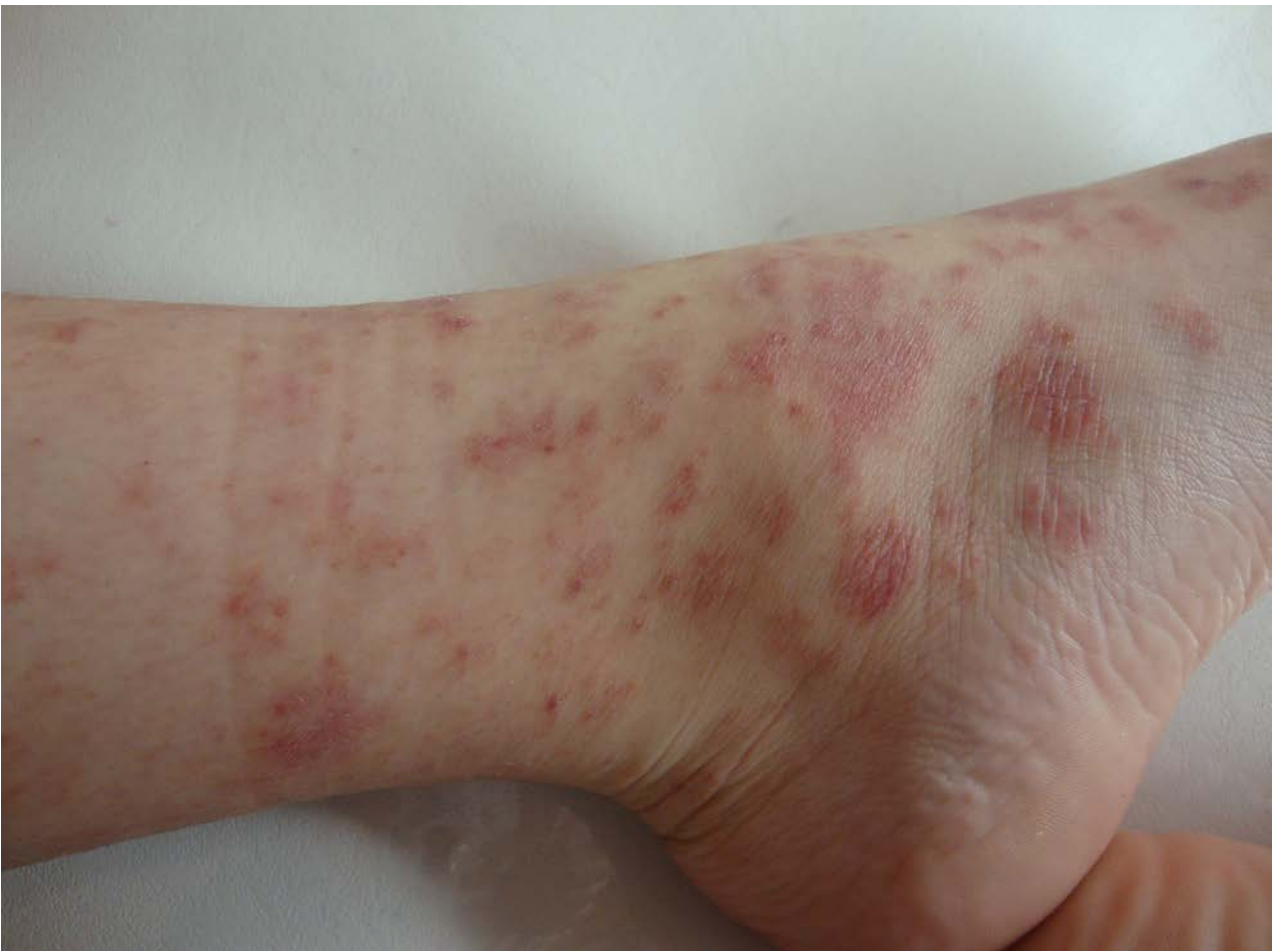

11.3. Dermatitis atópica 11



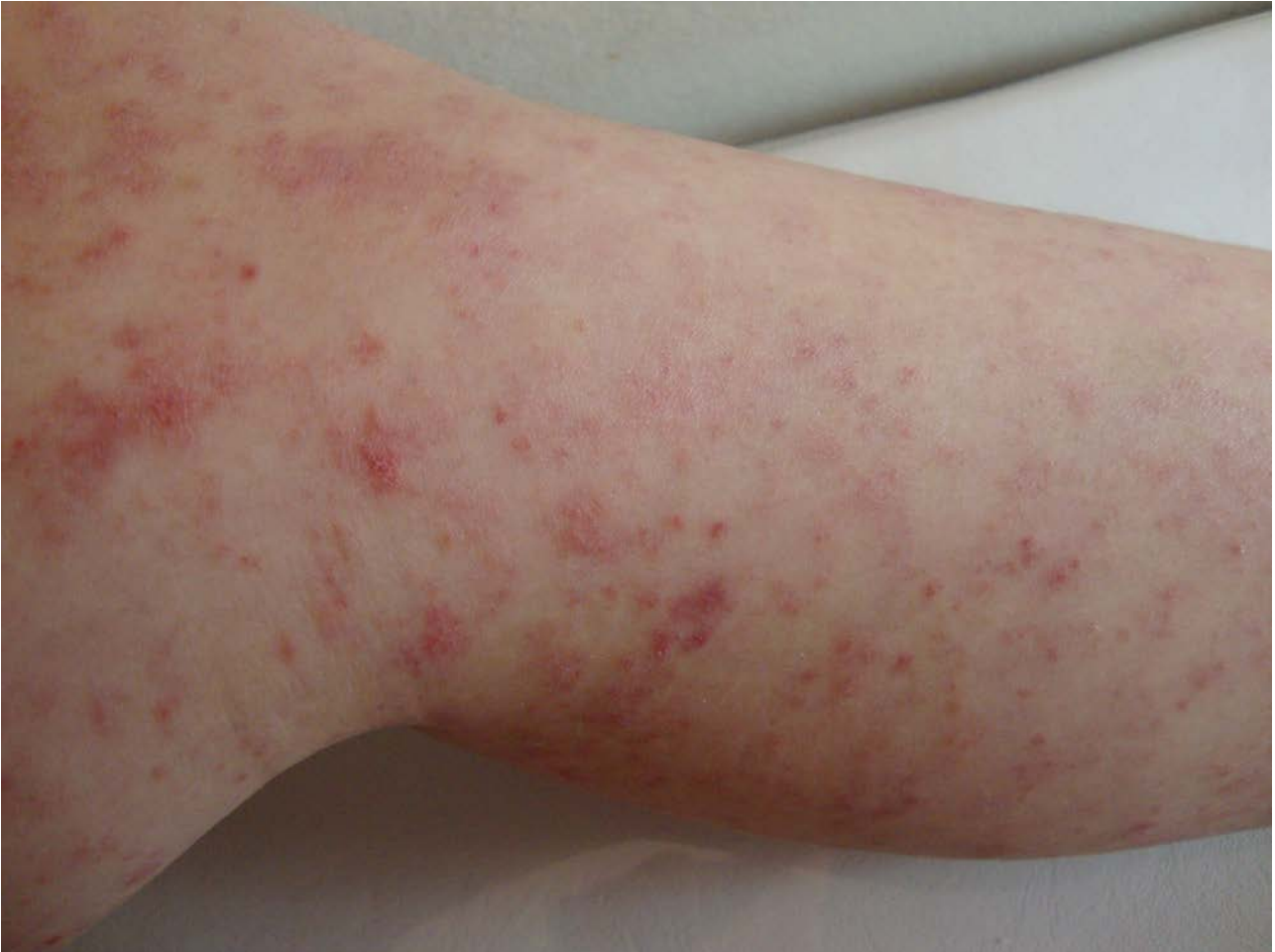

11.3. Dermatitis atópica 12



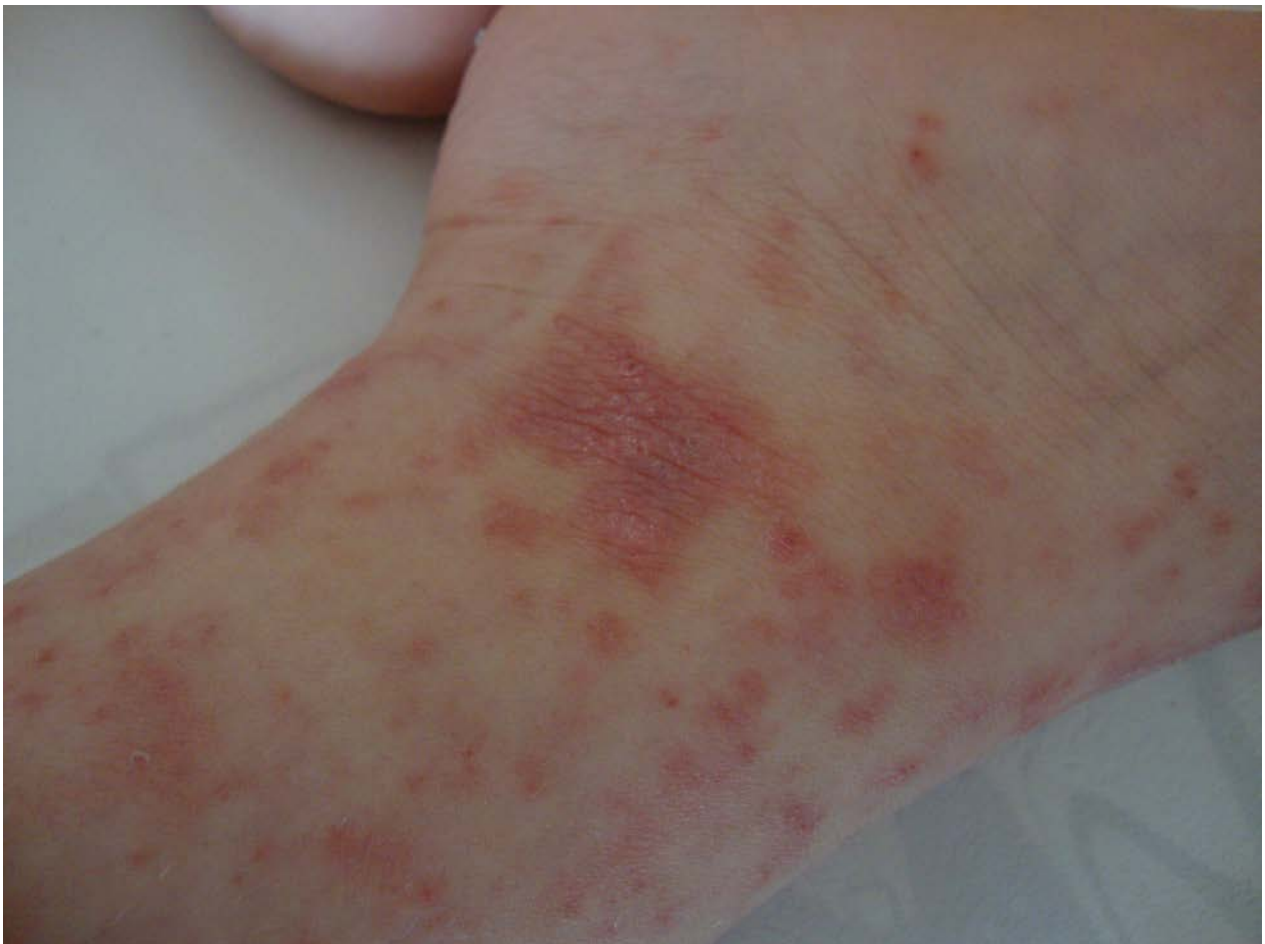

11.3. Dermatitis atópica 13



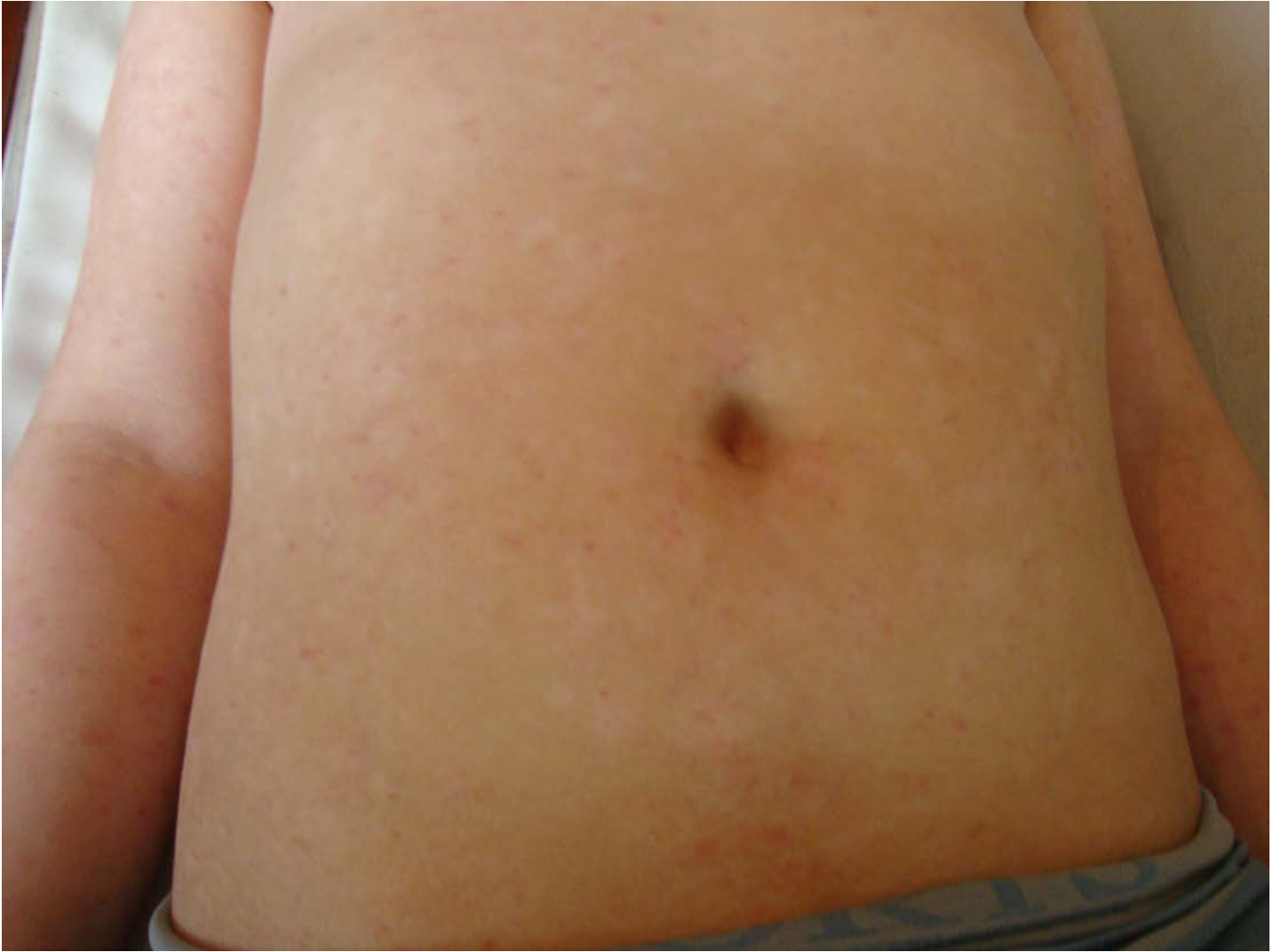

11.3. Dermatitis atópica 14



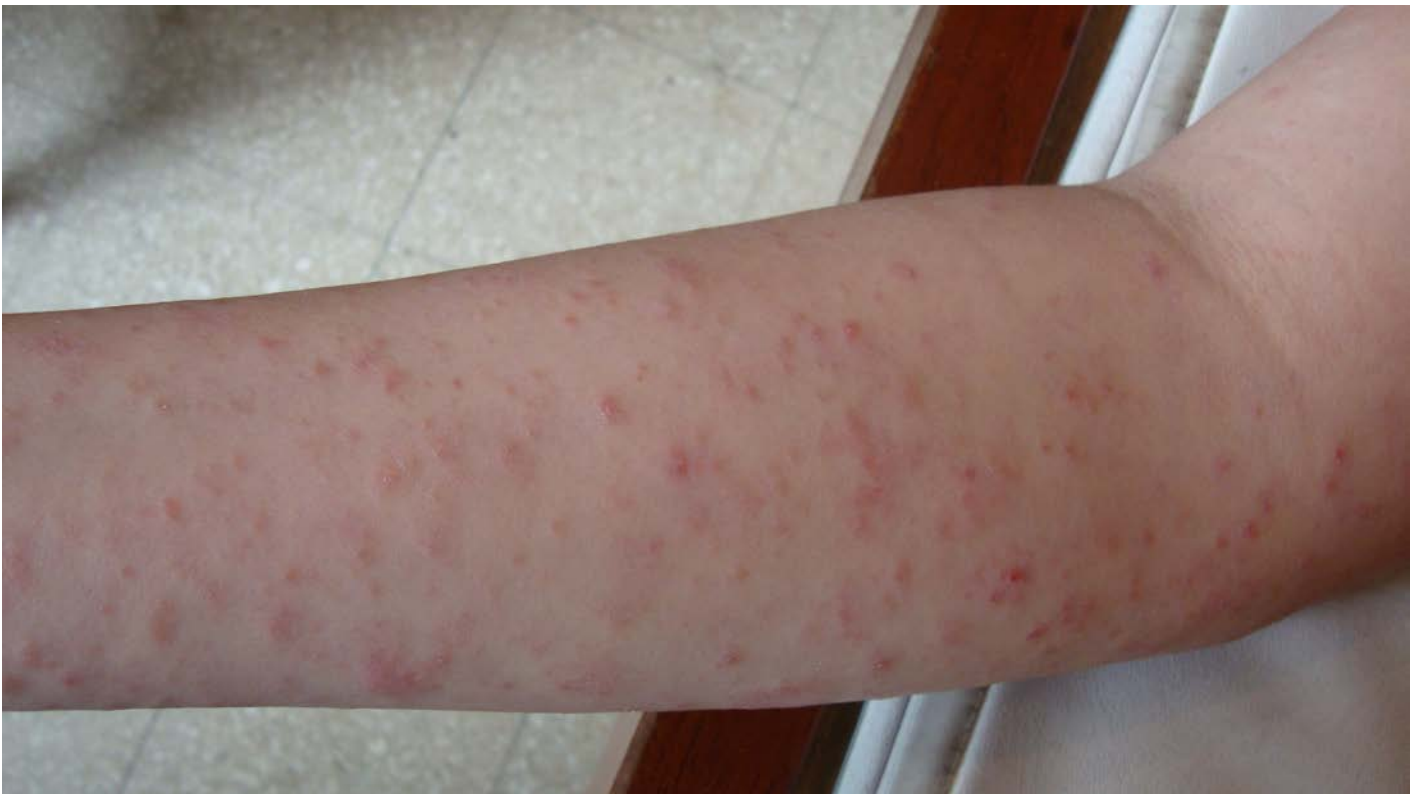

11.3. Dermatitis atópica 15



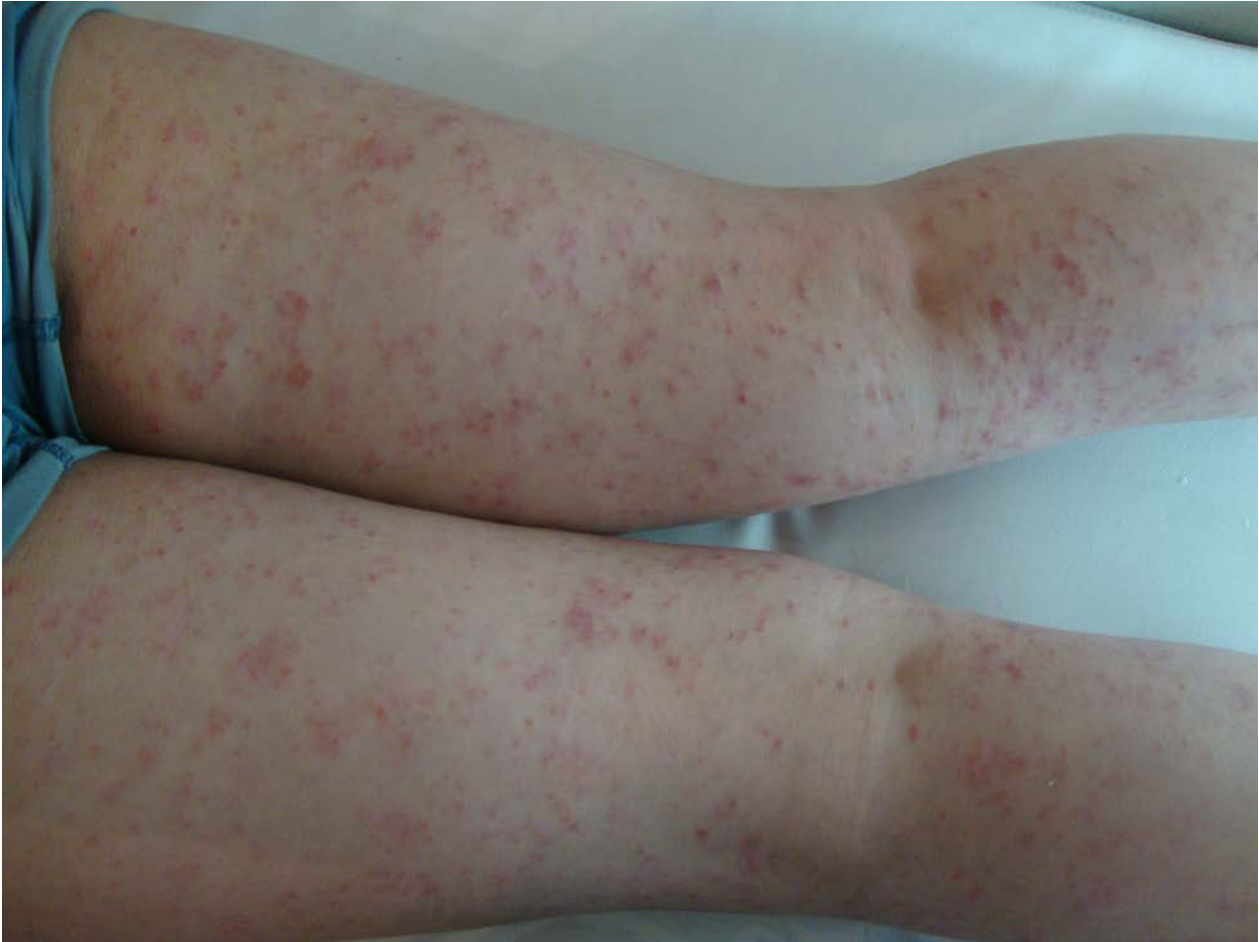

11.3. Dermatitis atópica 16



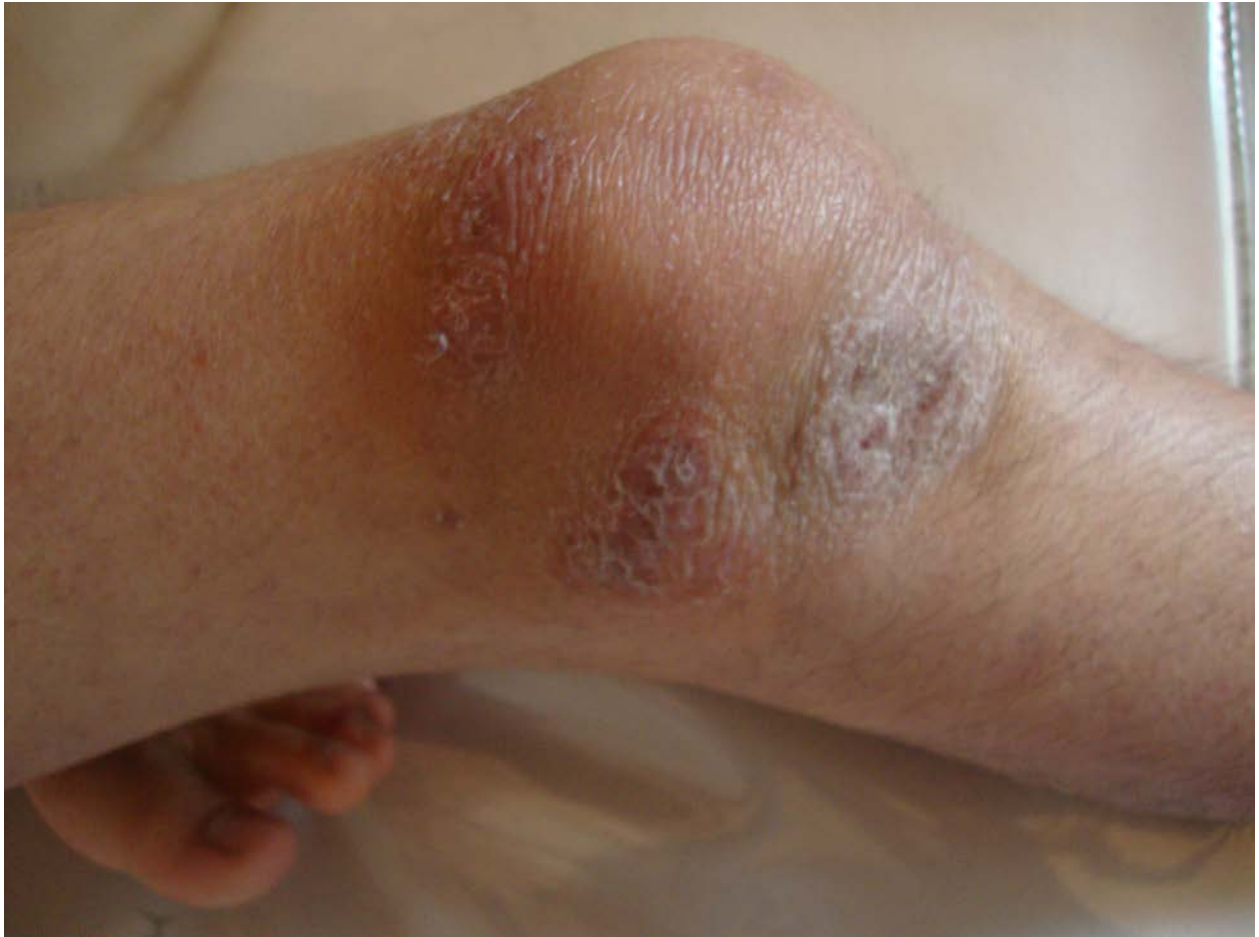

11.3. Dermatitis atópica 17



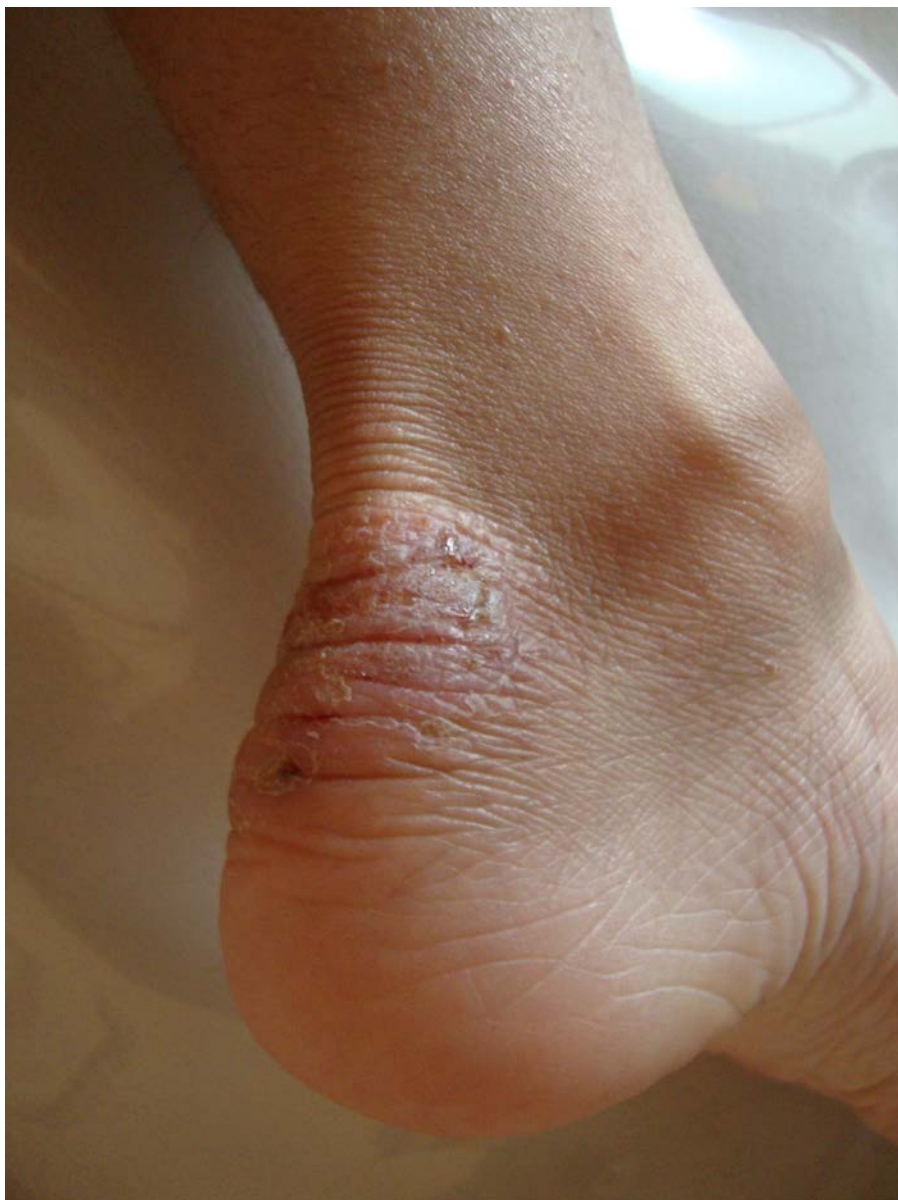

11.3. Dermatitis atópica 18



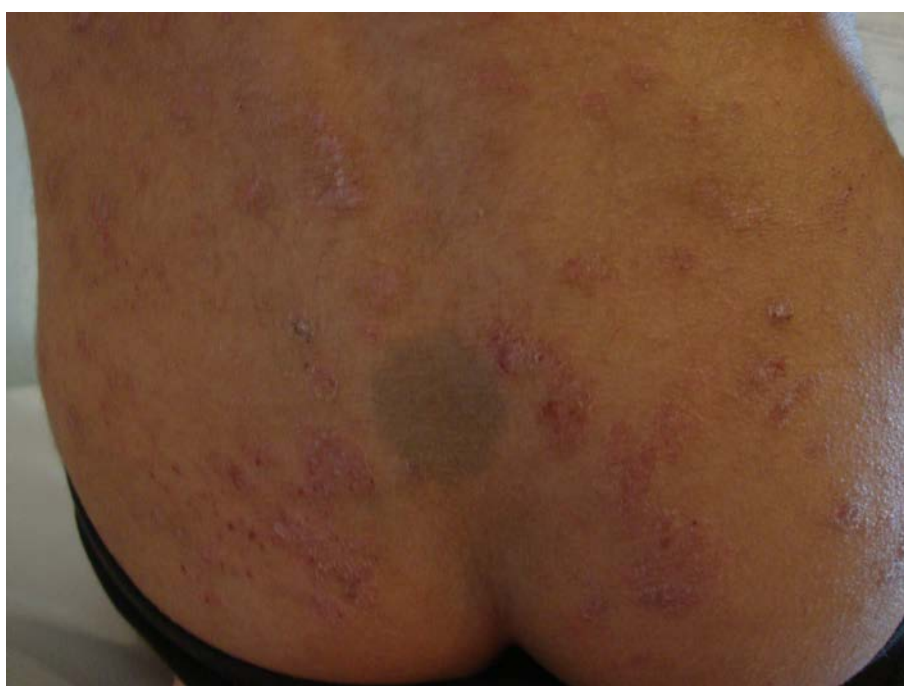

11.3. Dermatitis atópica 19



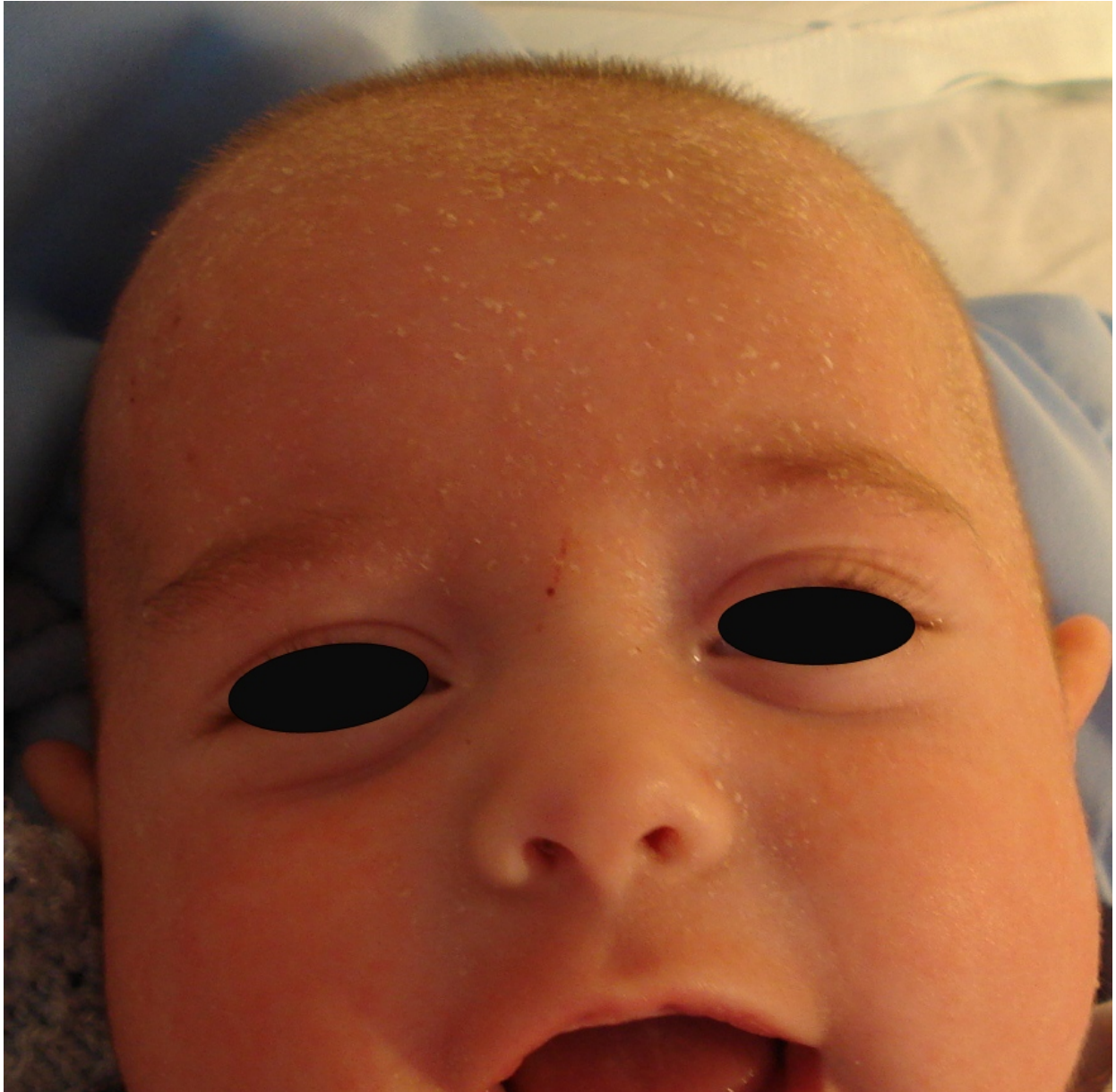

11.4. Dermatitis seborreica del lactante 1



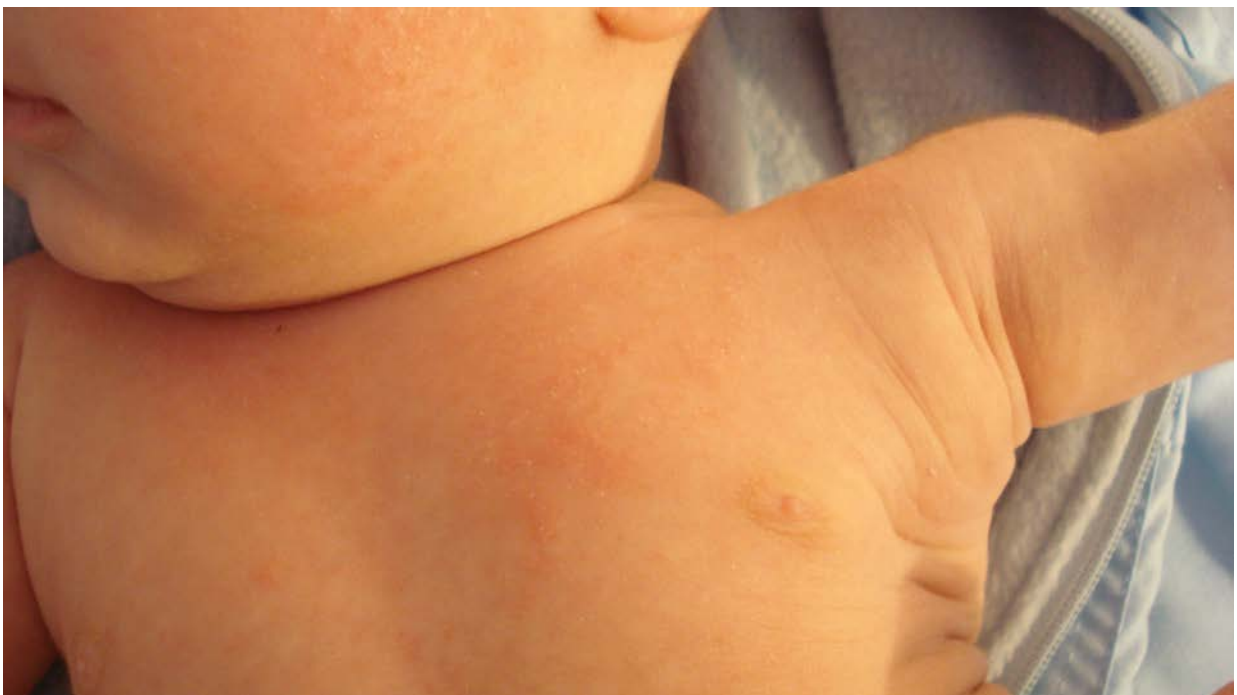

11.4. Dermatitis seborreica del lactante 2



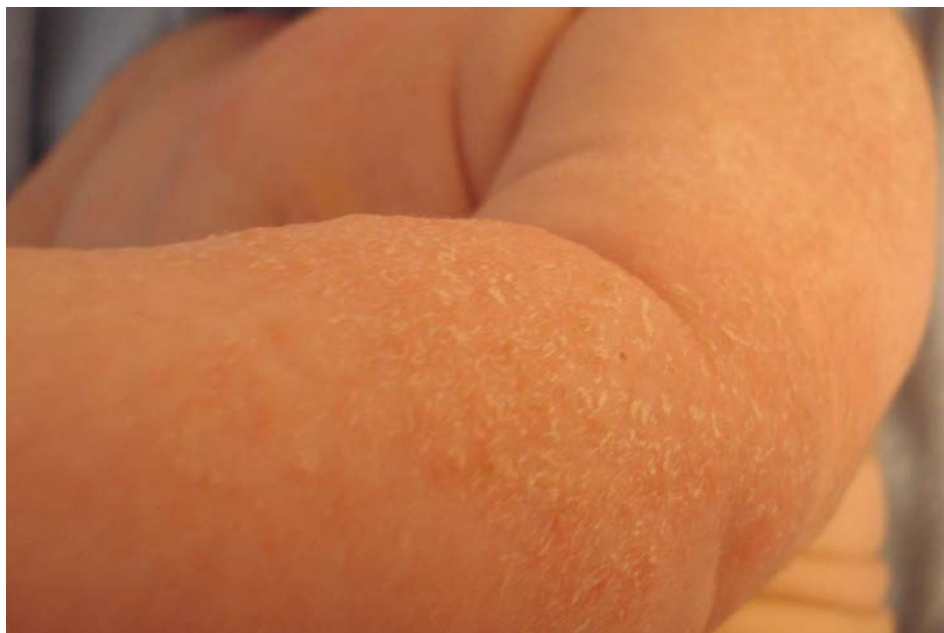

11.4. Dermatitis seborreica del lactante 3



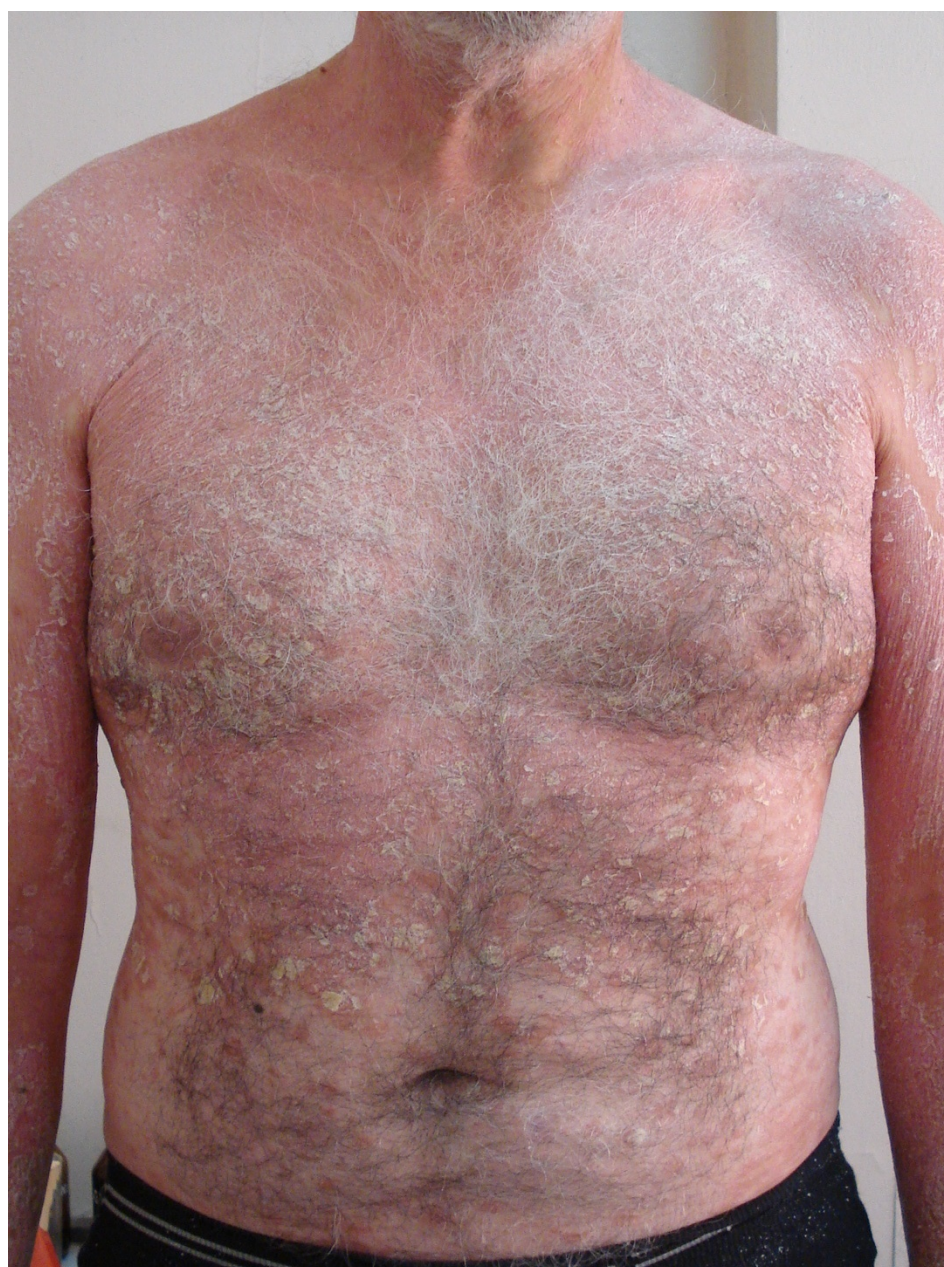

11.5. Dermatitis seborreica eritodérmica del adulto 1



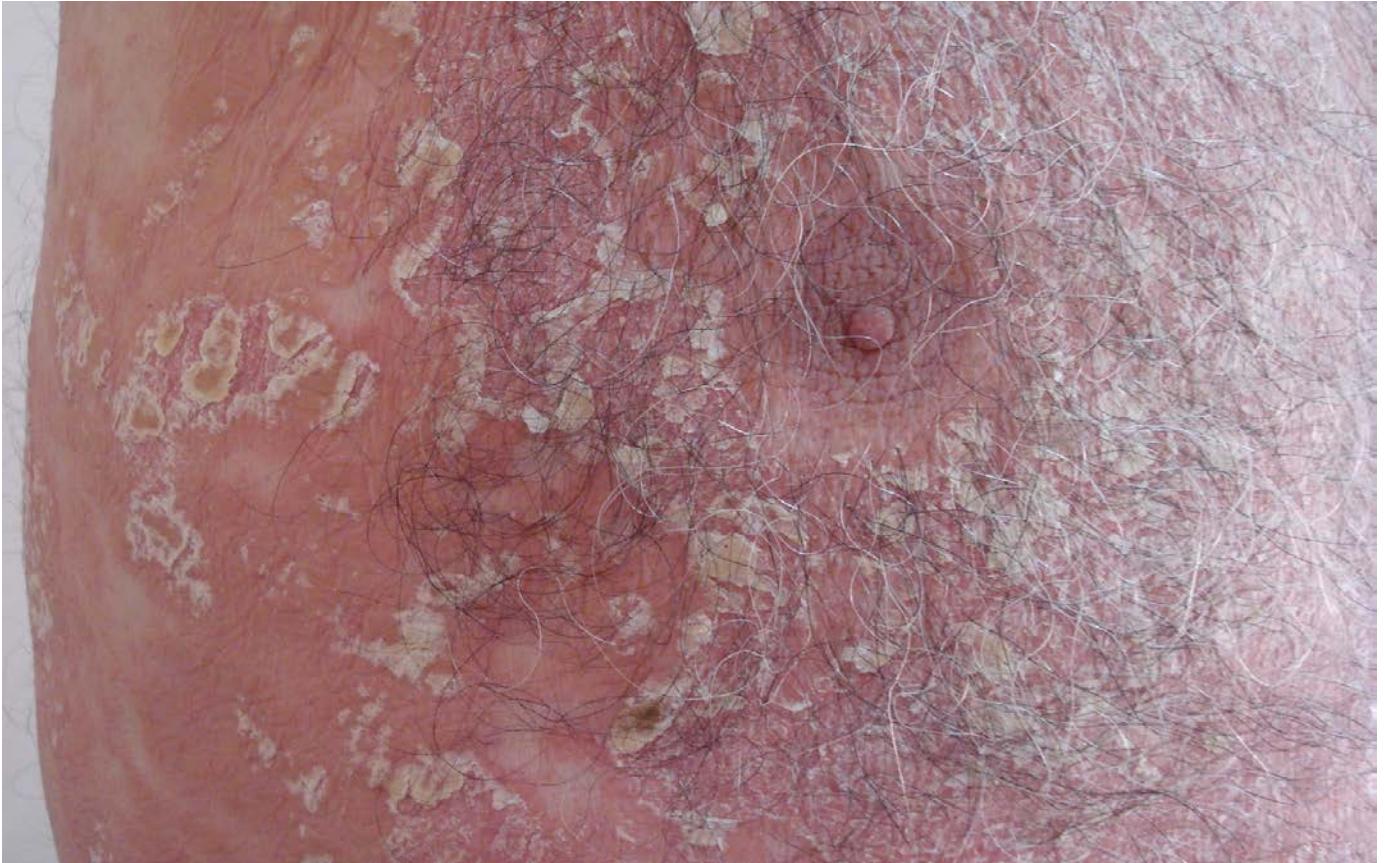

11.5. Dermatitis seborreica eritodérmica del adulto 2



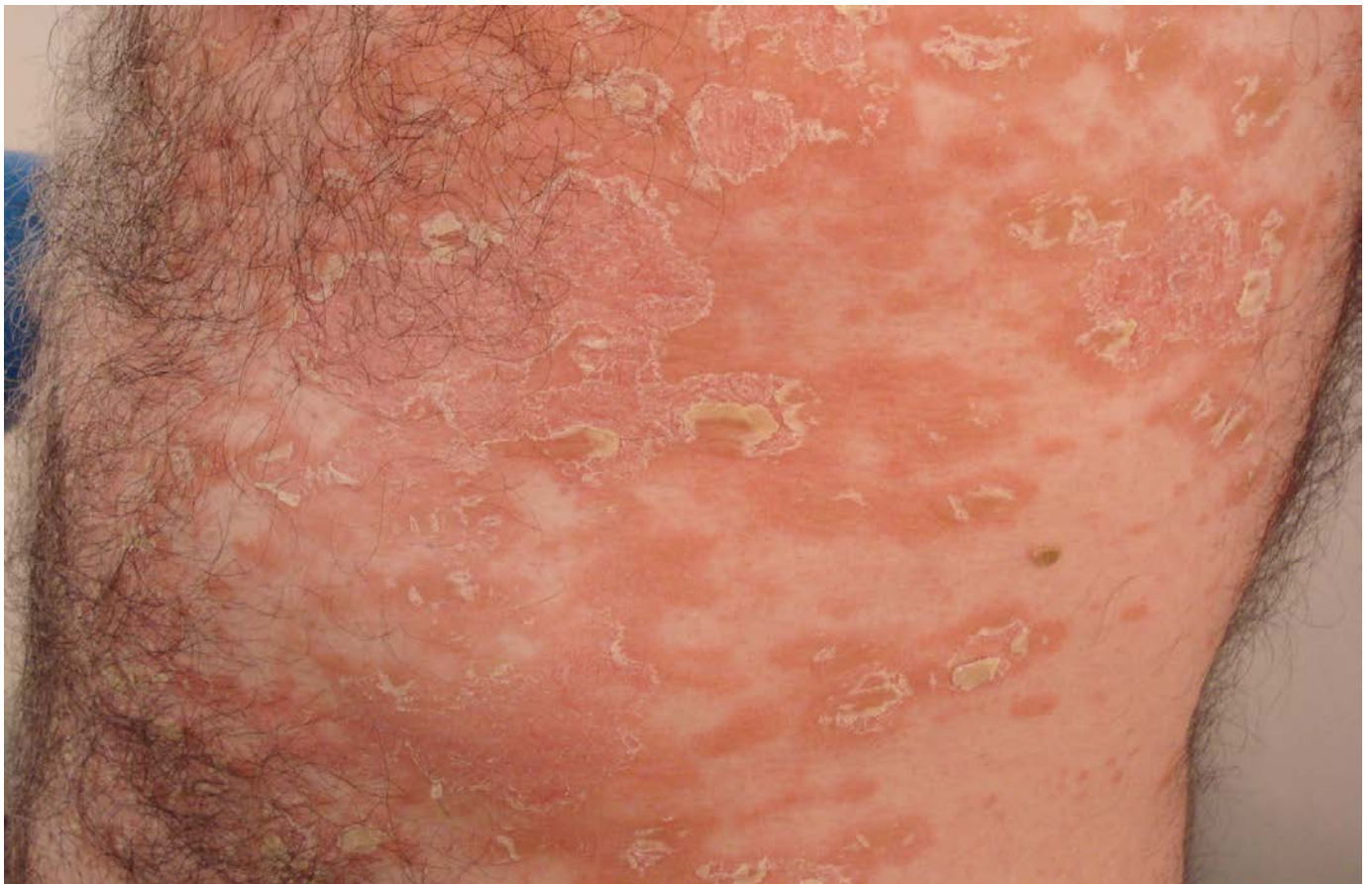

11.5. Dermatitis seborreica eritodérmica del adulto 3



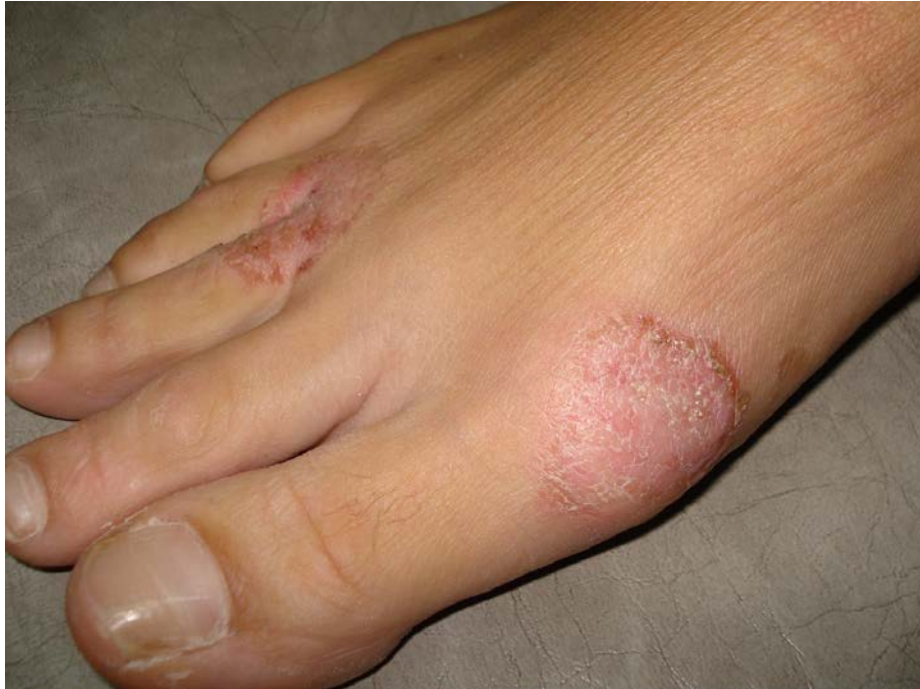

11.6. Eccema numular tricofitoide 1



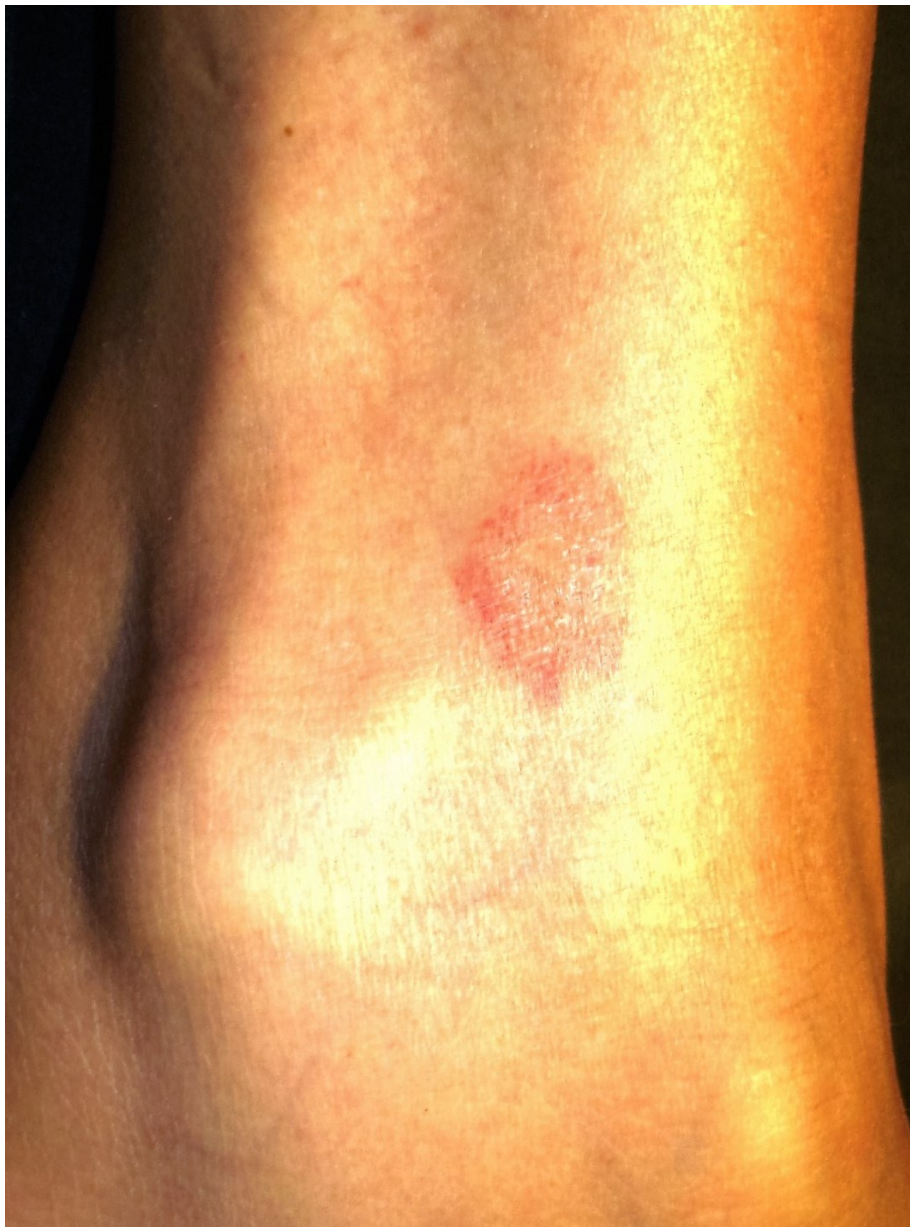

11.7. Eccema numular 2



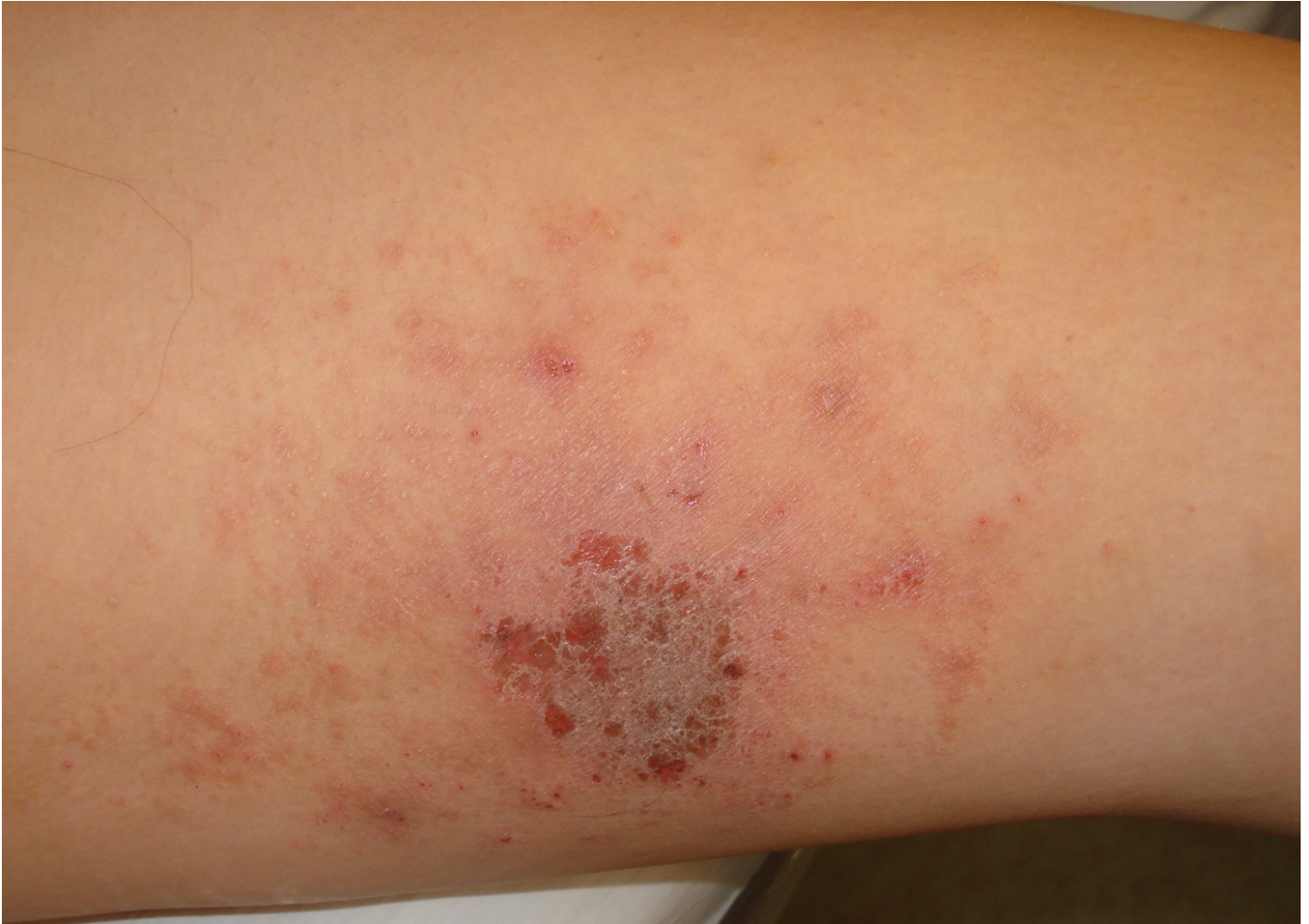

11.7. Eccema numular microbiano 3



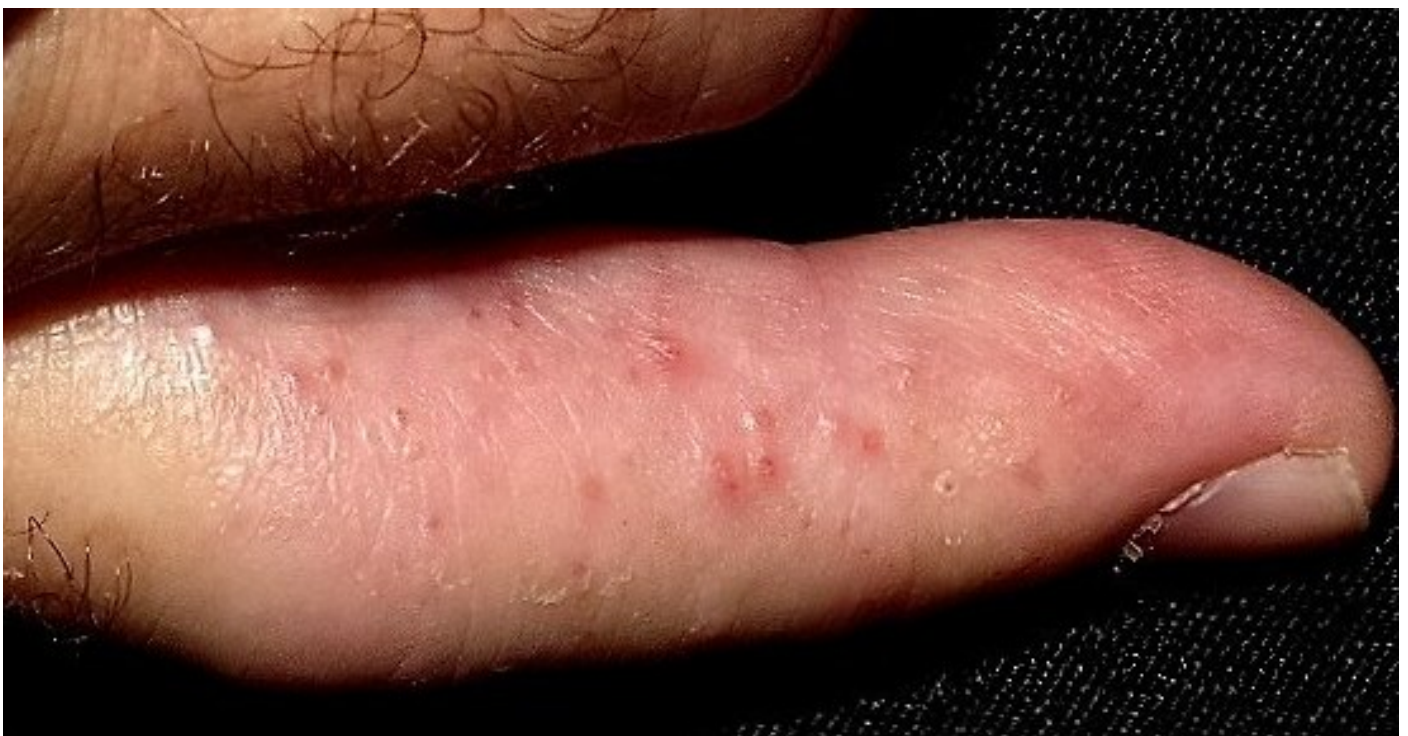

11.8. Eccema dishidrótico



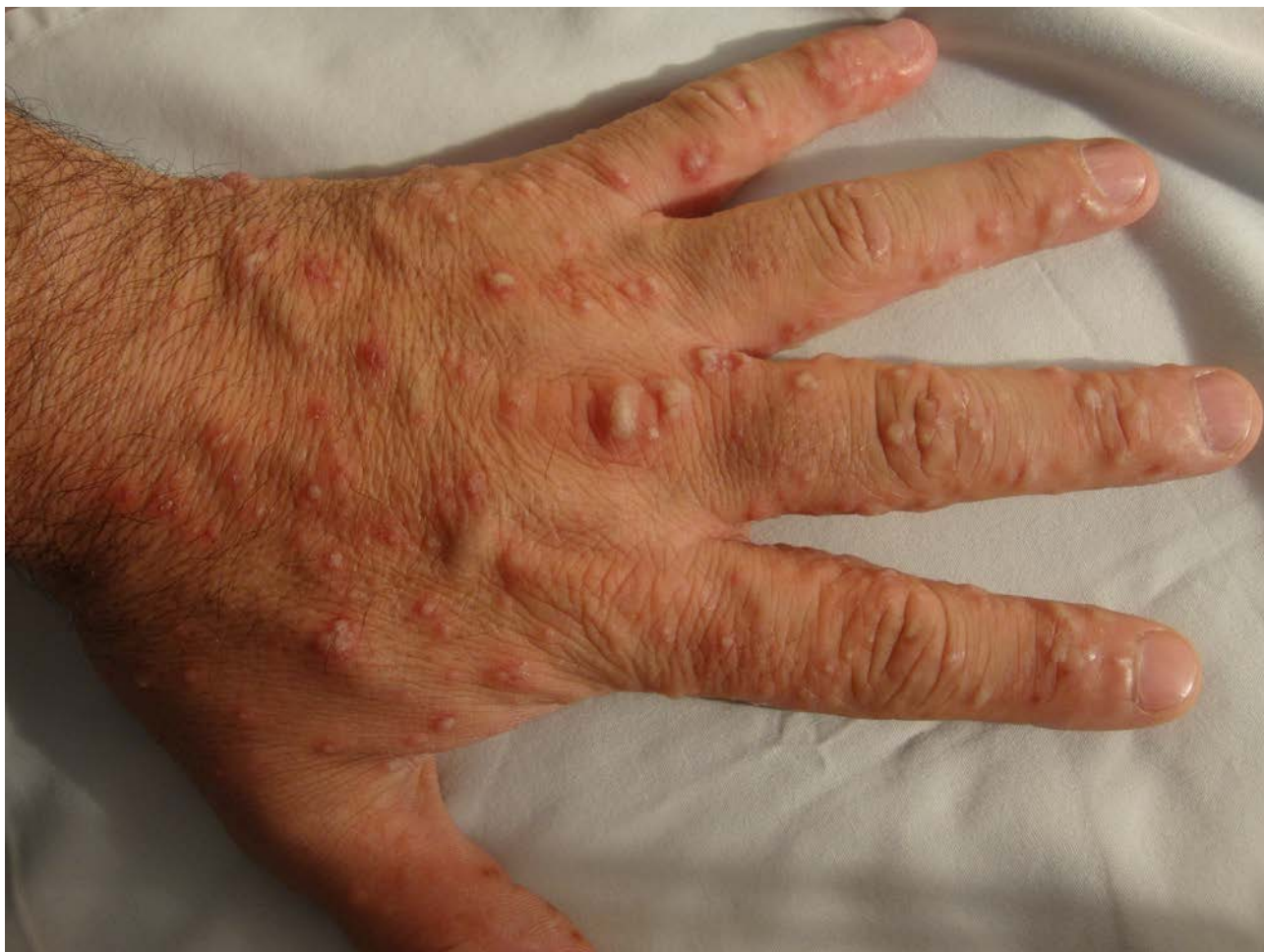

11.8. Eccema dishidrótico pustuloso 1



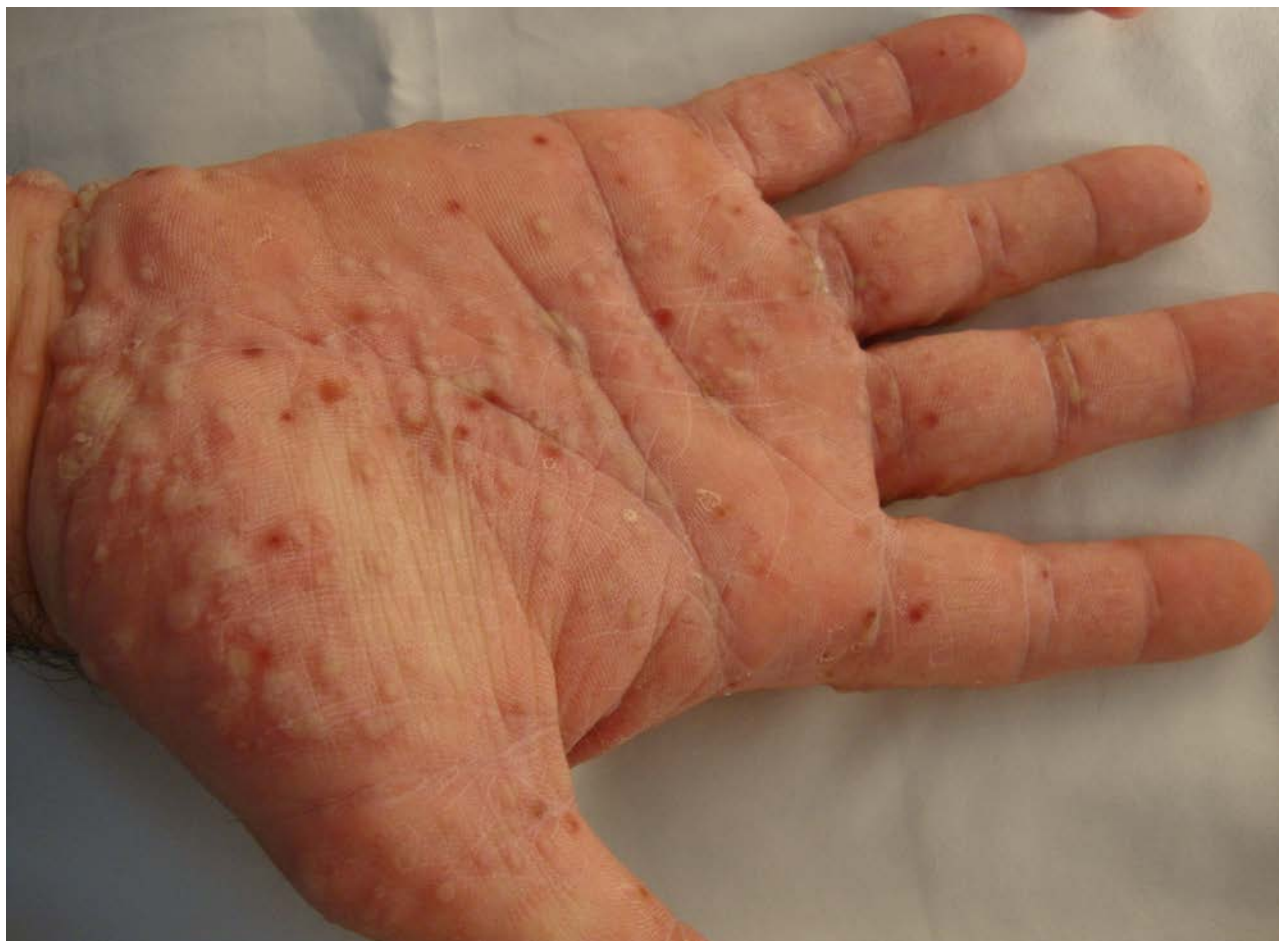

11.8. Eccema dishidrótico pustuloso 2



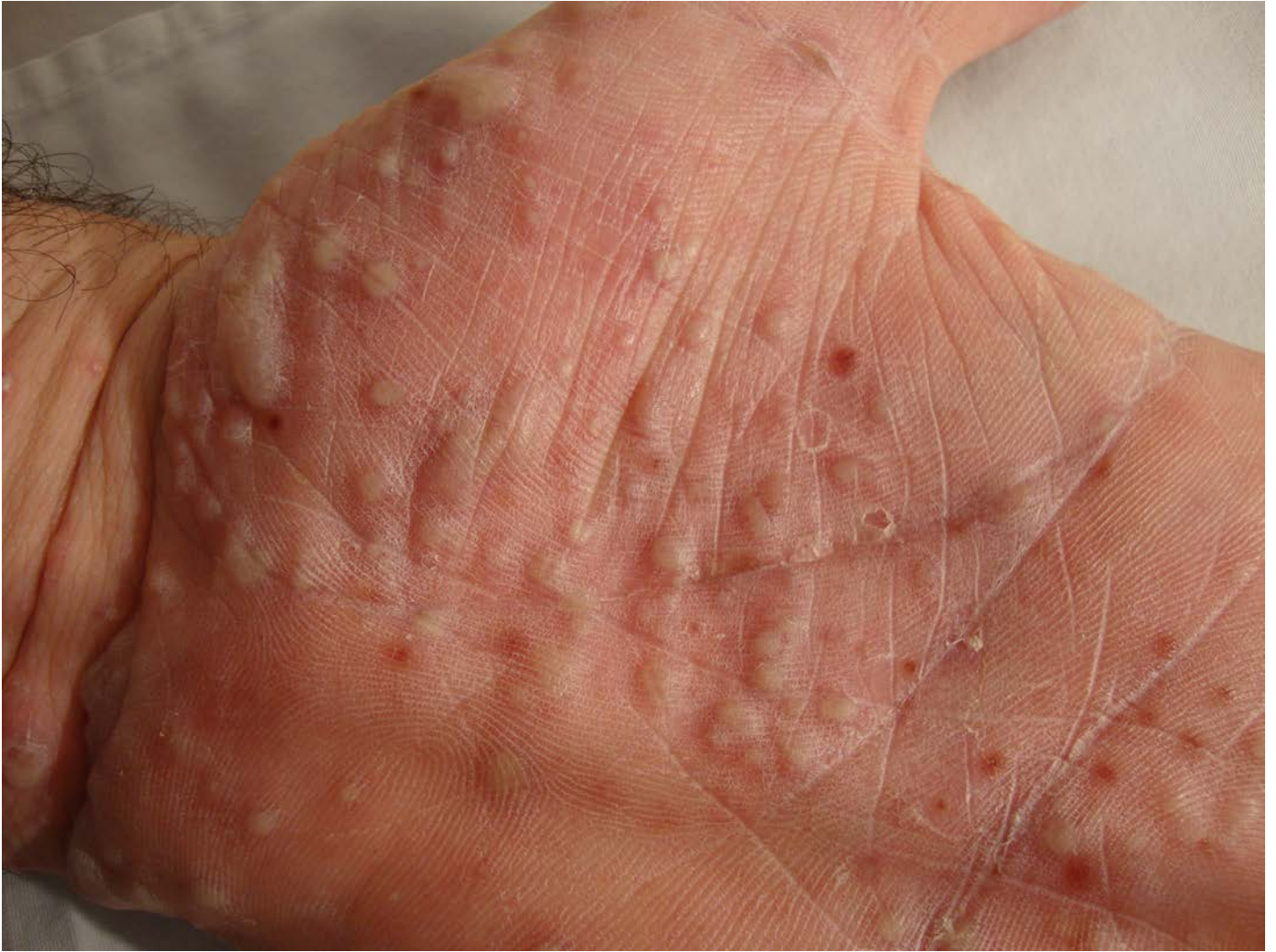

11.8. Eccema dishidrótico pustuloso 3



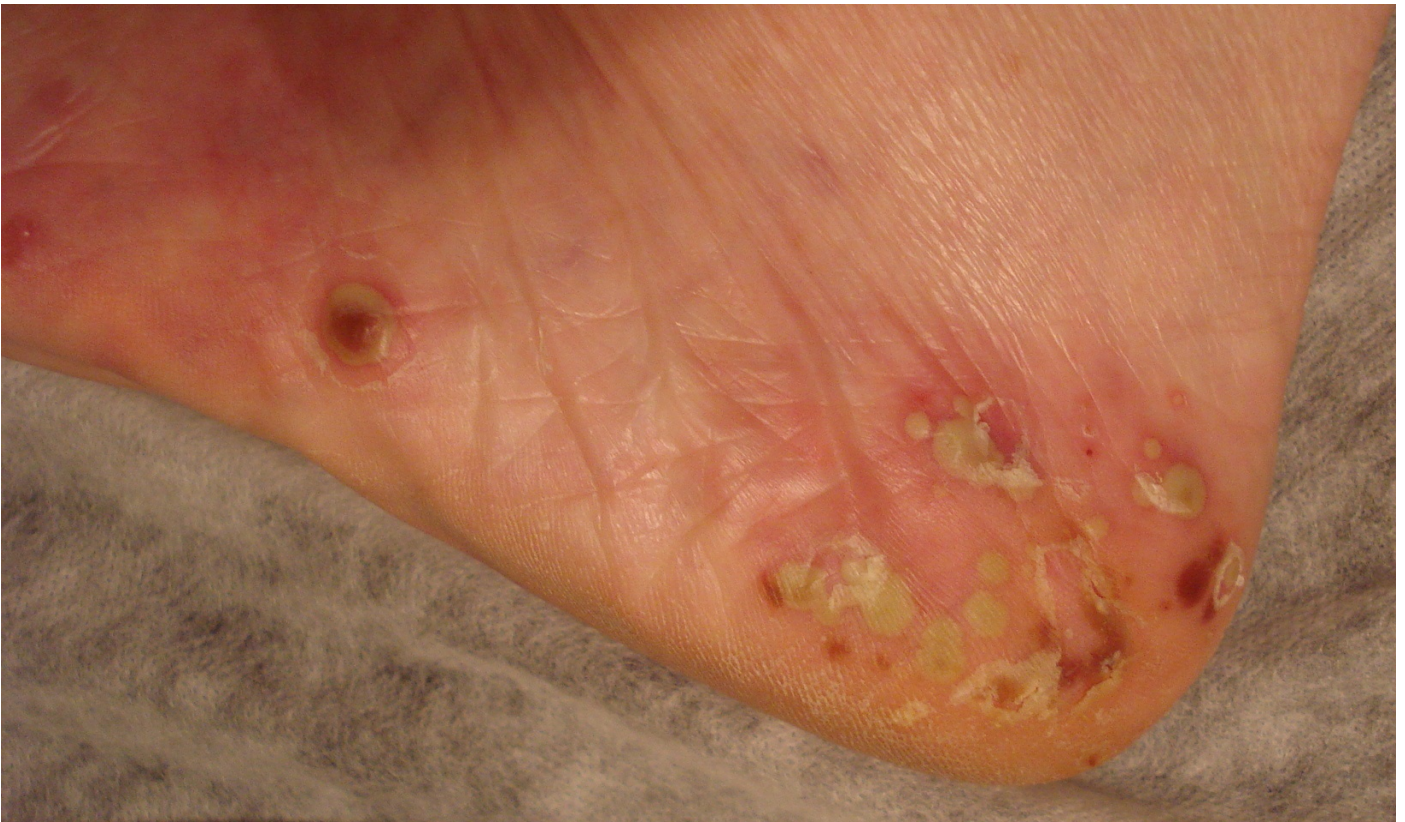

11.8. Eccema dishidrótico pustuloso 4



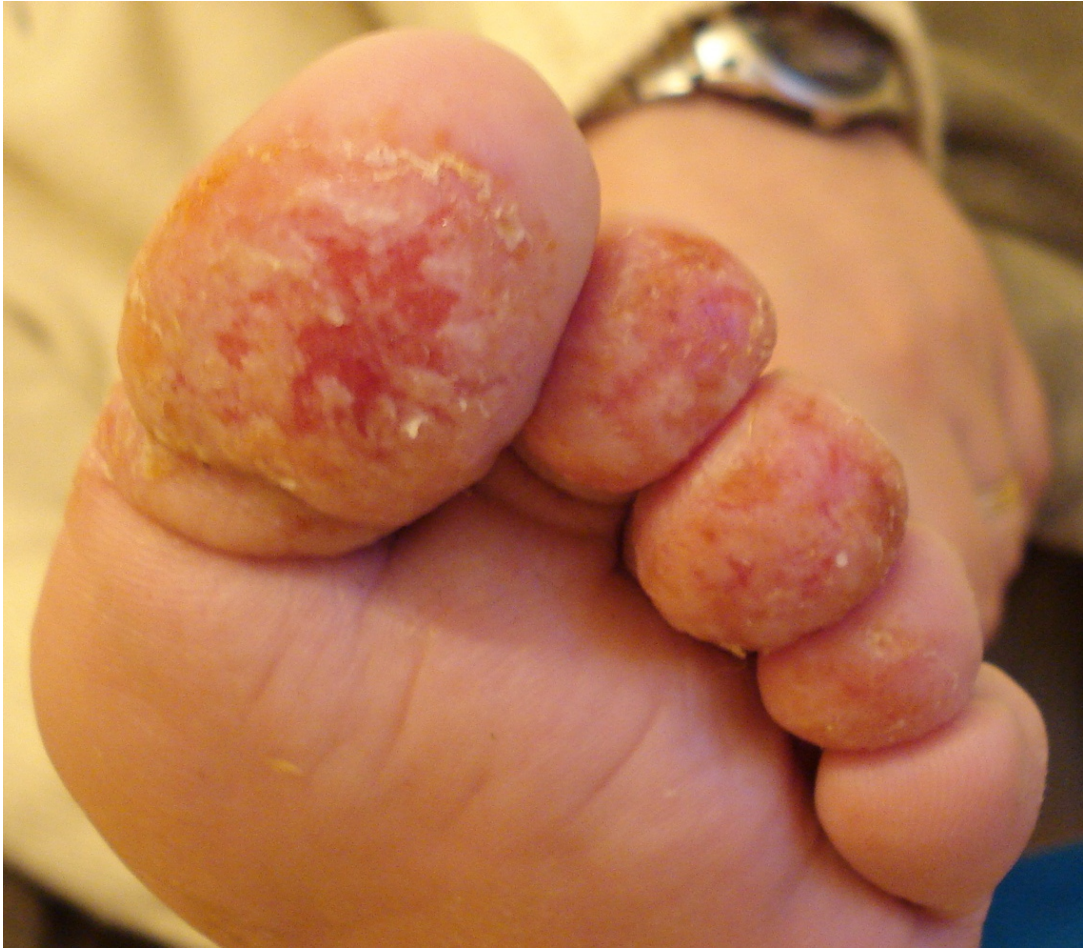

11.9. Eccema dishidrótico erosivo



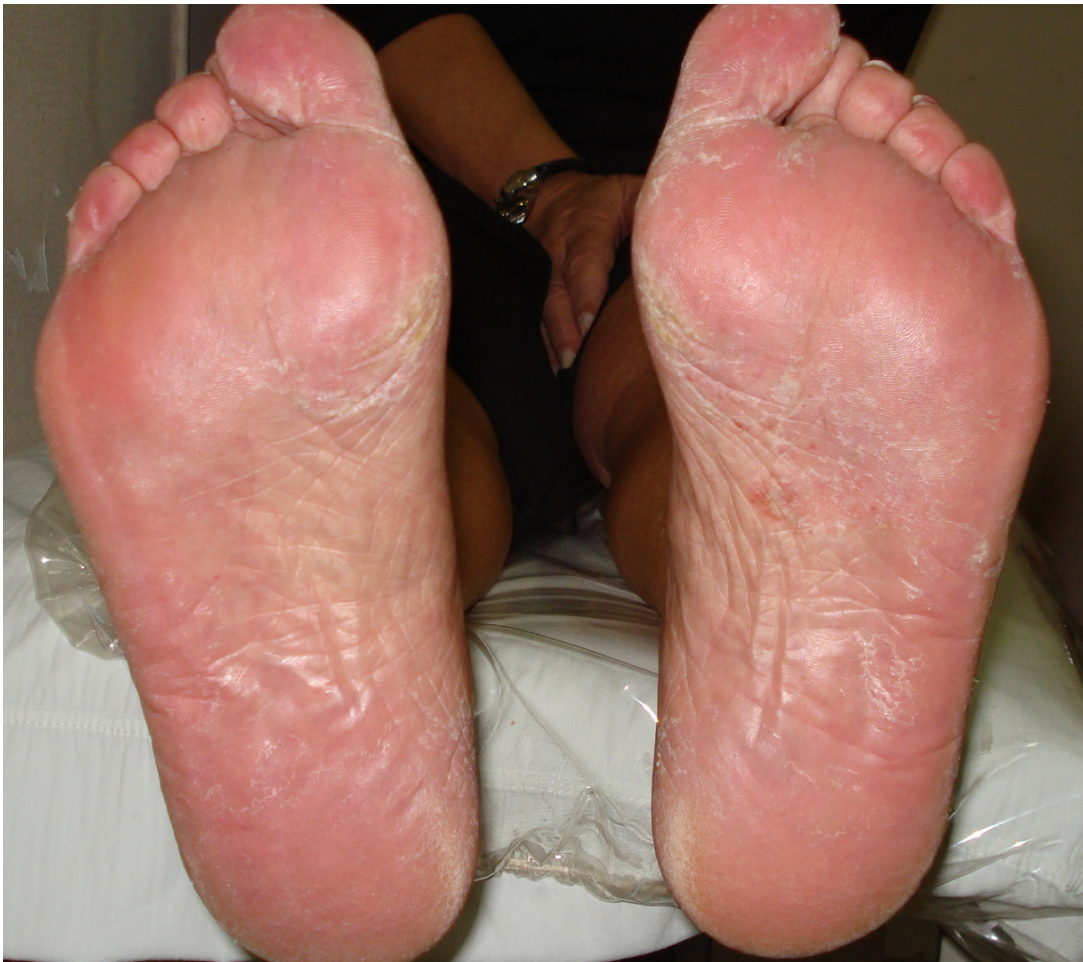

11.10. Eccema dishidrótico lamelar



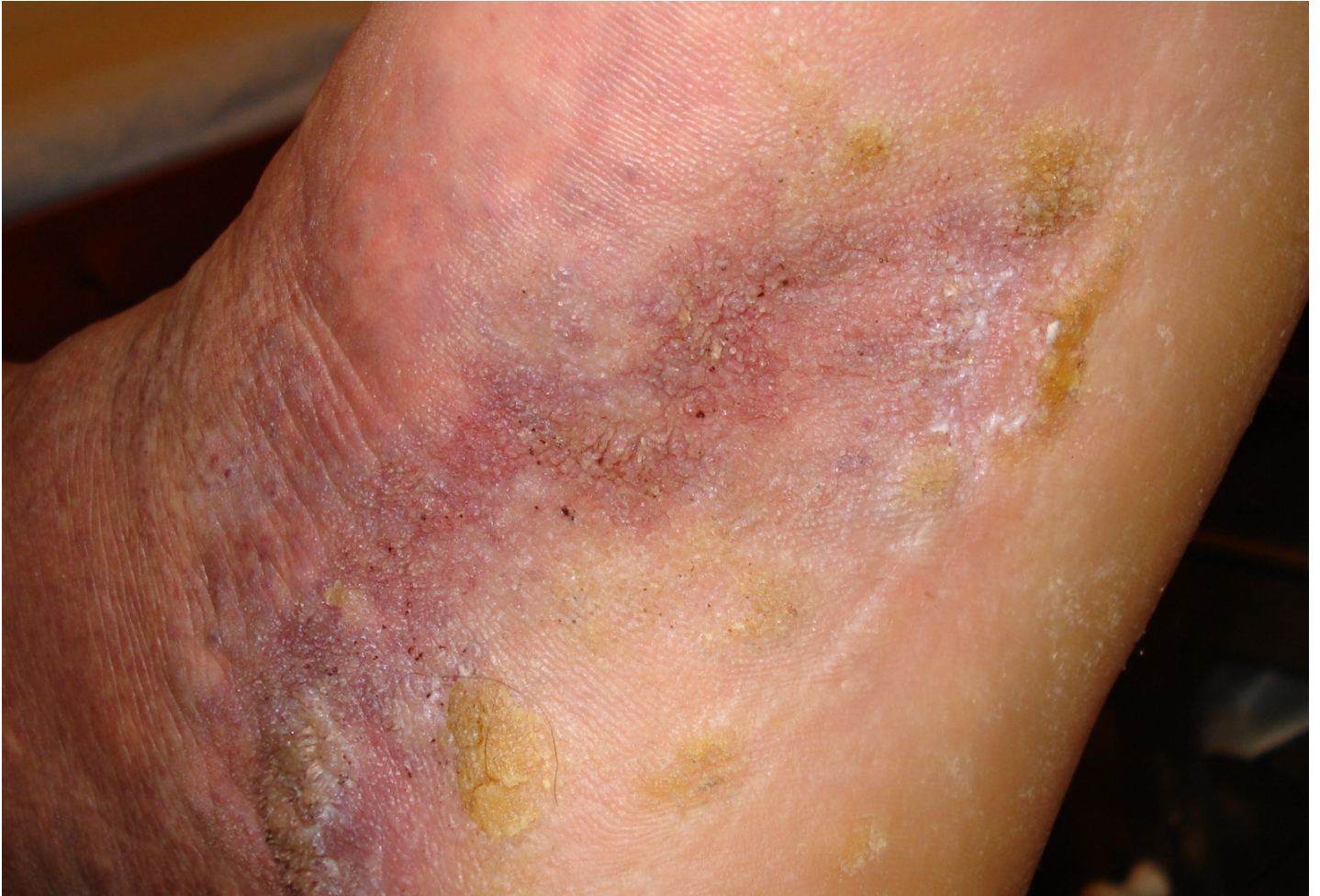

11.11. Eccema por estasis liquenificado



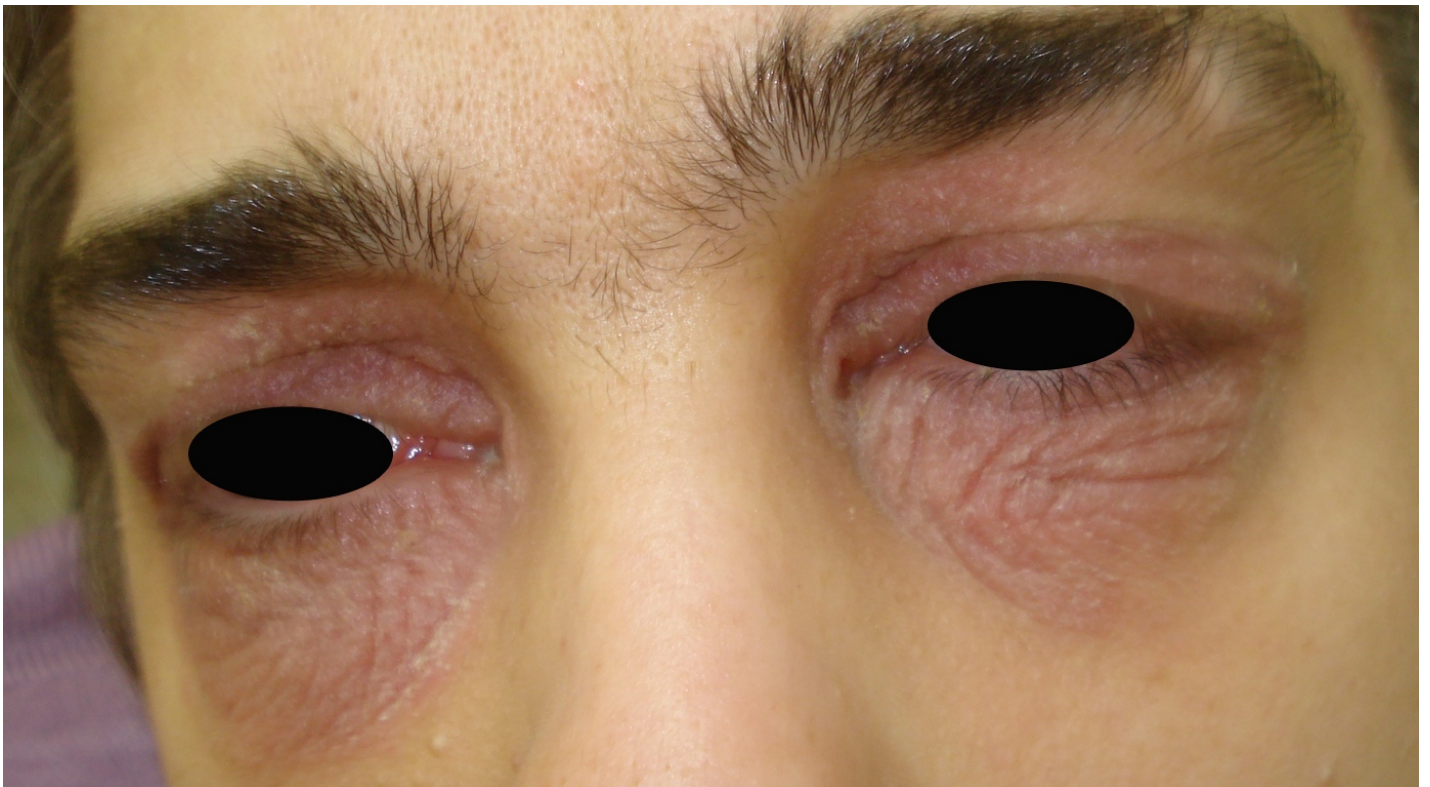

11.12. Eccema por contacto (colirio) 1



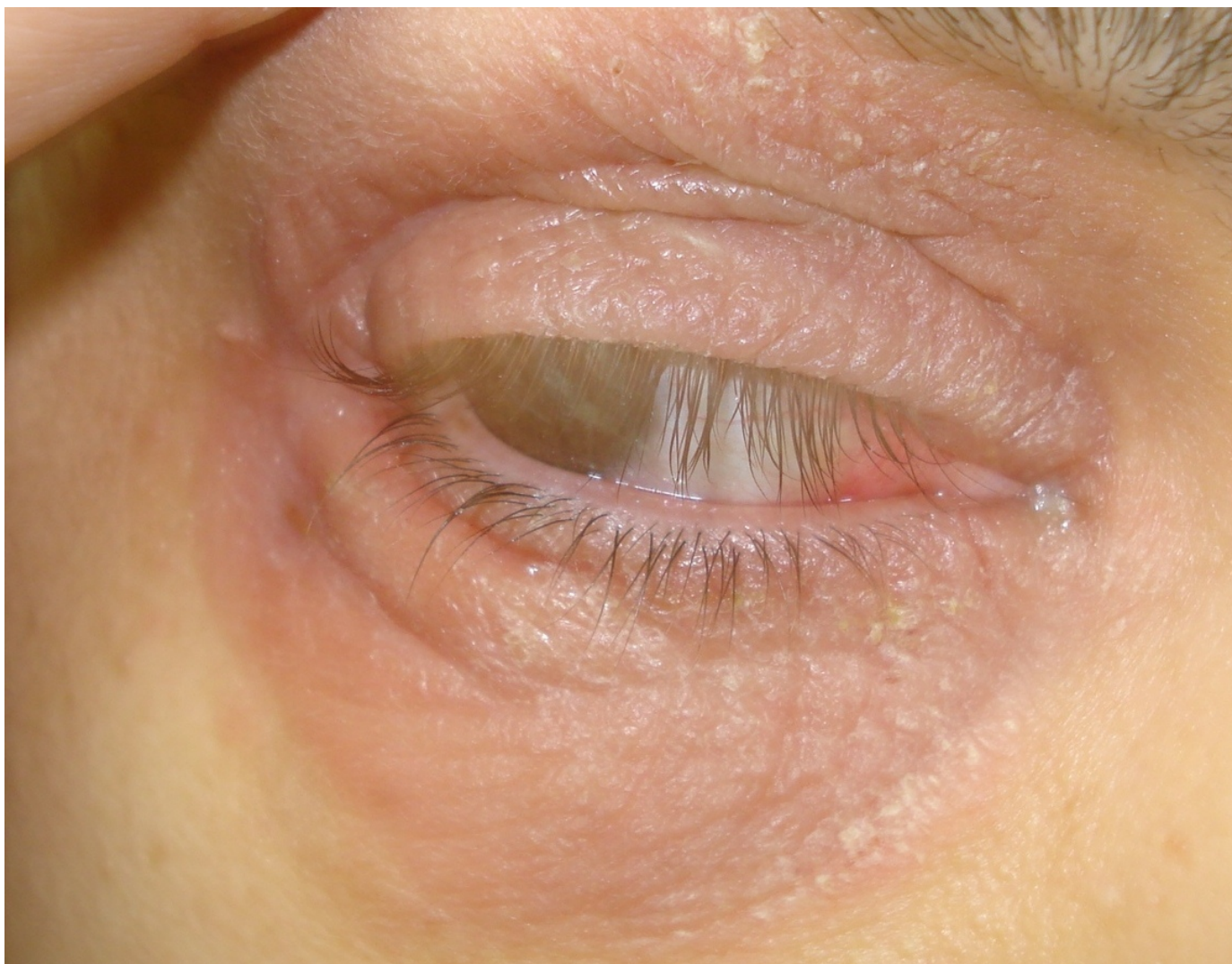

11.12. Eccema por contacto (colirio) 2



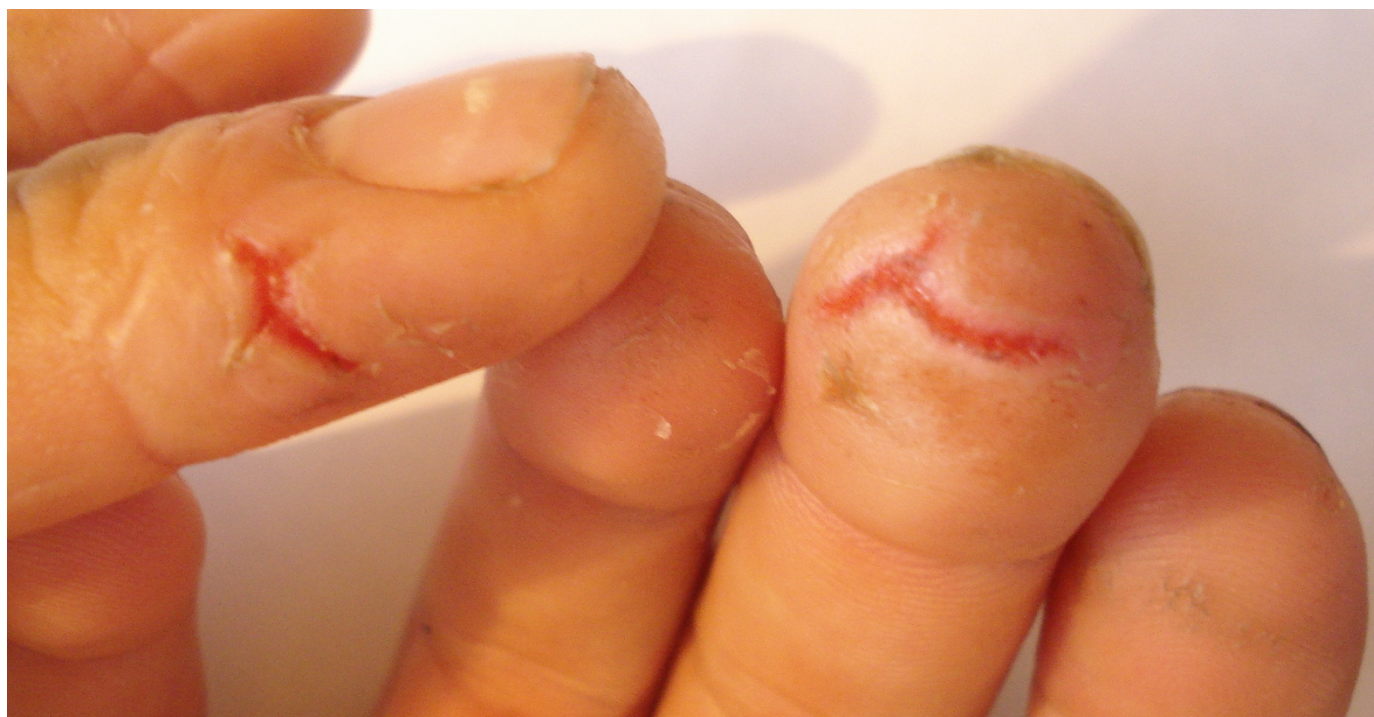

11.12. Eccema por contacto (monómeros)



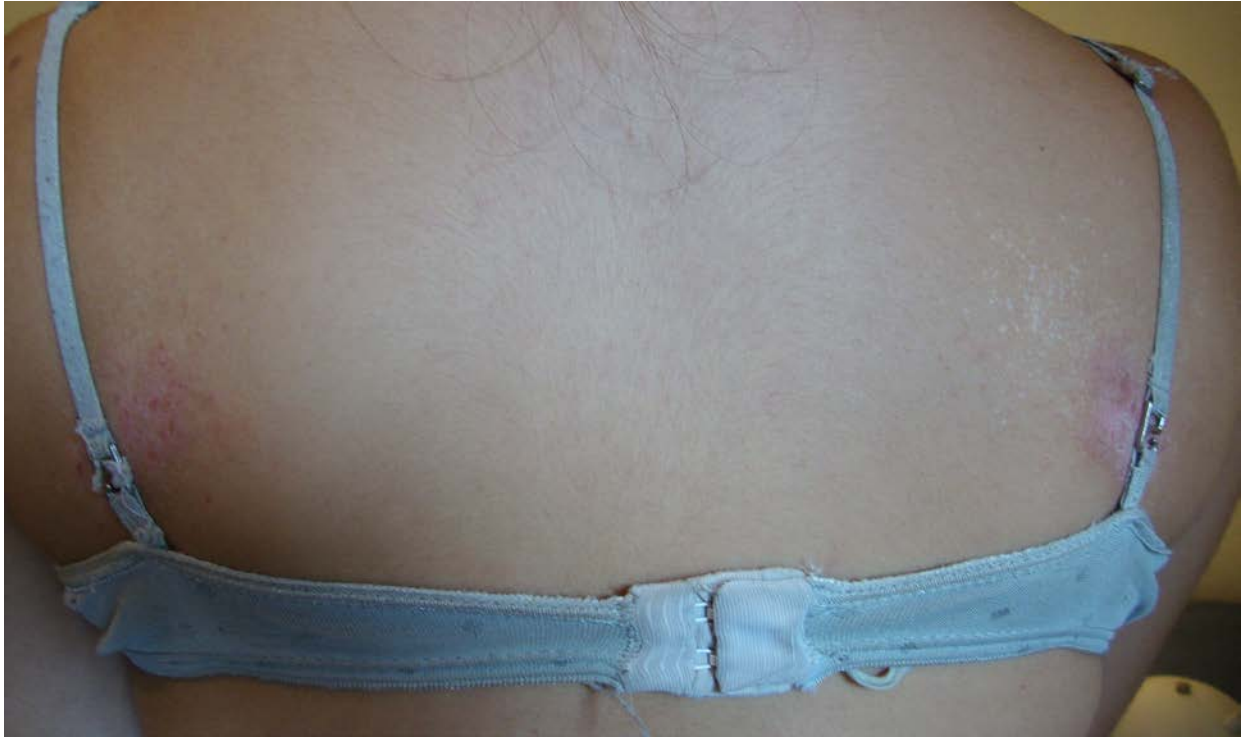

11.12. Eccema por contacto (níquel) 1



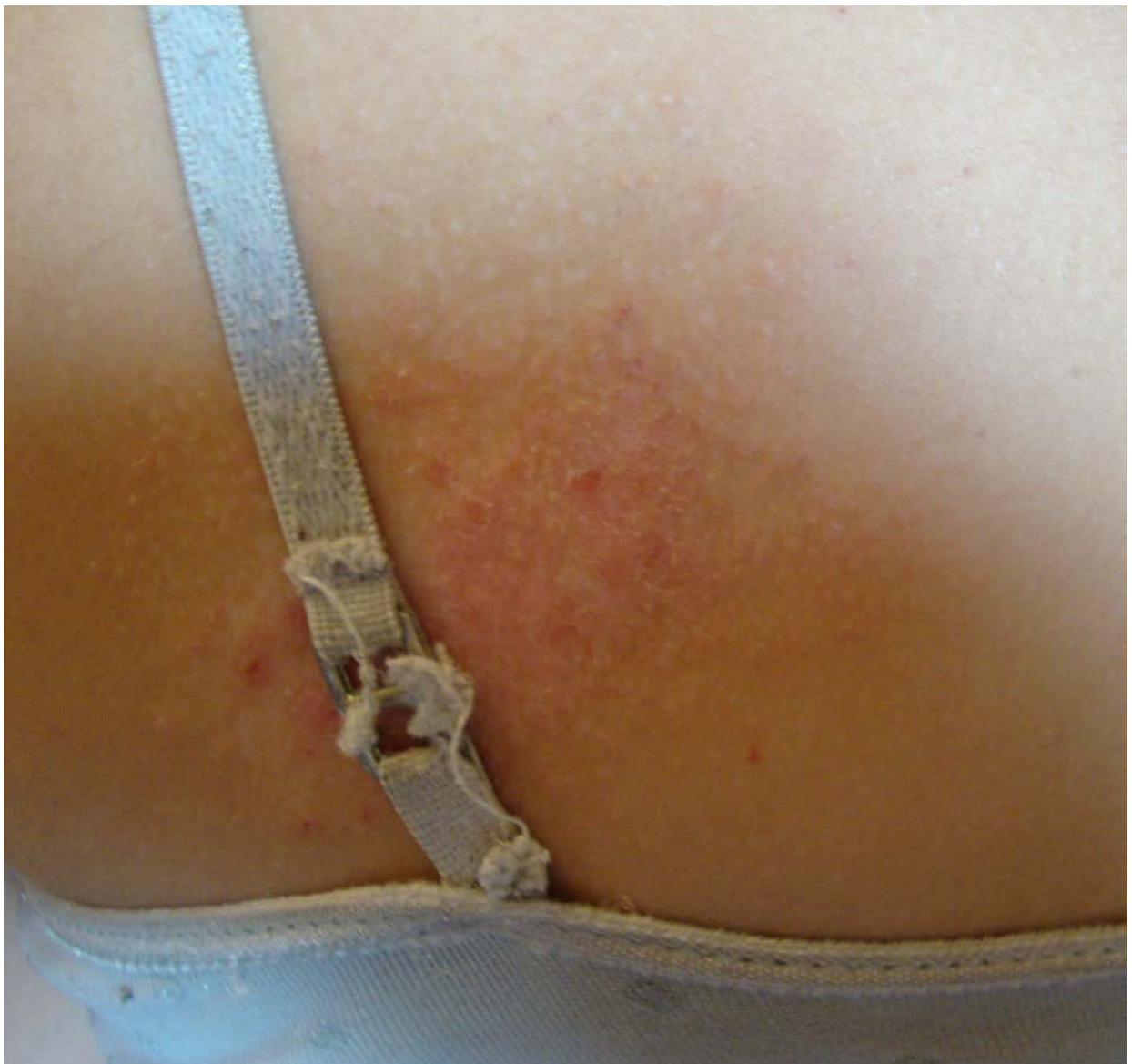

11.12. Eccema por contacto (níquel) 2



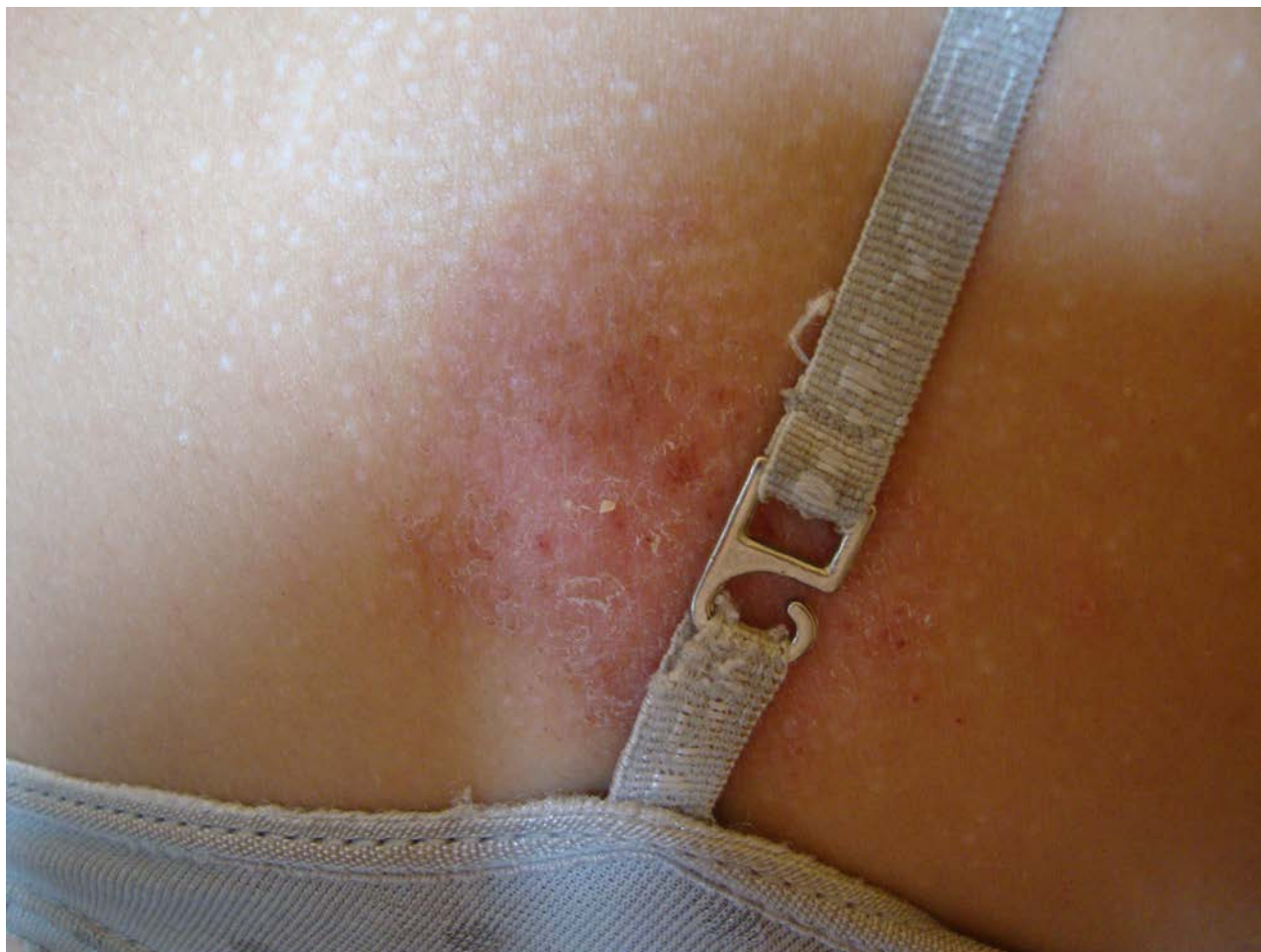

11.12. Eccema por contacto (níquel) 3



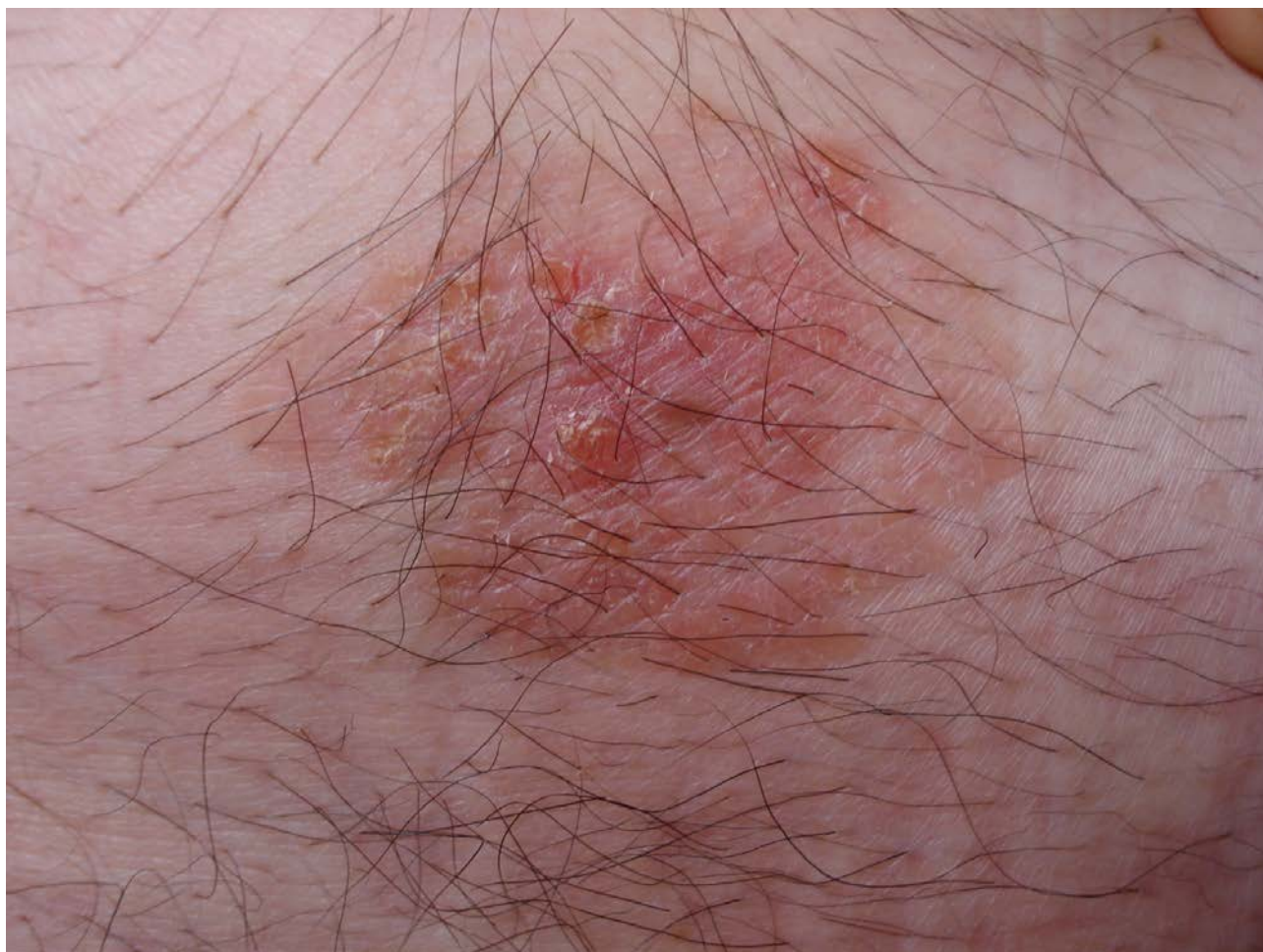

11.12. Eccema por contacto (níquel) 4



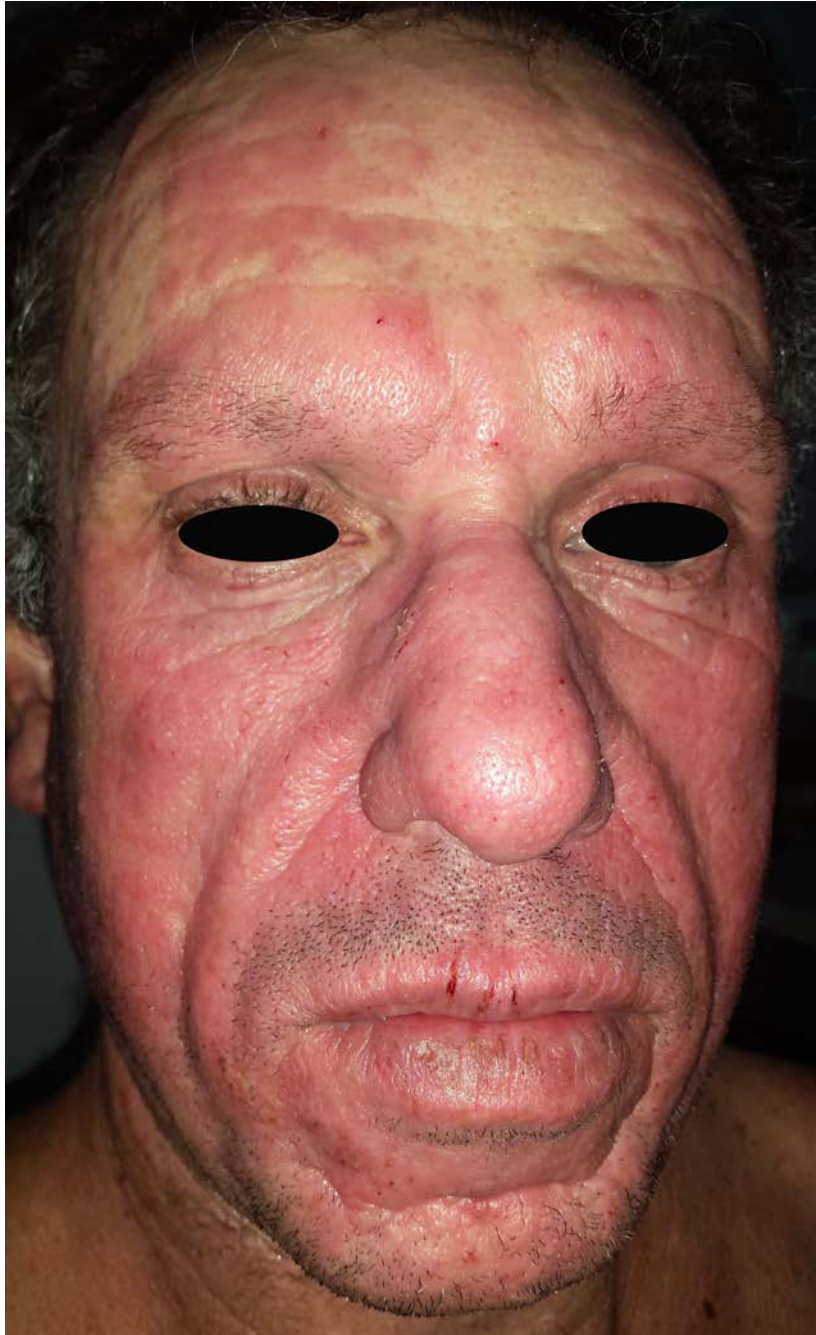

11.12. Eccema por contacto (plantas)



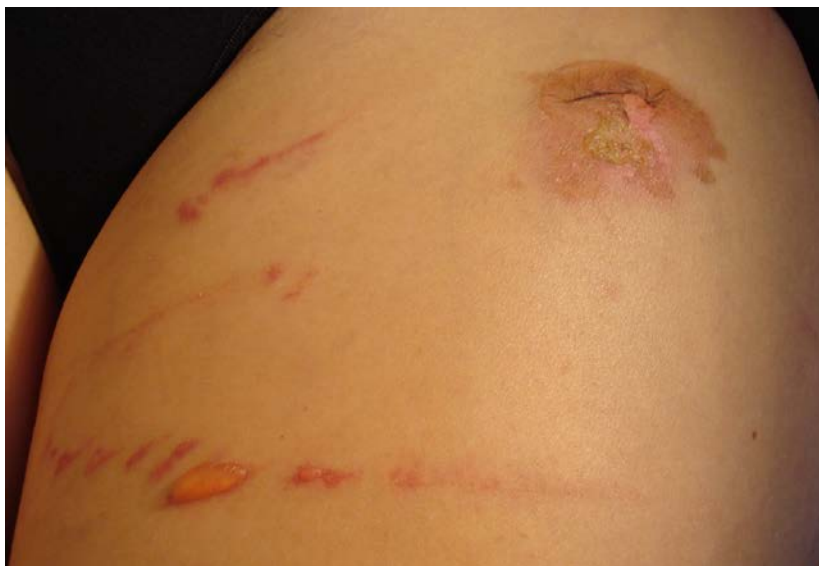

11.12. Eccema por contacto (tela adhesiva)



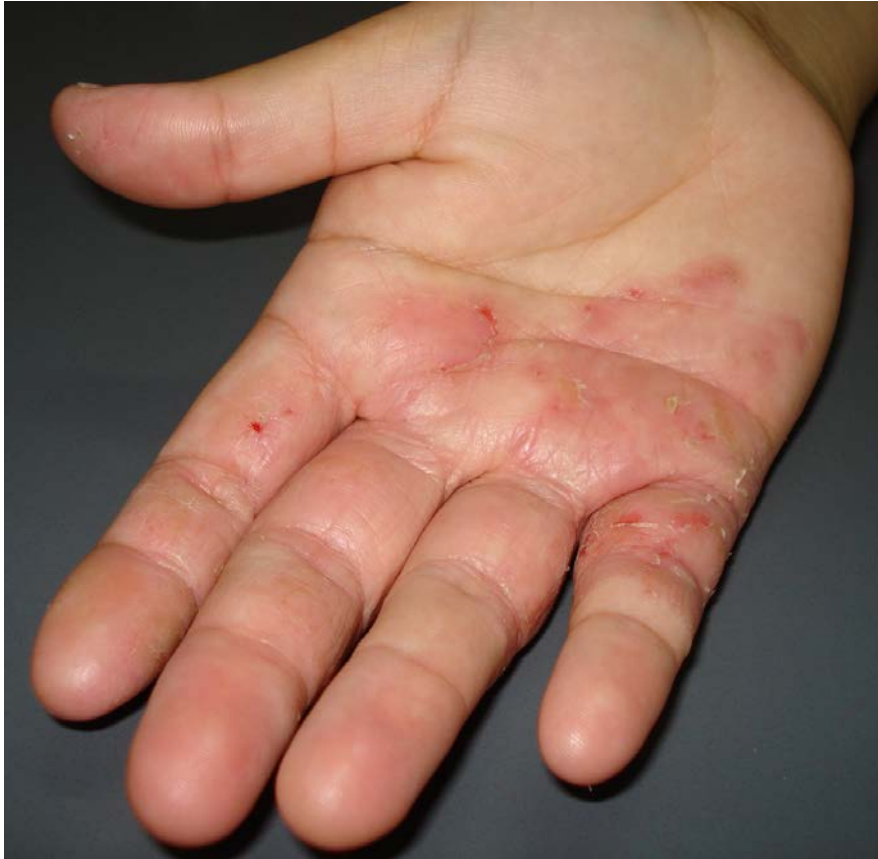

11.13. Eccema agudo de palma



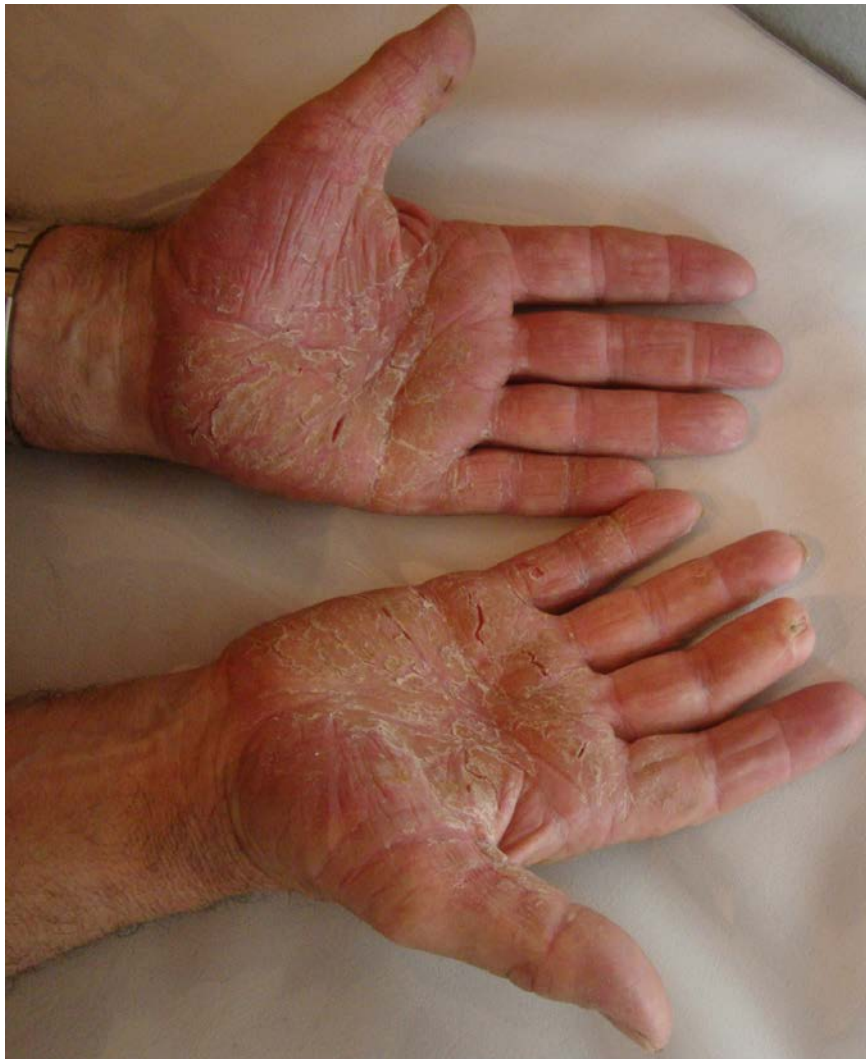

11.14. Eccema hiperqueratósico fisurario 1



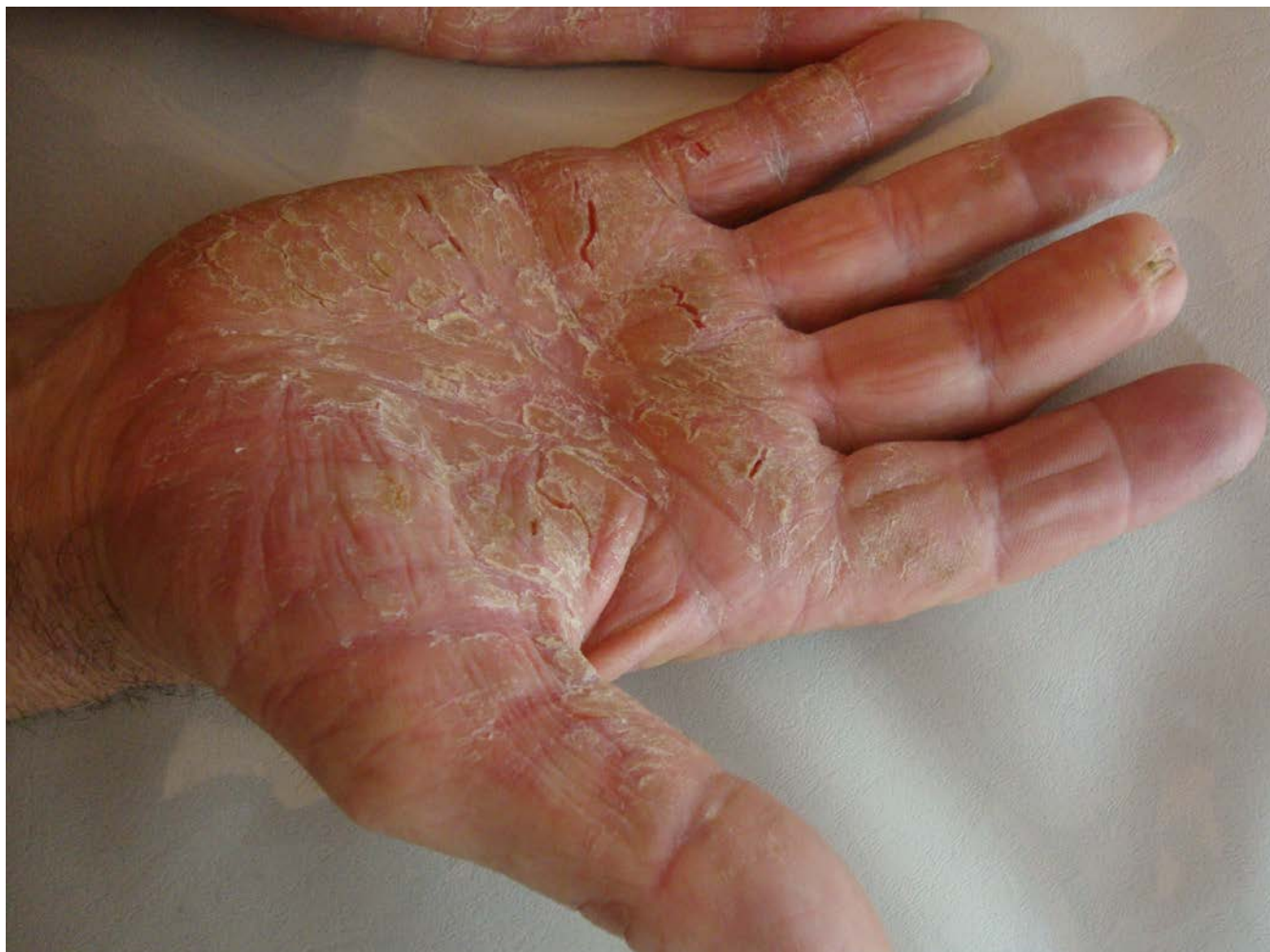

11.14. Eccema hiperqueratósico fisurario 2



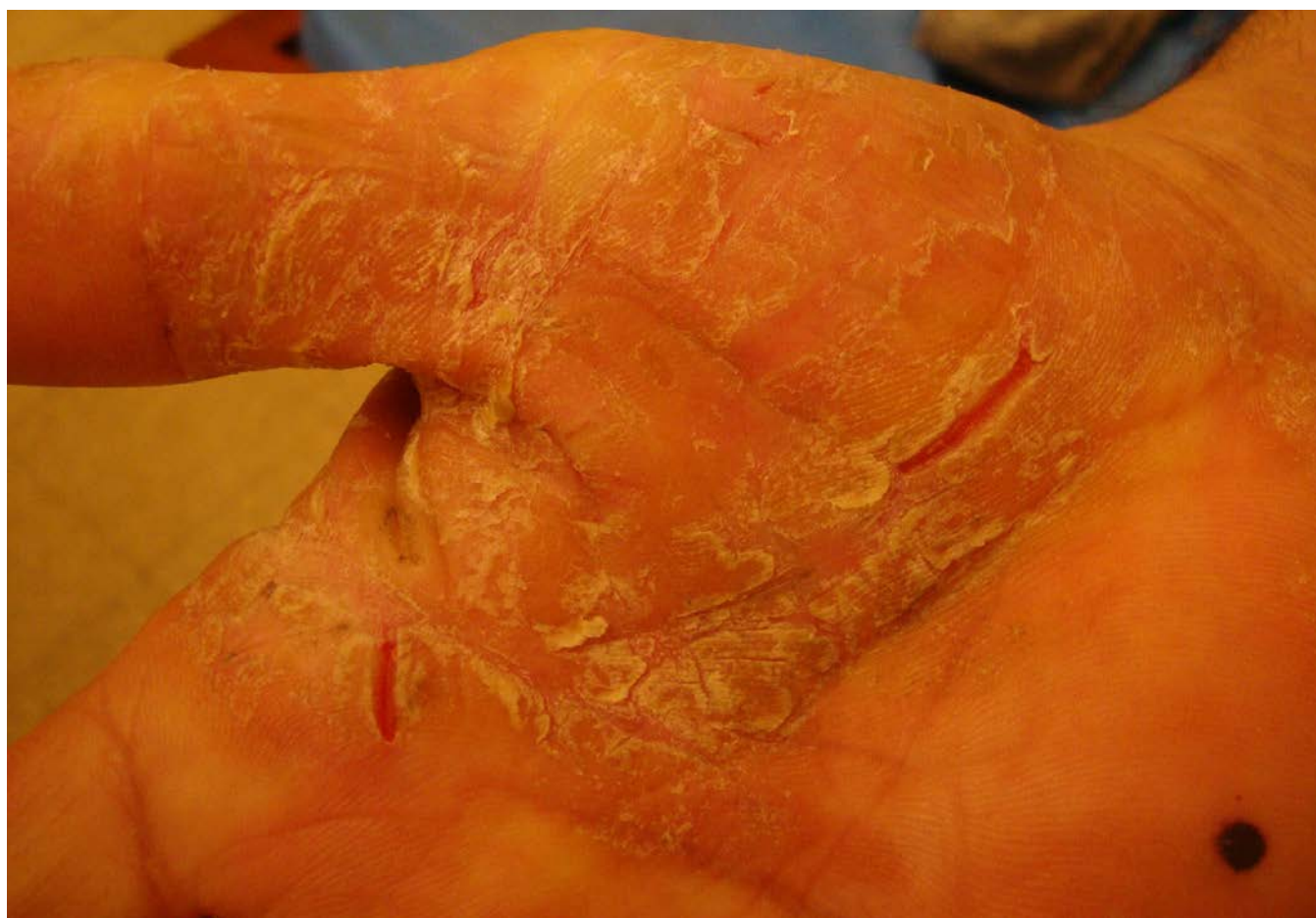

11.14. Eccema hiperqueratósico fisurario 3



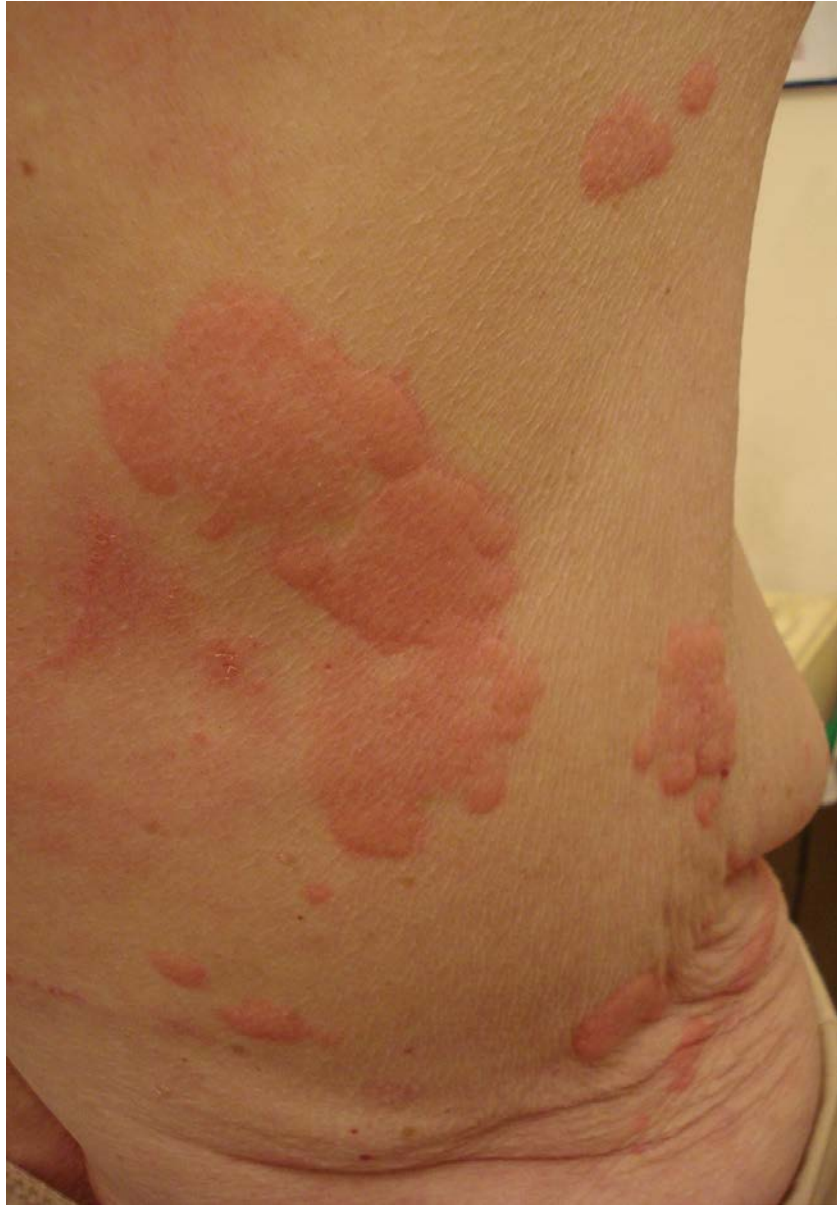

11.15. Urticaria 1



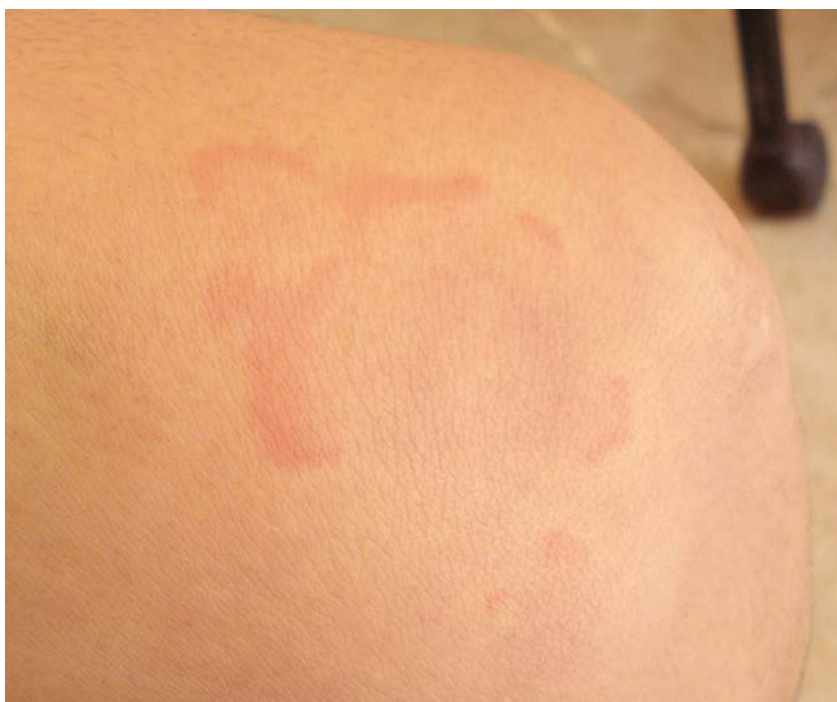

11.15. Urticaria 2



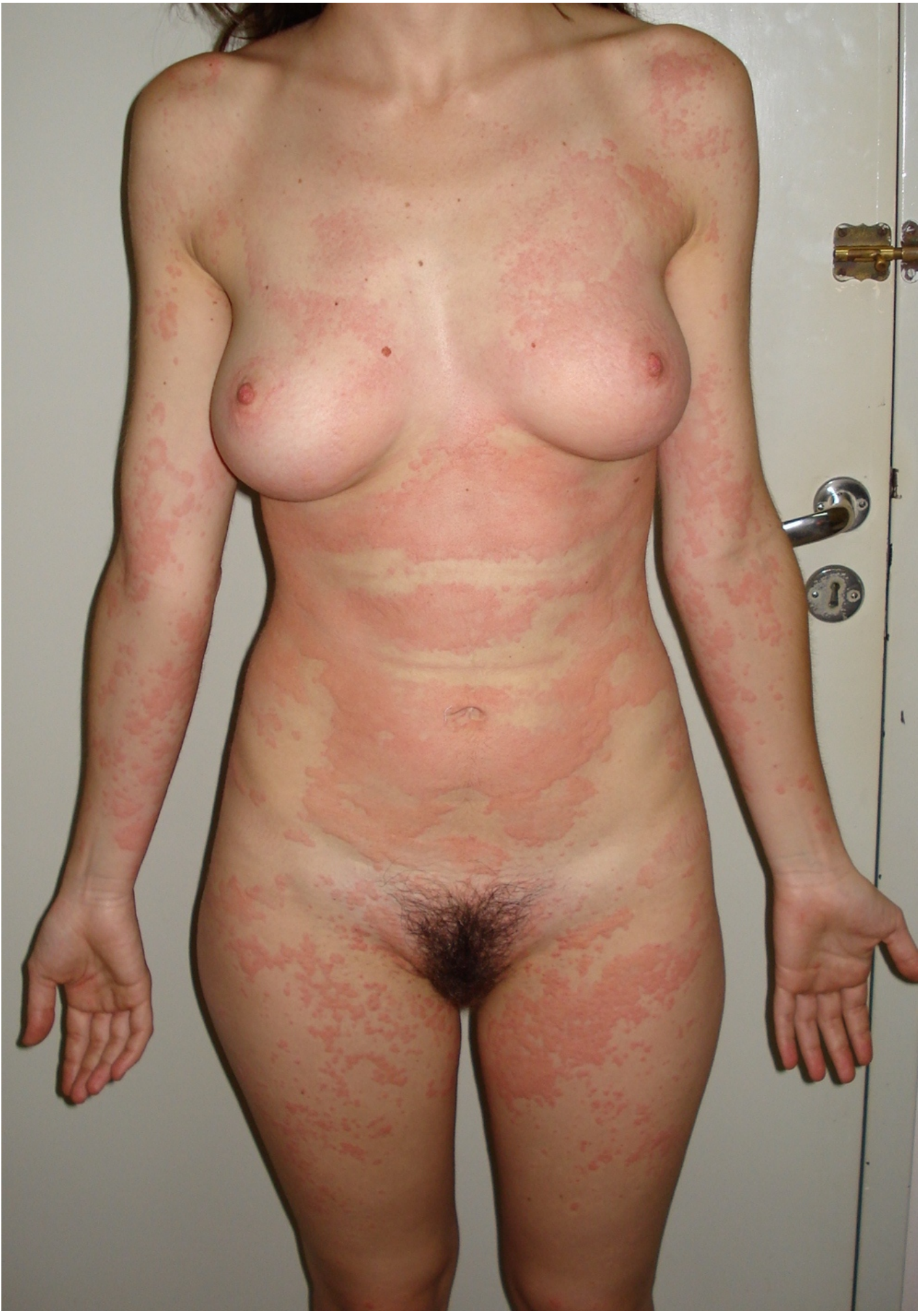

11.15. Urticaria gigante



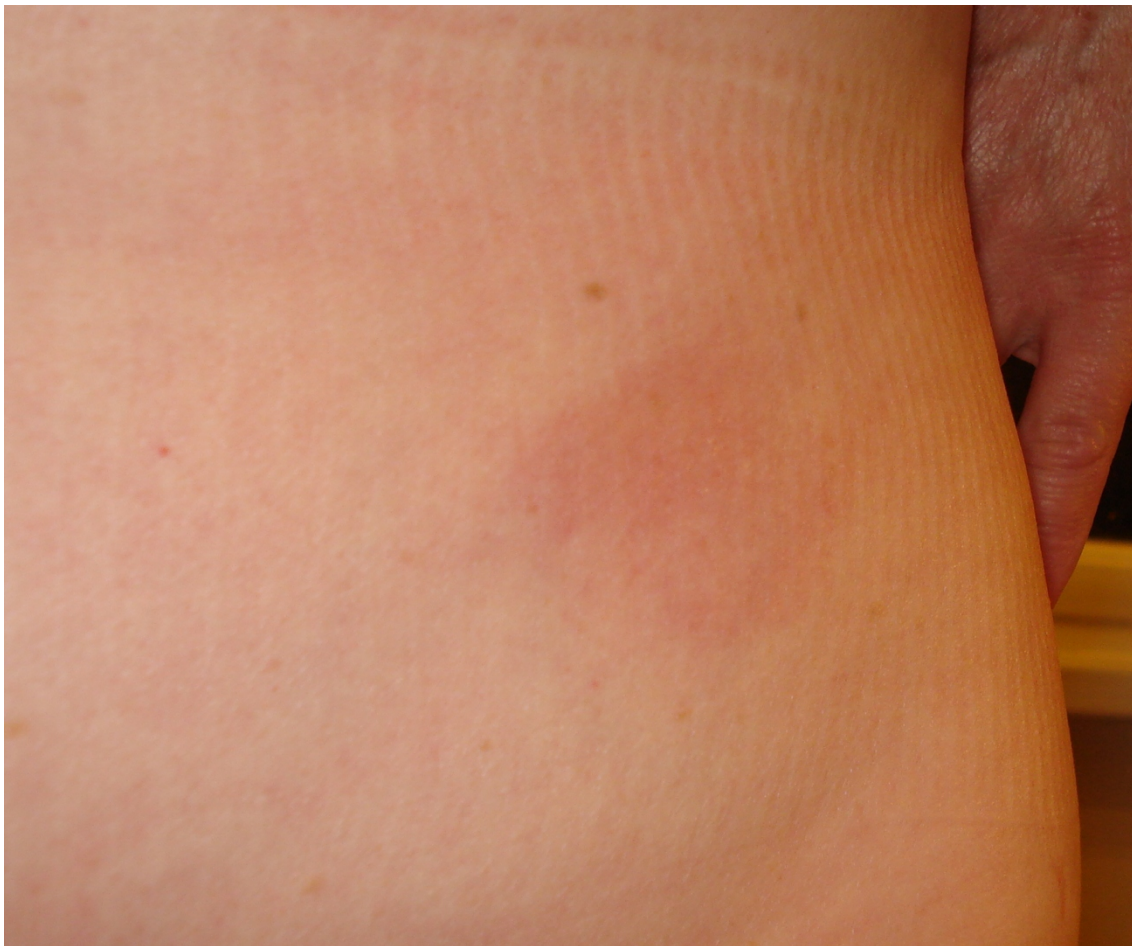

11.16. Eritema fijo medicamentoso por aine



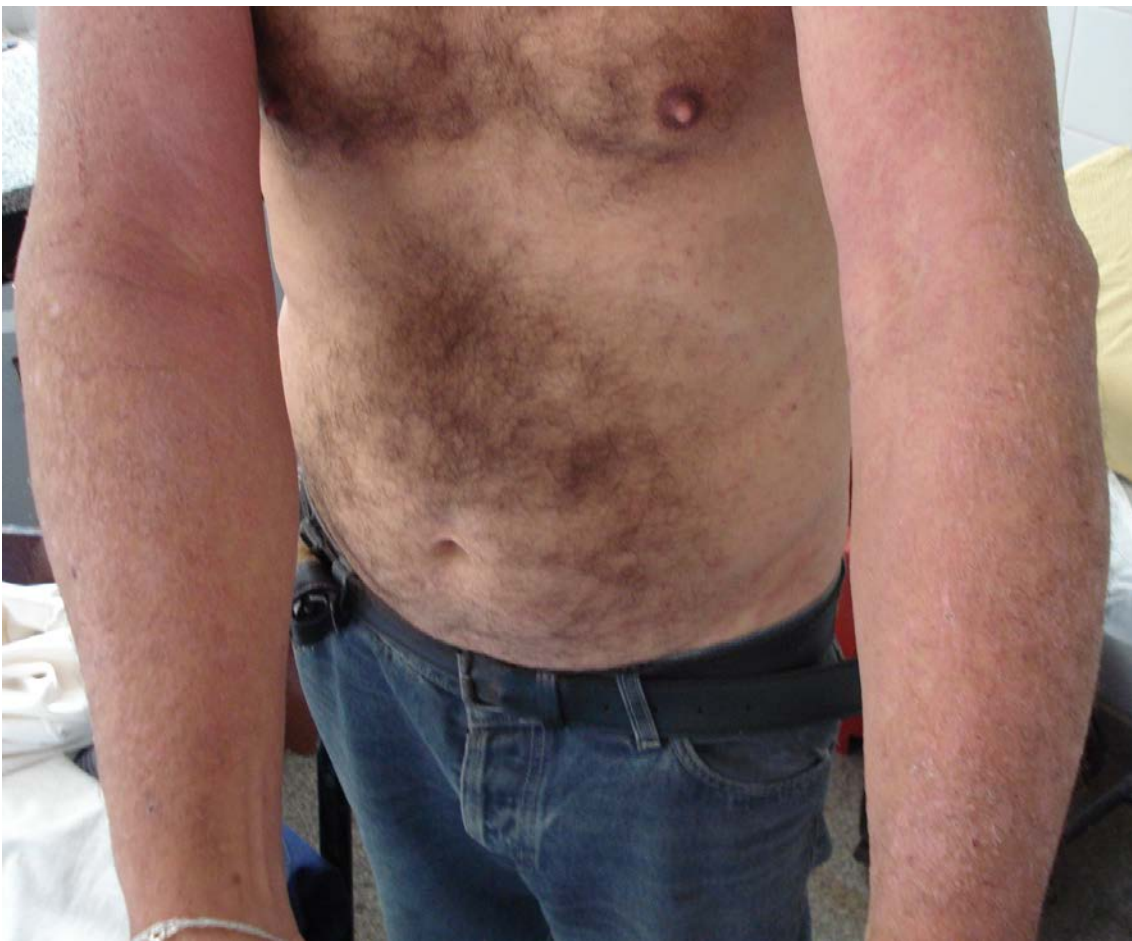

11.17. Exantema medicamentoso por furosemida



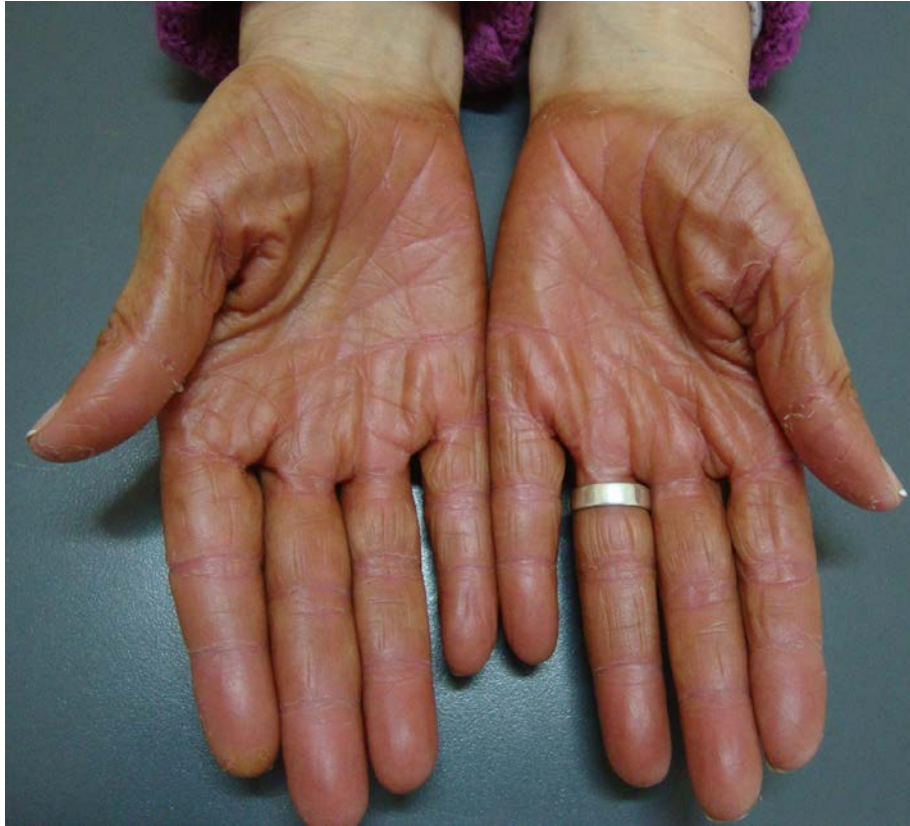

11.18. Eritrodisestesia por capecitabina 1



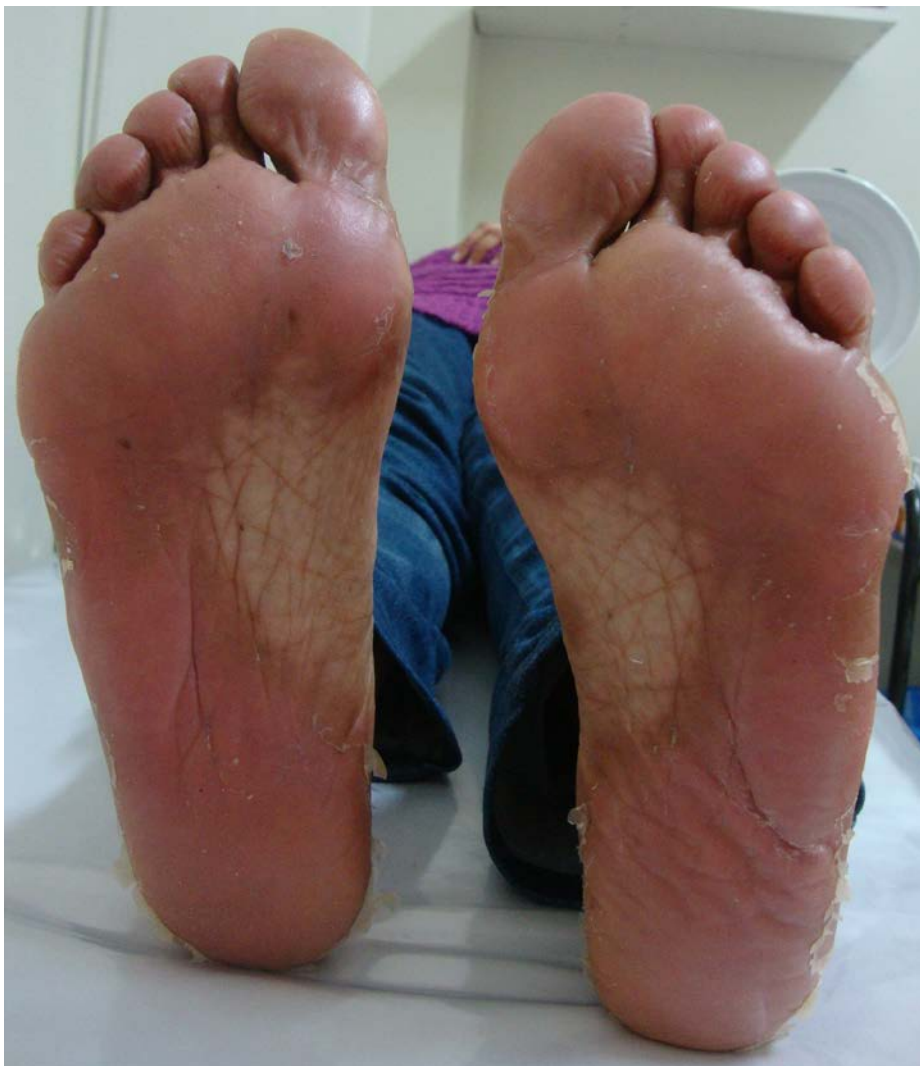

11.18. Eritrodisestesia por capecitabina 2



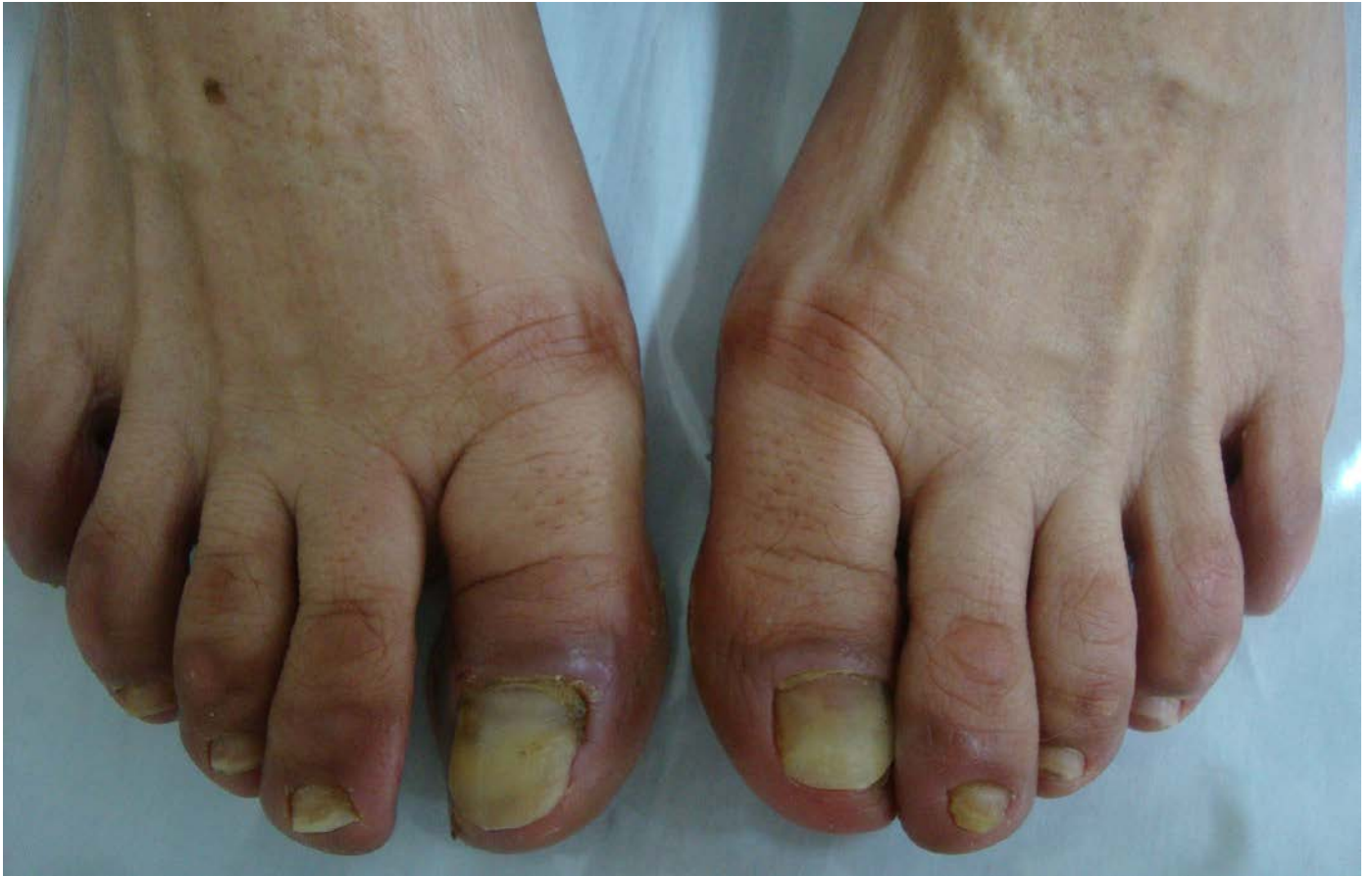

11.18. Eritrodisestesia por capecitabina 3



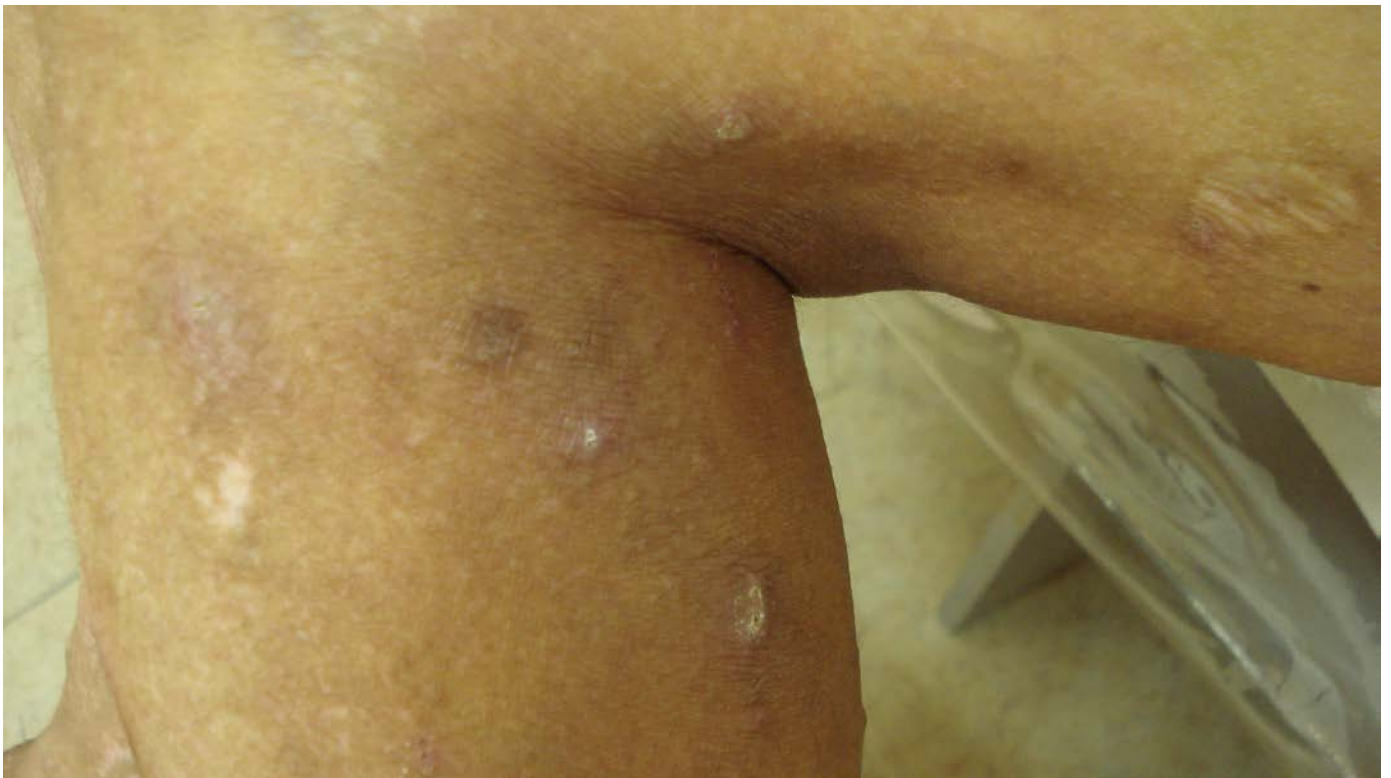

11.19. Prurigo nodular de Hyde 1



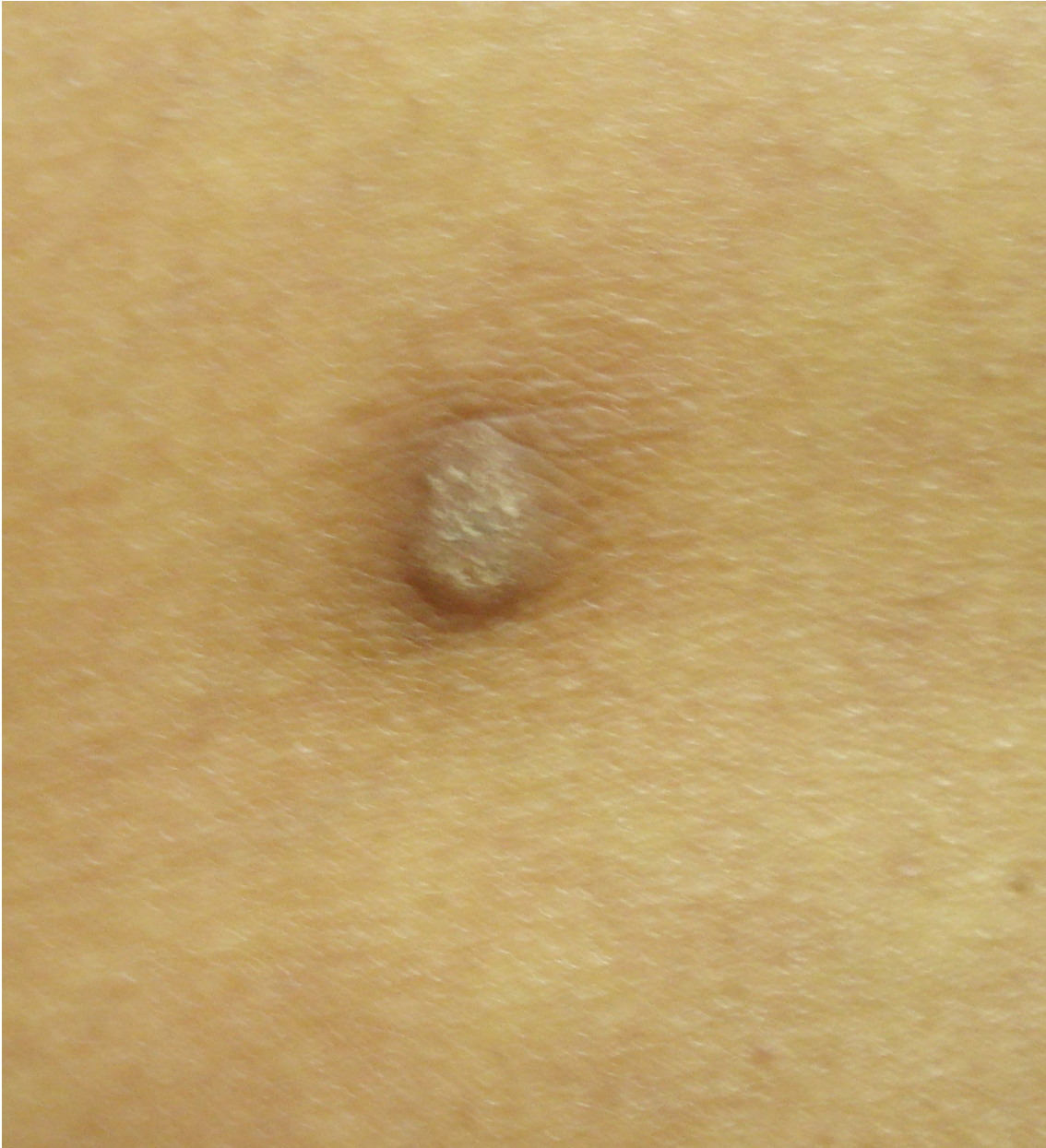

11.19. Prurigo nodular de Hyde 2

12. Enfermedades ampollares autoinmunes



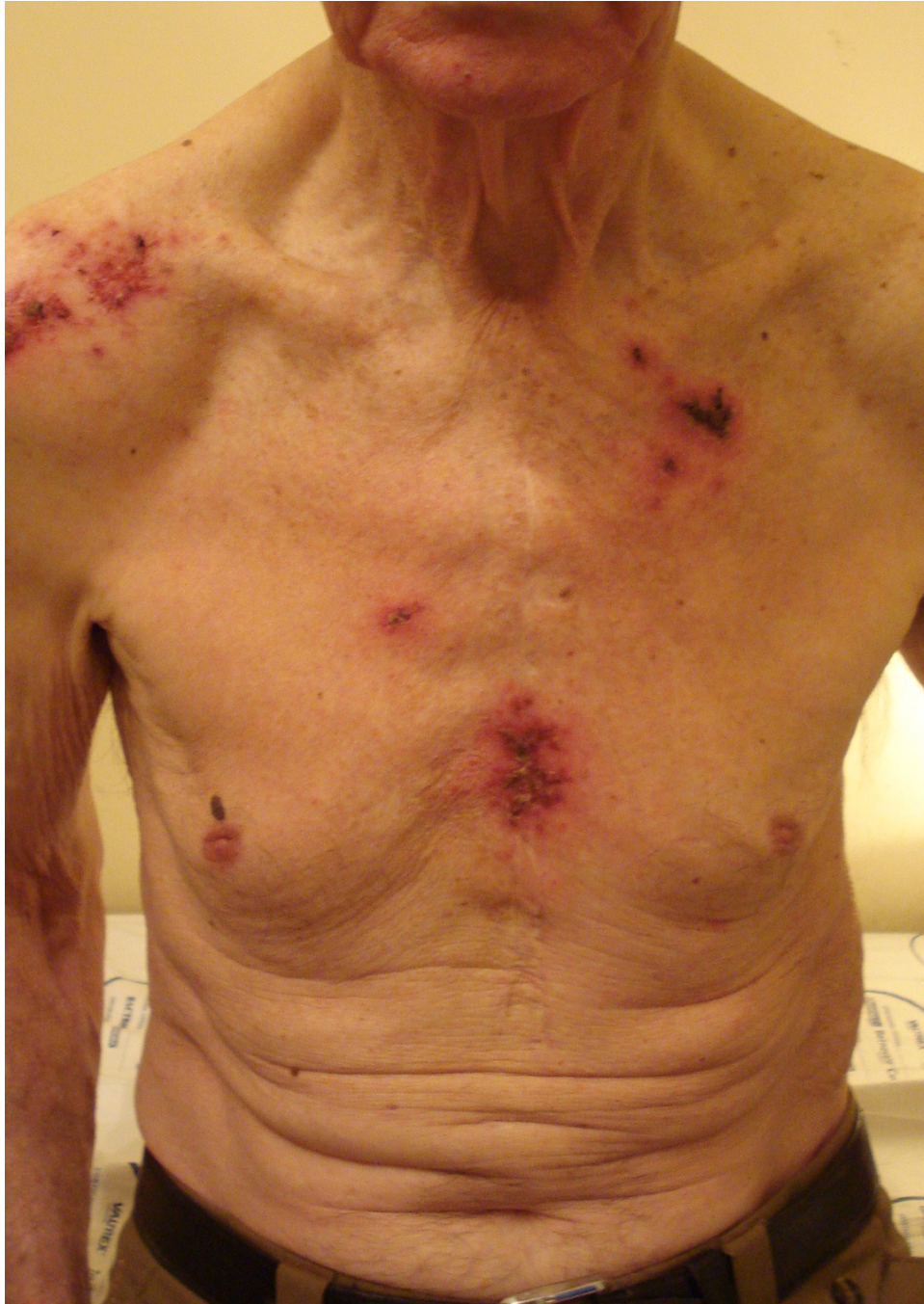

12.1. Pénfigo vulgar 1



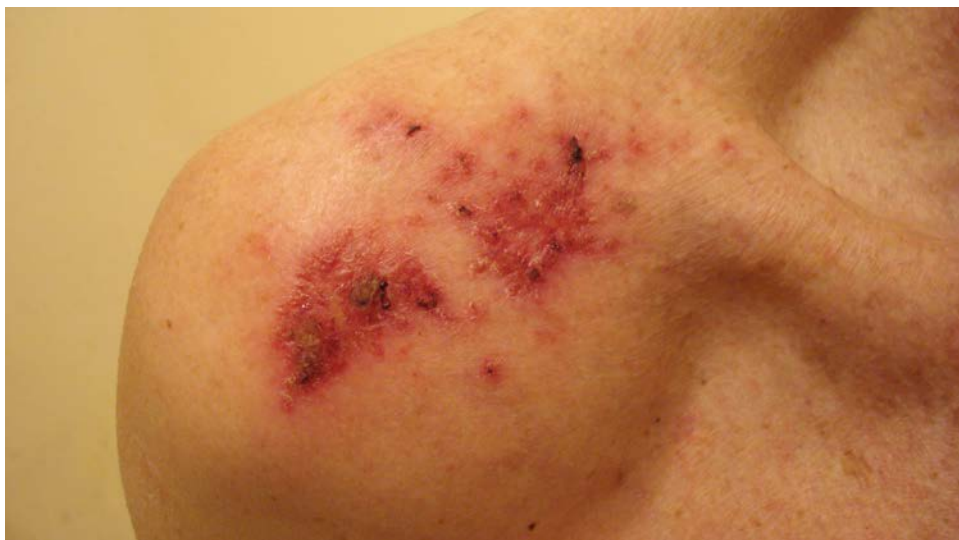

12.1. Pénfigo vulgar 2



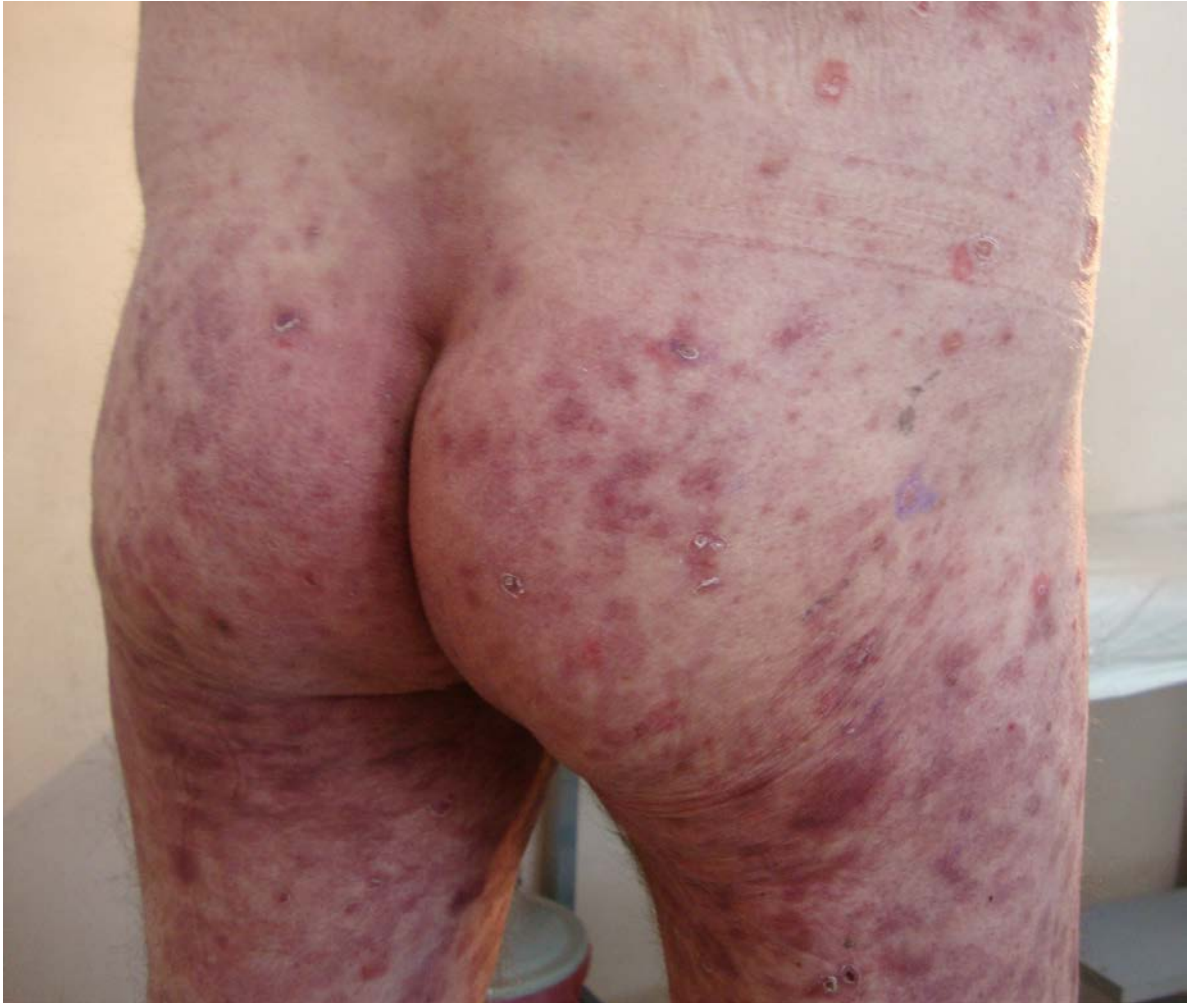

12.2 Pénfigo vulgar 1



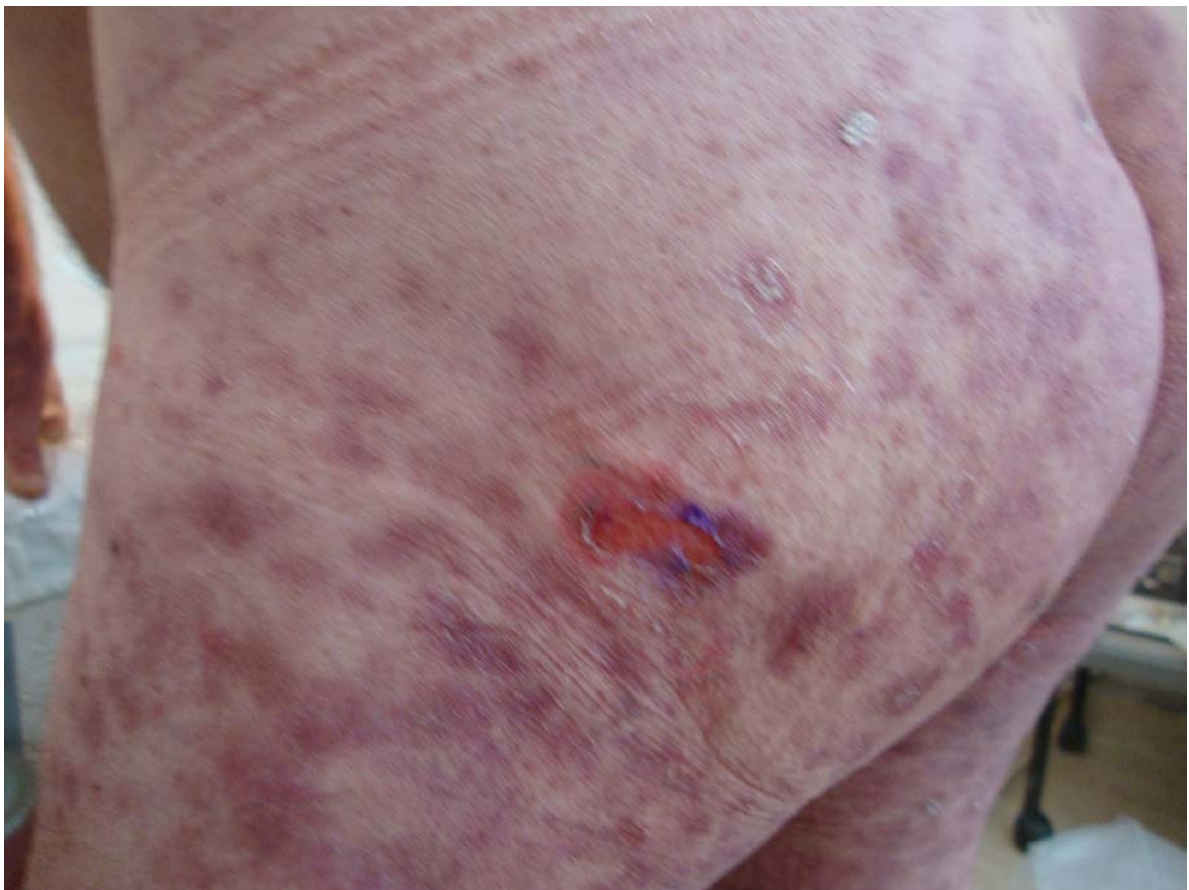

12.2 Pénfigo vulgar 2



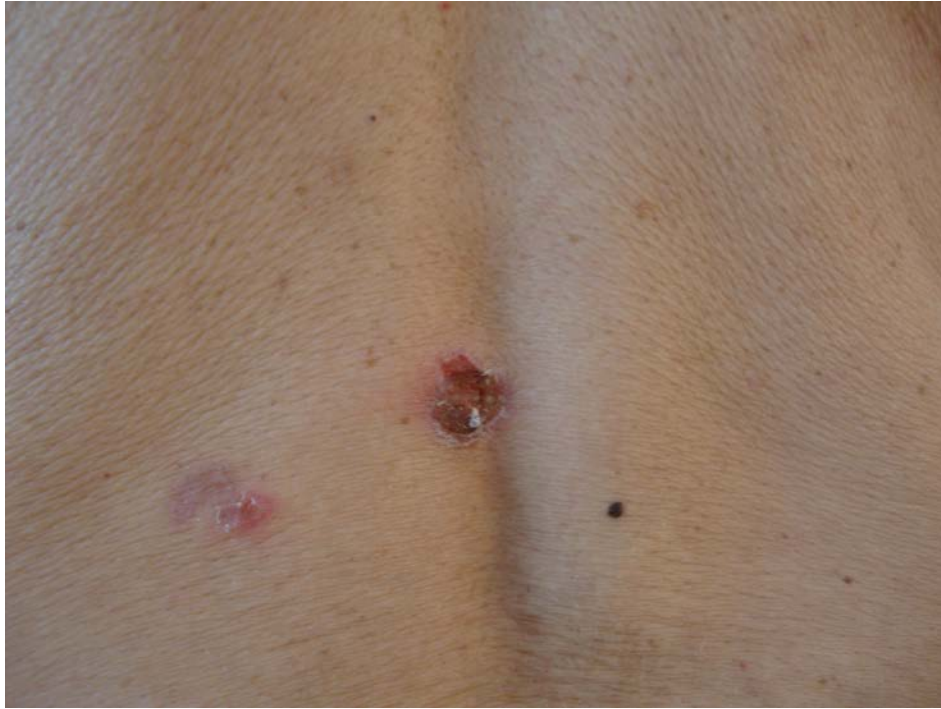

12.2. Pénfigo vulgar 3



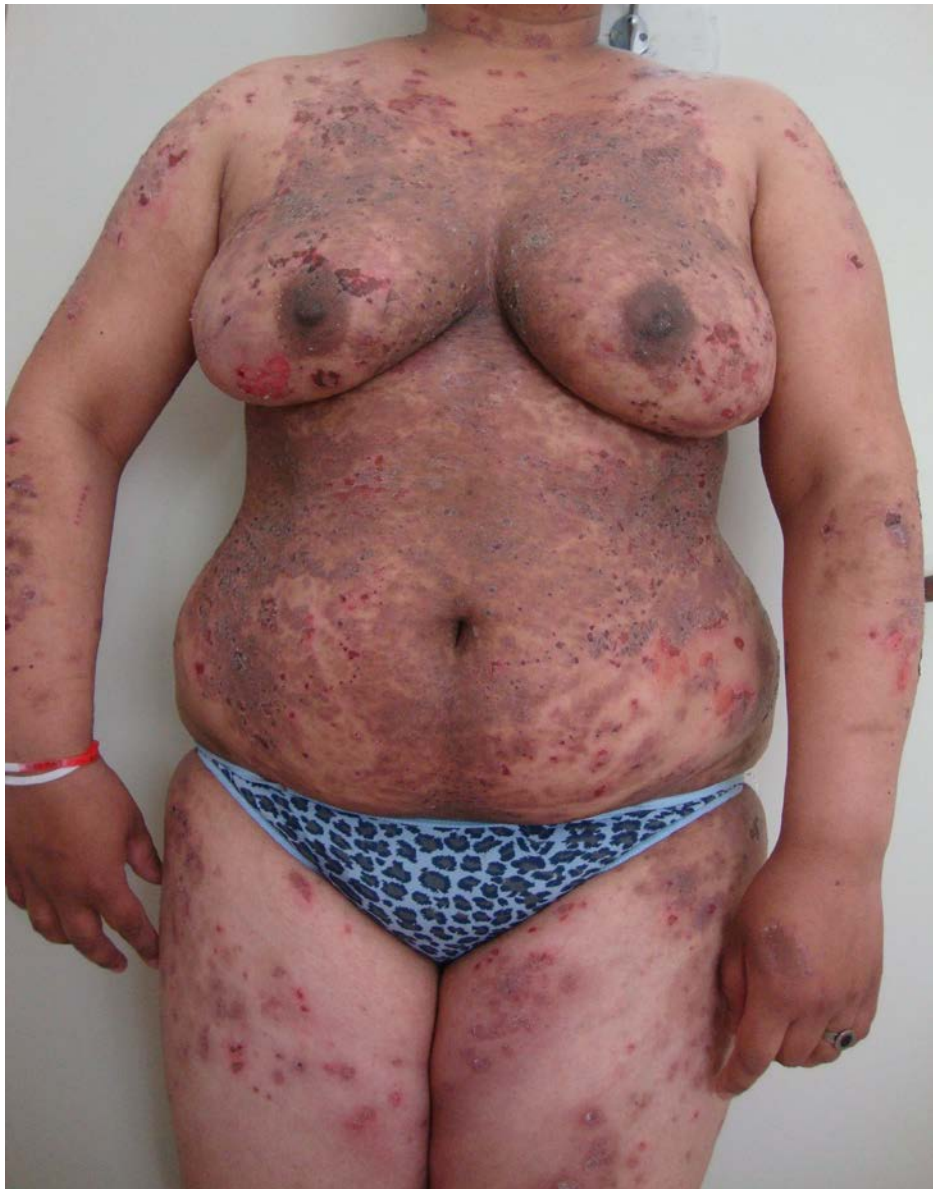

12.2. Pénfigo vulgar 4



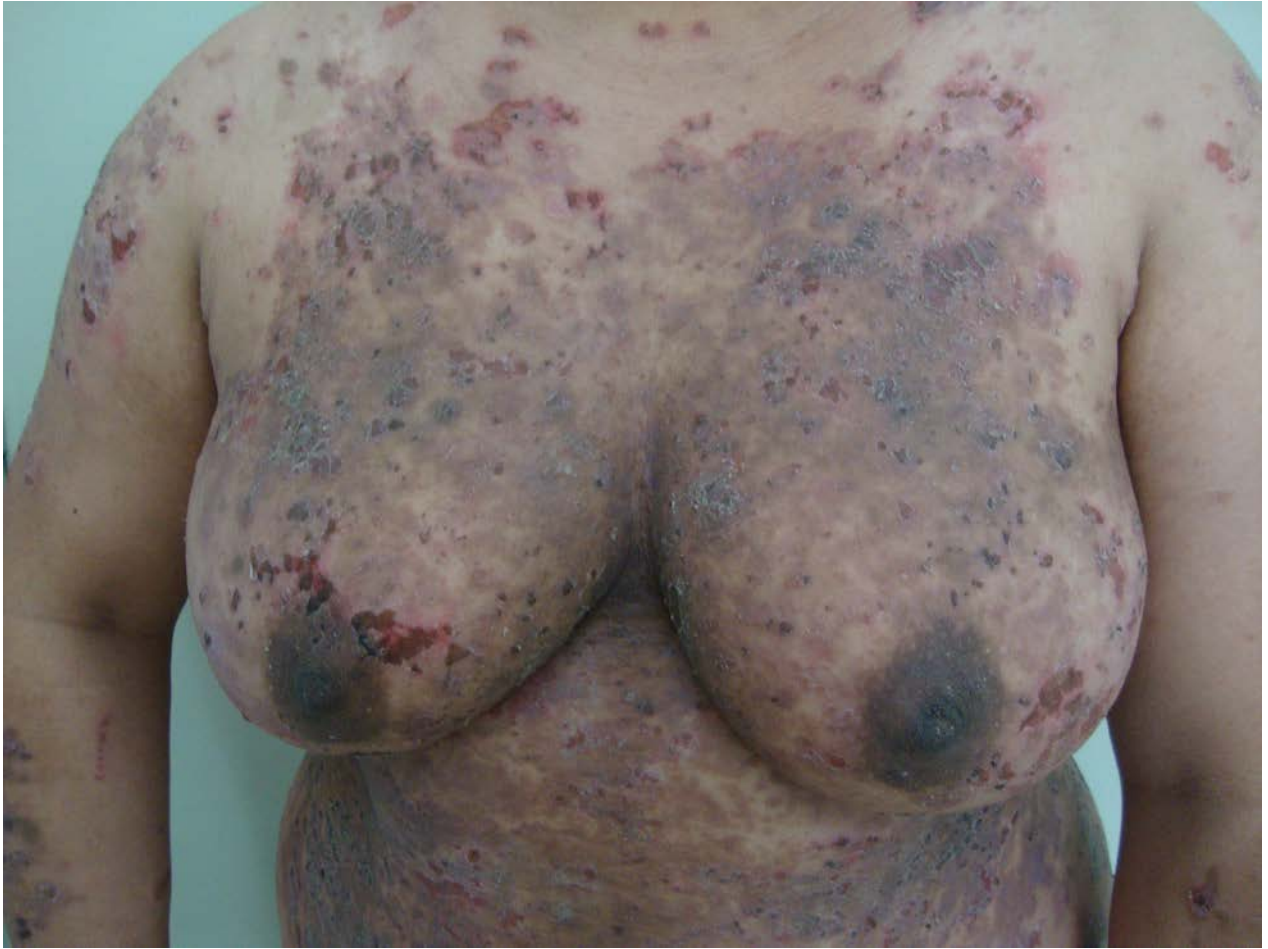

12.2. Pénfigo vulgar 5



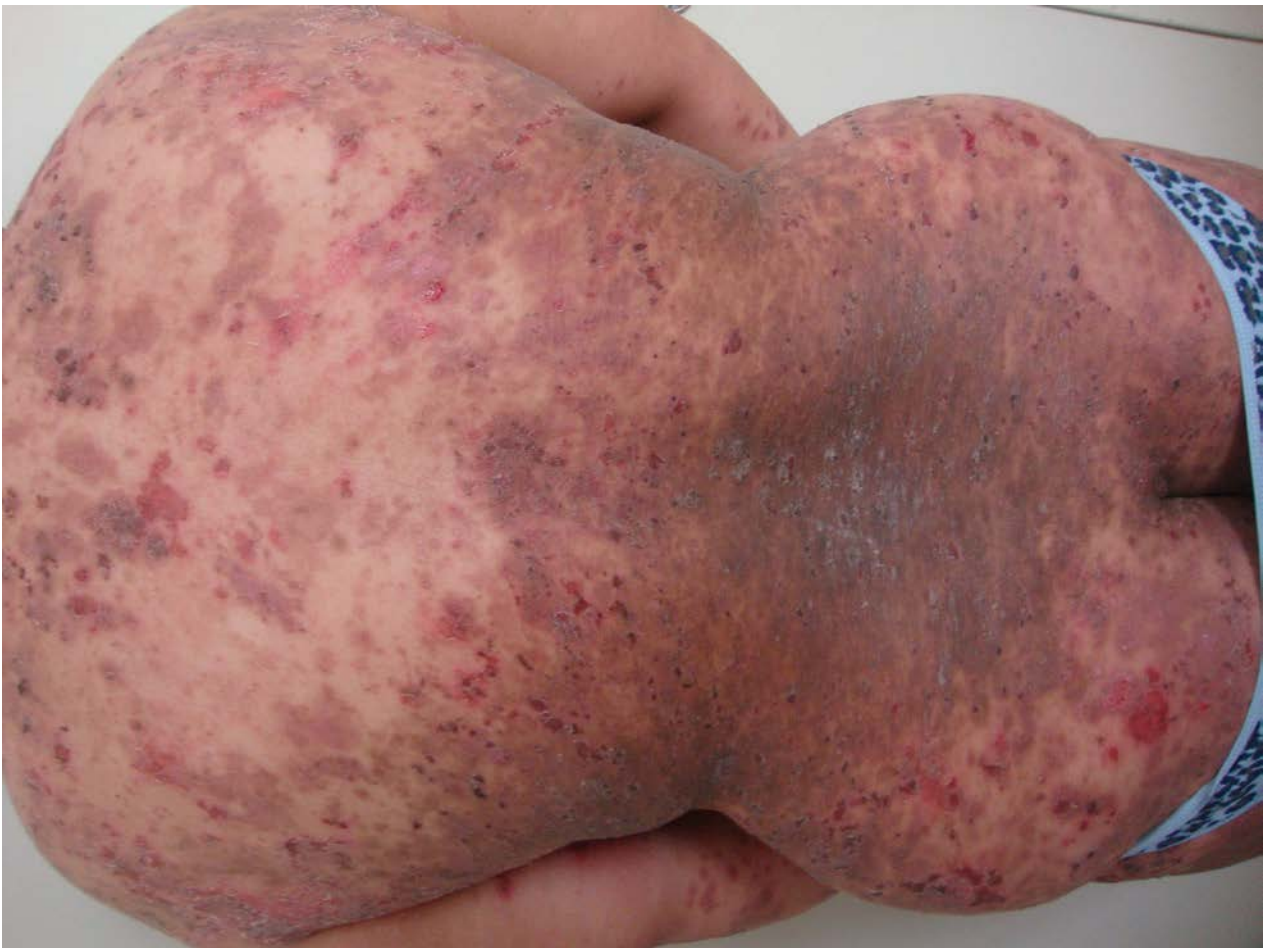

12.2. Pénfigo vulgar 6



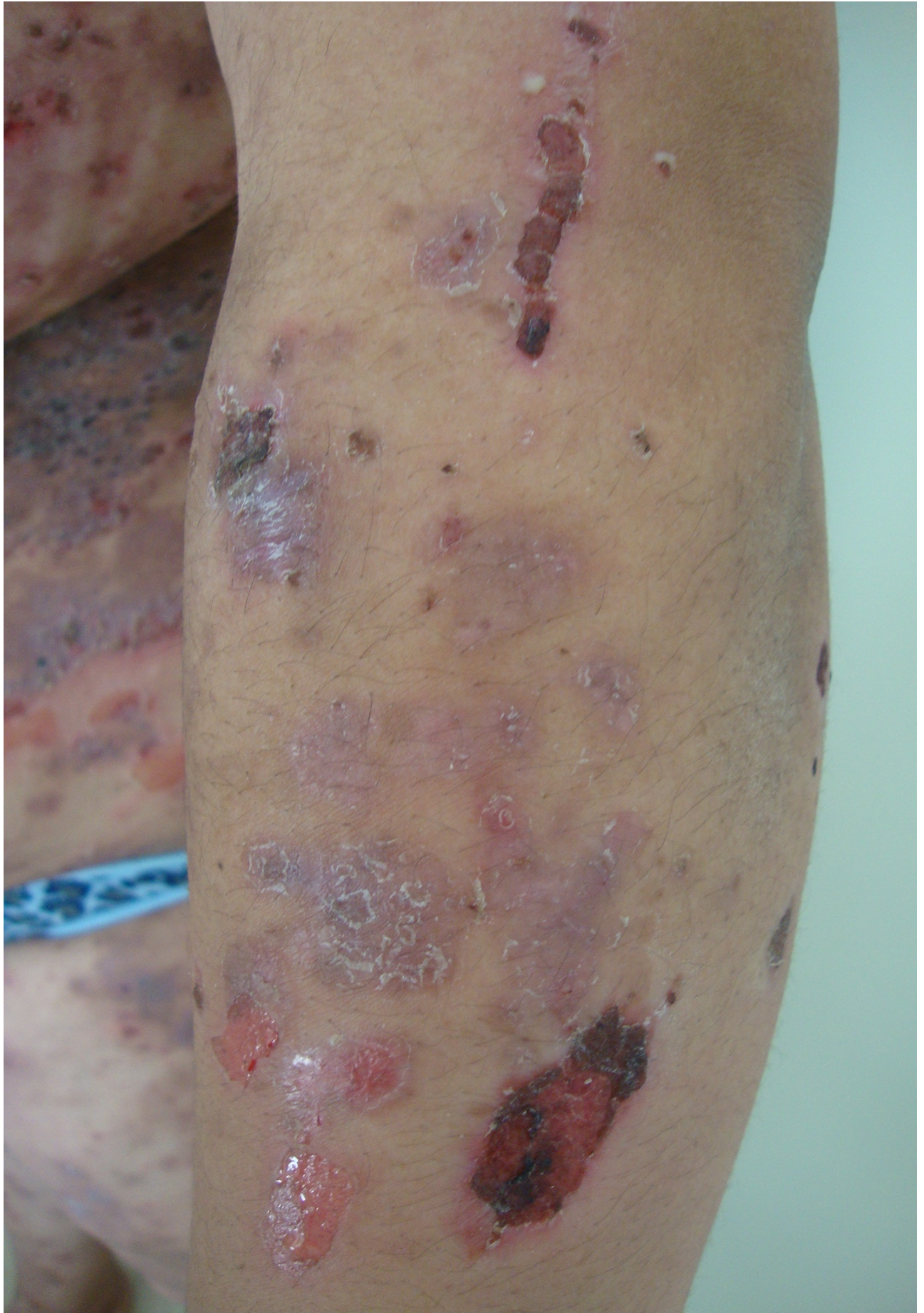

12.2. Pénfigo vulgar 7



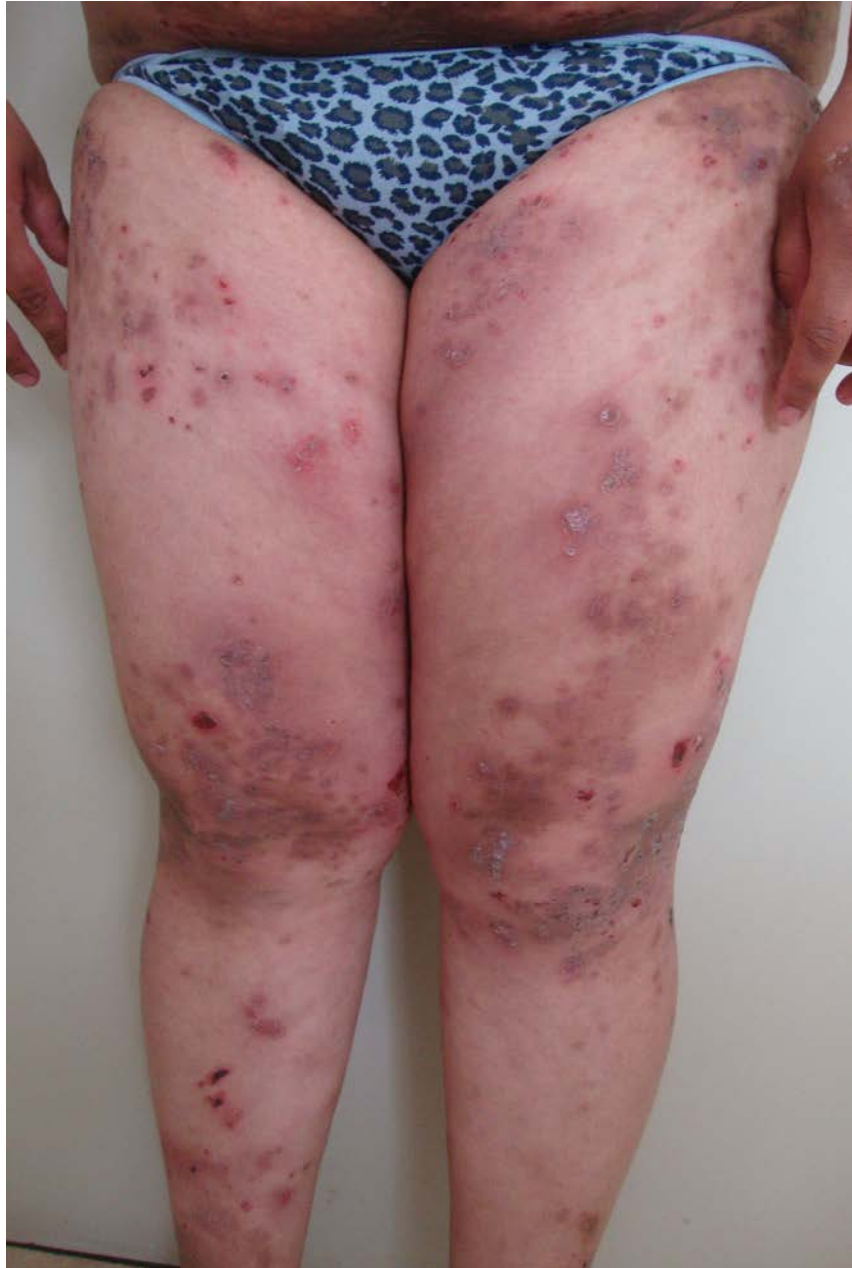

12.2. Pénfigo vulgar 8



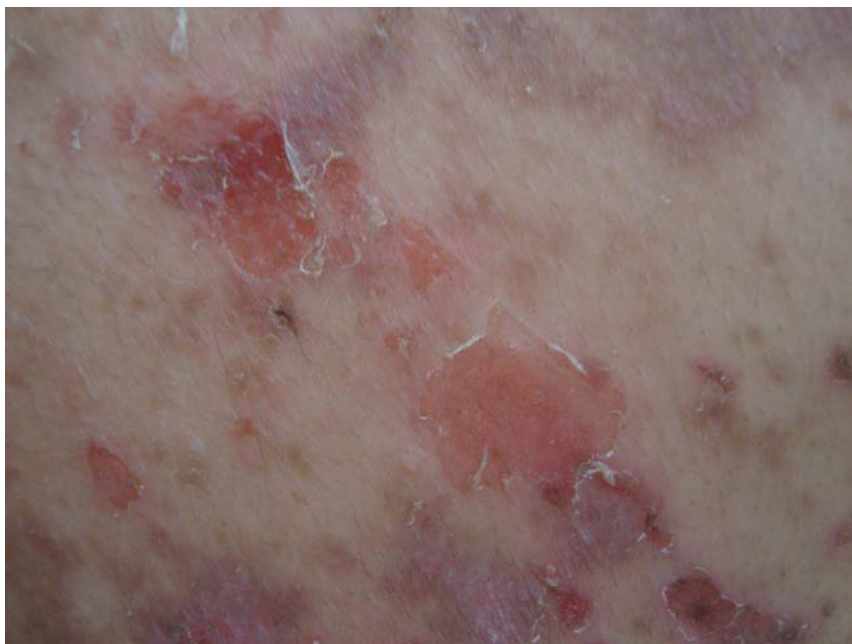

12.2. Pénfigo vulgar 9



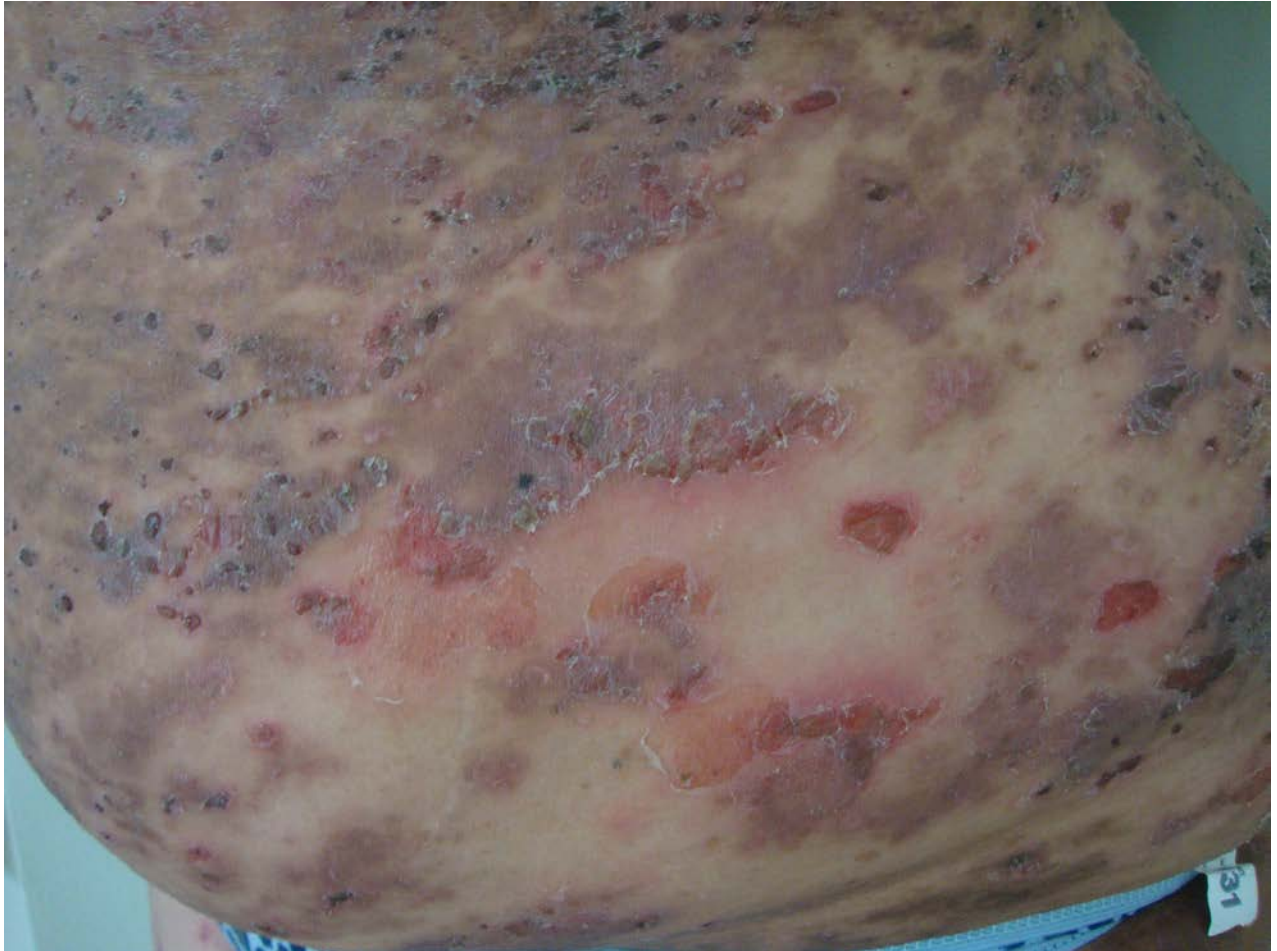

12.2. Pénfigo vulgar 10



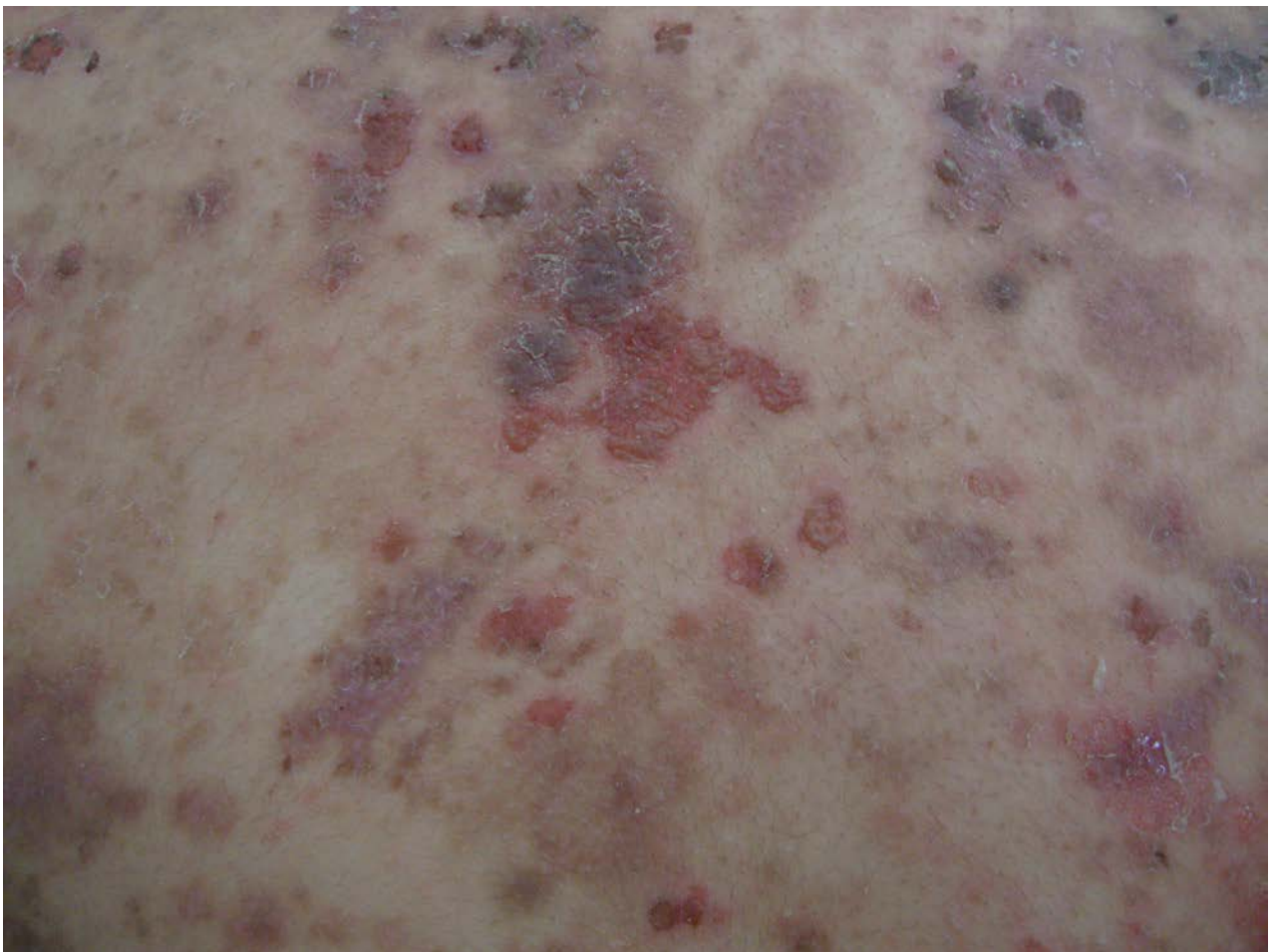

12.2. Pénfigo vulgar. Pseudopolimorfismo 11



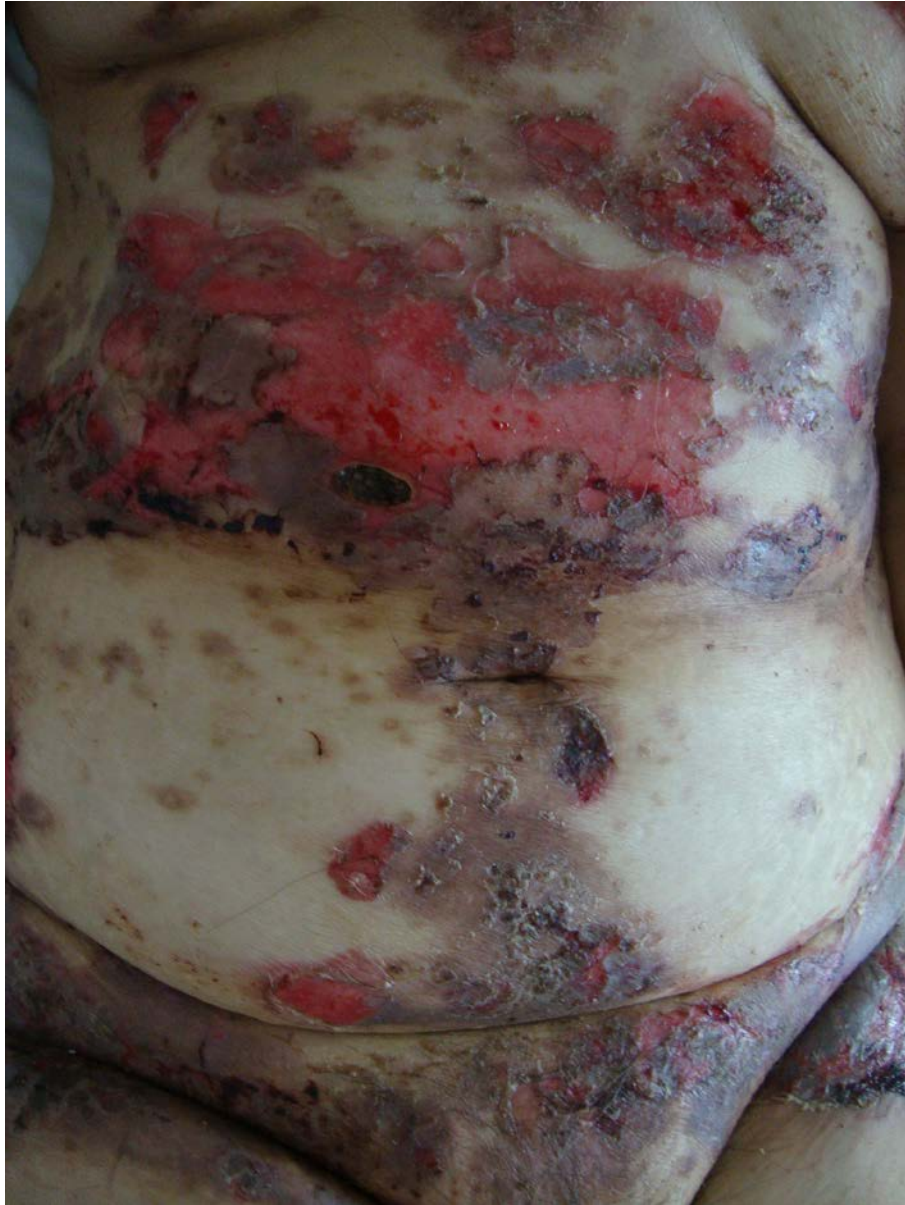

12.3. Pénfigo vulgar 1



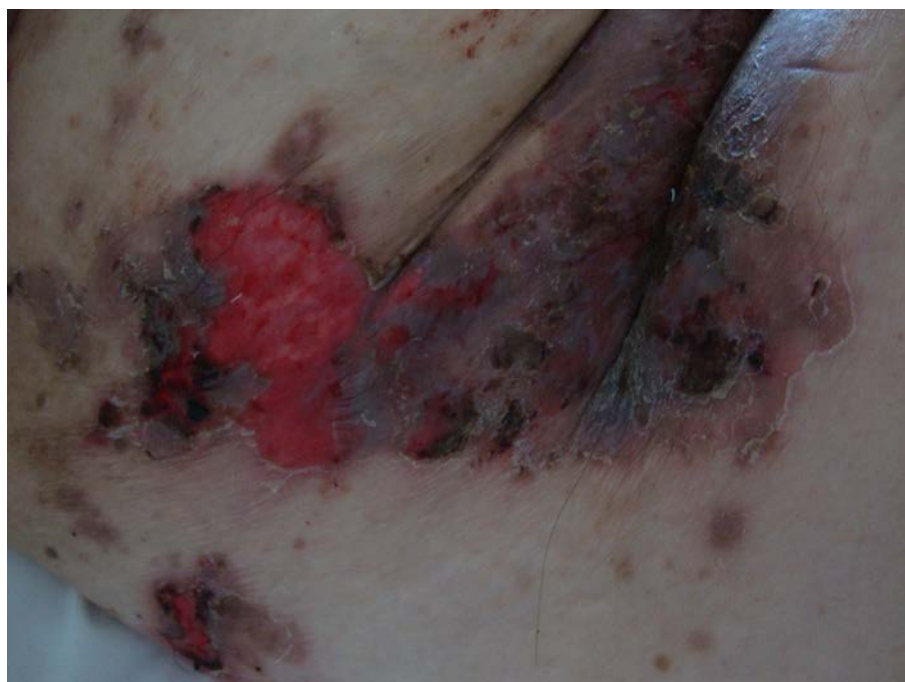

12.3. Pénfigo vulgar 2



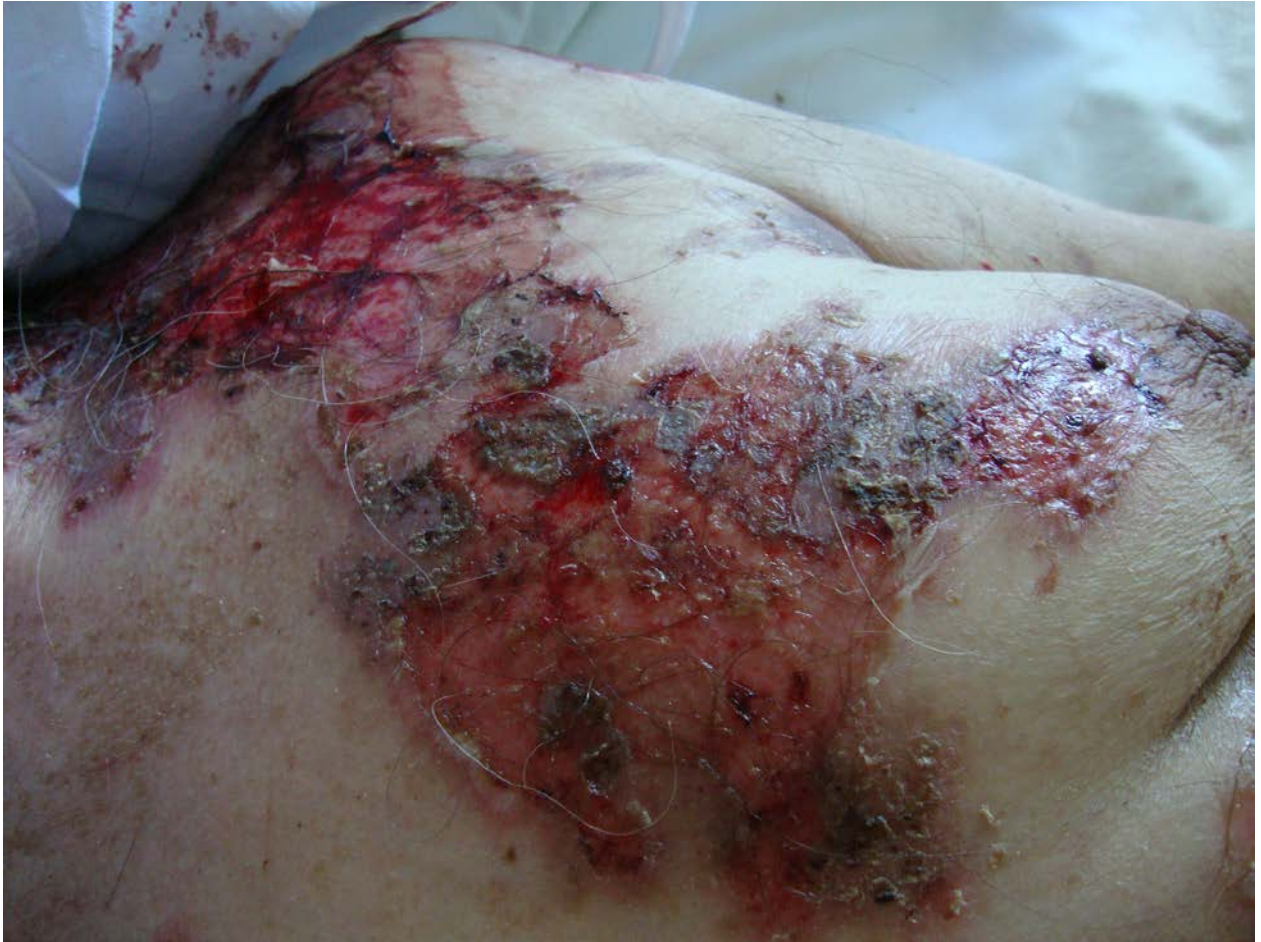

12.3. Pénfigo vulgar 3



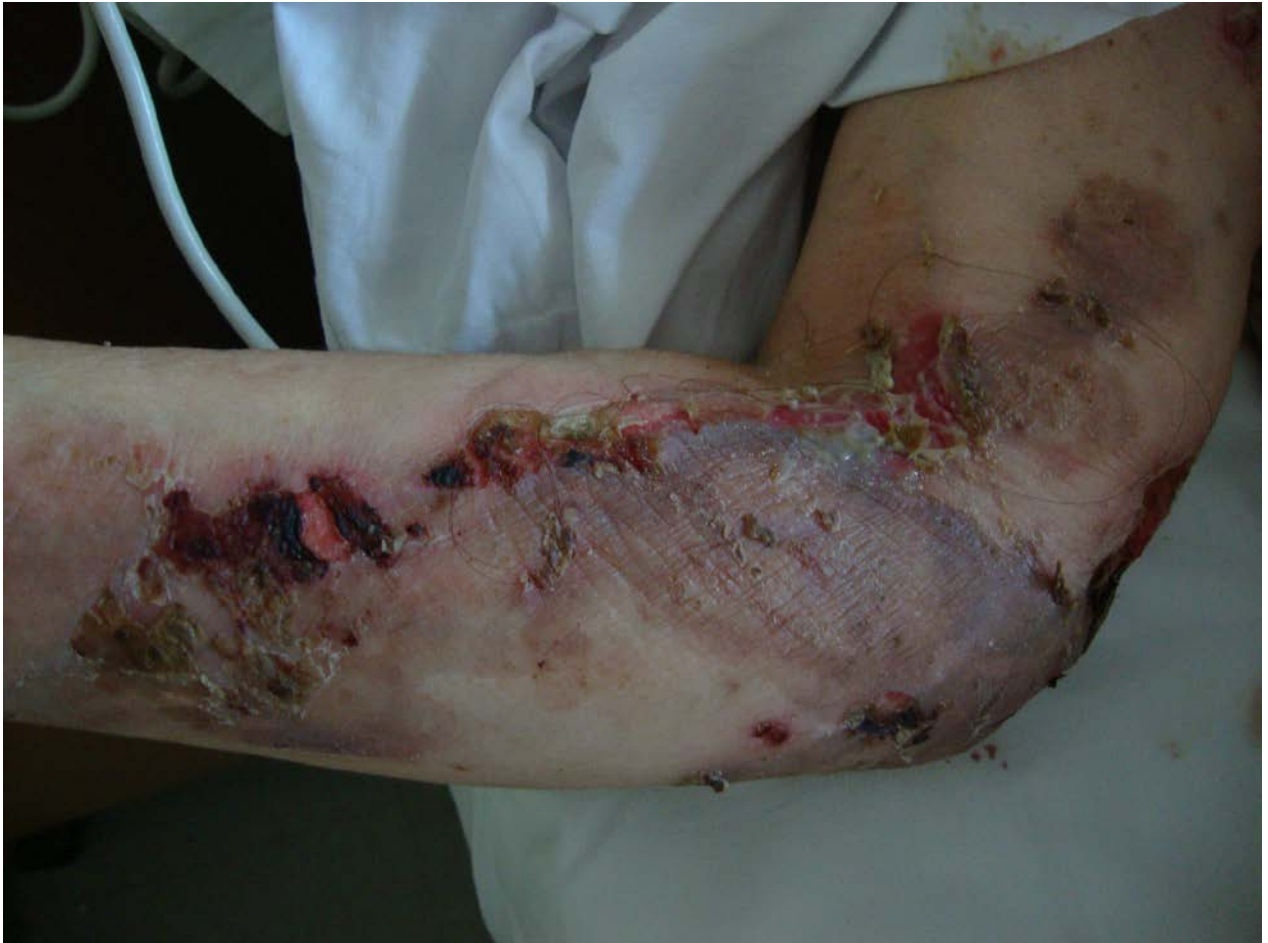

12.3. Pénfigo vulgar 4



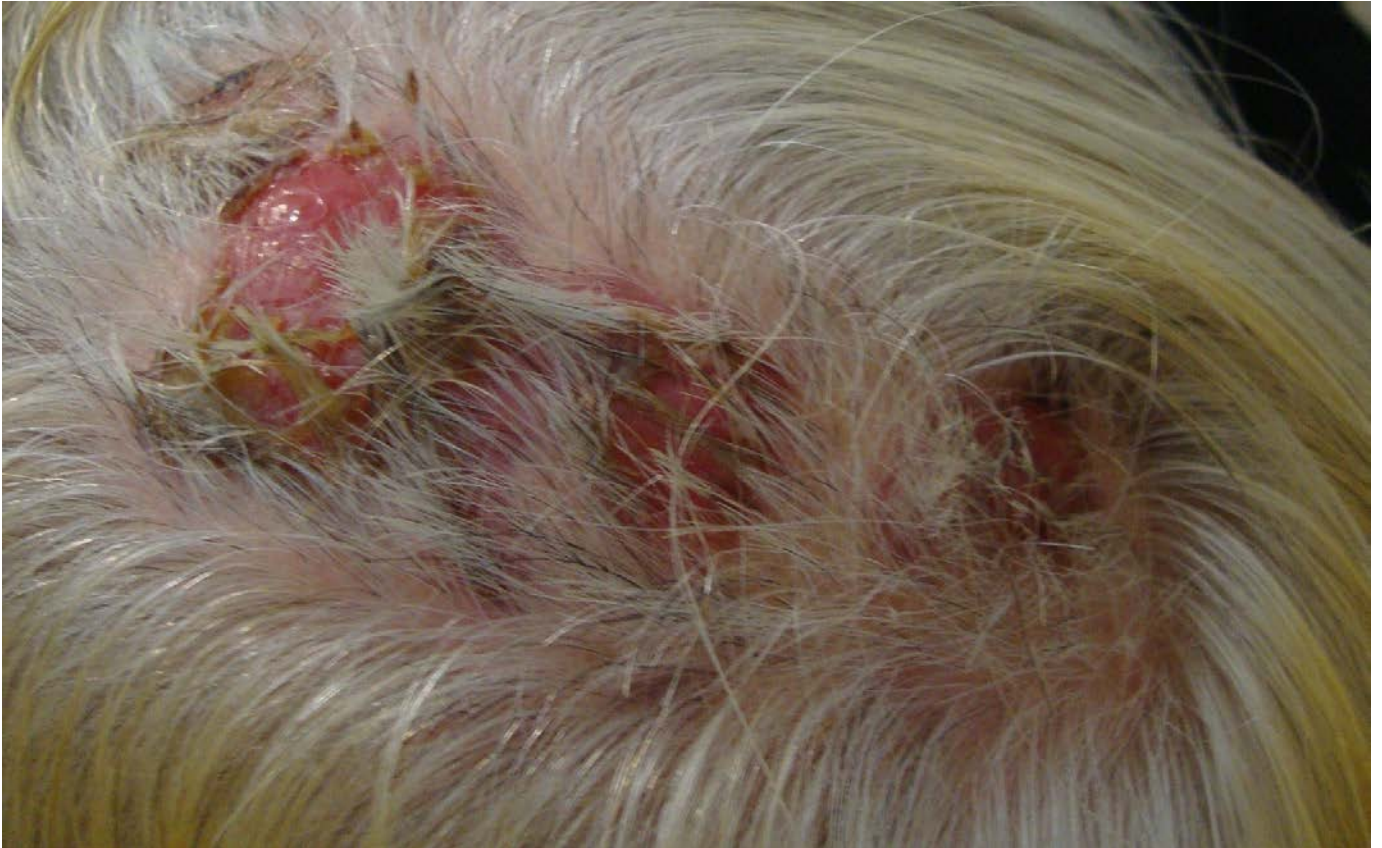

12.3. Pénfigo vulgar. Erosiones en cuero cabelludo 5



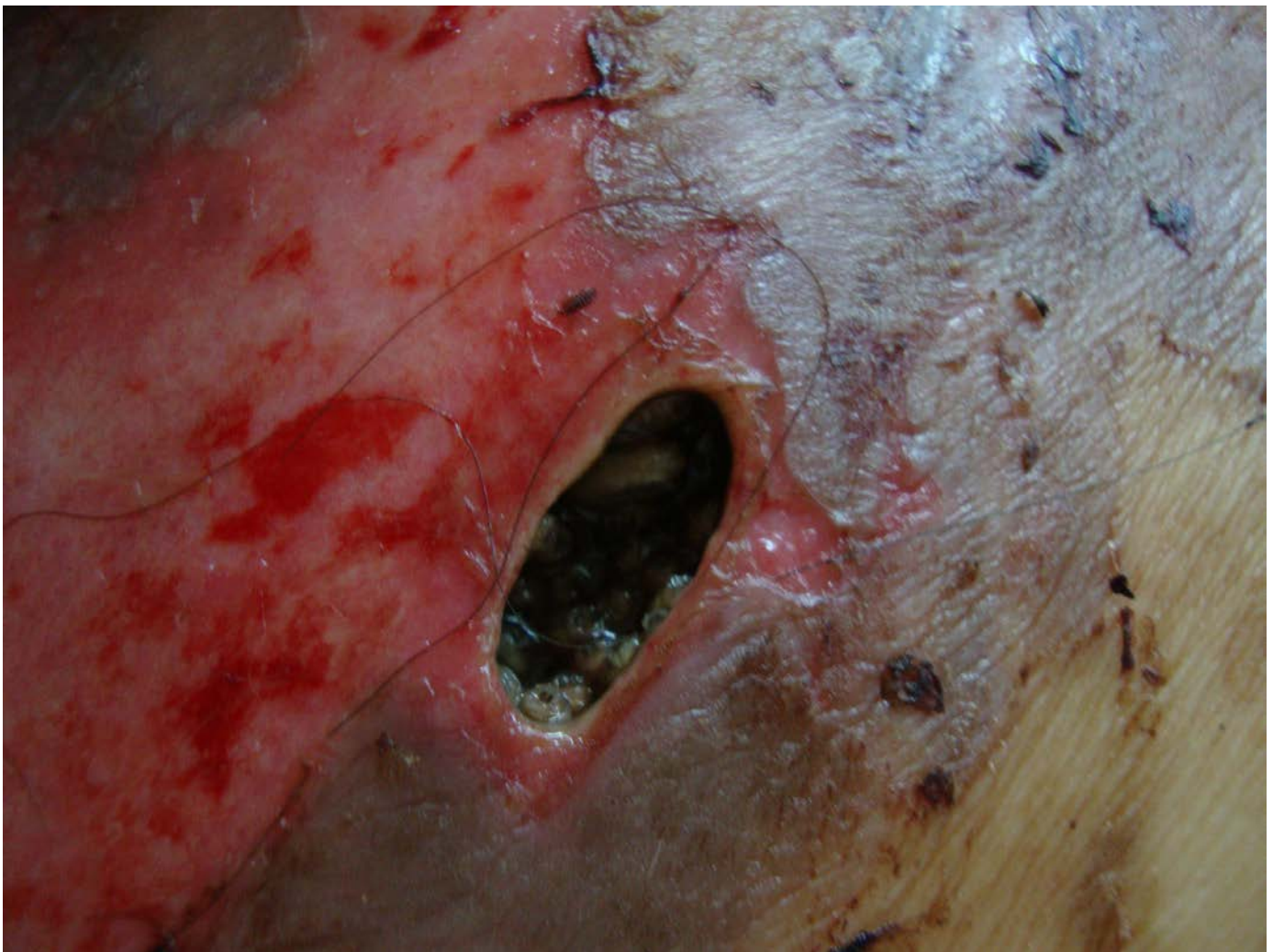

12.4. Pénfigo vulgar con miasis



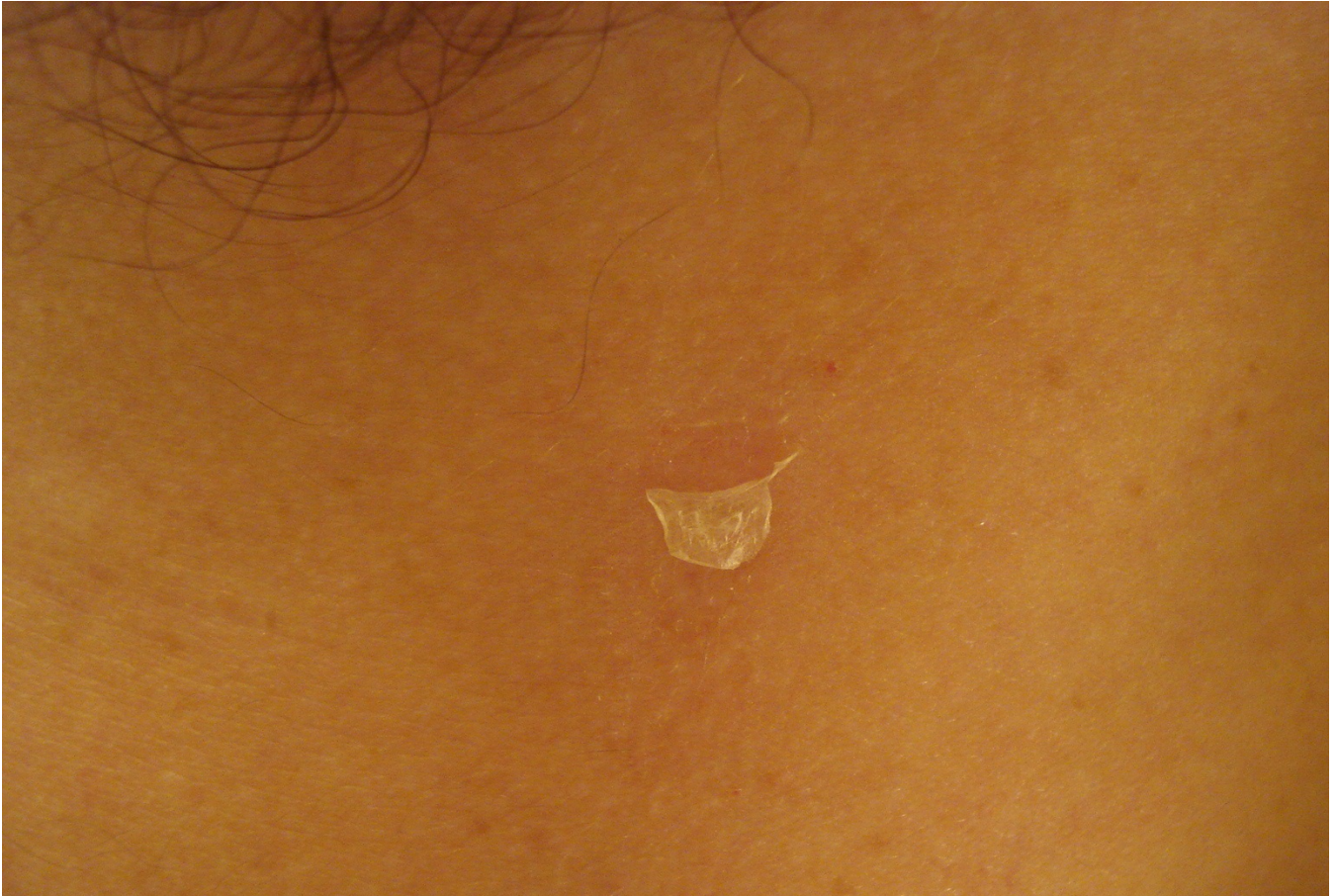

12.5. Pénfigo vulgar Signo de Nikolsky 1



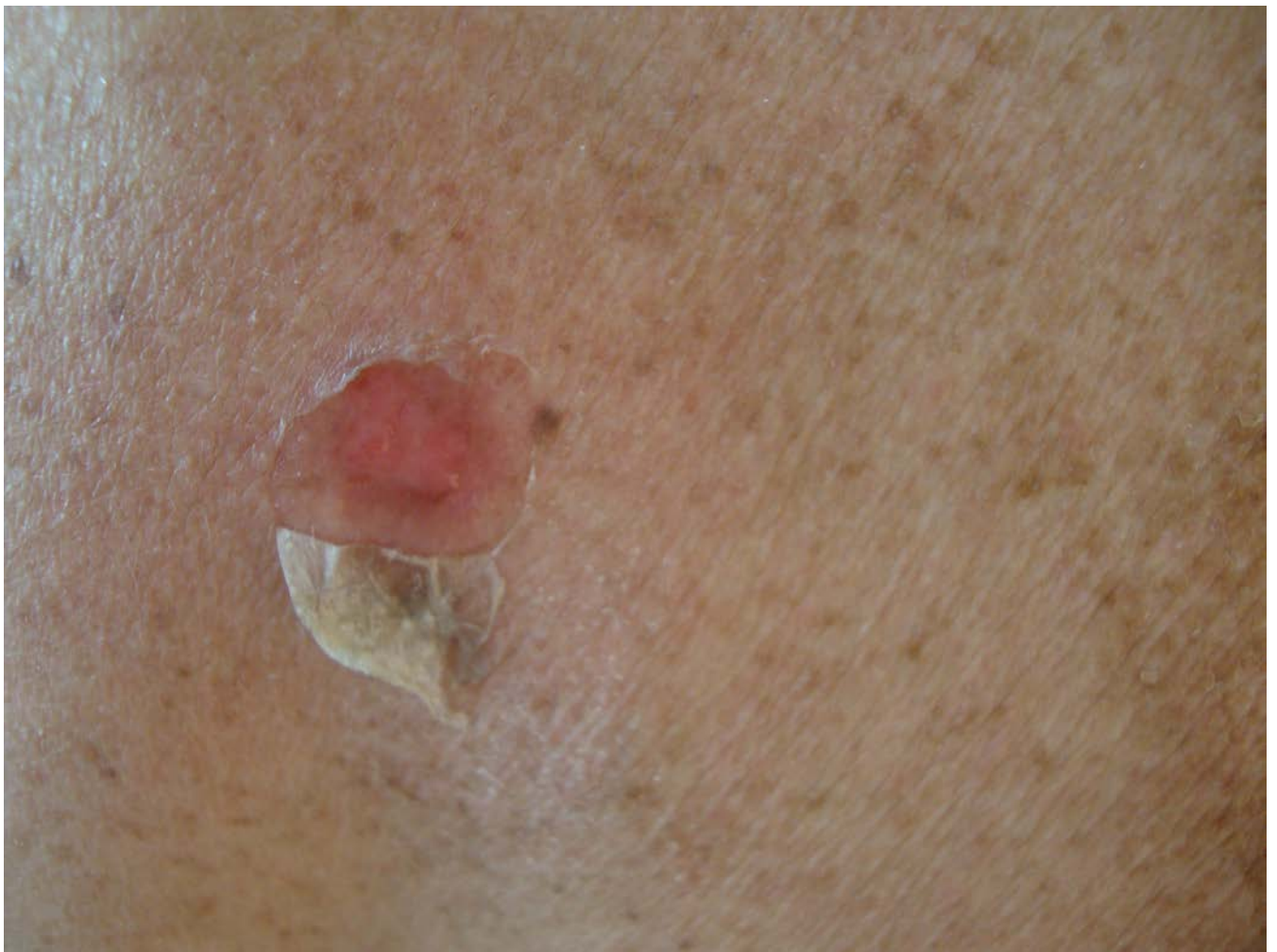

12.5. Pénfigo vulgar Signo de Nikolsky 2



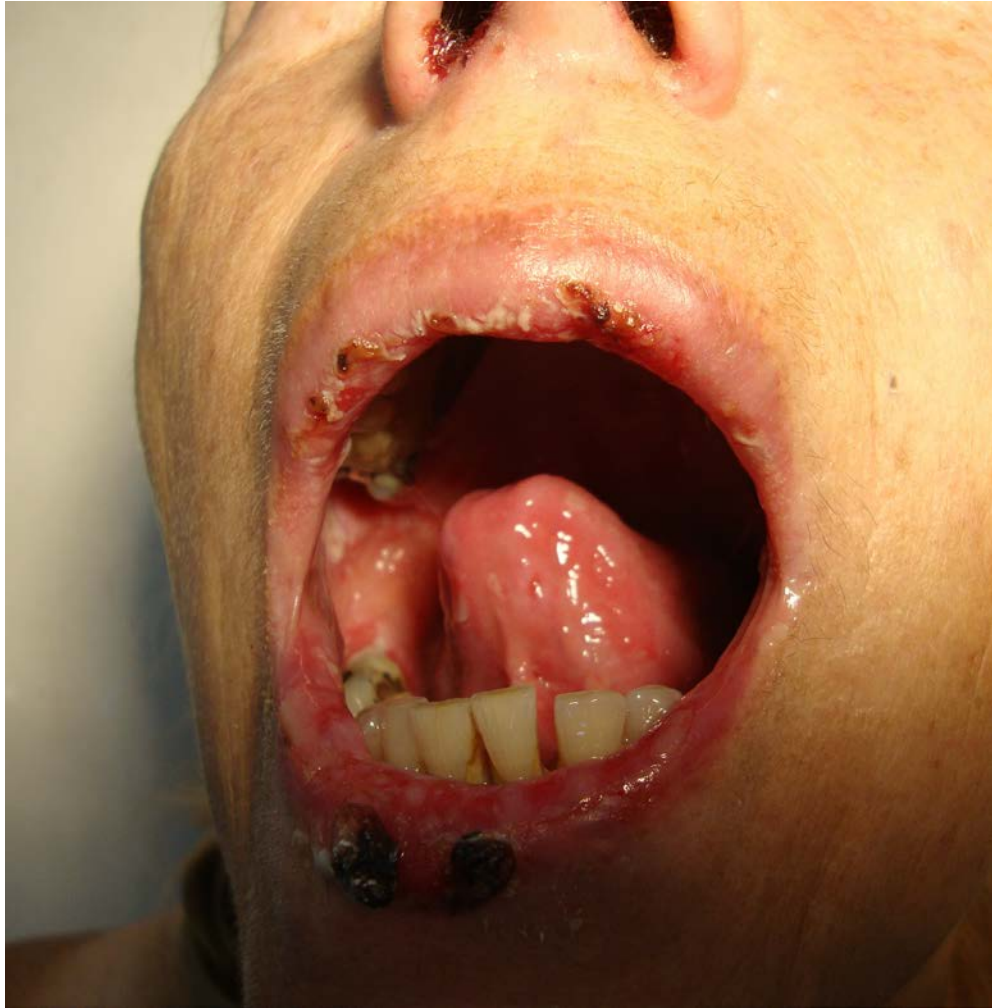

12.6. Pénfigo vulgar. Lesiones en mucosa oral narinas y labios 1



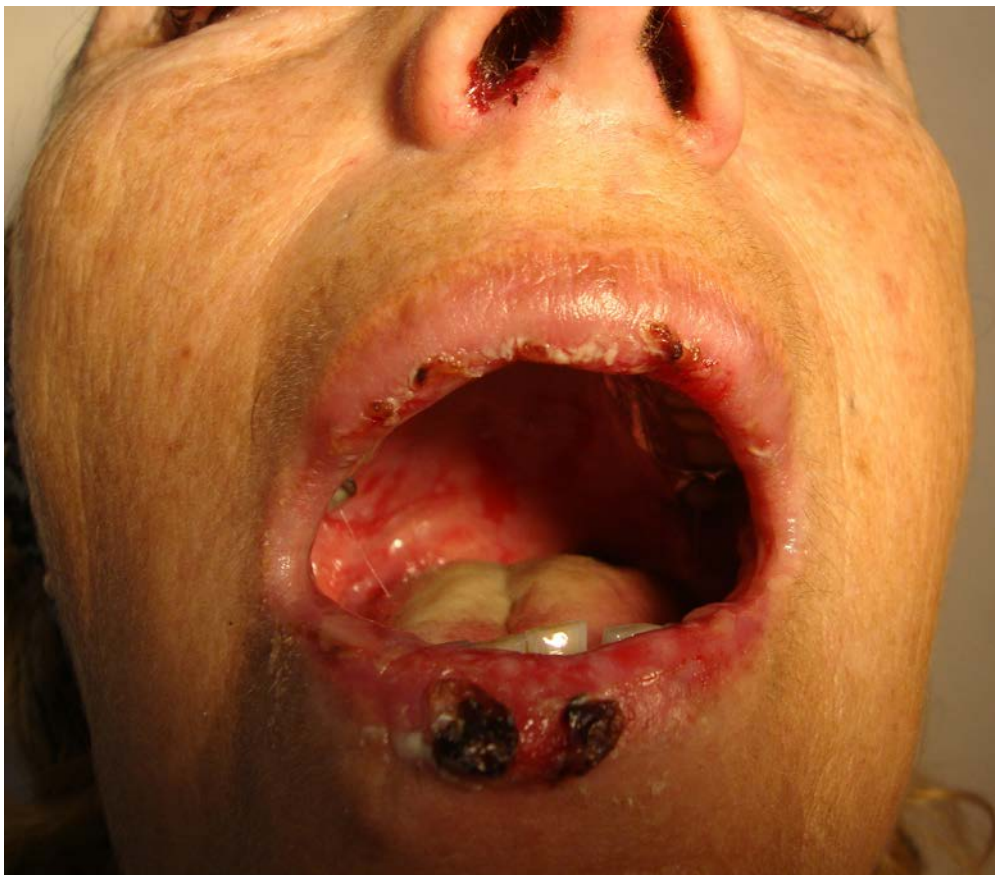

12.6. Pénfigo vulgar. Lesiones en mucosa oral narinas y labios 2



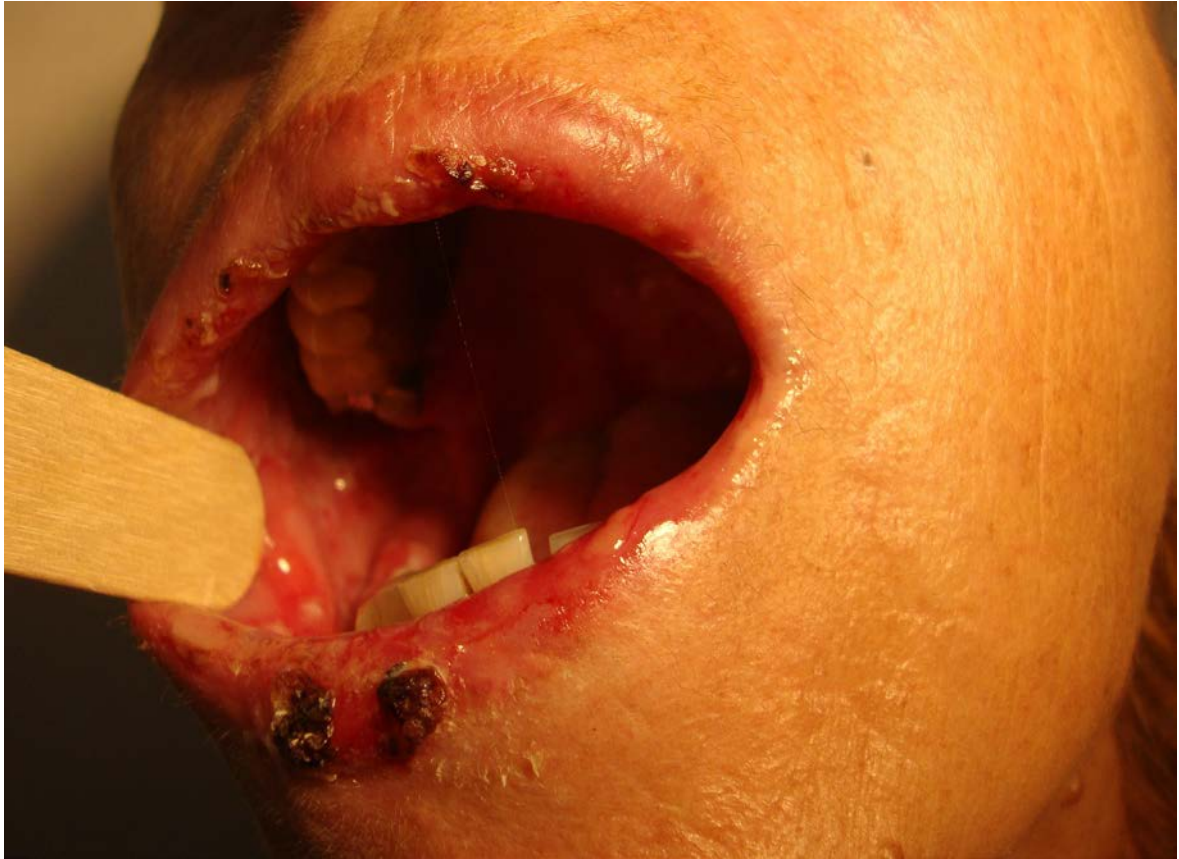

12.7. Pénfigo vulgar, lesiones mucosas



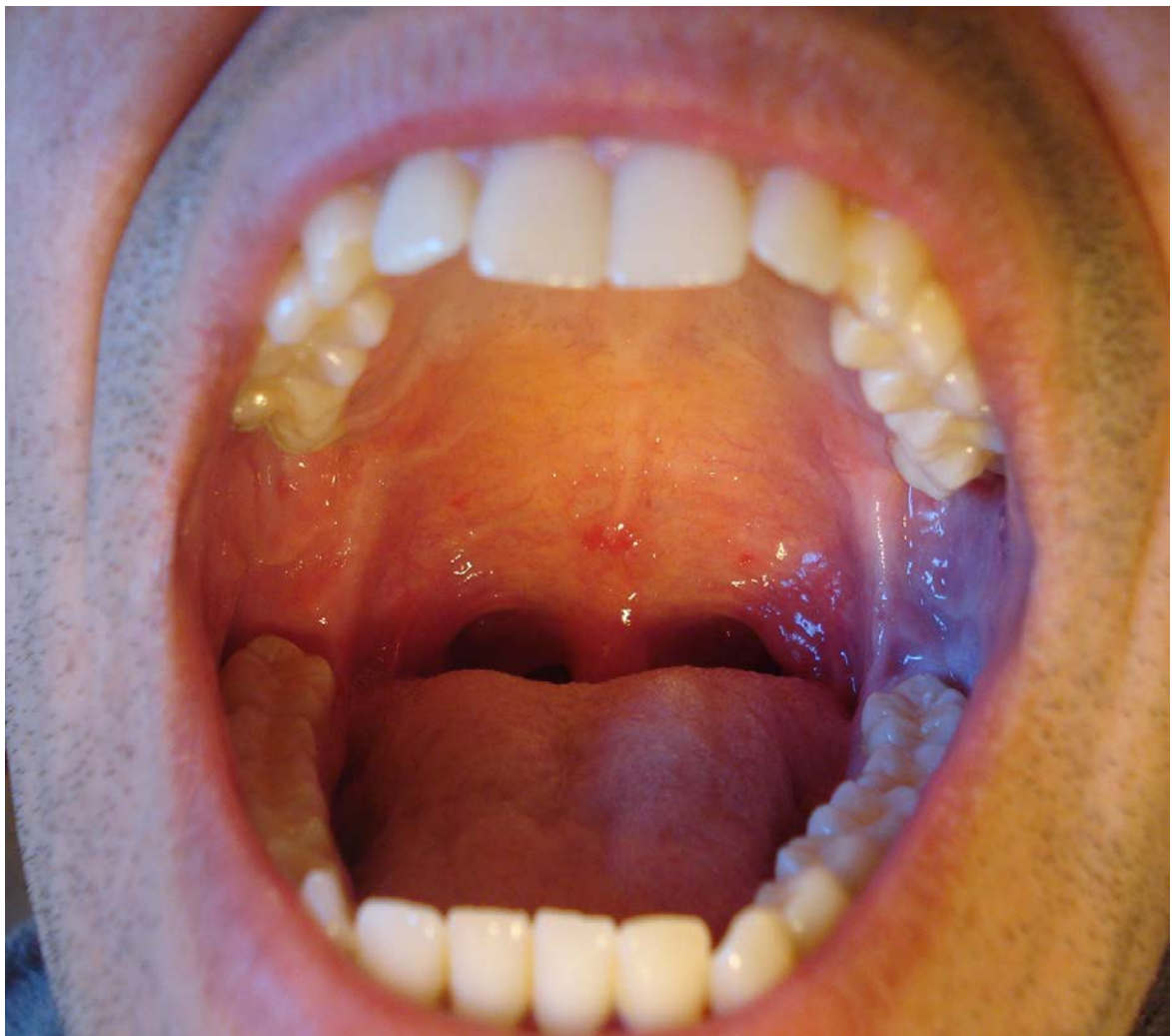

12.8. Pénfigo vulgar lesiones erosivas en paladar



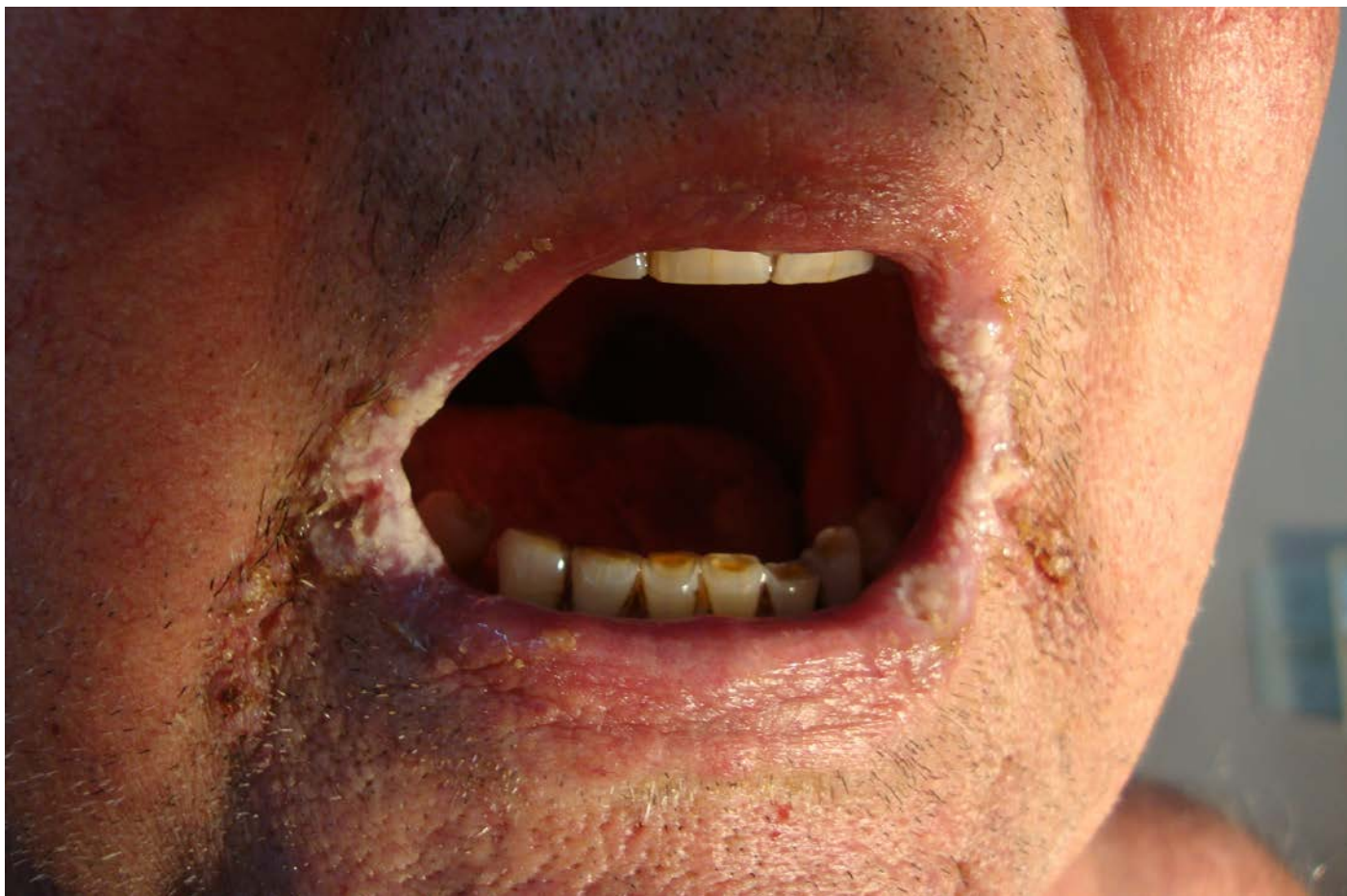

12.9. Pénfigo vulgar Queilitis candidiasica



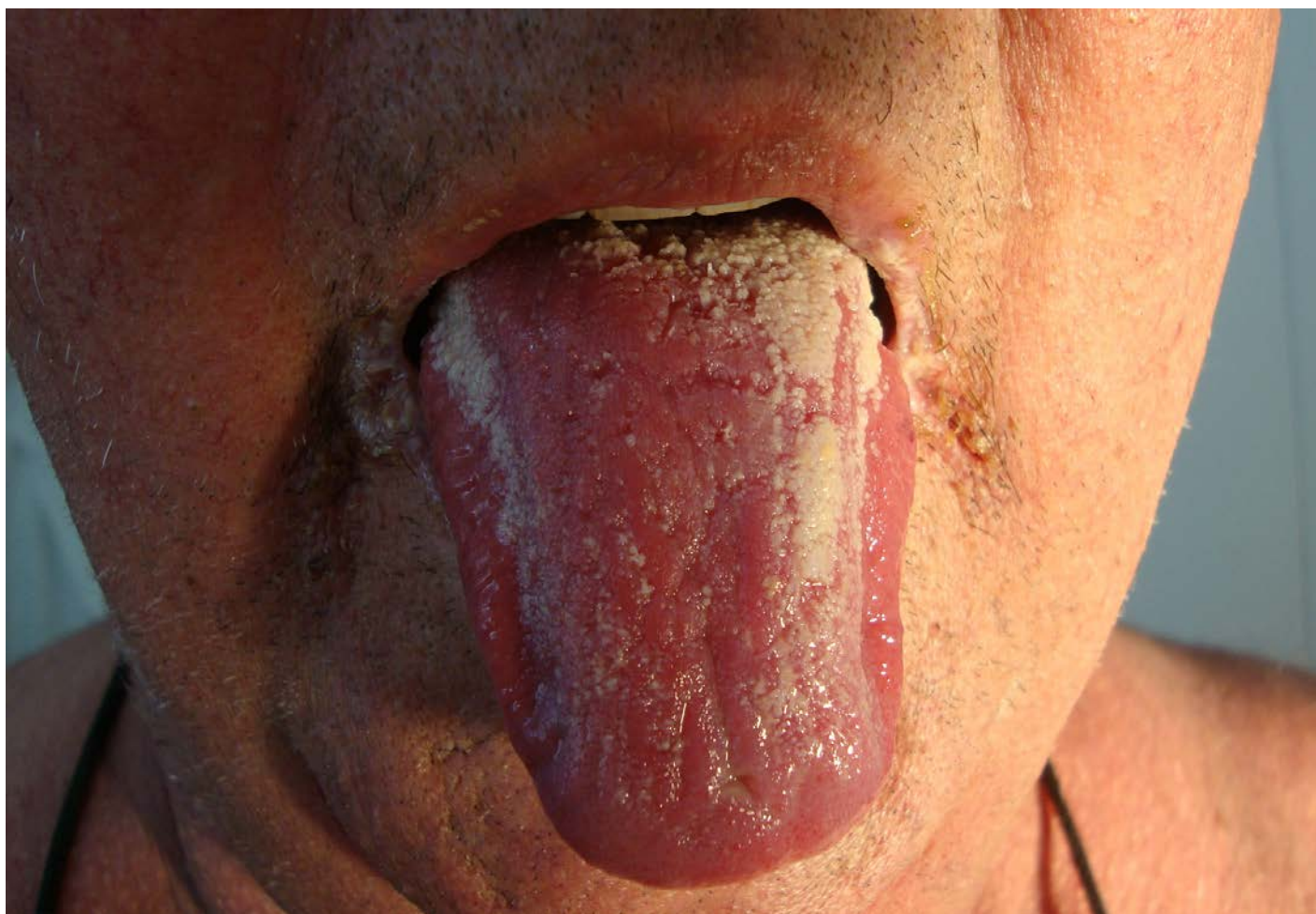

12.10. Pénfigo vulgar. Glositis candidiasica



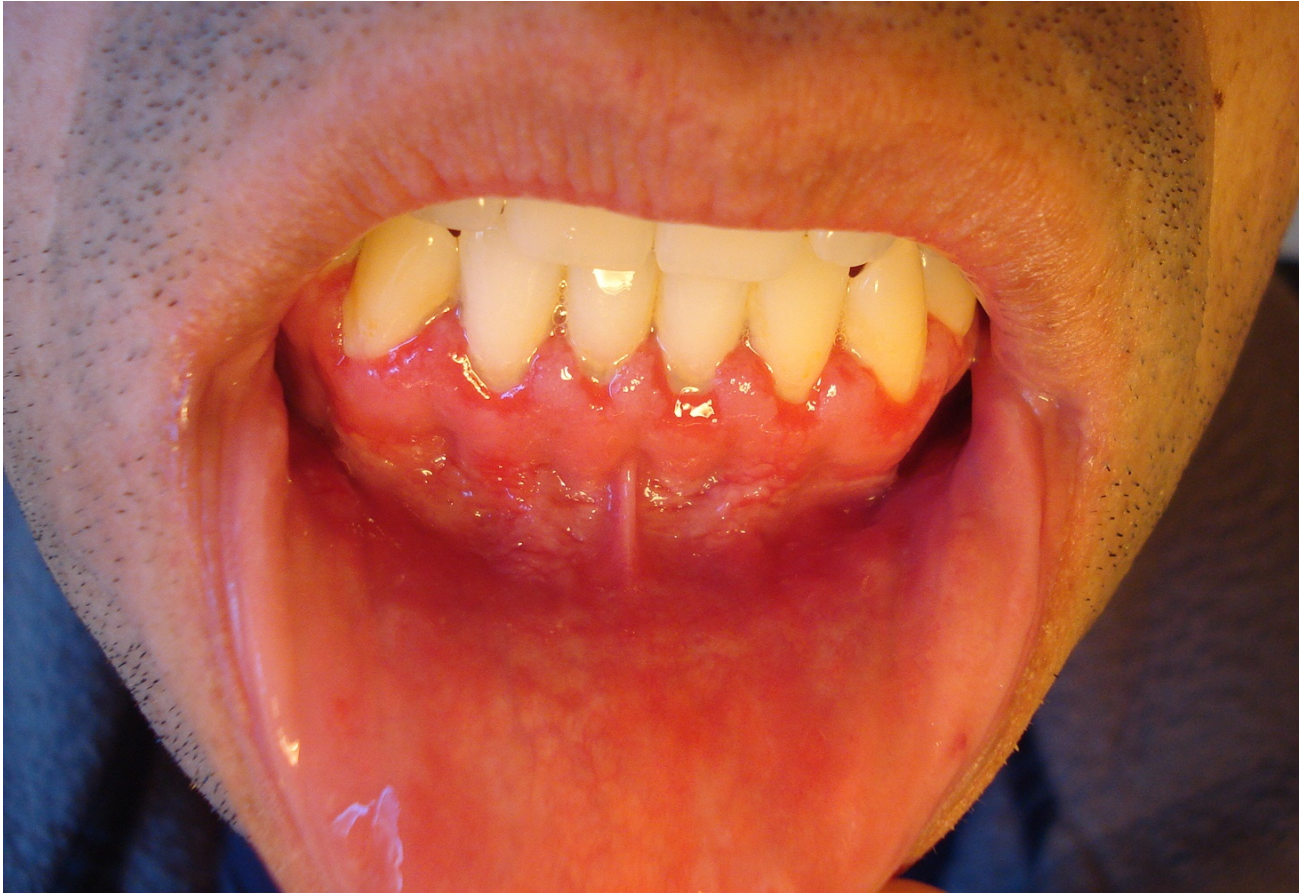

12.11. Pénfigo vulgar en mucosa oral 1



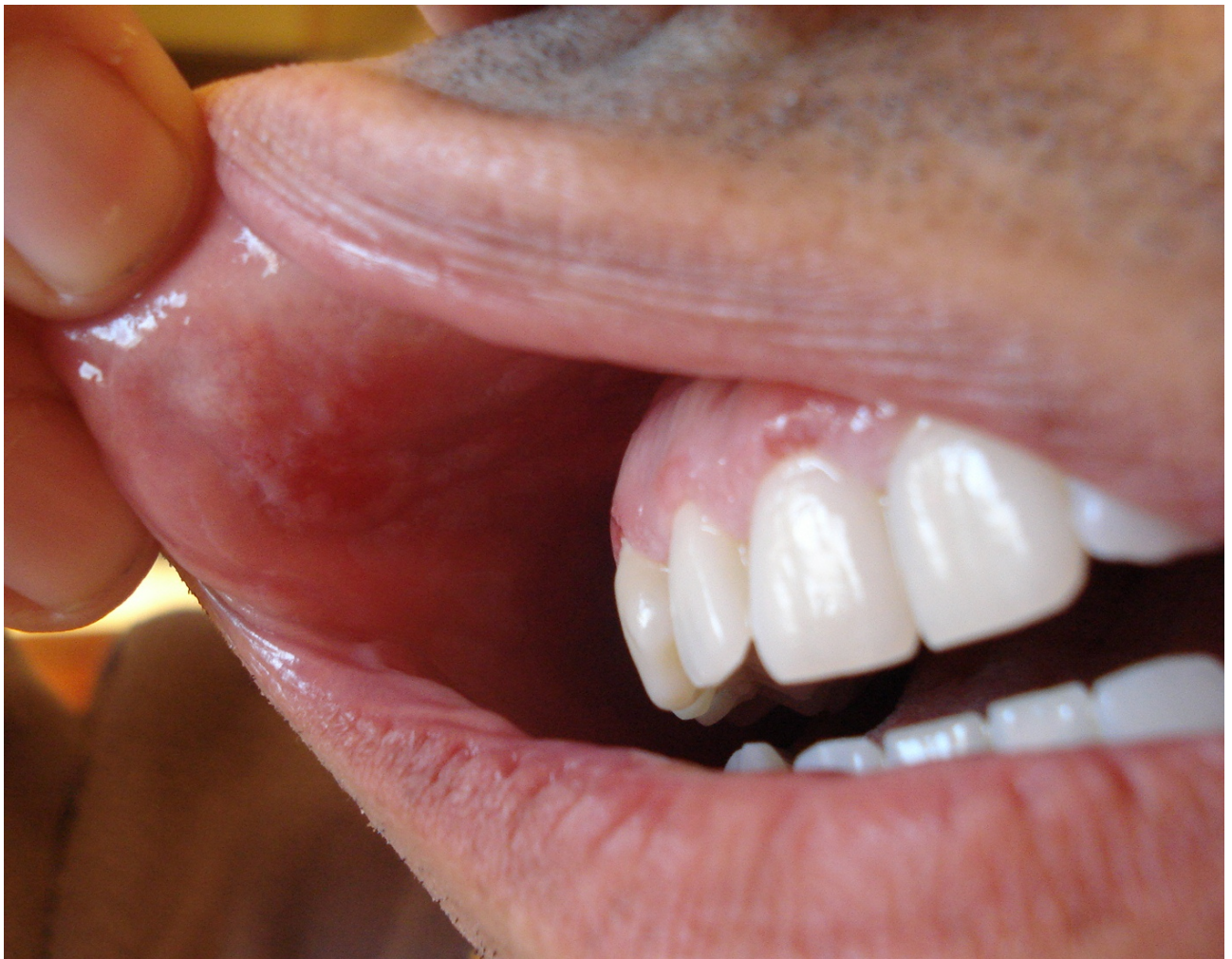

12.11. Pénfigo vulgar en mucosa oral 2



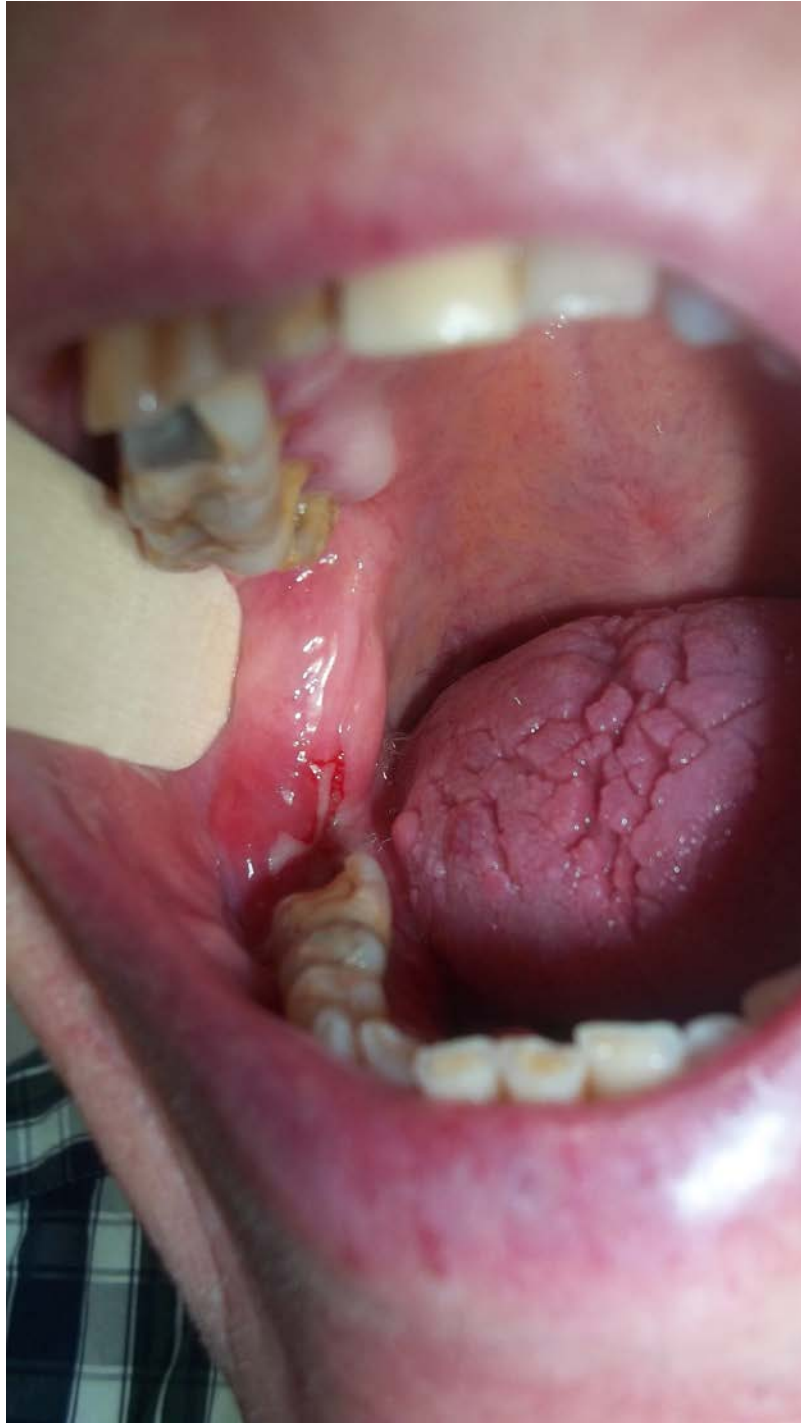

12.11. Penfigo vulgar. Fondo de ampolla en mucosa yugal 3



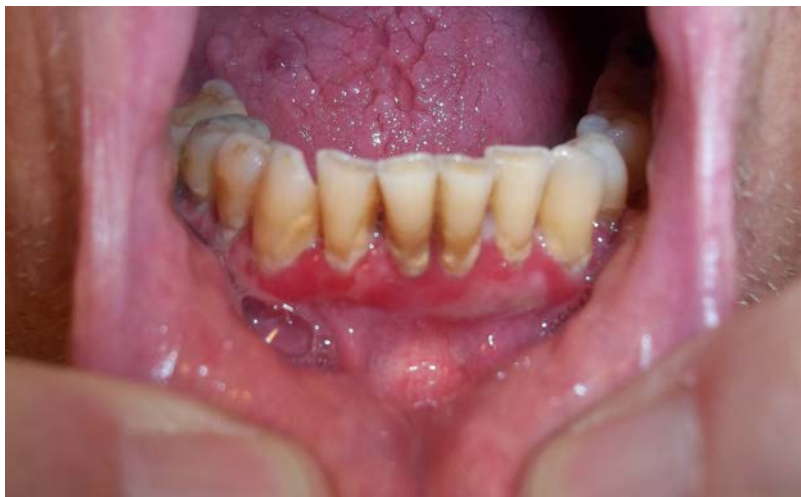

12.11. Penfigo vulgar. Gingivitis descamativa 4



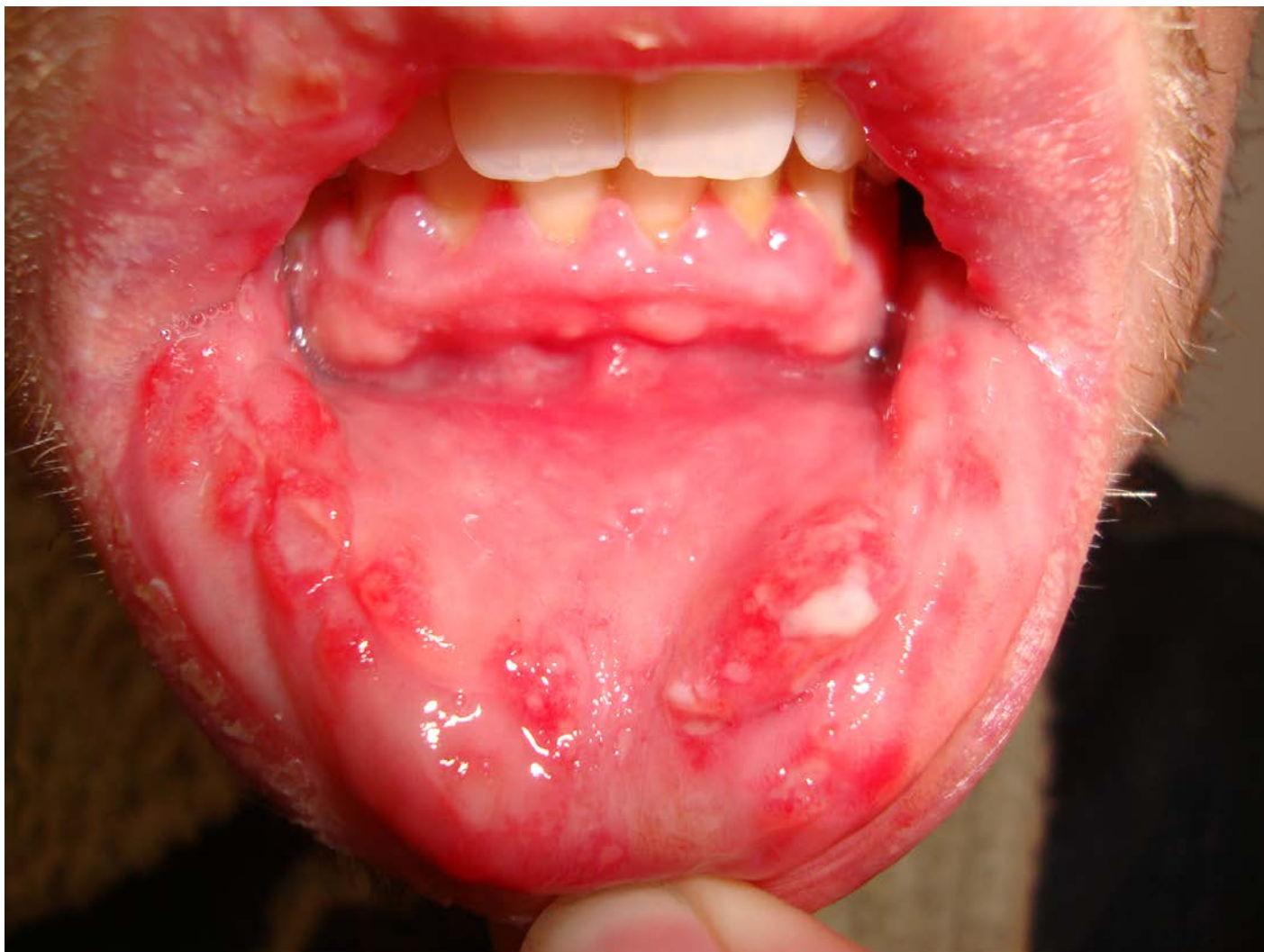

12.12. Aftas orales Diagnóstico diferencial de pénfigo vulgar 1



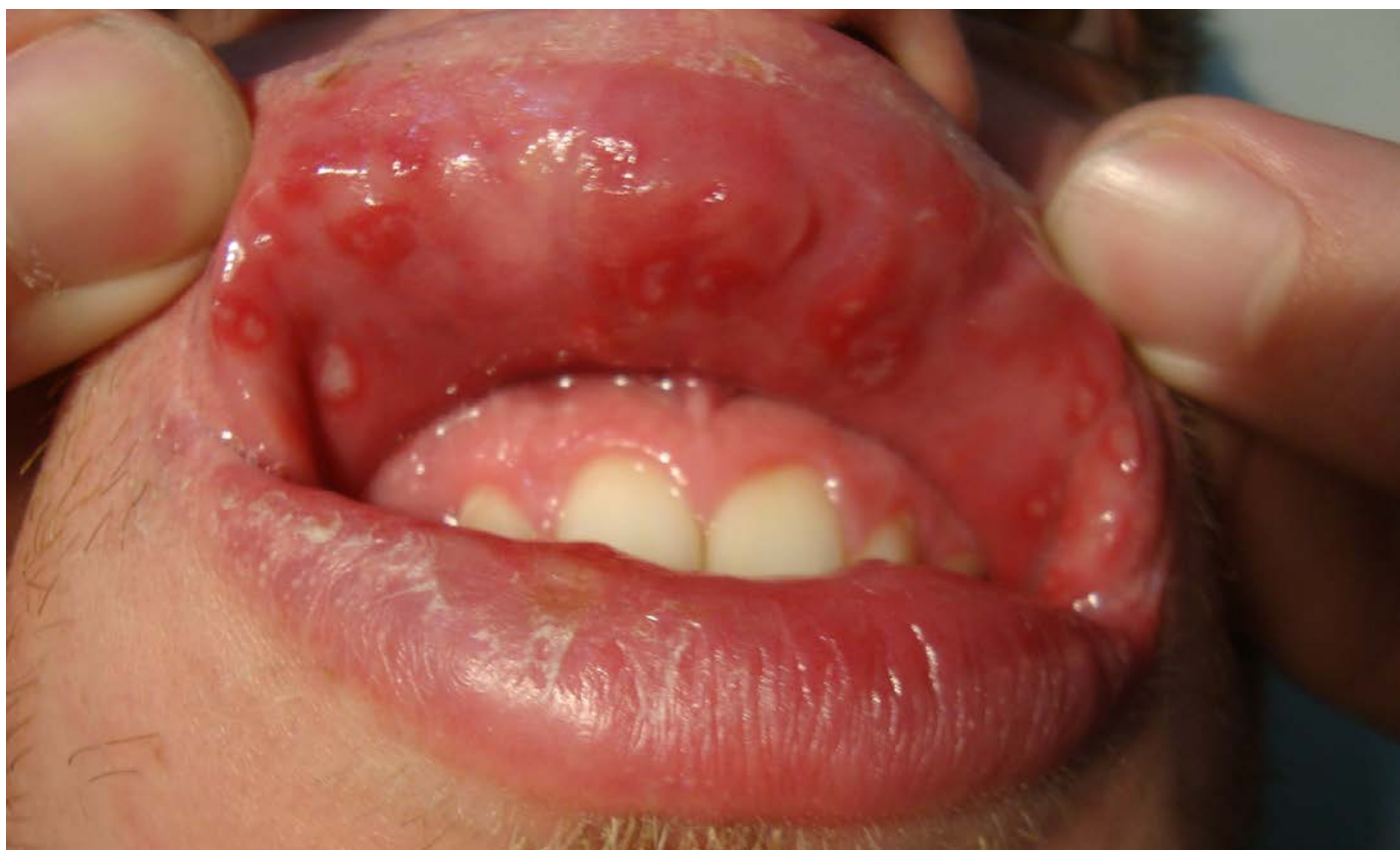

12.12. Aftas orales Diagnóstico diferencial de pénfigo vulgar 2



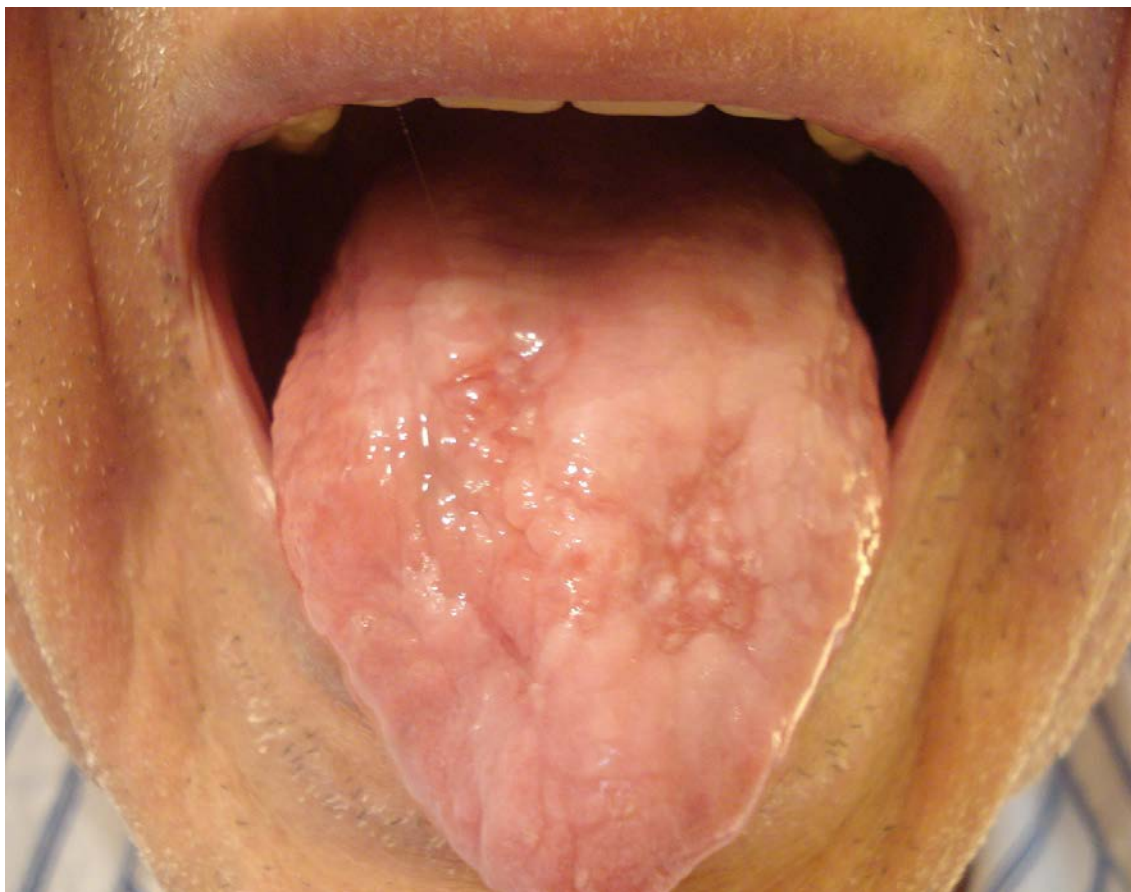

12.13. Liquen plano erosivo en lengua. Diagnóstico diferencial de pénfigo vulgar 1



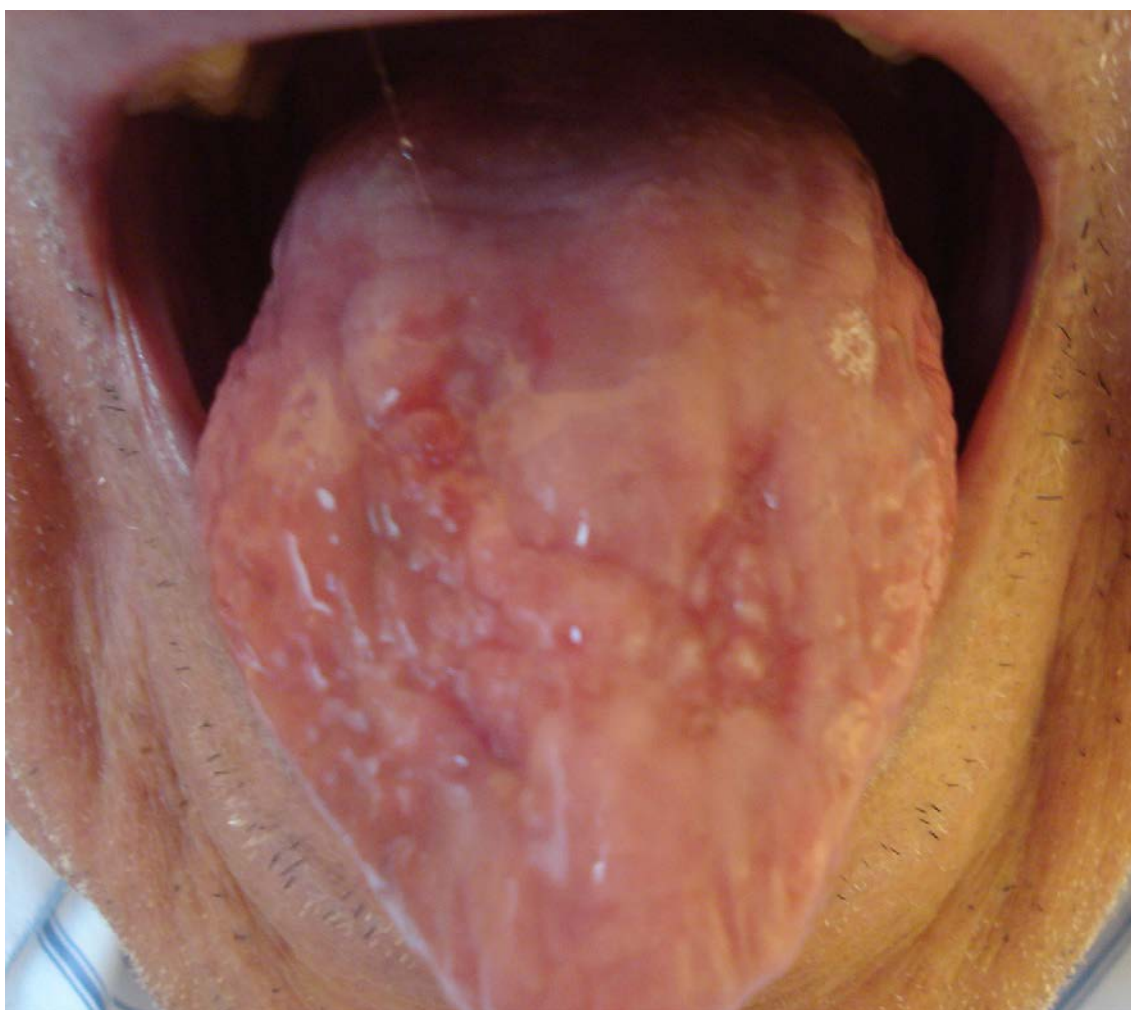

12.13. Liquen plano erosivo en lengua. Diagnóstico diferencial de pénfigo vulgar 2



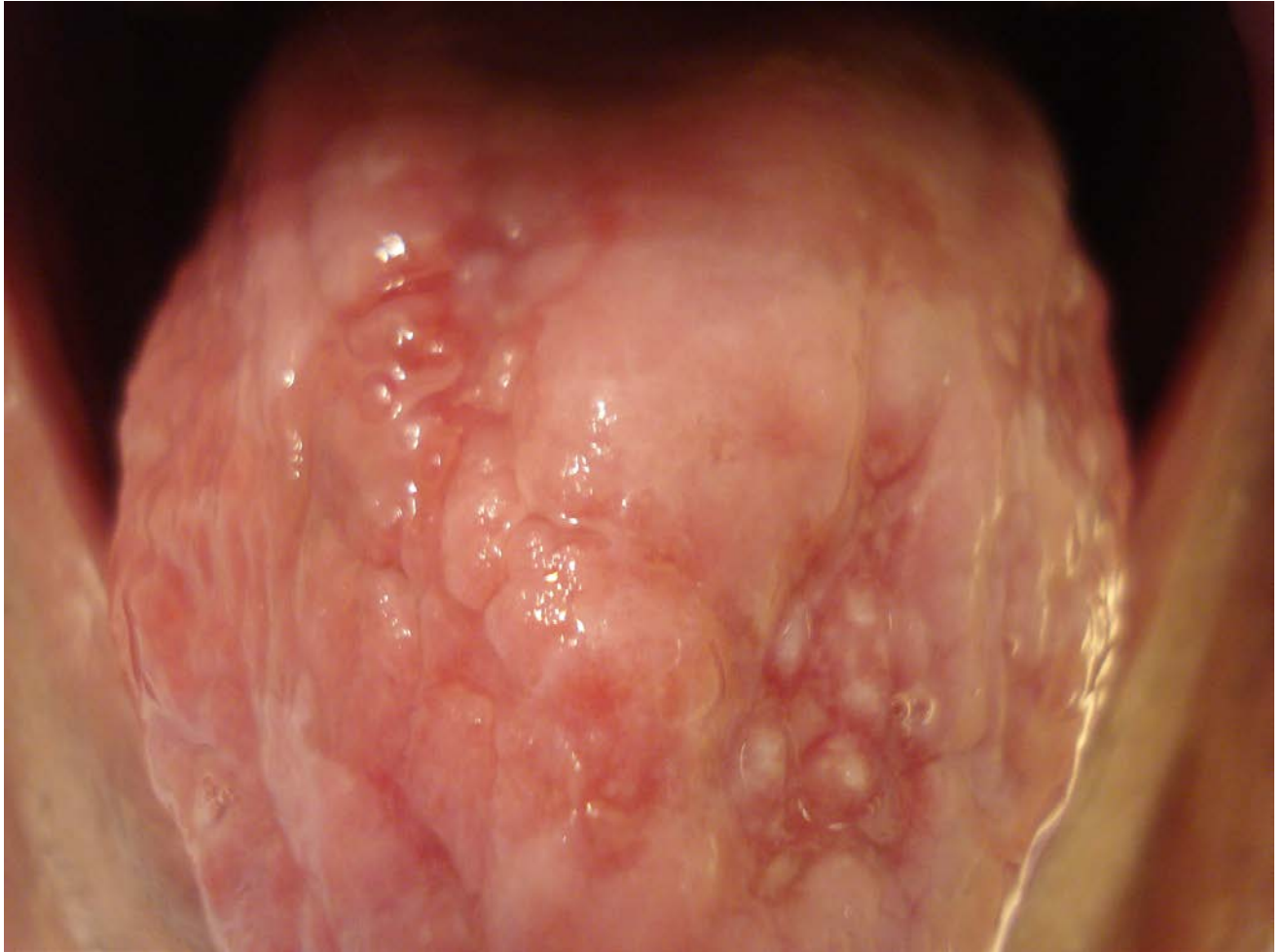

12.13. Liquen plano erosivo en lengua. Diagnóstico diferencial de pénfigo vulgar 3



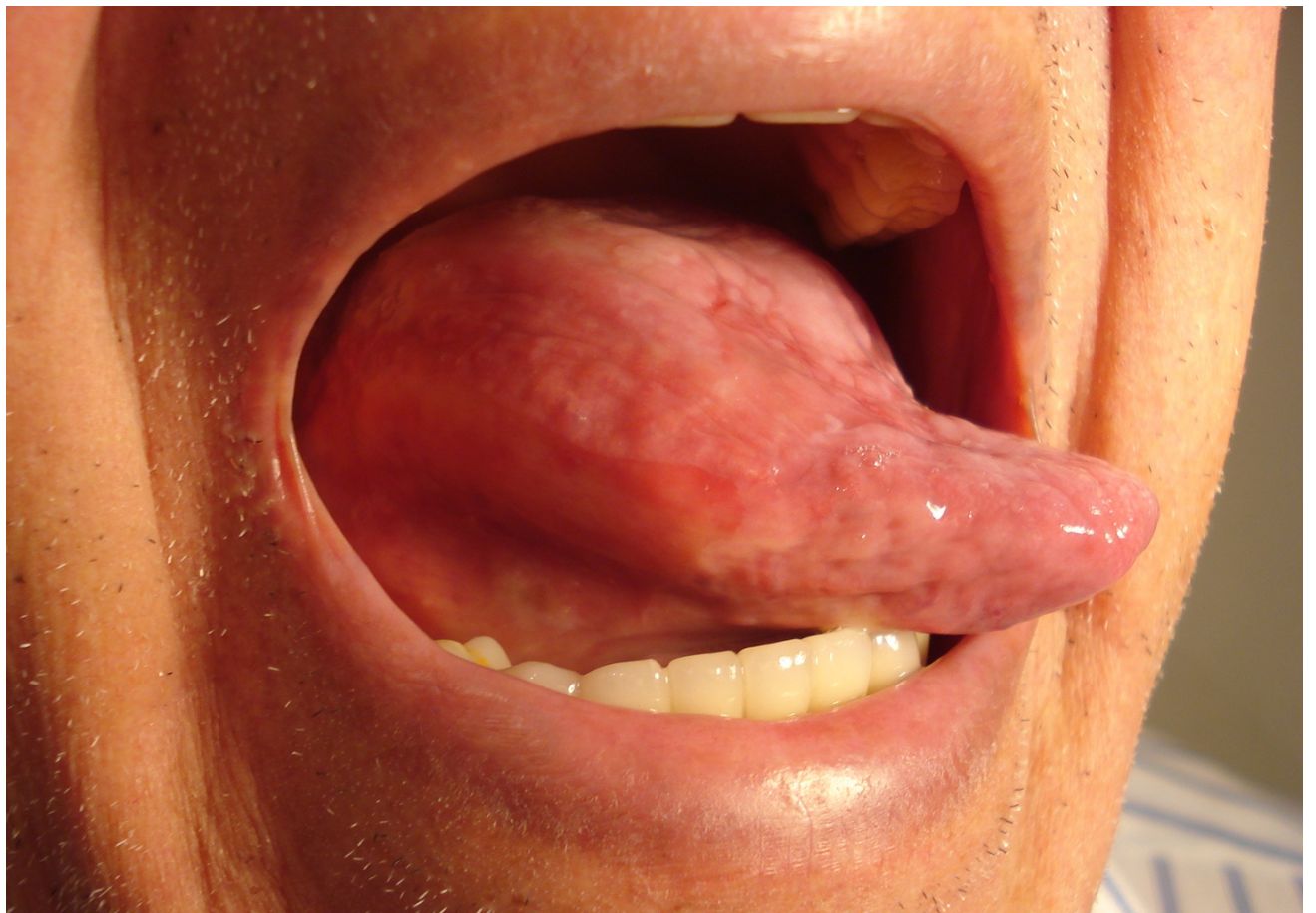

12.13. Liquen plano erosivo en lengua. Diagnóstico diferencial de pénfigo vulgar 4



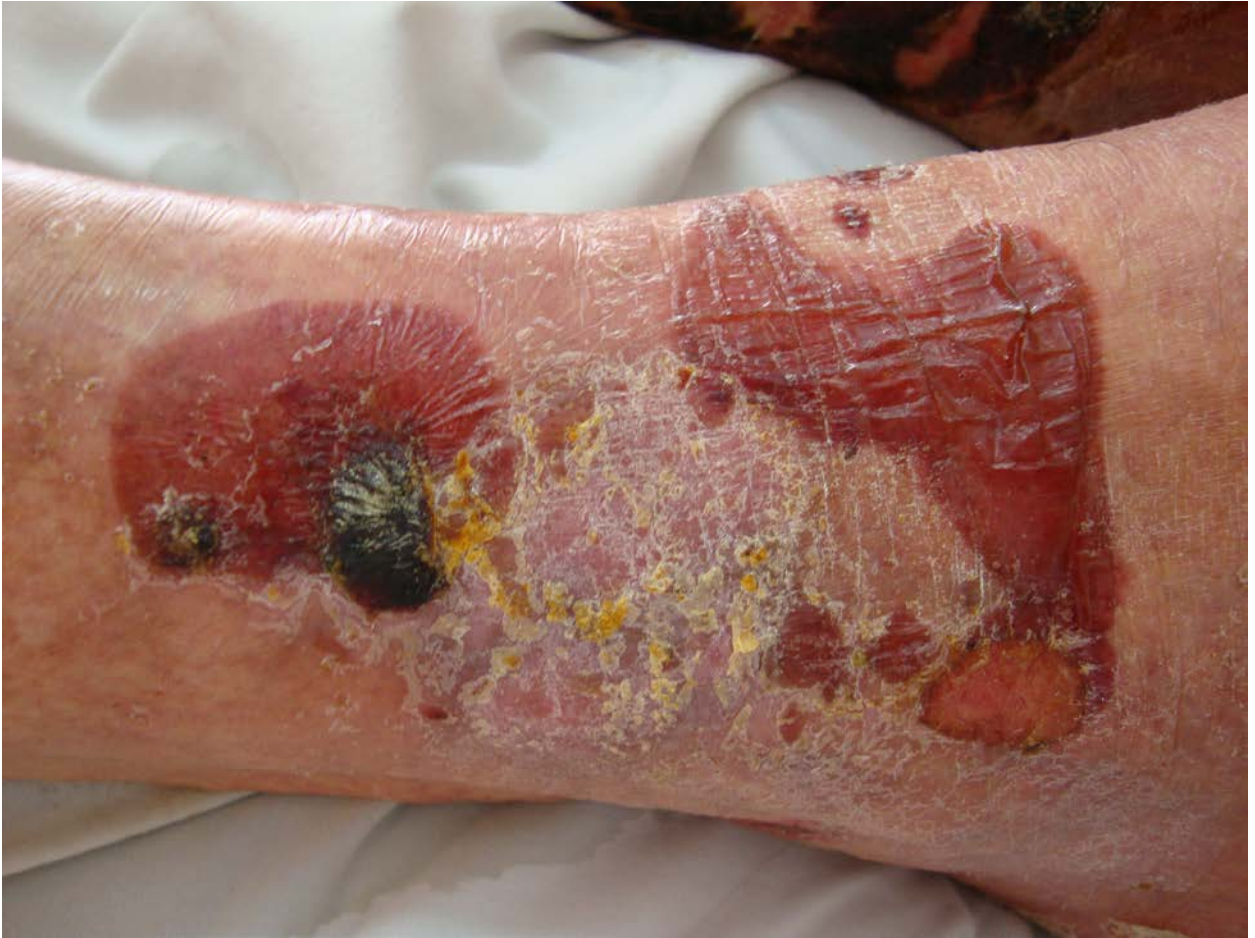

12.14. Penfigoide ampollar 1



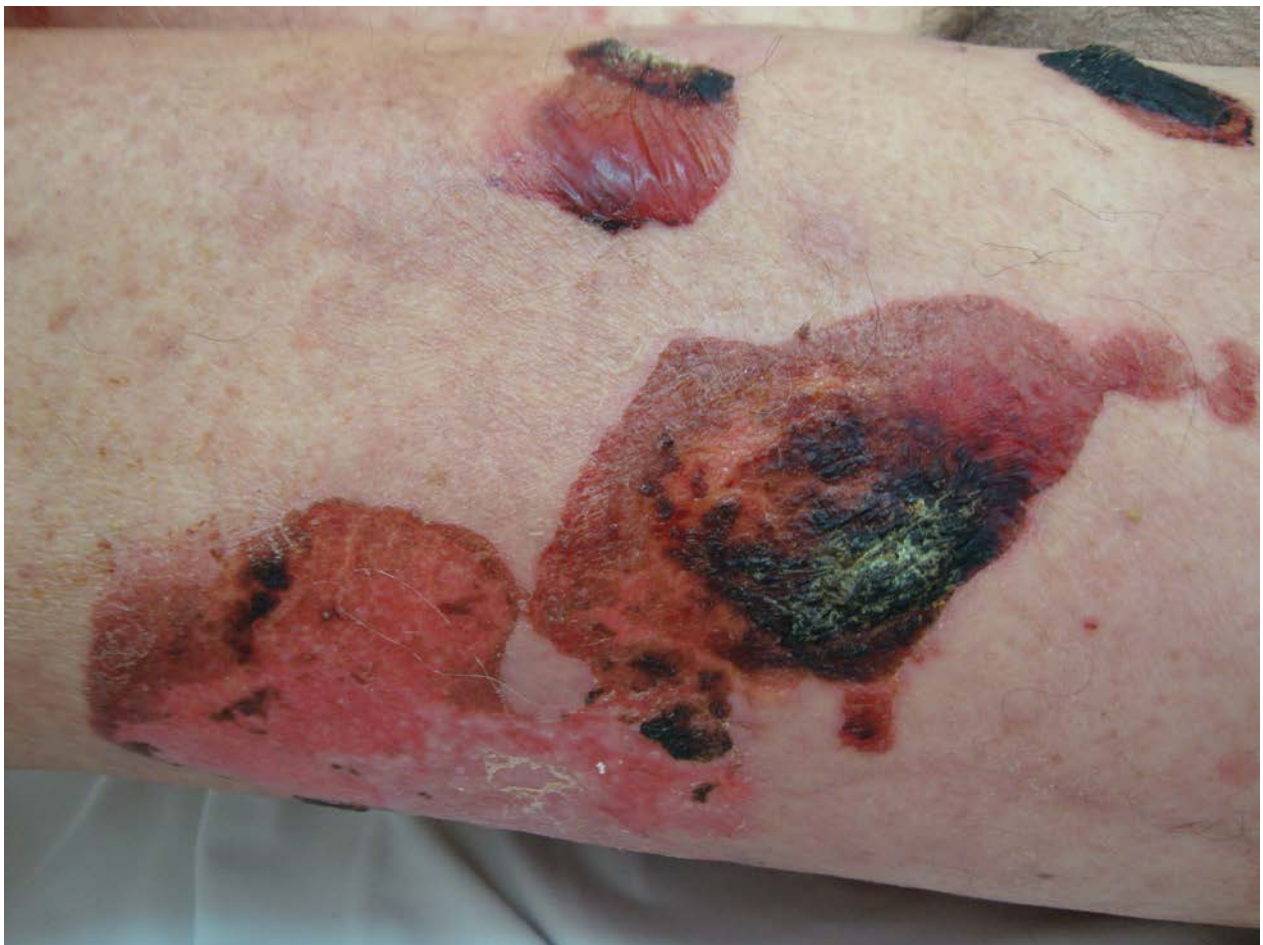

12.14. Penfigoide ampollar 2



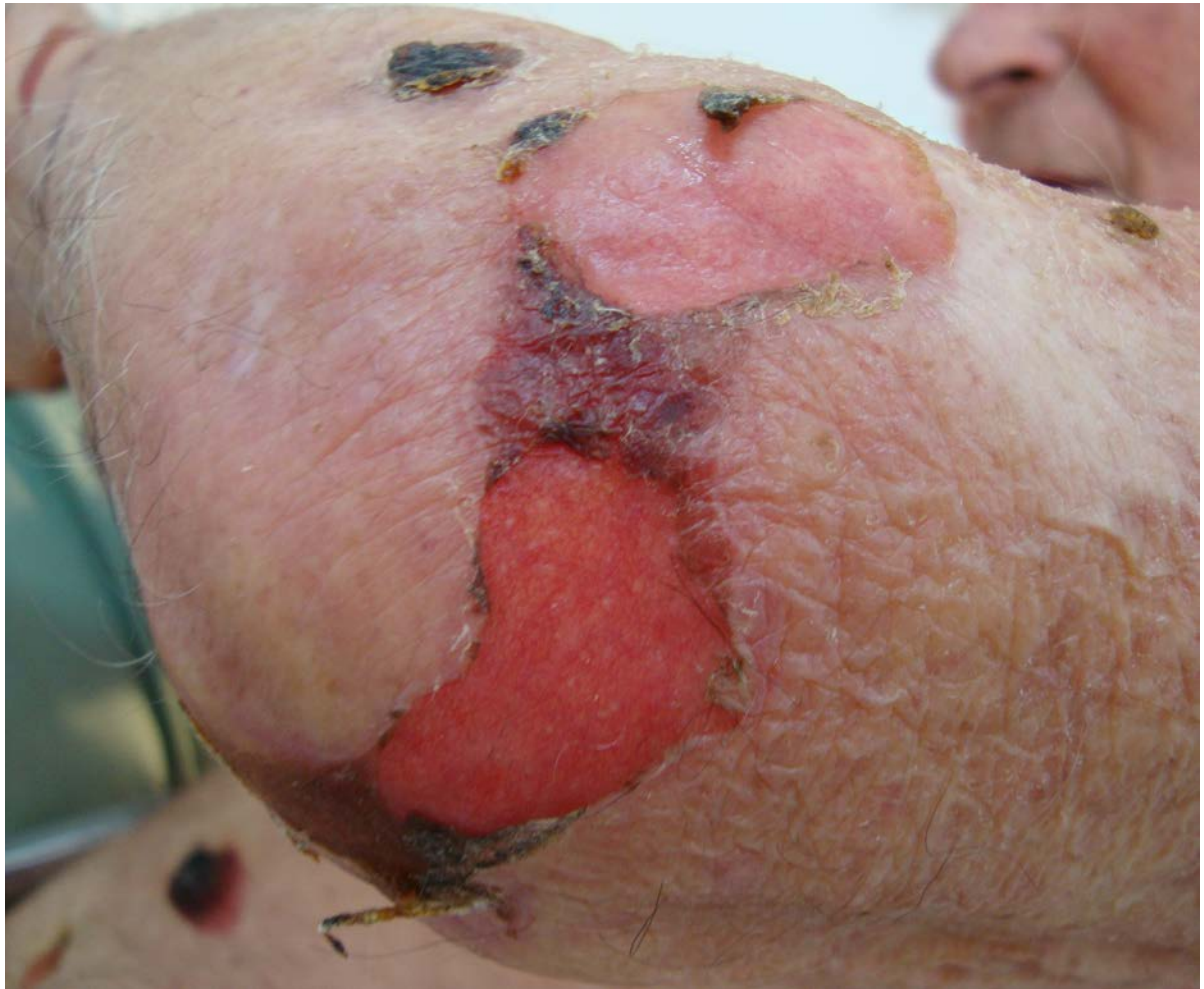

12.14. Penfigoide ampollar 3



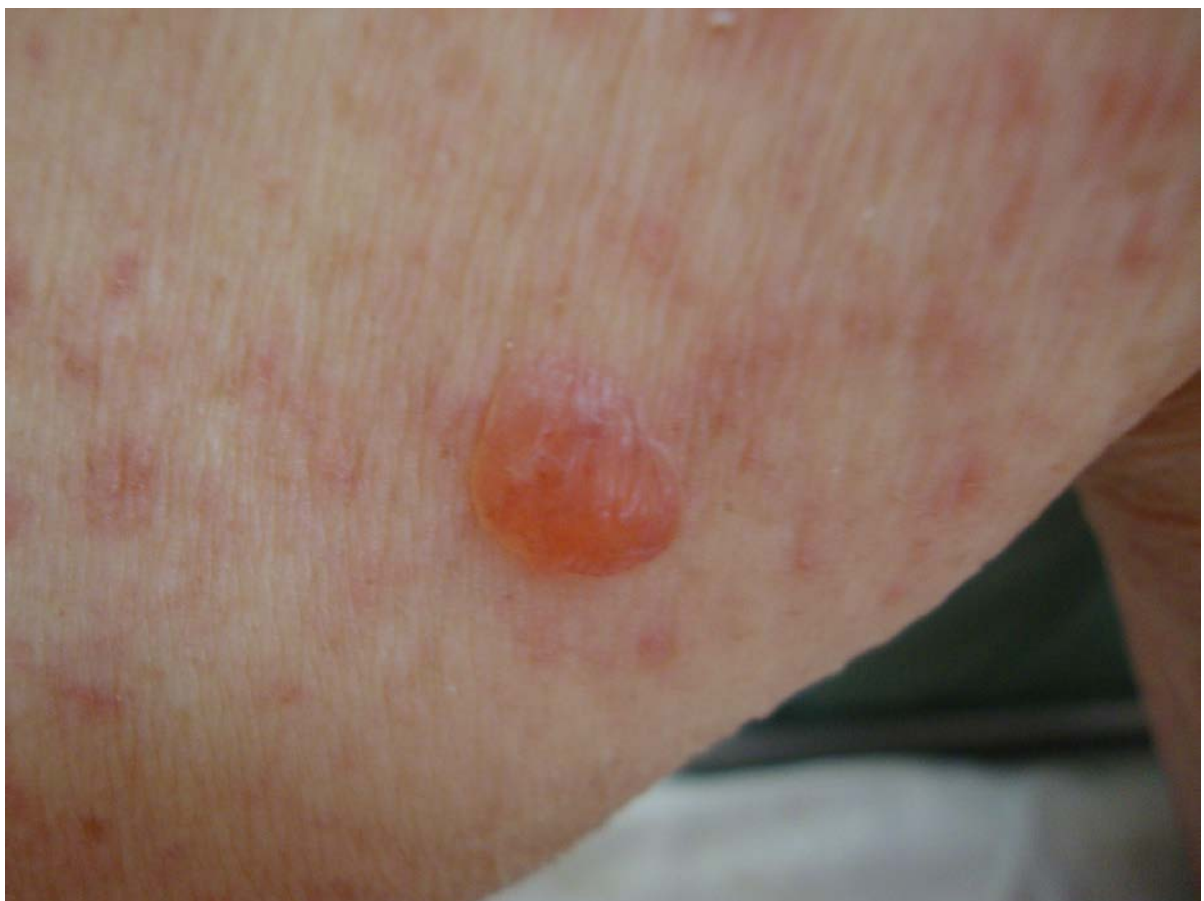

12.14. Penfigoide ampollar 4



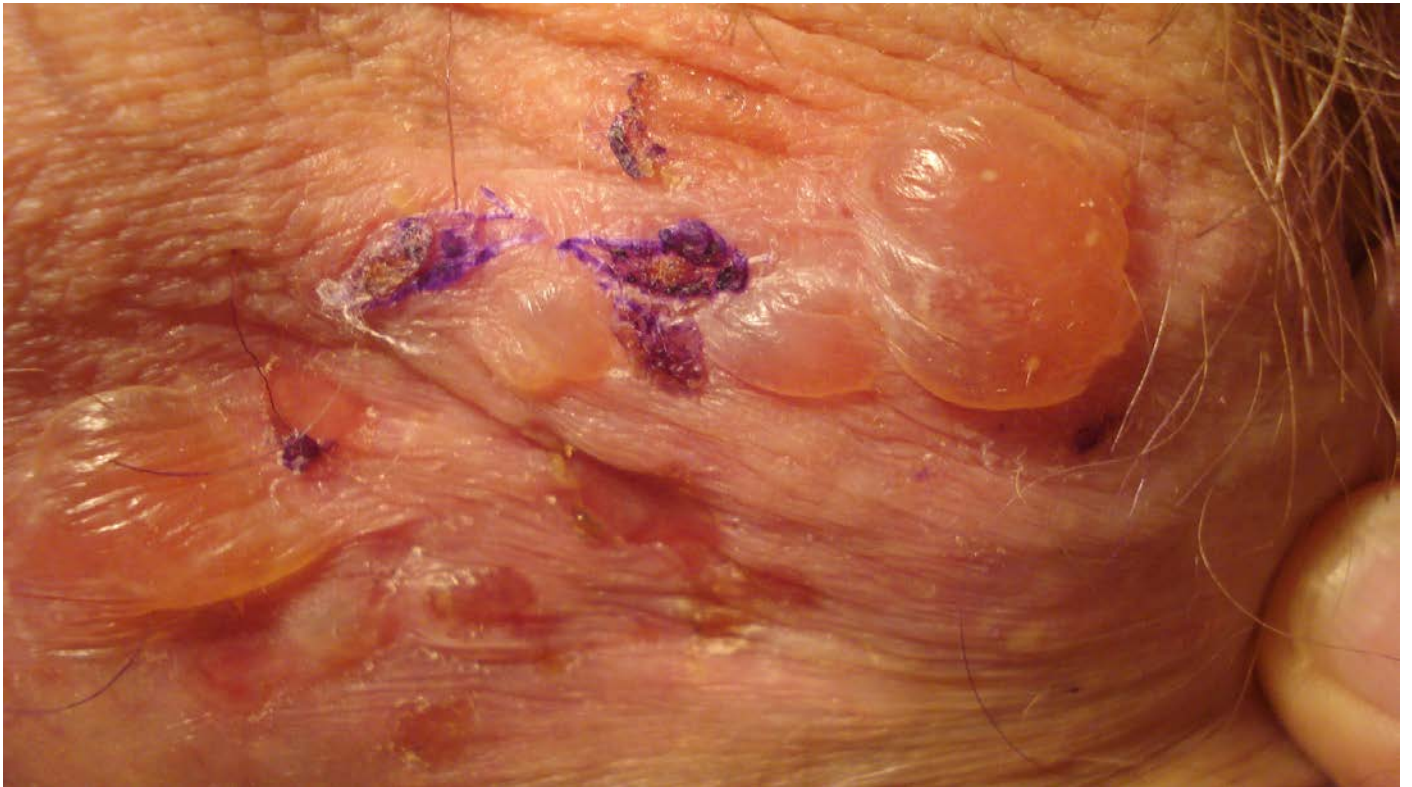

12.14. Penfigoide ampollar 5



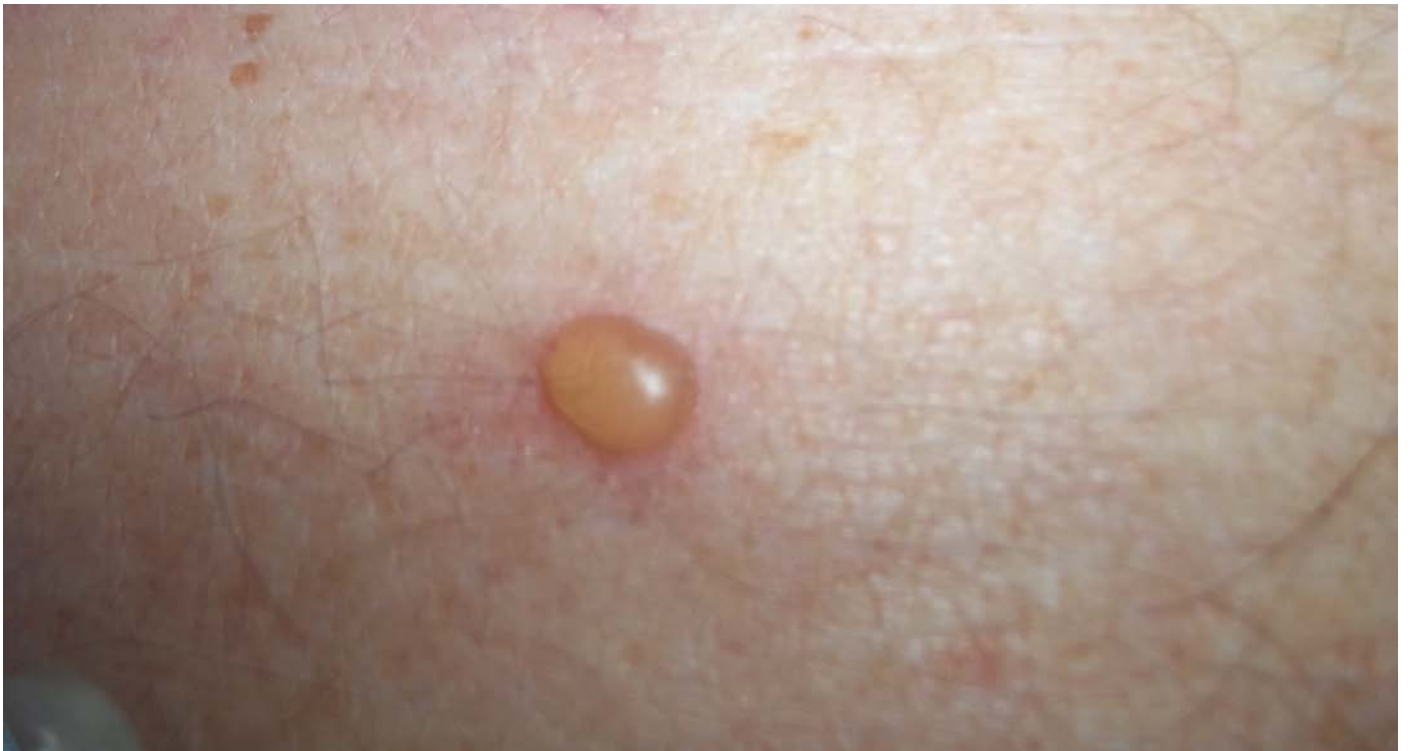

12.14. Penfigoide ampollar. Ampolla tensa sobre base eritematosa 6



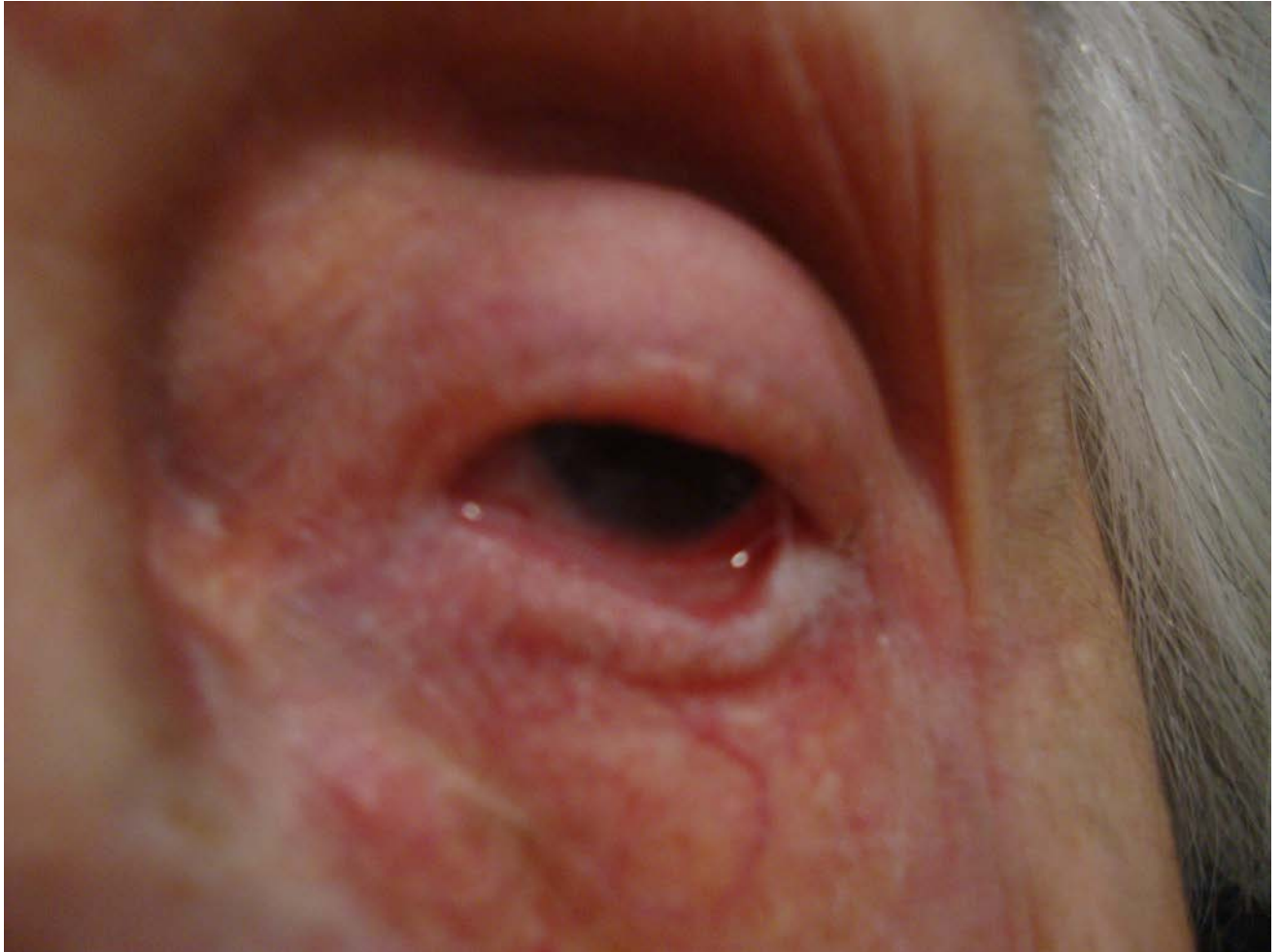

12.15. Penfigoide cicatrizal. Compromiso ocular



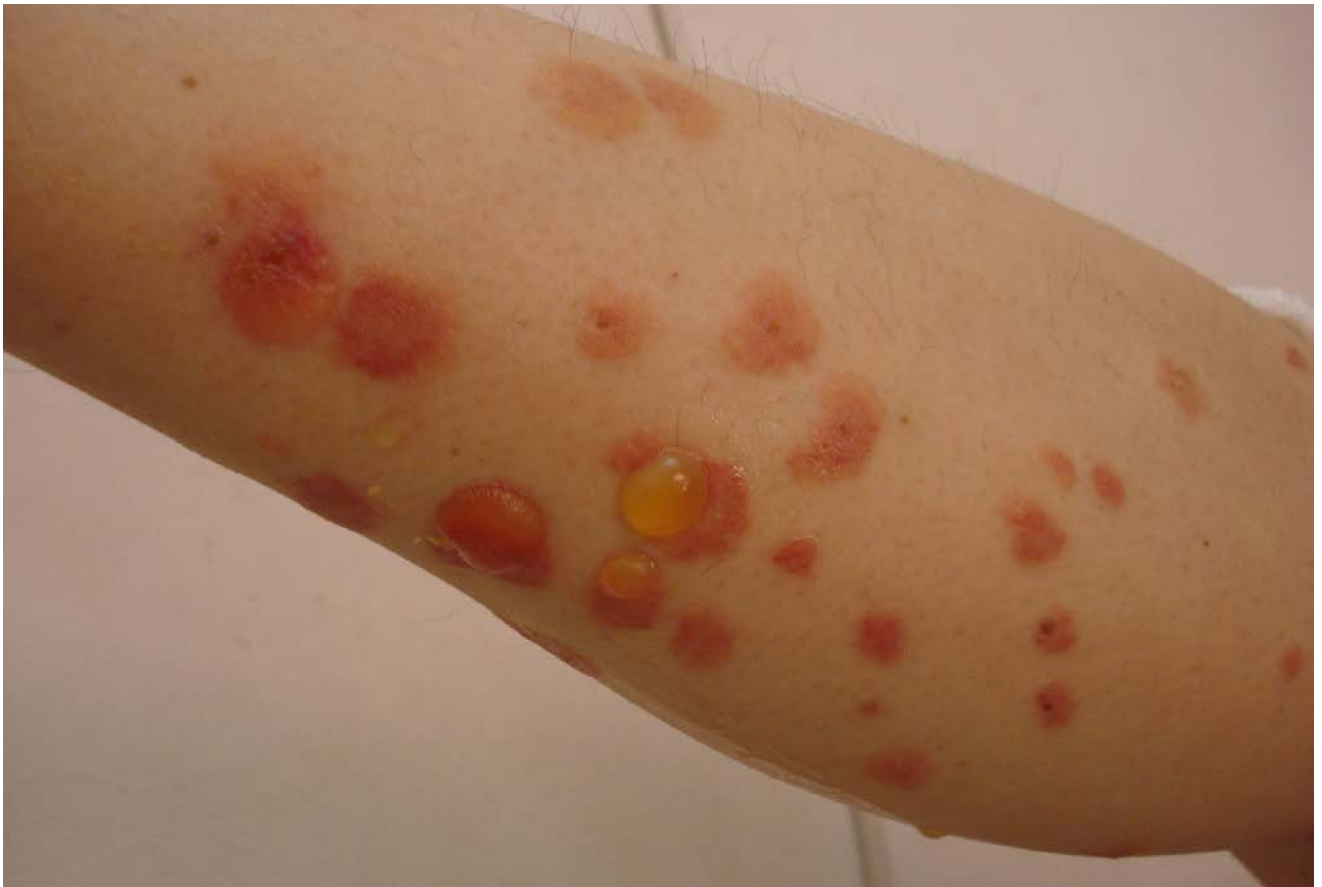

12.16. Penfigoide gestacional



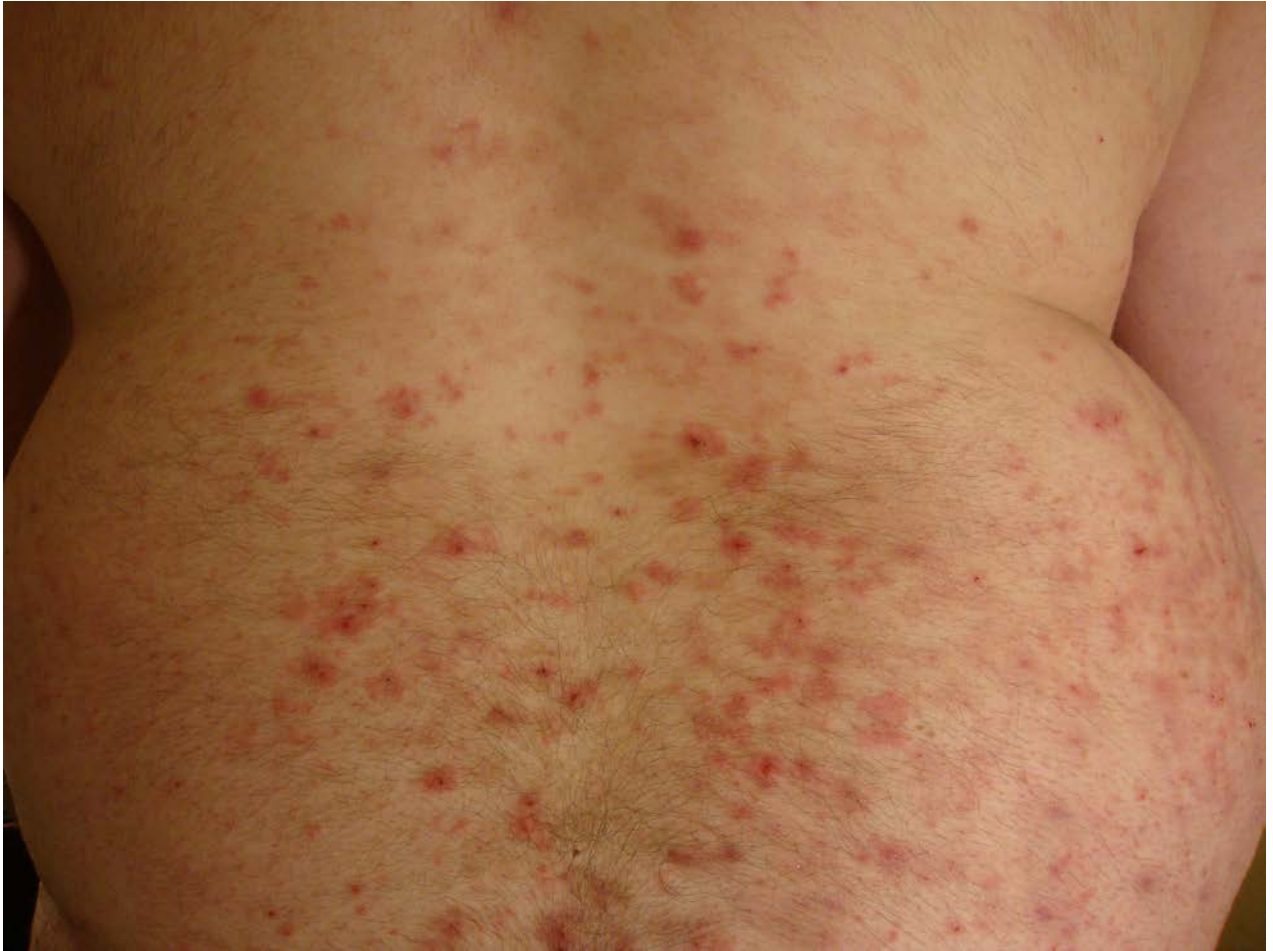

12.17. Dermatitis herpetiforme o dermatitis de Duhring 1



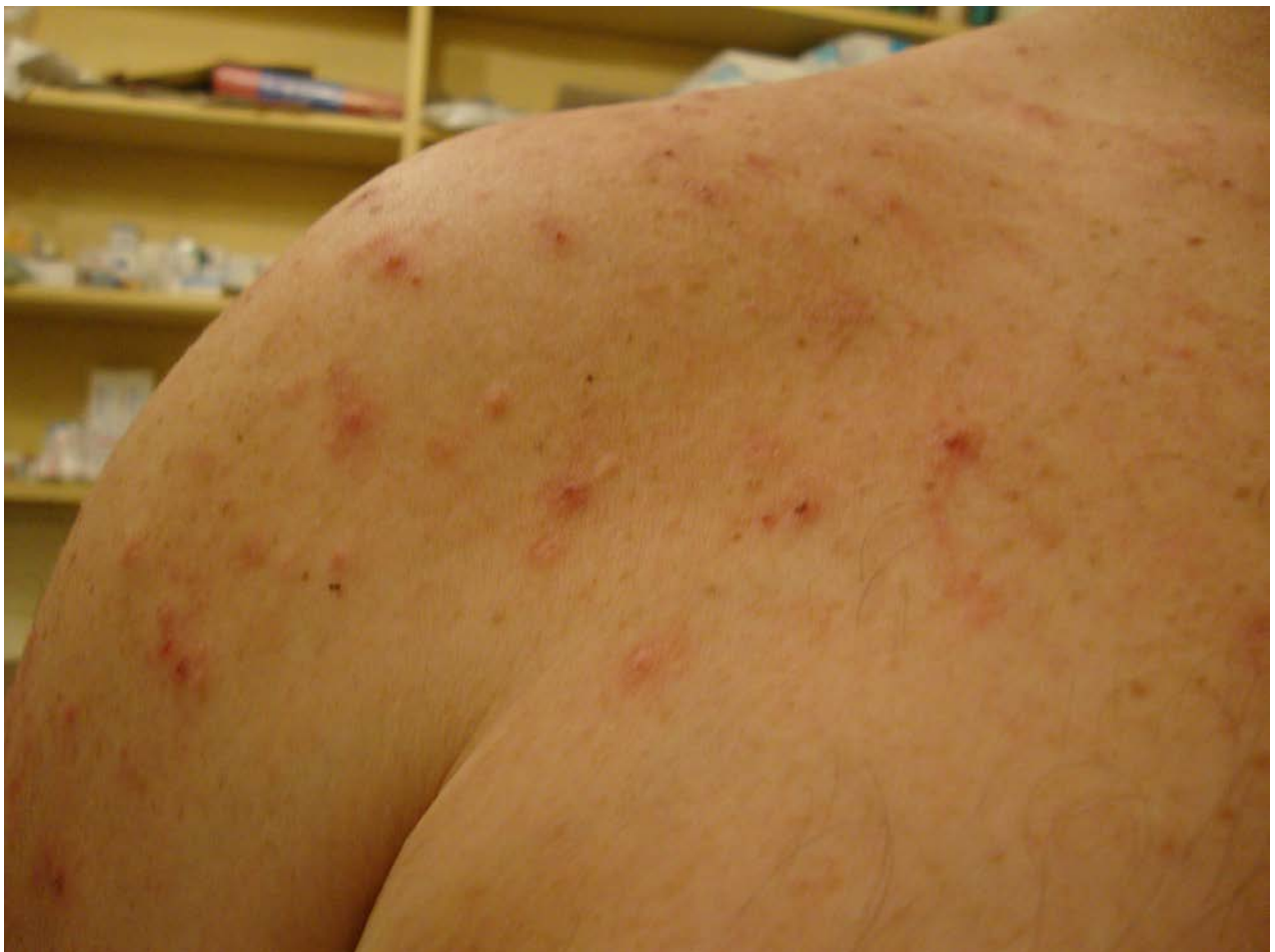

12.17. Dermatitis herpetiforme o dermatitis de Duhring 2

13. Eritema multiforme



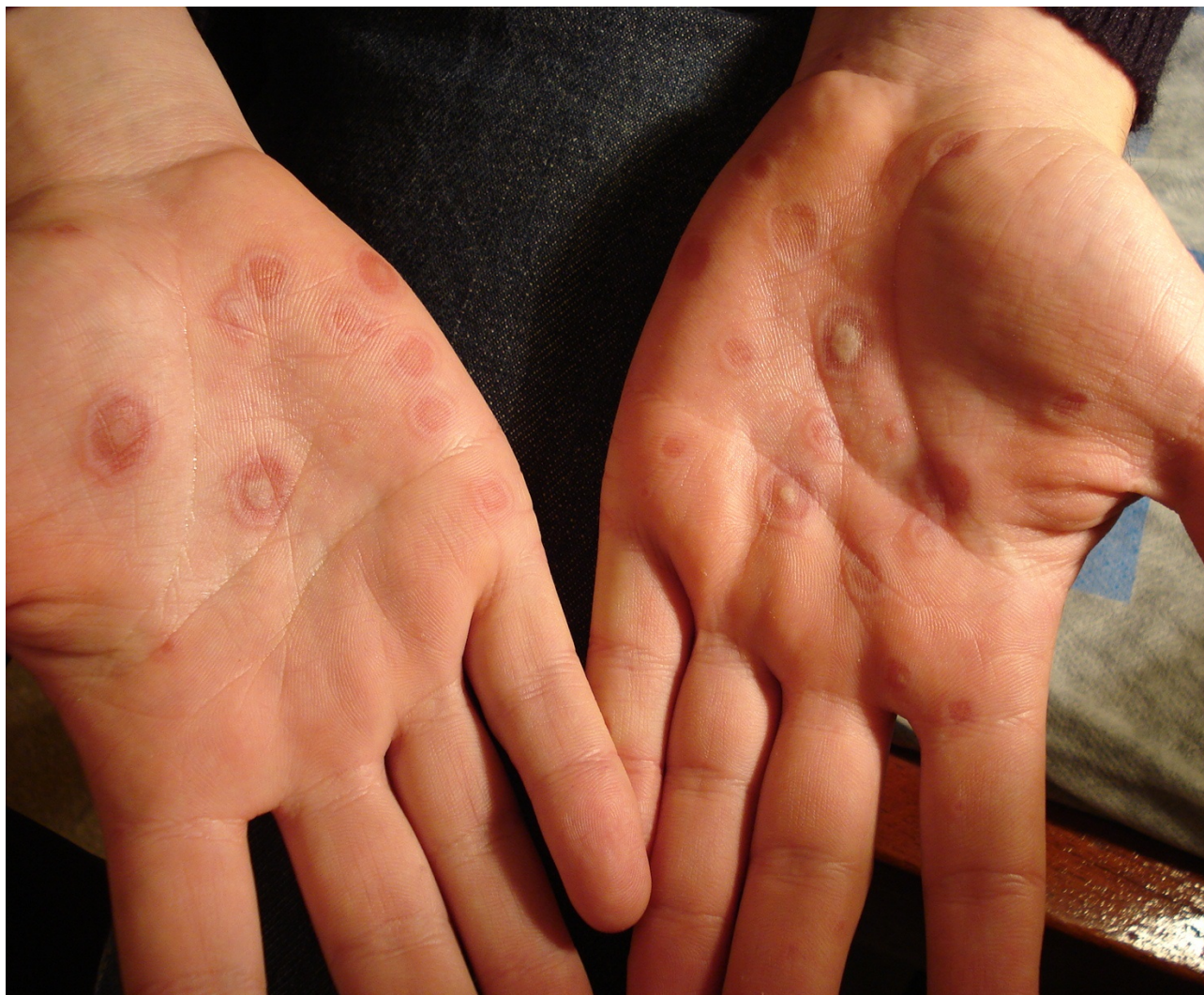

13.1. Eritema multiforme menor 1



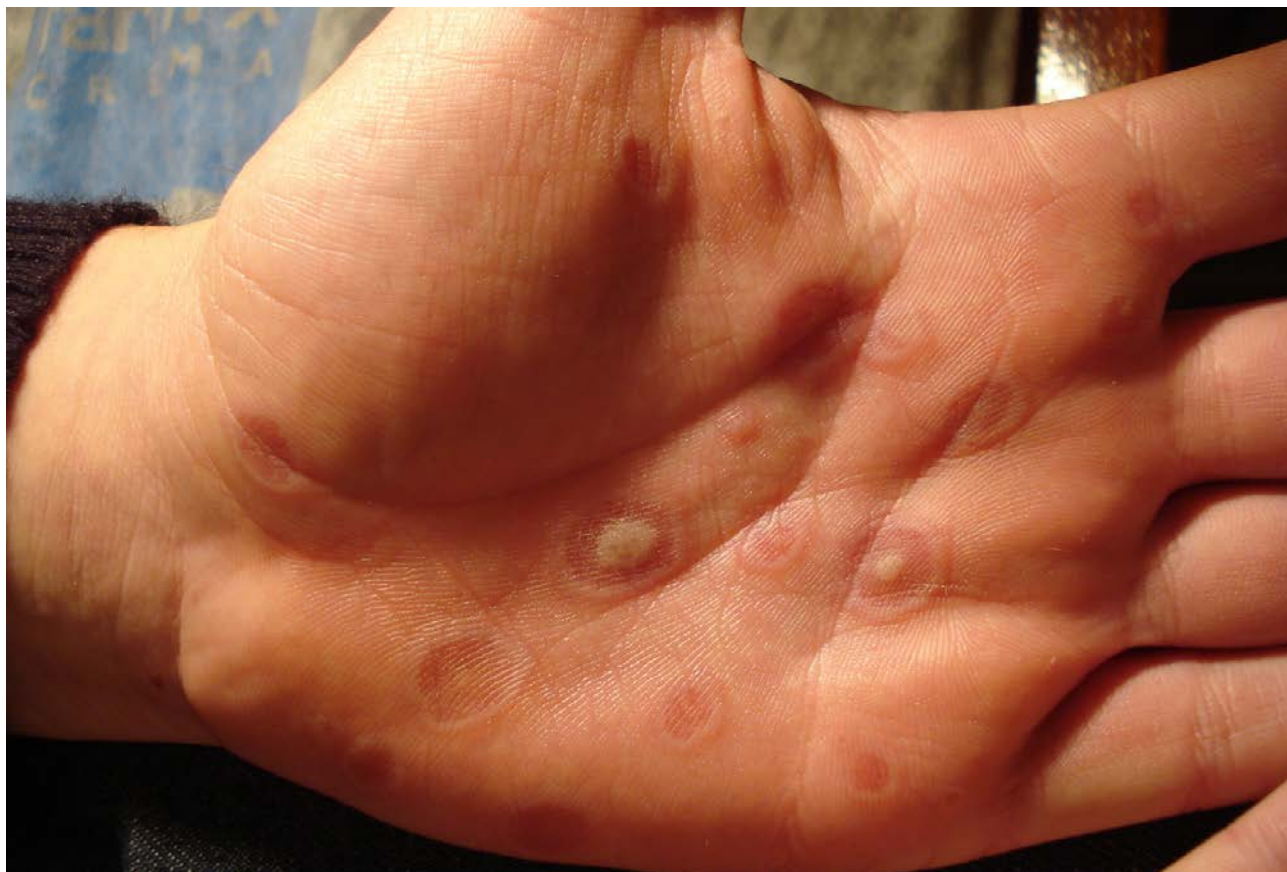

13.1. Eritema multiforme menor 2



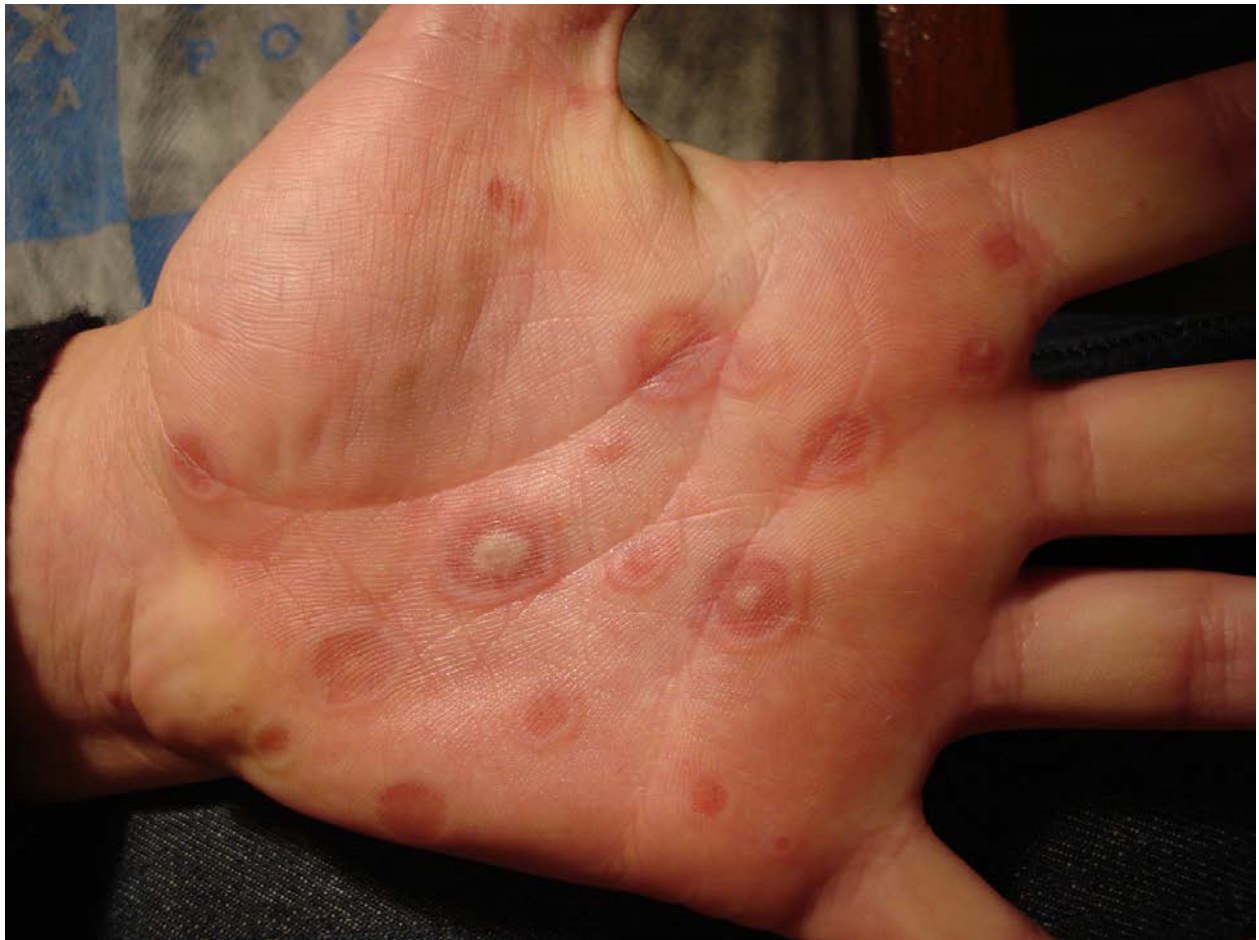

13.1. Eritema multiforme menor 3



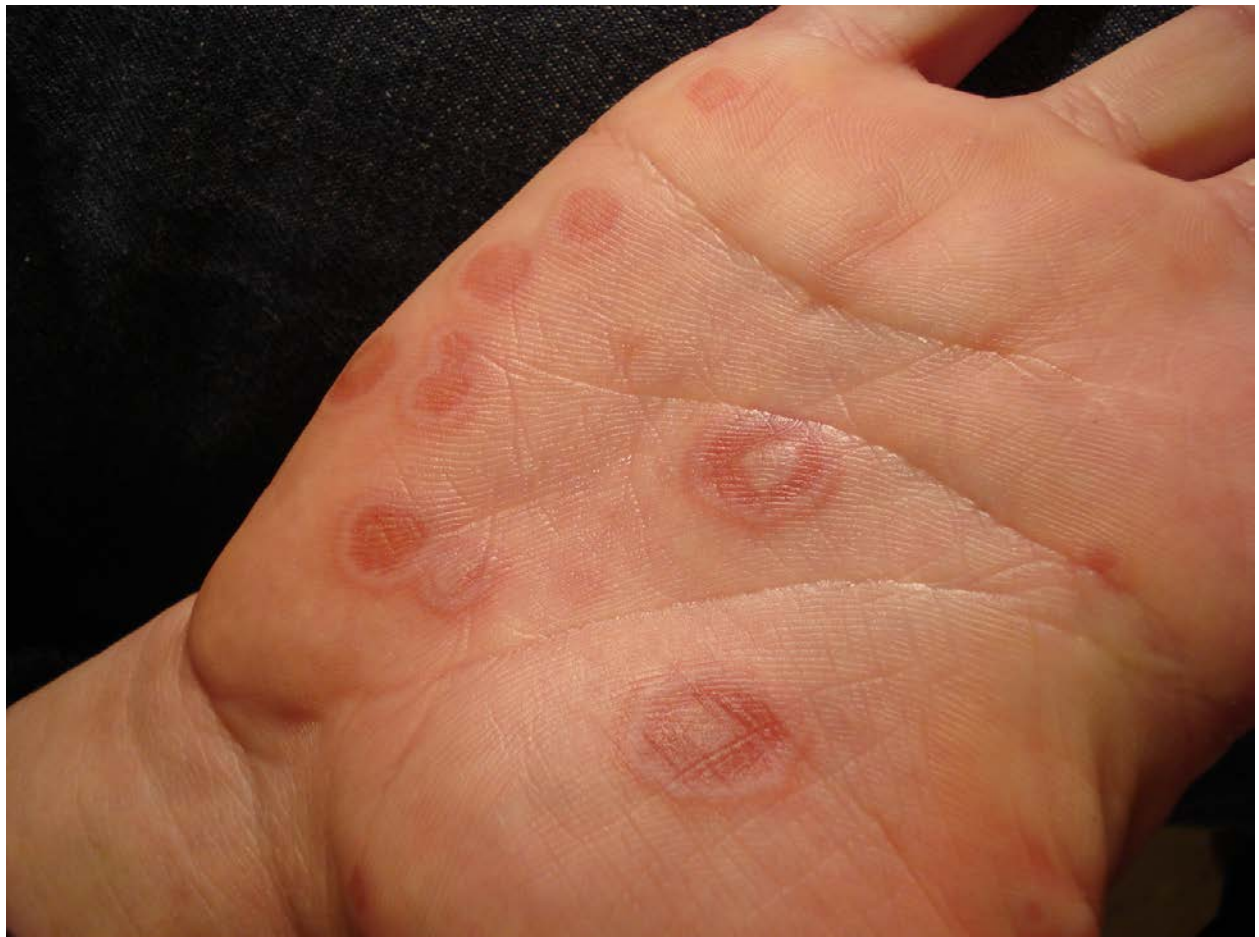

13.1. Eritema multiforme menor 4



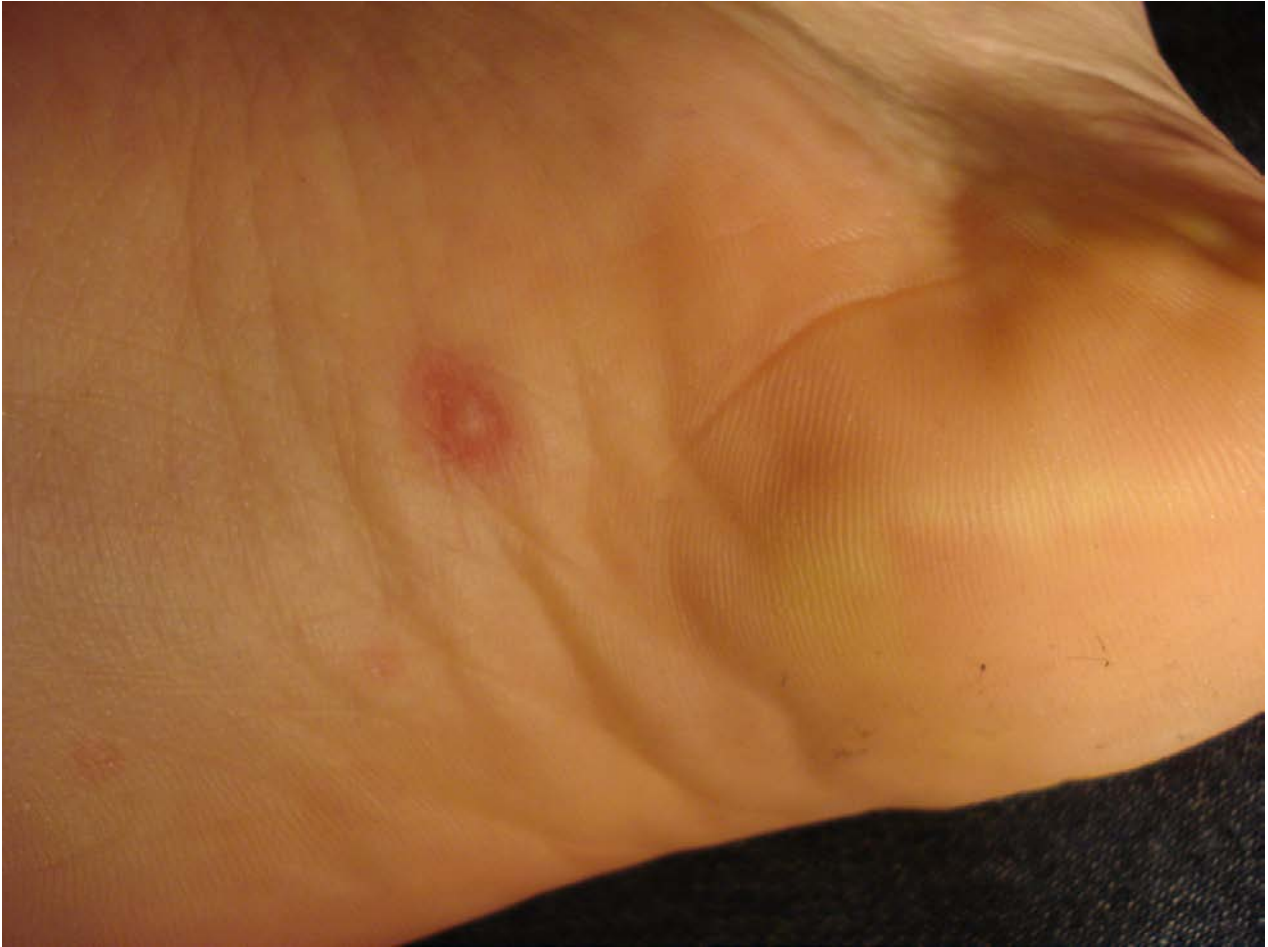

13.1. Eritema multiforme menor 5



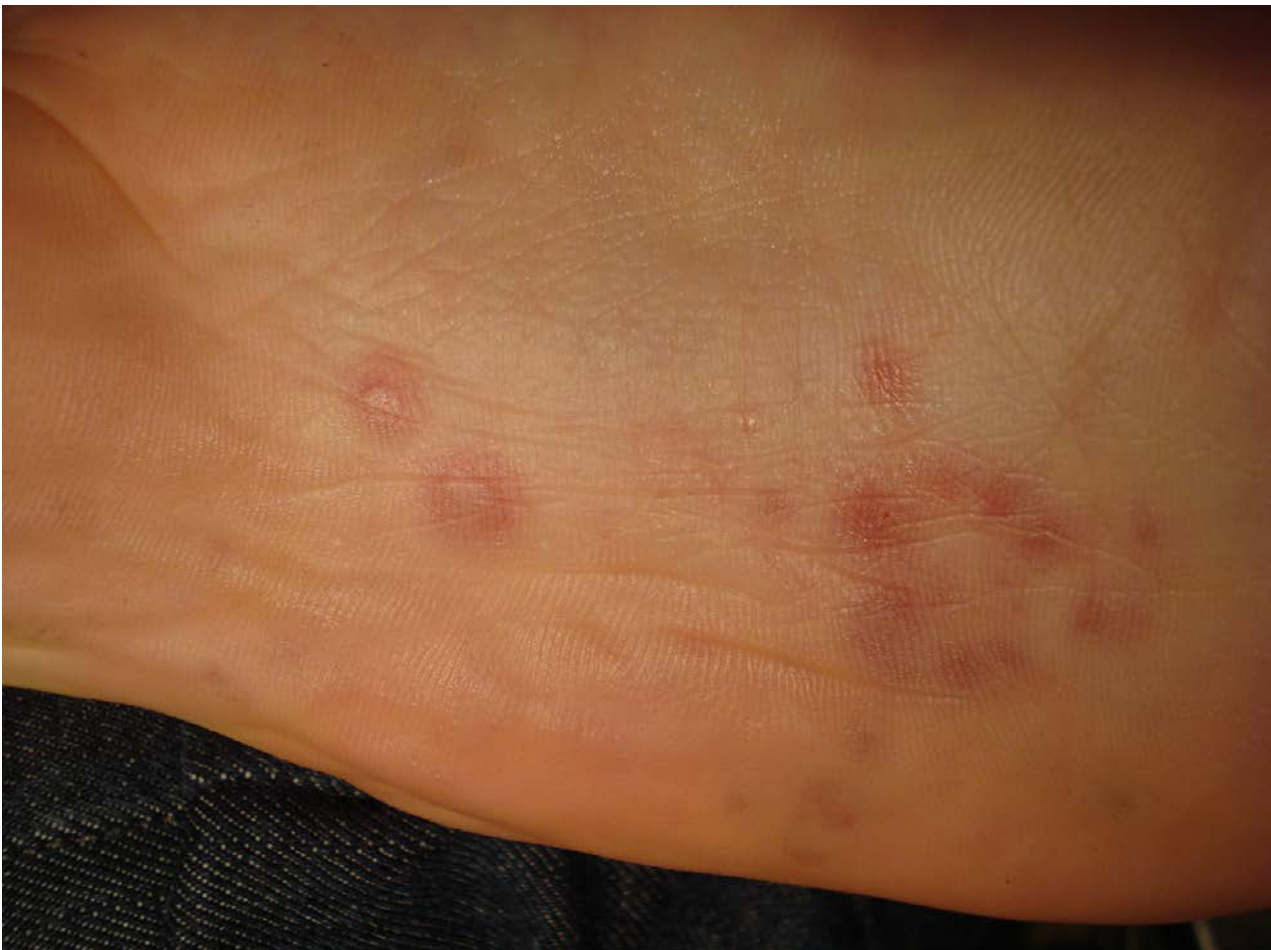

13.1. Eritema multiforme menor 6



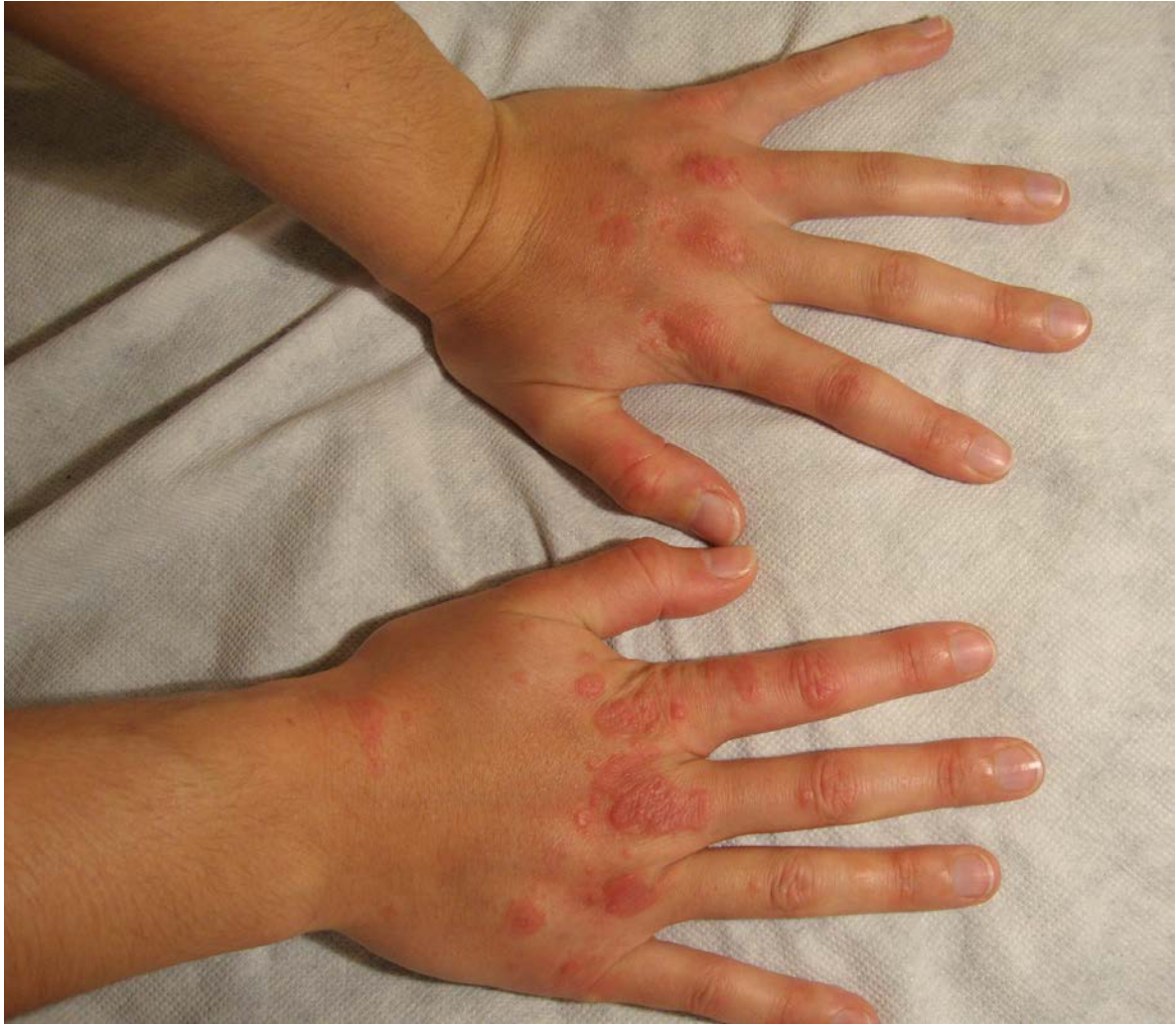

13.1. Eritema multiforme menor 7



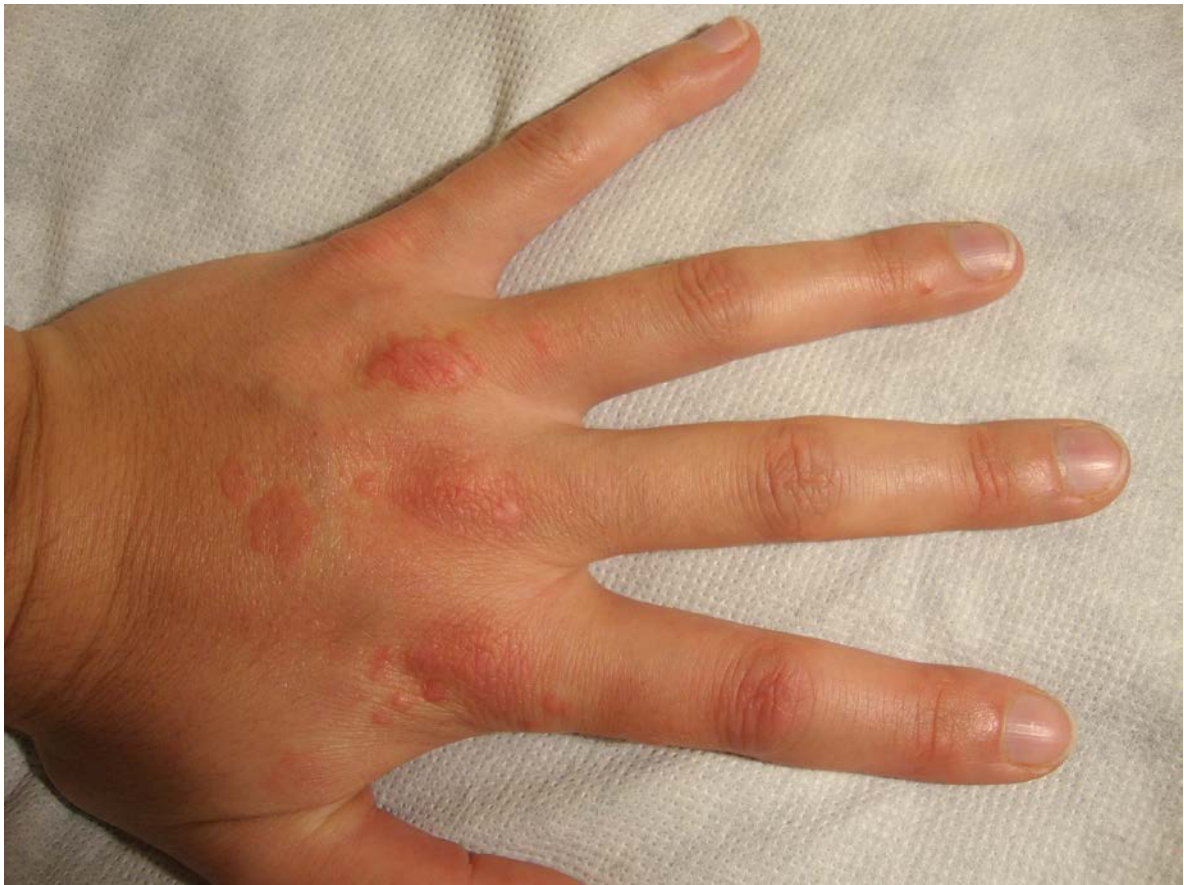

13.1. Eritema multiforme menor 8



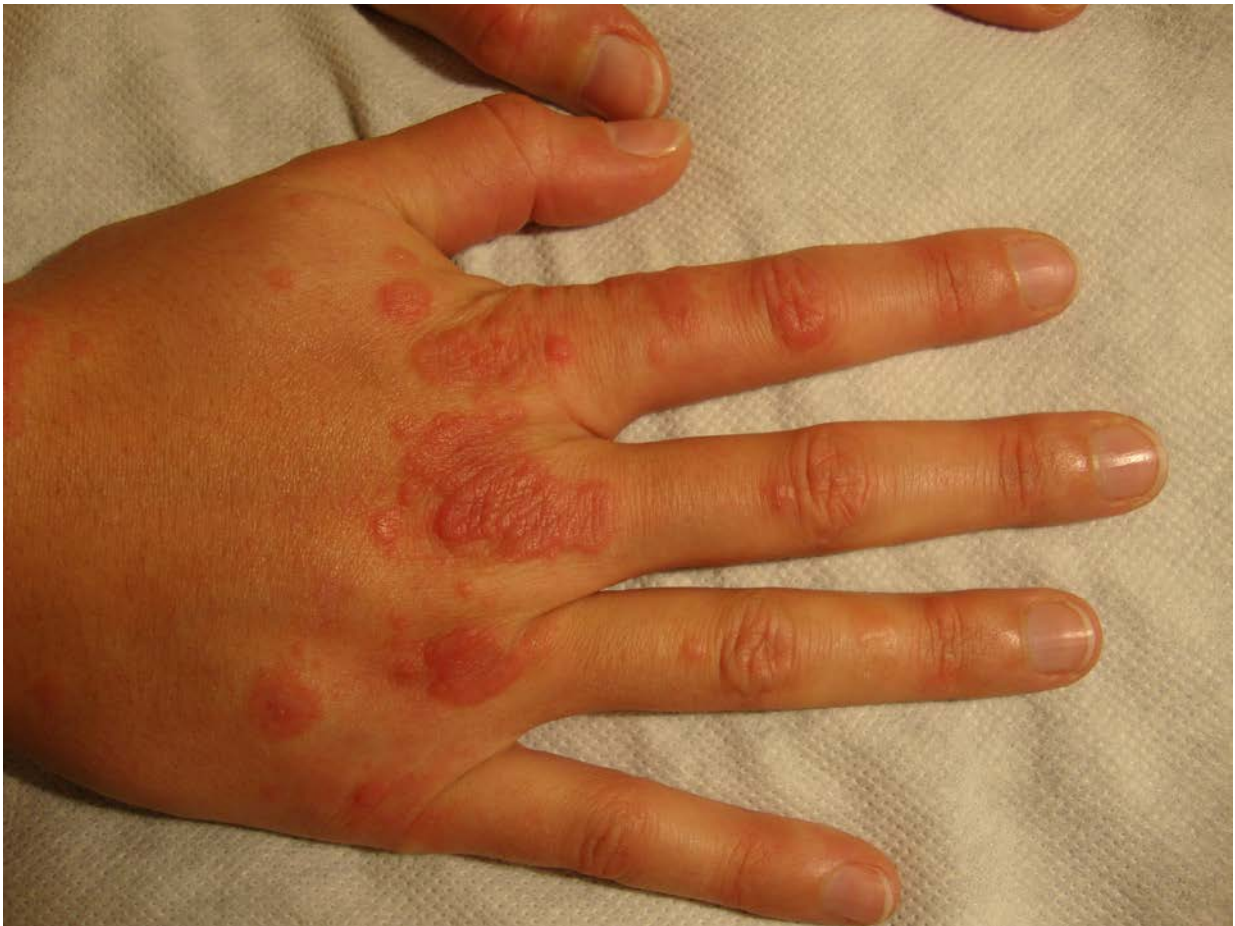

13.1. Eritema multiforme menor 9



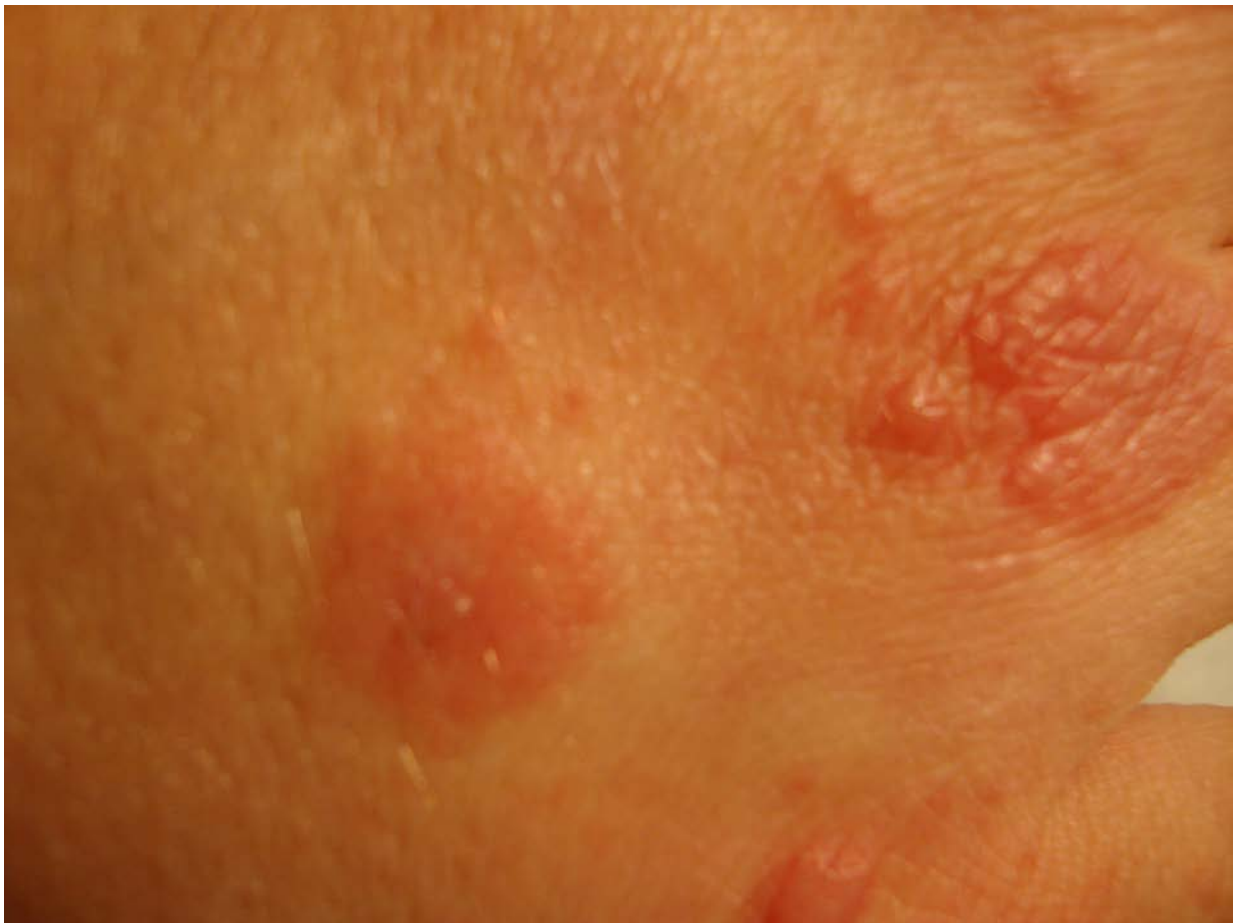

13.1. Eritema multiforme menor 10



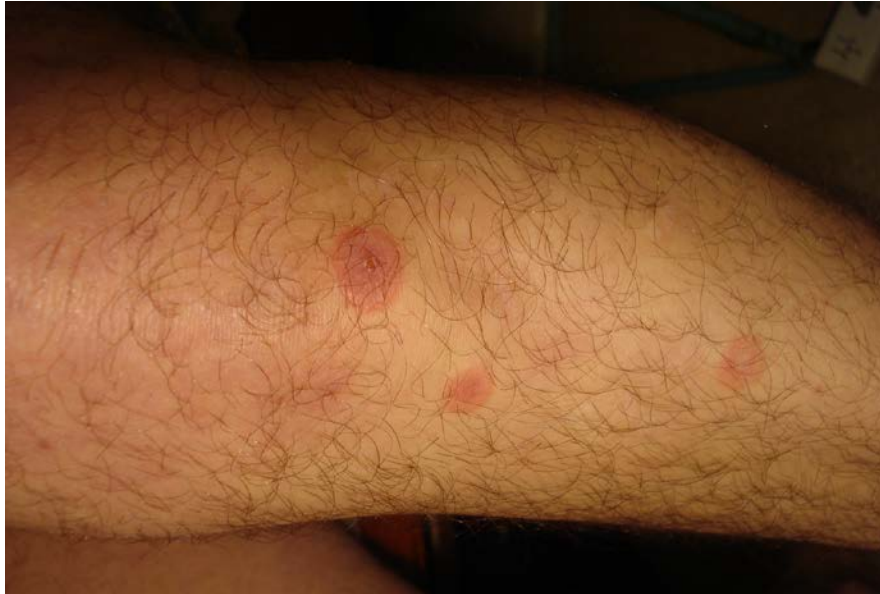

13.1. Eritema multiforme menor 11



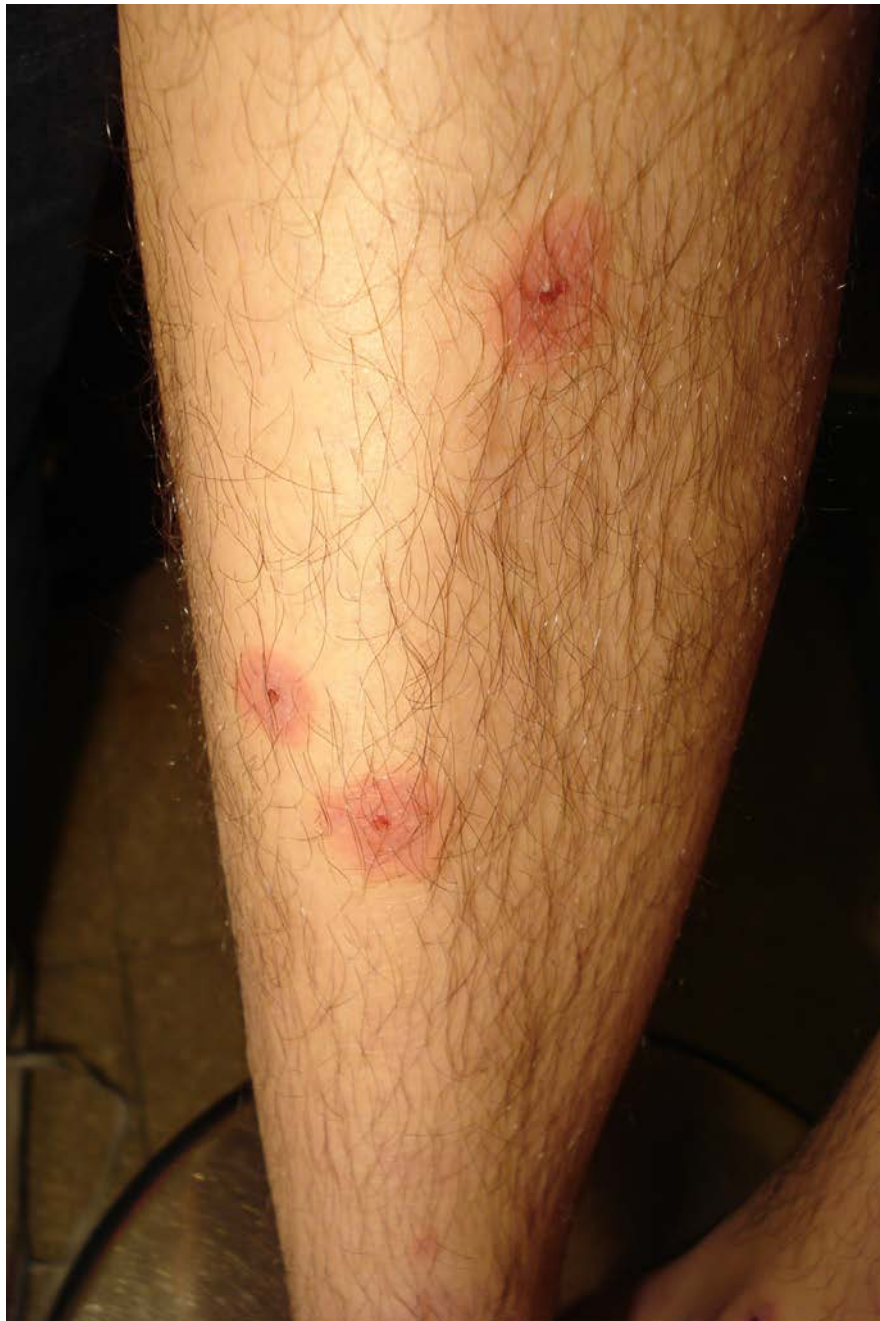

13.1. Eritema multiforme menor 12



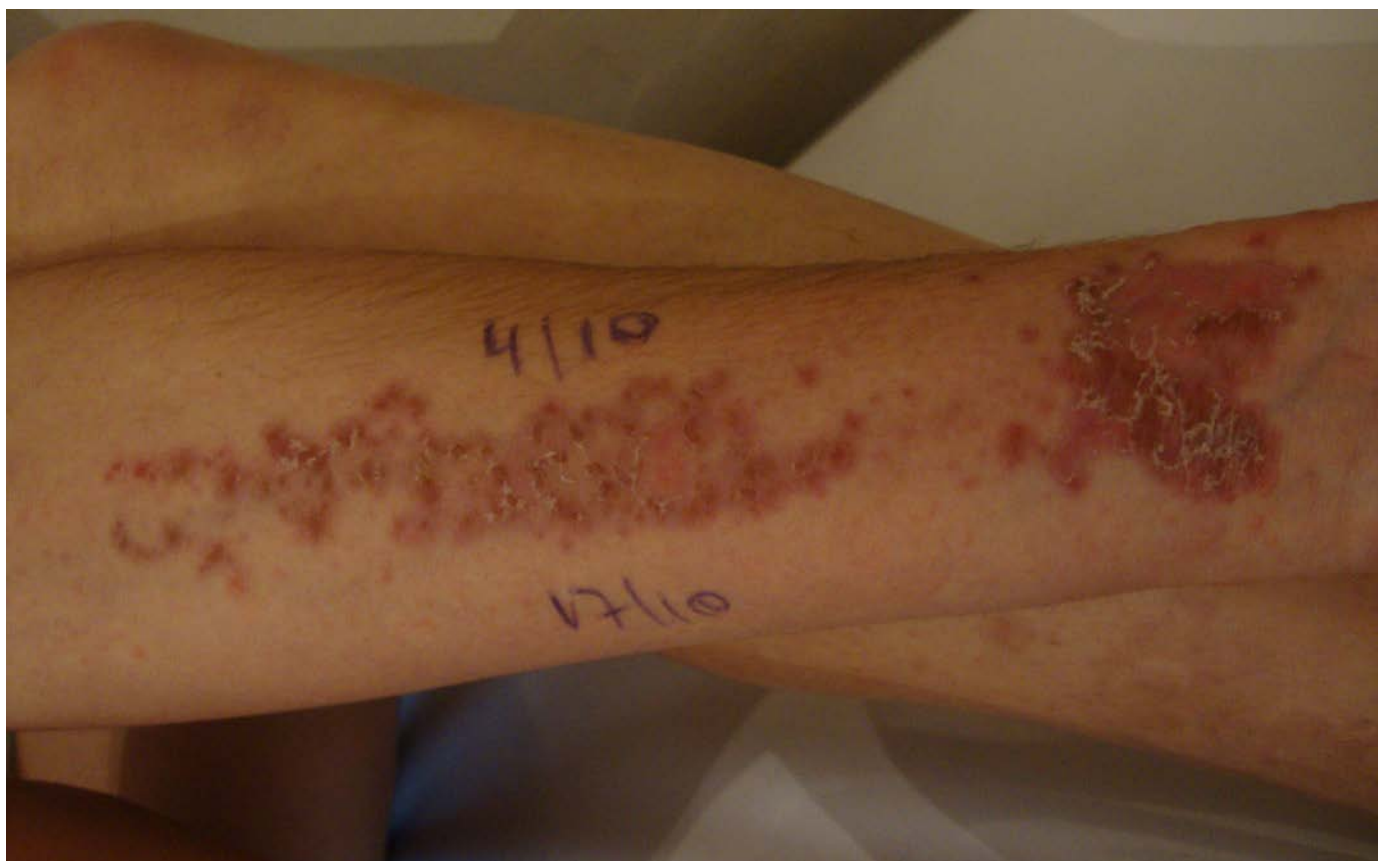

13.1. Eritema multiforme menor 13



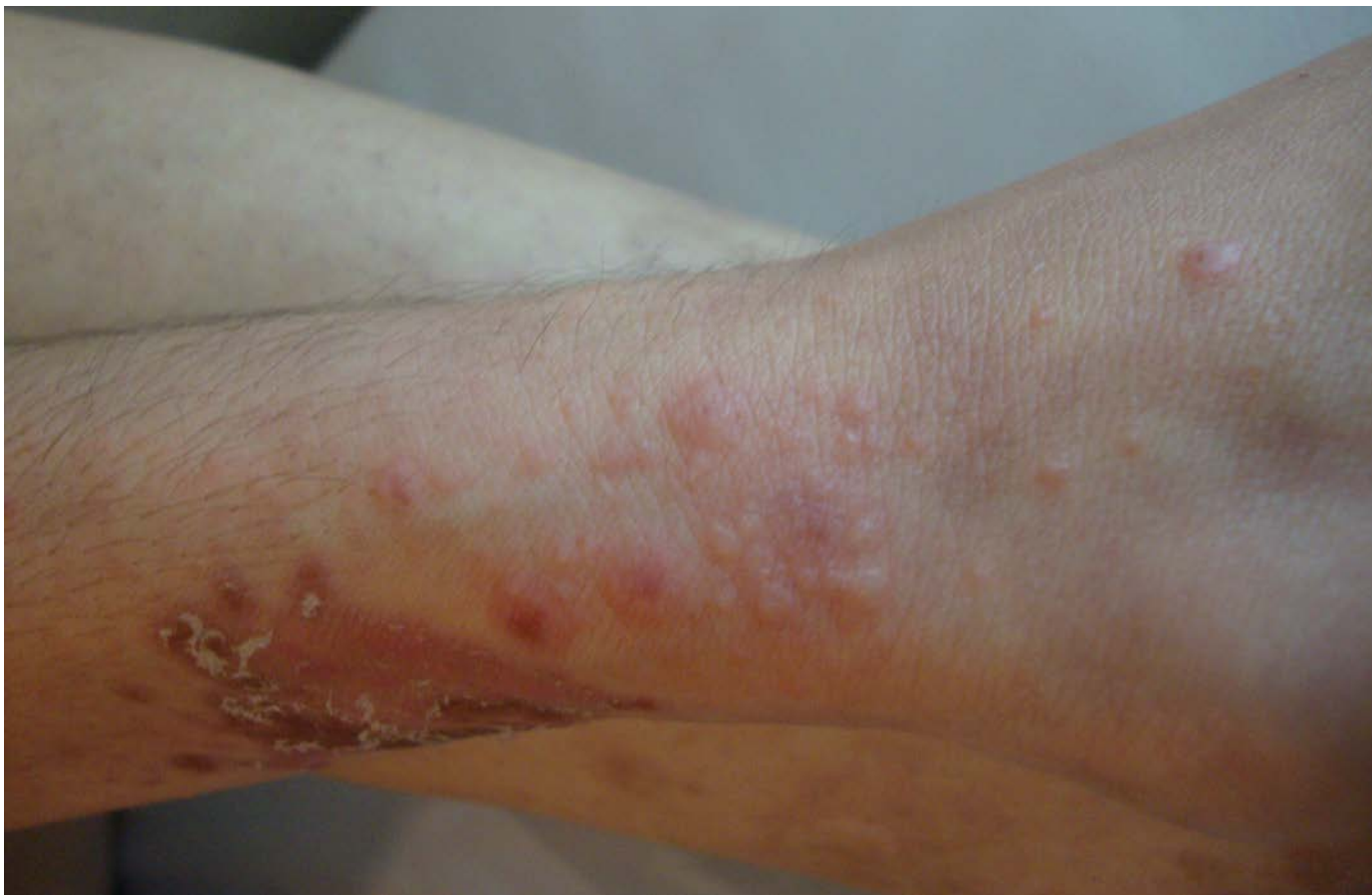

13.1. Eritema multiforme menor 14



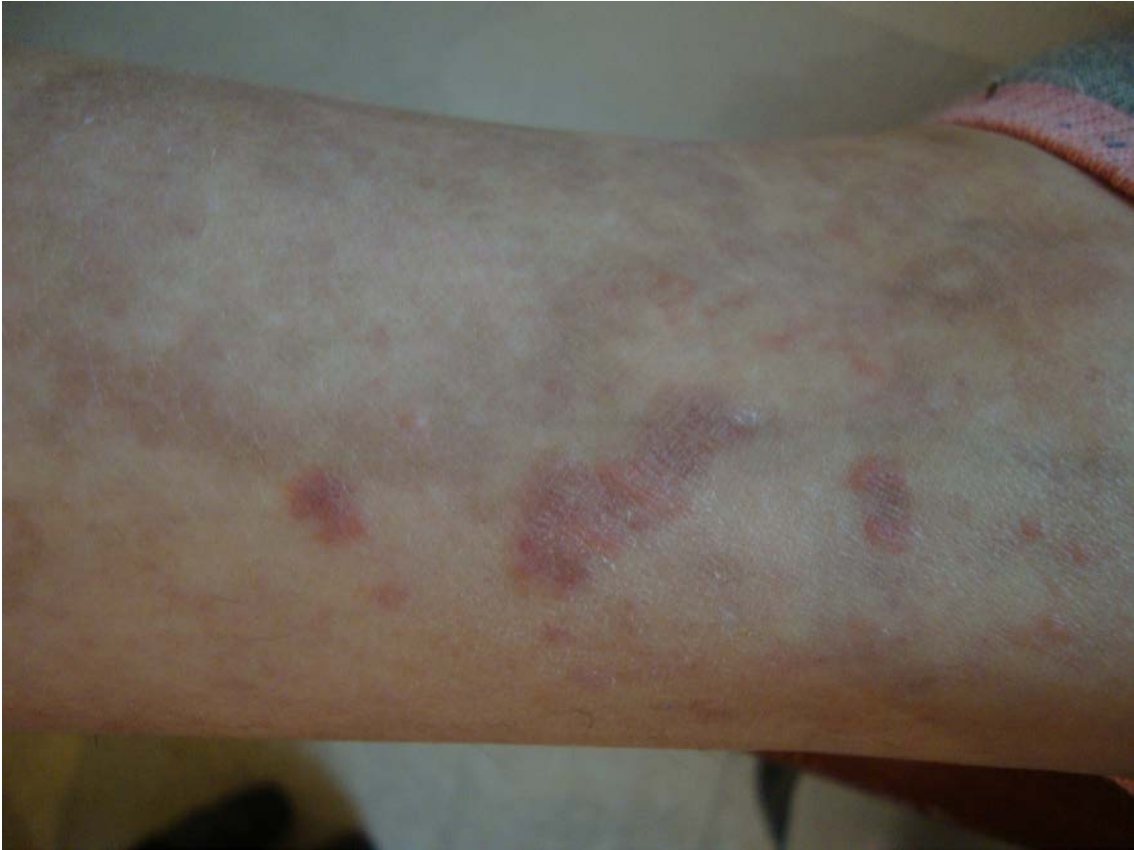

13.1. Eritema multiforme menor 15



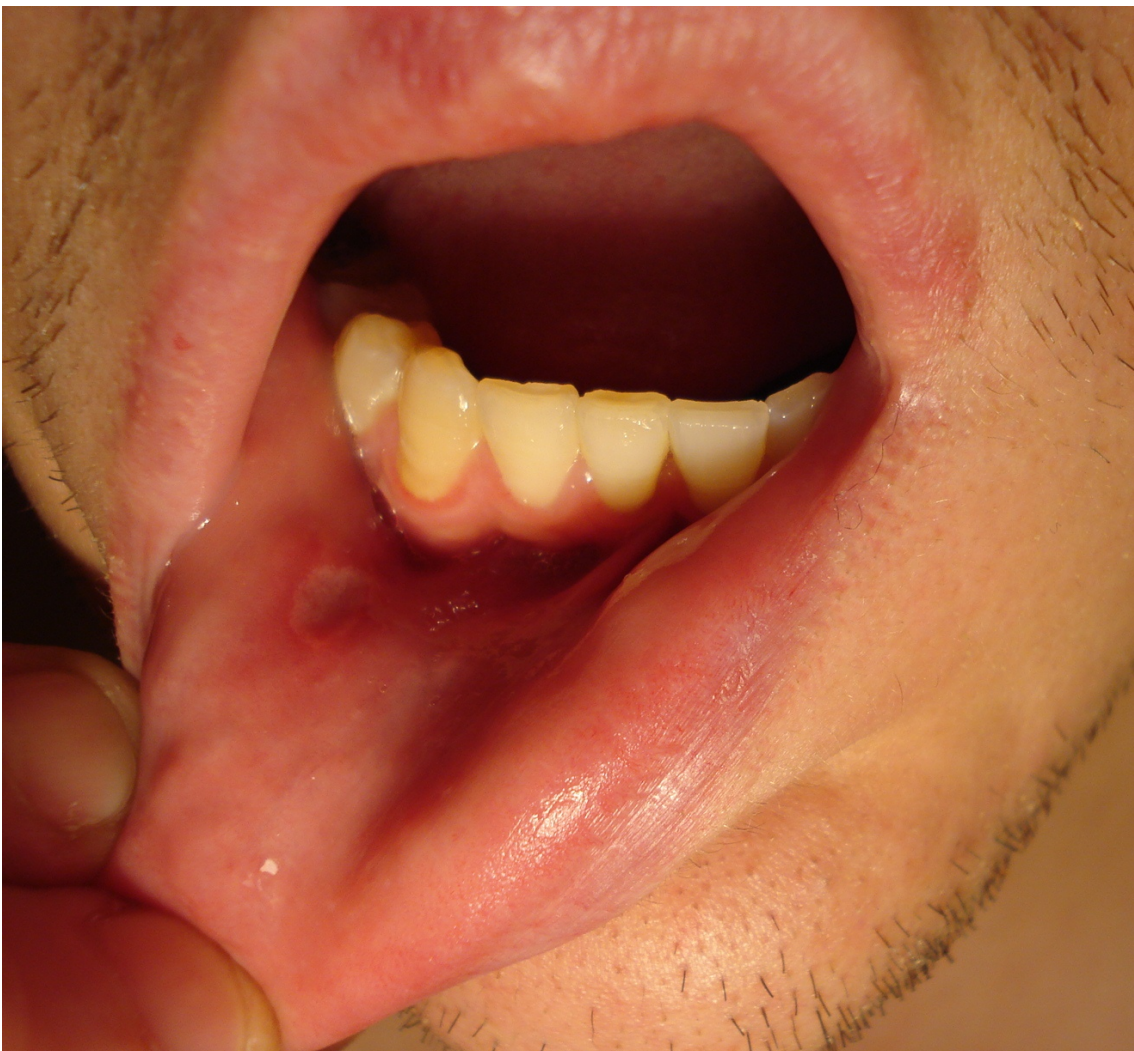

13.2. Eritema multiforme lesiones mucosas



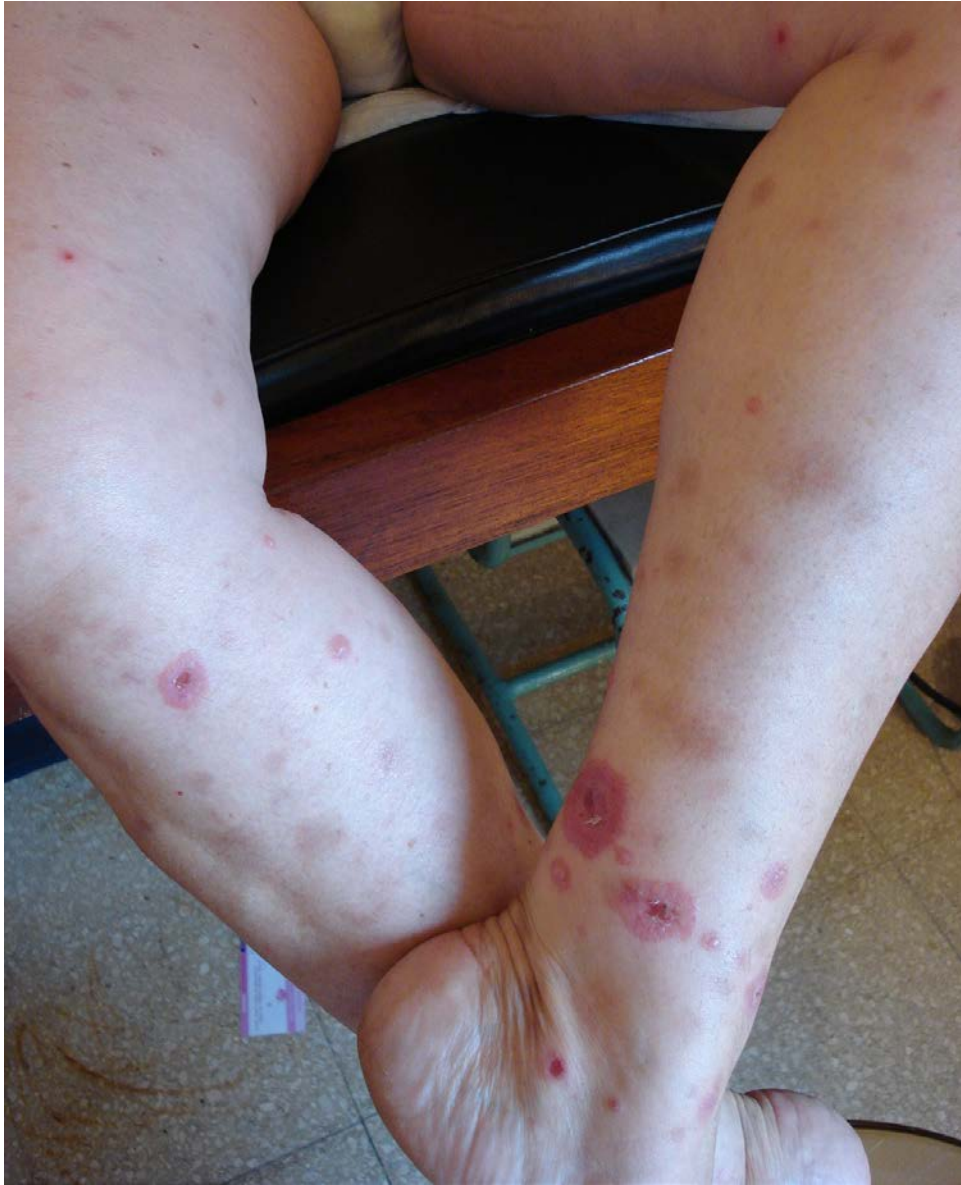

13.3. Eritema multiforme lesiones ampollares 1



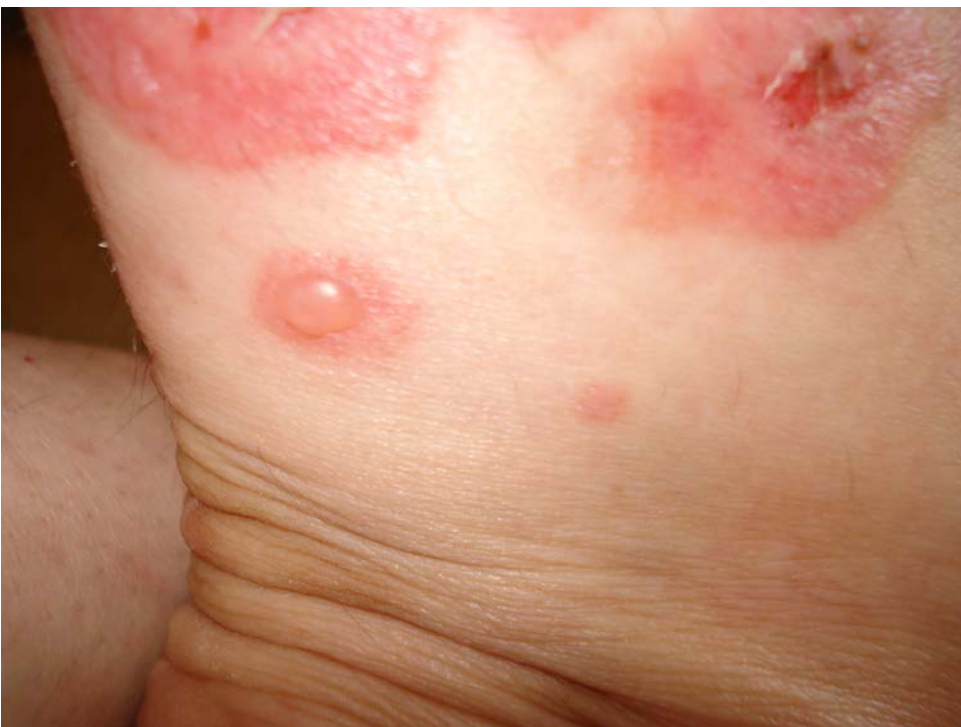

13.3. Eritema multiforme lesiones ampollares 2



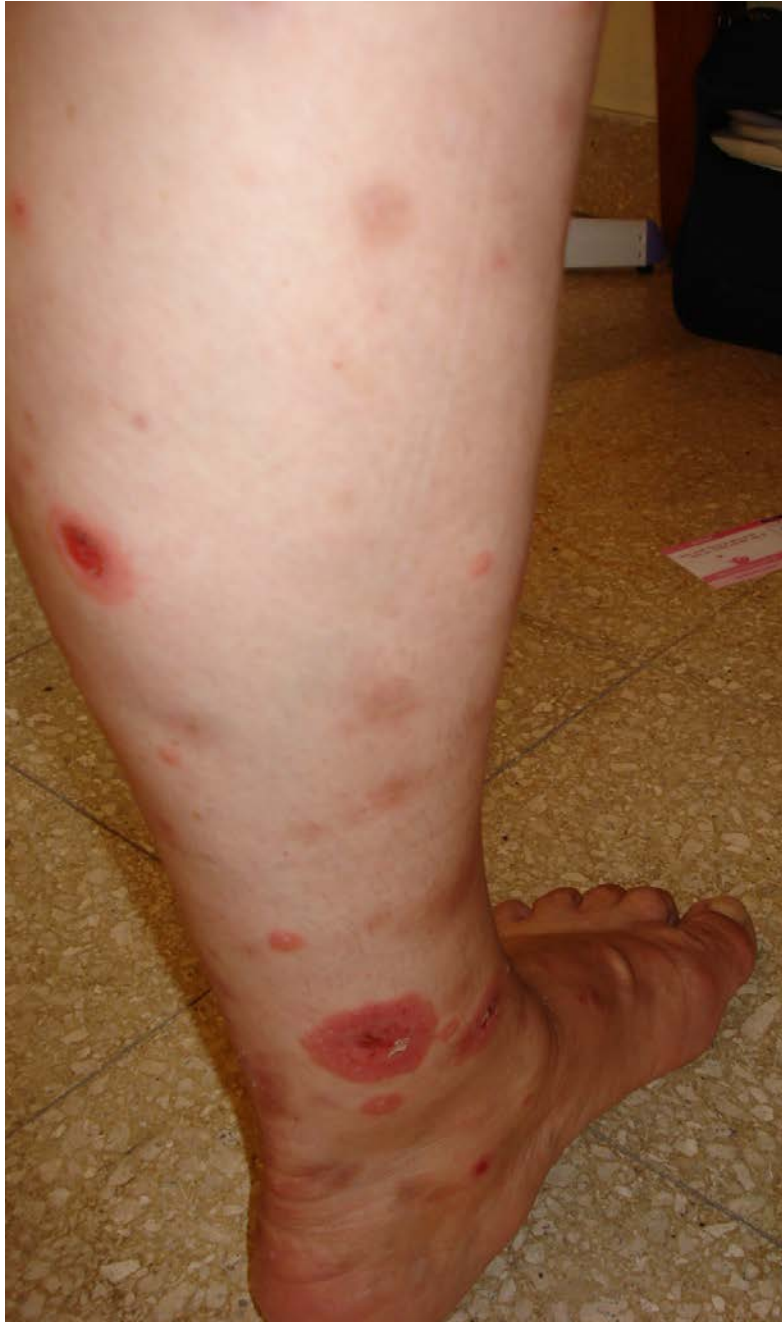

13.3. Eritema multiforme lesiones ampollares 3



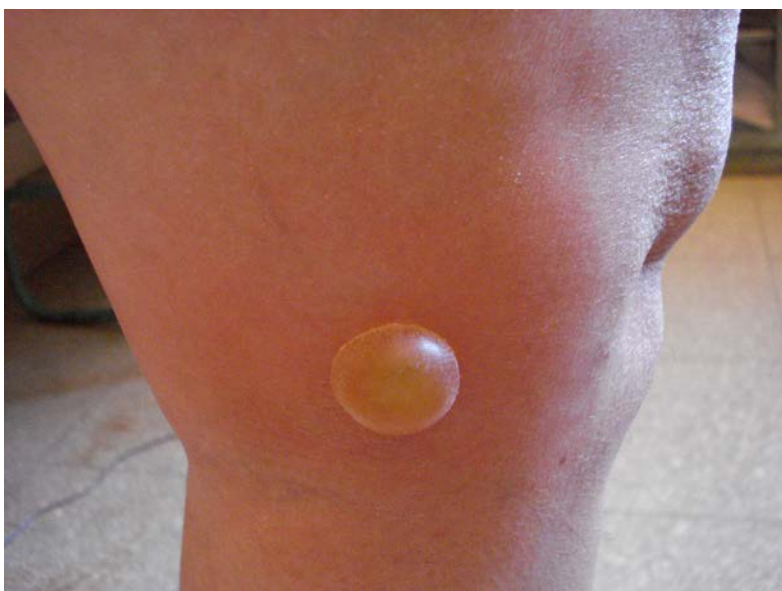

13.3. Eritema multiforme lesiones ampollares 4



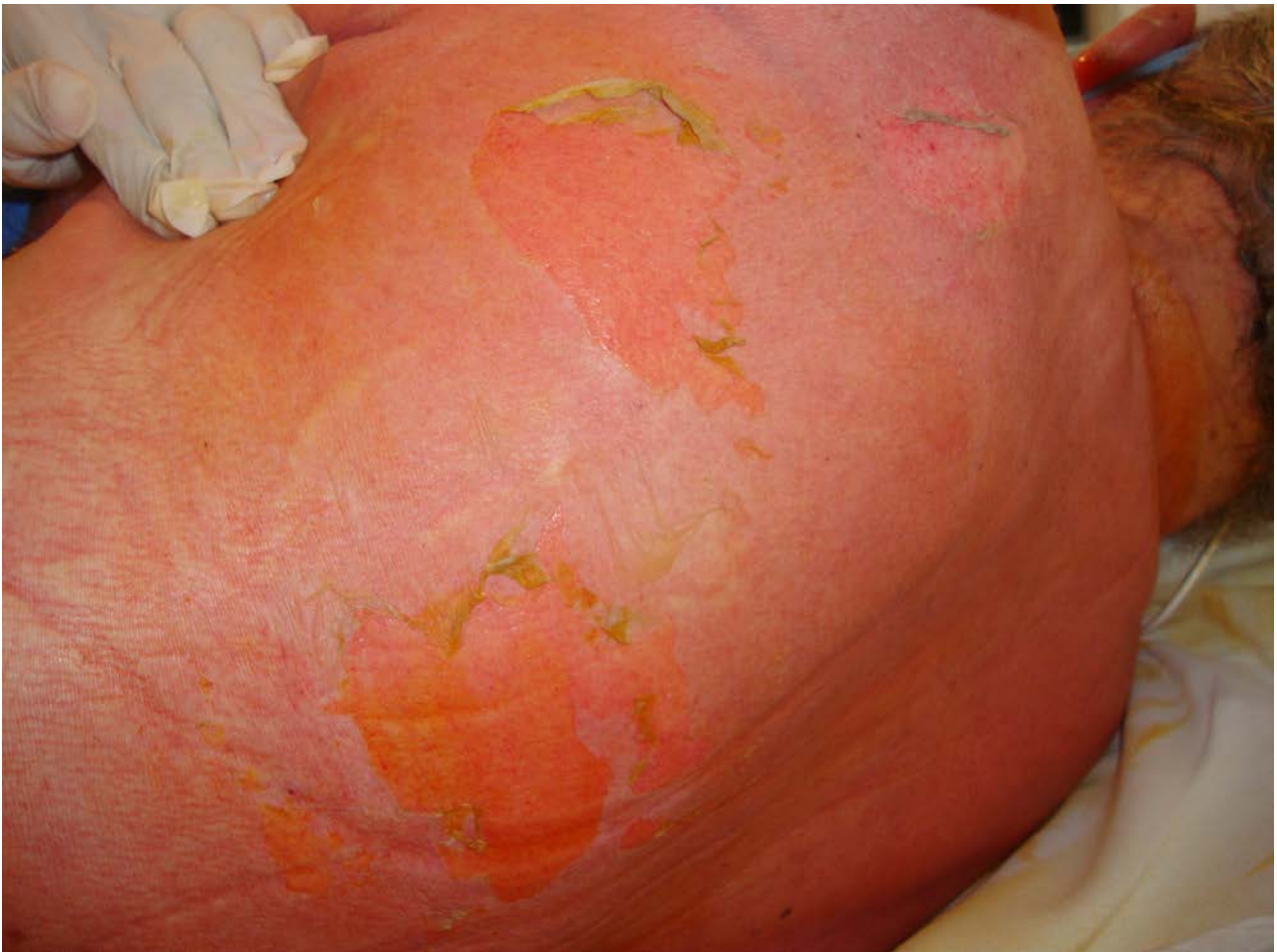

13.4. Necrolisis epidérmica tóxica (Lyell) 1



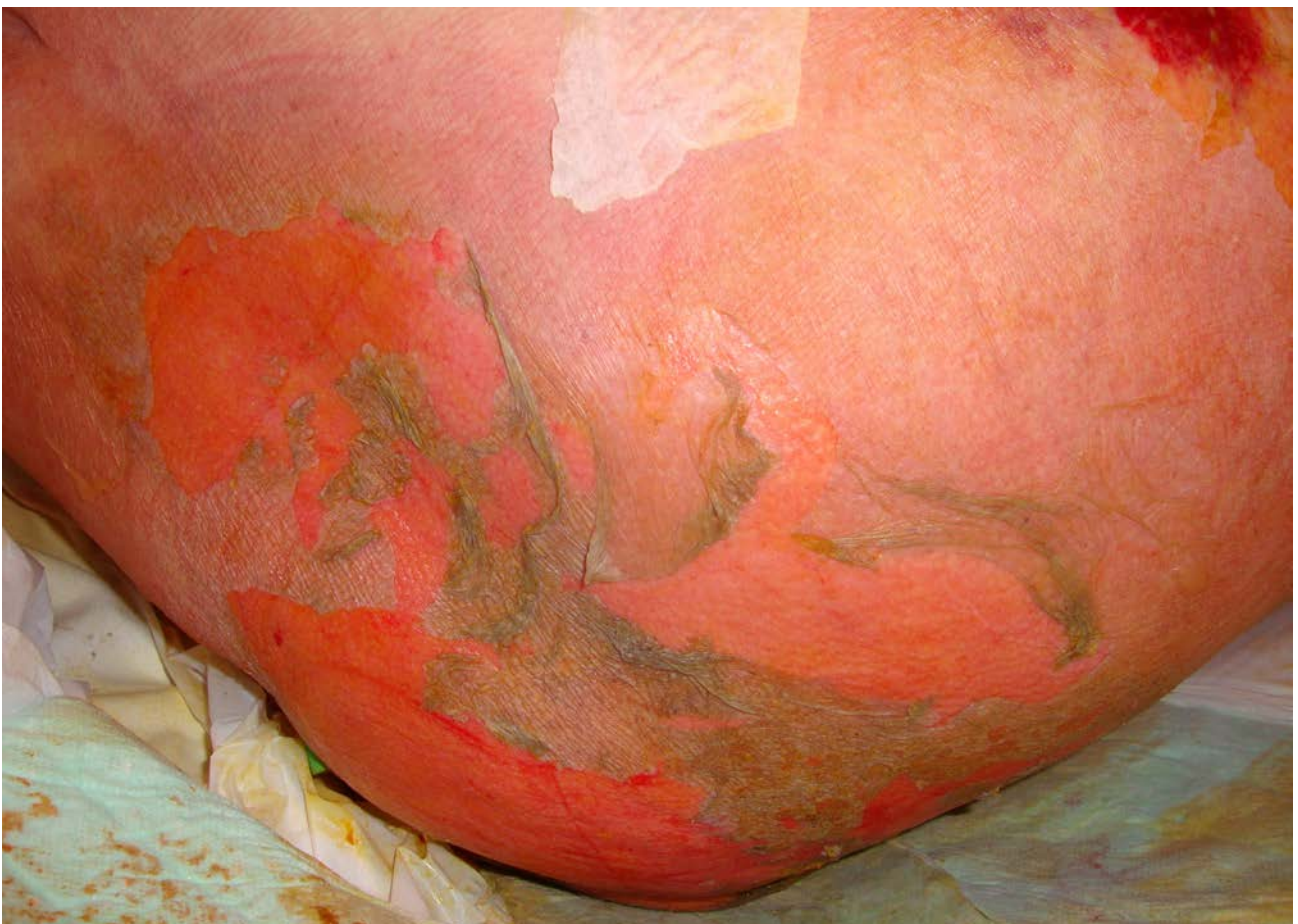

13.4. Necrolisis epidérmica tóxica (Lyell) 2



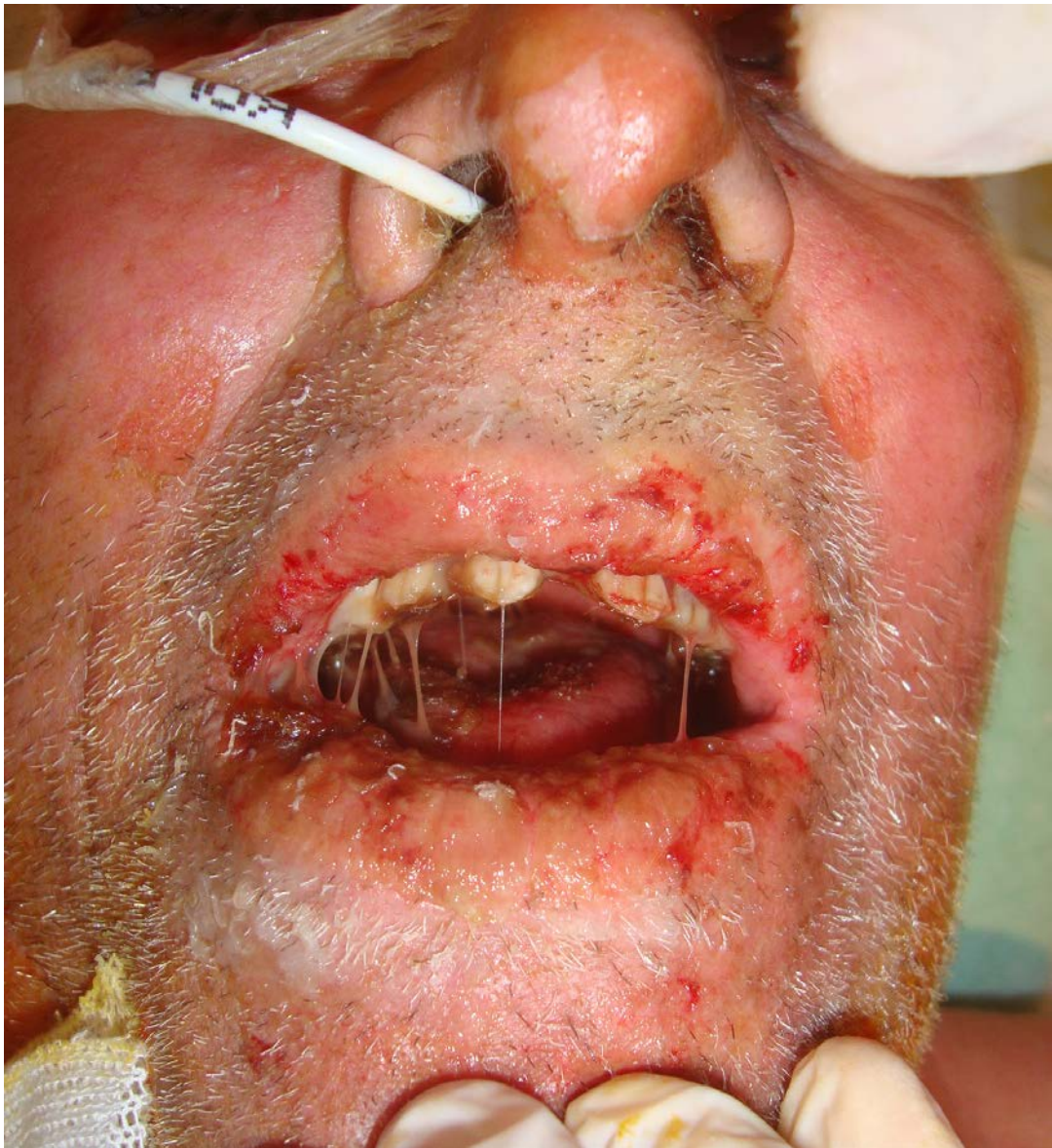

13.4. Necrolisis epidérmica tóxica (Lyell) 3



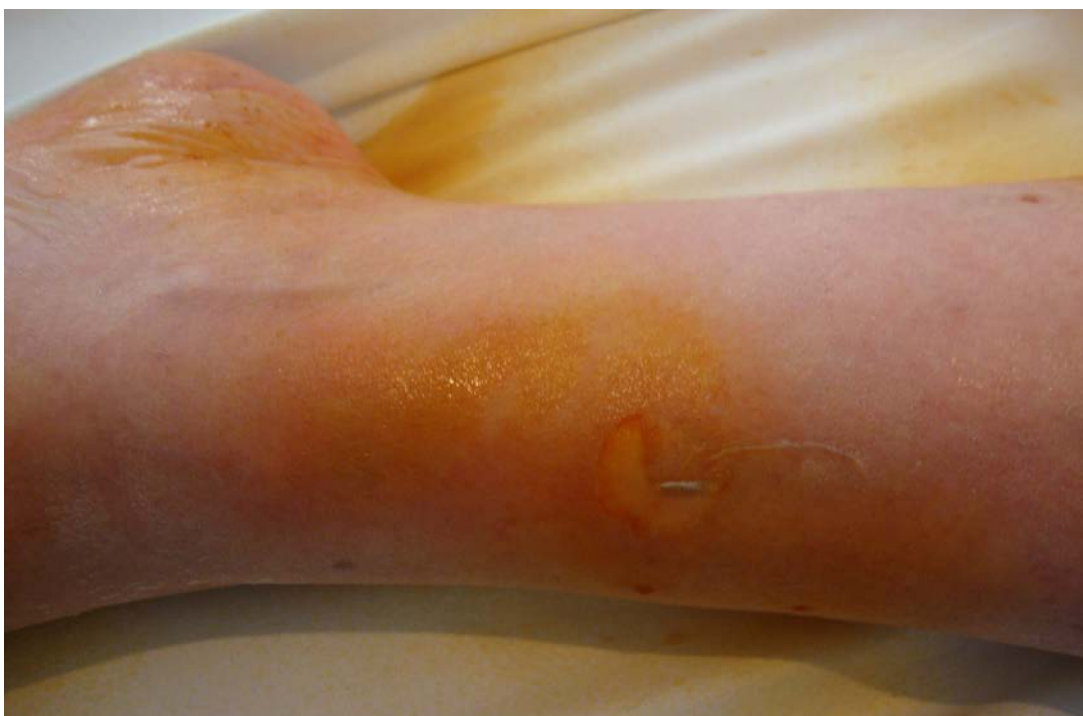

13.4. Necrolisis epidérmica tóxica (Lyell) 4



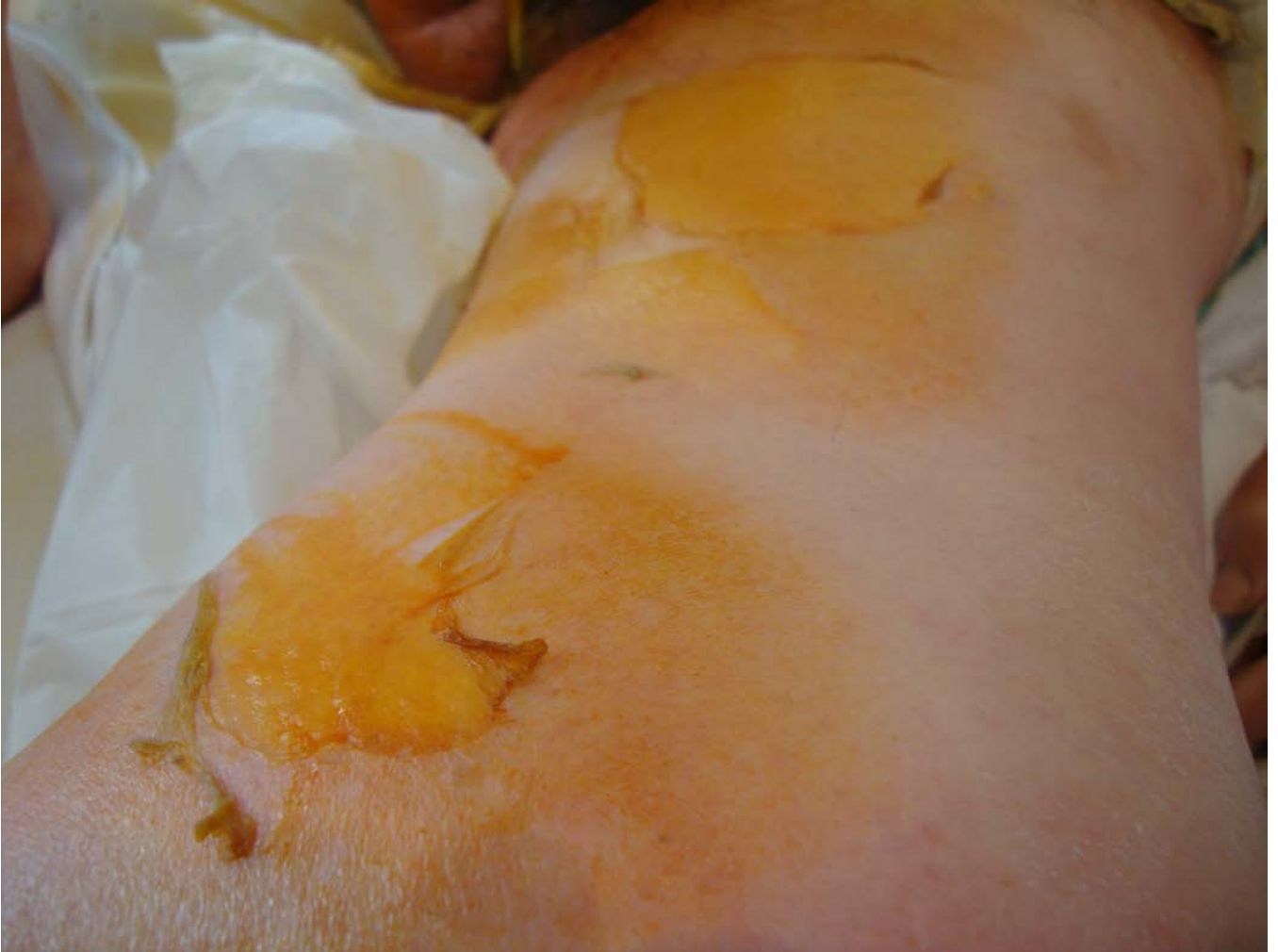

13.4. Necrolisis epidérmica tóxica (Lyell) 5



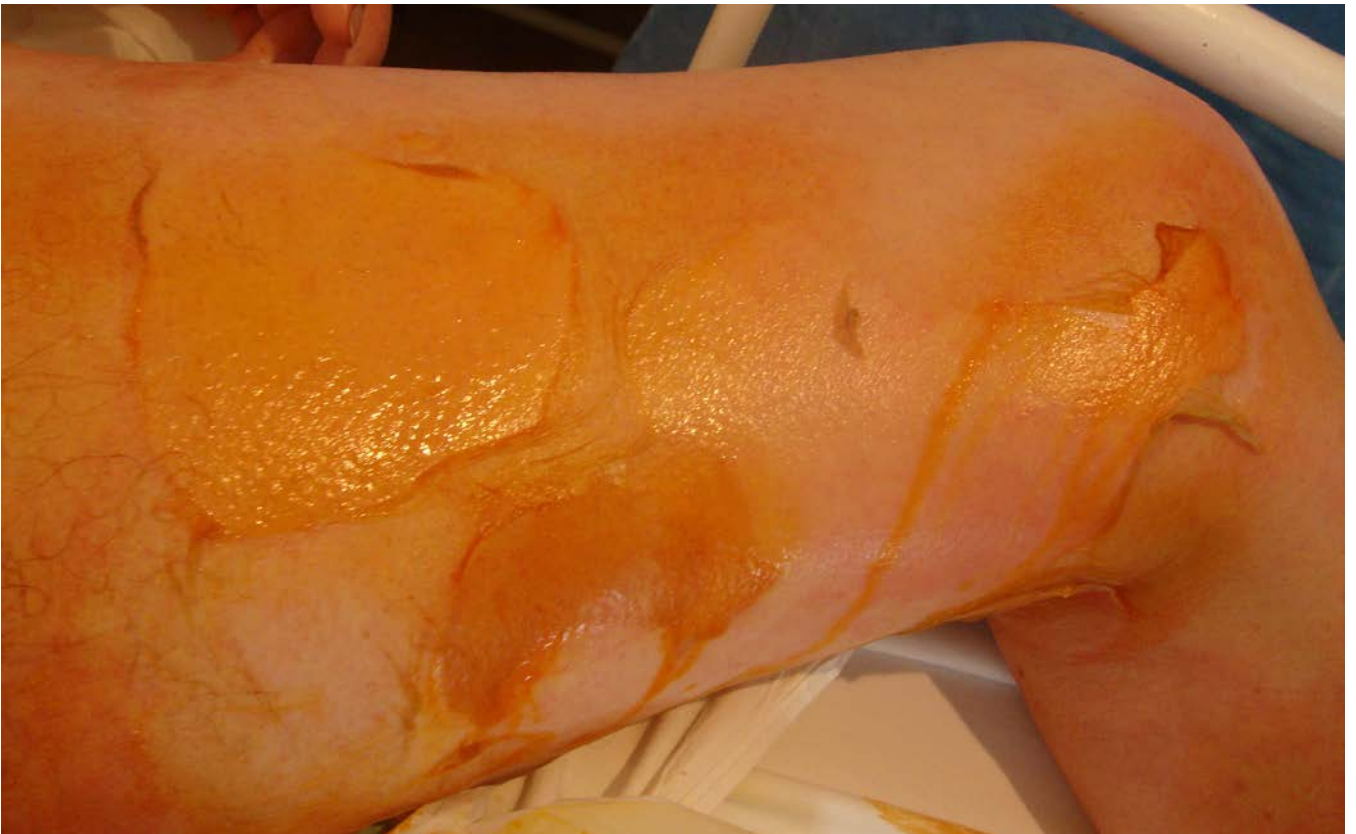

13.4. Necrolisis epidérmica tóxica (Lyell) 6



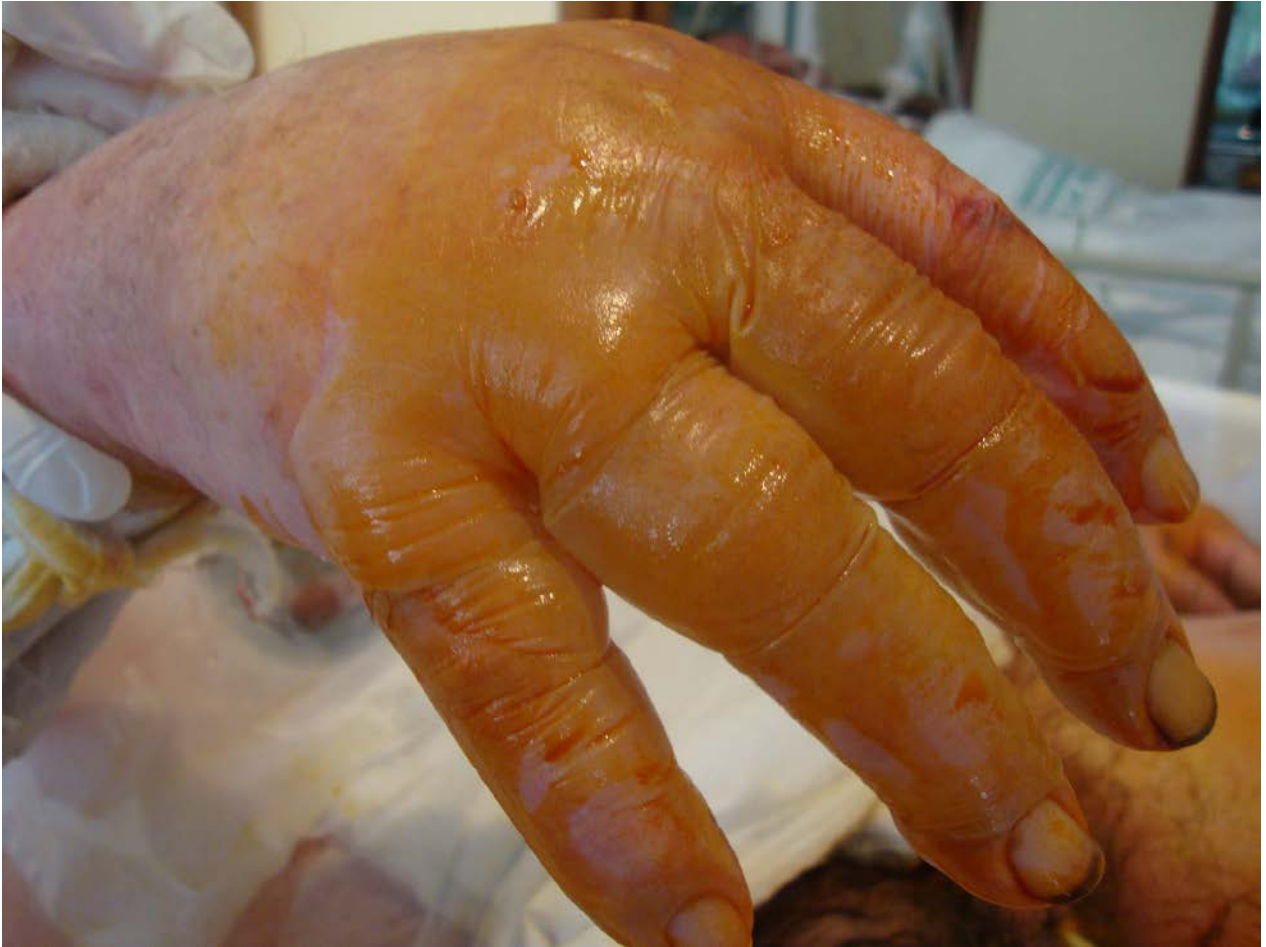

13.4. Necrolisis epidérmica tóxica (Lyell) 7



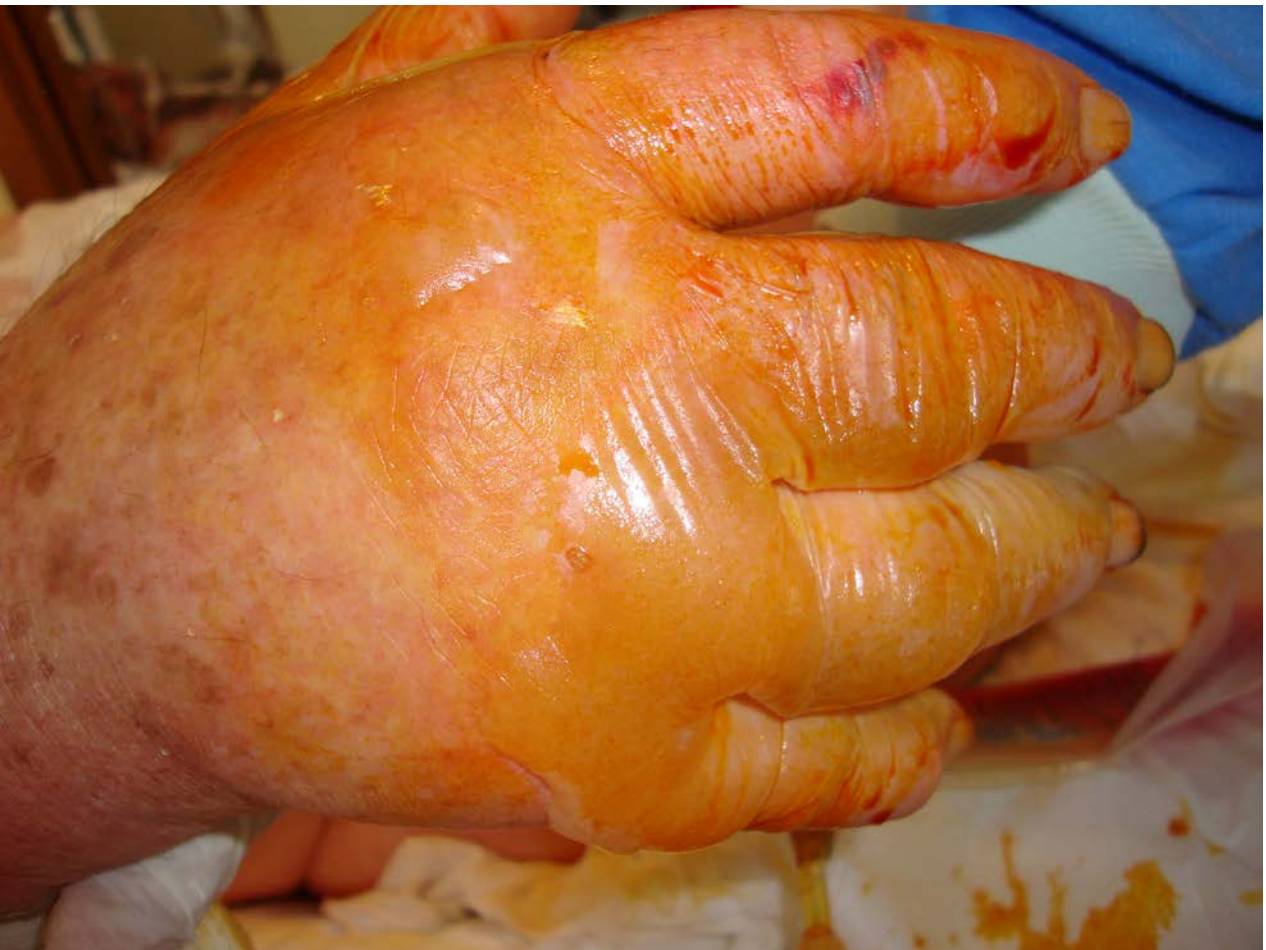

13.4. Necrolisis epidérmica tóxica (Lyell) 8



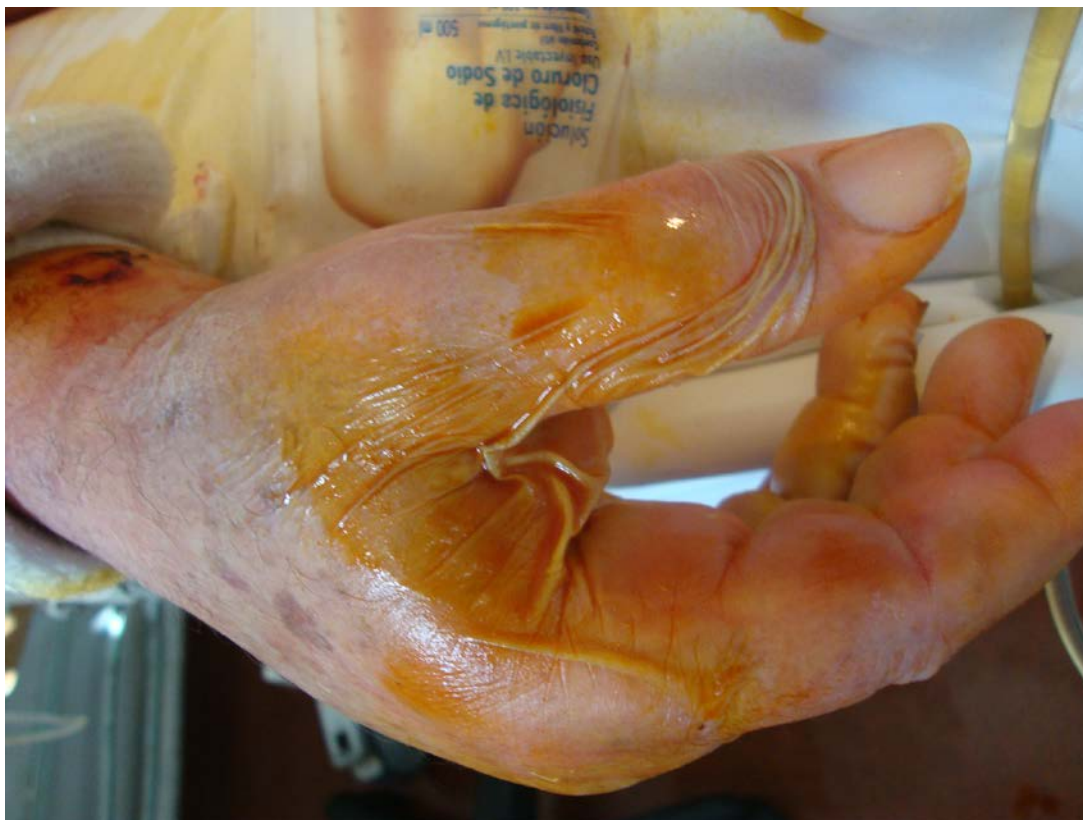

13.4. Necrolisis epidérmica tóxica (Lyell) 9



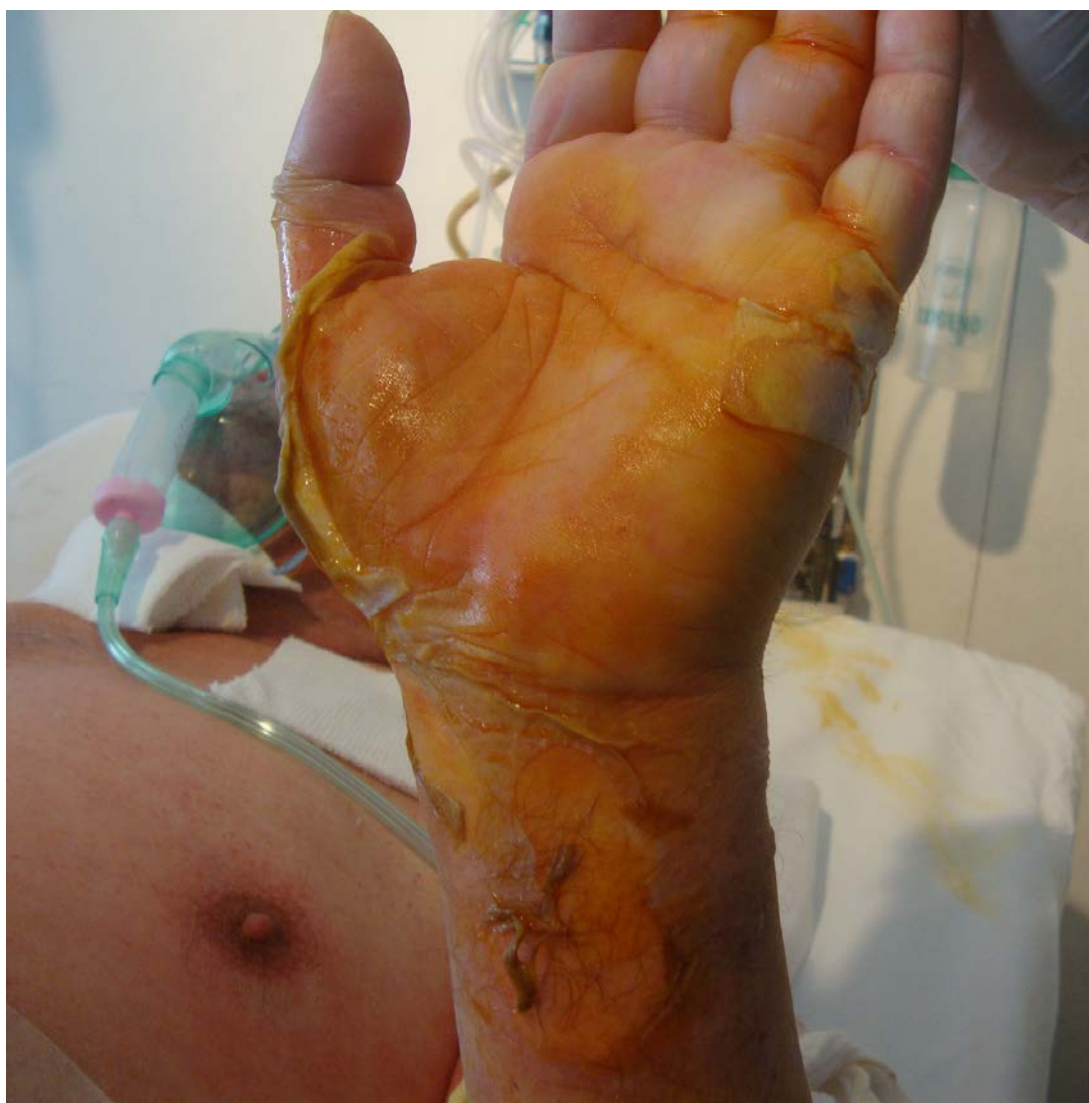

13.4. Necrolisis epidérmica tóxica (Lyell) 10



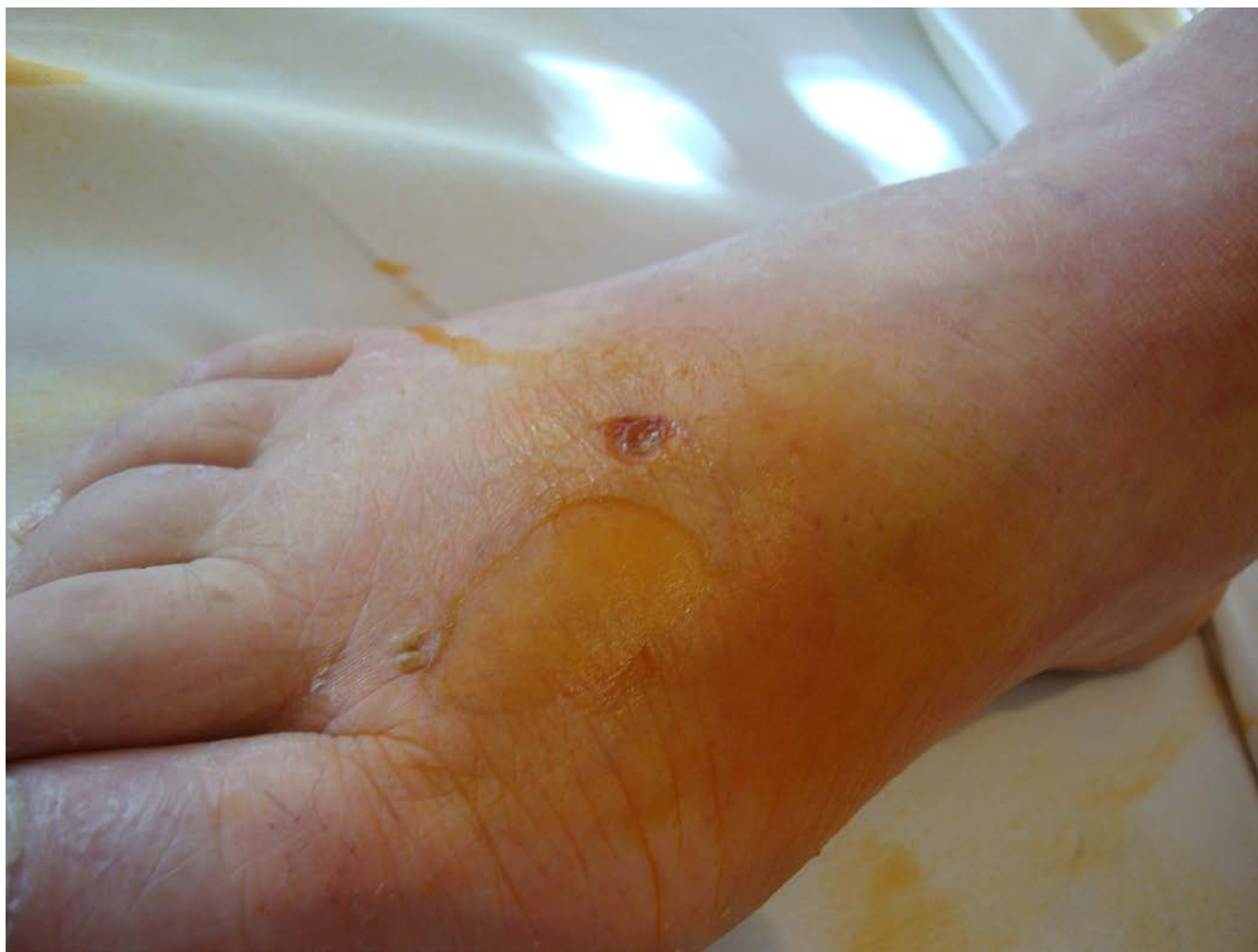

13.4. Necrolisis epidérmica tóxica (Lyell) 11



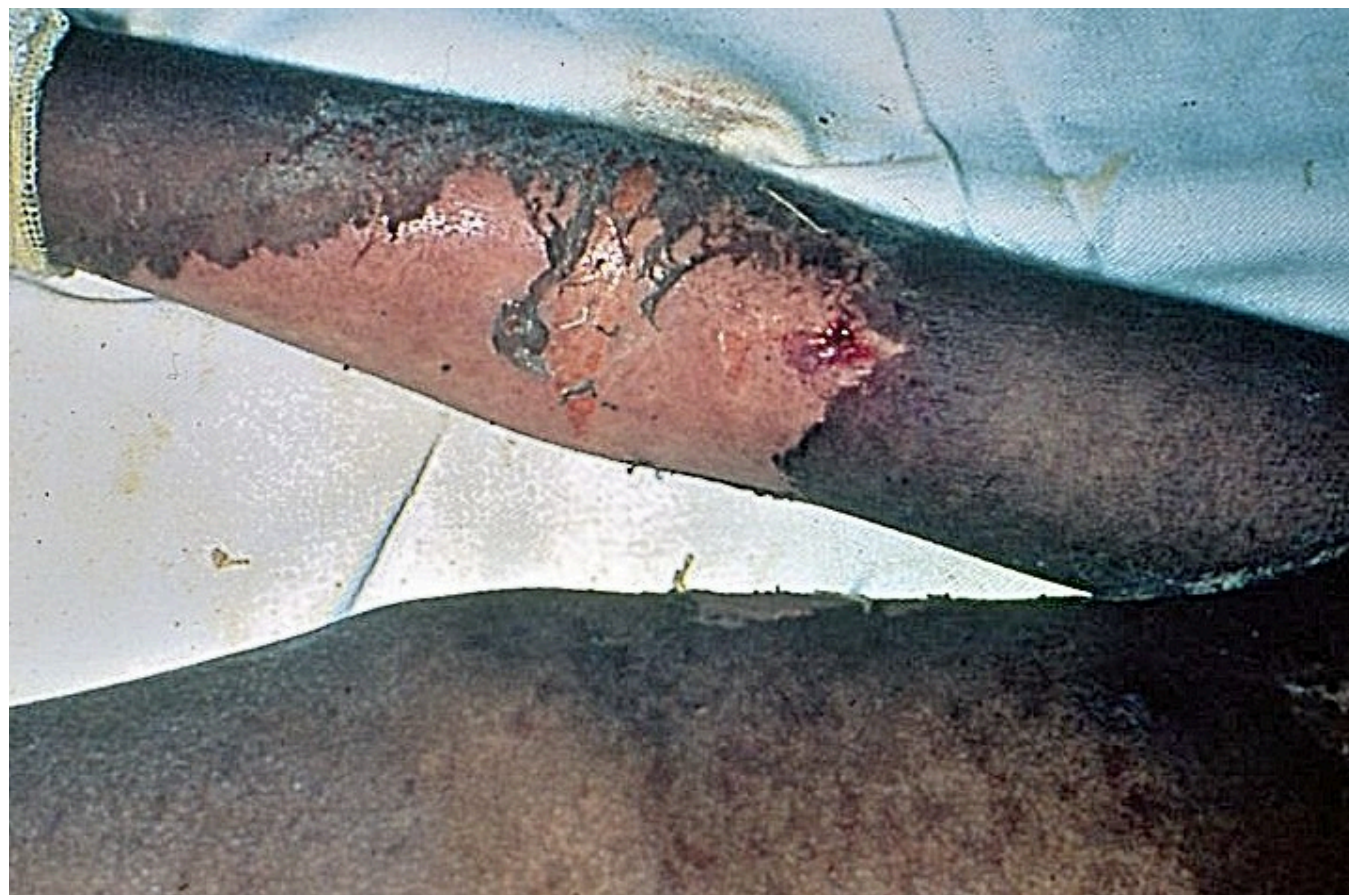

13.4. Necrolisis epidérmica tóxica (Lyell) 12



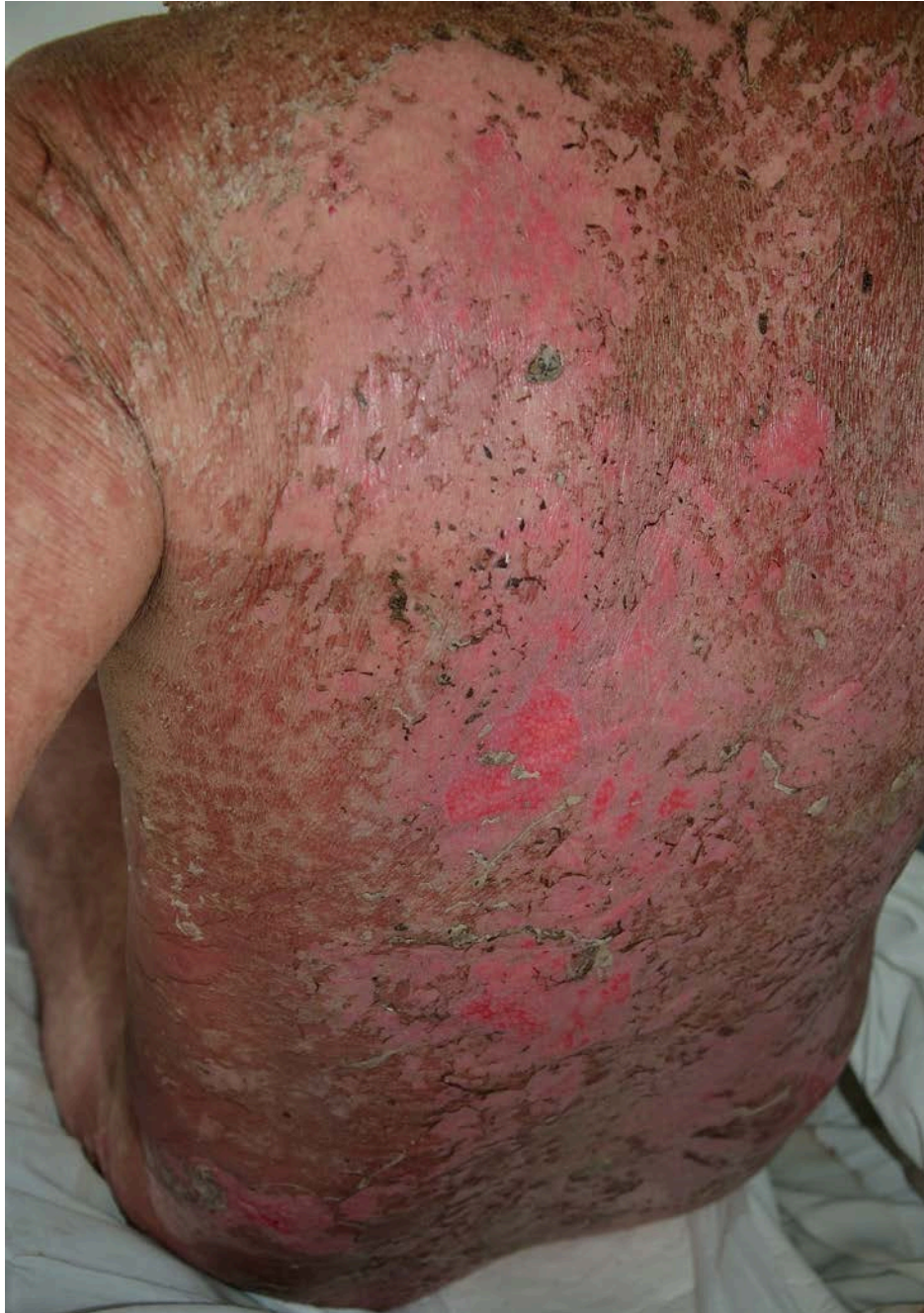

13.4. Necrolisis epidérmica tóxica (Lyell) 13



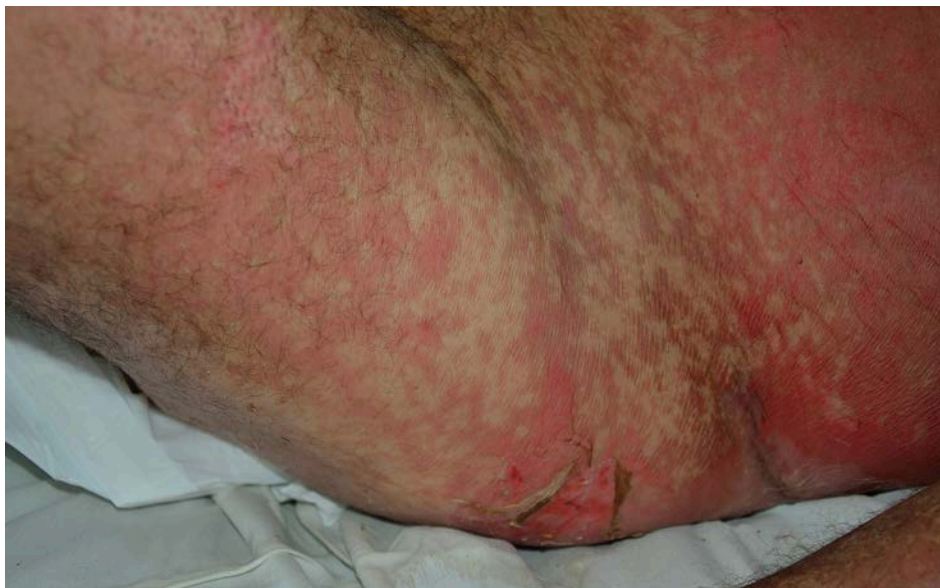

13.4. Necrolisis epidérmica tóxica (Lyell) 14



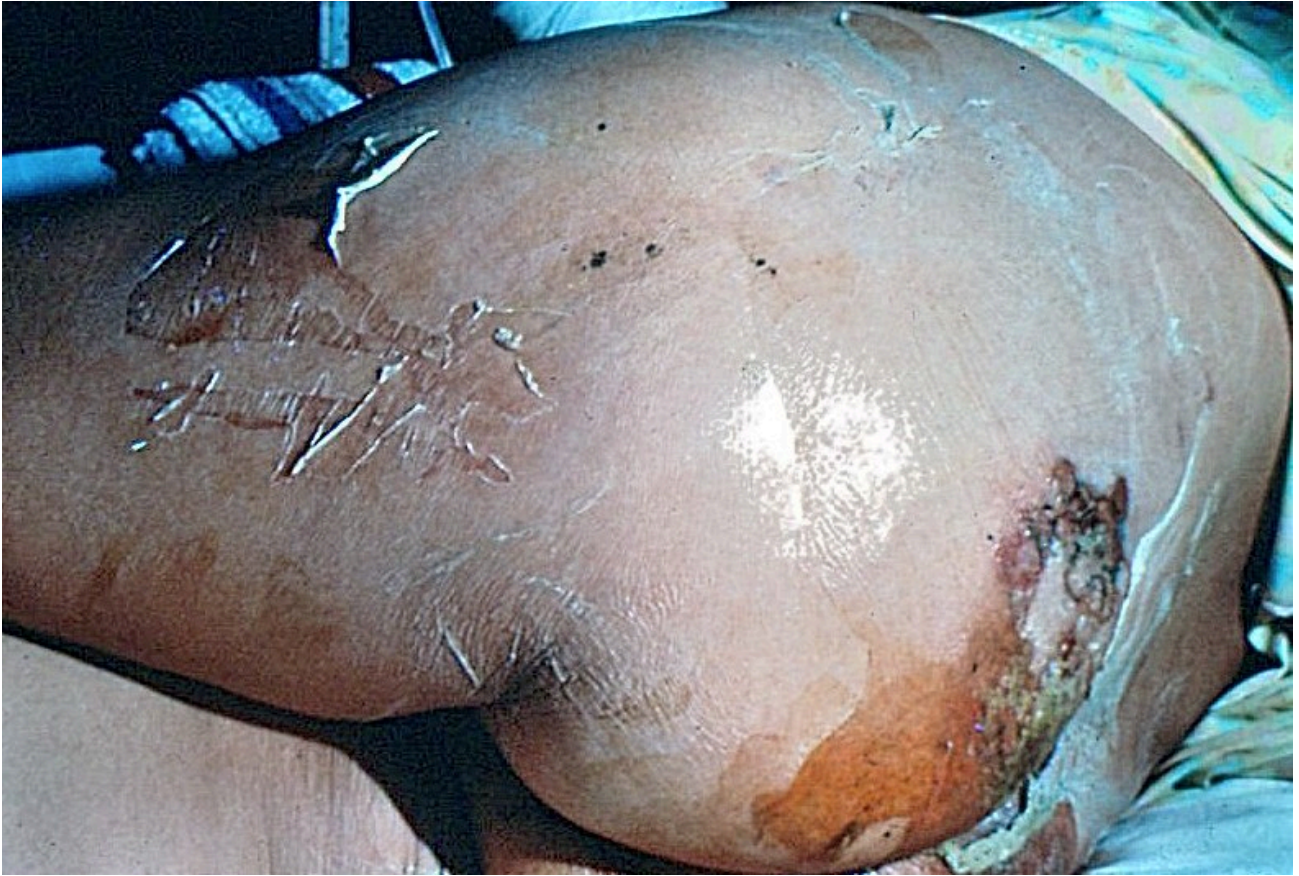

13.4. Necrosis epidérmica tóxica (Lyell) 15

14. Nevos



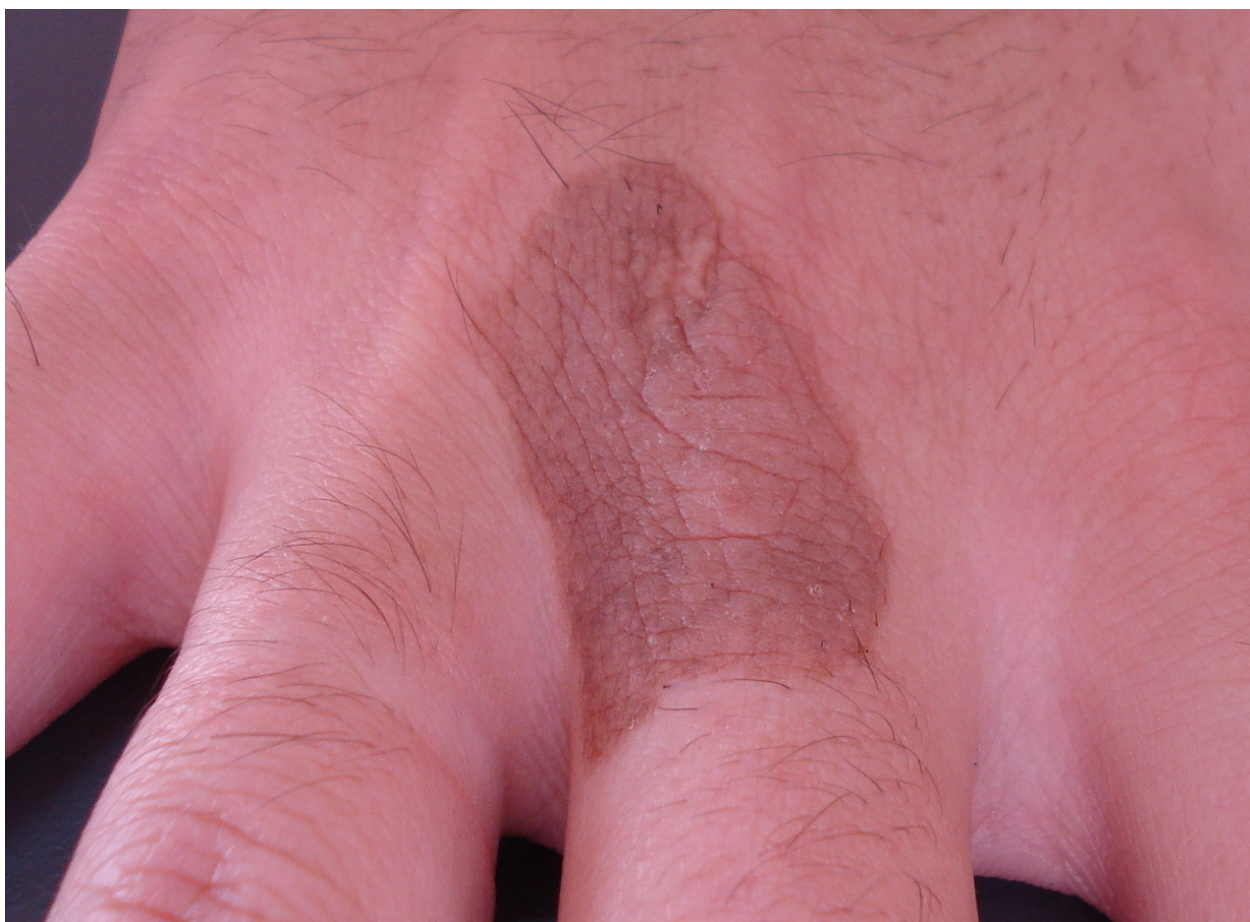

14.1. Nevo epidérmico



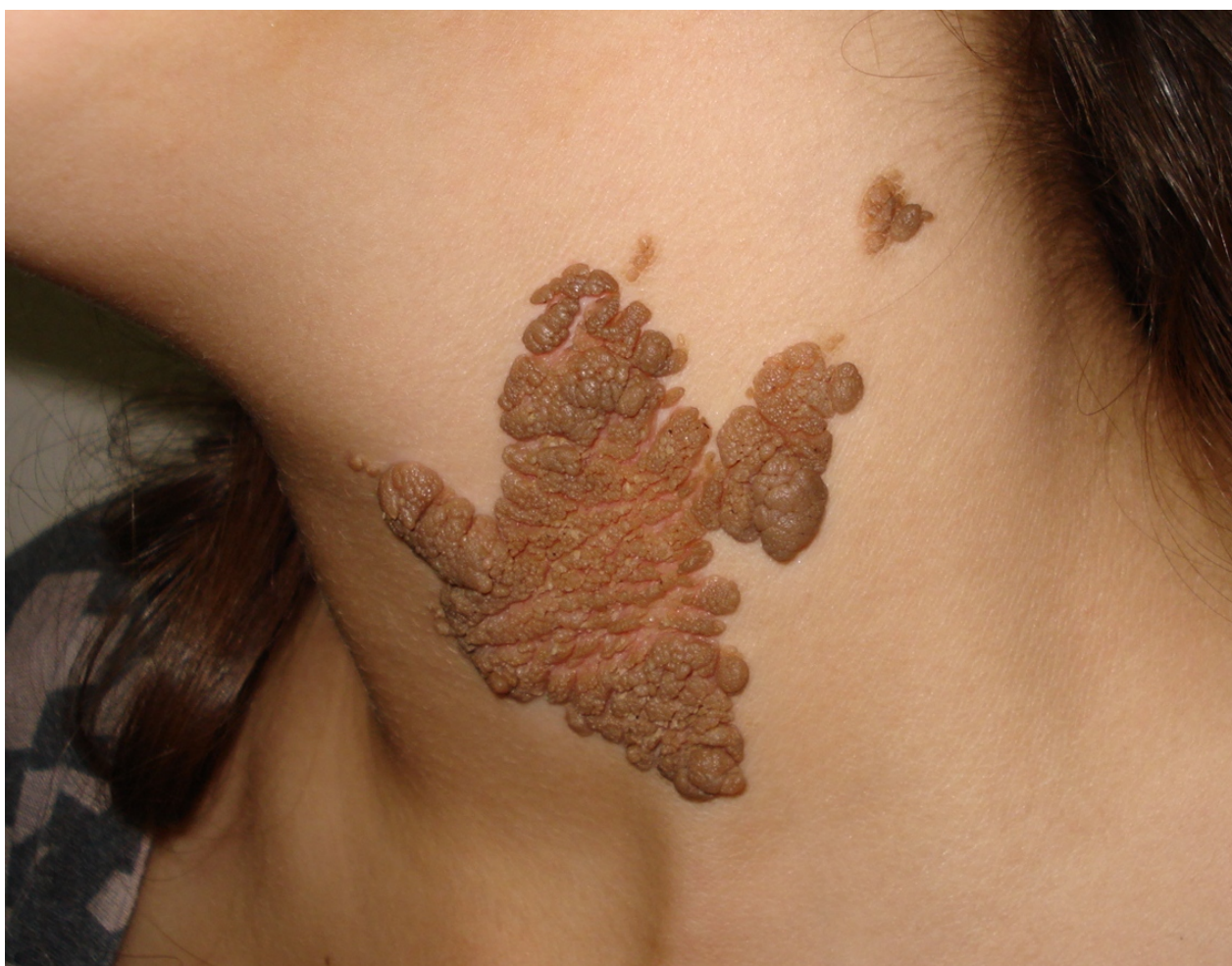

14.2. Nevo epidérmico verrugoso 1



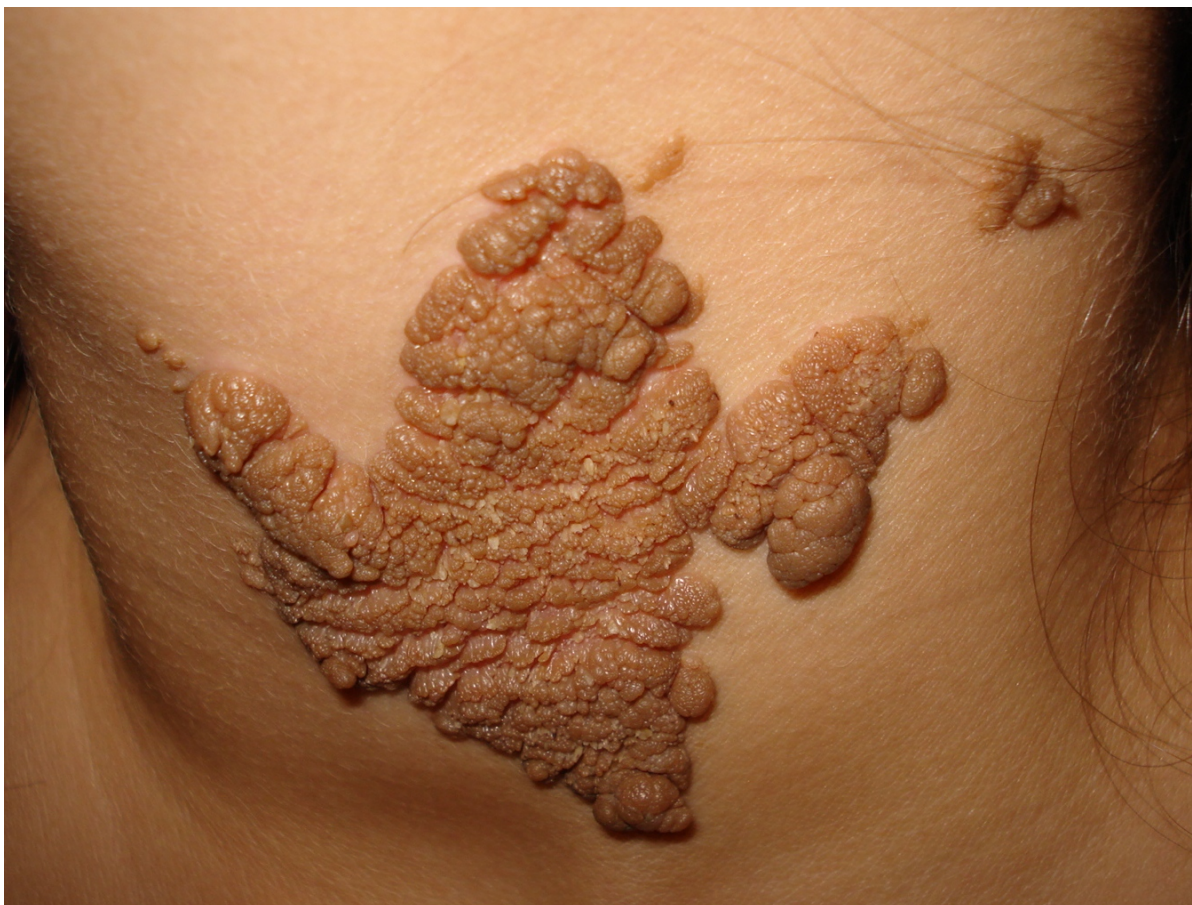

14.2. Nevo epidérmico verrugoso 2



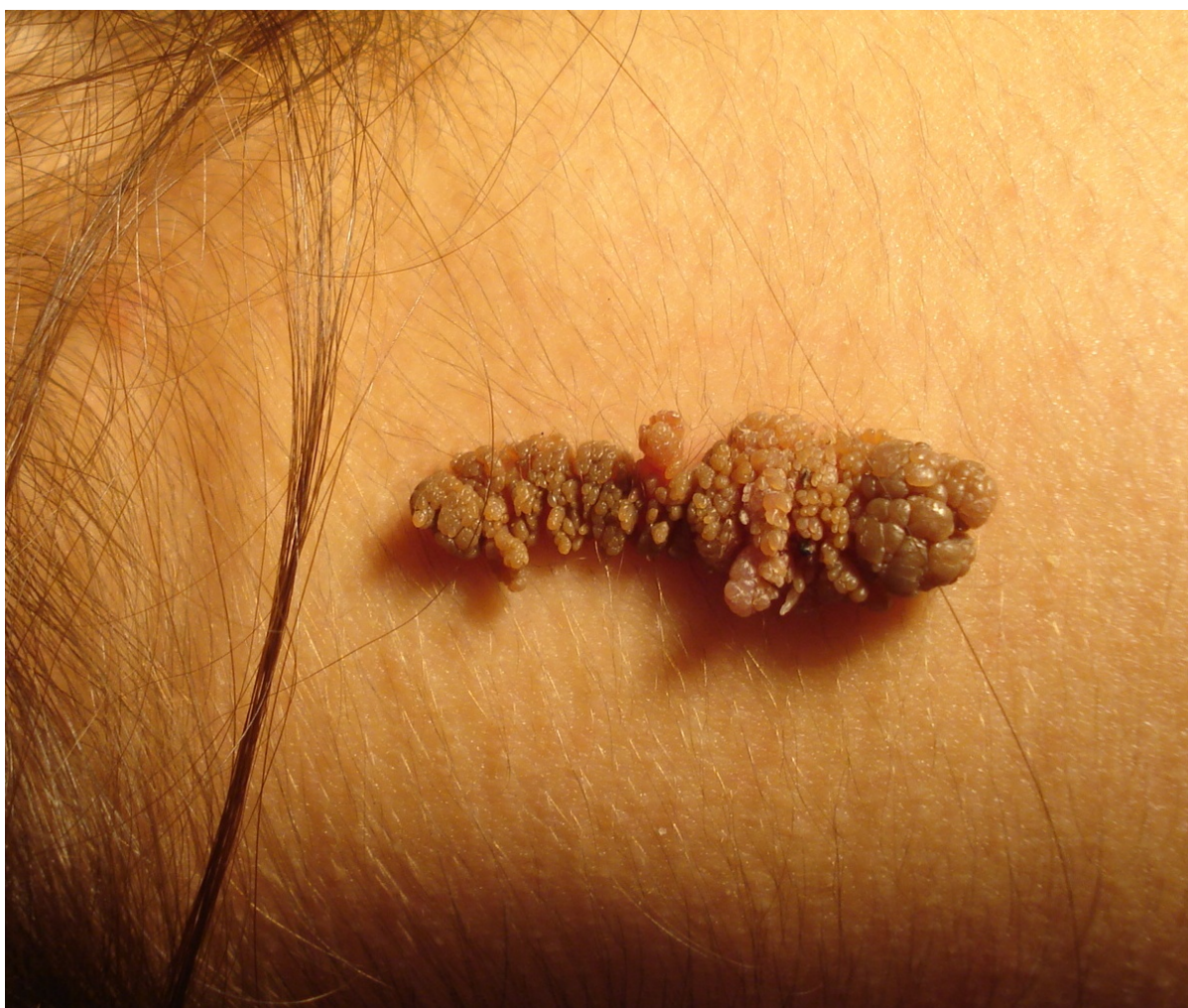

14.2. Nevo epidérmico verrugoso 3



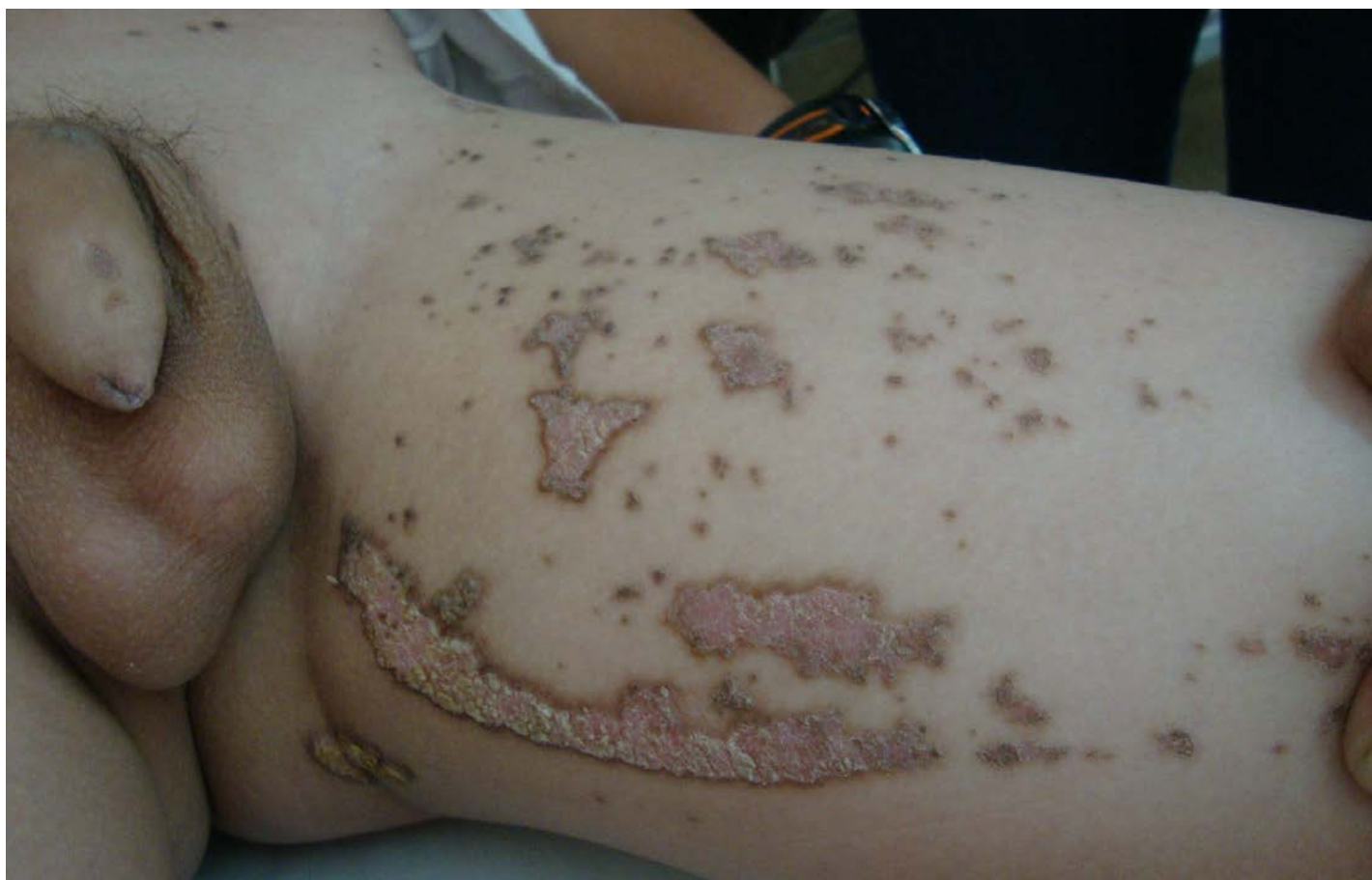

14.3. Nevo epidérmico verrugoso zosteriforme 1



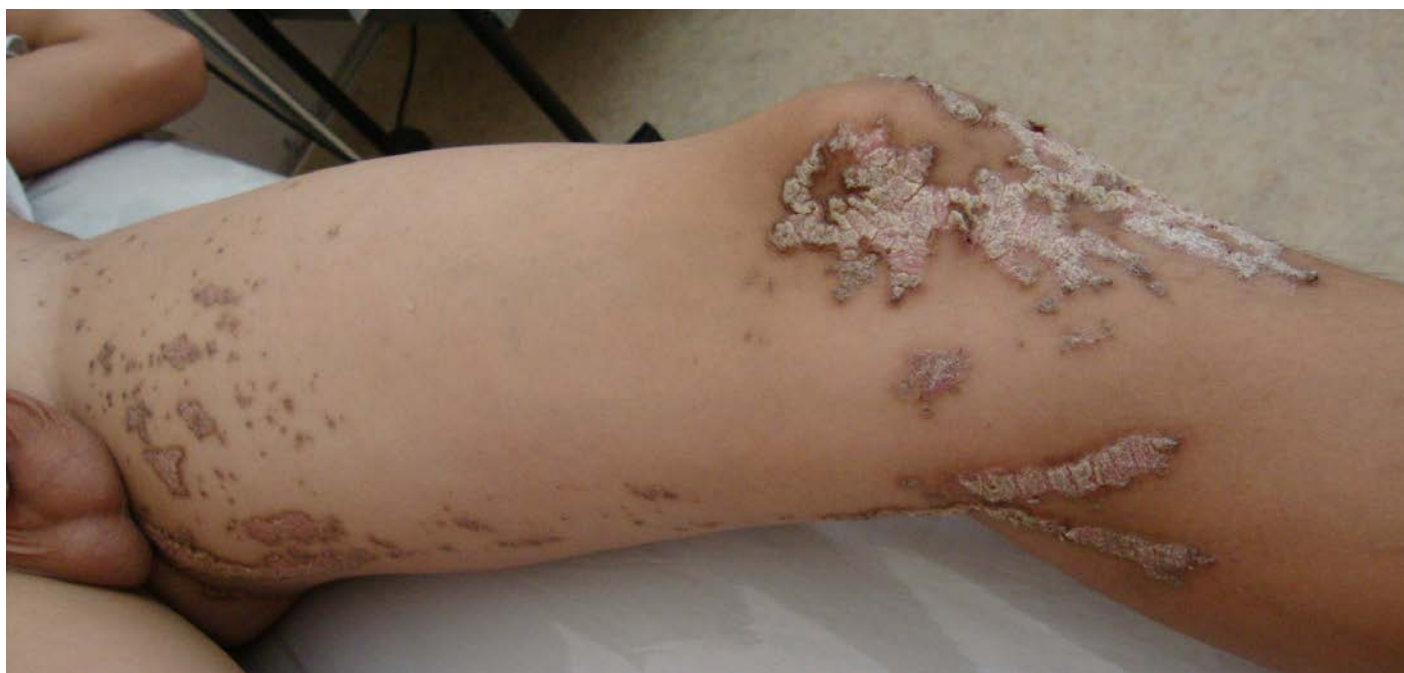

14.3. Nevo epidérmico verrugoso zosteriforme 2



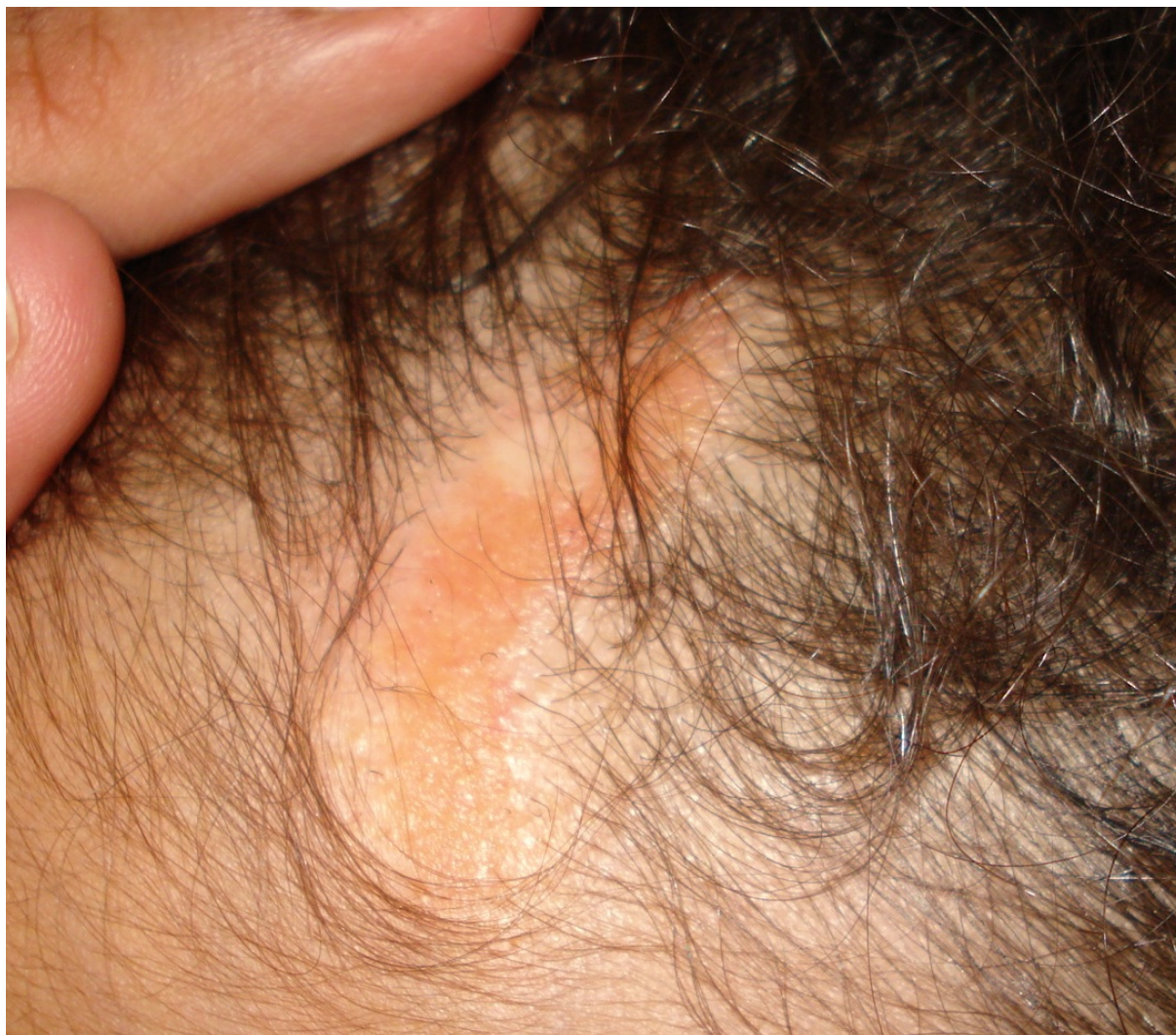

14.4. Nevo sebáceo de Jadasohn 1



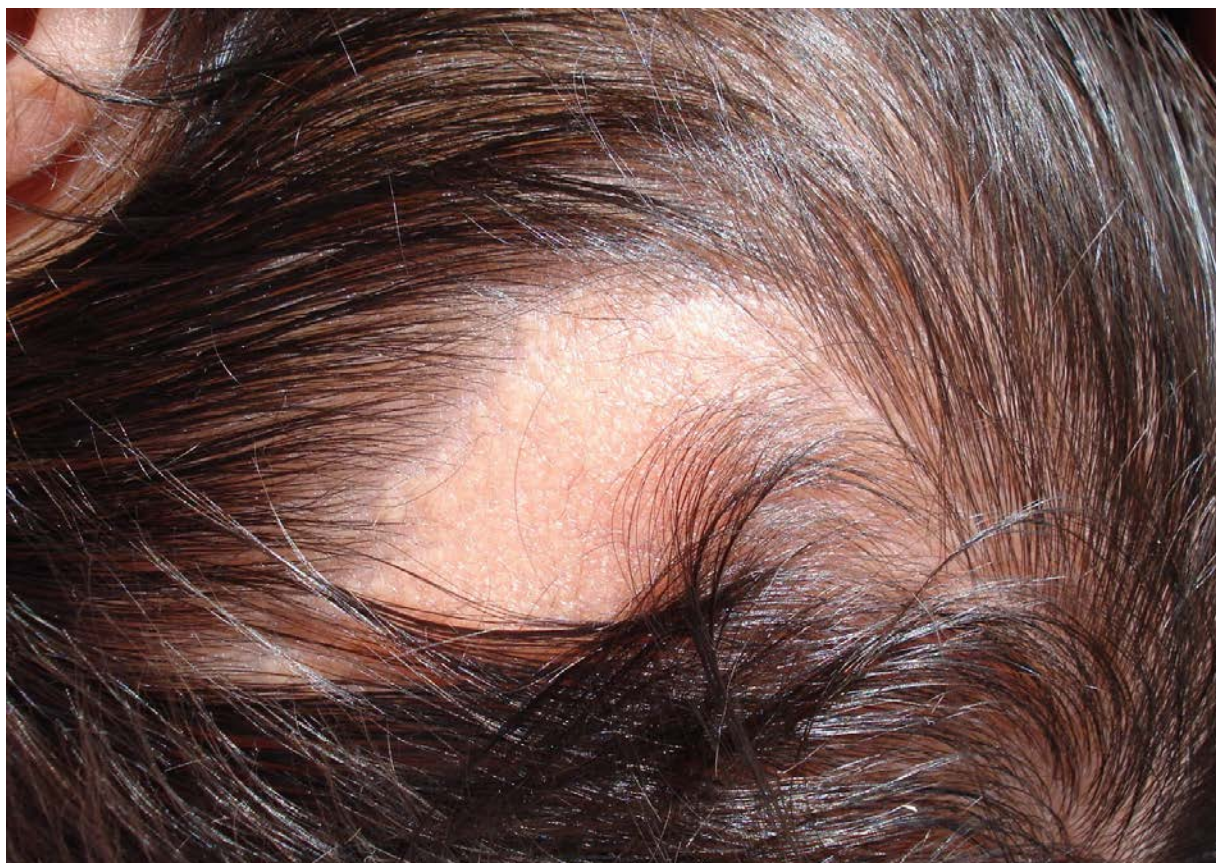

14.4. Nevo sebáceo de Jadasohn 2



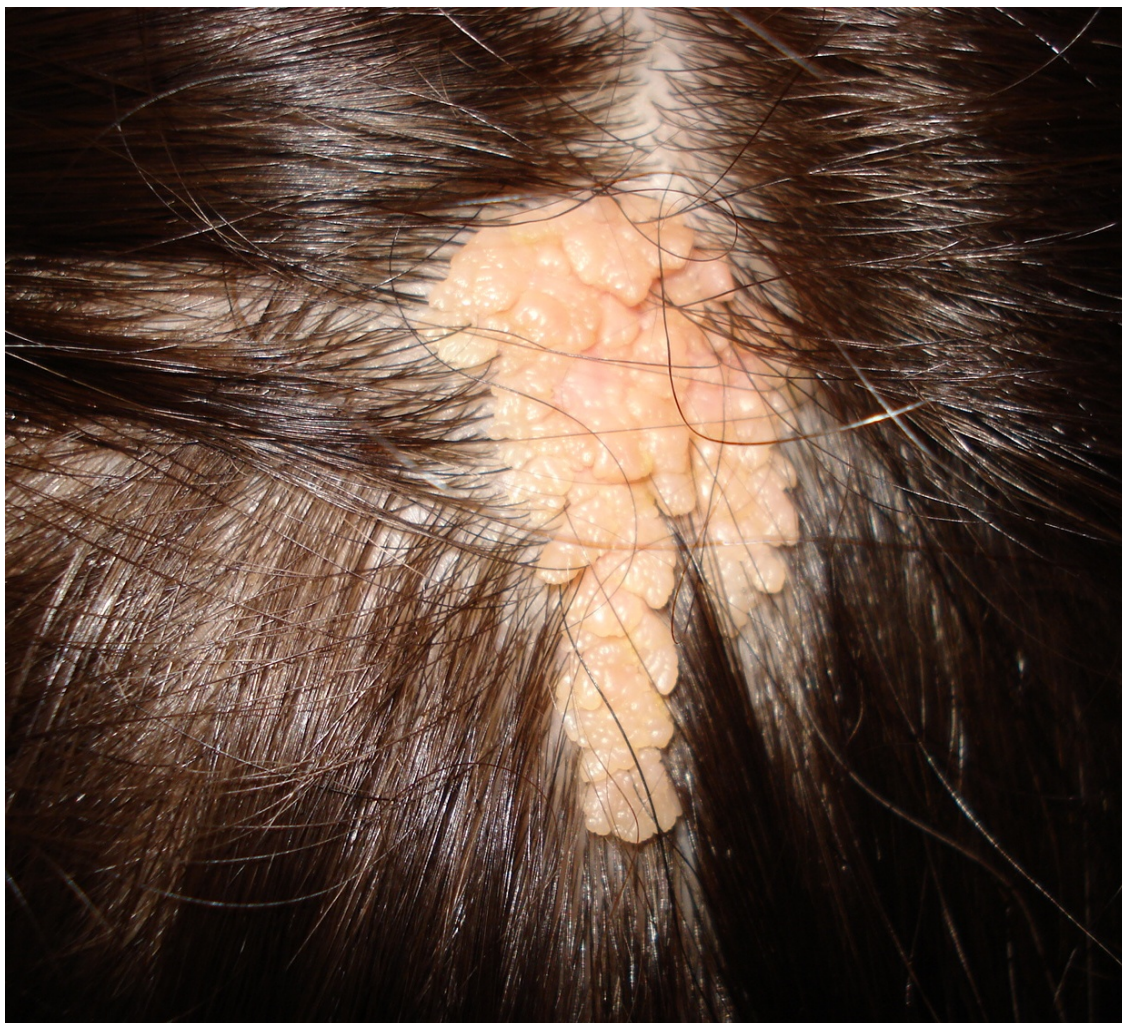

14.4. Nevo sebáceo de Jadassohn 3



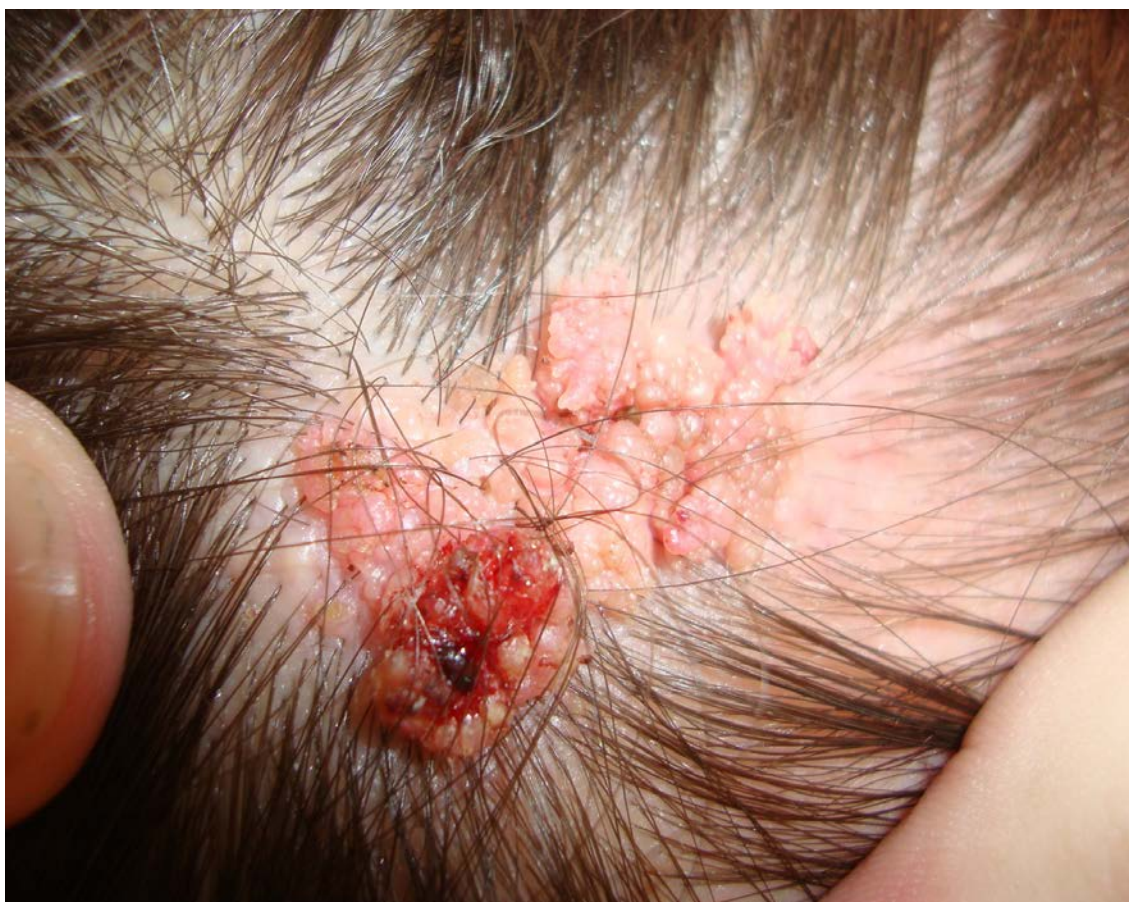

14.5. Nevo sebáceo de Jadasohn en transformación a CBC 1



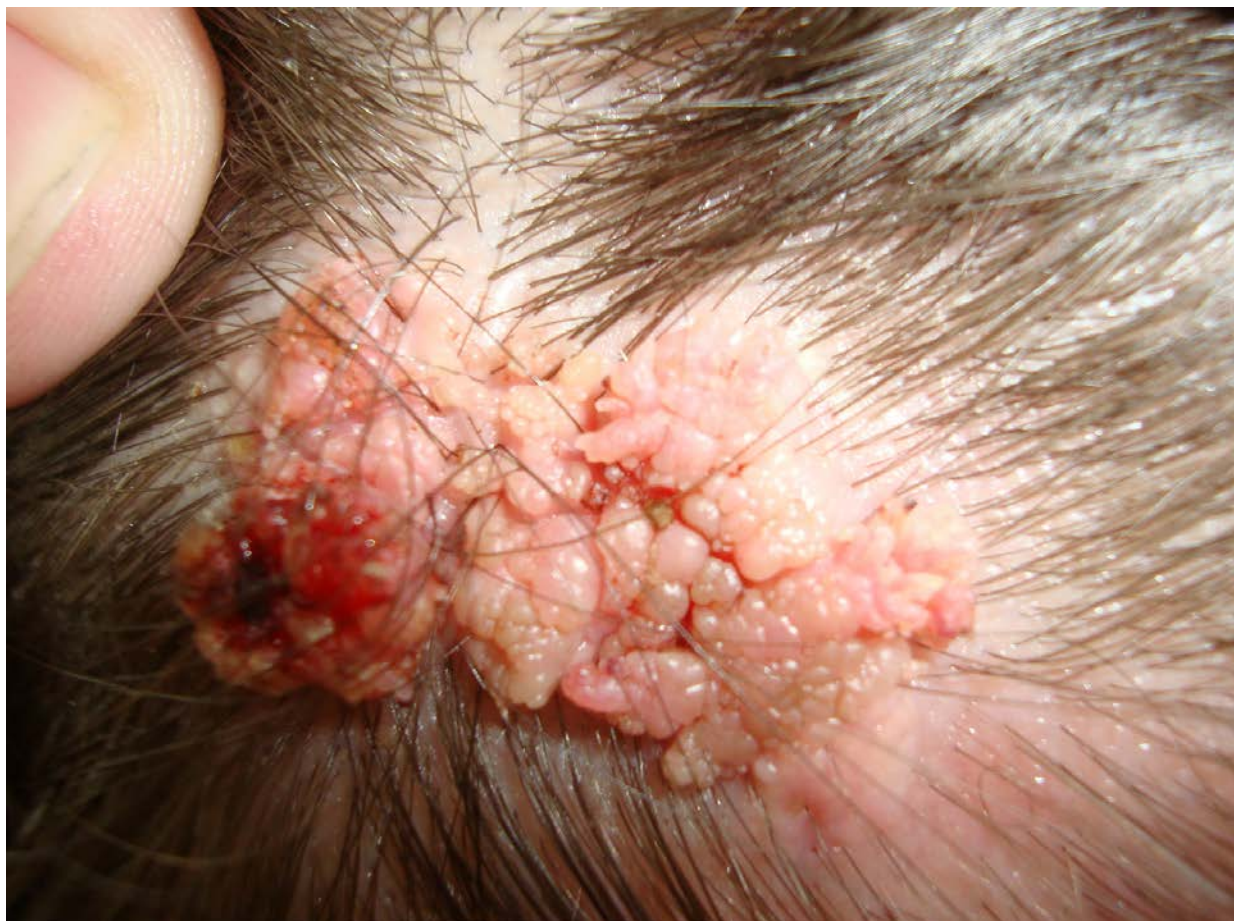

14.5. Nevo sebáceo de Jadassohn en transformación a CBC 2



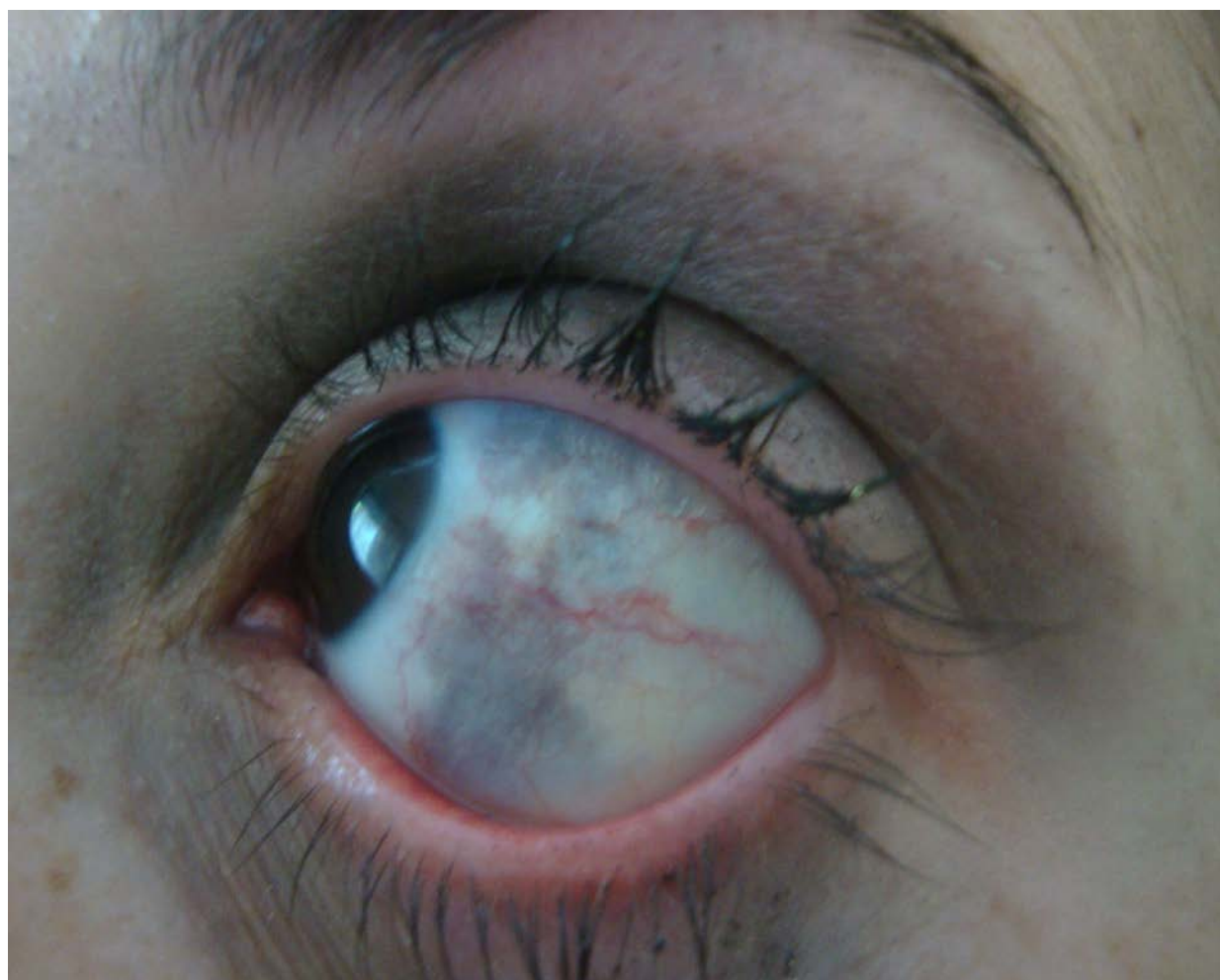

14.6. Nevo de Ota



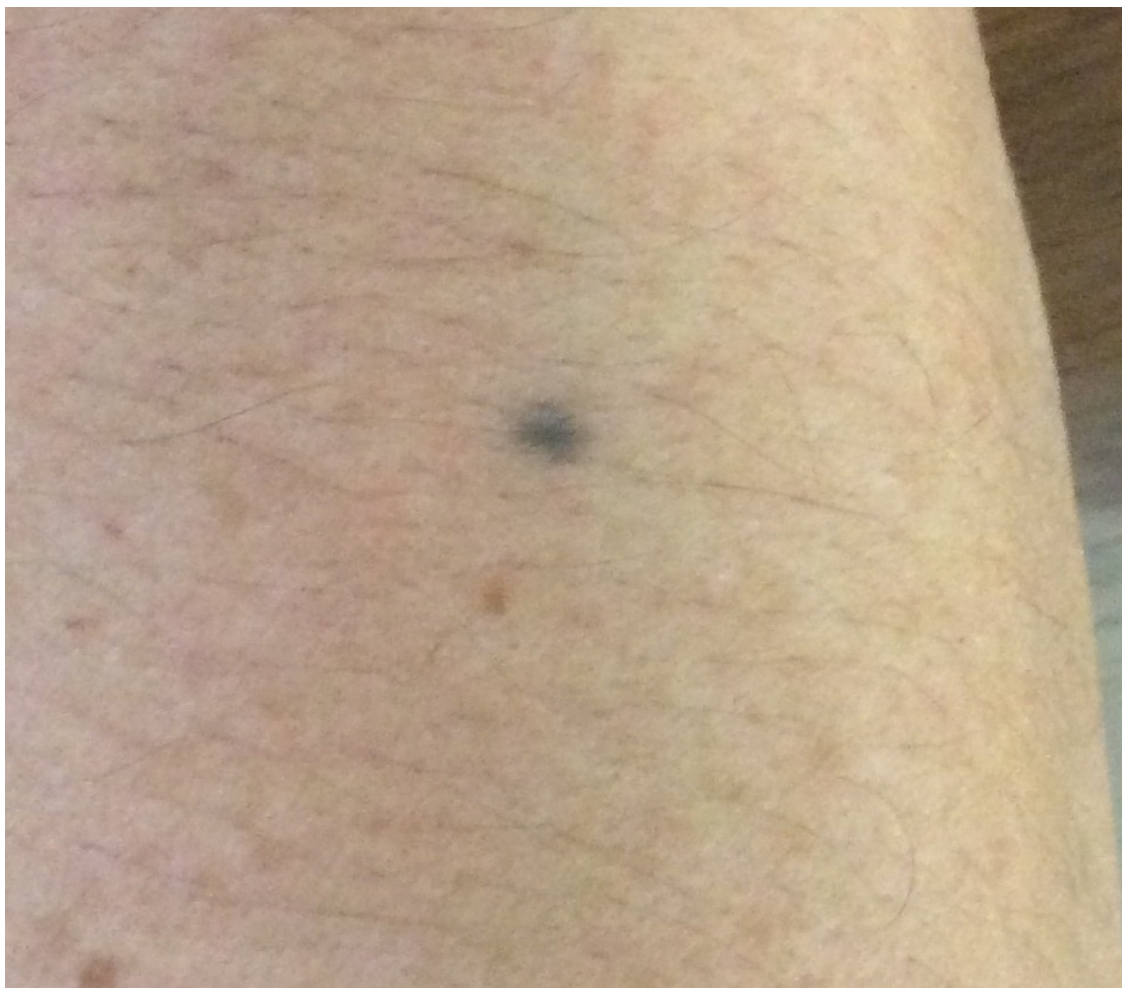

14.7. Nevo azul común



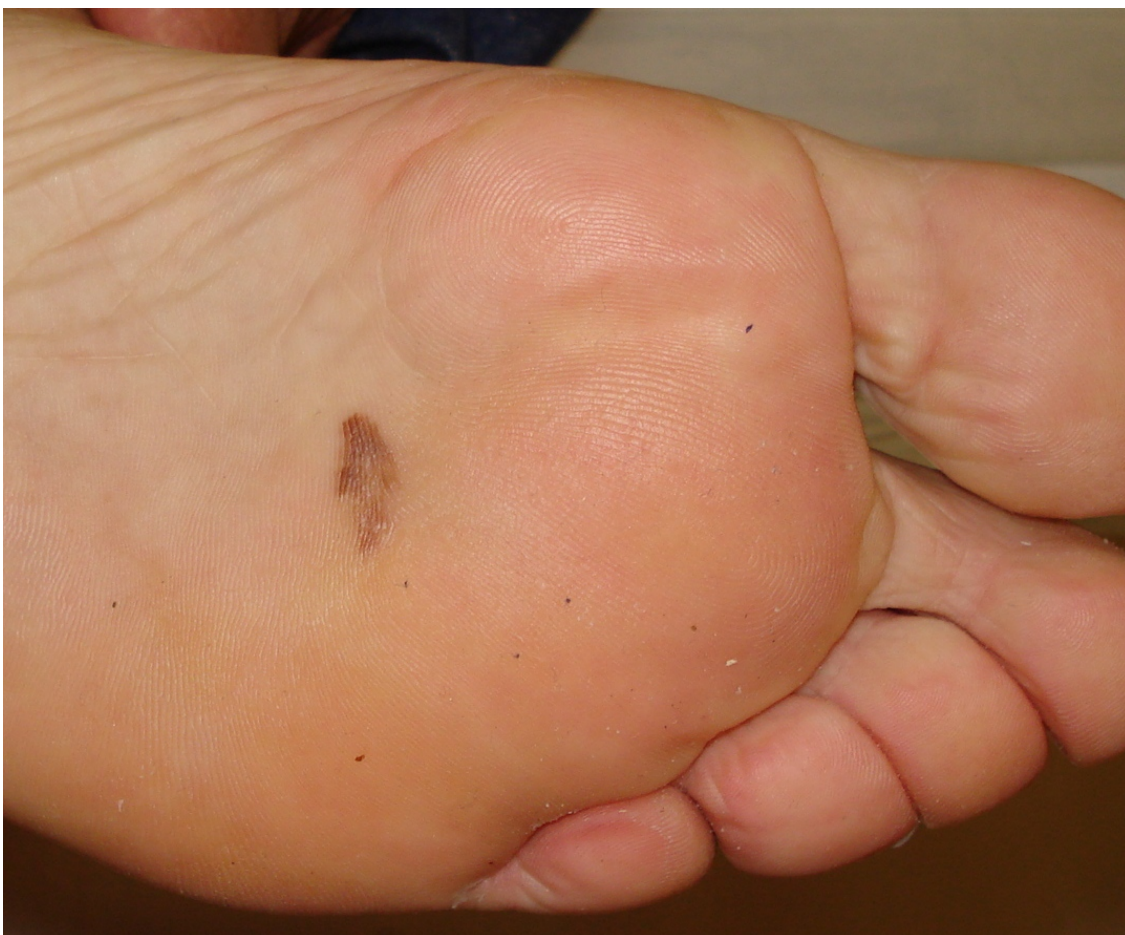

14.8. Nevo de la unión



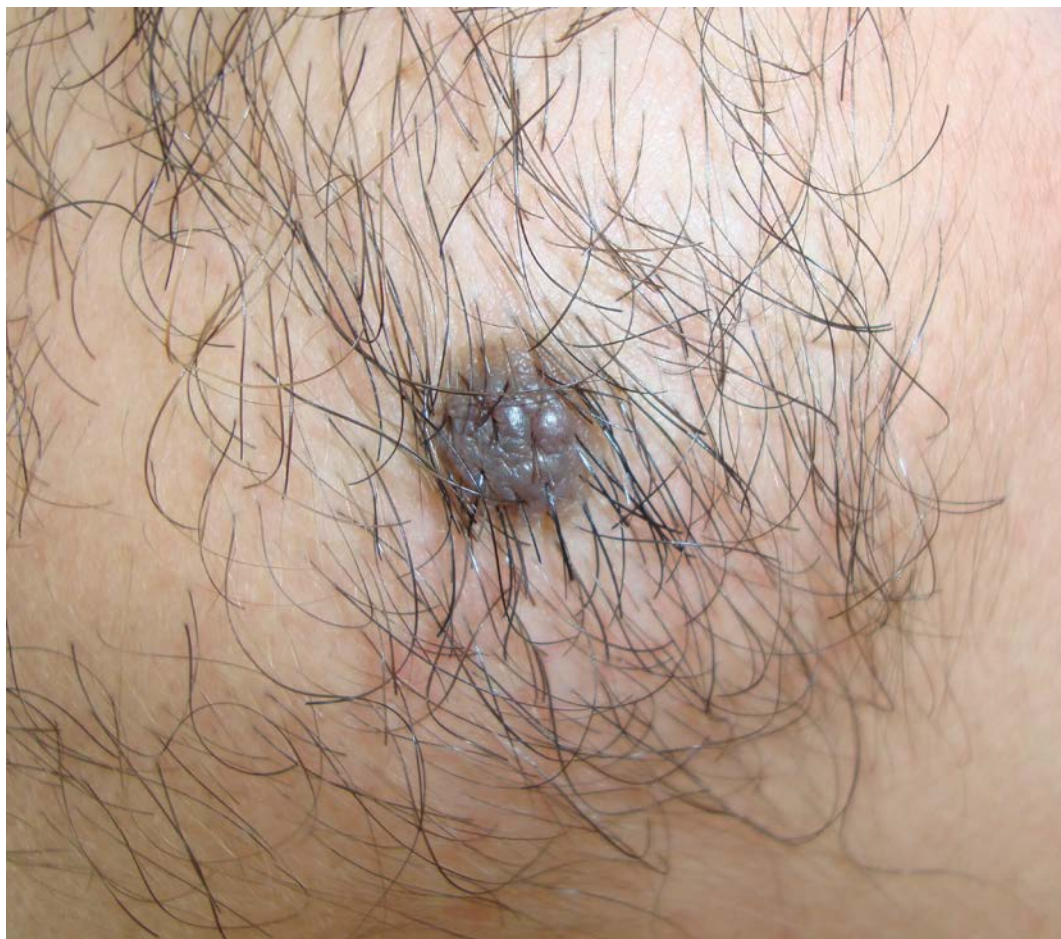

14.9. Nevo celular intradérmico



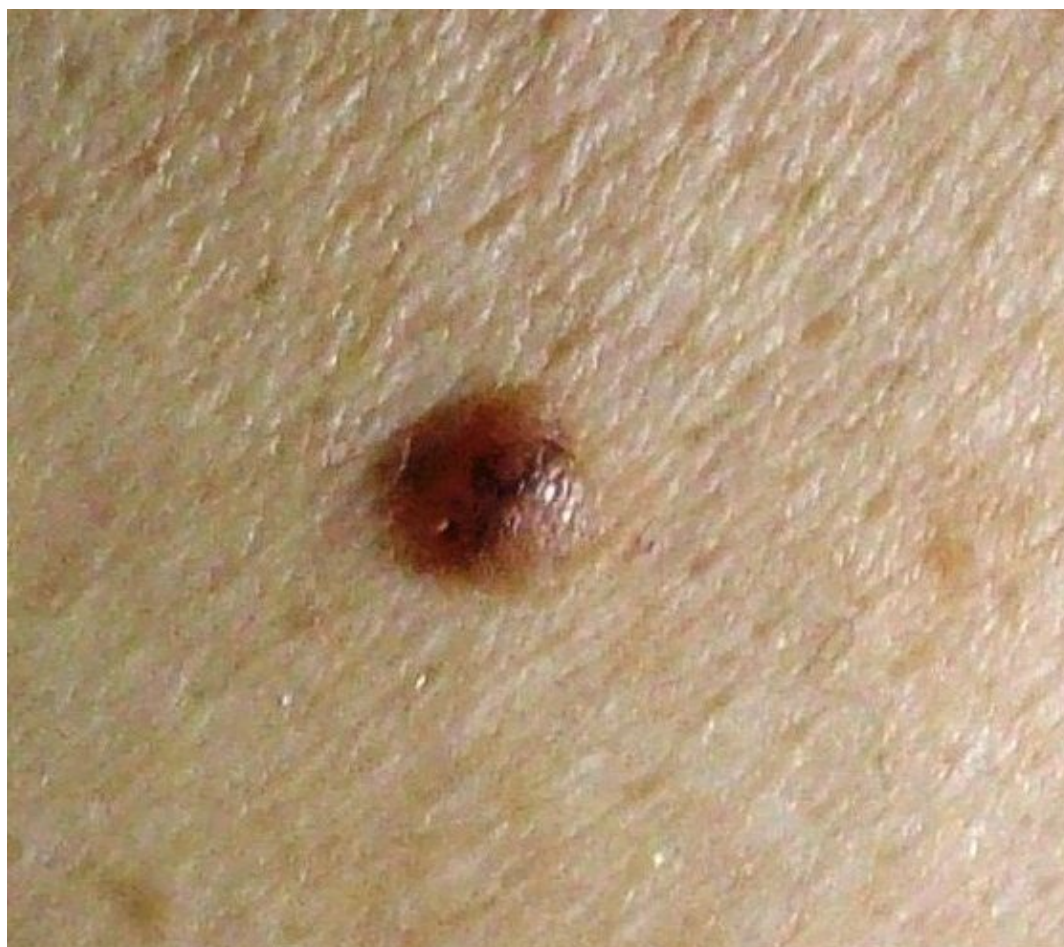

14.10. Nevo celular compuesto



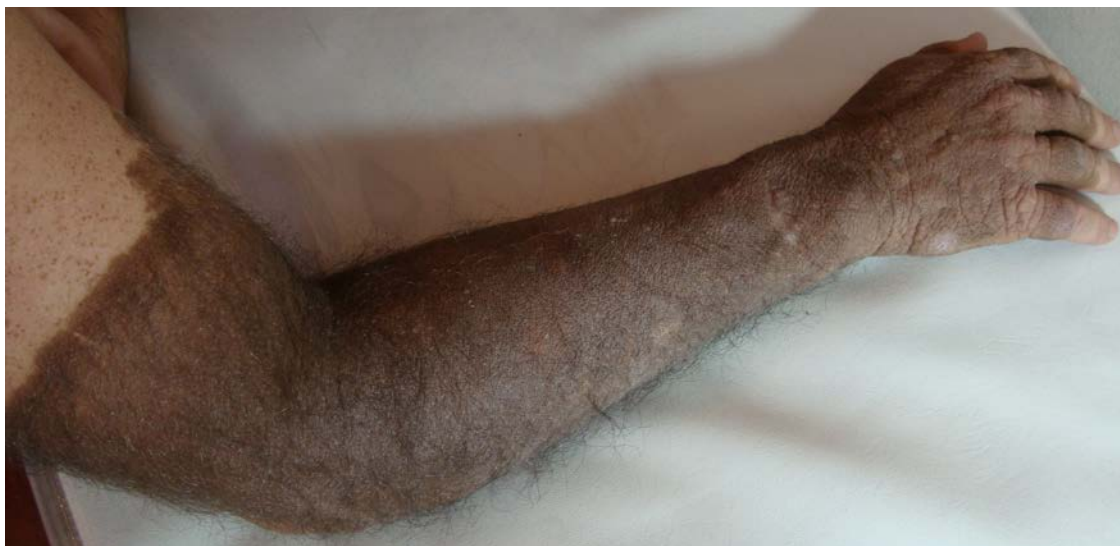

14.11. Nevo melanocítico congénito gigante piloso 1



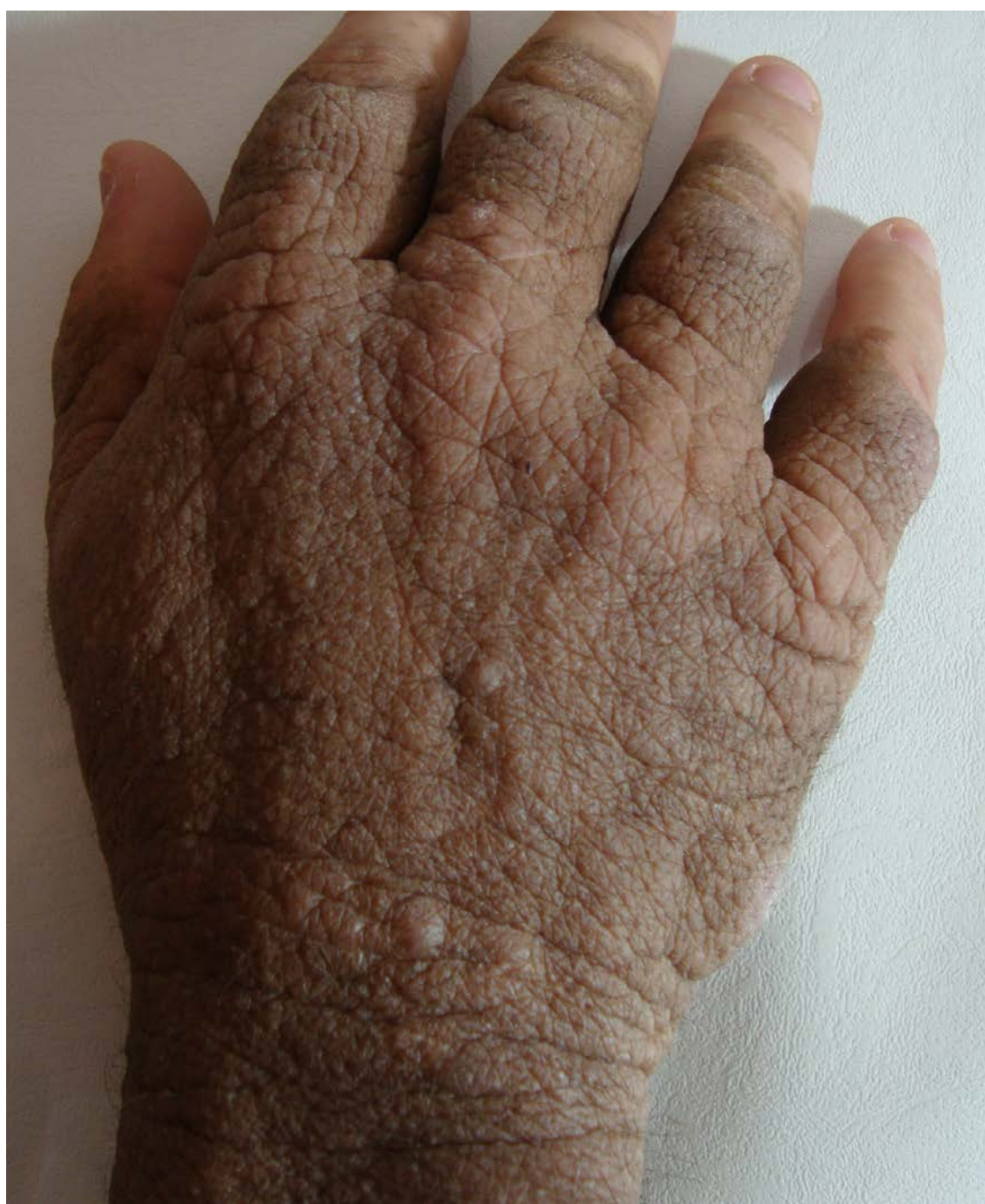

14.11. Nevo melanocítico congénito gigante piloso 2



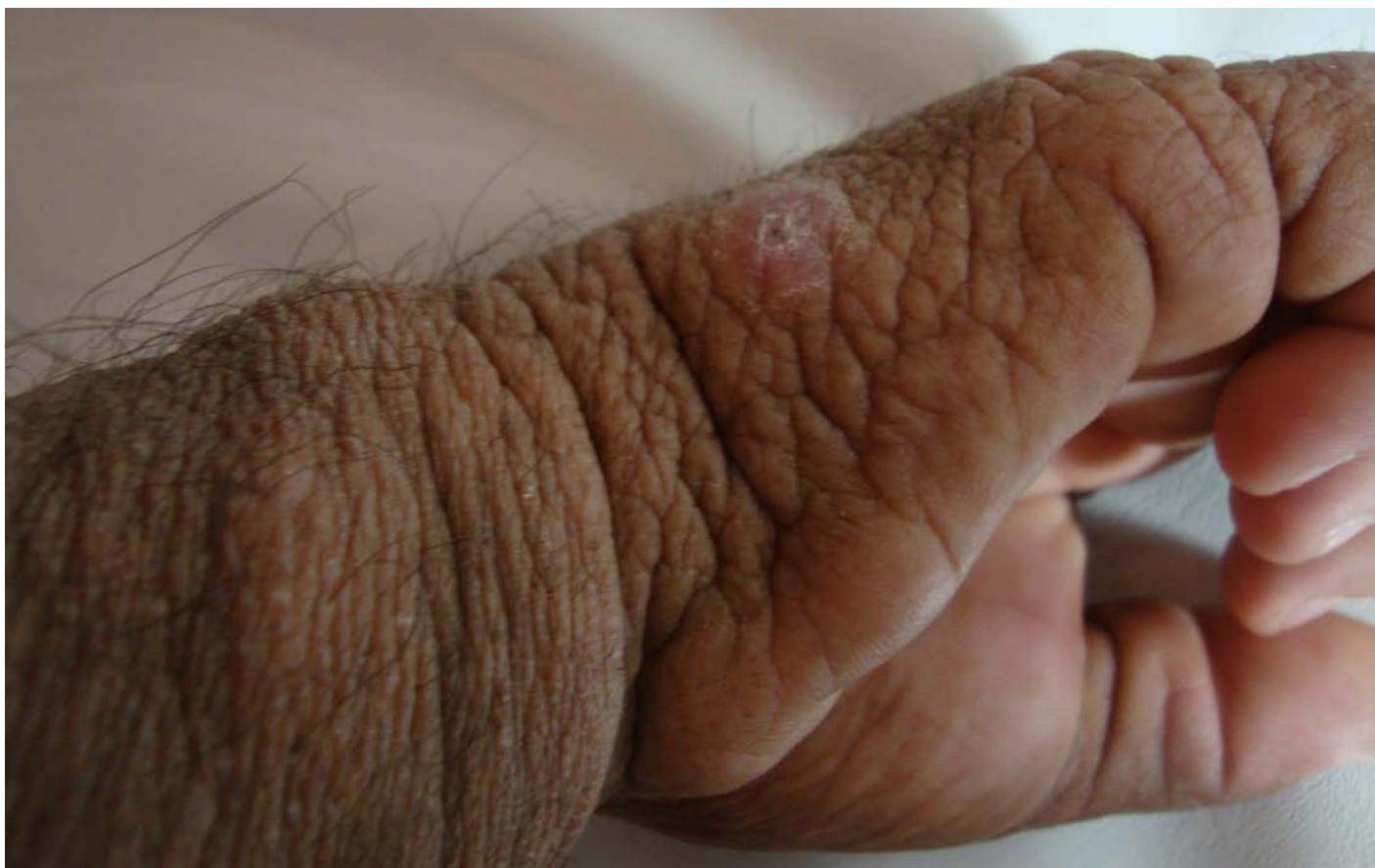

14.11. Nevo melanocítico congénito gigante piloso 3



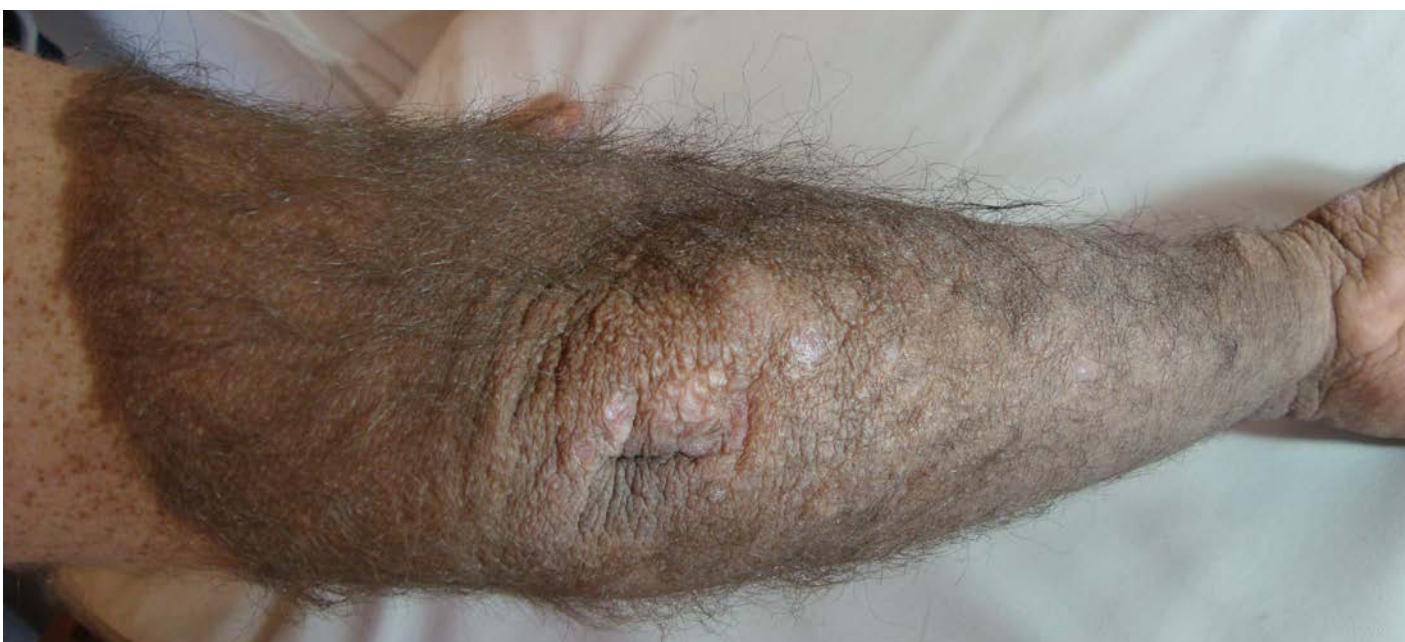

14.11. Nevo melanocítico congénito gigante piloso 4



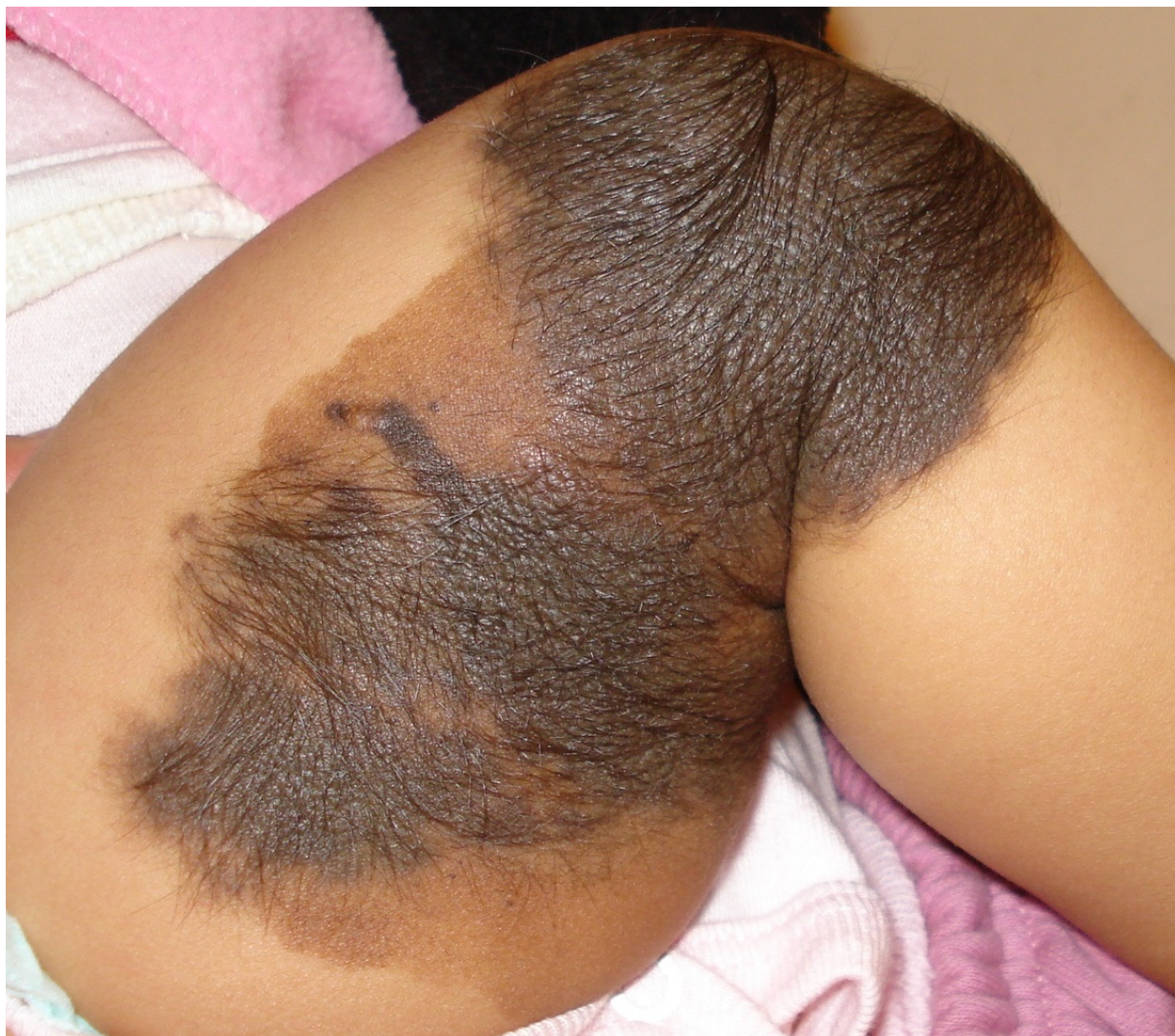

14.12. Nevo melanocítico congénito piloso 1



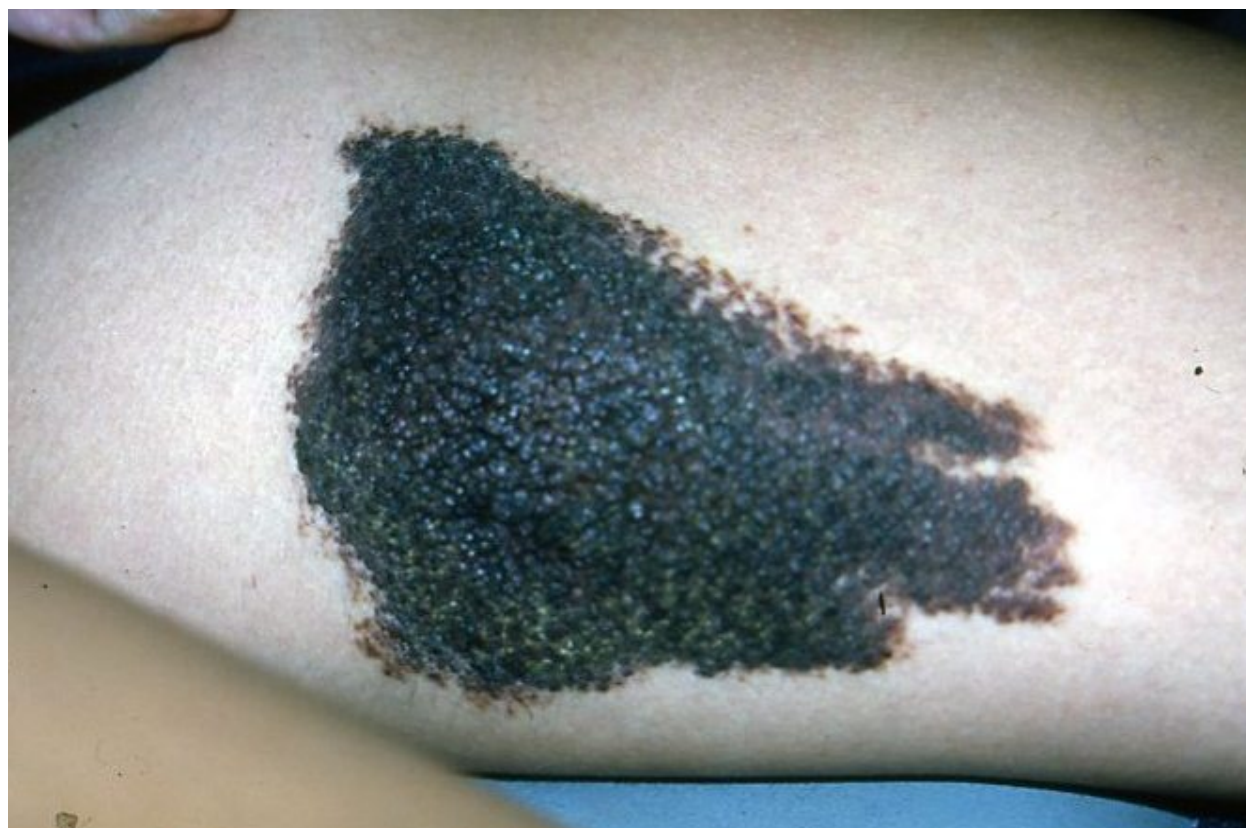

14.13. Nevo melanocítico congénito gigante.



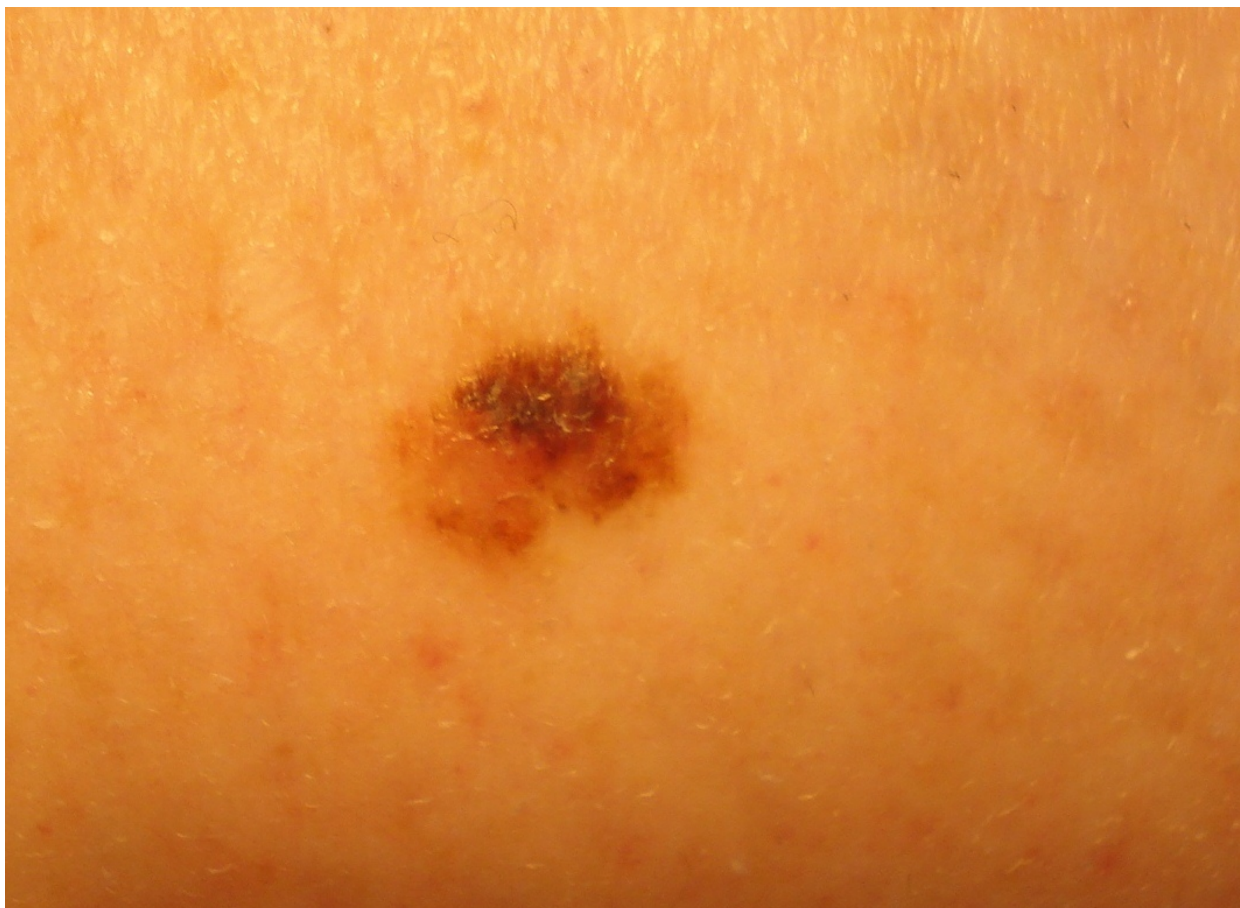

14.14. Nevo displásico



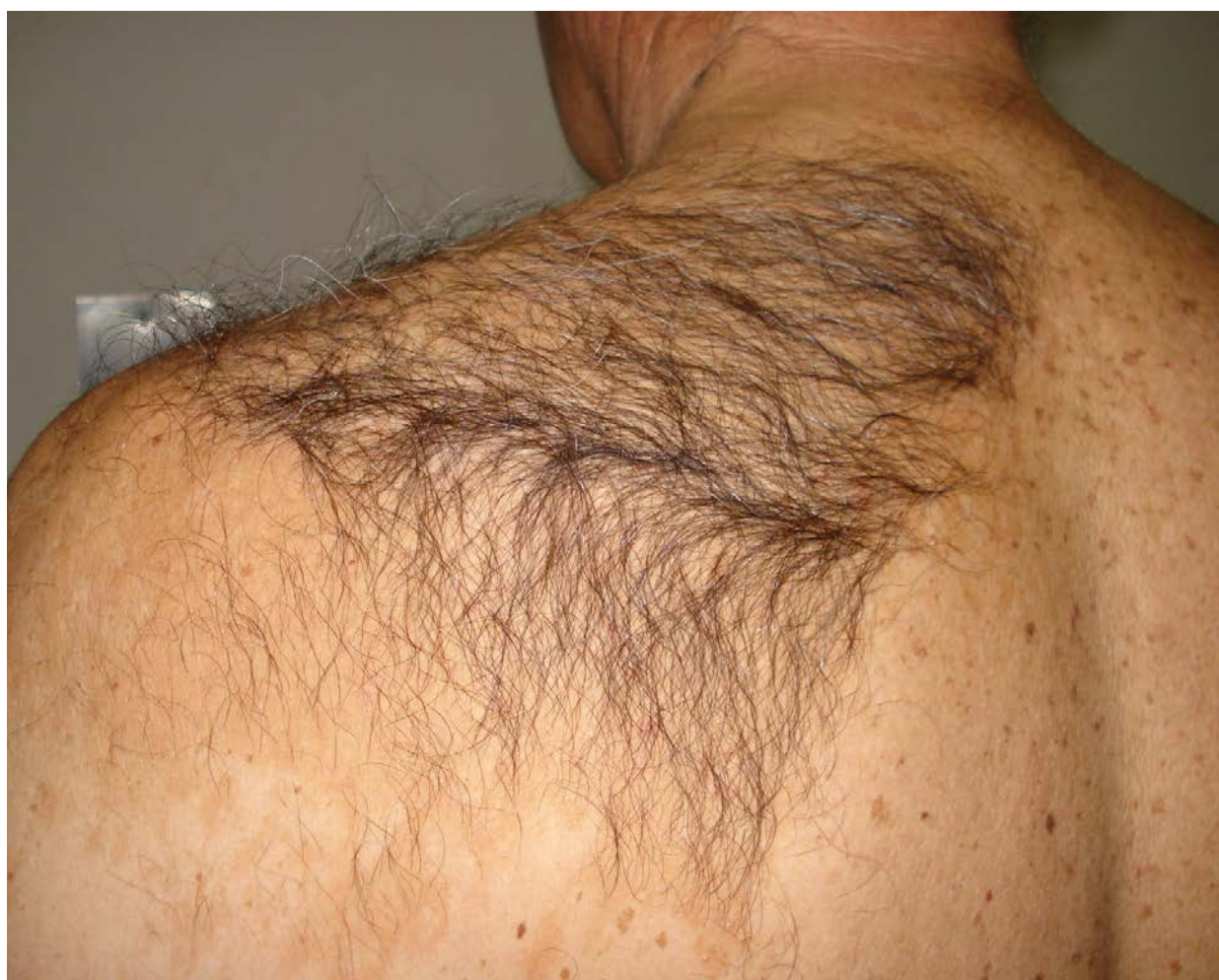

14.15. Nevo de Becker 1



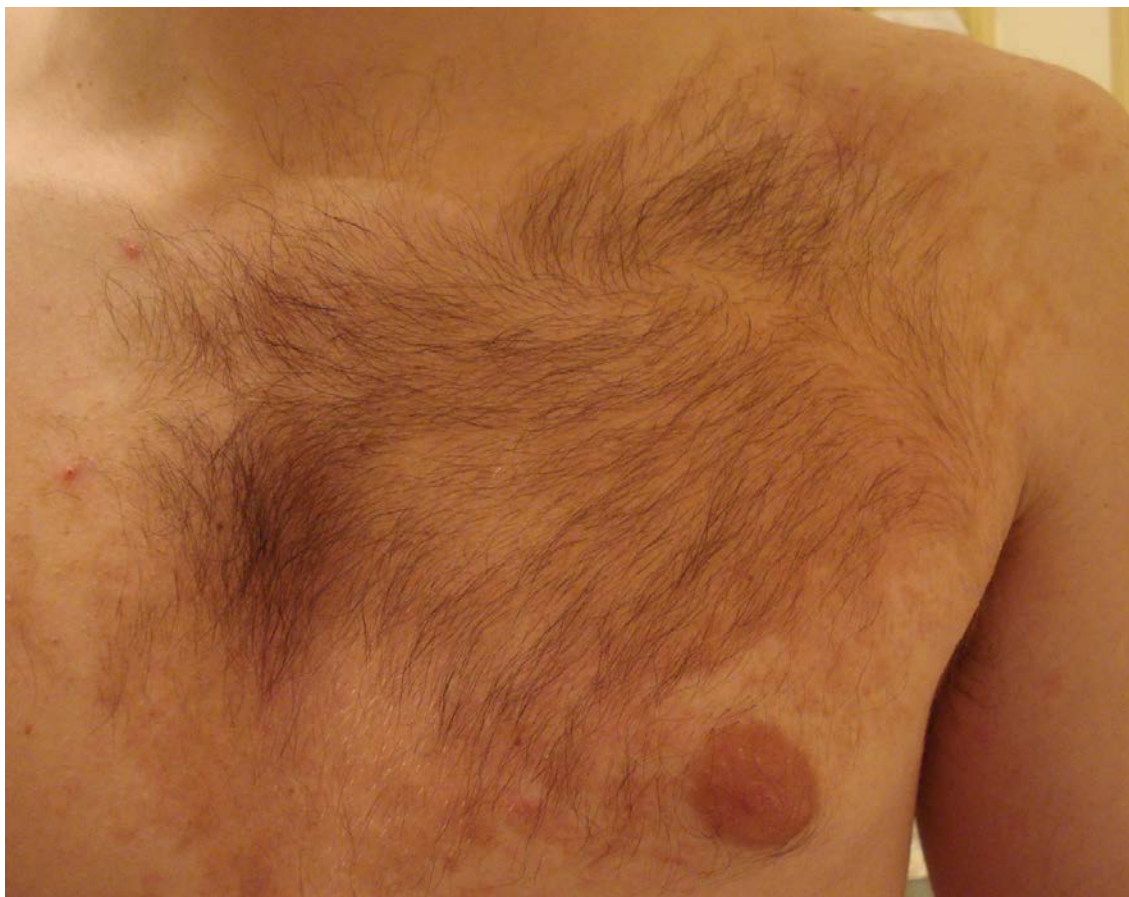

14.15. Nevo de Becker 2



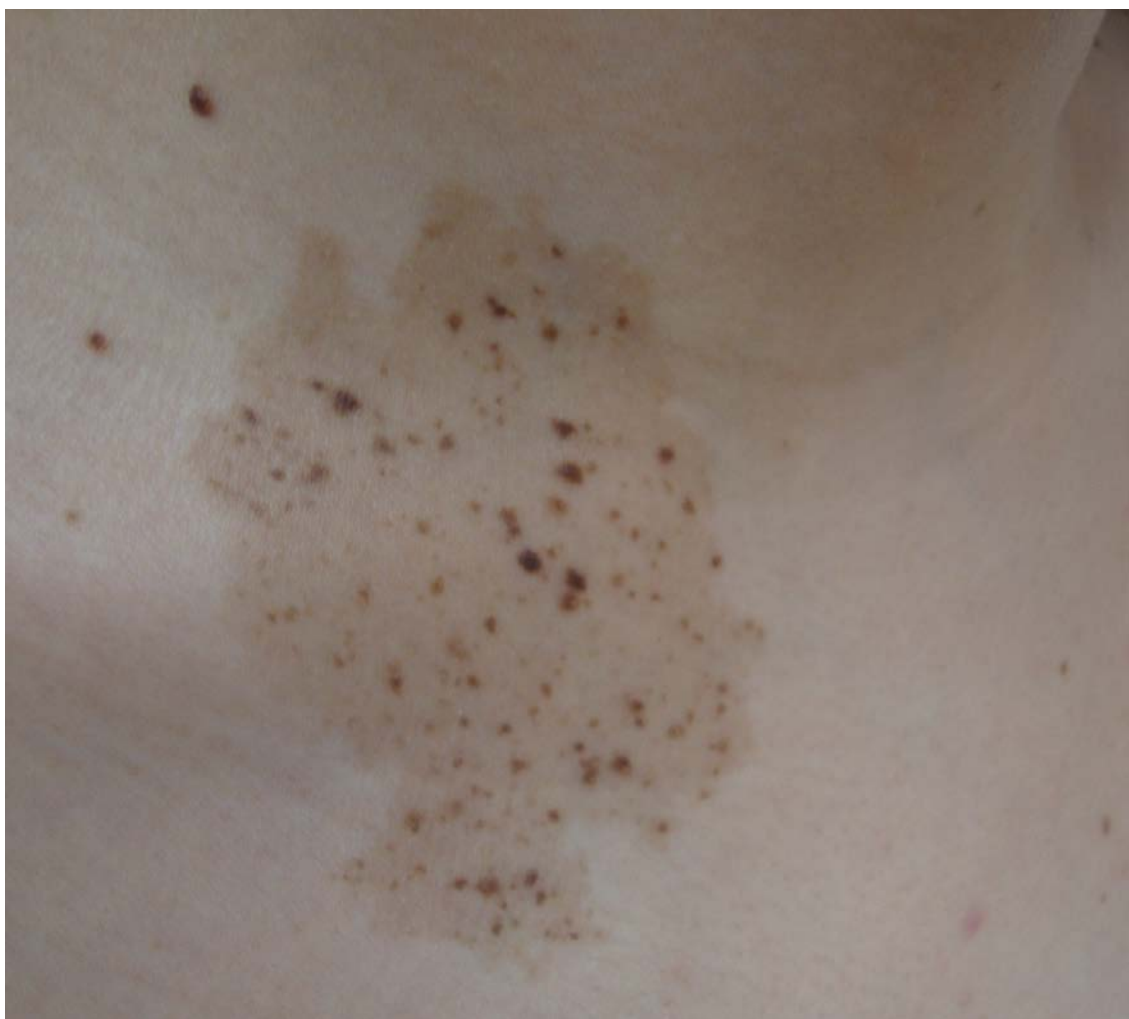

14.16. Nevo spillus (nevo sobre nevo)

15. Rosácea y acné



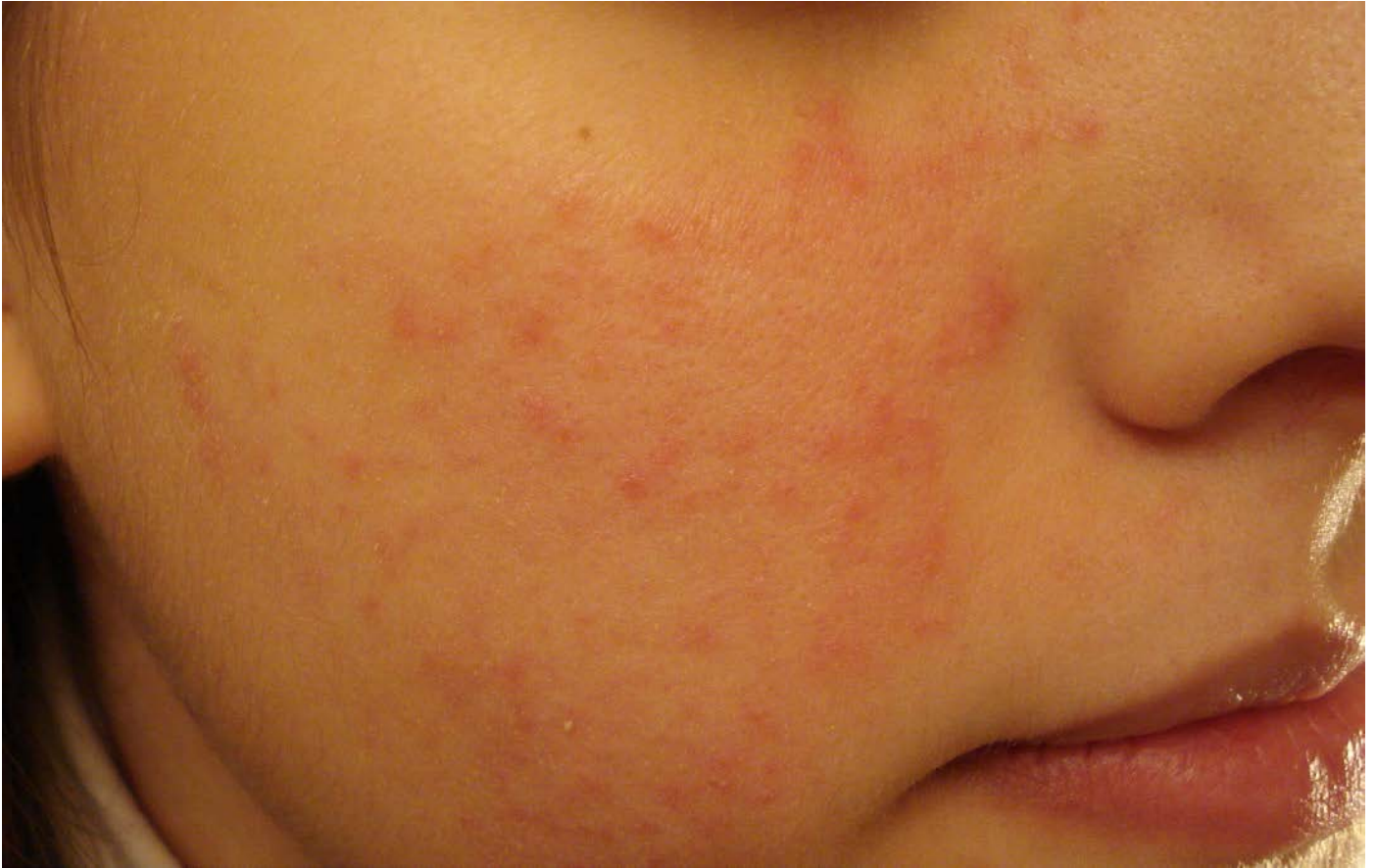

15.1. Rosácea fase eritematosa



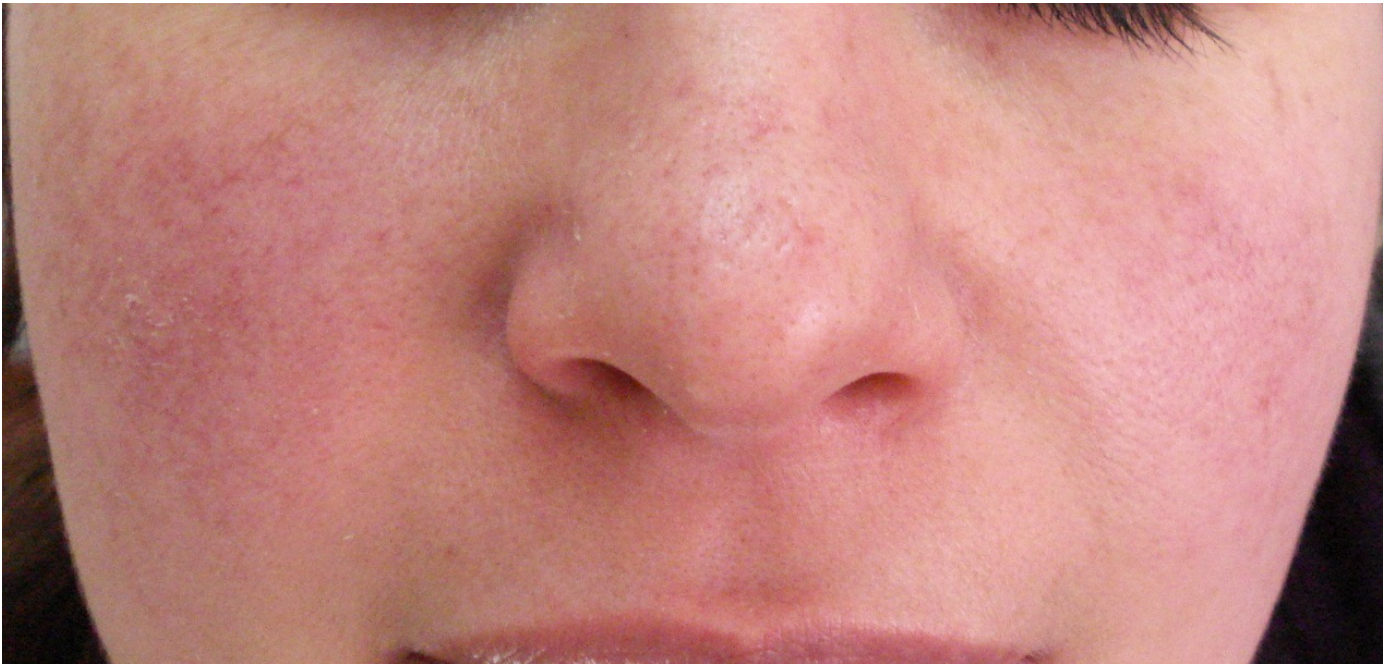

15.2. Rosácea telangiectásica



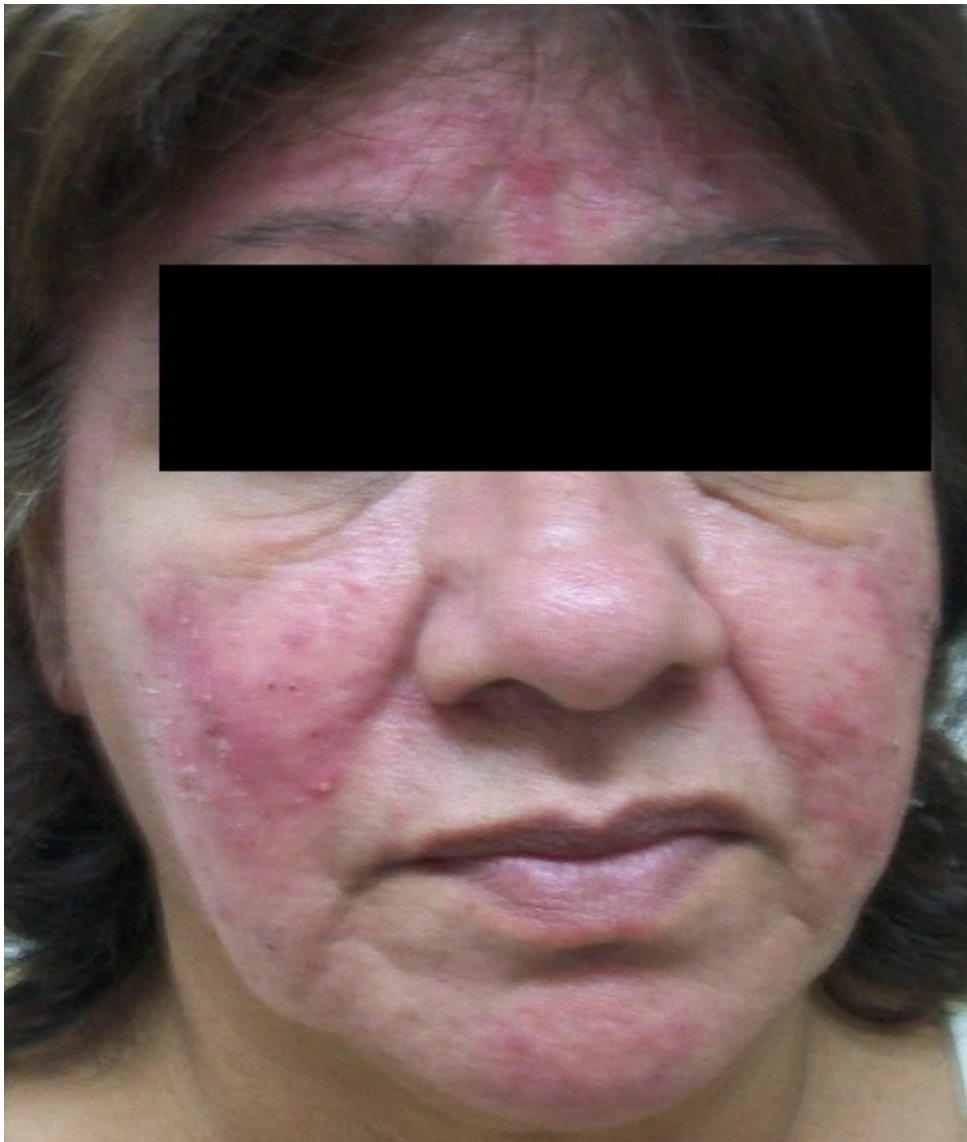

15.3. Rosácea fase pseudoacneica



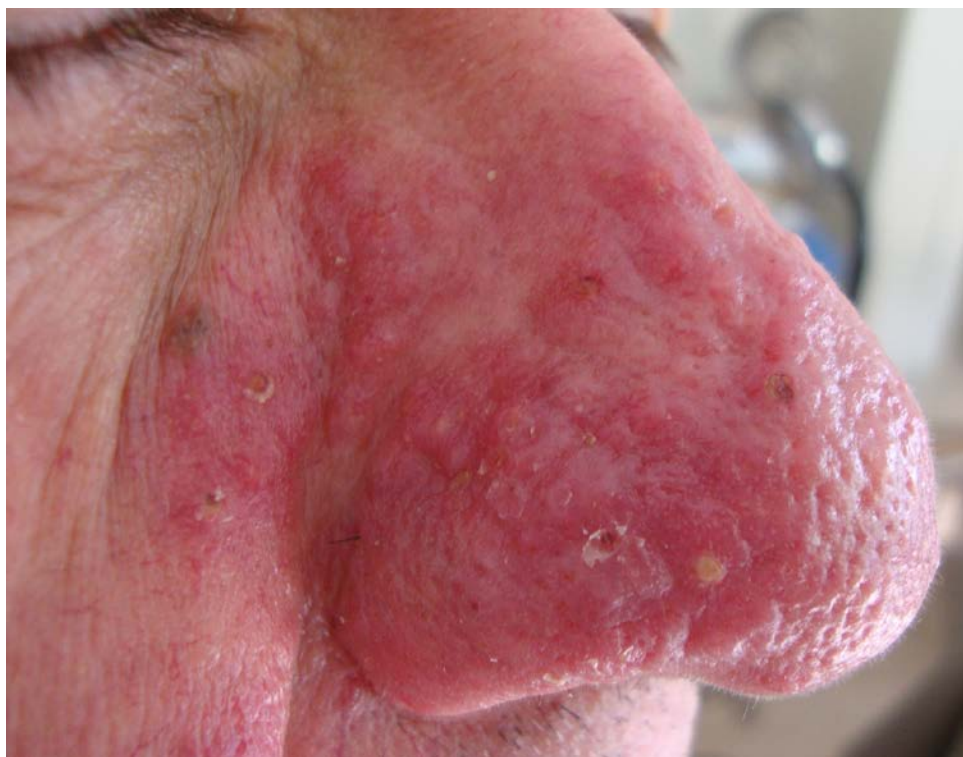

15.3. Rosácea. Rinofima



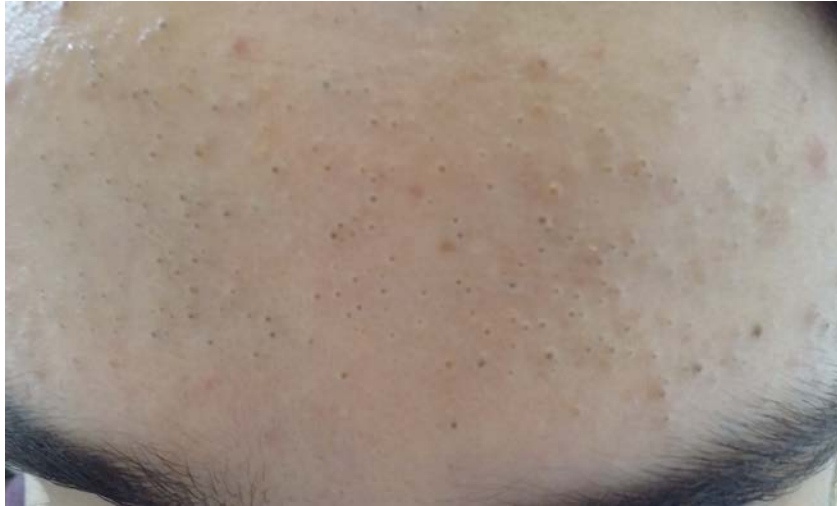

15.4. Acné comedónico



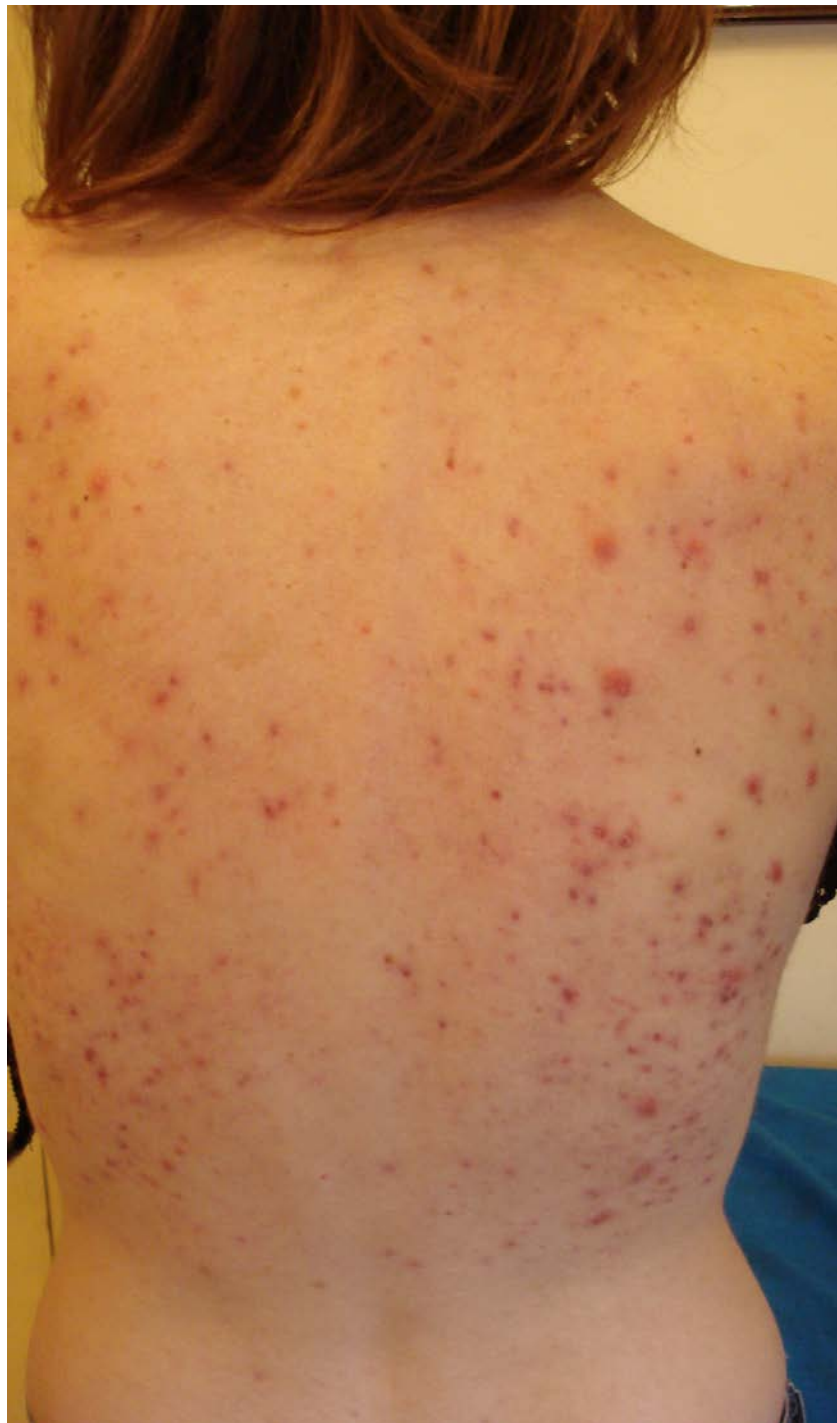

15.5. Acné inflamatorio en dorso.



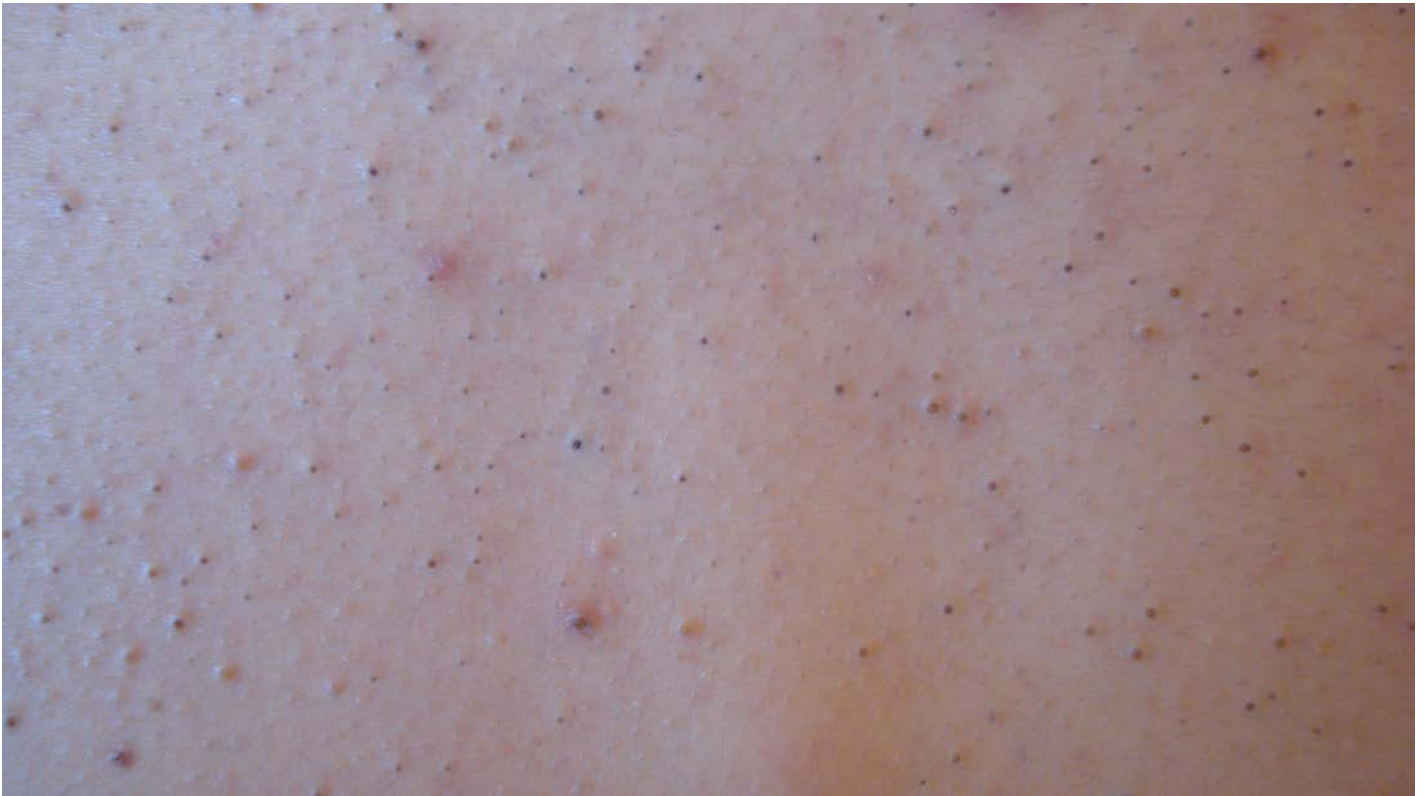

15.5. Acné pápulopustuloso. Pápulas, pústulas y comedones 1



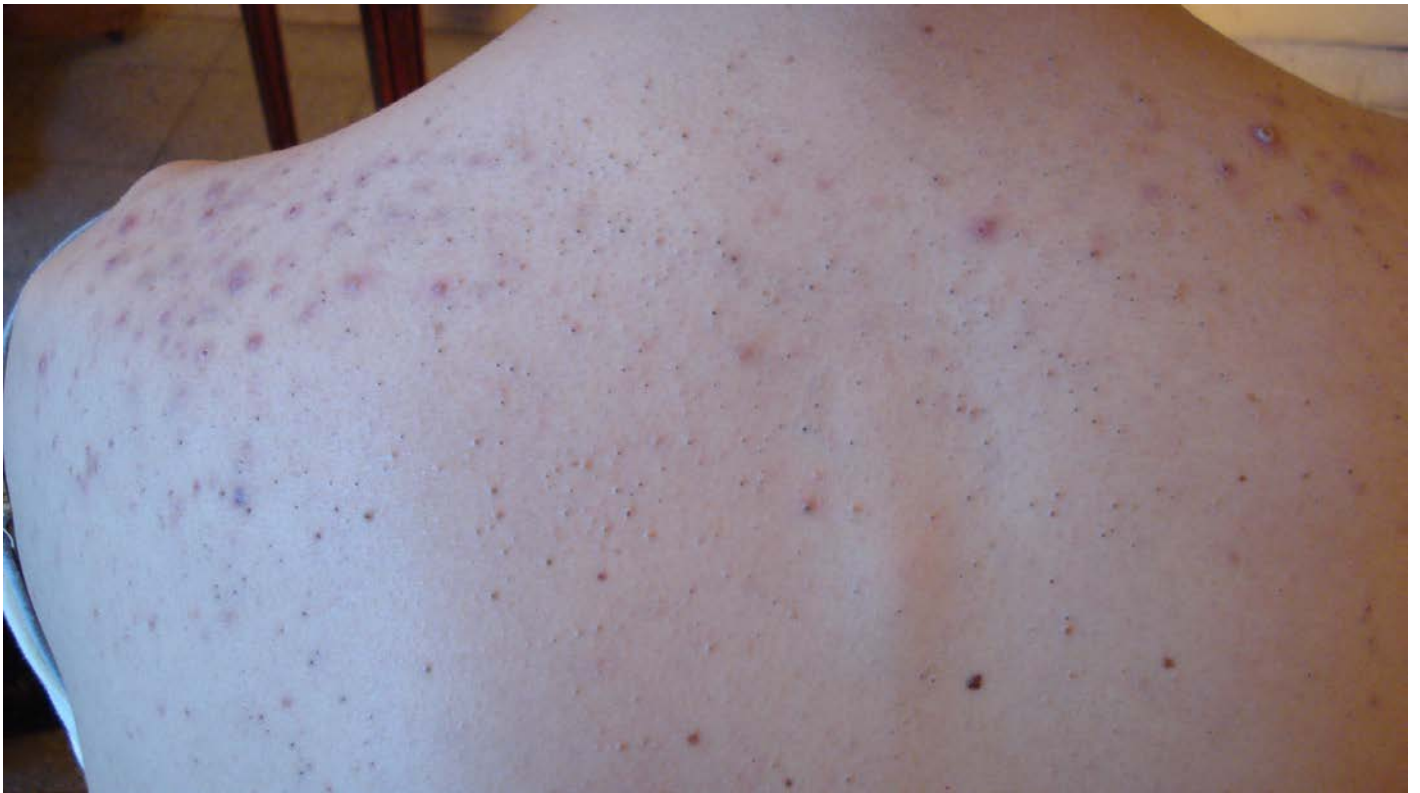

15.5. Acné pápulopustuloso. Pápulas, pústulas y comedones 2



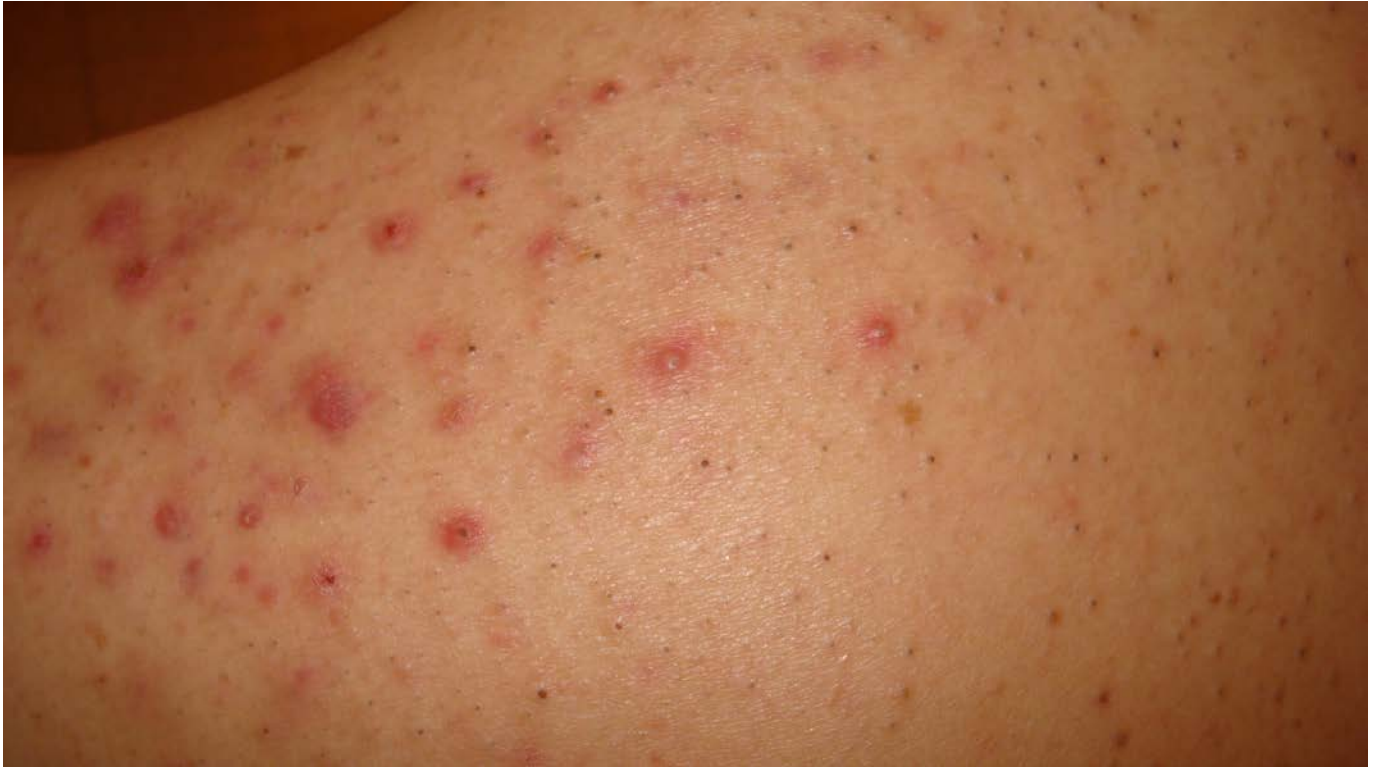

15.5. Acné pápulopustuloso. Pápulas, pústulas y comedones 3



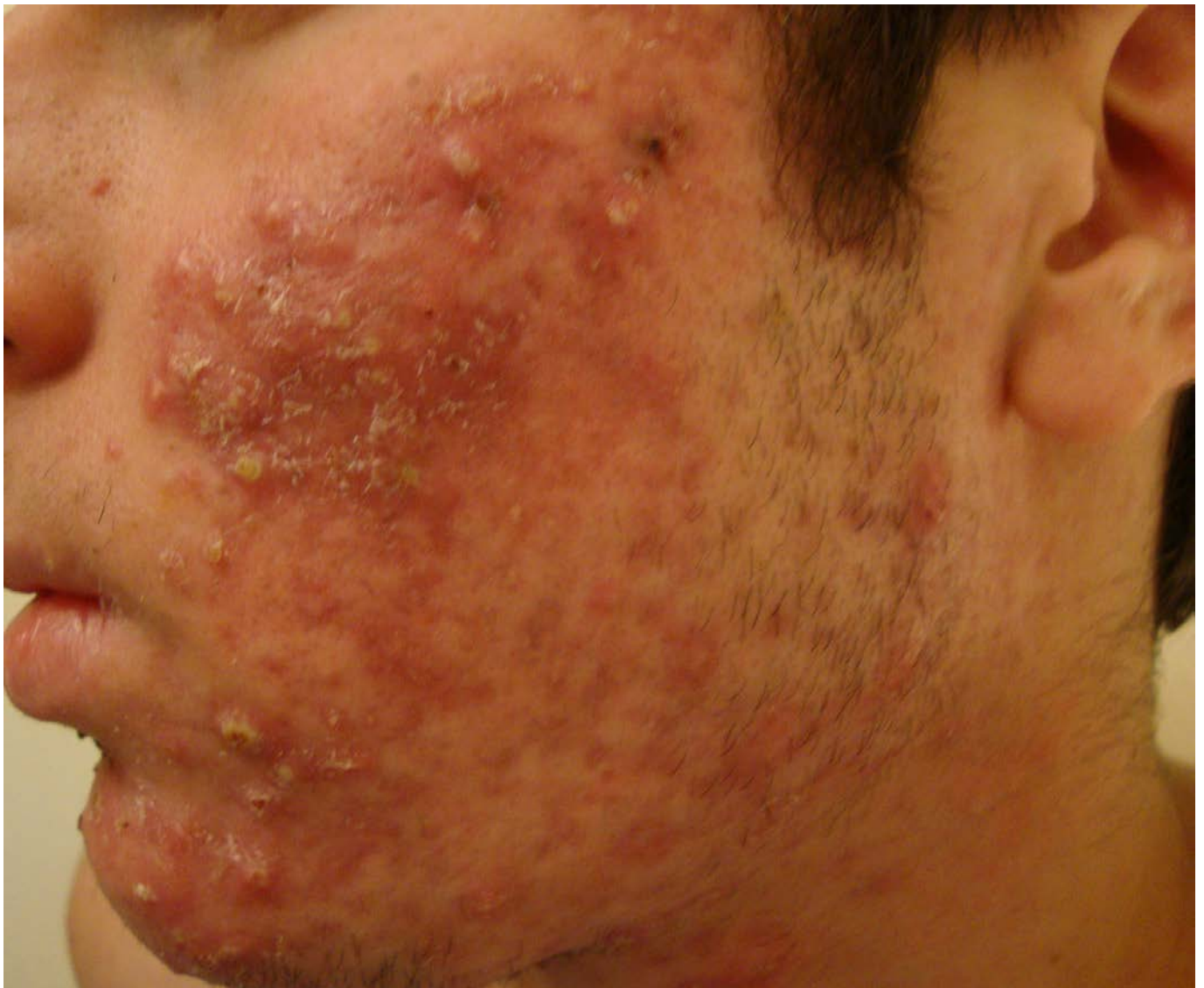

15.6. Acné noduloquístico. Comedones, pústulas, nódulos, quistes, cicatrices 1



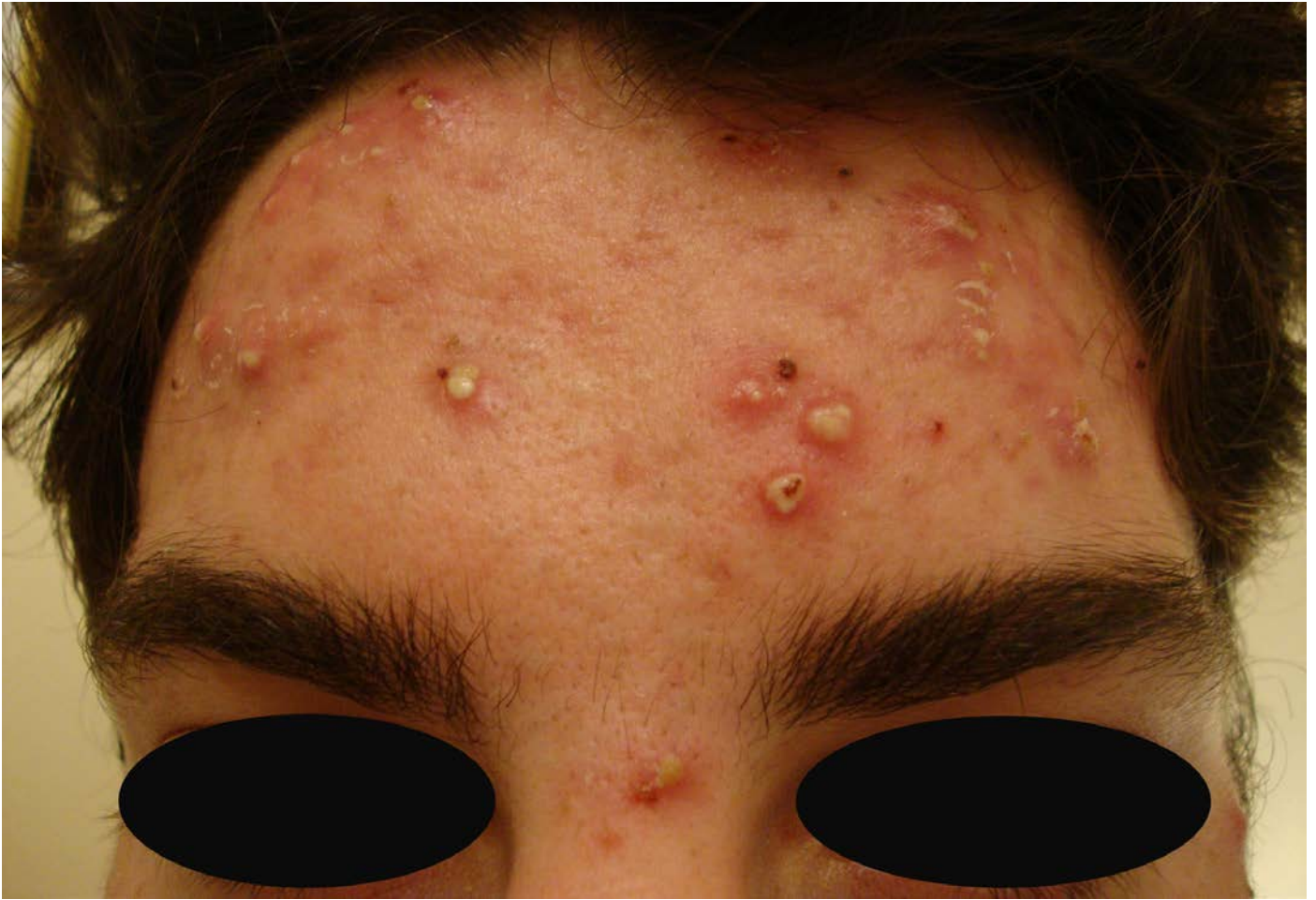

15.6. Acné noduloquístico. Comedones, pústulas, nódulos, quistes, cicatrices 2



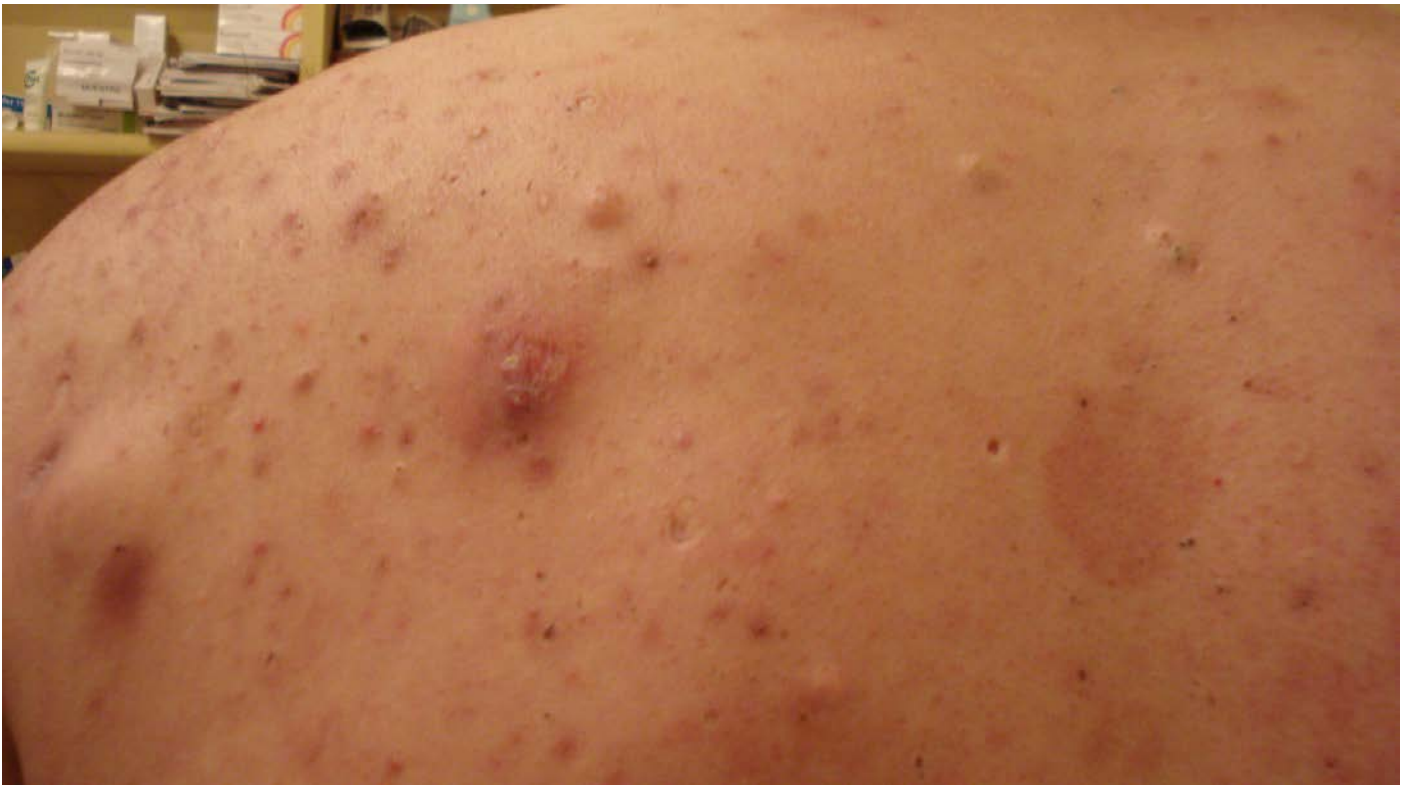

15.6. Acné noduloquístico. comedones, pústulas, nódulos, quistes, cicatrices 3



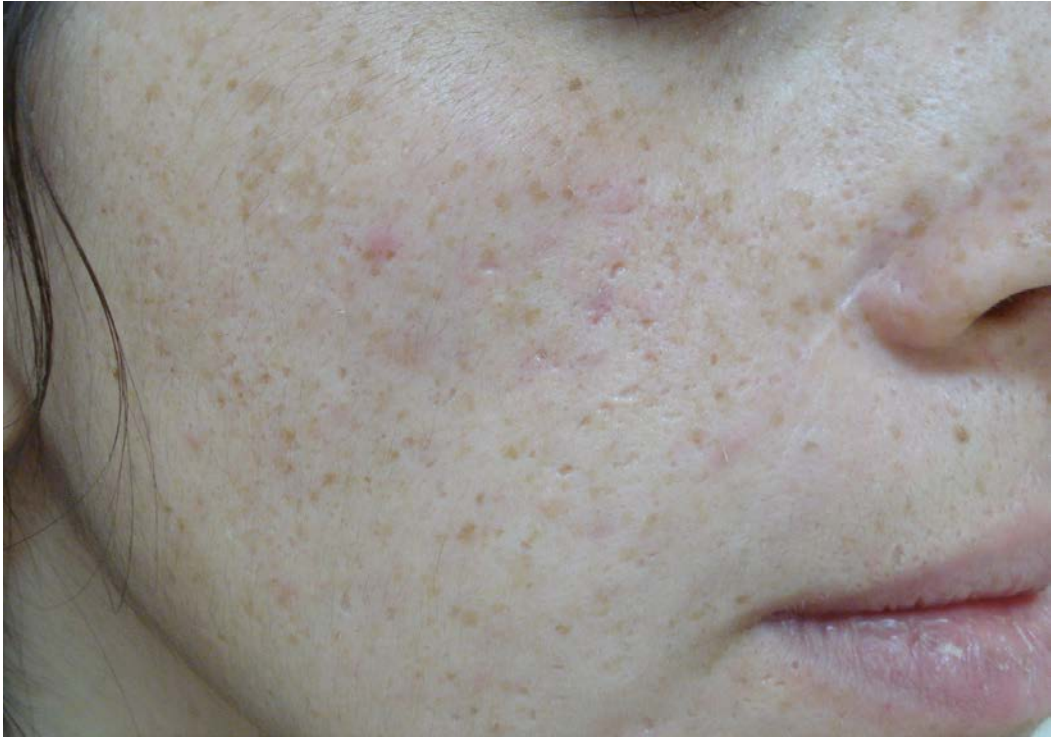

15.7. Acné vermiculata



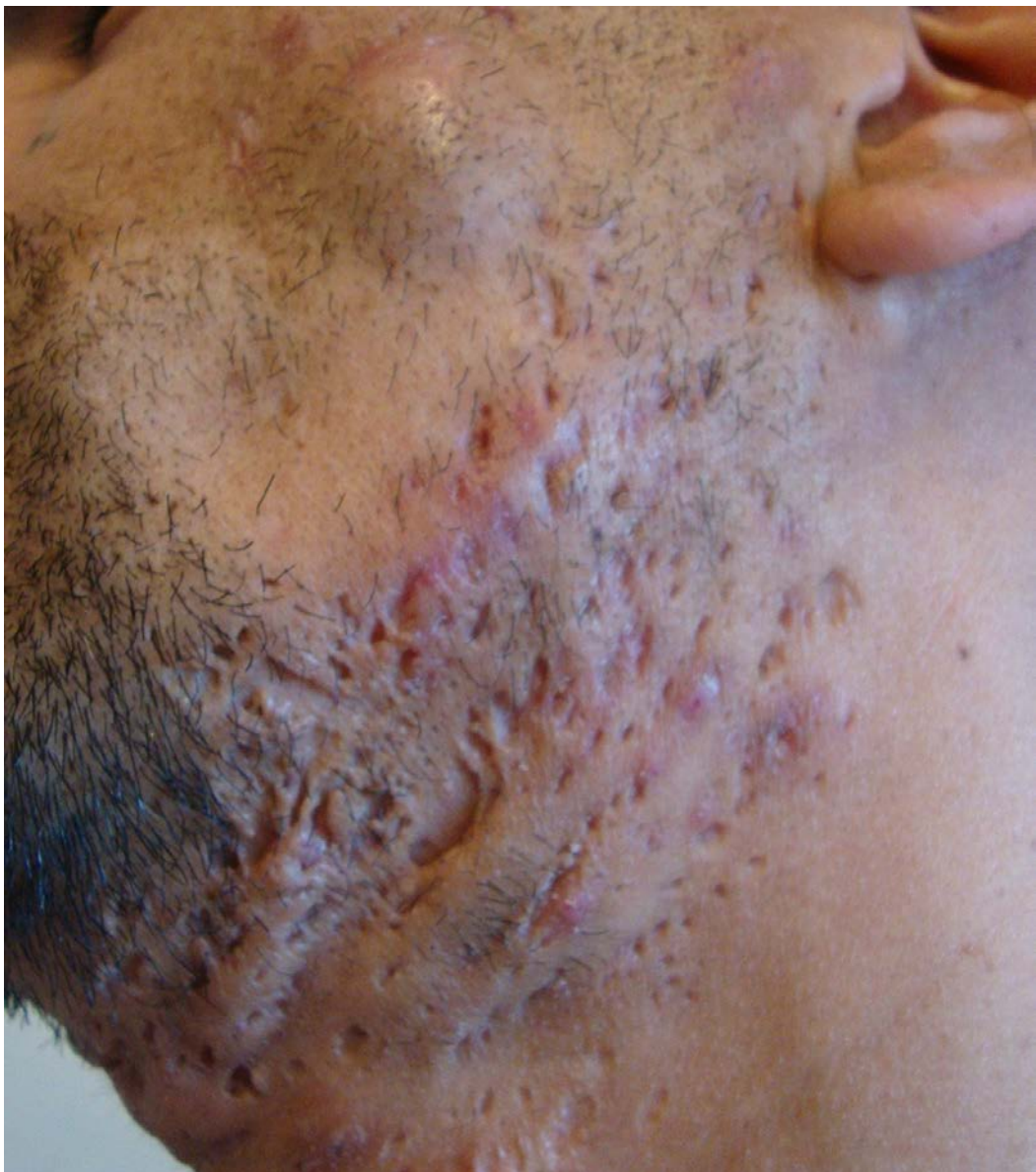

15.8. Acné conglobata

16. Colagenopatías



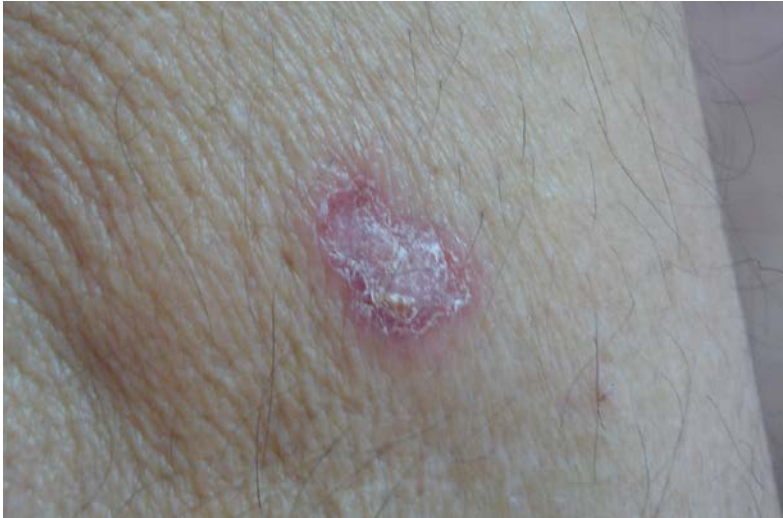

16.1. Lupus eritematoso discoide 1



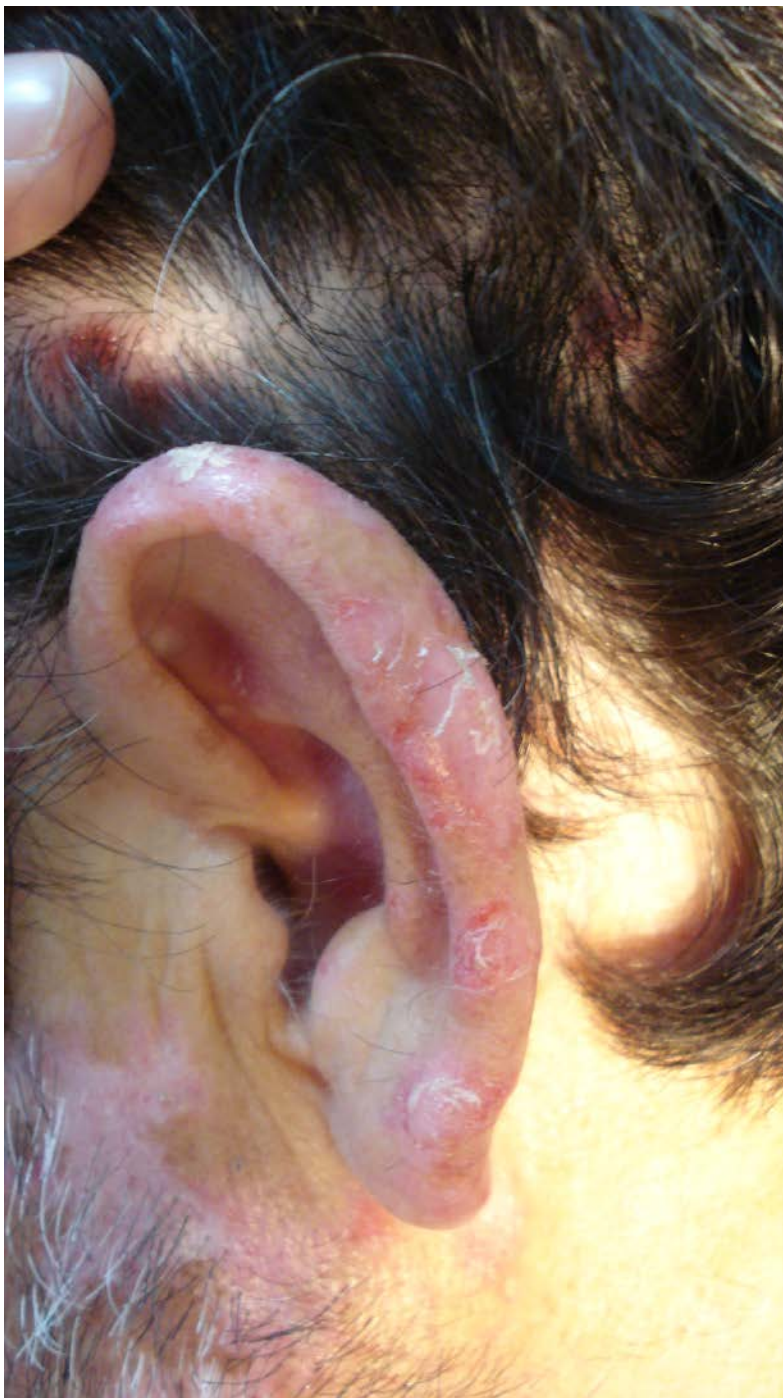

16.1. Lupus eritematoso discoide 2



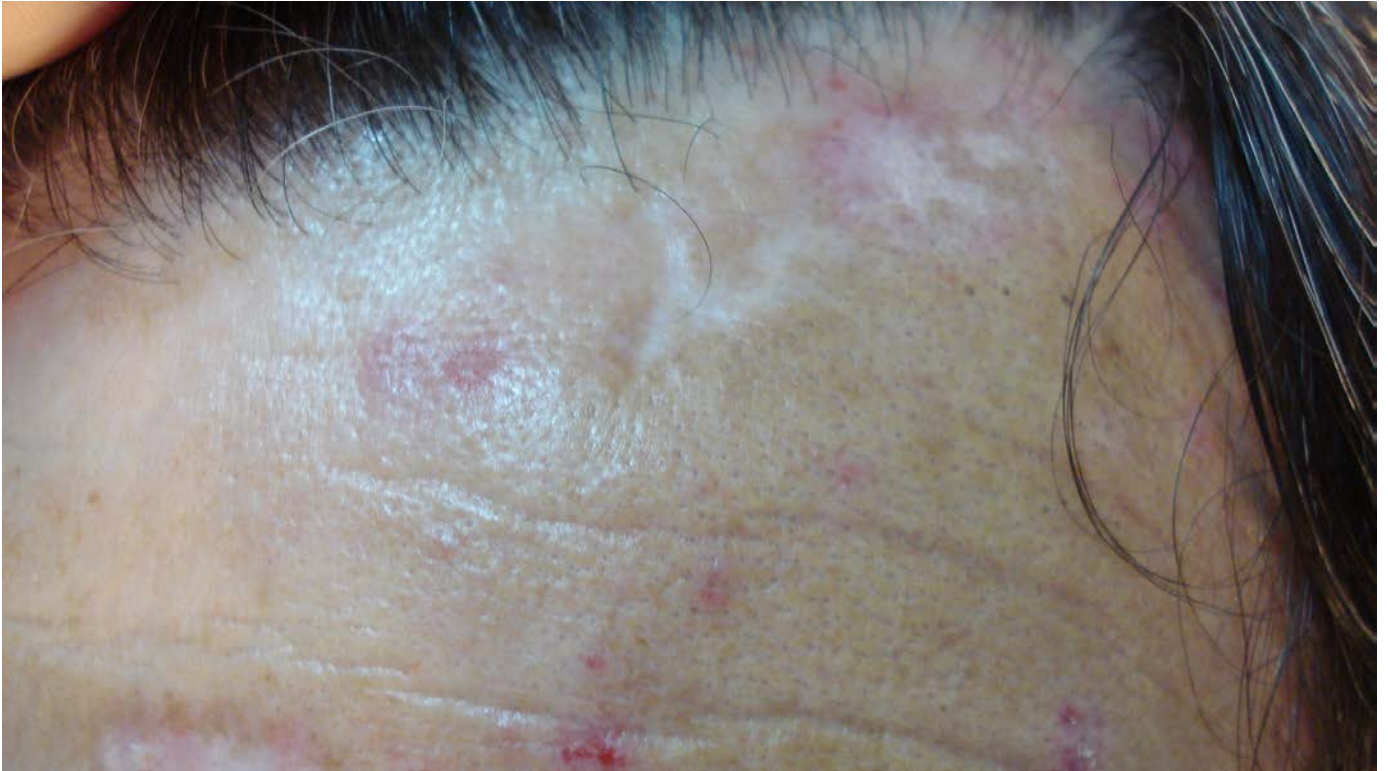

16.1. Lupus eritematoso discoide 3



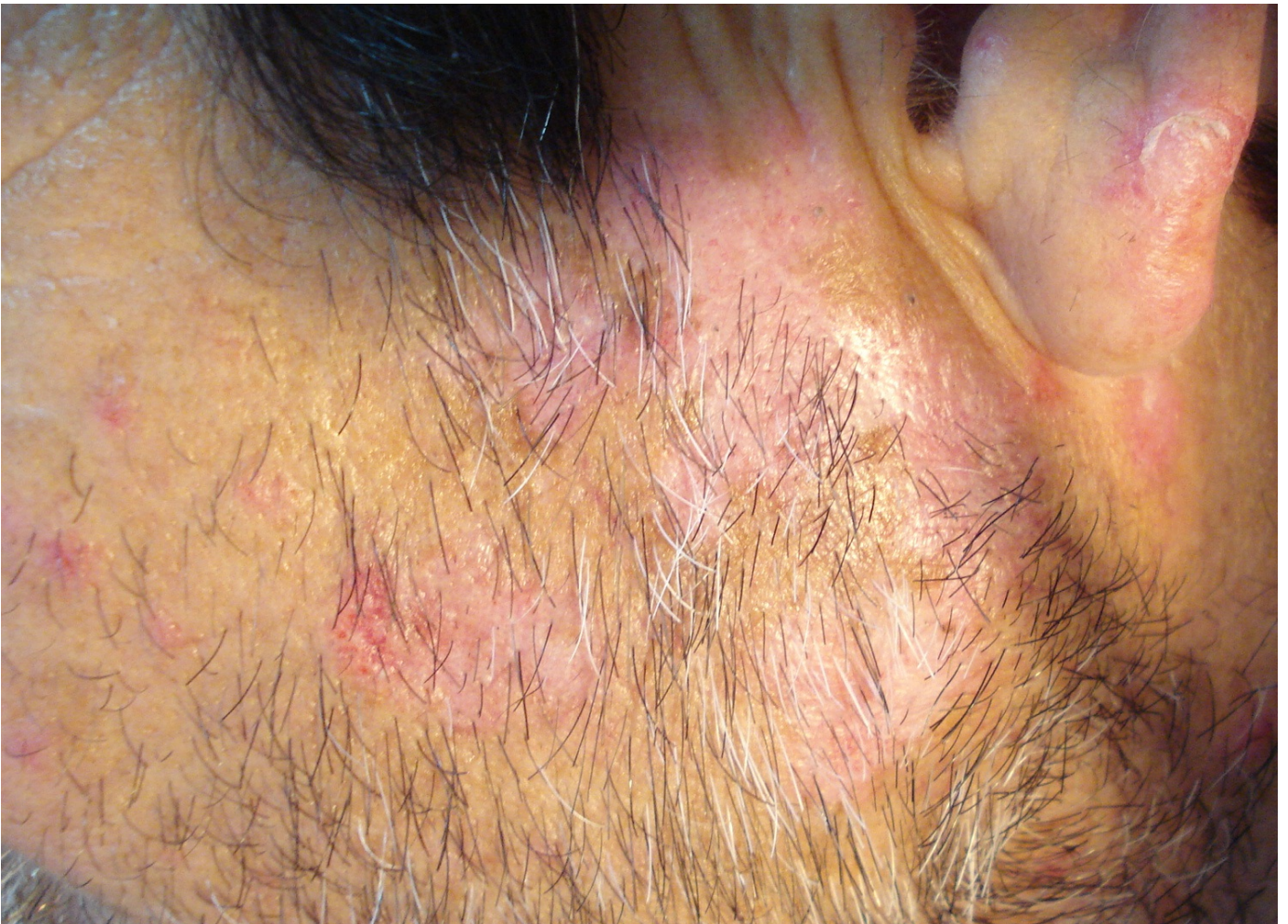

16.1. Lupus eritematoso discoide 4



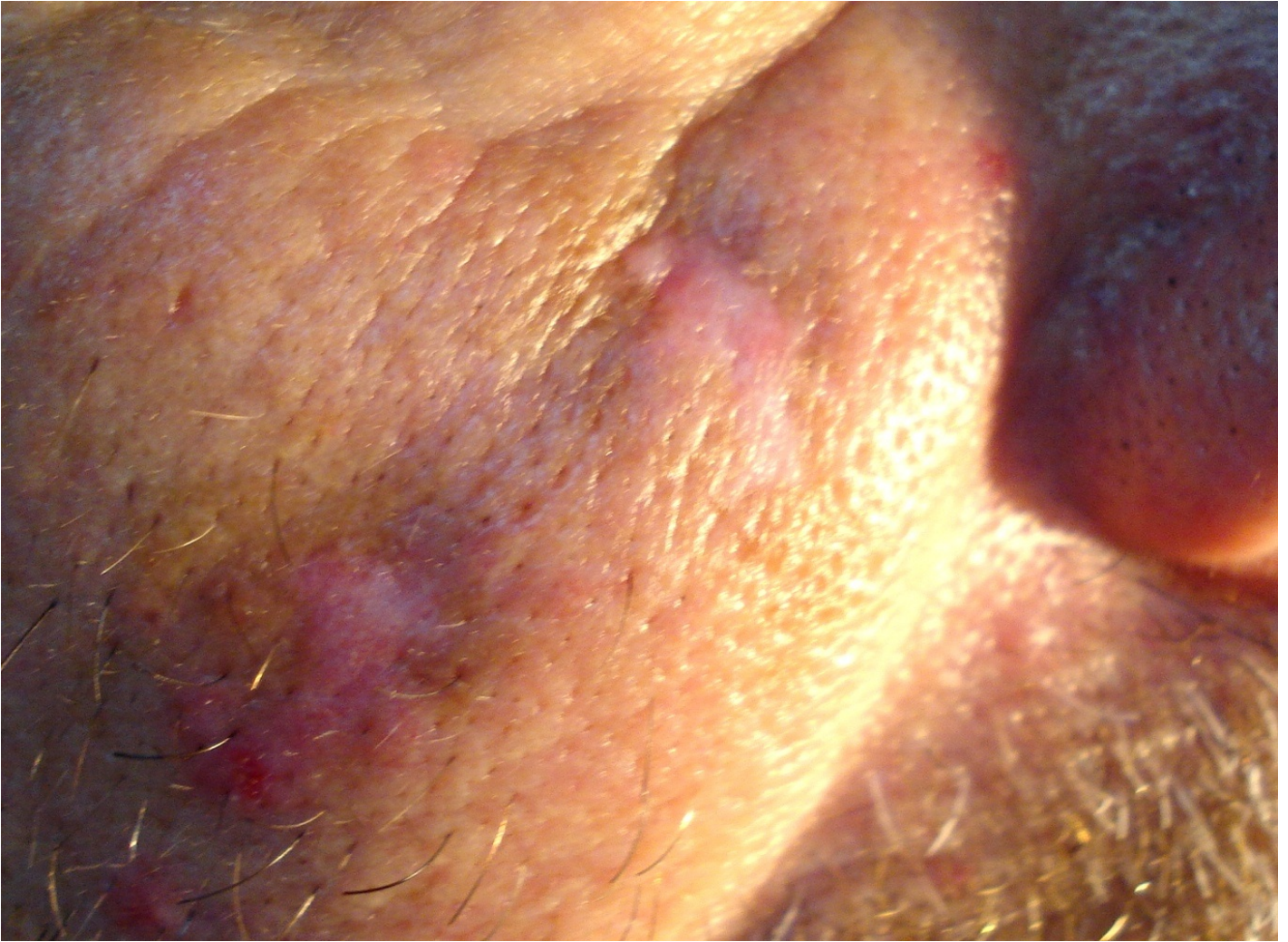

16.1. Lupus eritematoso discoide 5



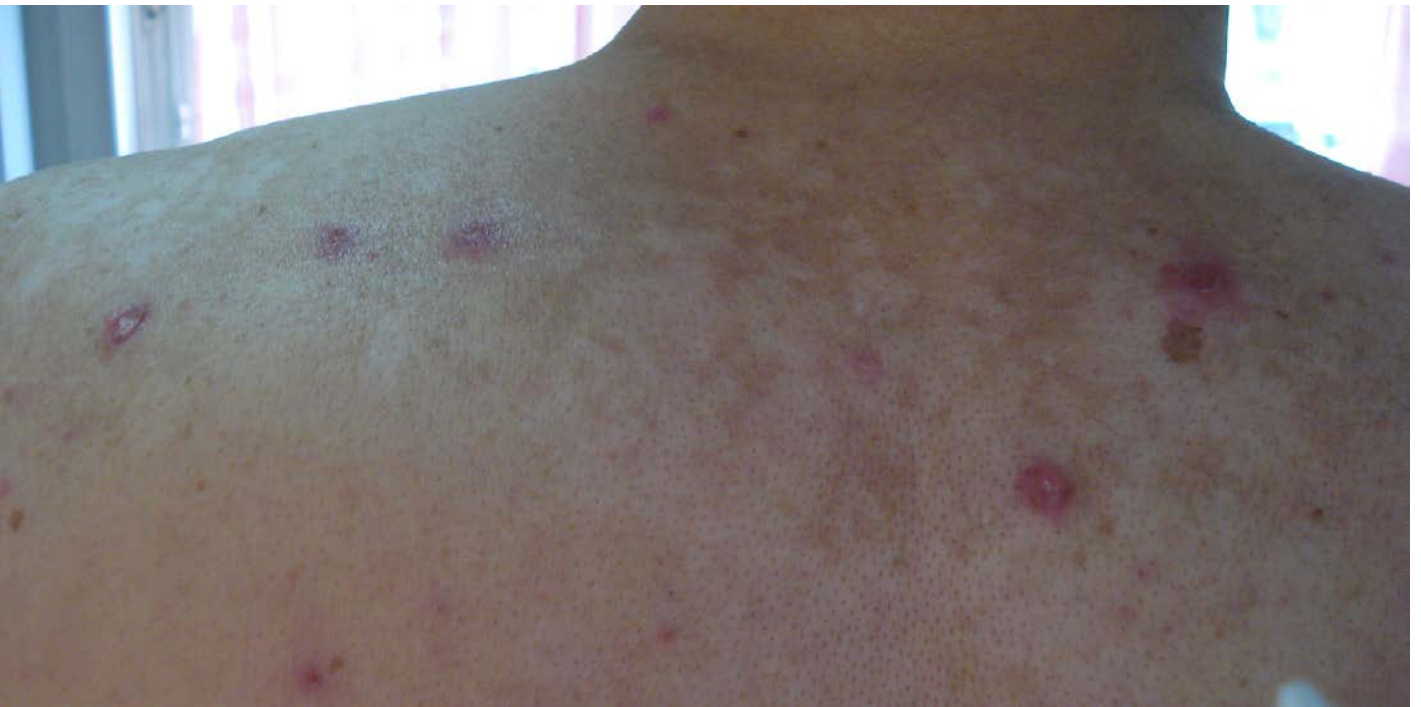

16.1. Lupus eritematoso discoide diseminado 6



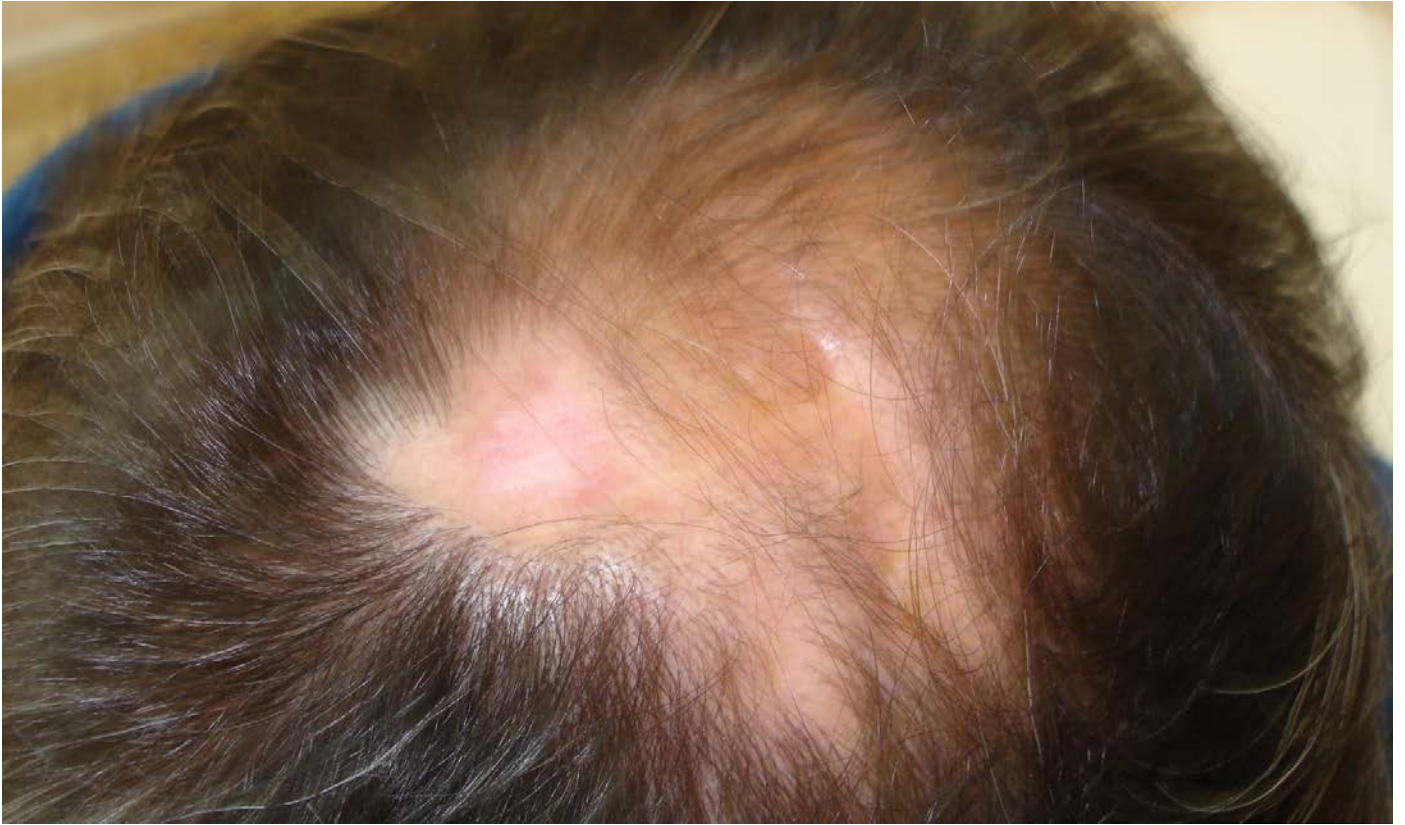

16.2. Alopecia cicatrizal lúpica



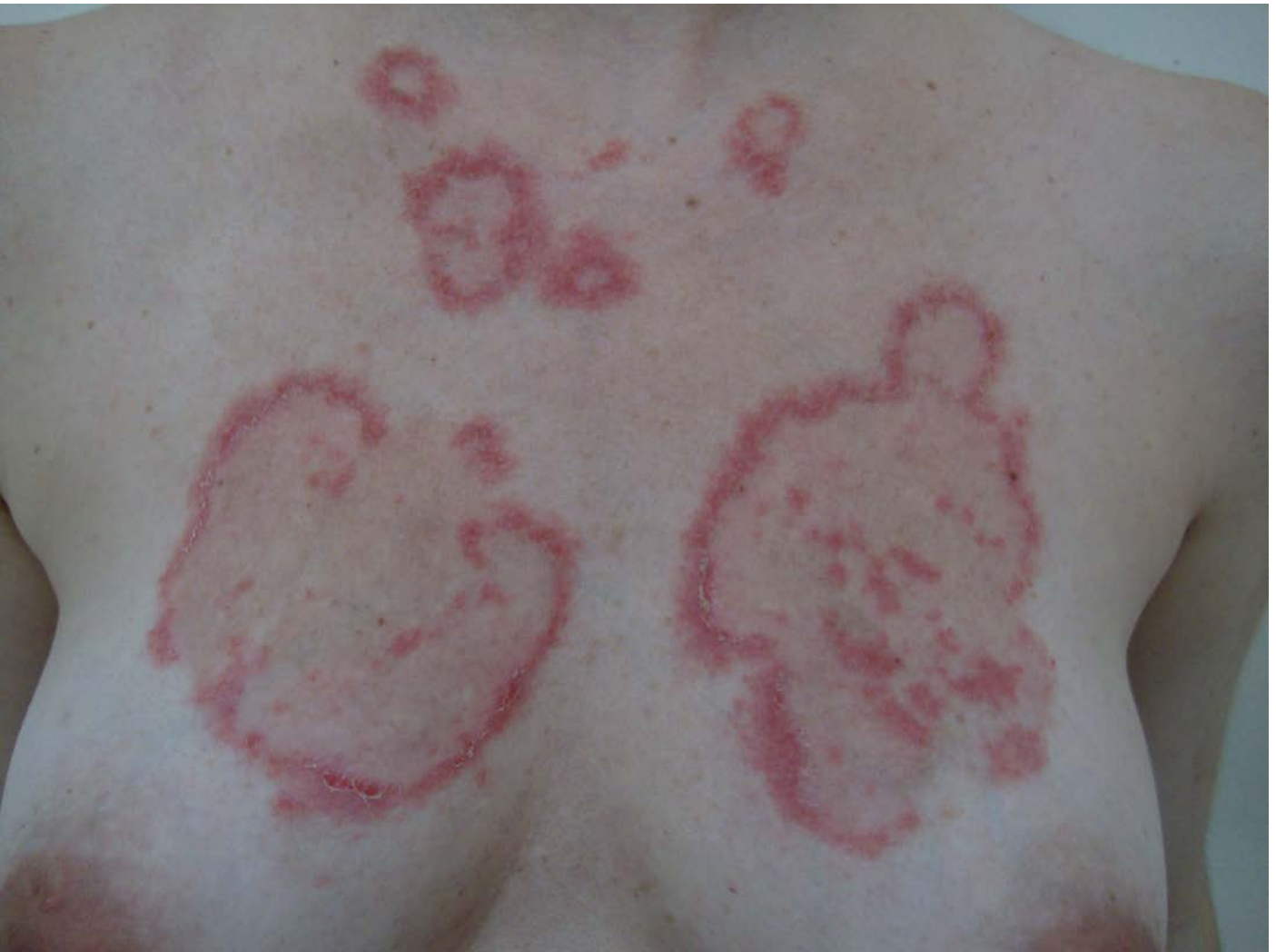

16.3. Lupus eritematoso subagudo 1



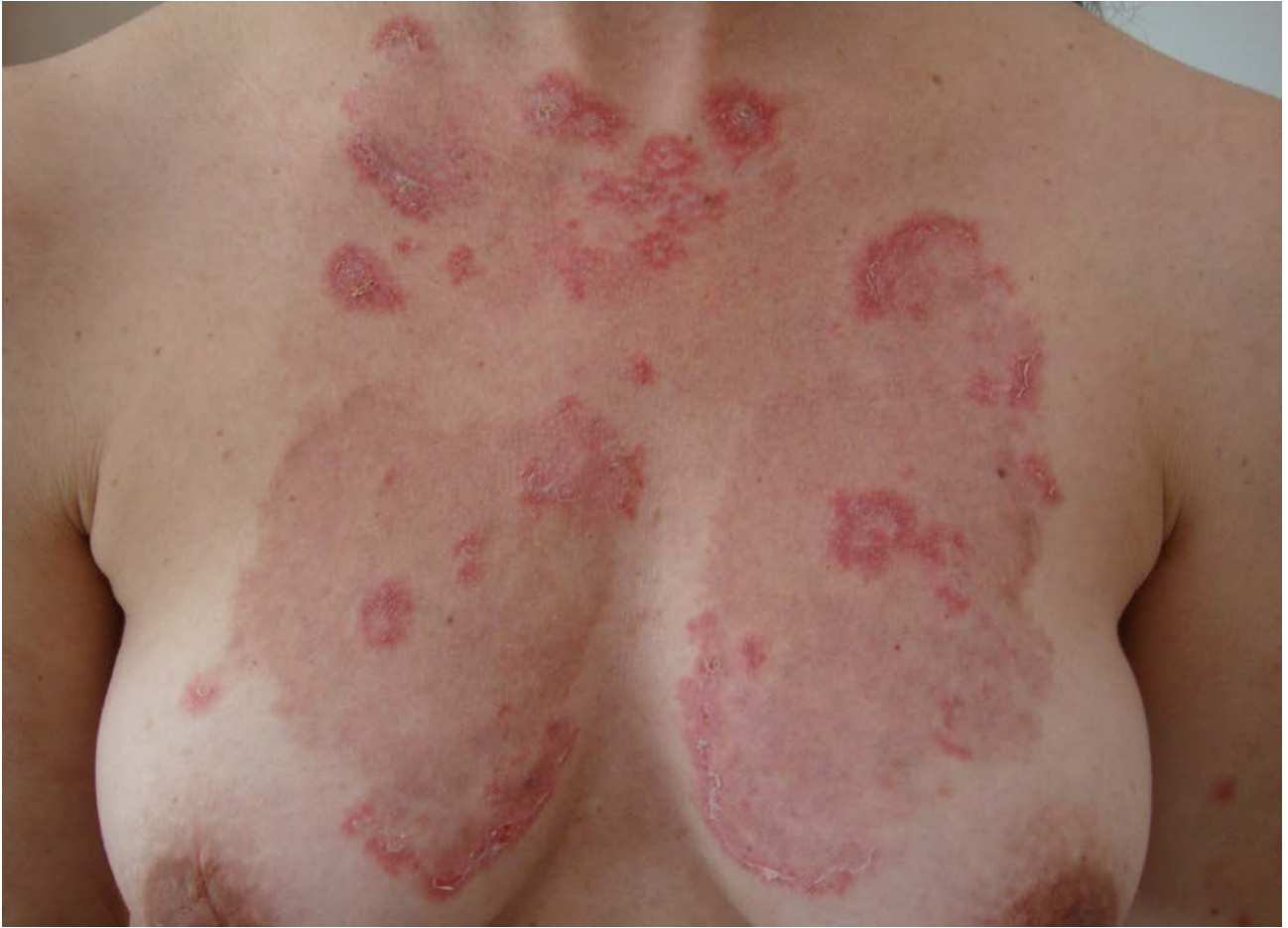

16.3. Lupus eritematoso subagudo 2



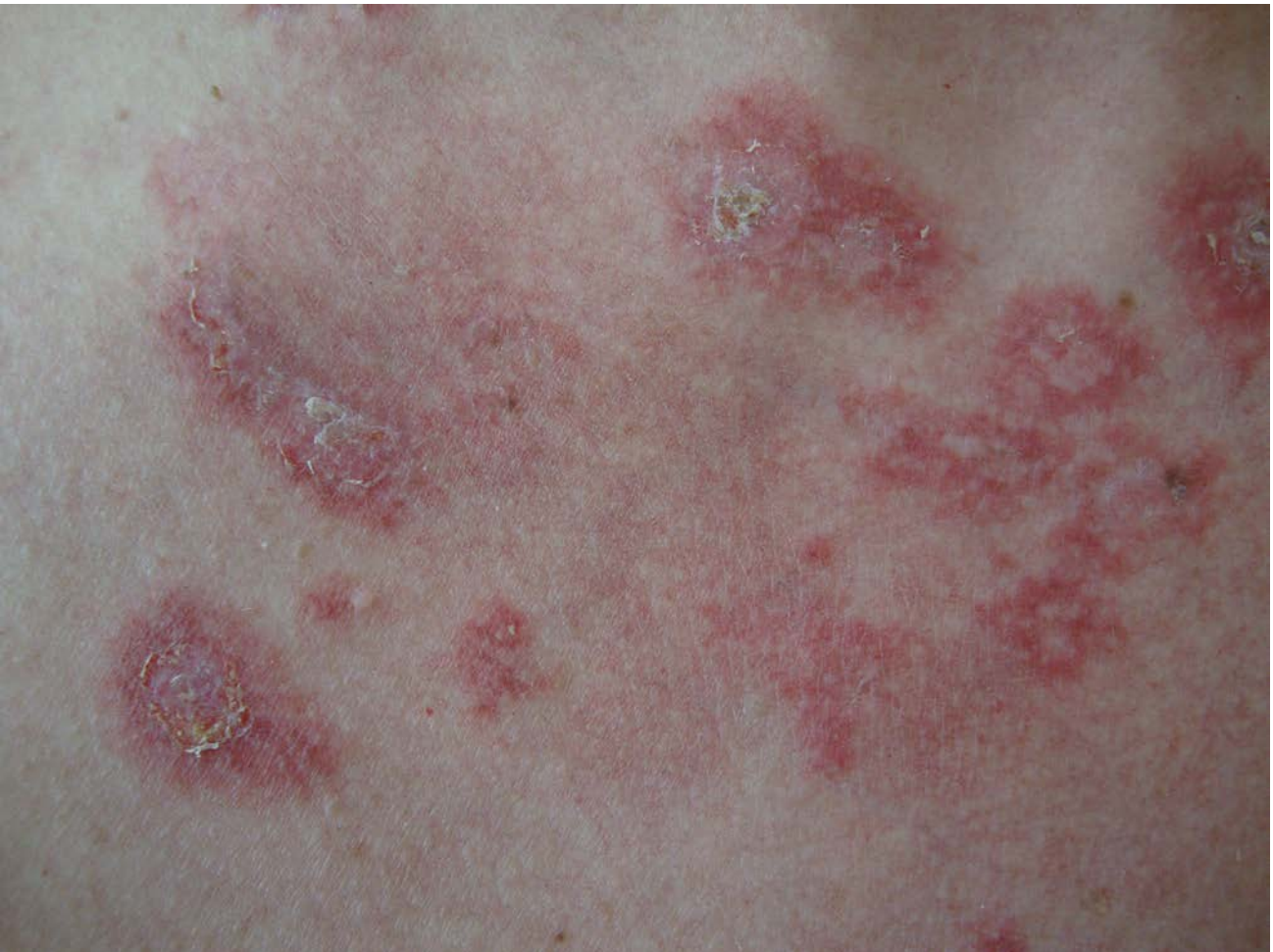

16.3. Lupus eritematoso subagudo 3



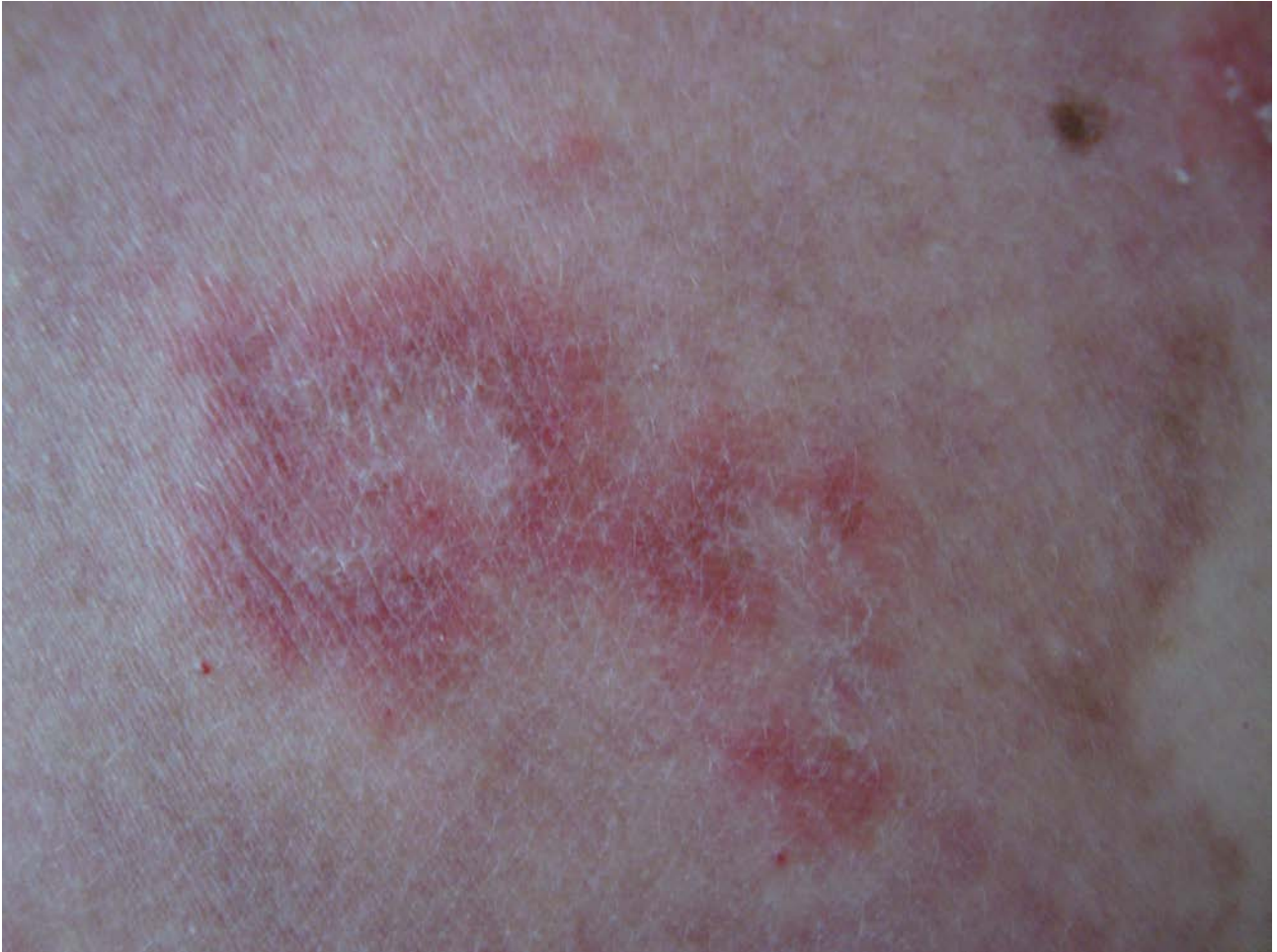

16.3. Lupus eritematoso subagudo 4



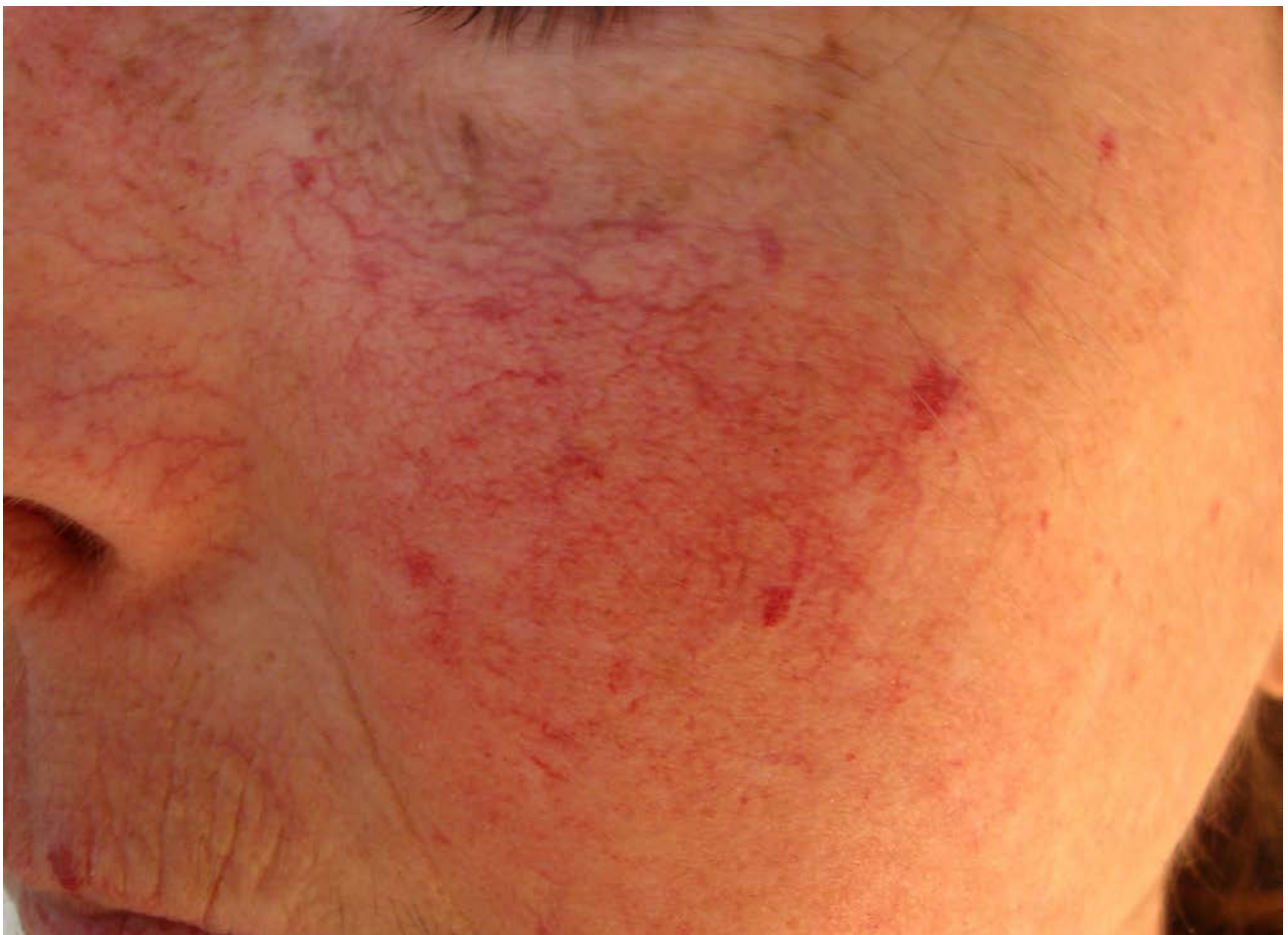

16.4. Lupus eritematoso sistémico 1



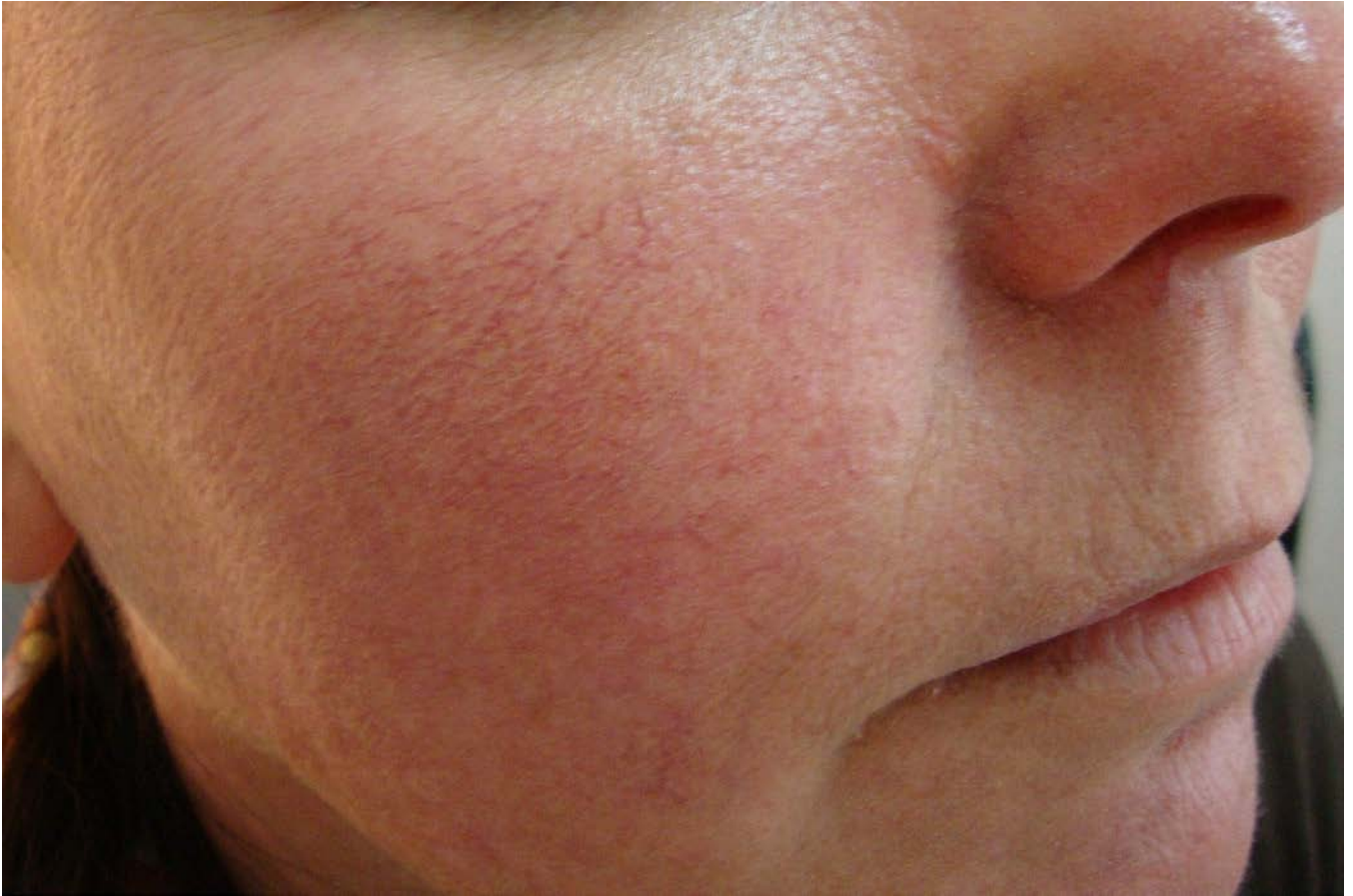

16.4. Lupus eritematoso sistémico 2



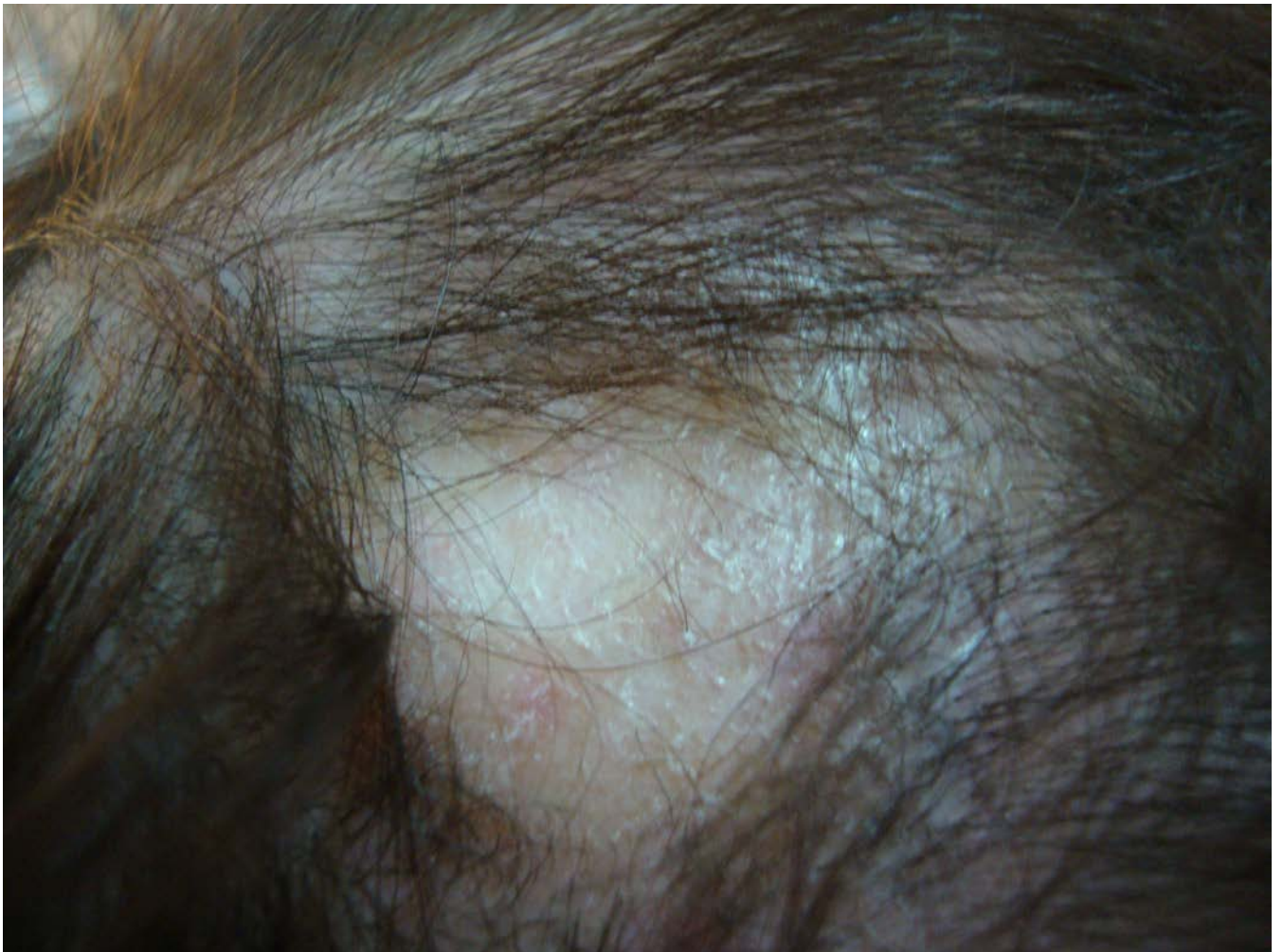

16.4. Lupus eritematoso sistémico 3



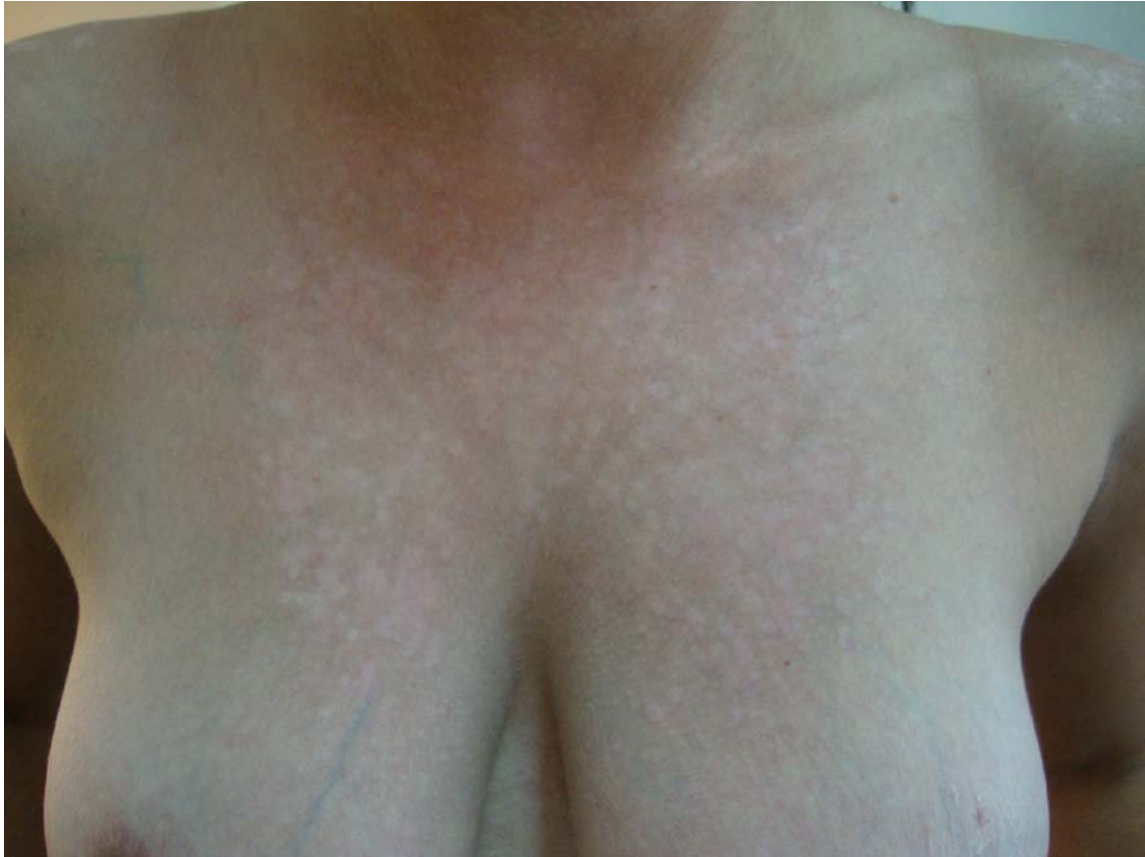

16.4. Lupus eritematoso sistémico 4



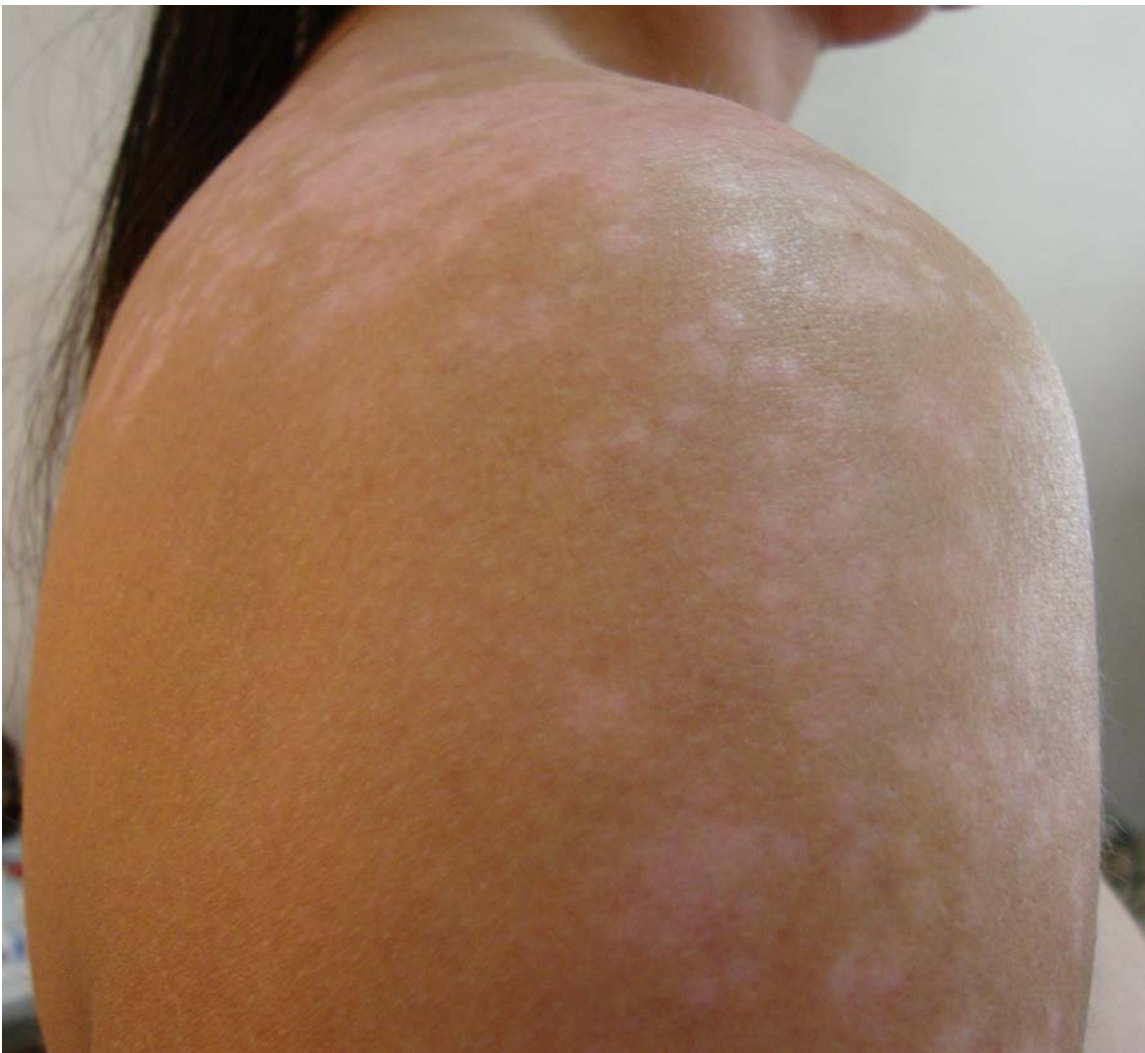

16.4. Lupus eritematoso sistémico 5



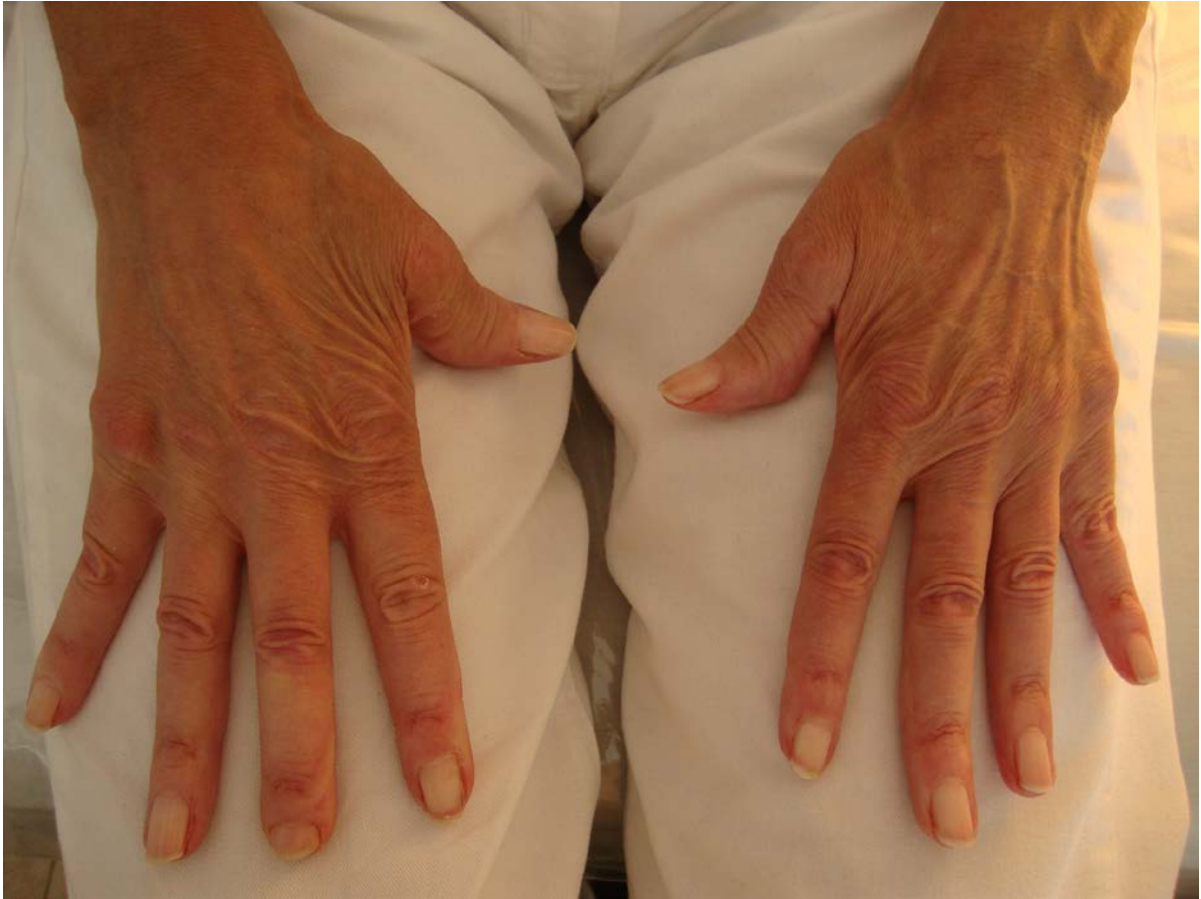

16.4. Lupus eritematoso sistémico 6



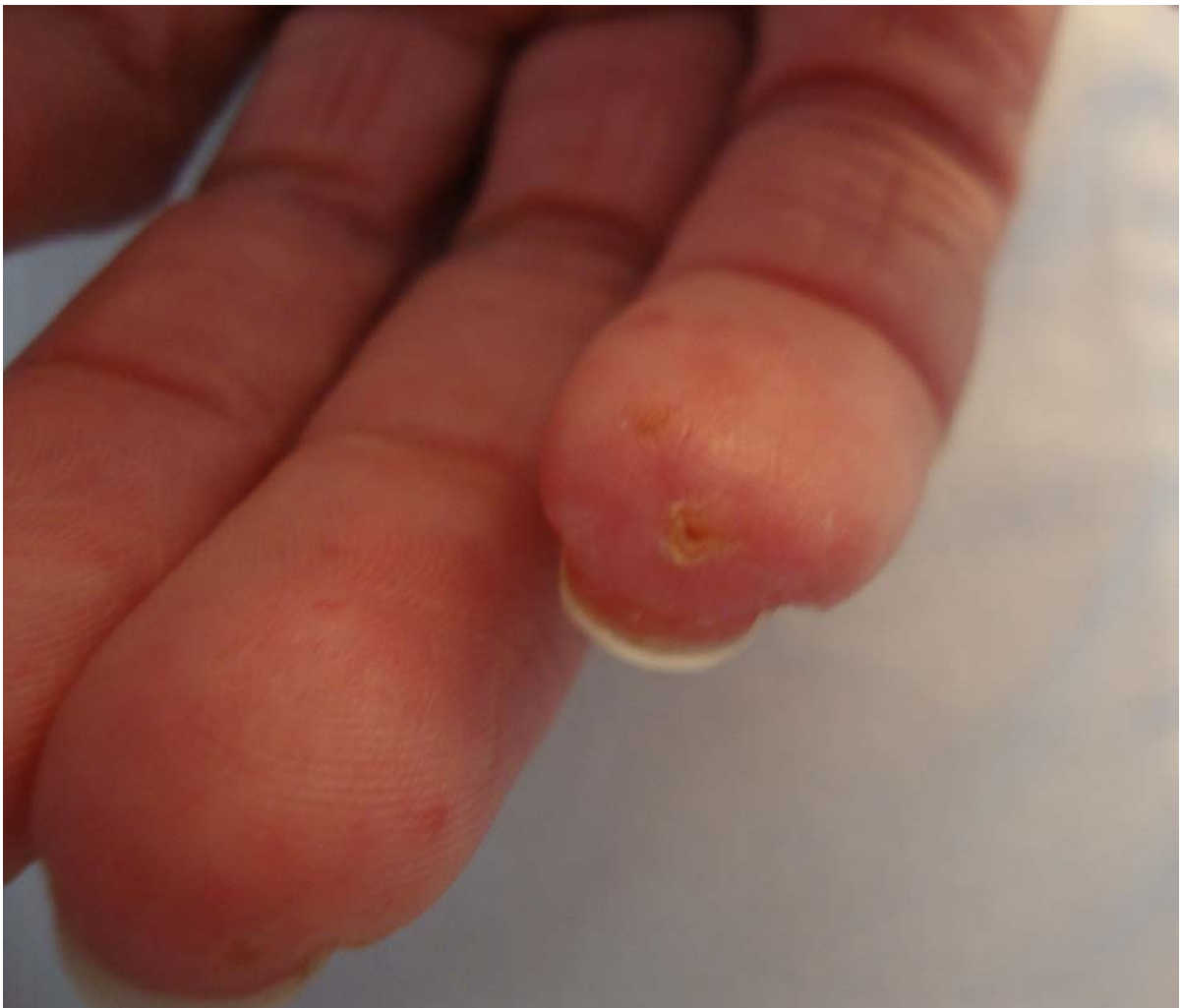

16.4. Lupus eritematoso sistémico 7



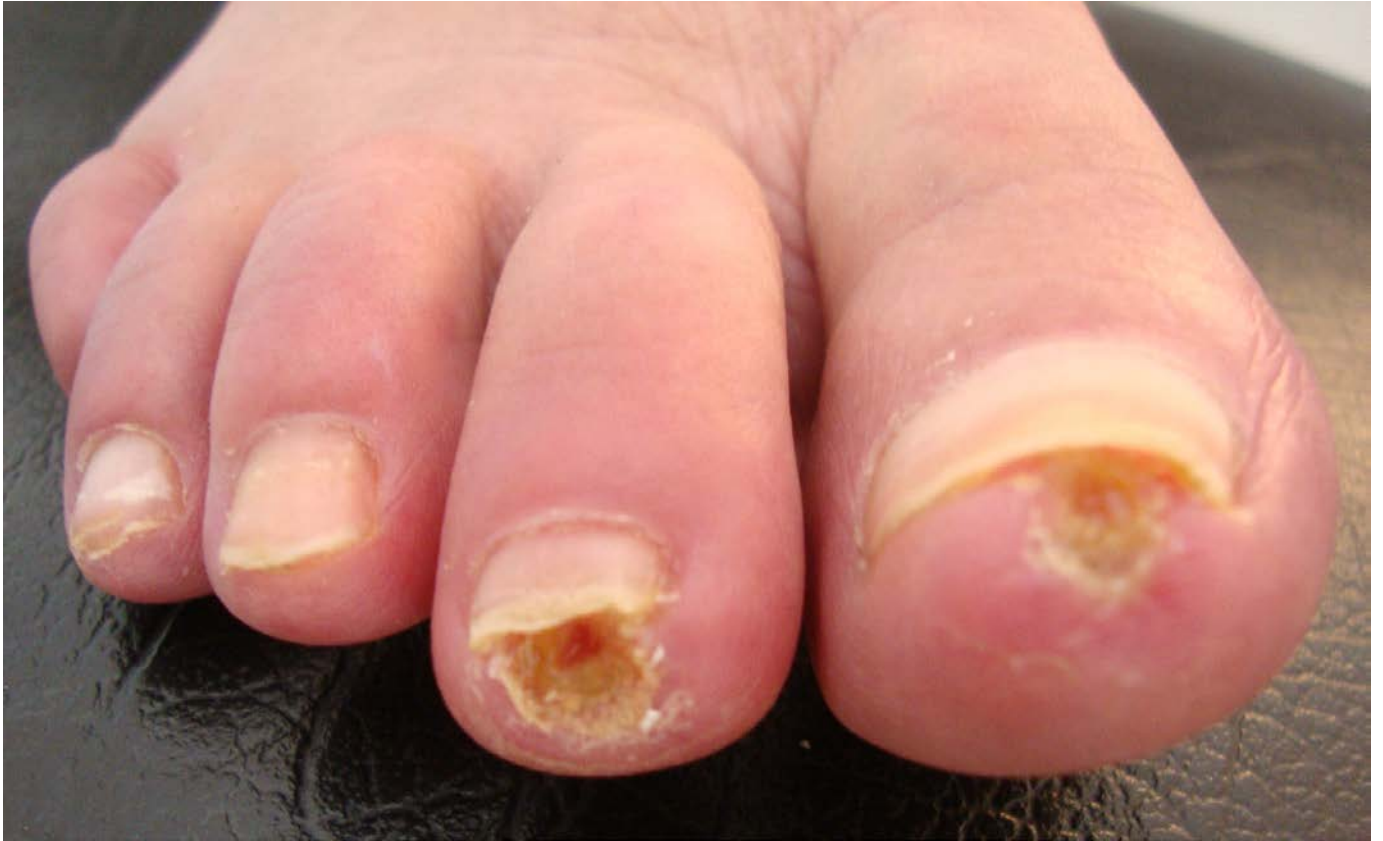

16.4. Lupus eritematoso sistémico 8



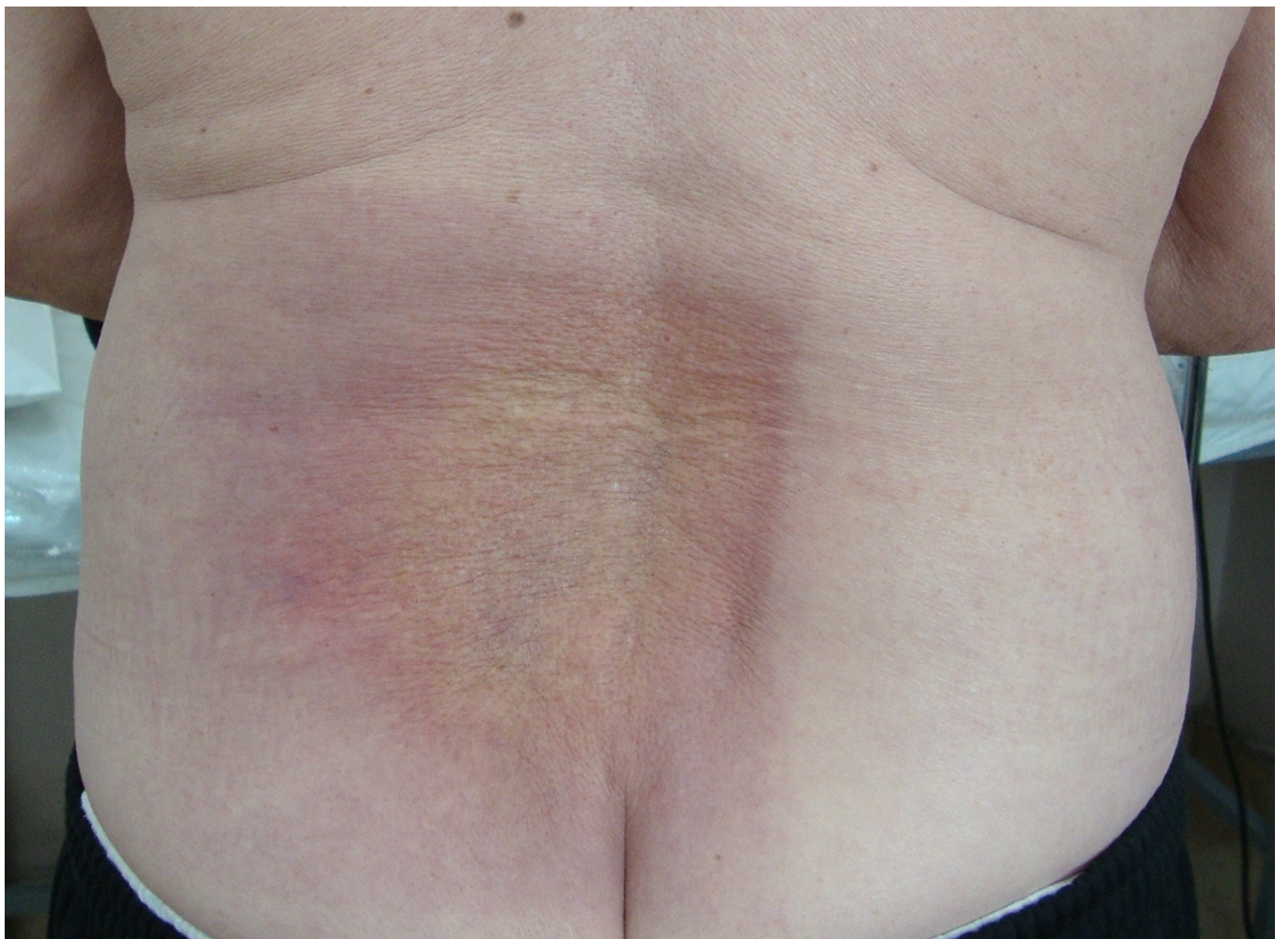

16.5. Morfea en placa 1



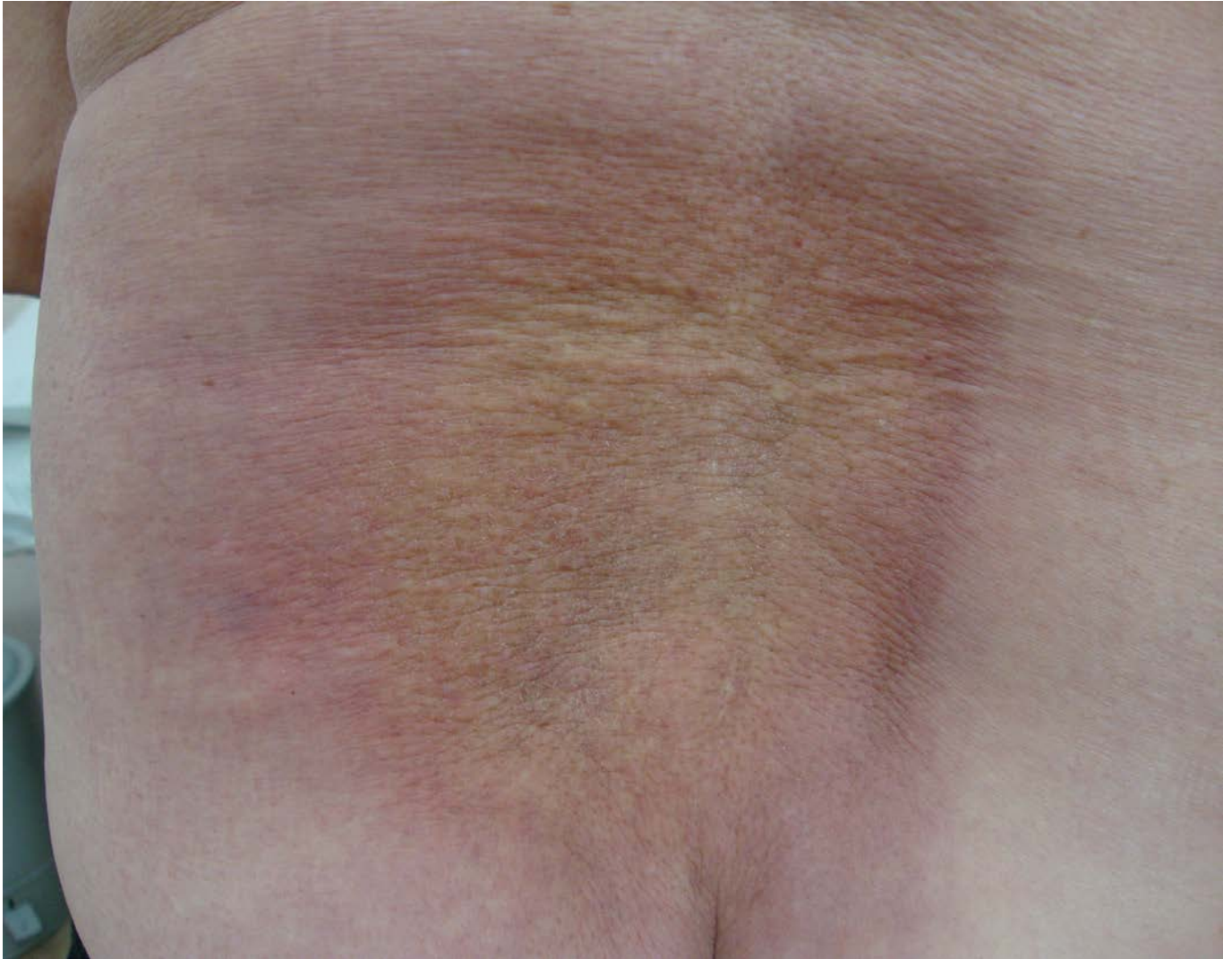

16.5. Morfea en placa 2



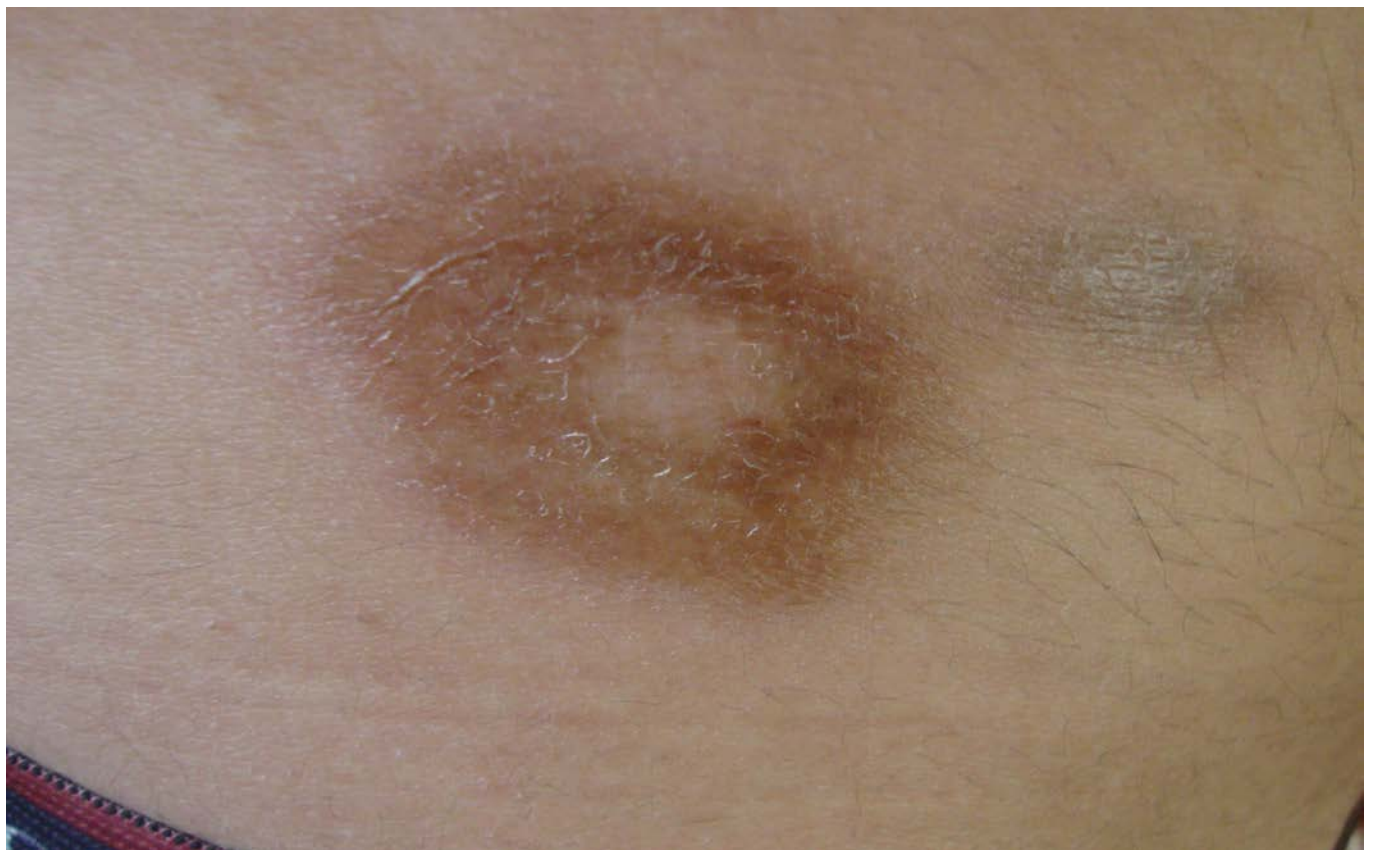

16.5. Morfea en placa 3



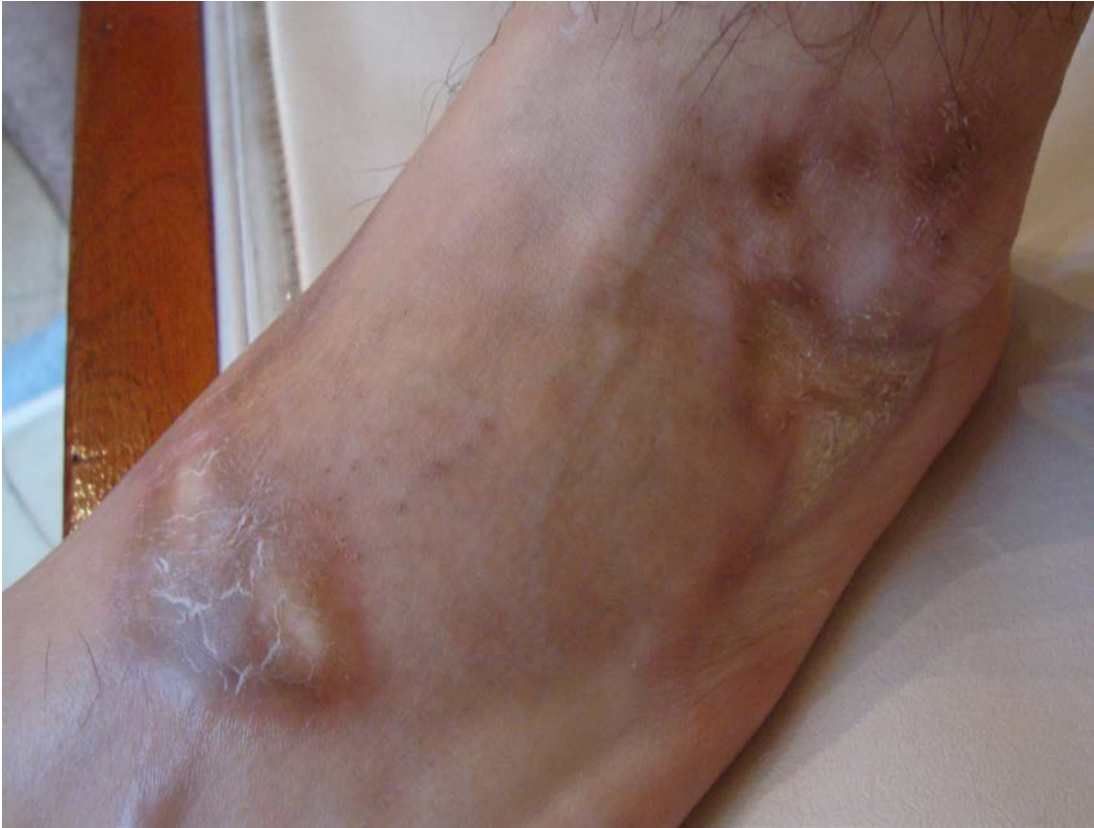

16.5. Morfea en placas múltiples 1



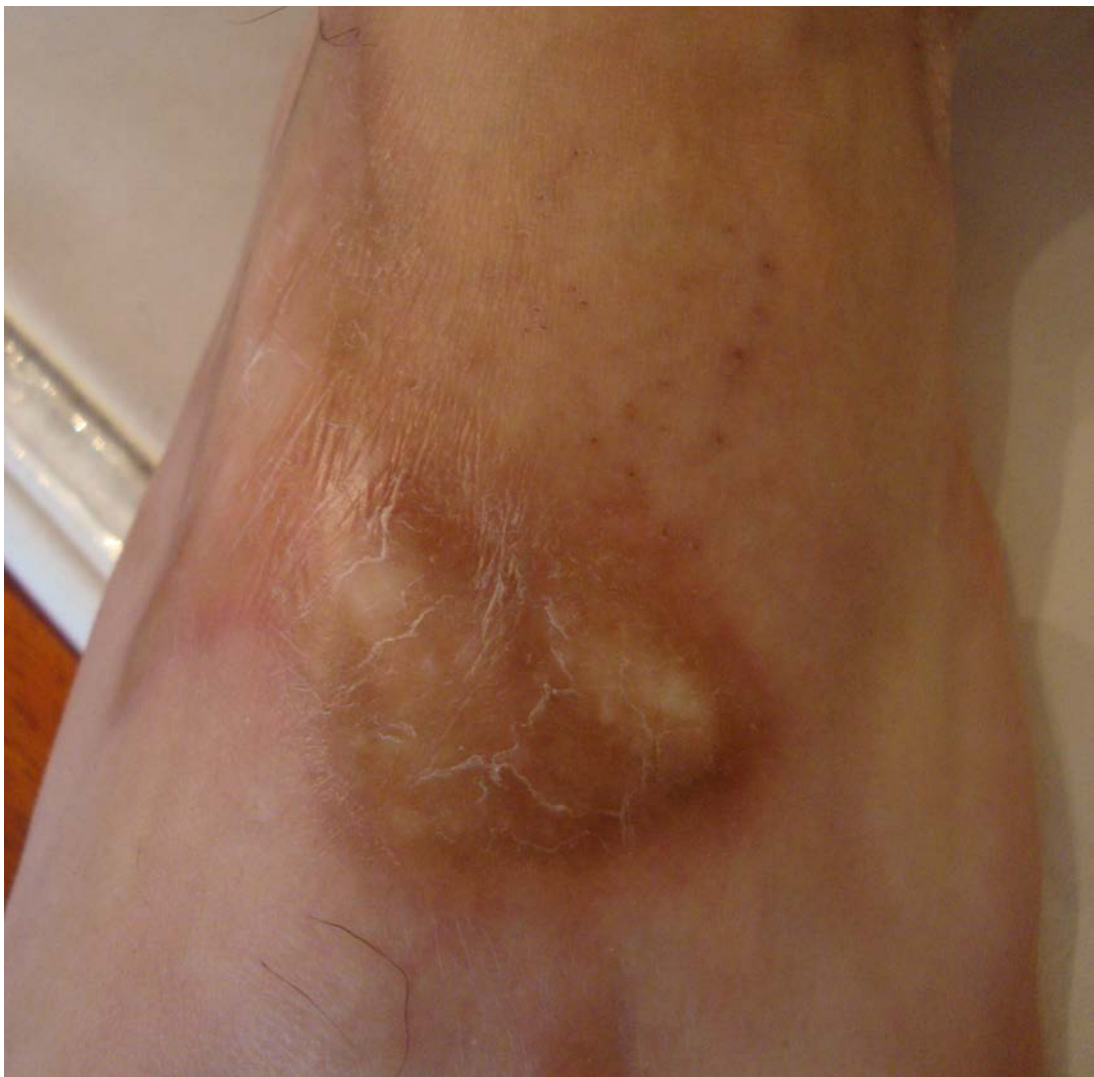

16.5. Morfea en placas múltiples 2



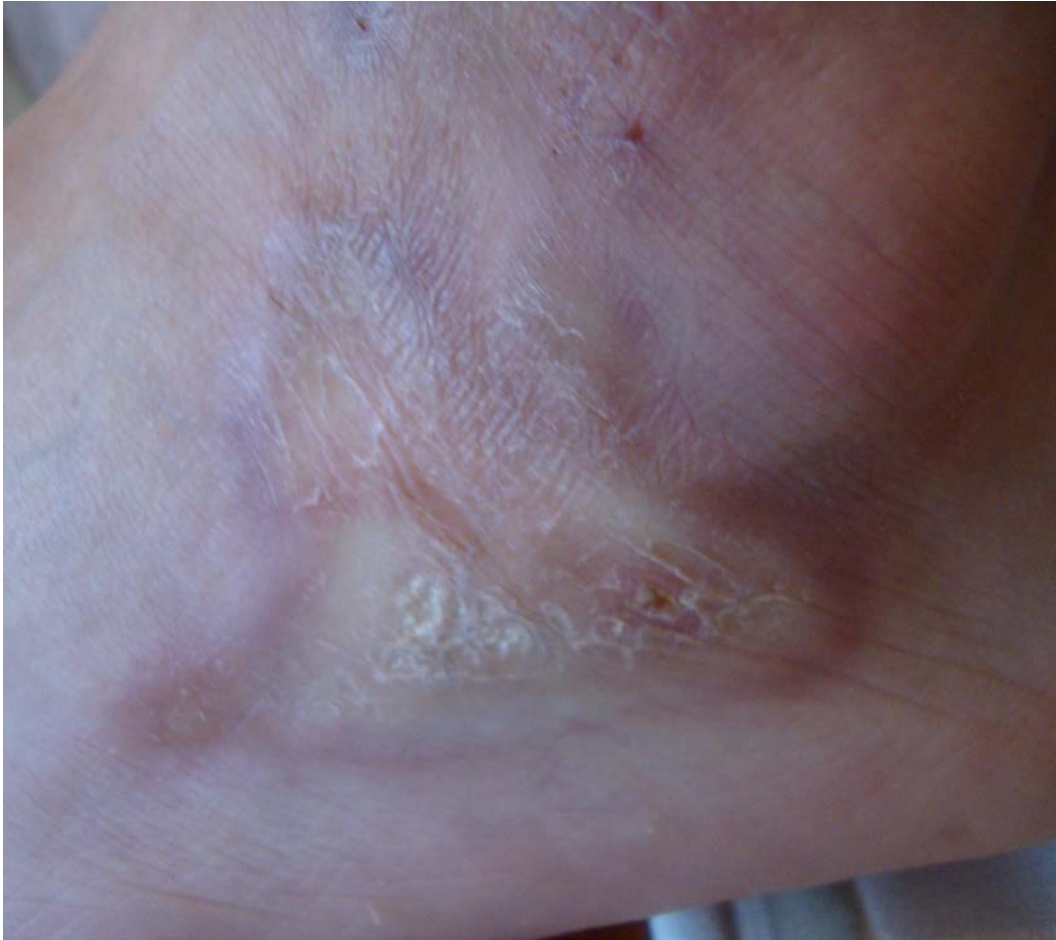

16.5. Morfea en placas múltiples 3



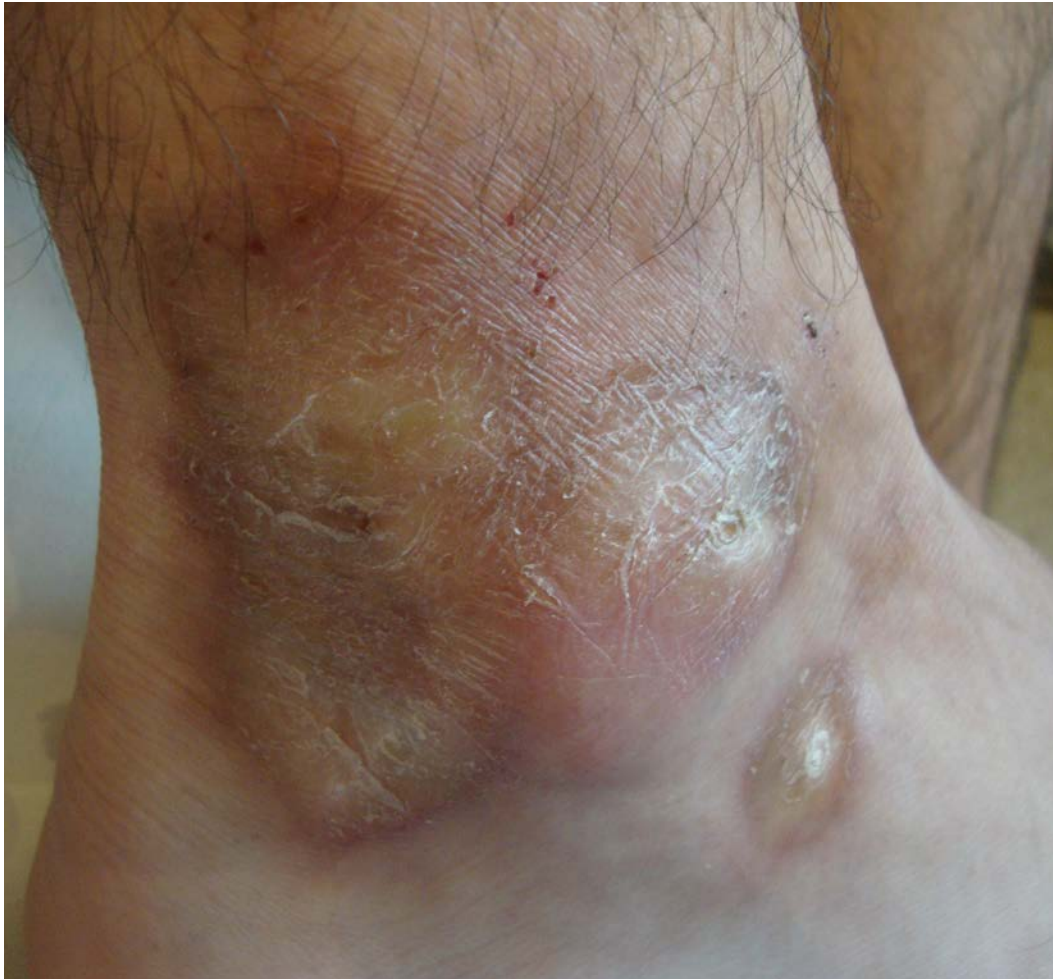

16.5. Morfea en placas múltiples 4



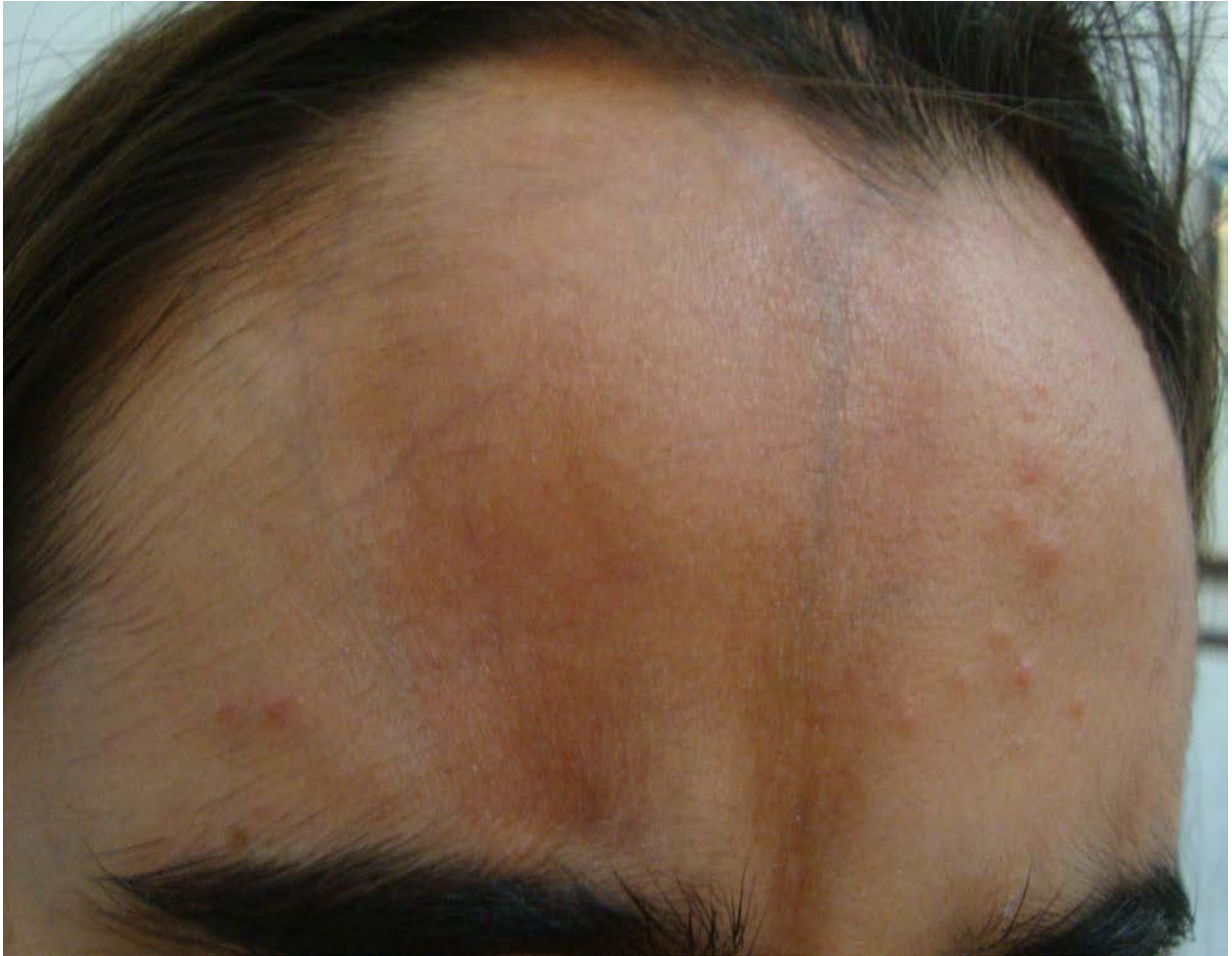

16.6. Morfea en golpe de sable



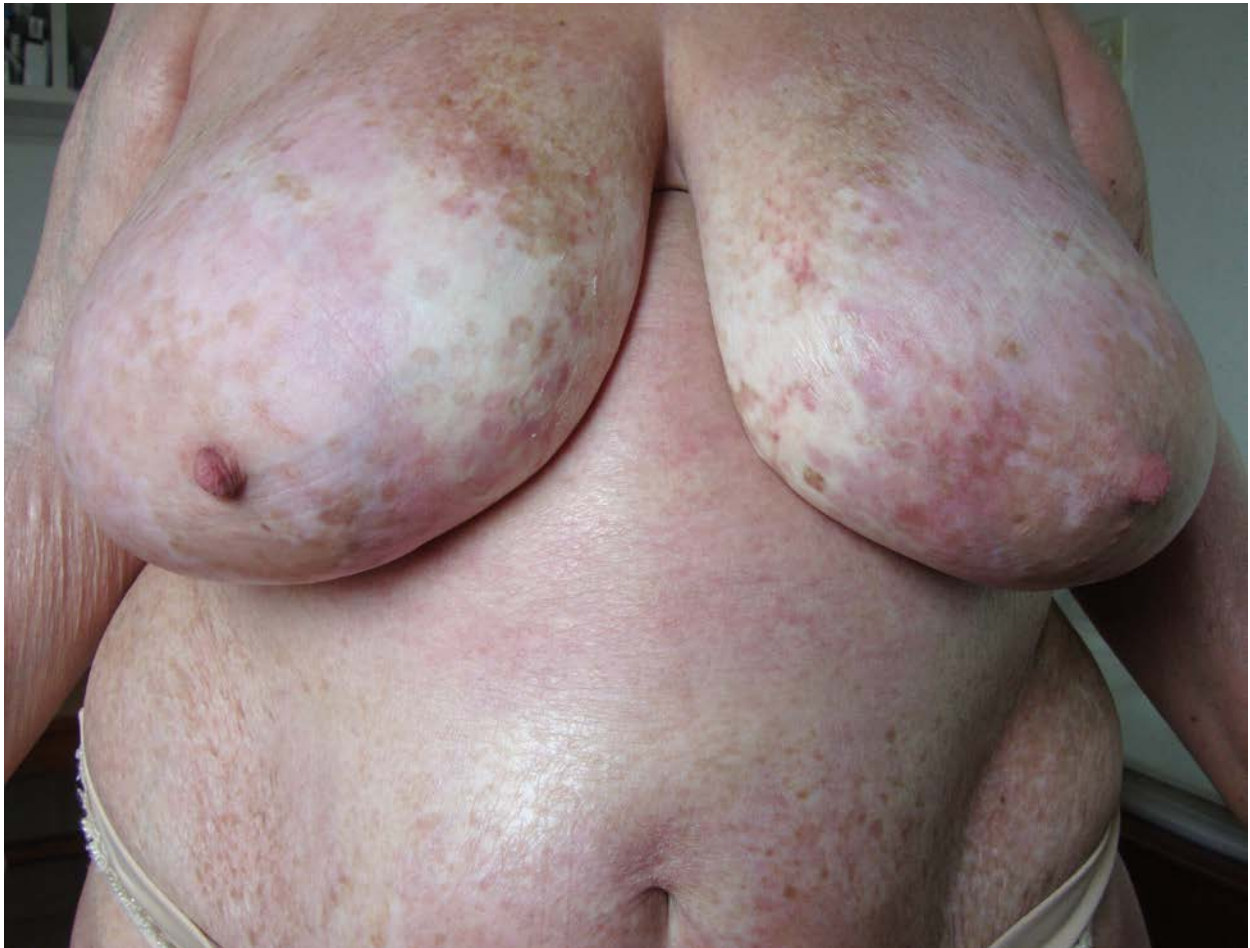

16.7. Morfea disseminada 1



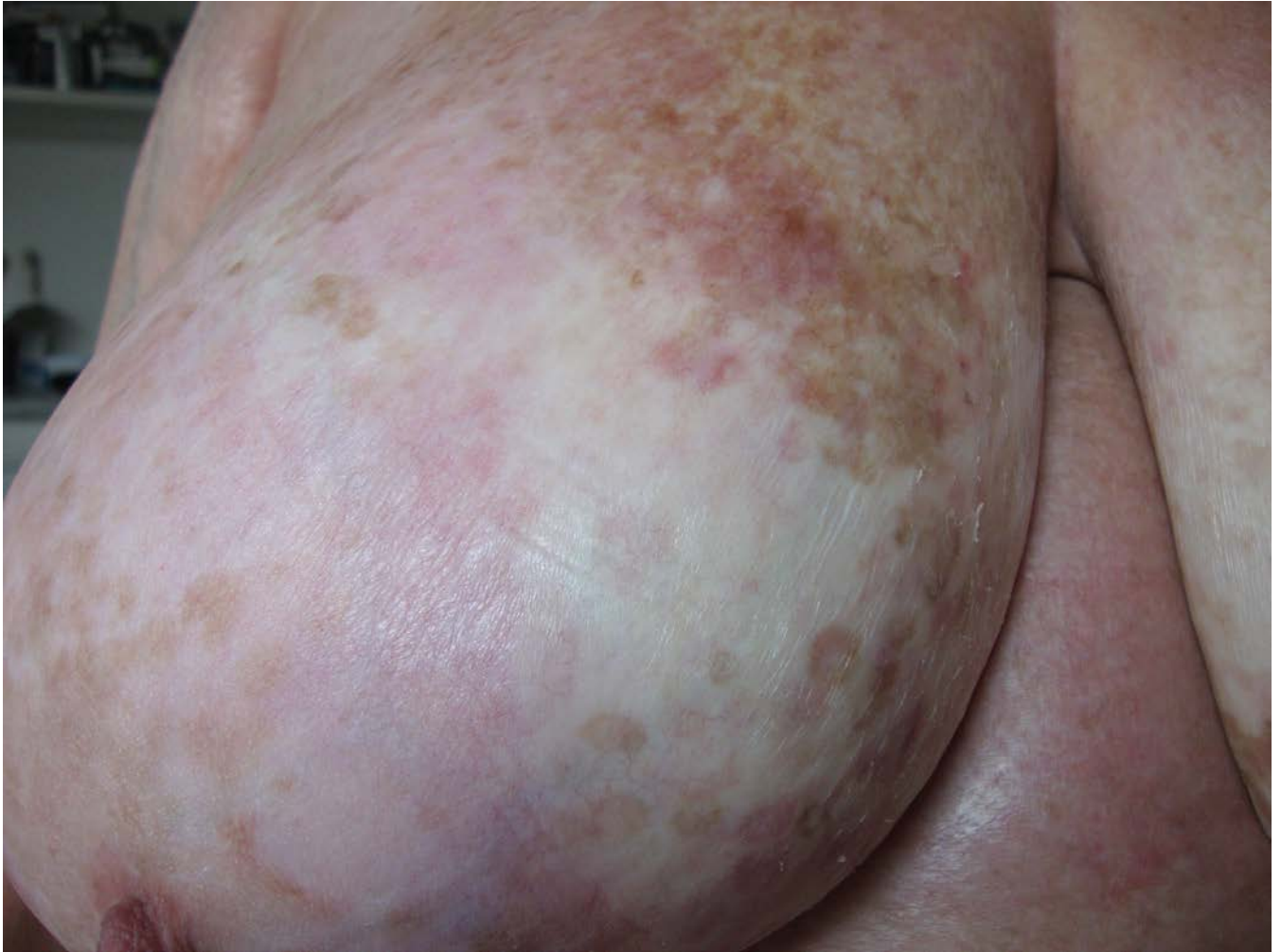

16.7. Morfea diseminada 2



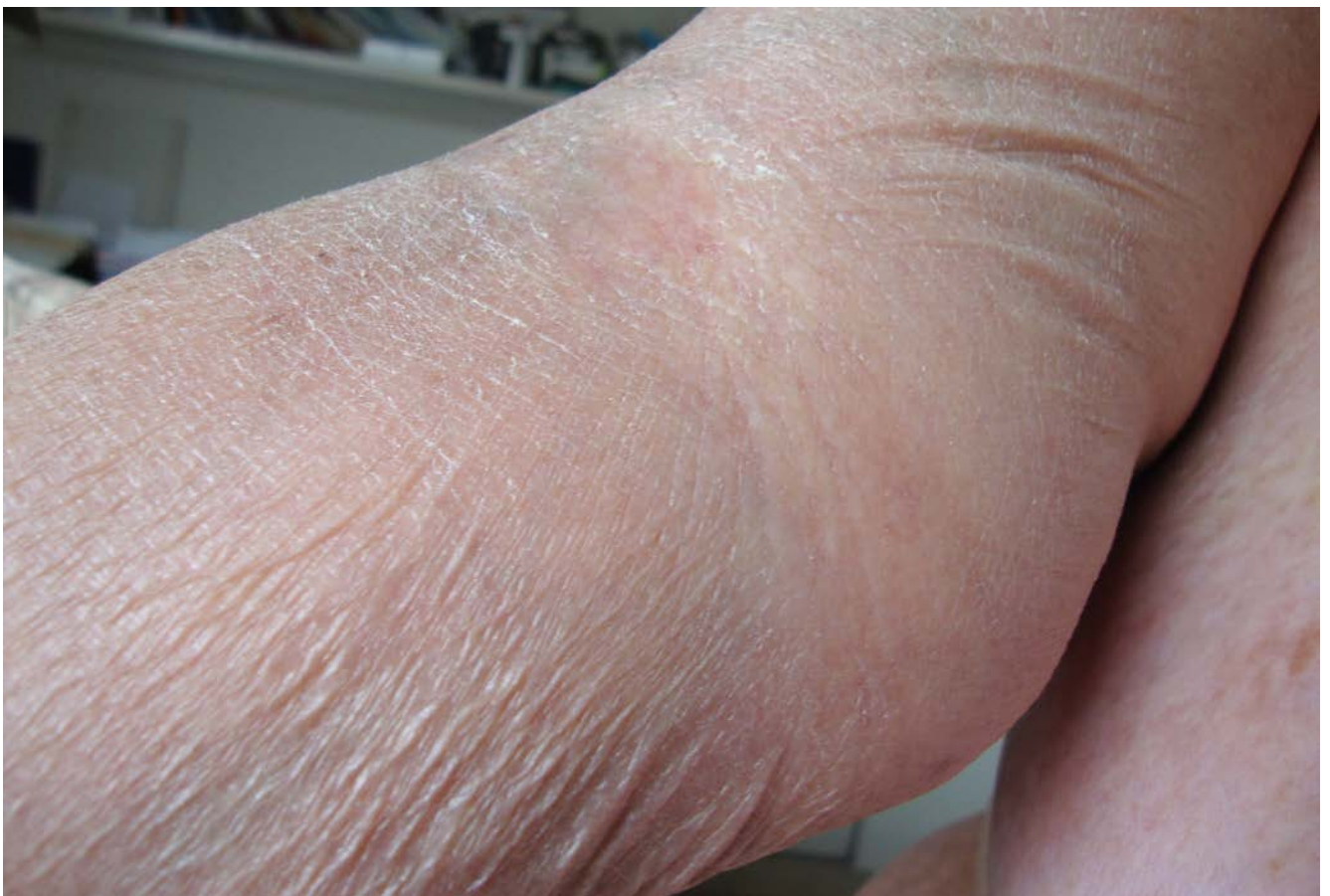

16.7. Morfea diseminada 3



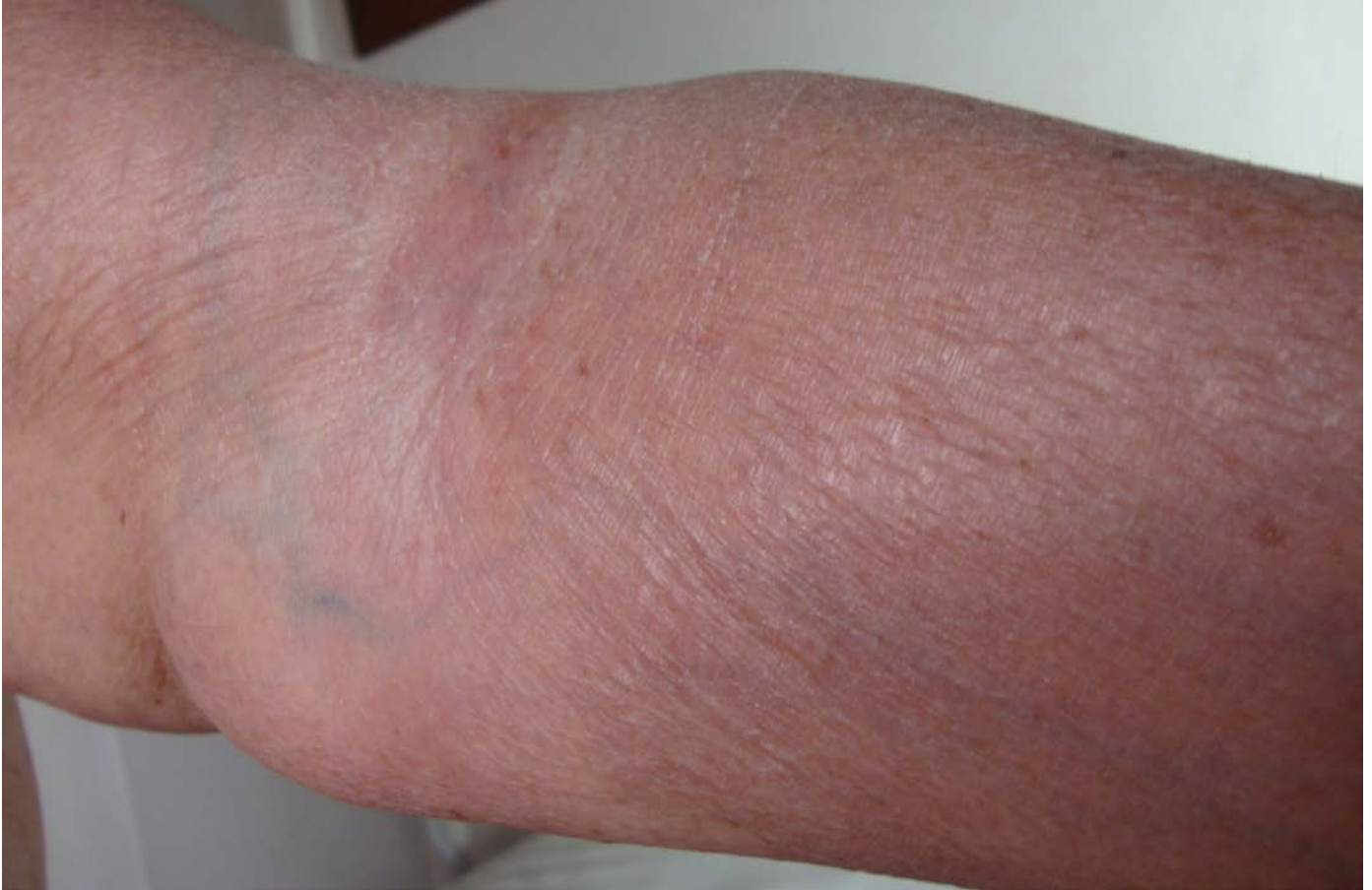

16.7. Morfea diseminada 4



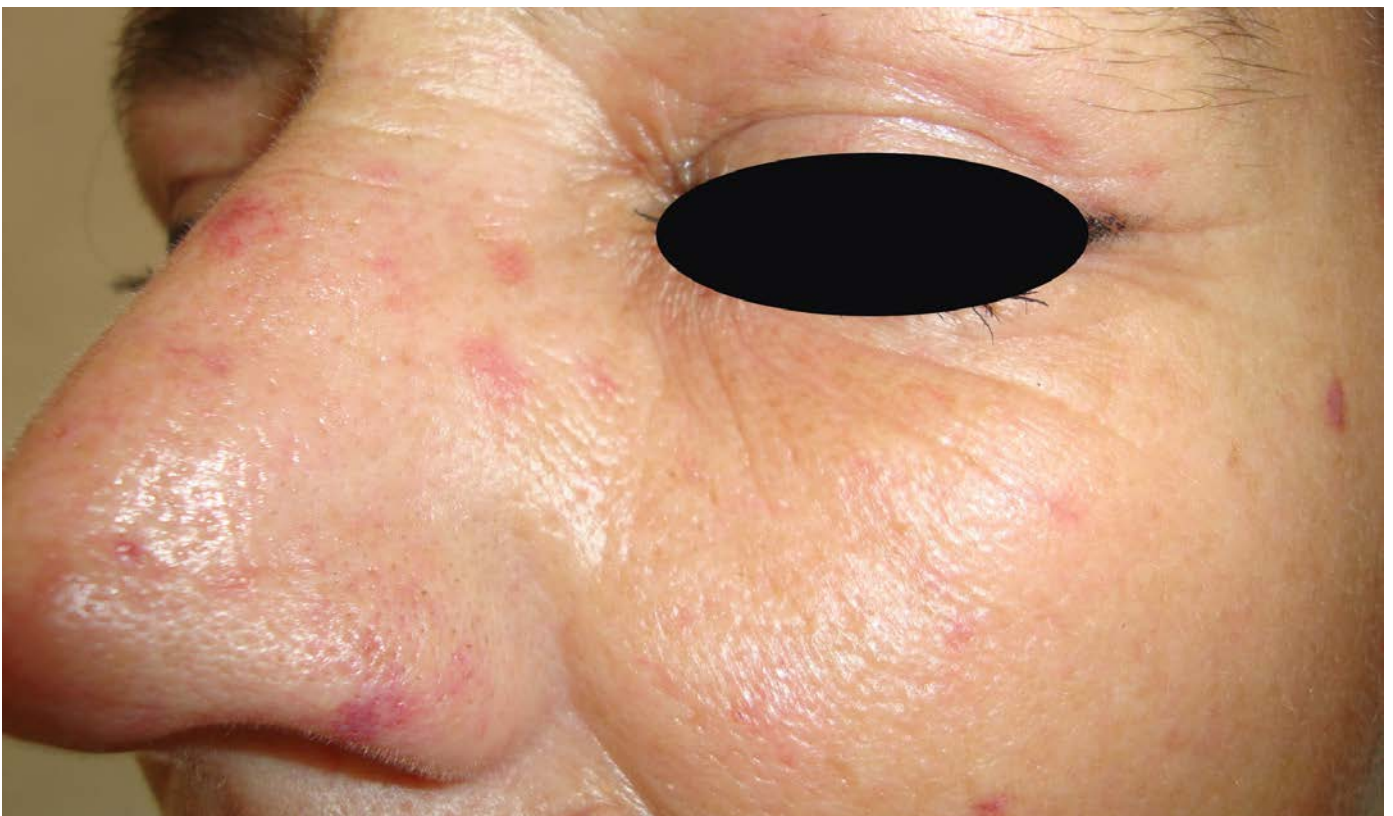

16.8. CREST telangiectasias 1



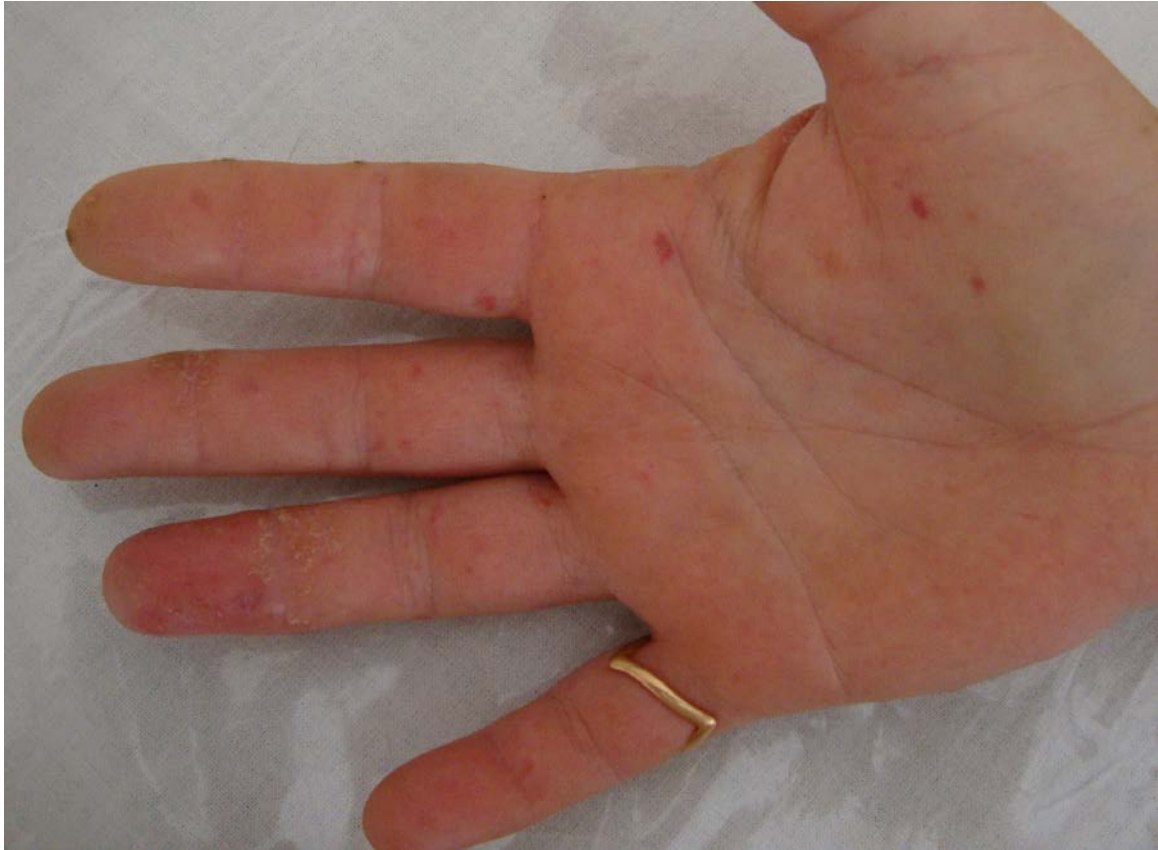

16.8. CREST telangiectasias 2



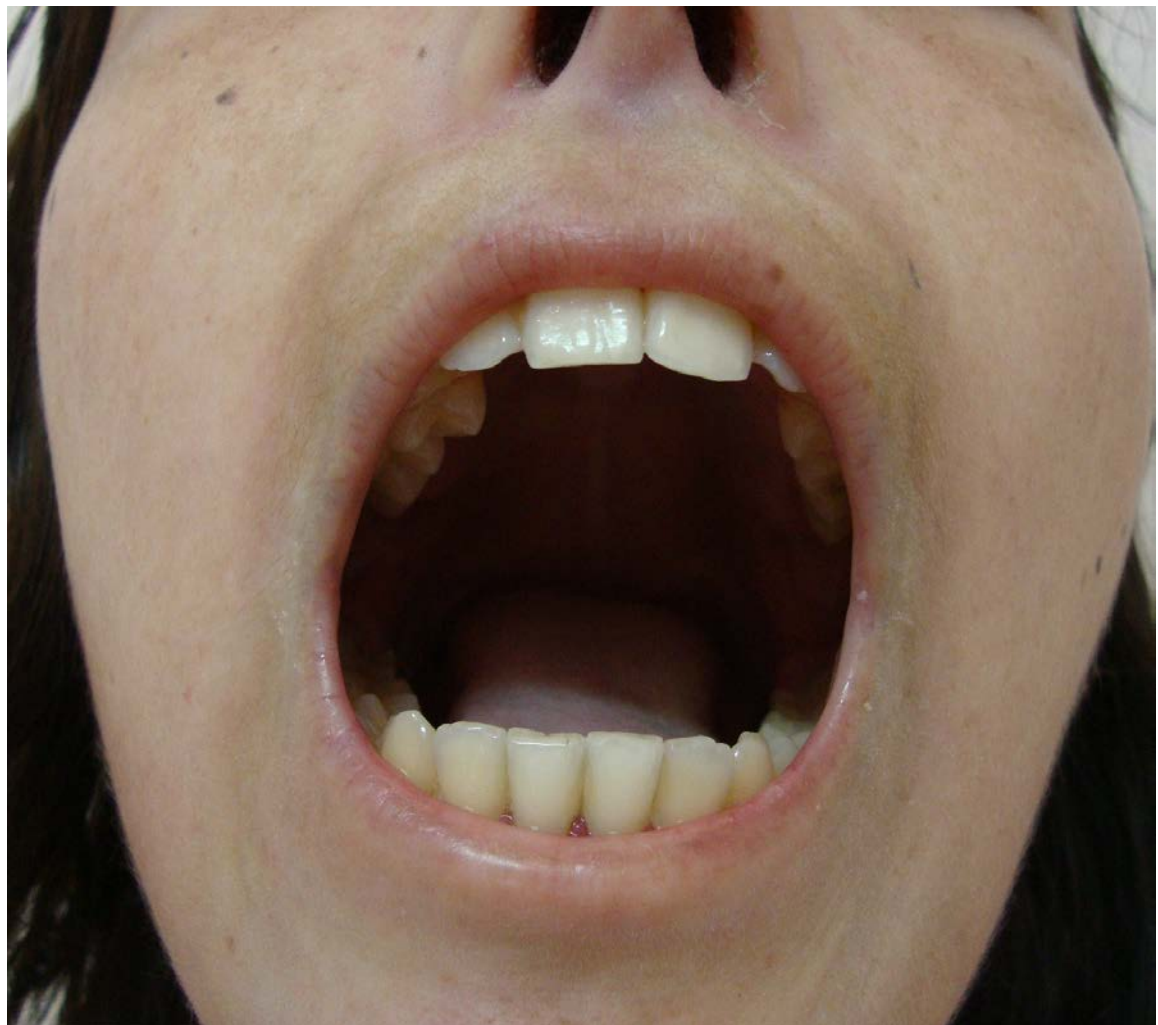

16.9. Esclerodermia sistémica



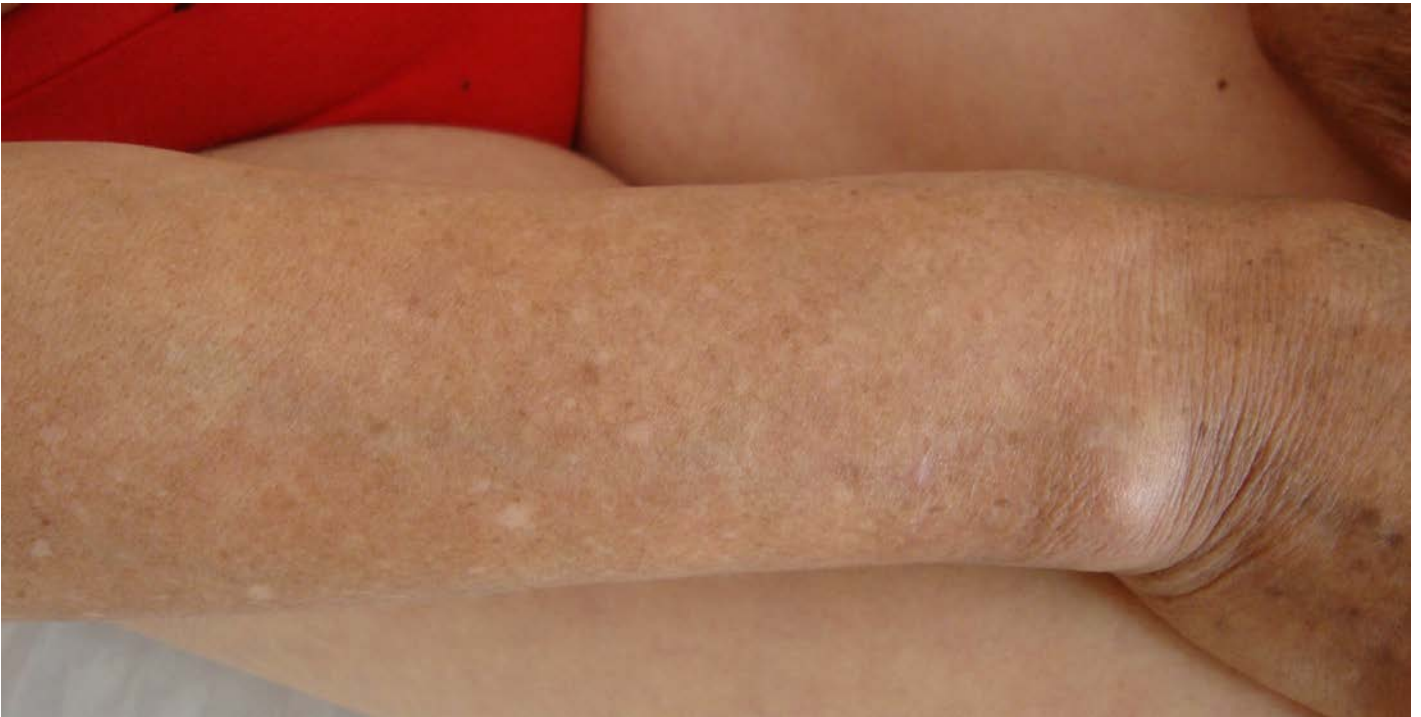

16.10. Esclerodermia sistémica



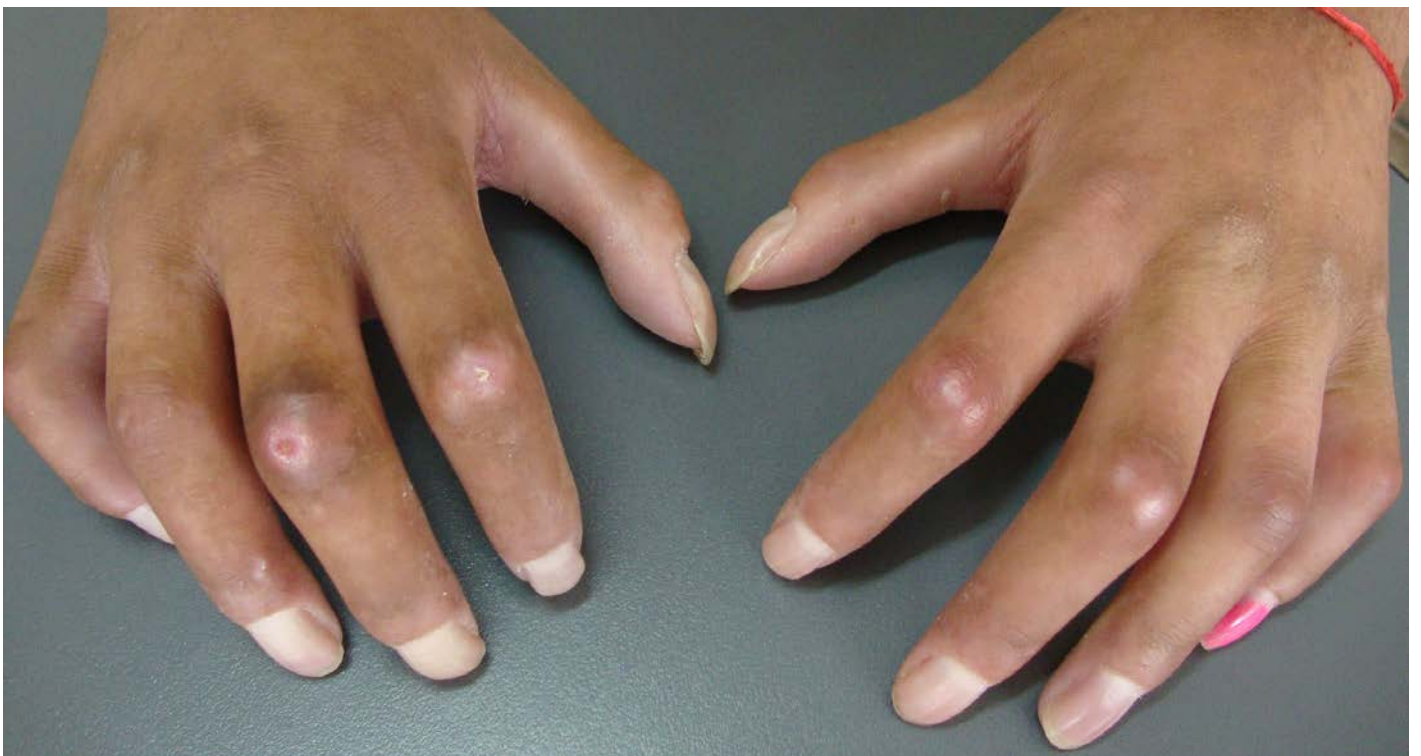

16.10. Esclerodermia sistémica con esclerodactilia



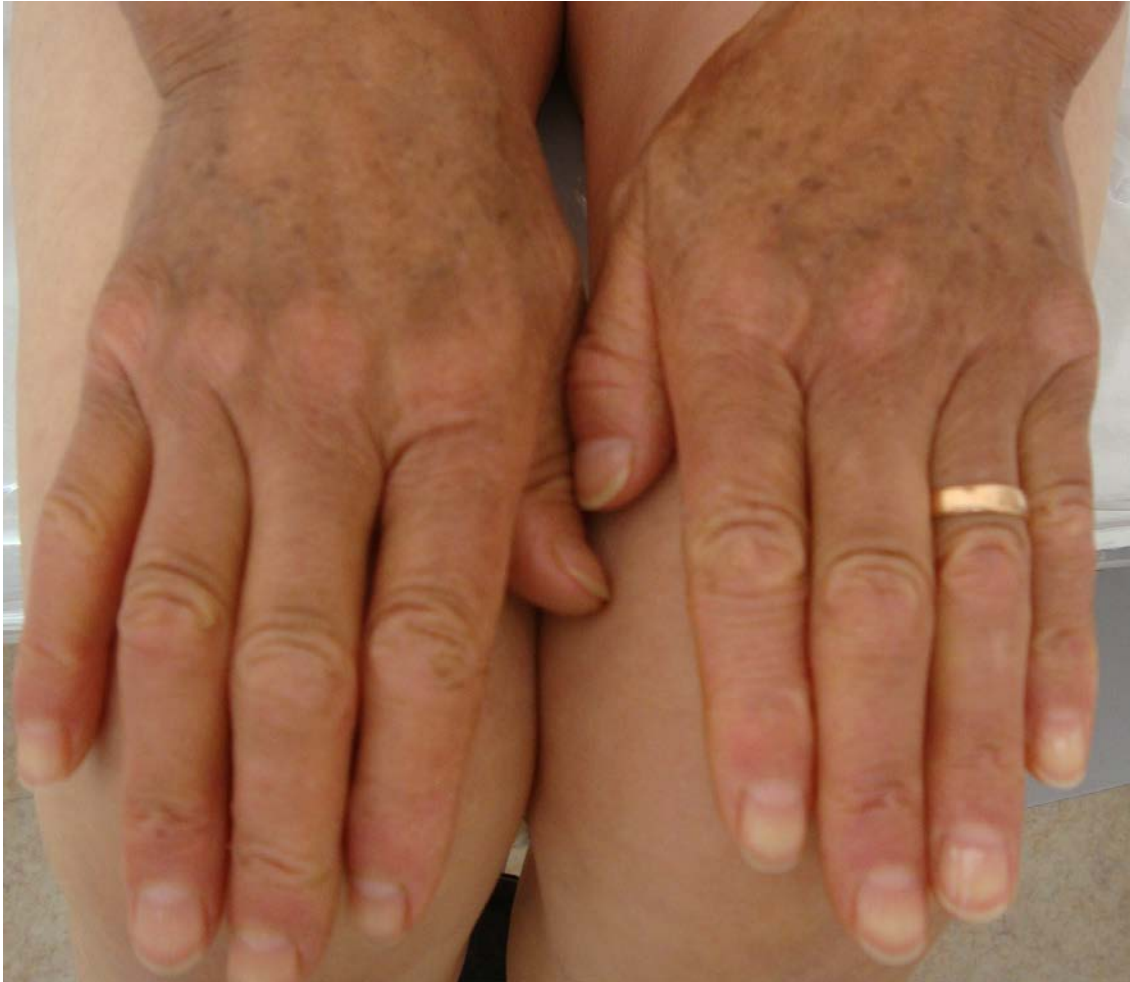

16.10. Esclerodermia sistémica sin Raynaud 1



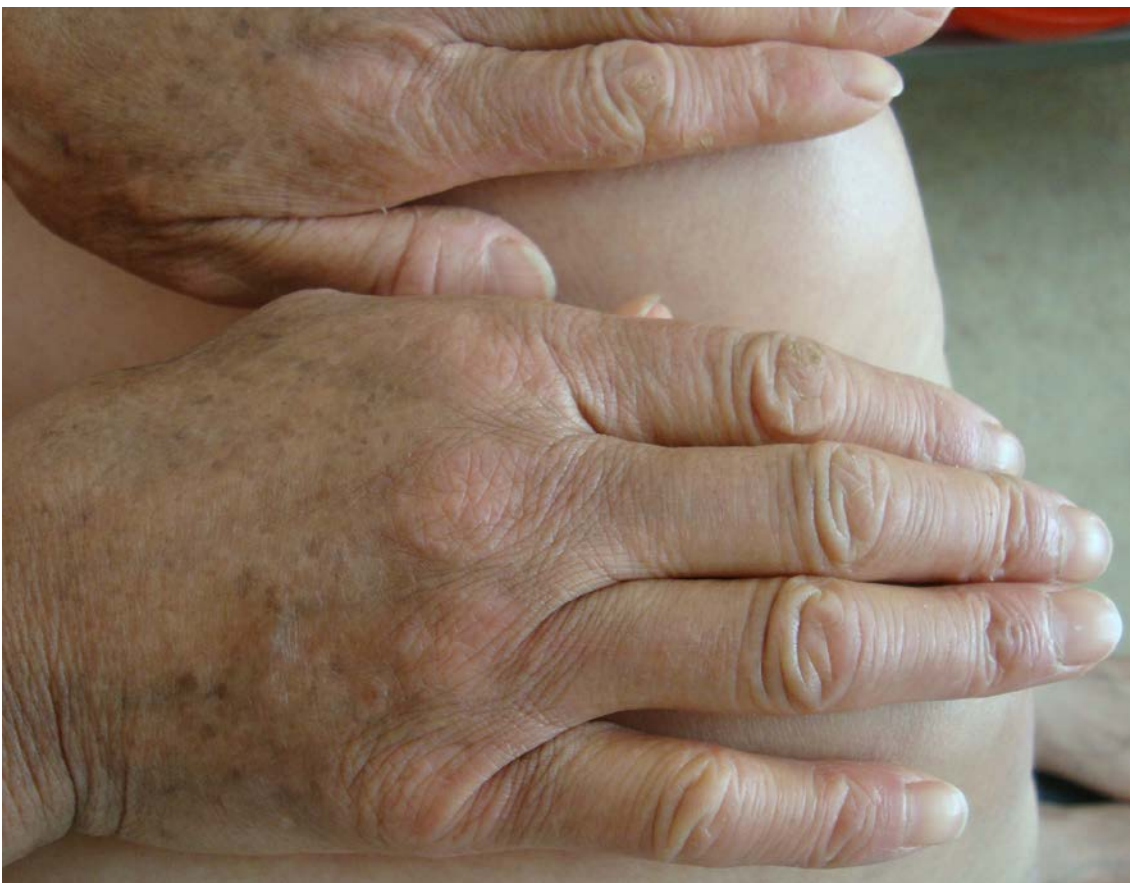

16.10. Esclerodermia sistémica sin Raynaud 2



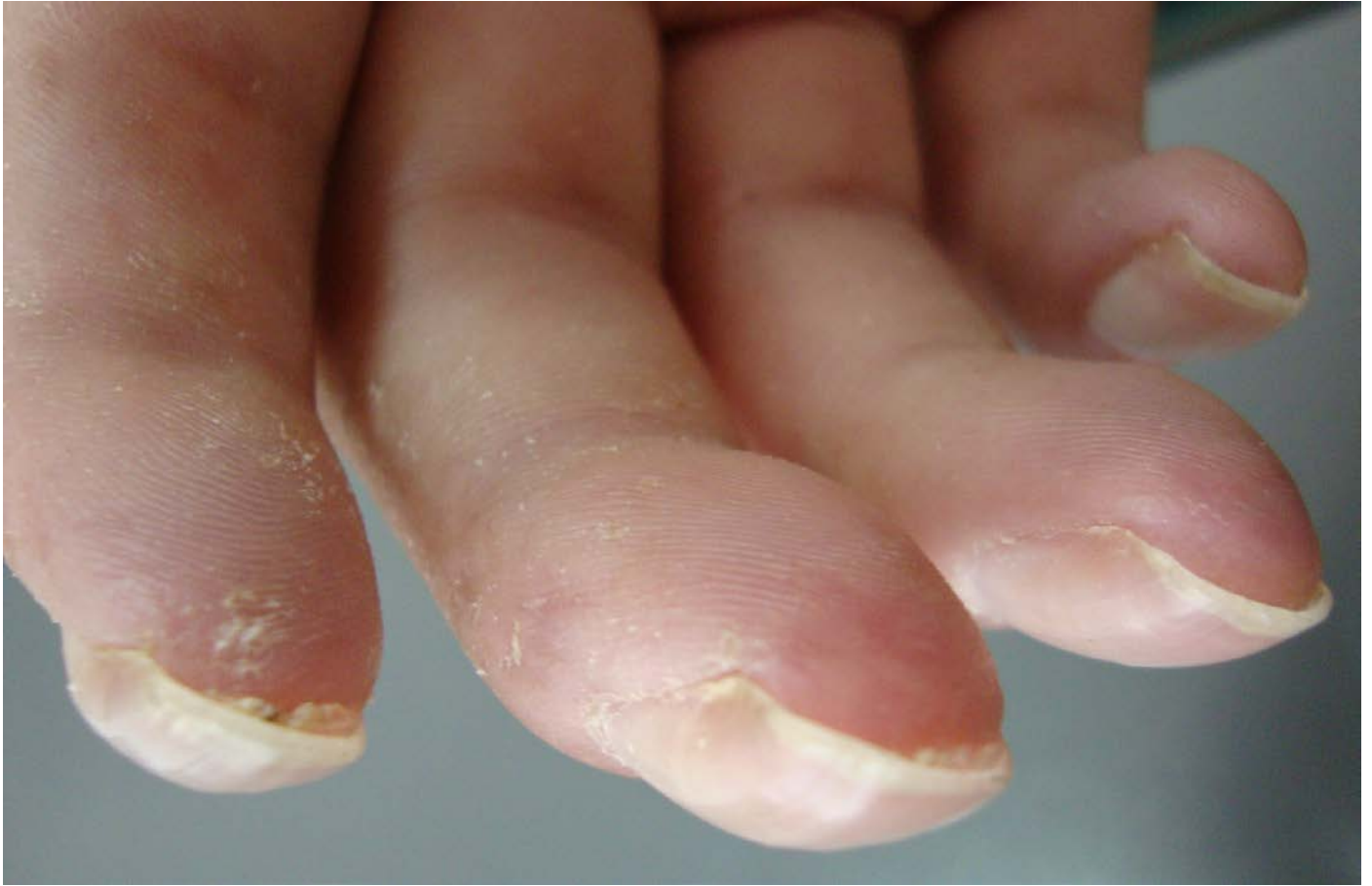

16.10. Esclerodermia sistémica. Mordedura de rata



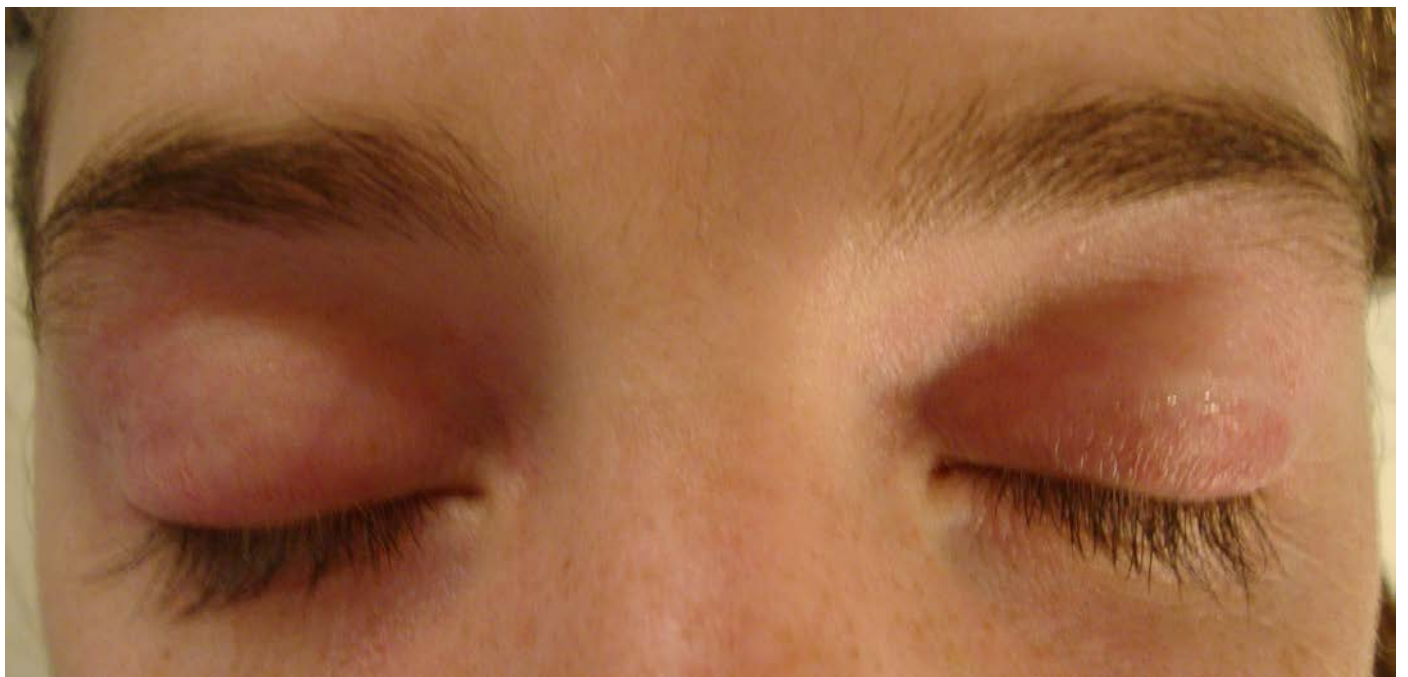

16.11. Dermatomiositis 1



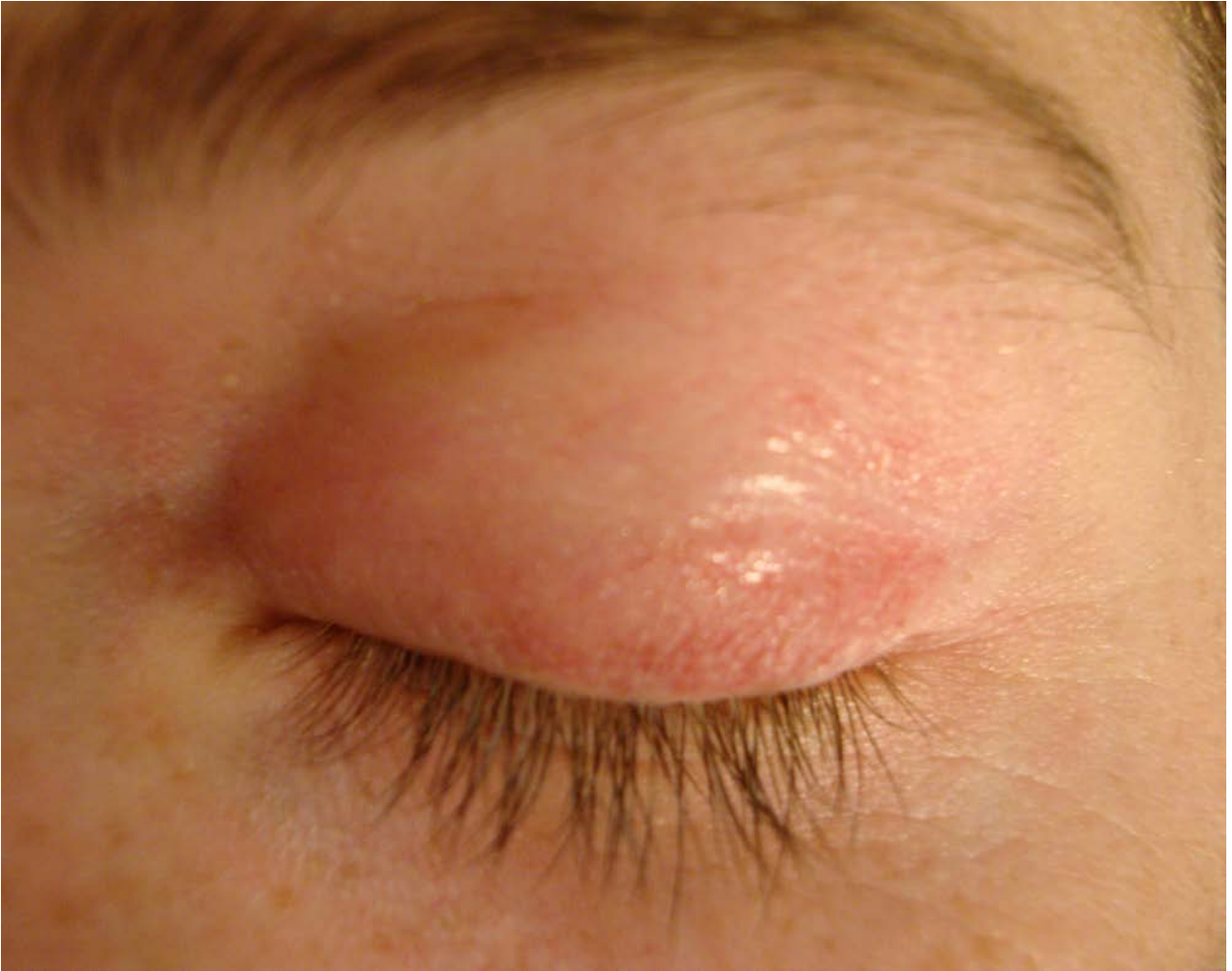

16.11. Dermatomiositis 2



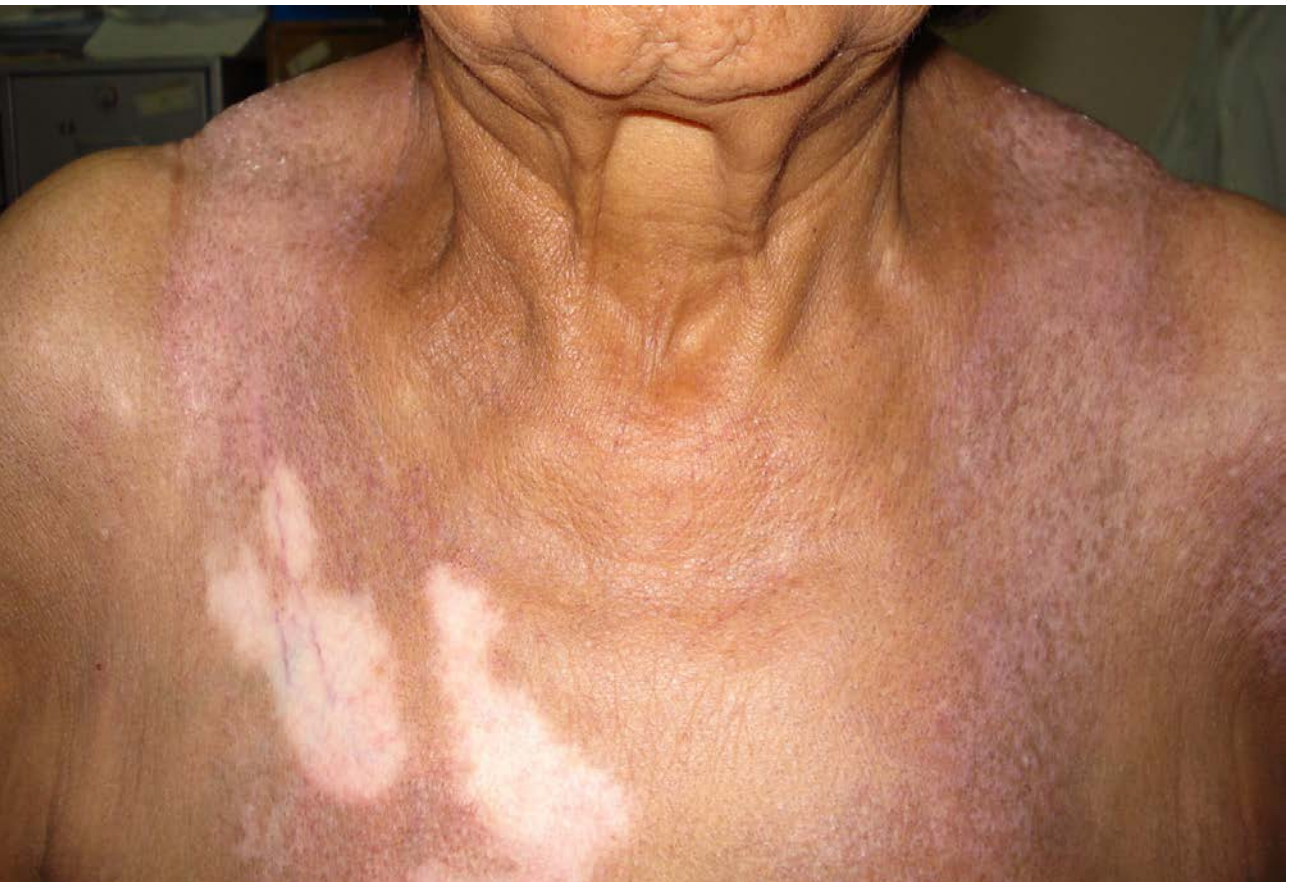

16.11. Dermatomiositis 3



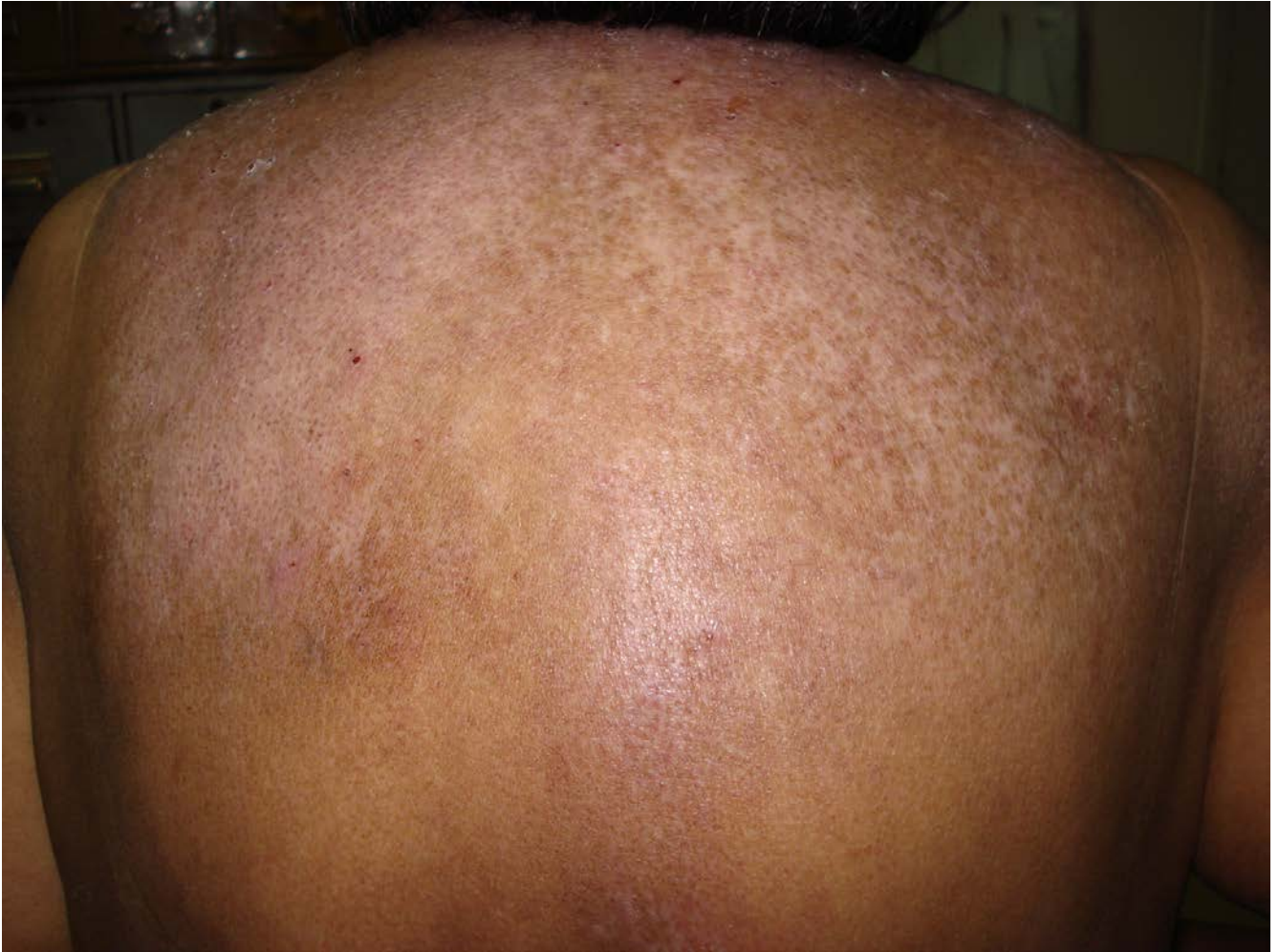

16.11. Dermatomiositis 4



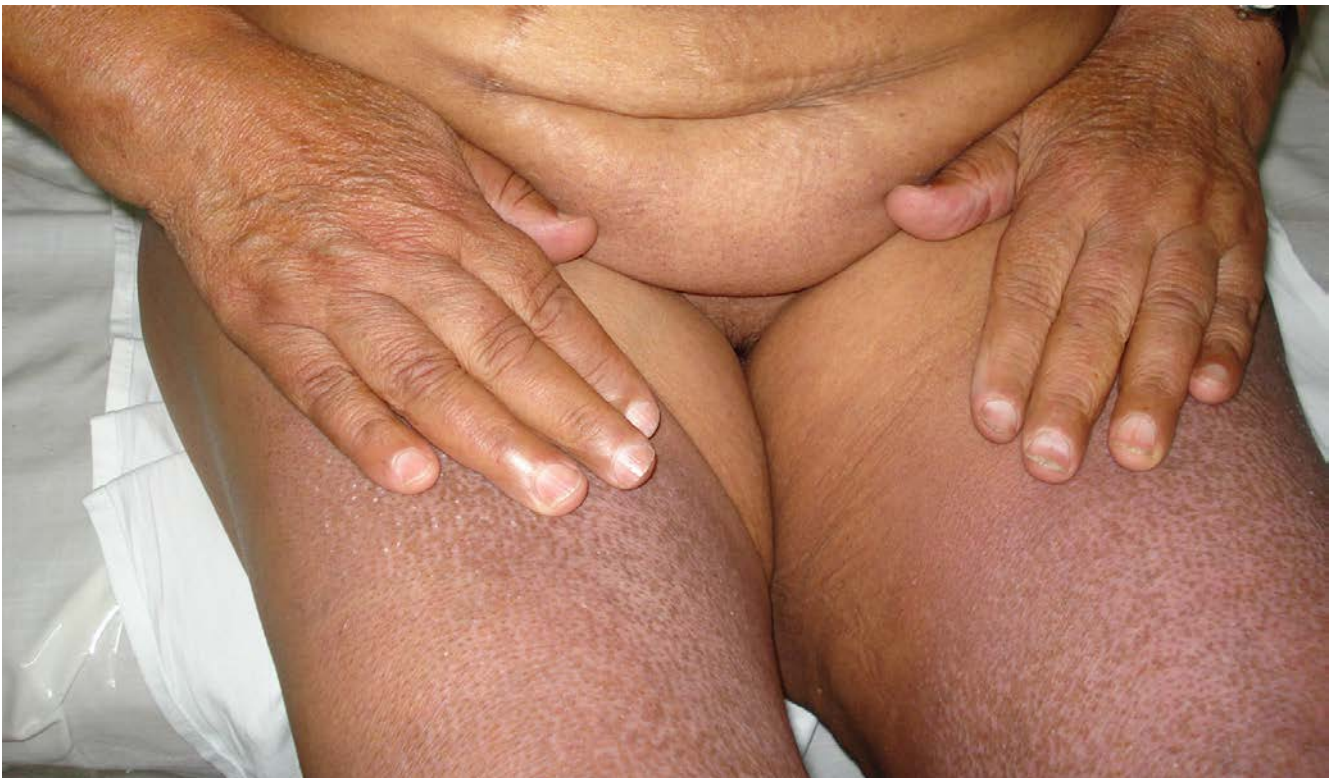

16.11. Dermatomiositis 5



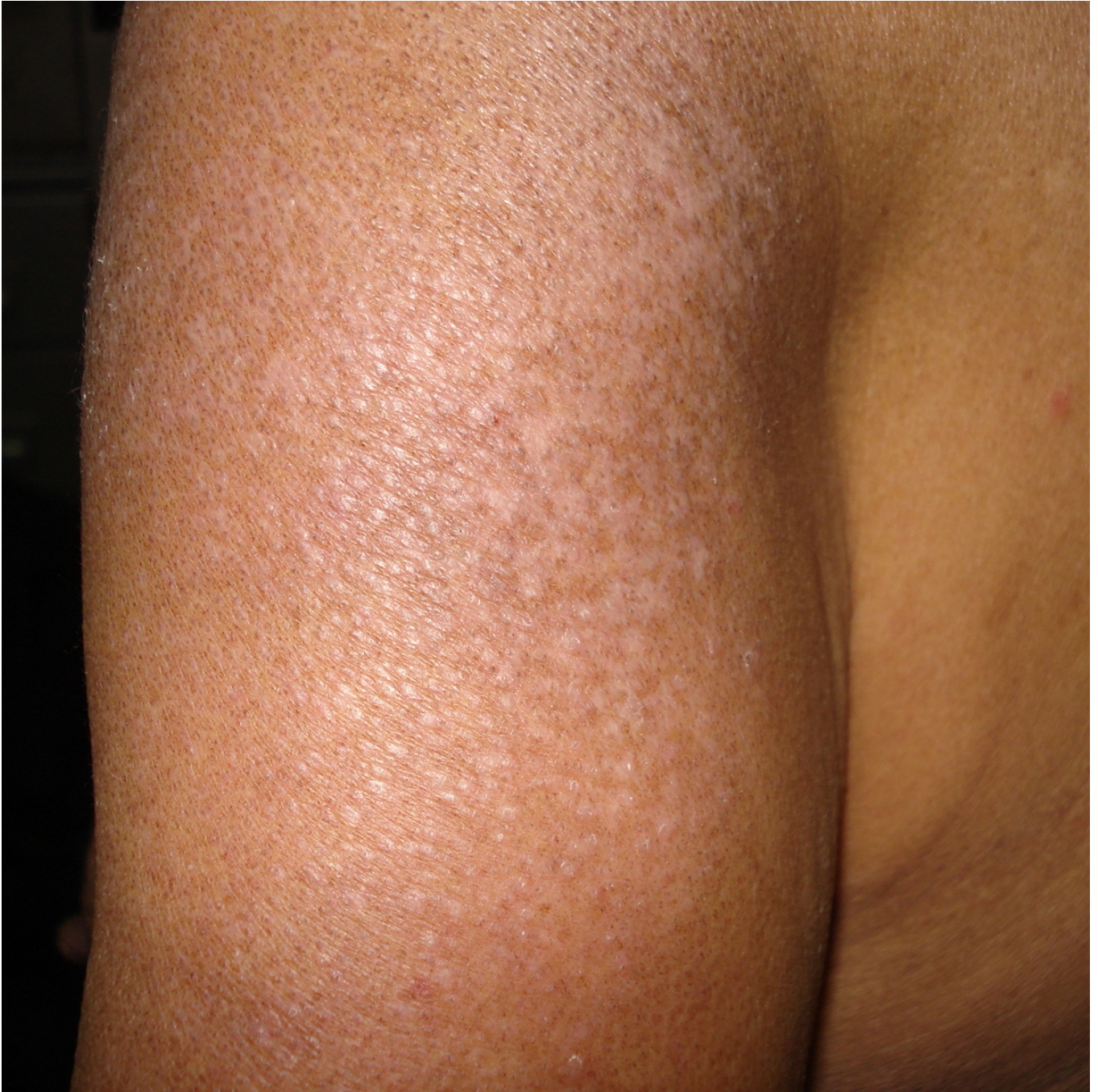

16.11. Dermatomiositis 6



16.11. Dermatomiositis 7



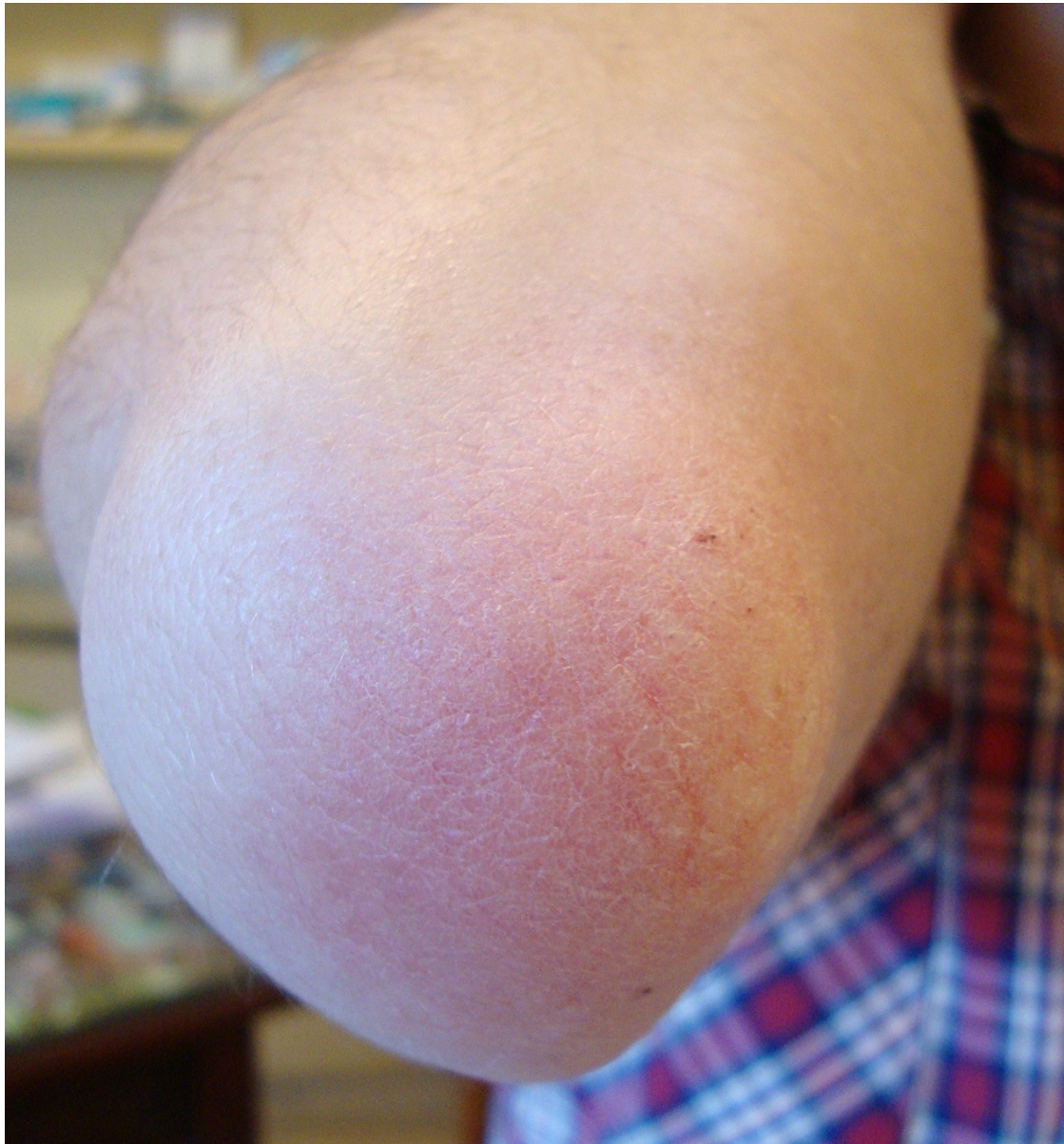

16.11. Dermatomiositis 8



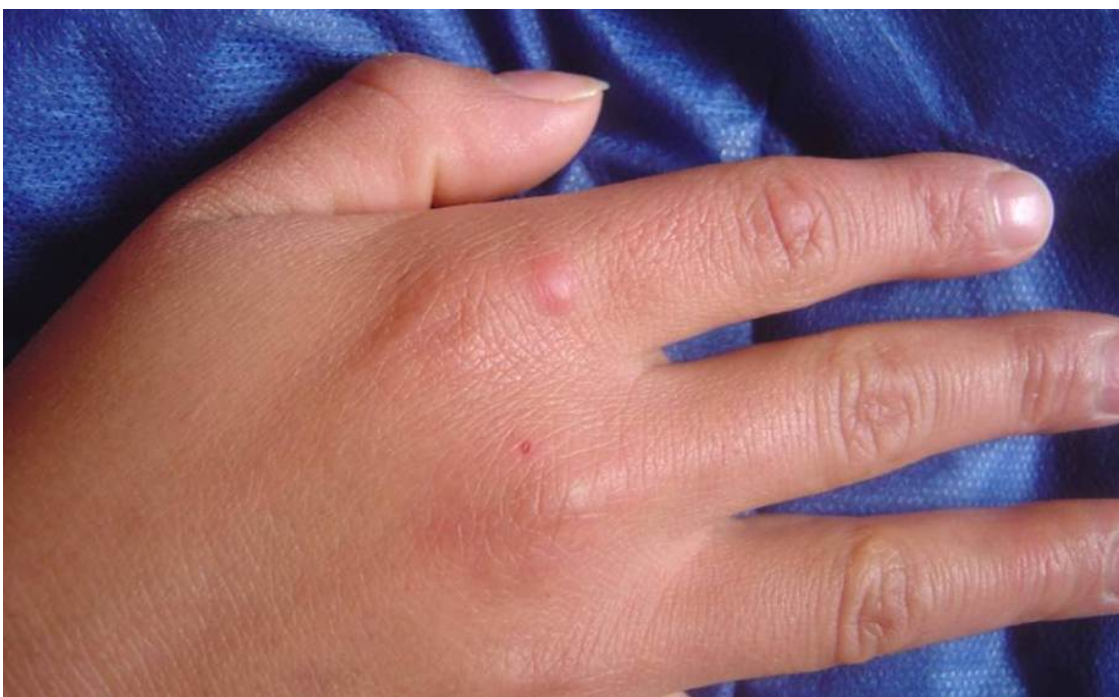

16.11. Dermatomiositis 9



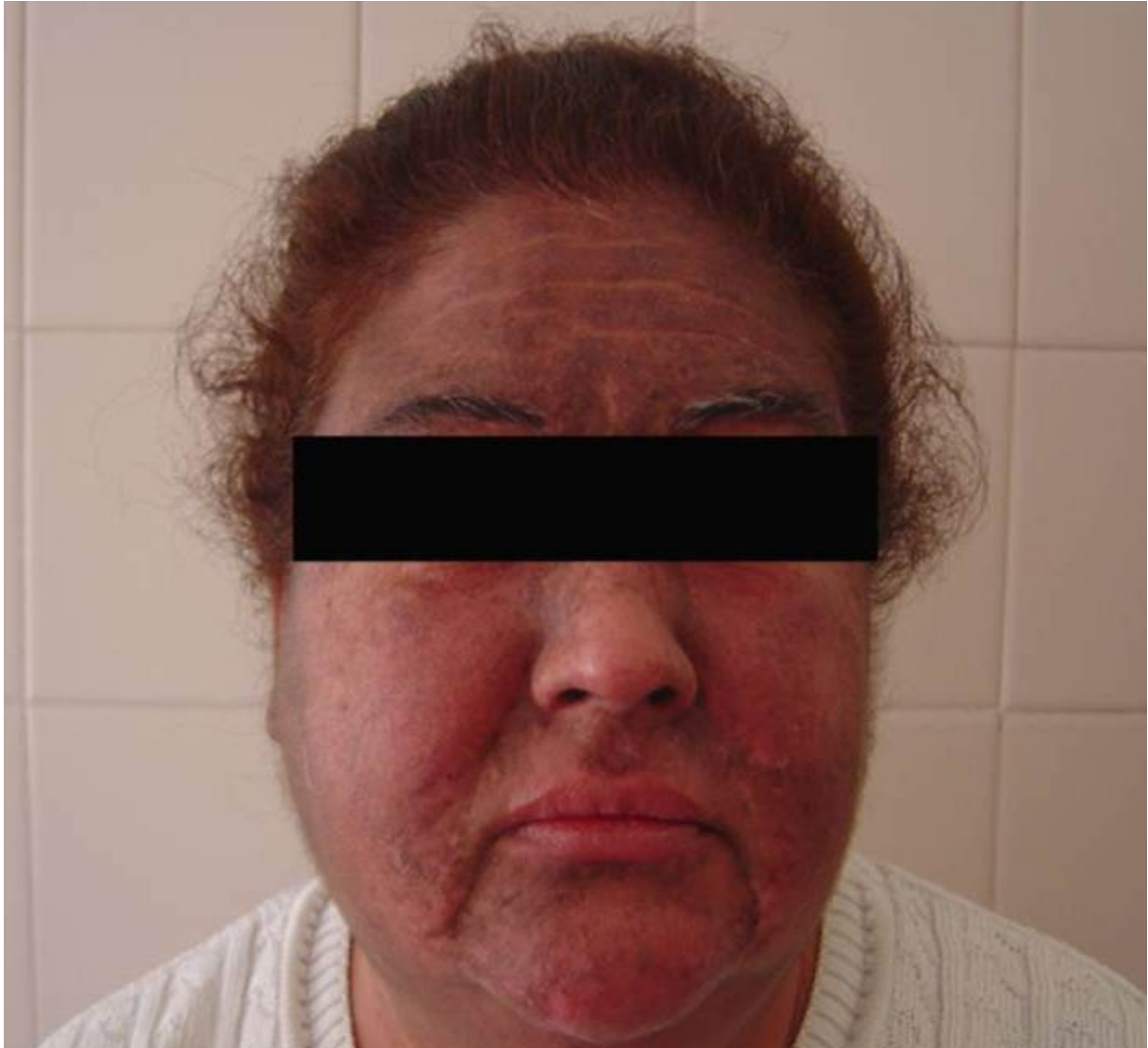

16.11. Dermatomiositis 10



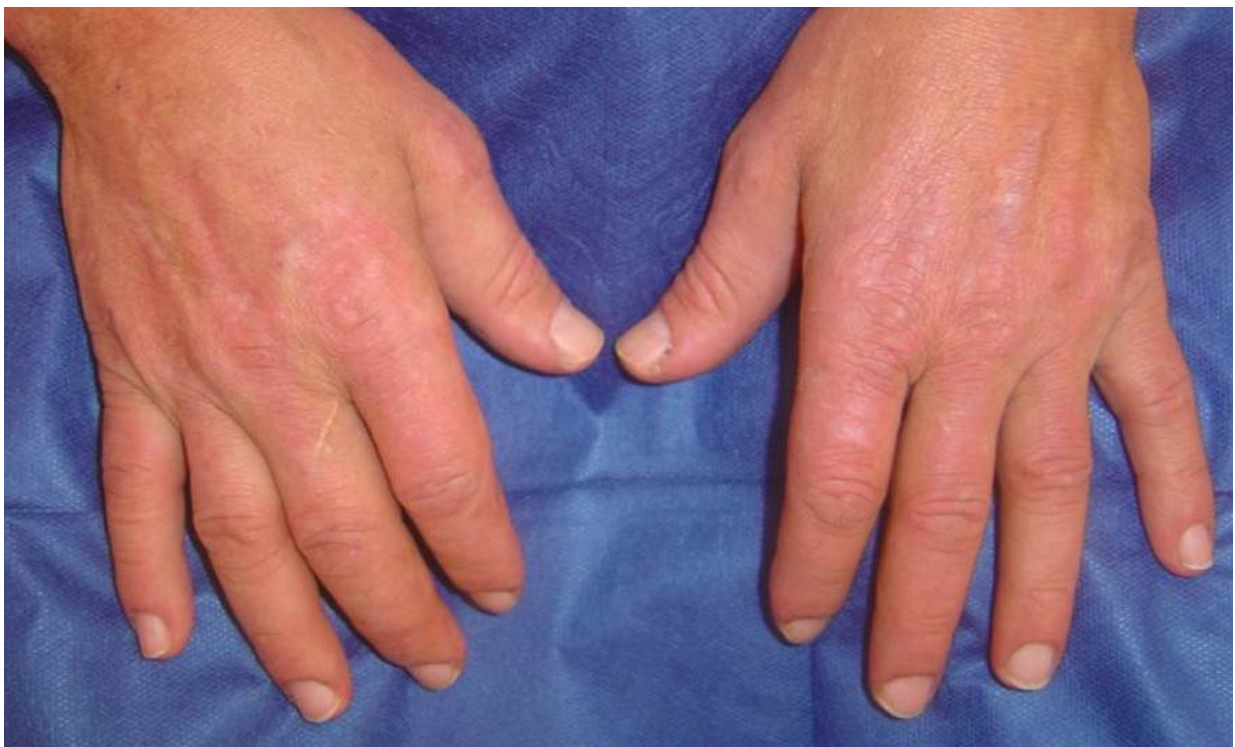

16.11. Dermatomiositis 11



16.12. Dermatomiositis Pápulas de Gottron 1

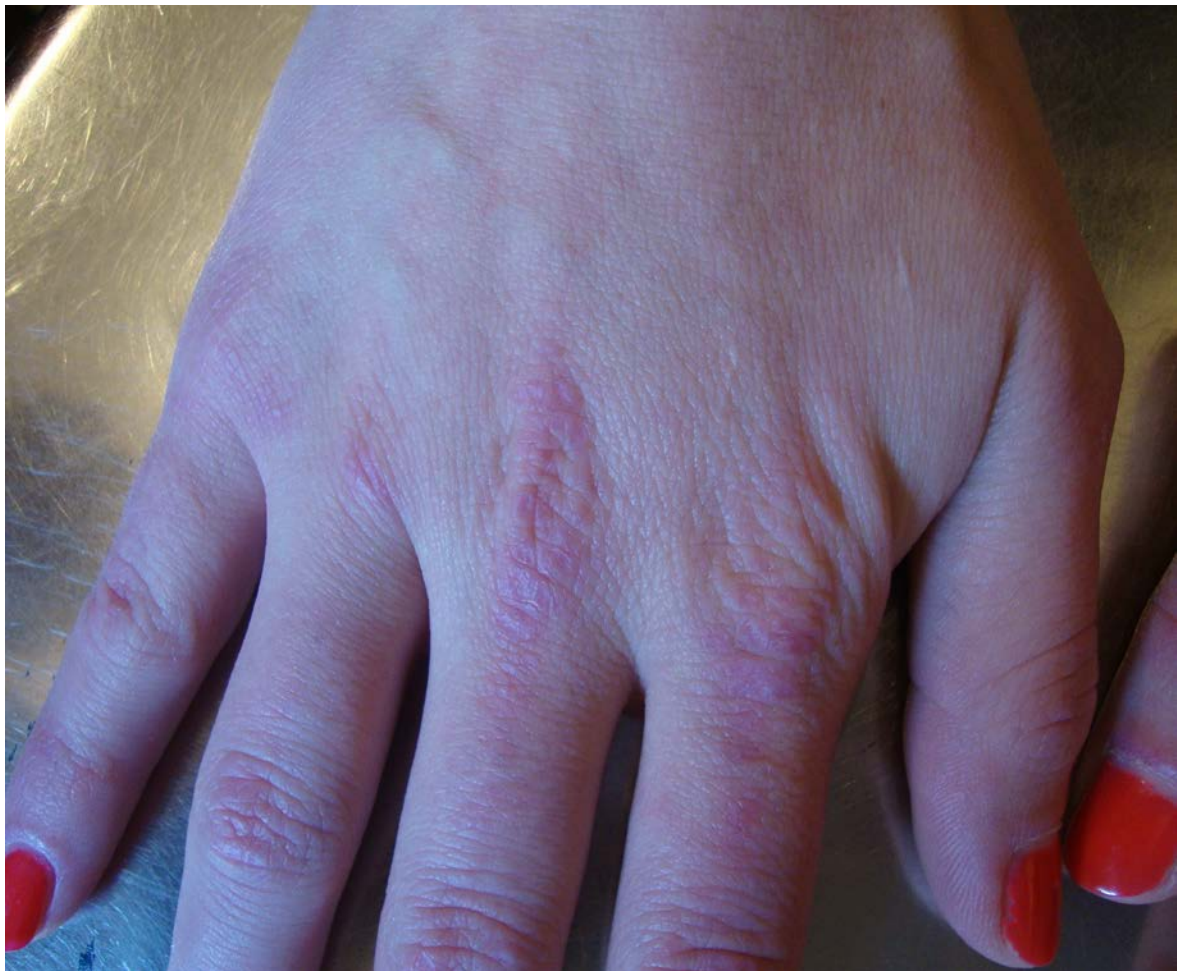

16.12. Dermatomiositis Pápulas de Gottron 2

17. Manifestaciones cutáneas de enfermedades sistémicas



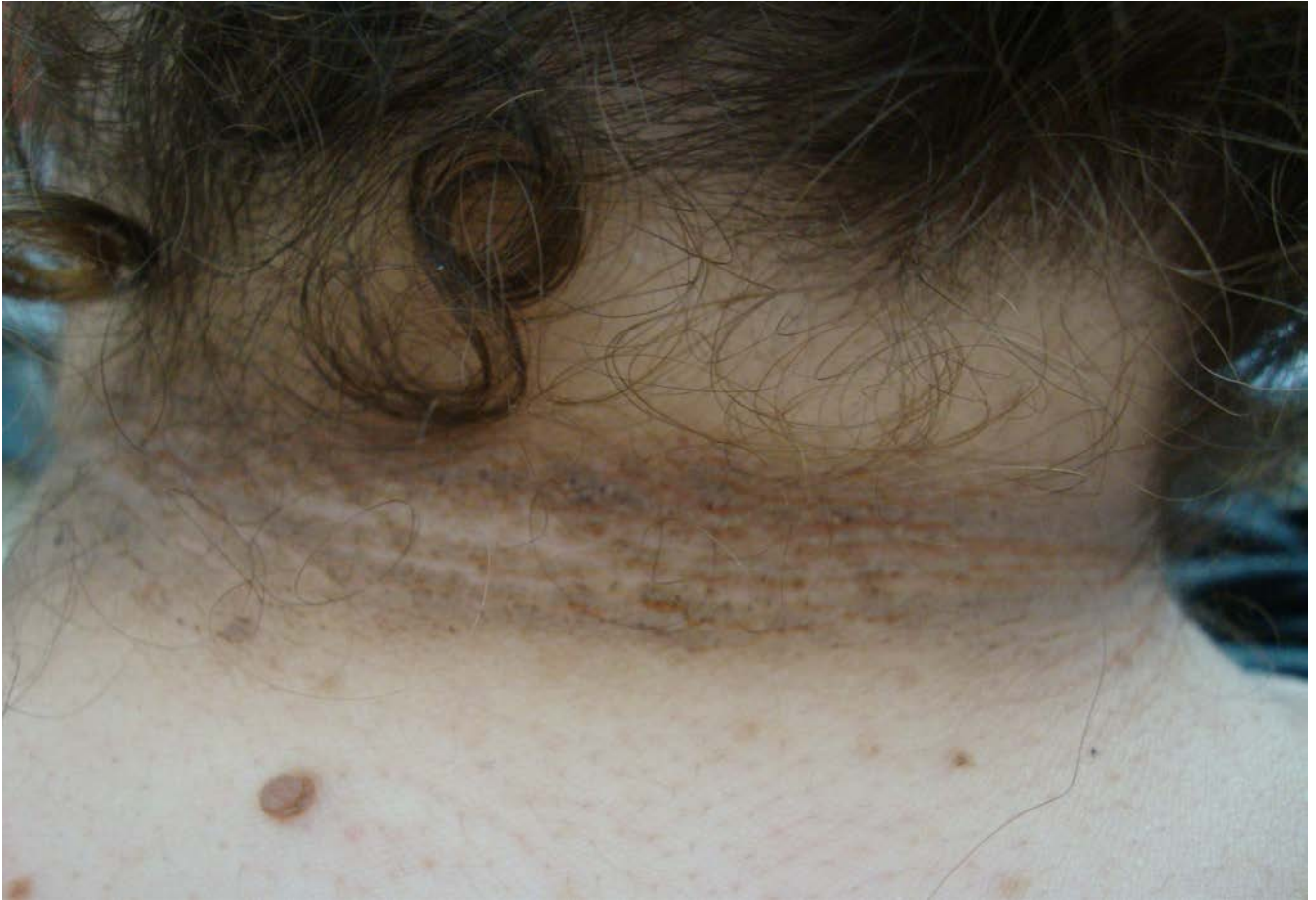

17.1. Acanthosis nigricans 1.



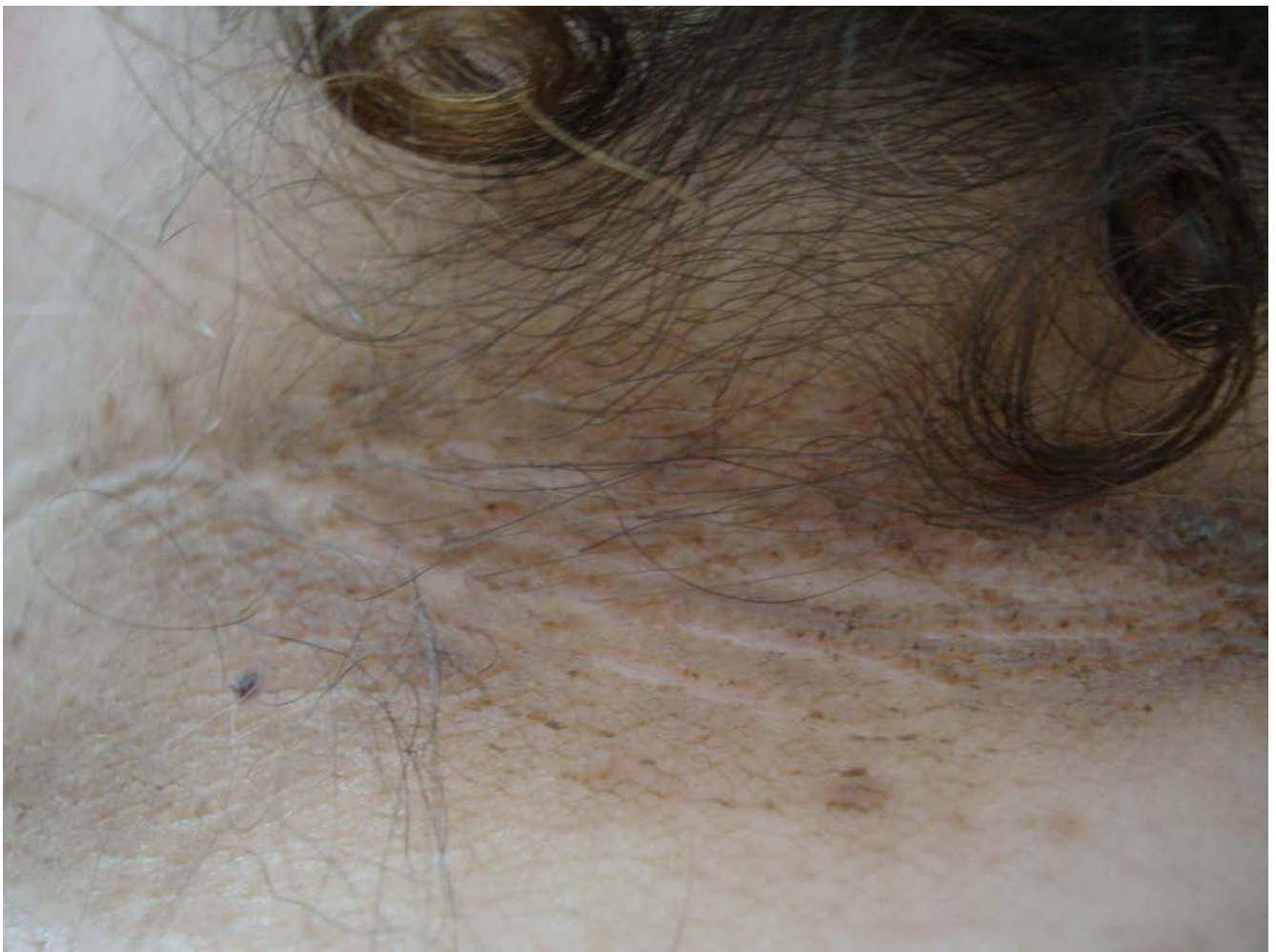

17.1. Acanthosis nigricans 2.



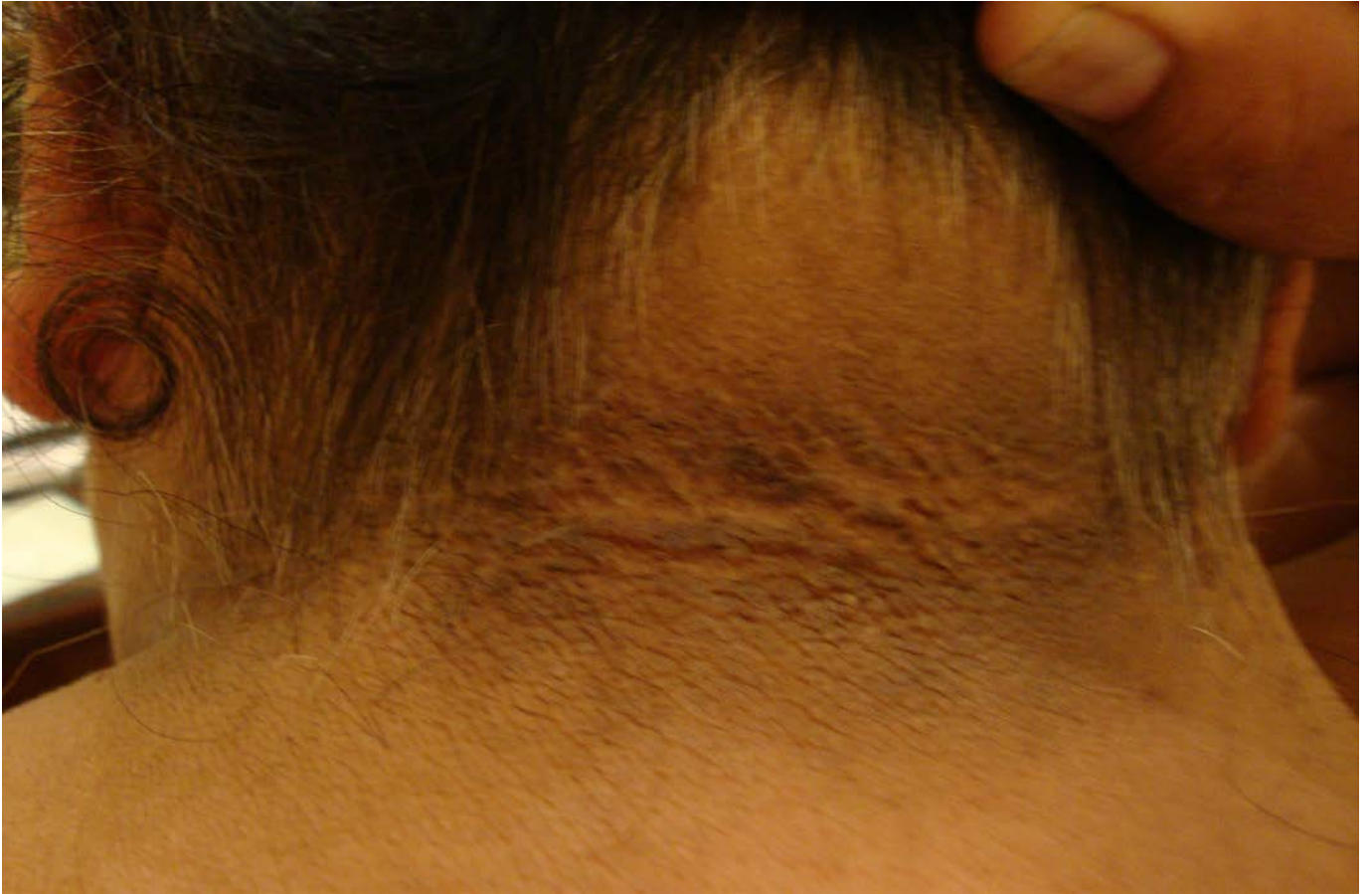

17.1. Acanthosis nigricans 3.



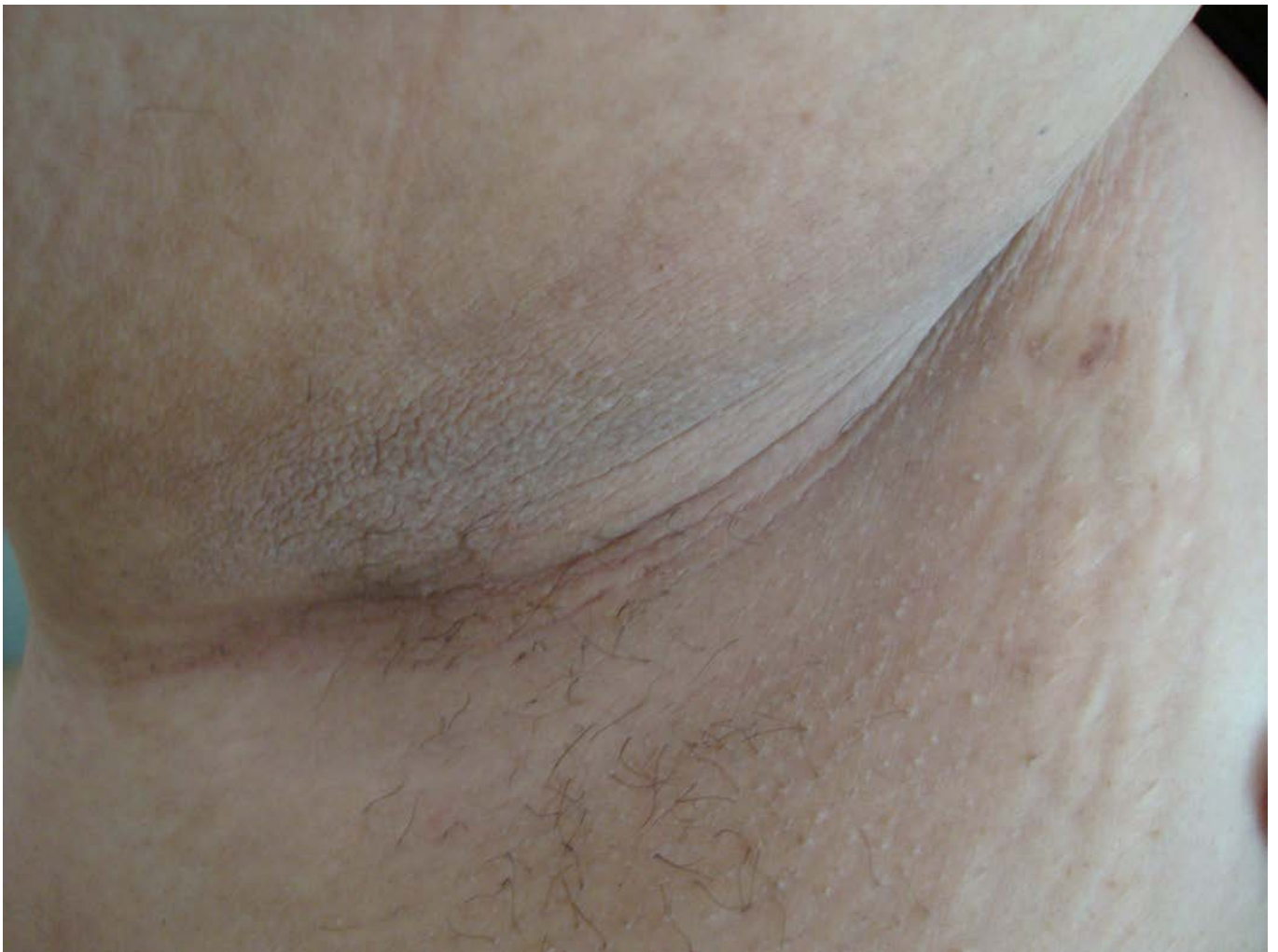

17.1. Acanthosis nigricans 4.



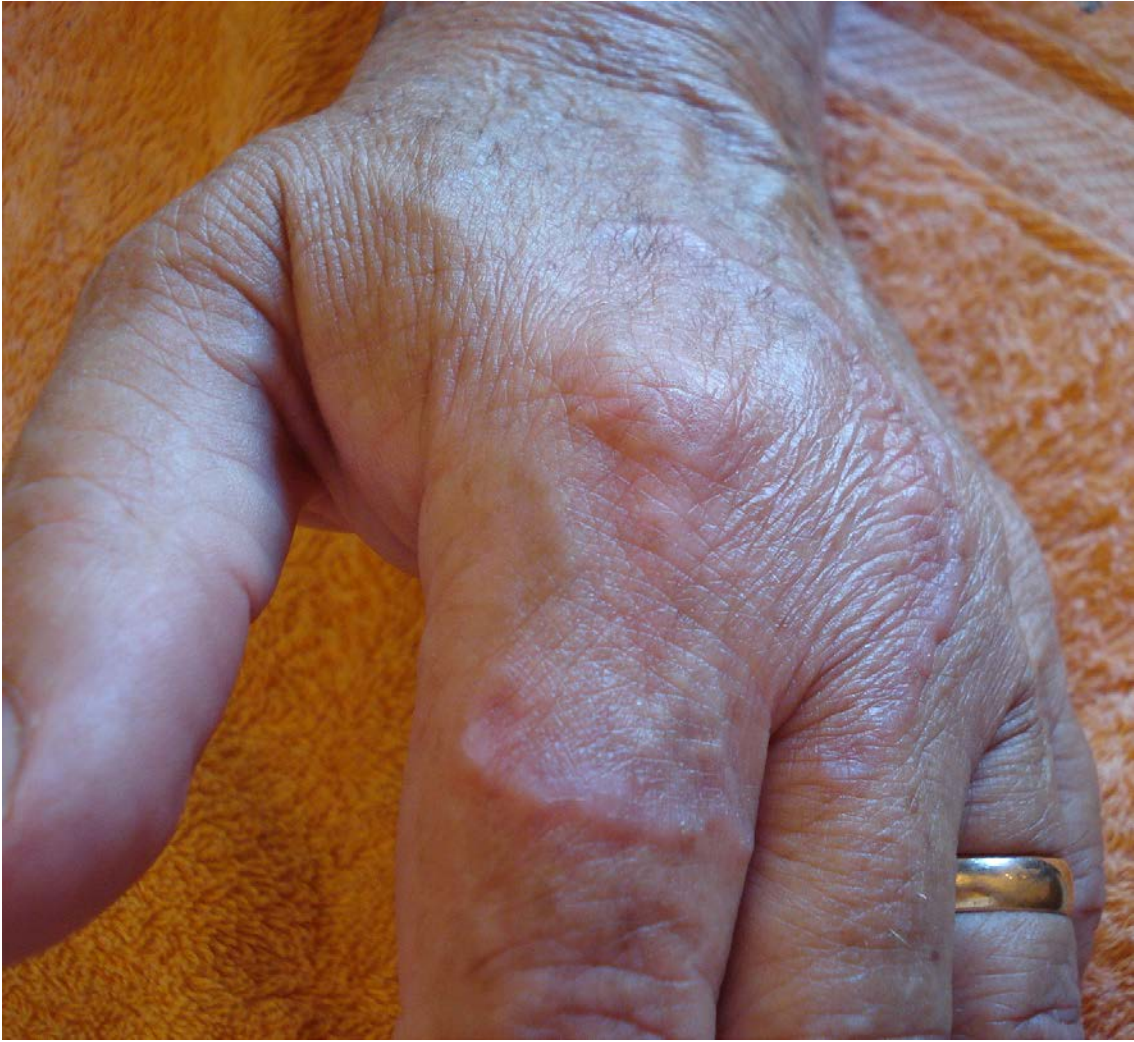

17.2. Granuloma anular 1.



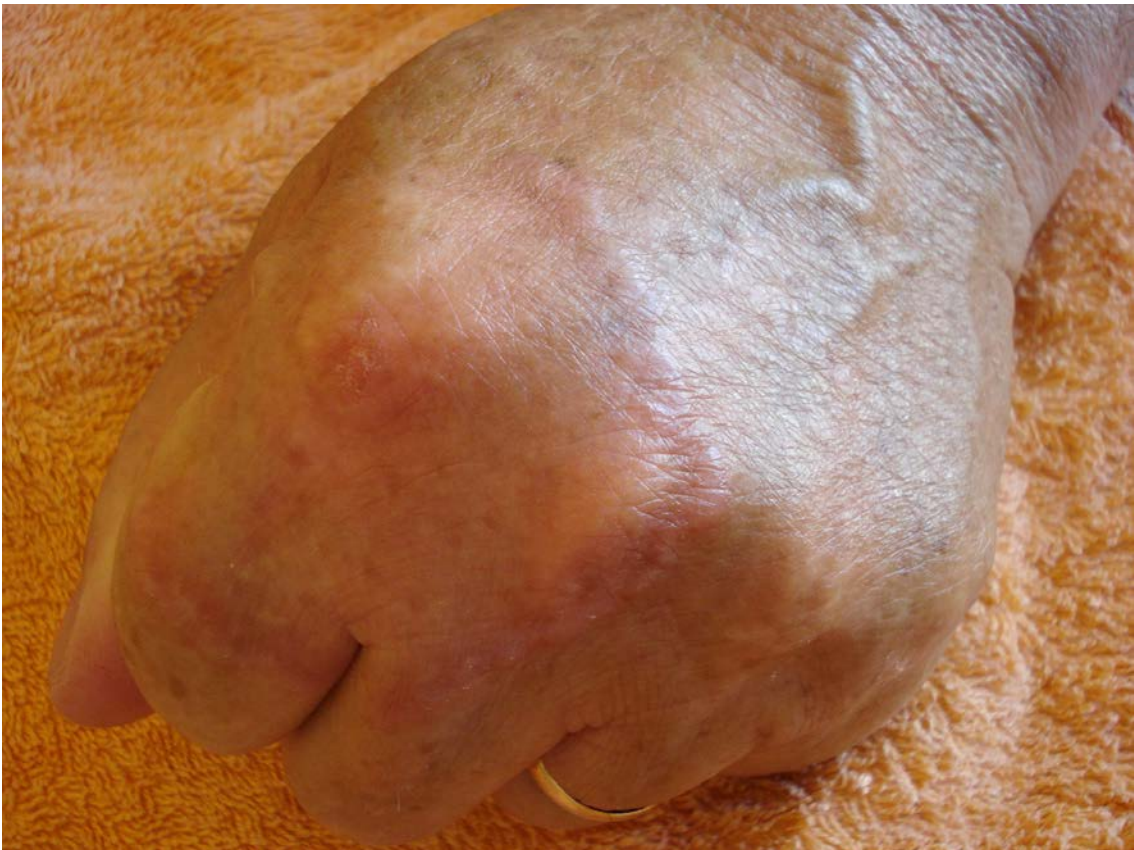

17.2. Granuloma anular 2.



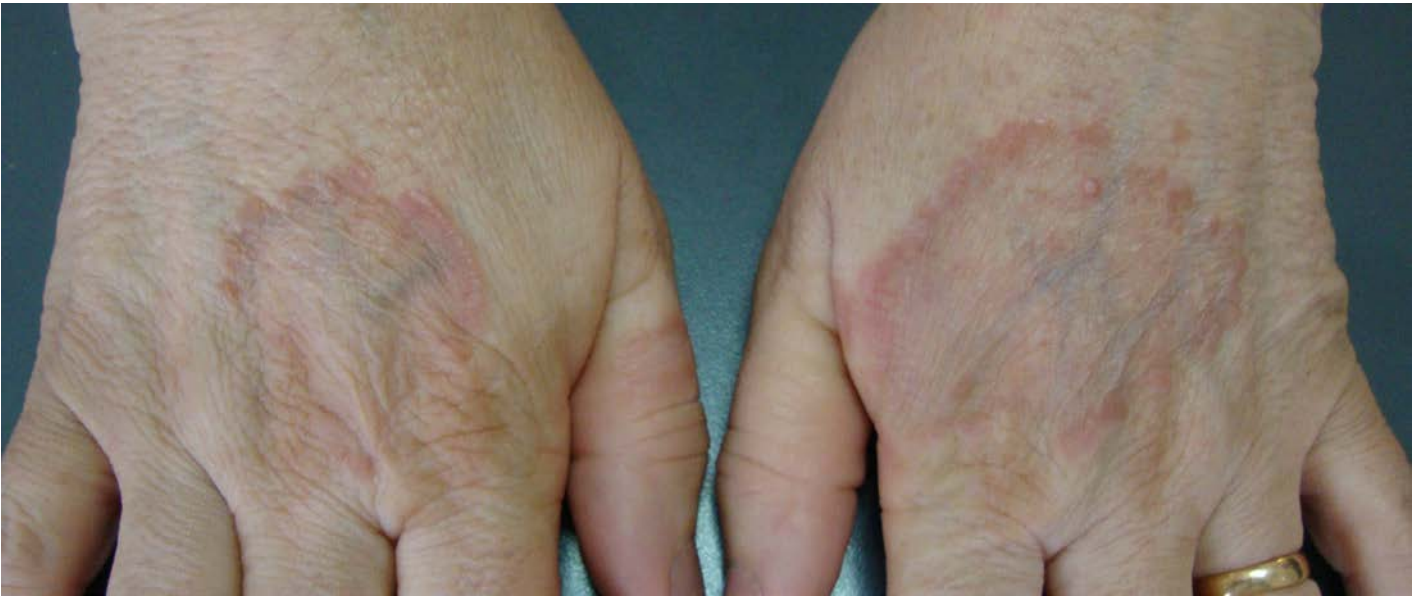

17.2. Granuloma anular 3.



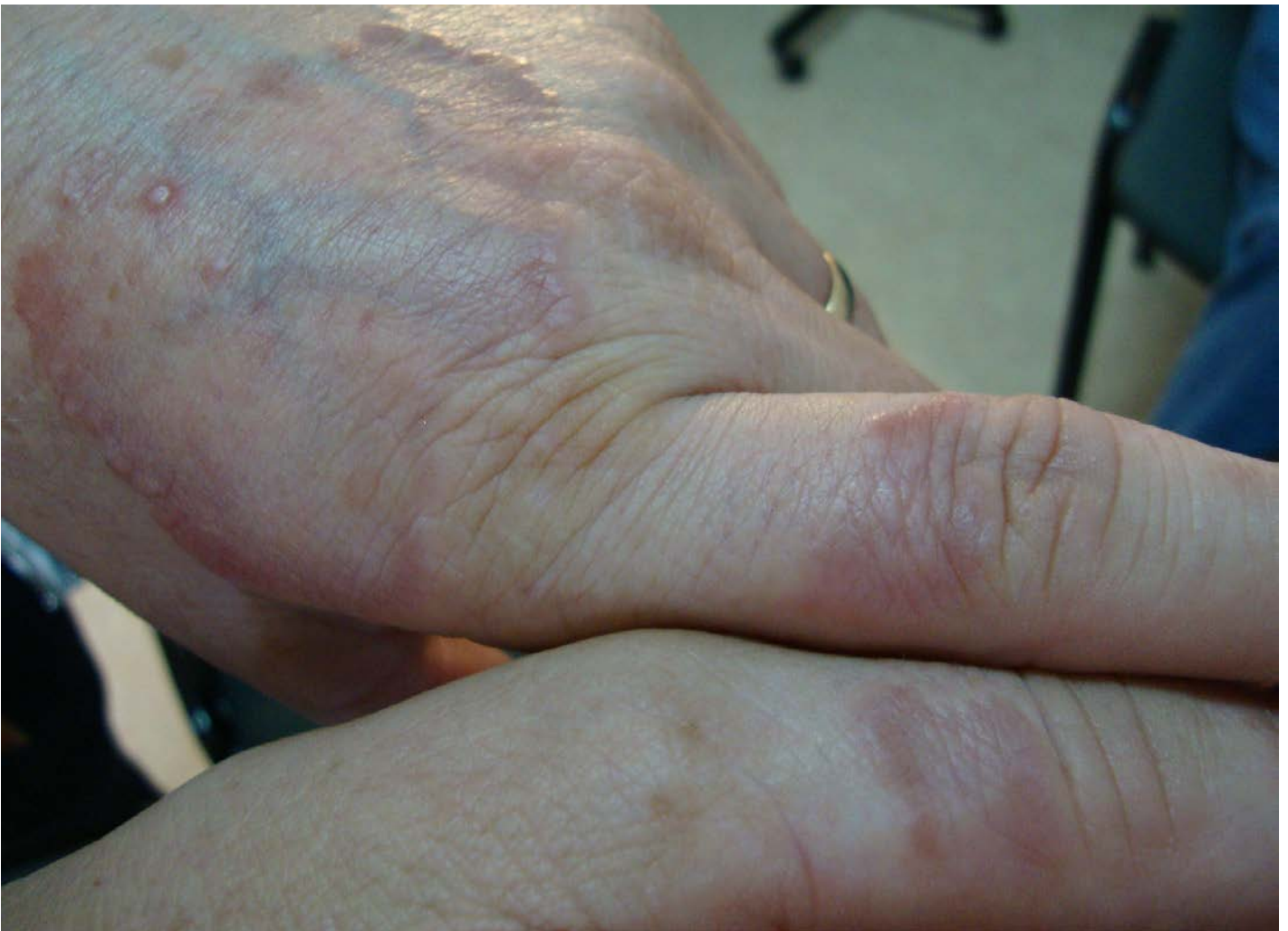

17.2. Granuloma anular 4.



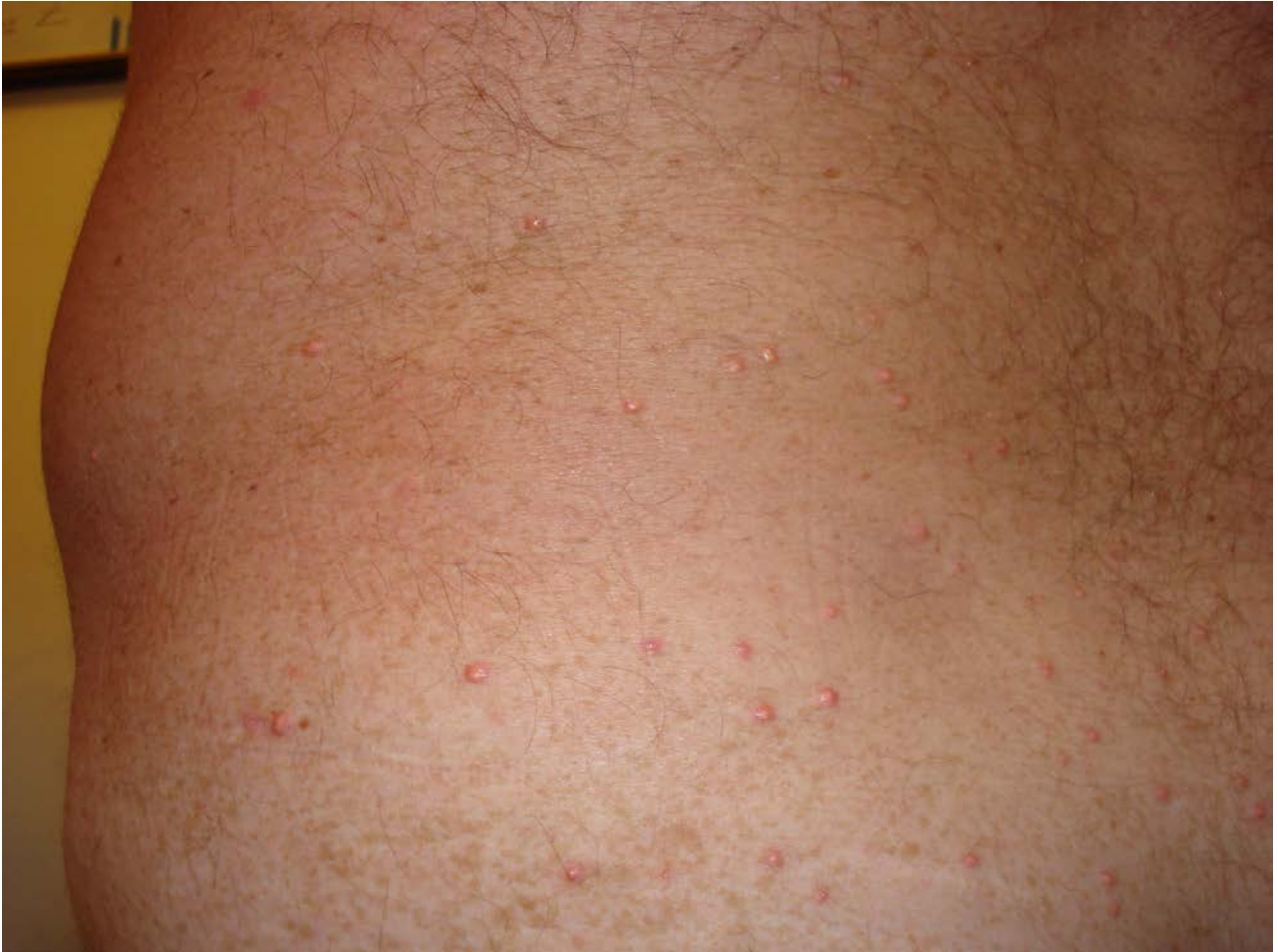

17.3 Xantomas eruptivos 1



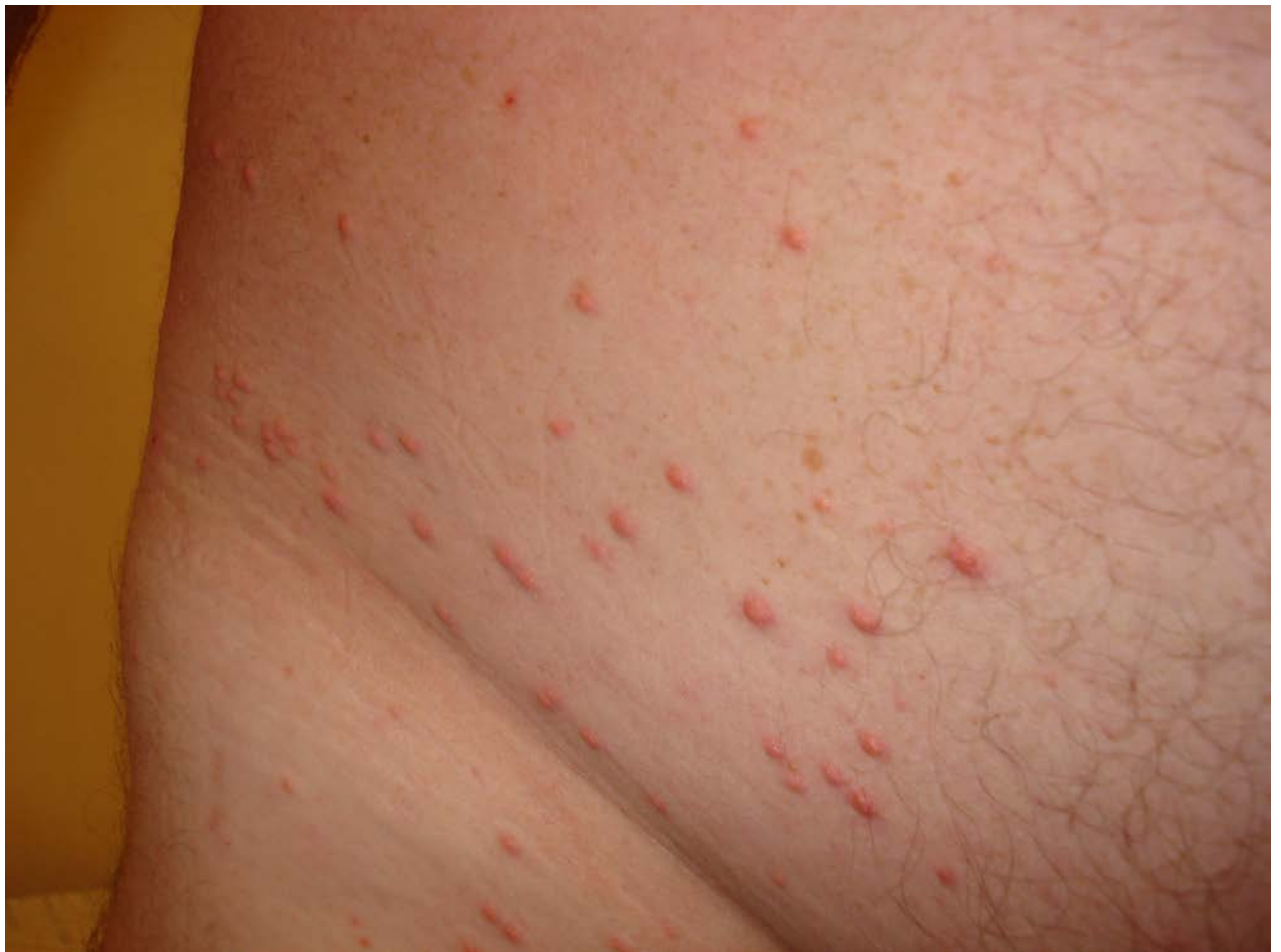

17.3 Xantomas eruptivos 2



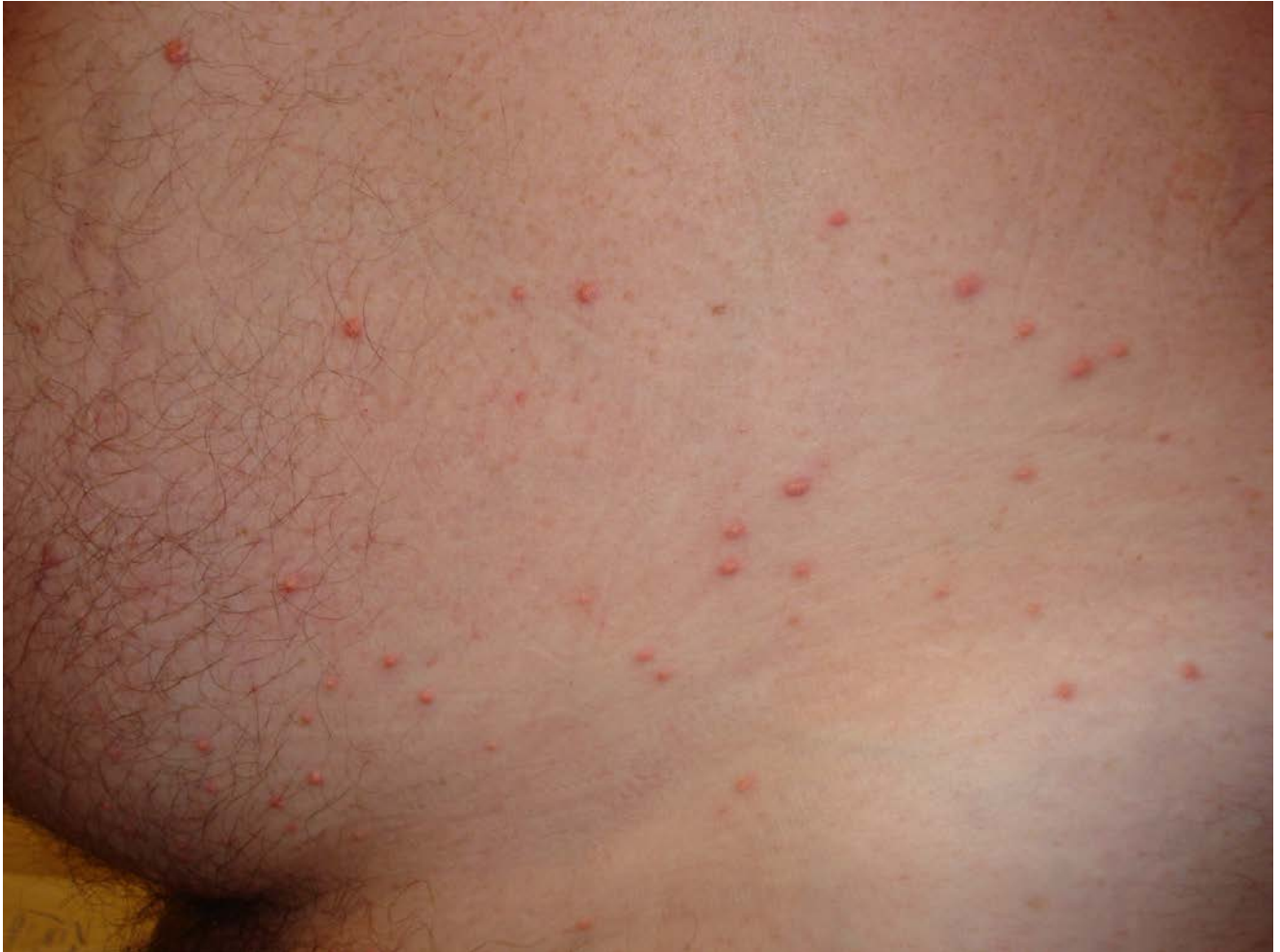

17.3 Xantomas eruptivos 3



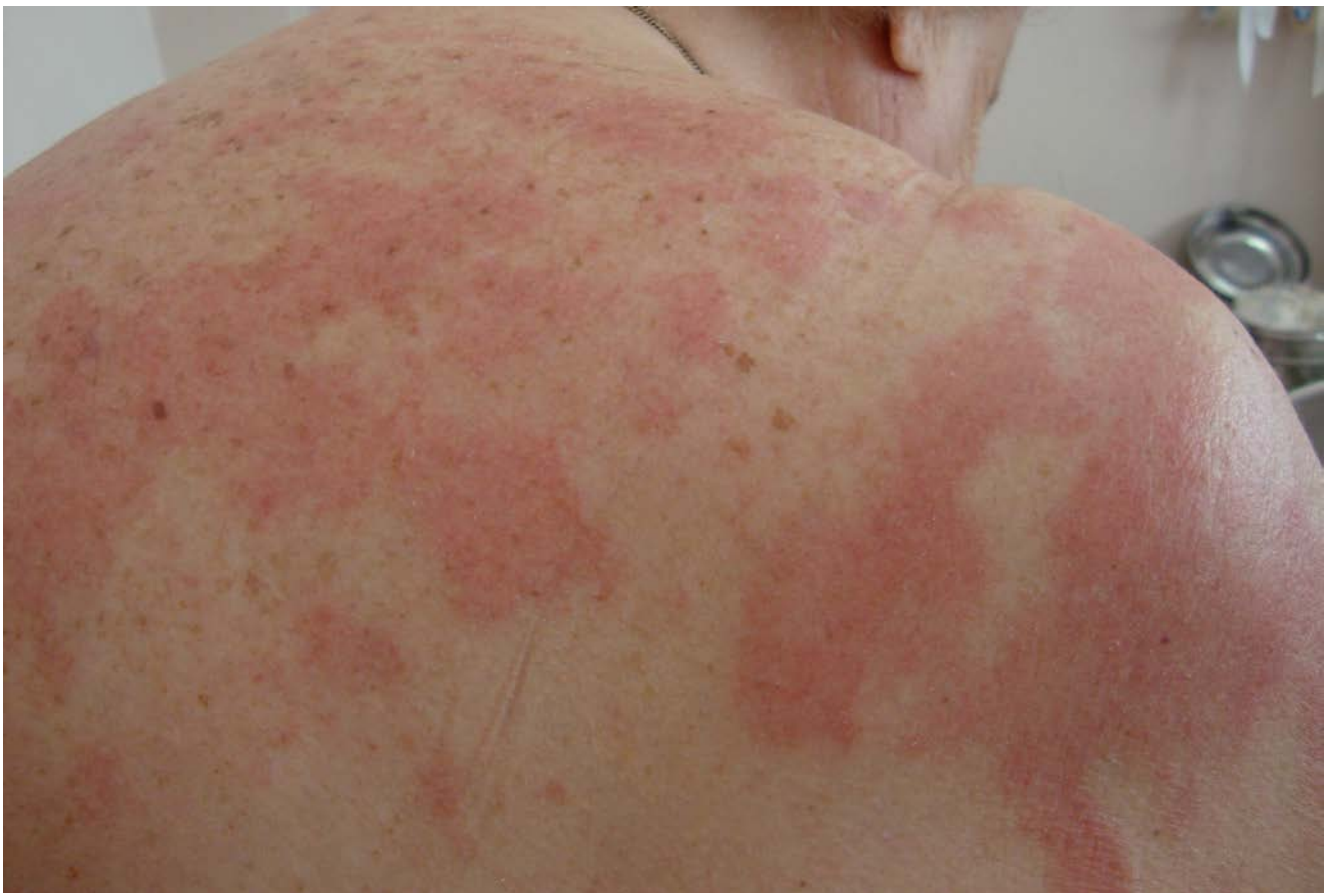

17.4. Farmacodermia por metformina 1.



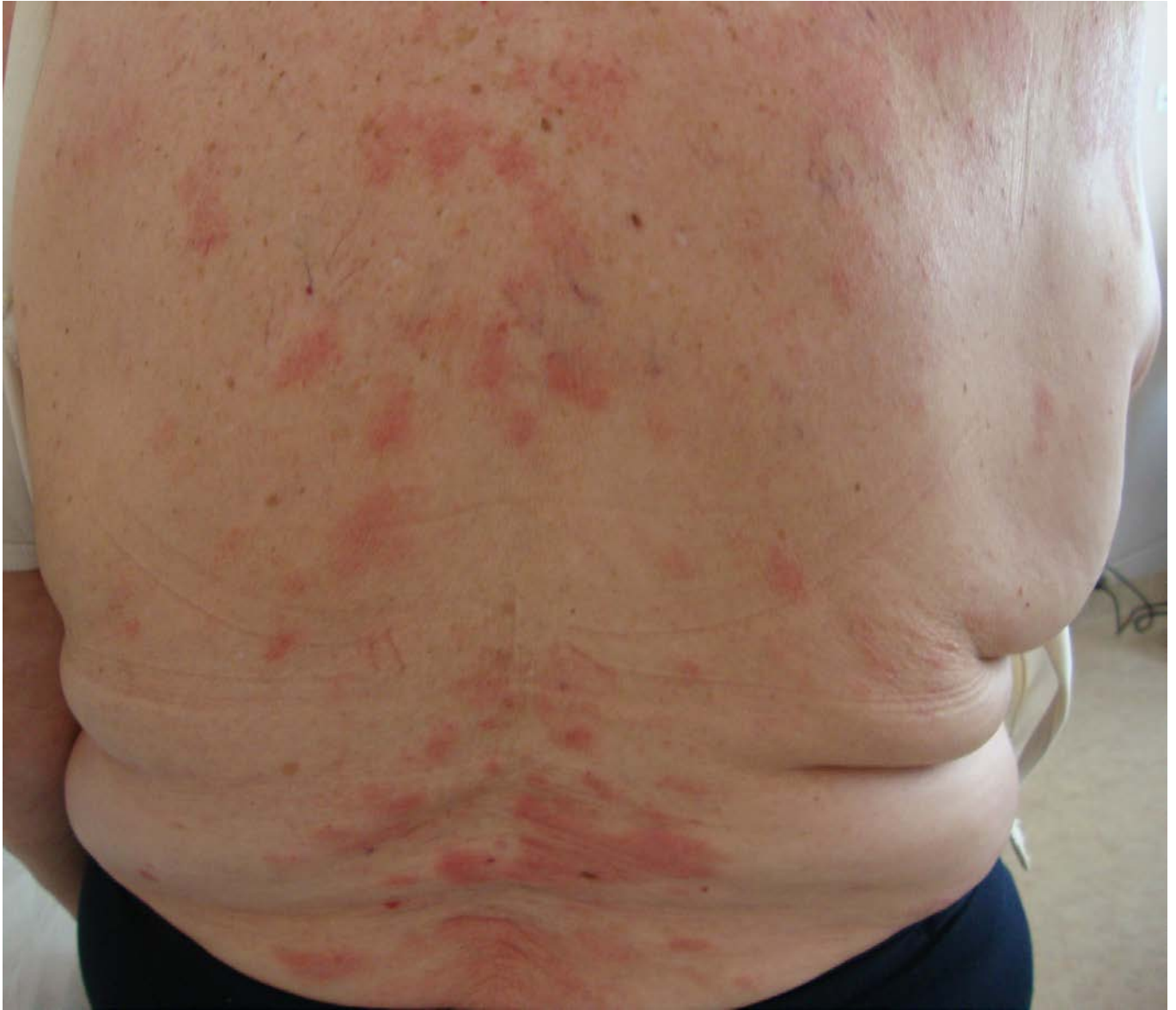

17.4. Farmacodermia por metformina 2.



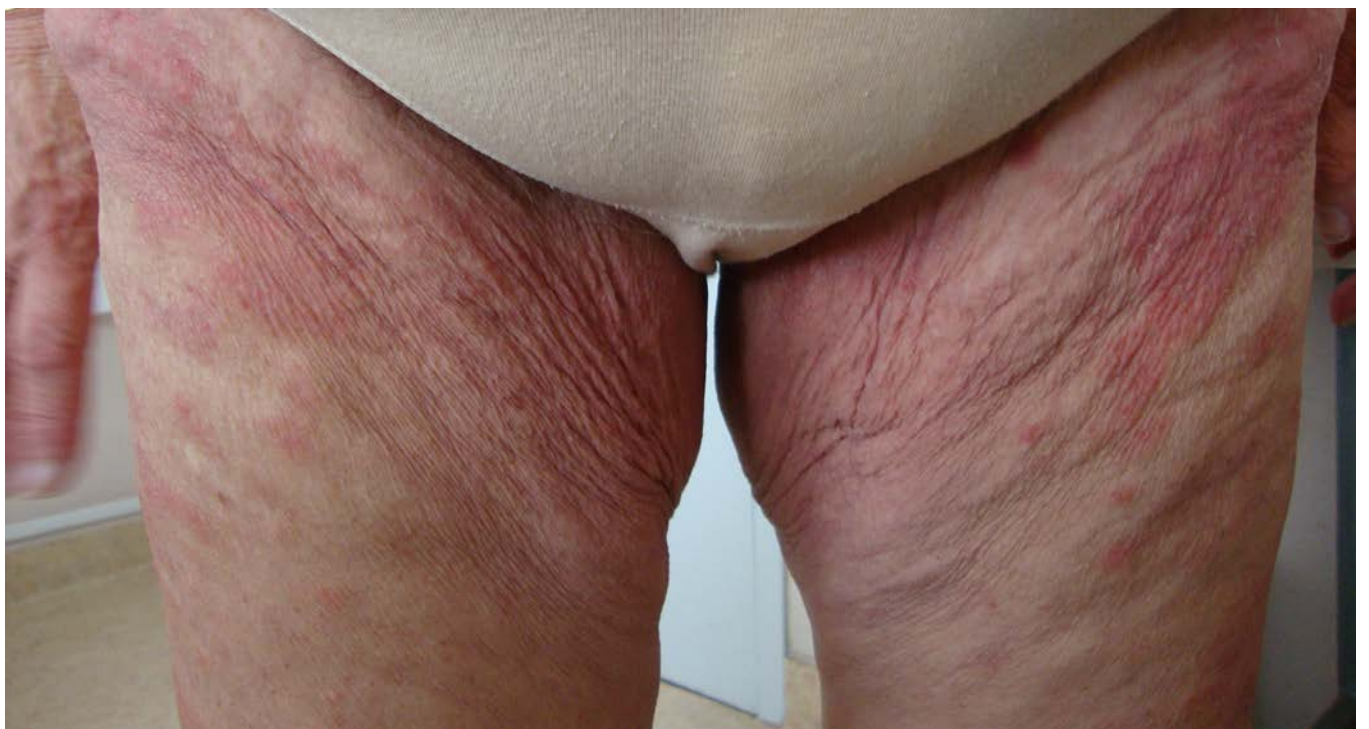

17.4. Farmacodermia por metformina 3.



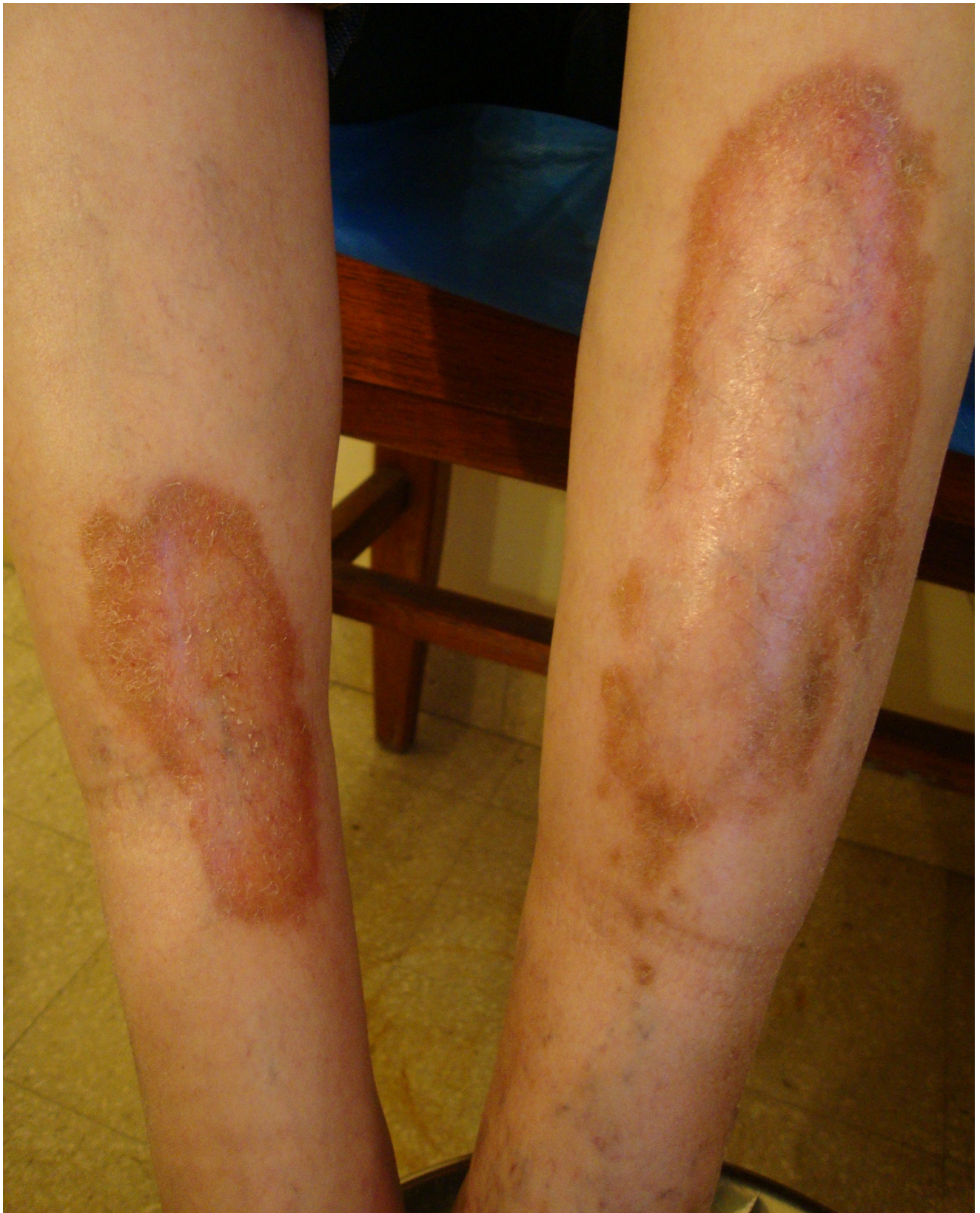

17.5 Necrobiosis lipoidica 1.



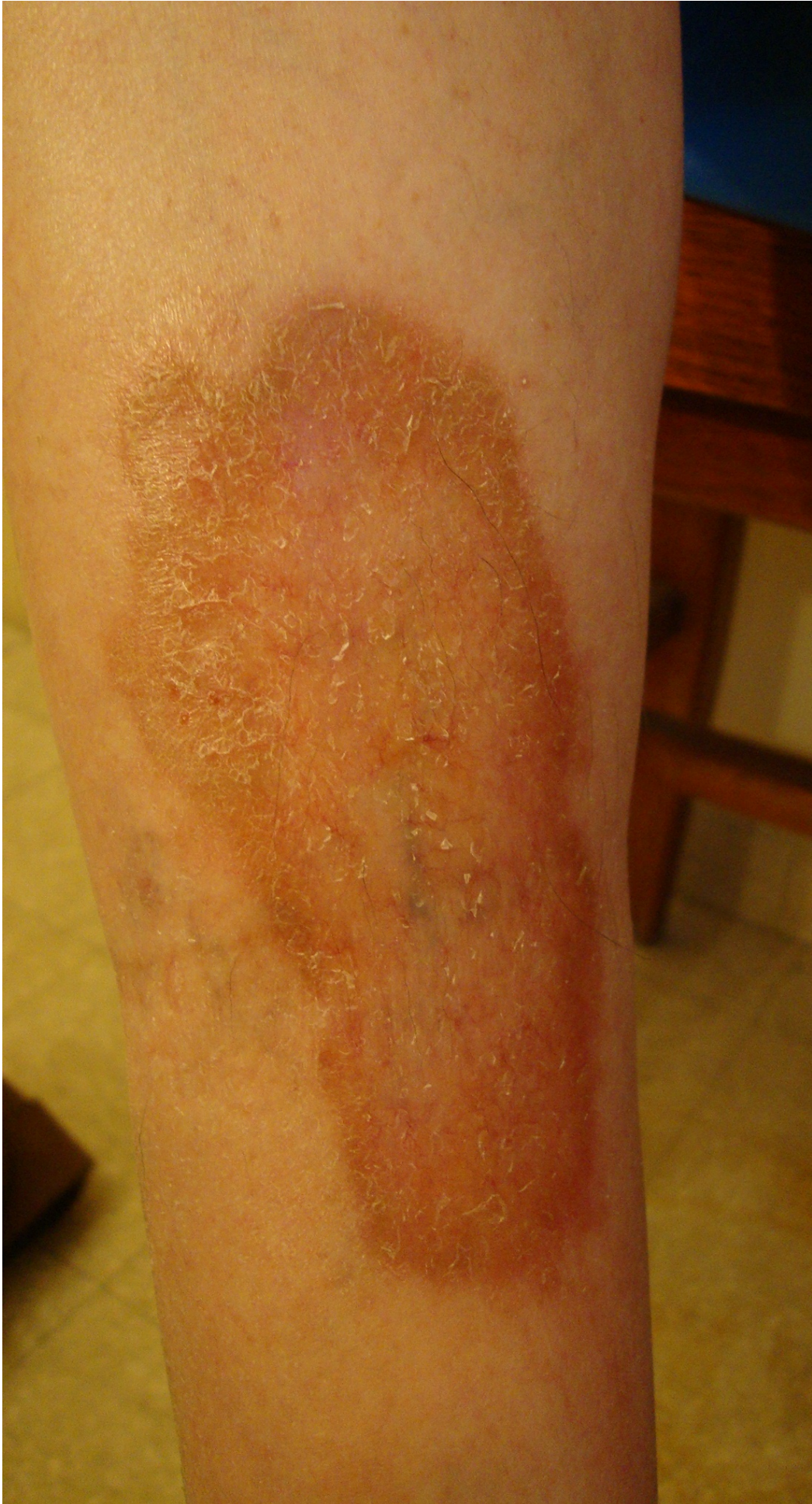

17.5 Necrobiosis lipóidica 2.



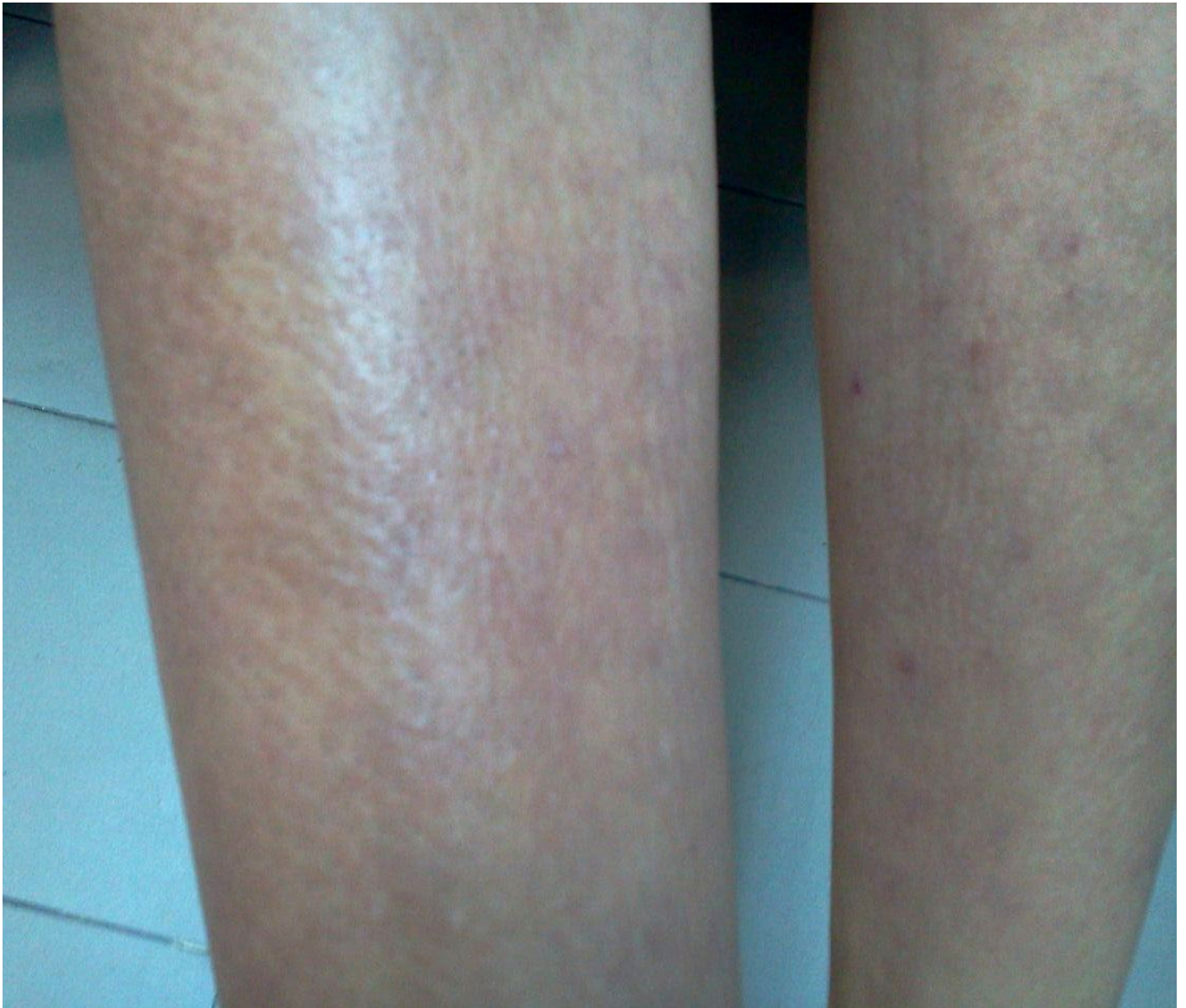

17.6. Mixedema pretibial.



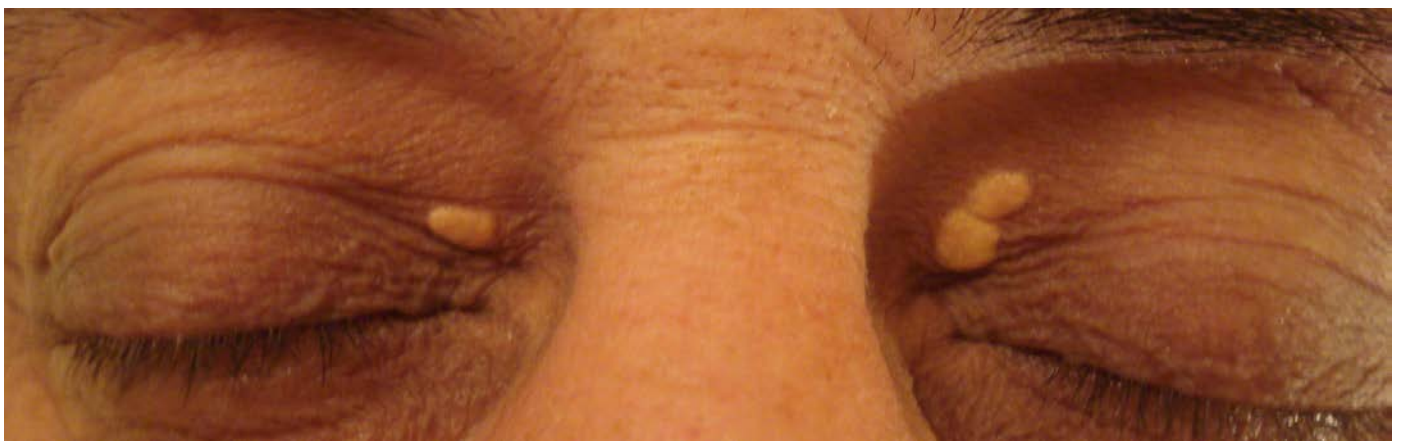

17.6. Xantelasmas



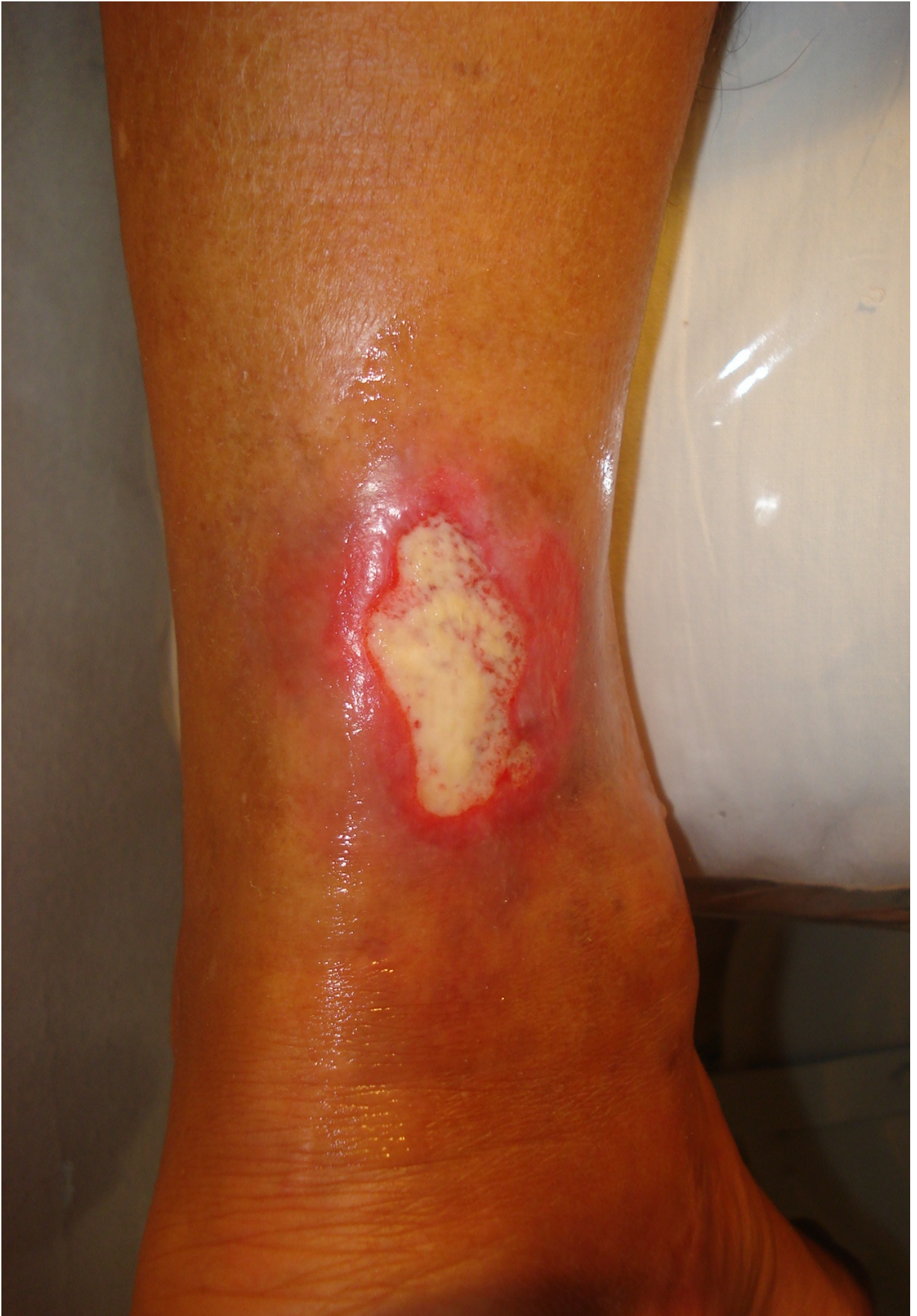

17.7. Úlcera diabética.



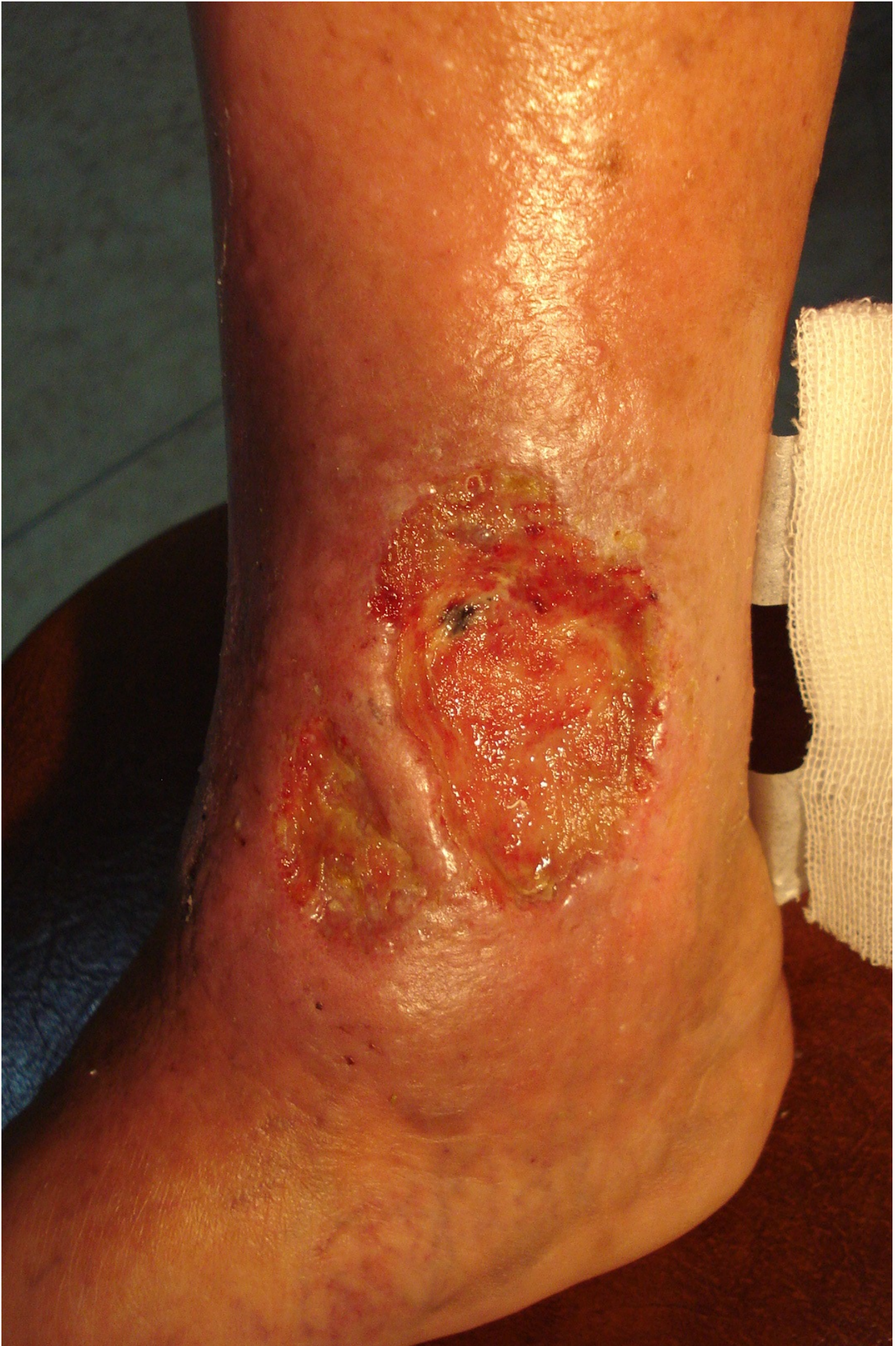

17.8. Úlcera hipertensiva 1.



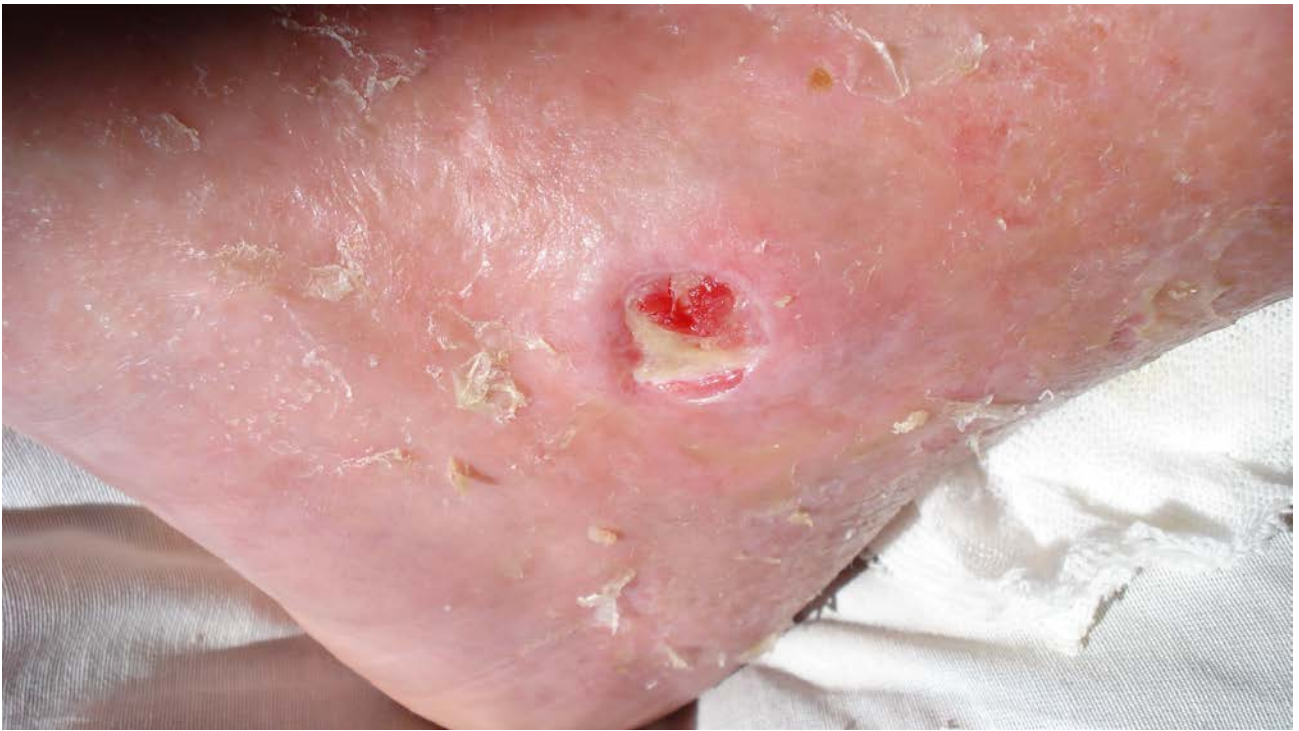

17.8. Úlcera hipertensiva 2.



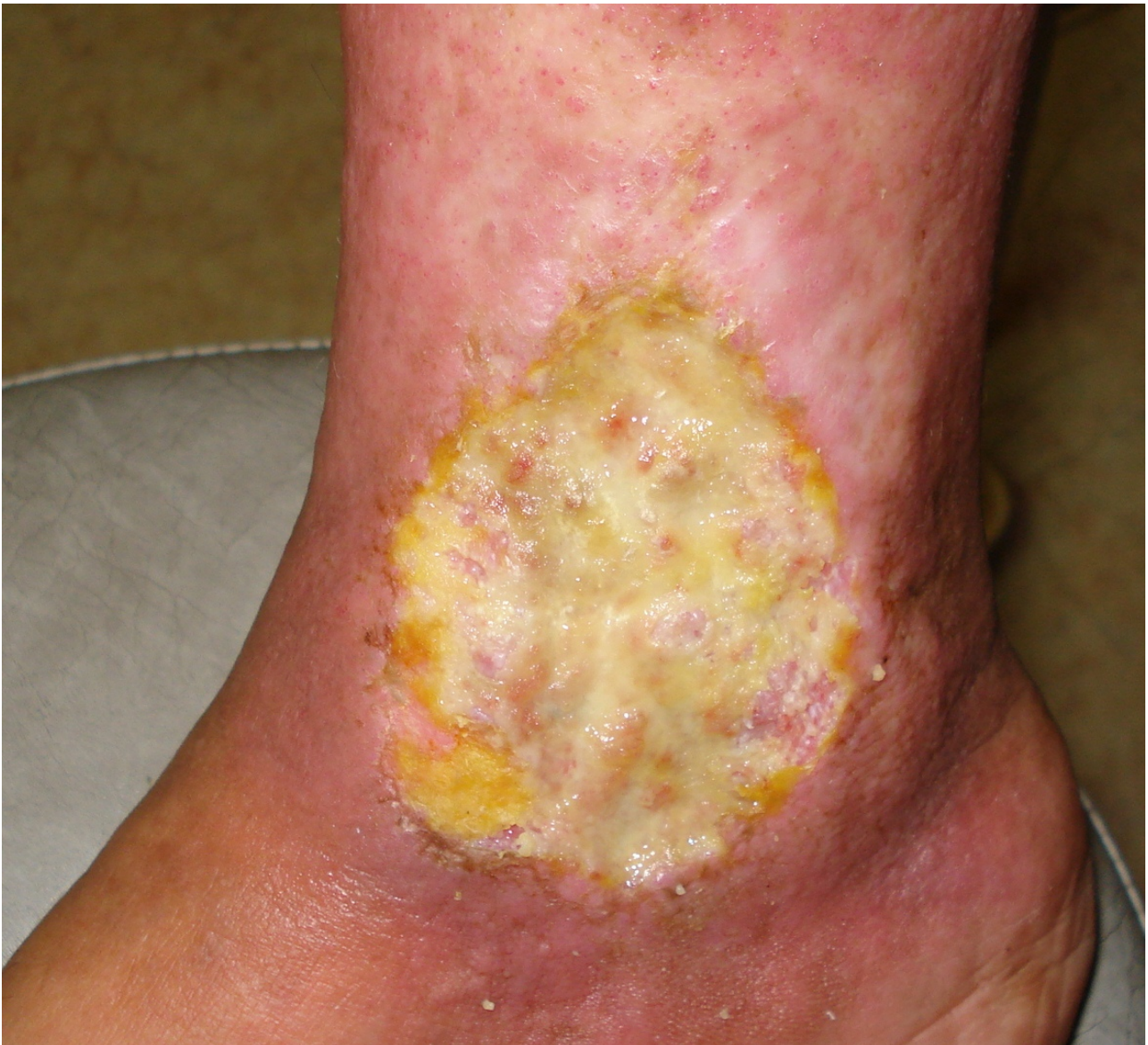

17.9. Úlcera varicosa.



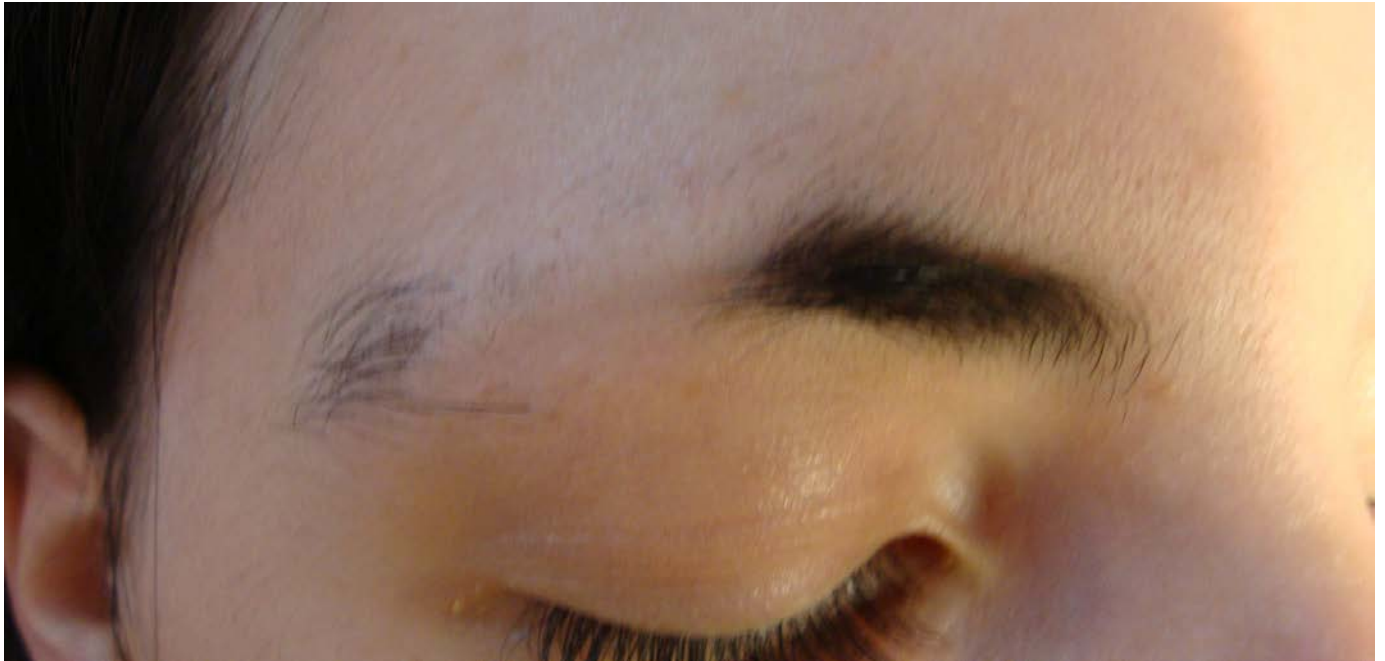

17.10. Alopecia areata. Hipotiroidismo 1.



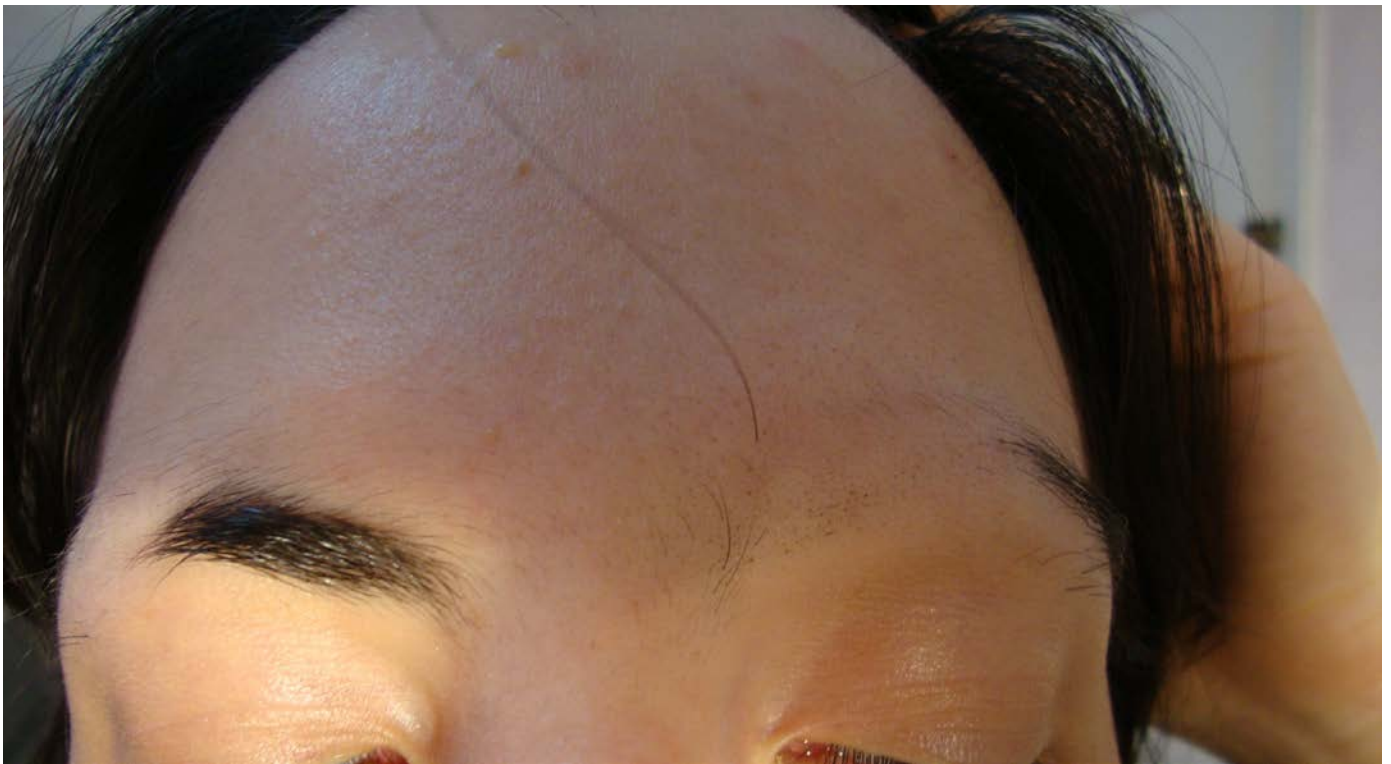

17.10. Alopecia areata. Hipotiroidismo 2.



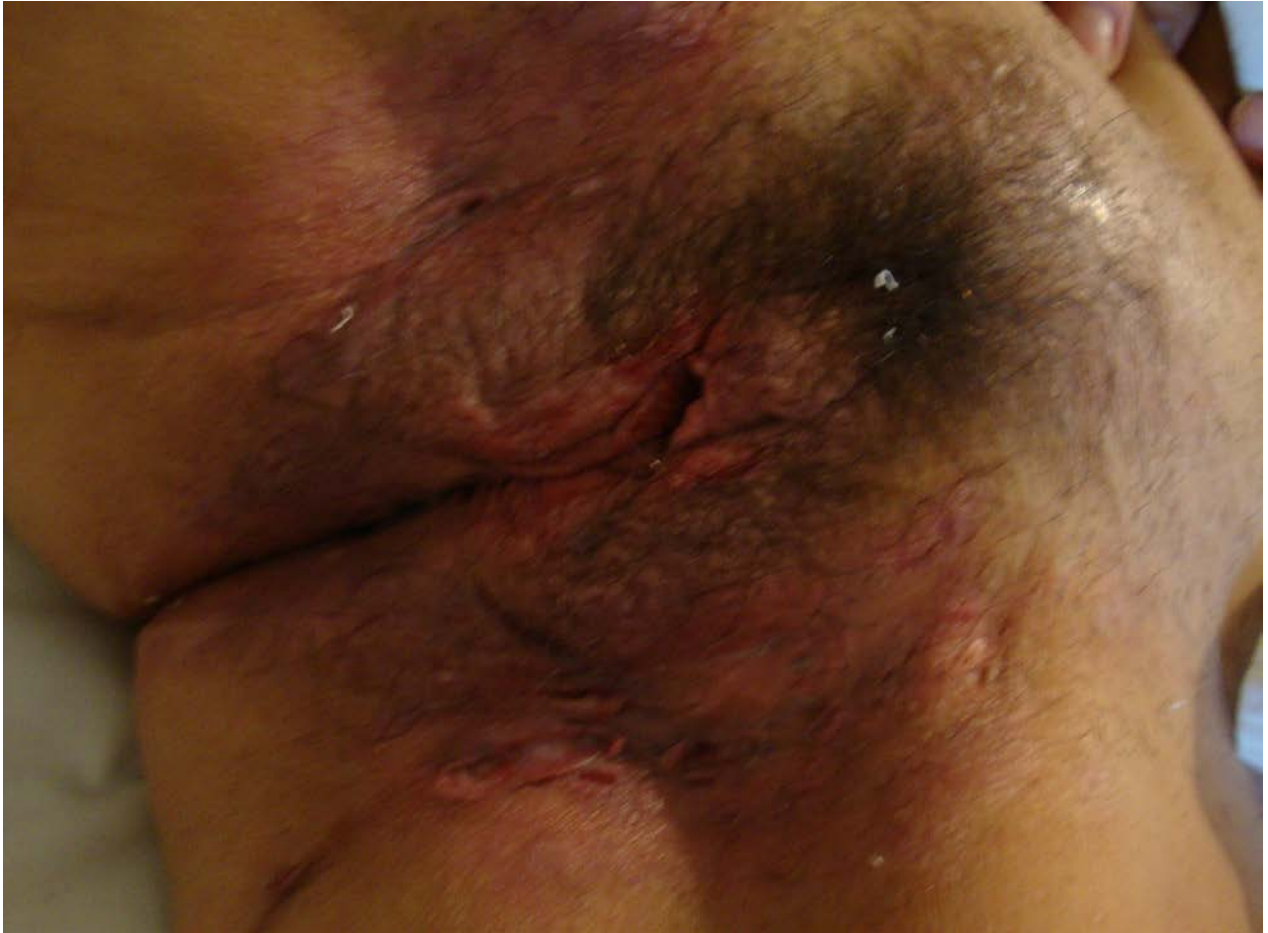

17.11. Enfermedad de Crohn cutánea 1.



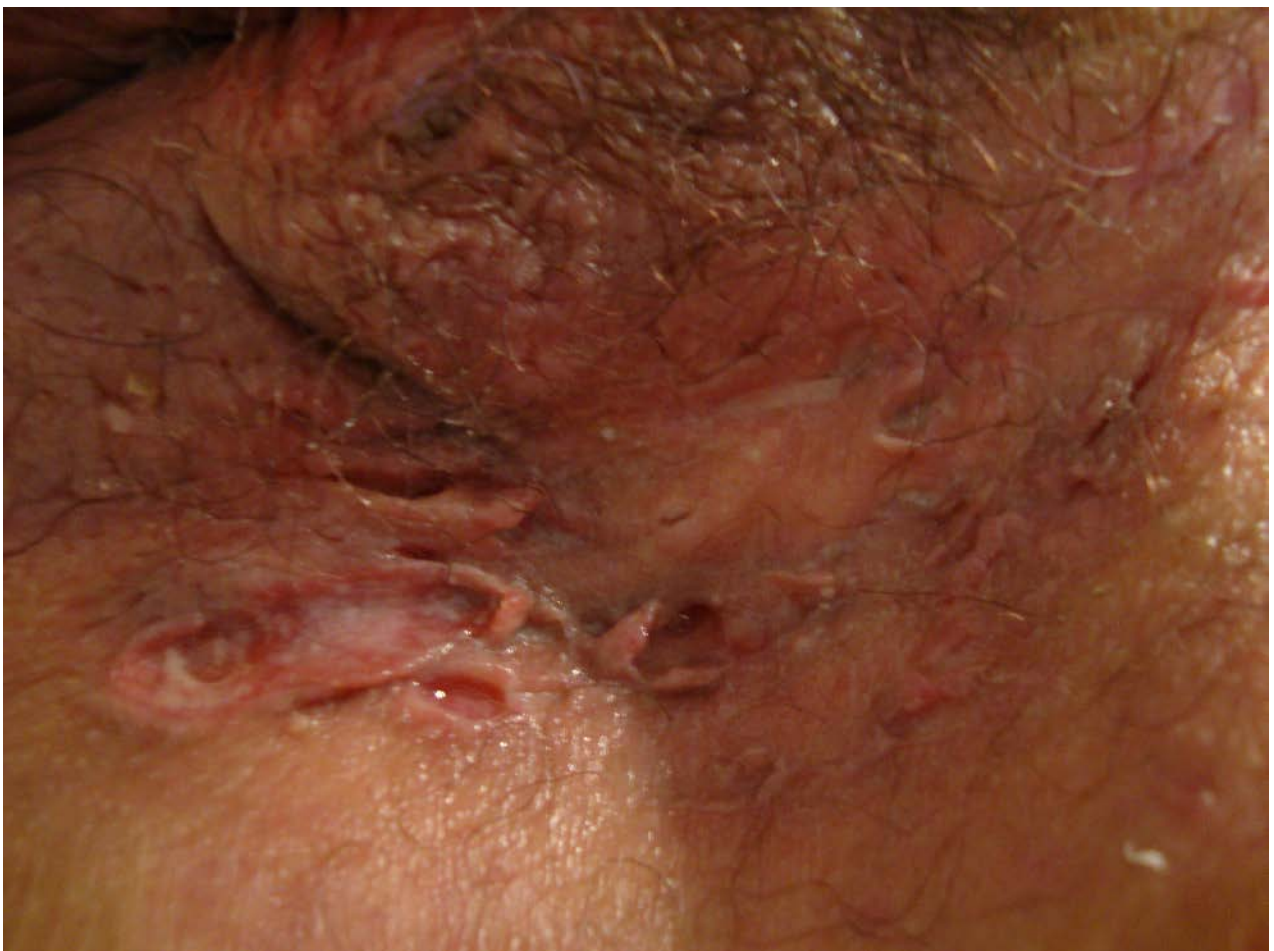

17.11. Enfermedad de Crohn cutánea 2.



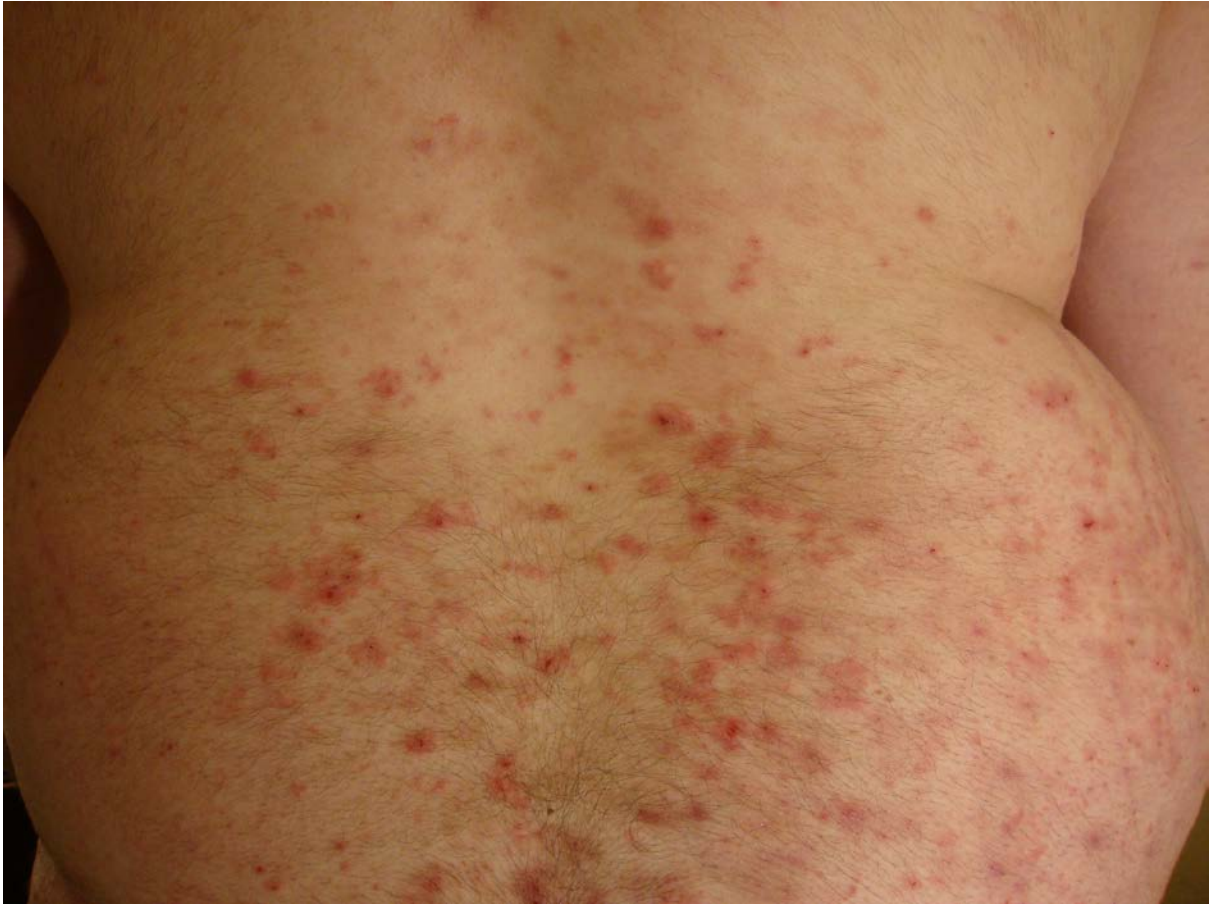

17.12. Dermatitis herpetiforme. Celiaquía 1.



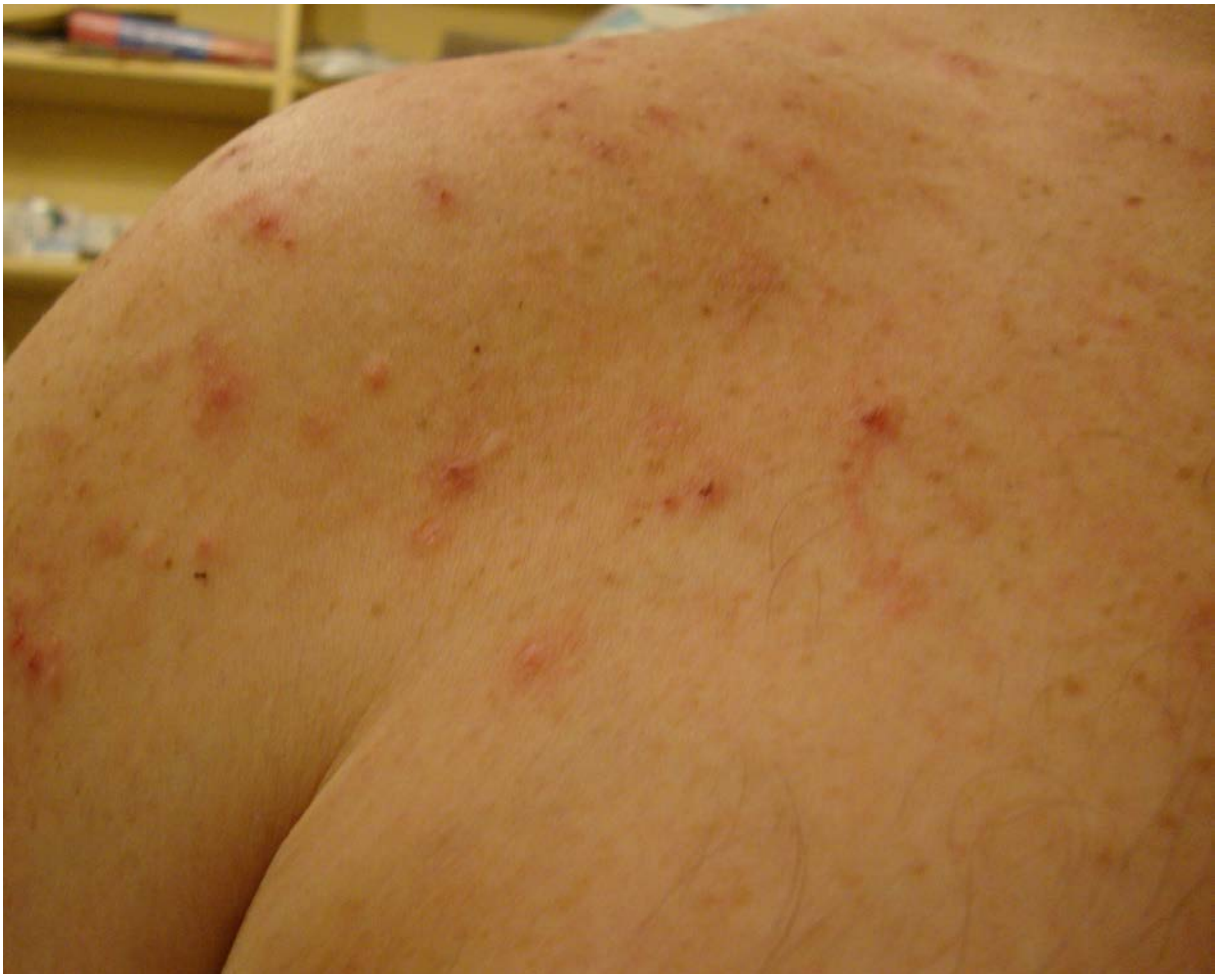

17.12. Dermatitis herpetiforme. Celiaquía 2.



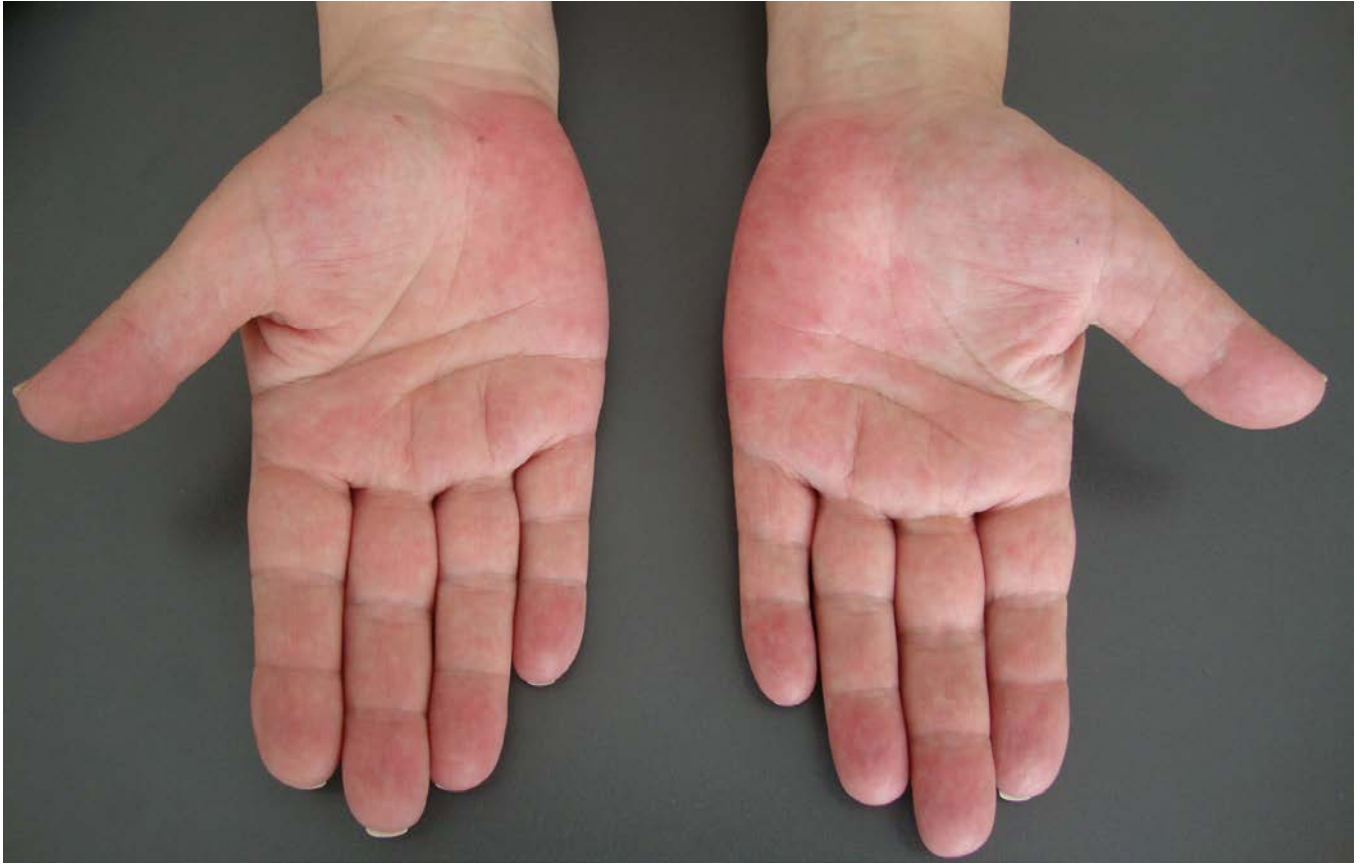

17.13. Enfermedad hepática crónica. Eritema palmar.



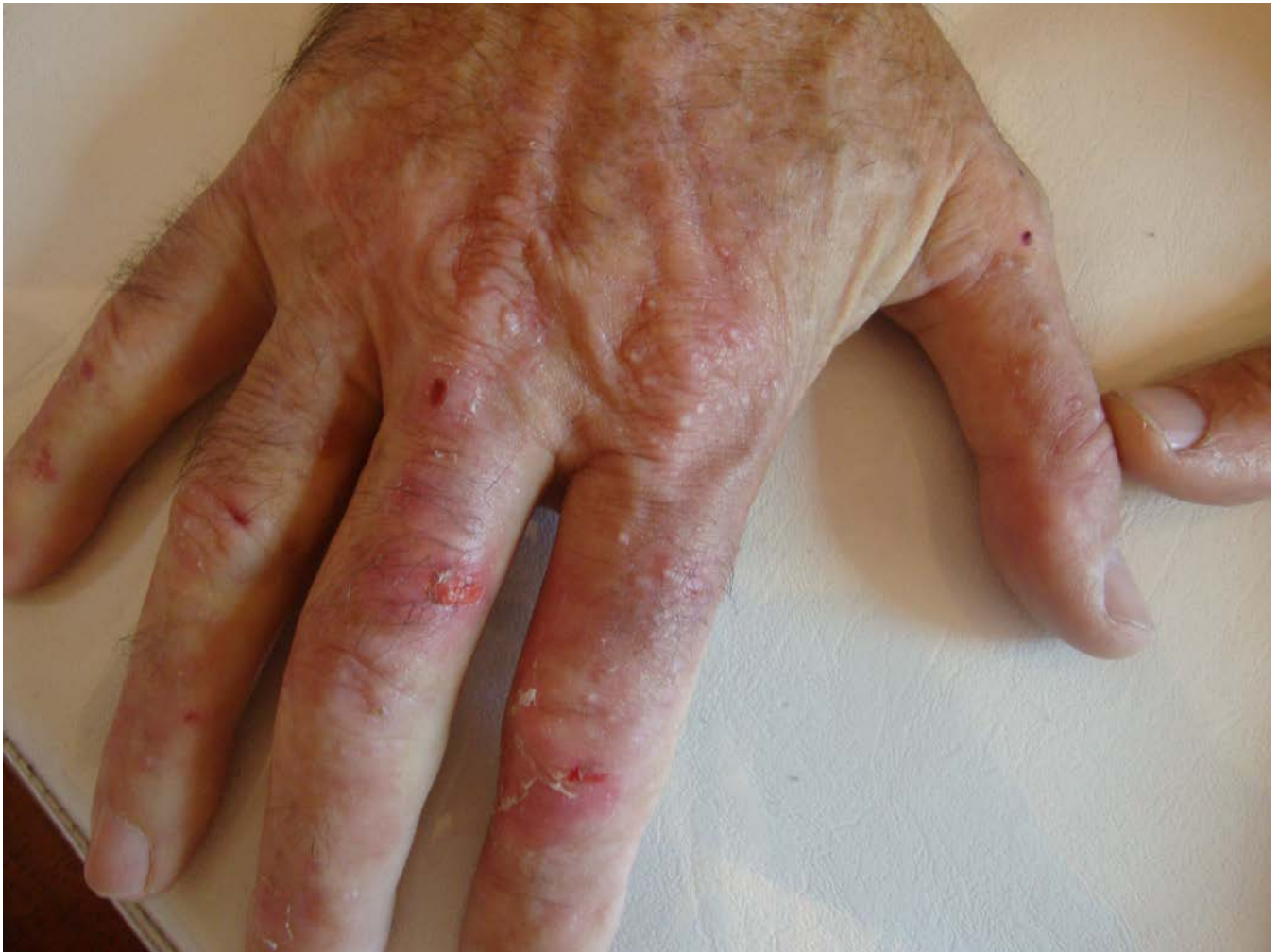

17.14. Porfiria cutánea tarda. Ampollas y quistes de Millium.



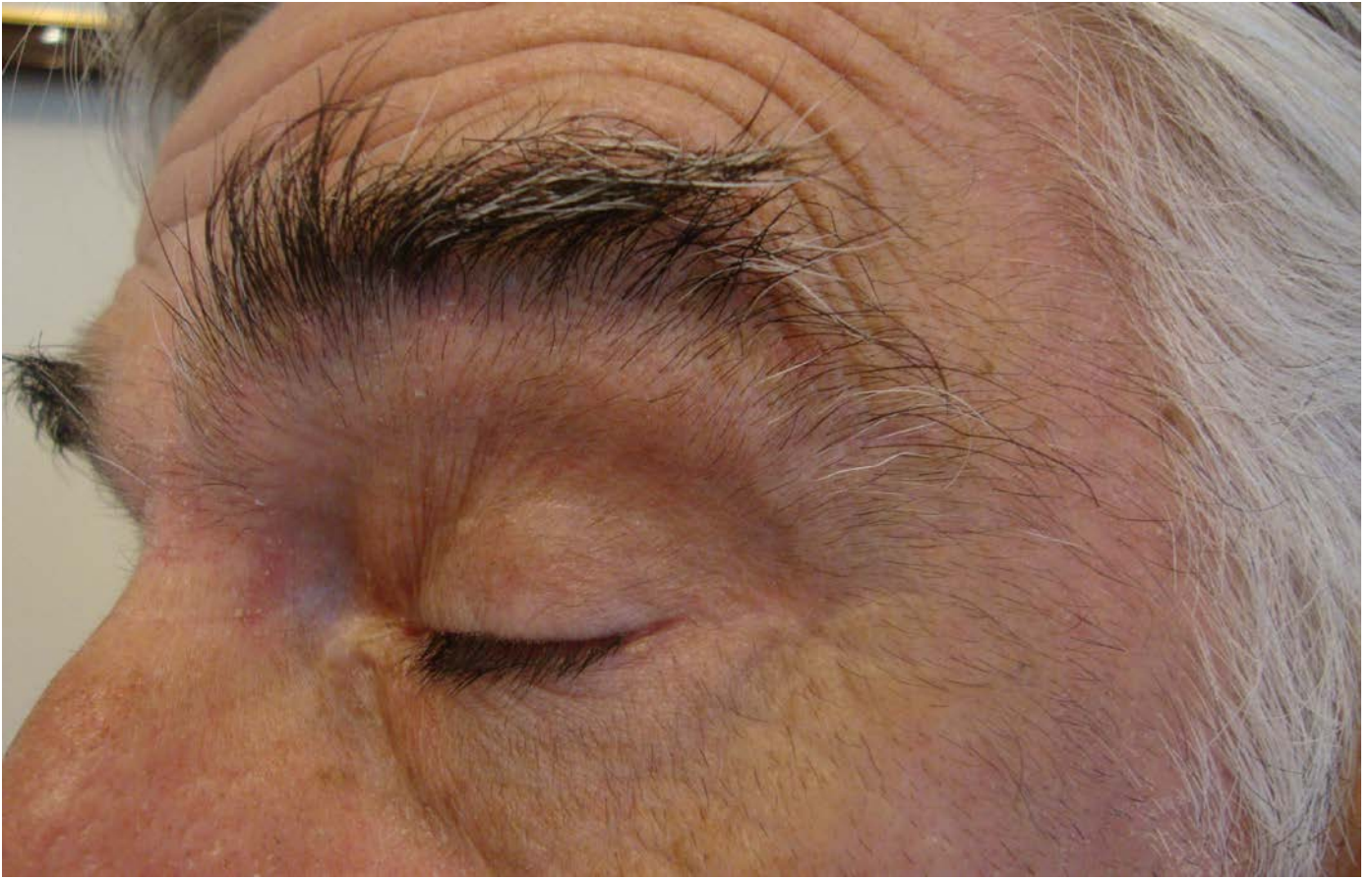

17.14. Porfiria cutánea tarda. Hipertrichosis.



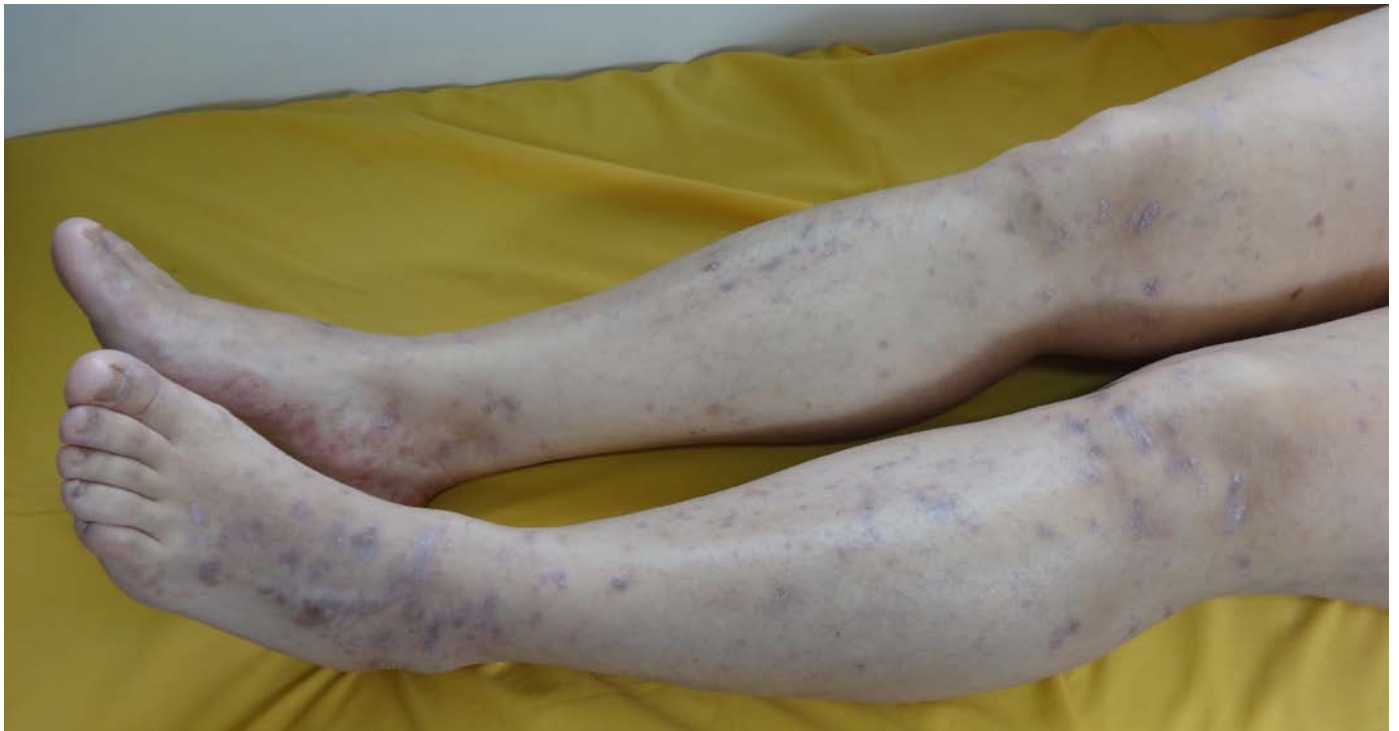

17.15. Colagenosis perforante en hemodializado.



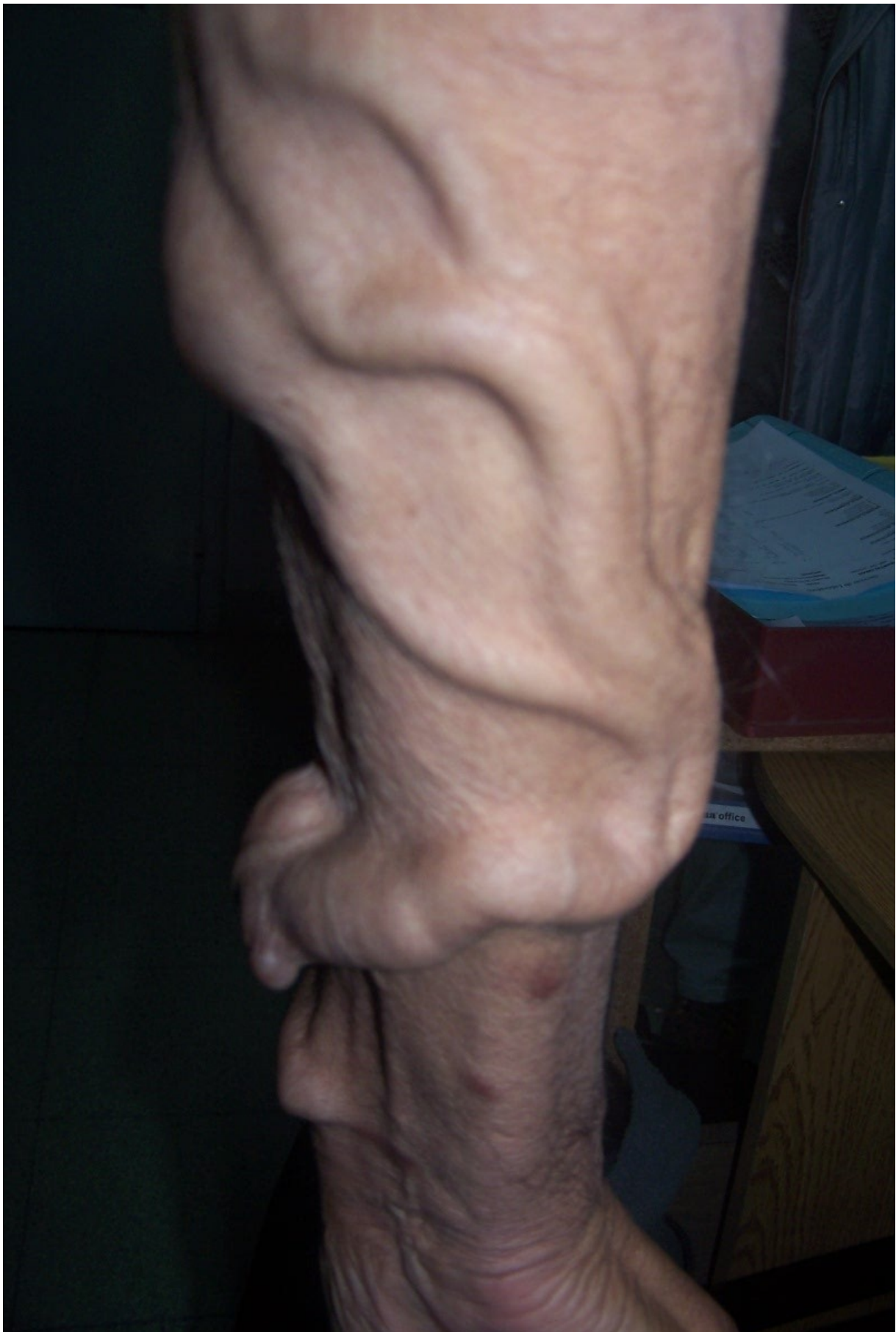

17.15. Fístula en paciente en diálisis.



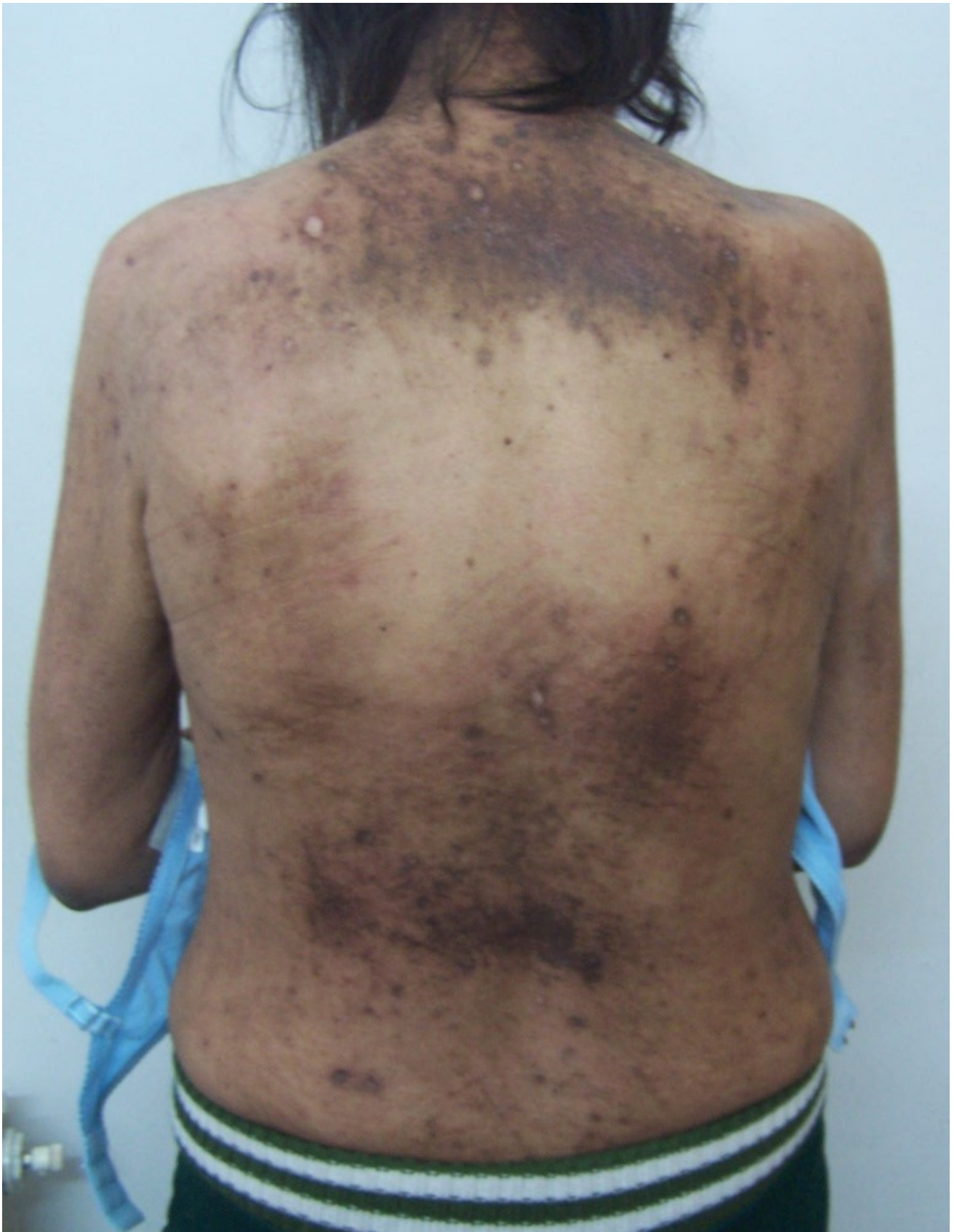

17.15. Pigmentación parda en insuficiencia renal crónica por hemosiderosis.



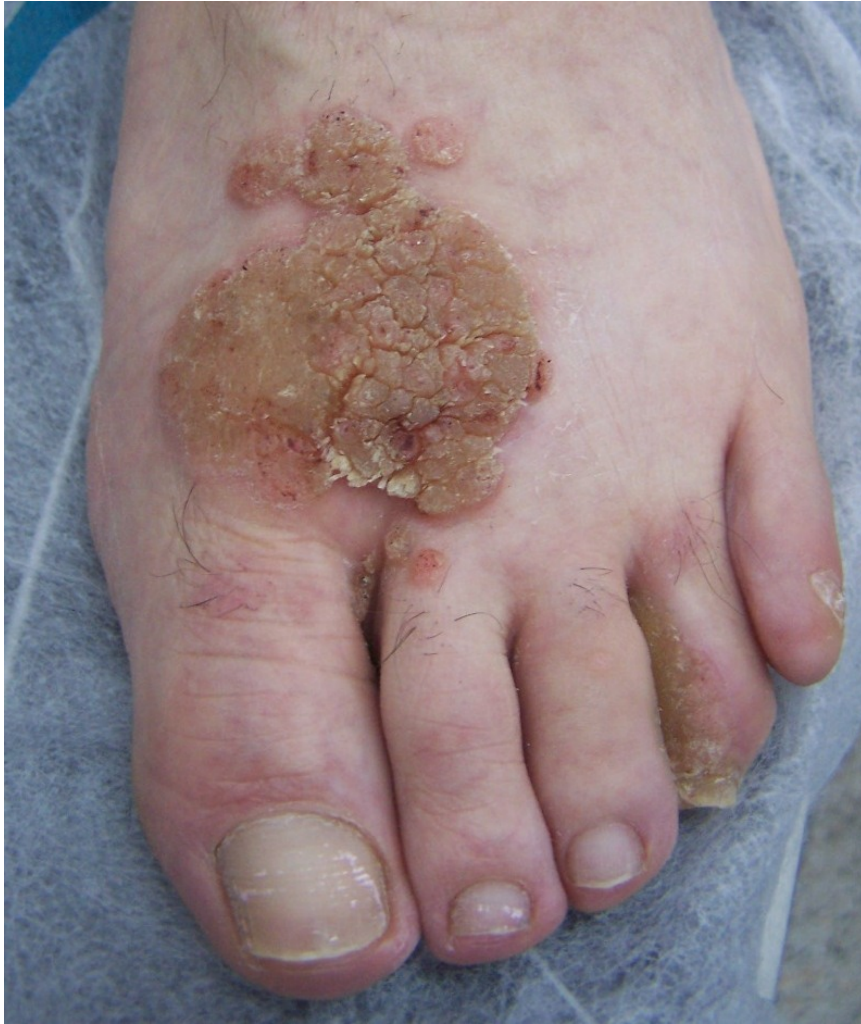

17.15. Verruga recalcitrante en insuficiencia renal crónica.



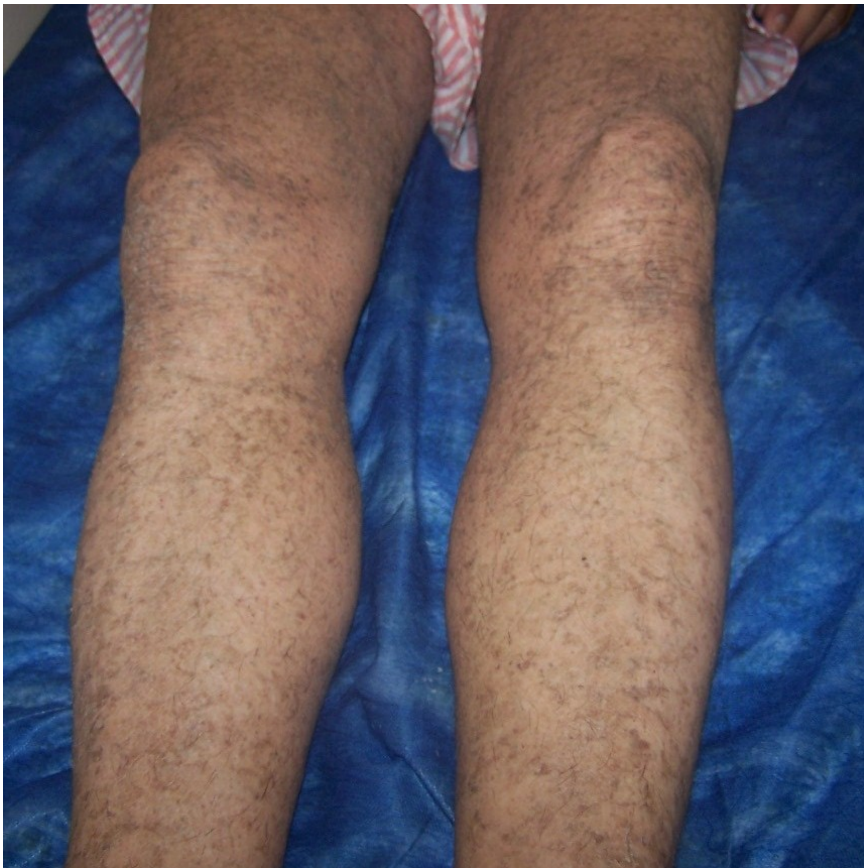

17.15. Xerodermia en insuficiencia renal crónica 1.



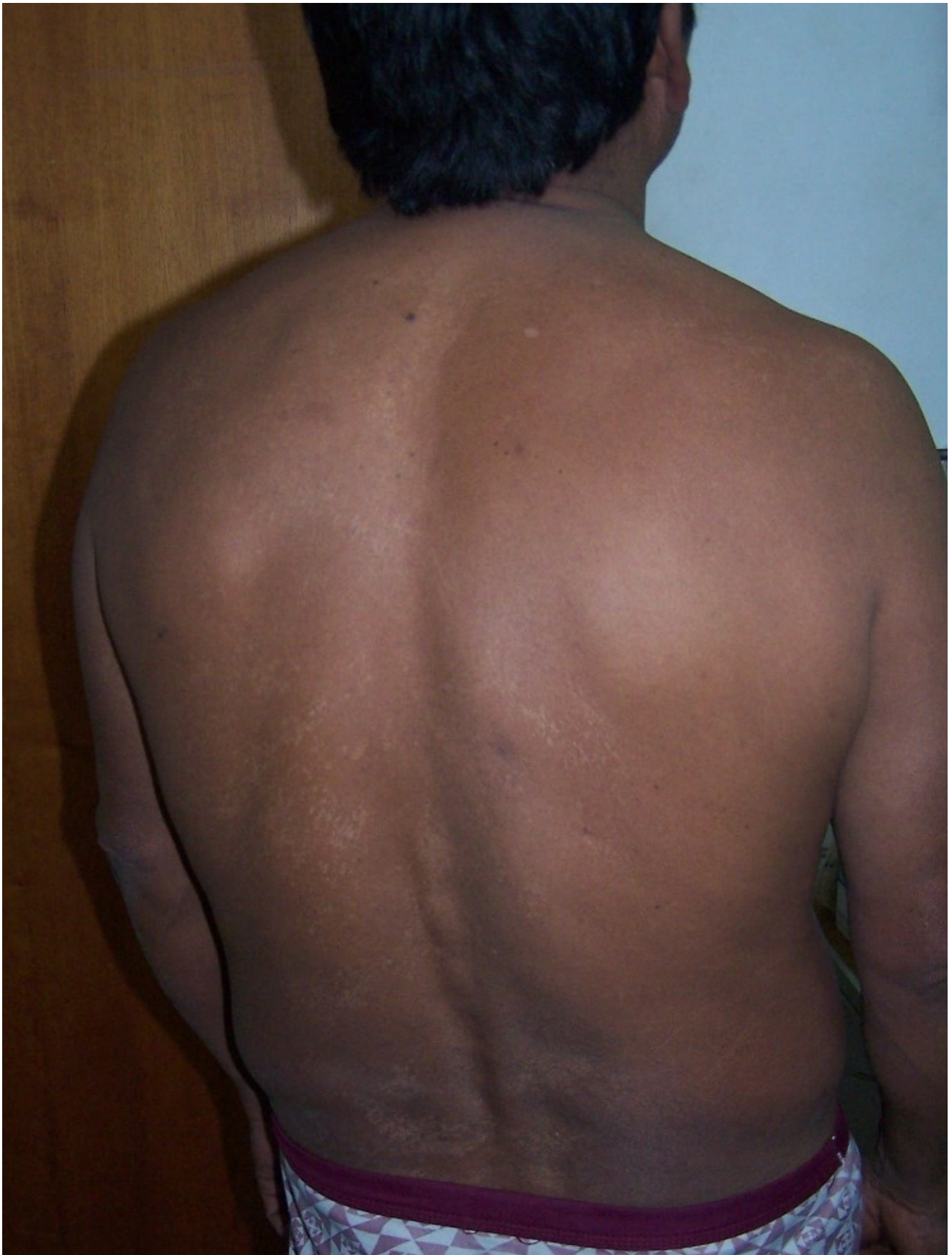

17.15. Xerodermia en insuficiencia renal crónica 2.



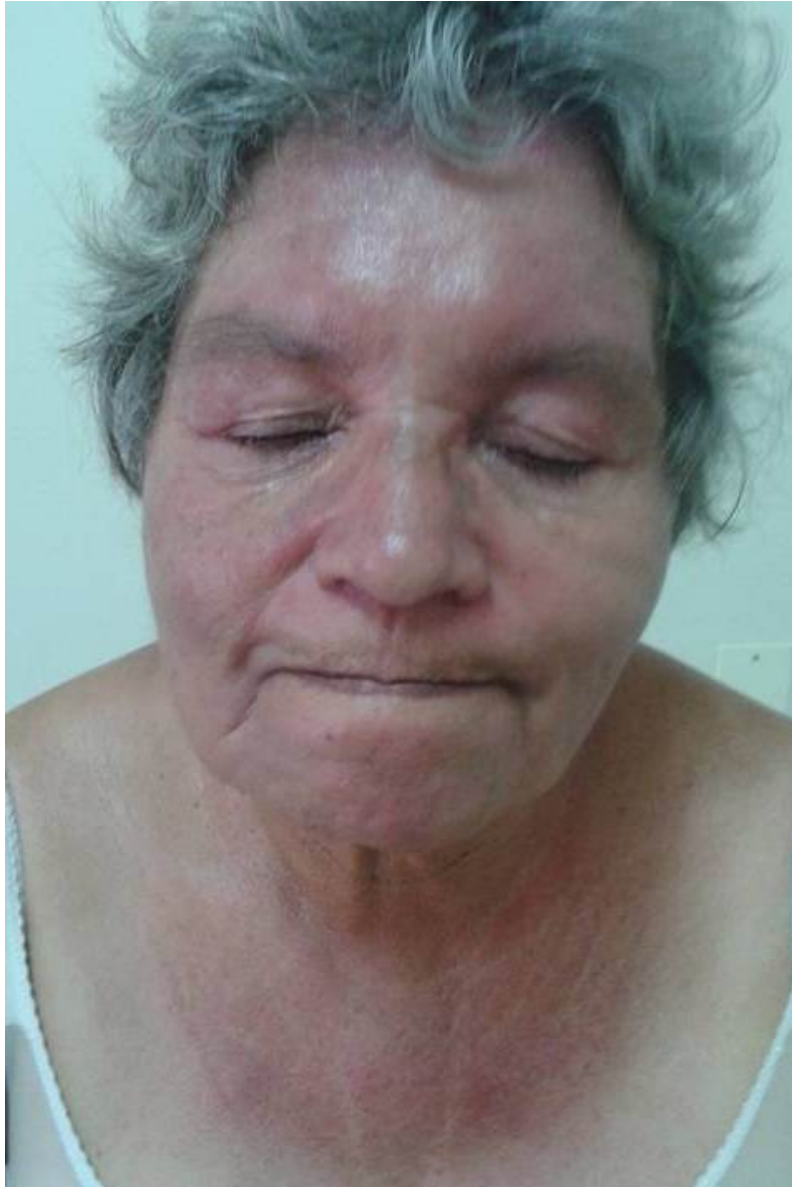

17.16. Dermatomiositis 1.



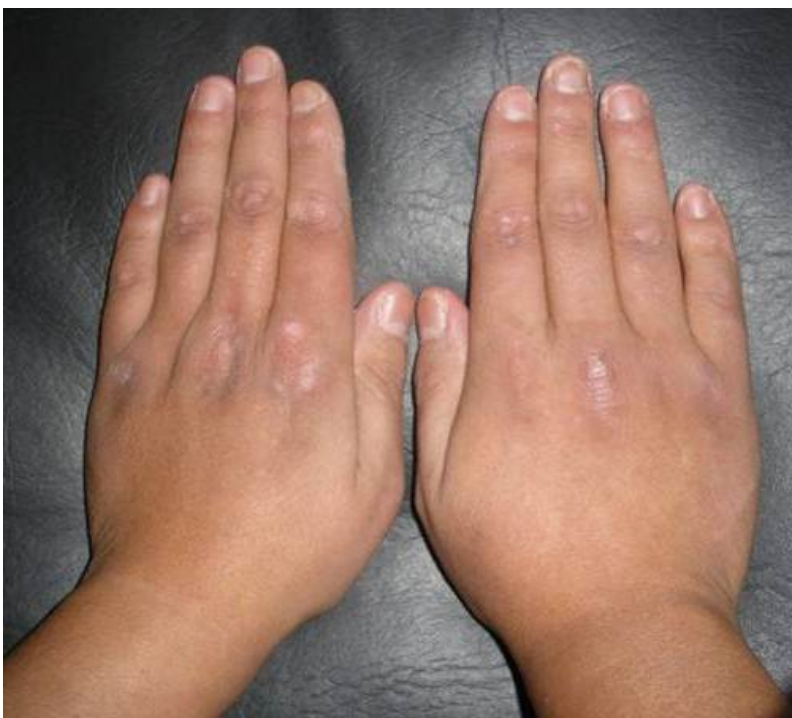

17.16. Dermatomiositis 2.



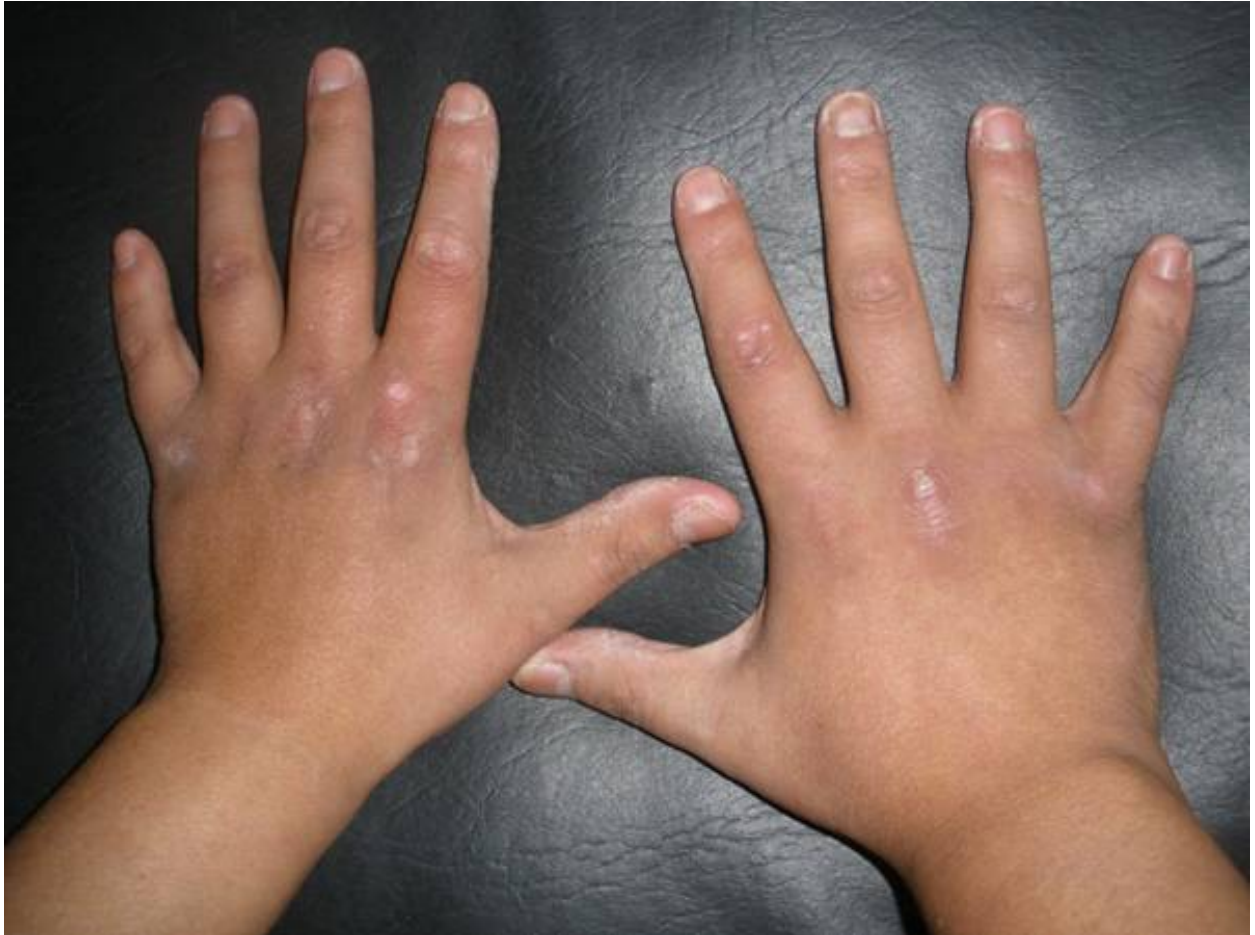

17.16. Dermatomiositis 3.



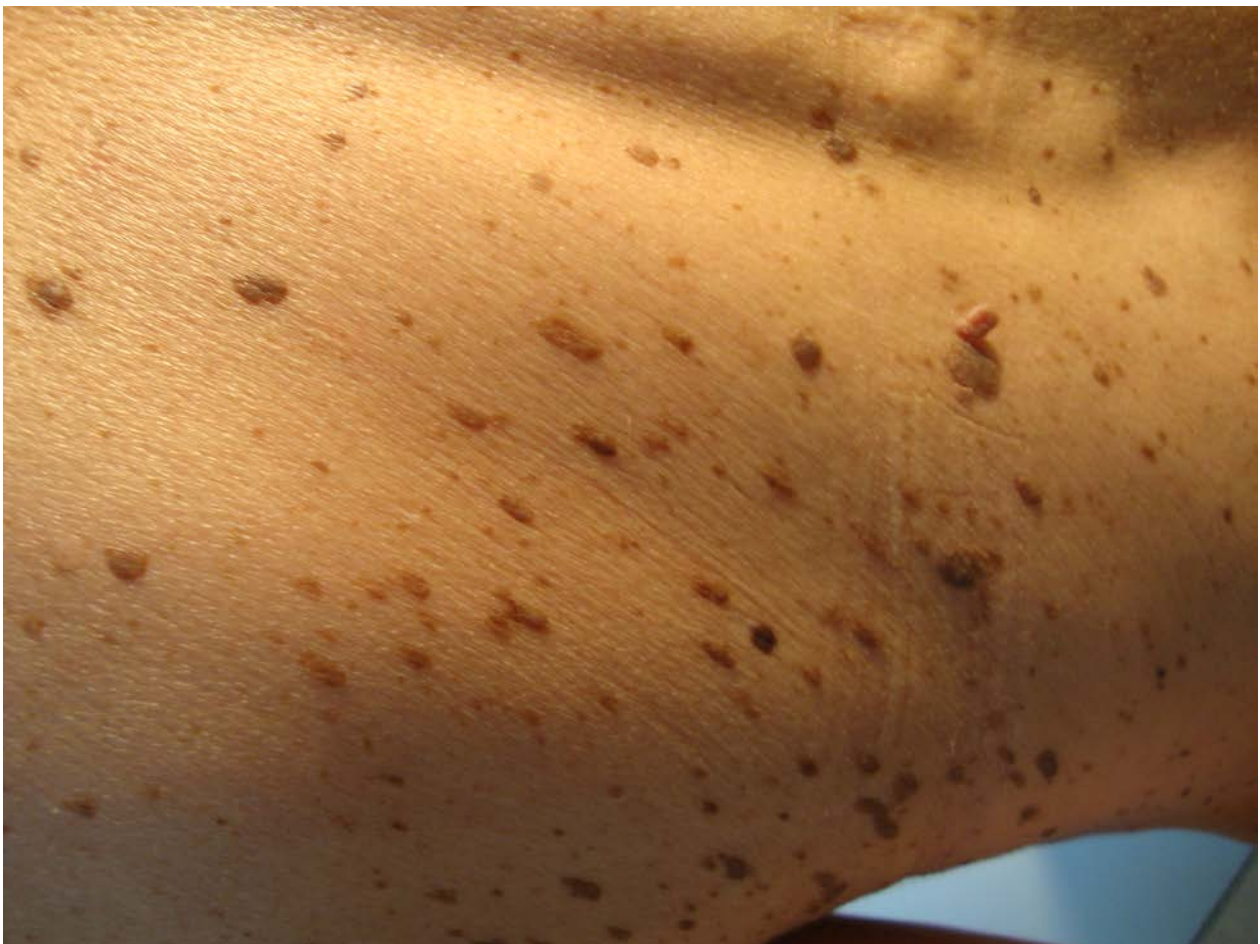

17.17. Signo de Leser Trélat

Dermatología : pautas básicas para su aprendizaje / Stella Maris Beatriz Ingratta ... [et al.] ; compilado por Stella Maris Beatriz Ingratta ; coordinación general de Liliana Beatriz Manzo ; Griselda Mariela Caserio. - 1a edición para el alumno - La Plata : Universidad Nacional de La Plata, 2017.

Libro digital, PDF

Archivo Digital: descarga y online
ISBN 978-950-34-1455-2

1. Dermatología. 2. Enfermedades de la Piel. I. Ingratta, Stella Maris Beatriz II. Ingratta, Stella Maris Beatriz, comp. III. Manzo, Liliana Beatriz, coord. IV. Caserio, Griselda Mariela , coord.

Diseño de tapa: Dirección de Comunicación Visual de la UNLP

Universidad Nacional de La Plata – Editorial de la Universidad de La Plata
47 N.º 380 / La Plata B1900AJP / Buenos Aires, Argentina
+54 221 427 3992 / 427 4898
edulp.editorial@gmail.com
www.editorial.unlp.edu.ar

Edulp integra la Red de Editoriales Universitarias Nacionales (REUN)

Primera edición, 2017
ISBN 978-950-34-1455-2
© 2017 - Edulp

n
naturales



UNIVERSIDAD
NACIONAL
DE LA PLATA